С.Ж.АСФЕНДИЯРОВ АТЫНДАҒЫ

ҚАЗАҚ ҰЛТТЫҚ МЕДИЦИНА УНИВЕРСИТЕТІ

КАЗАХСКИЙ НАЦИОНАЛЬНЫЙ МЕДИЦИНСКИЙ

УНИВЕРСИТЕТ ИМЕНИ С.Д. АСФЕНДИЯРОВА

Тема: Пороки развития уздечек губ и языка,мелкое предверие полости рта

Выполнила: Аманжолова Аяжан
Факультет: стоматология
группа: 12-002-01

Алматы 2016

Что такое френулотомия?

3 степени аномалий уздечки языка.

Диагноз

Классификация видов короткой уздечки языка.

Диагноз

Что это такое?

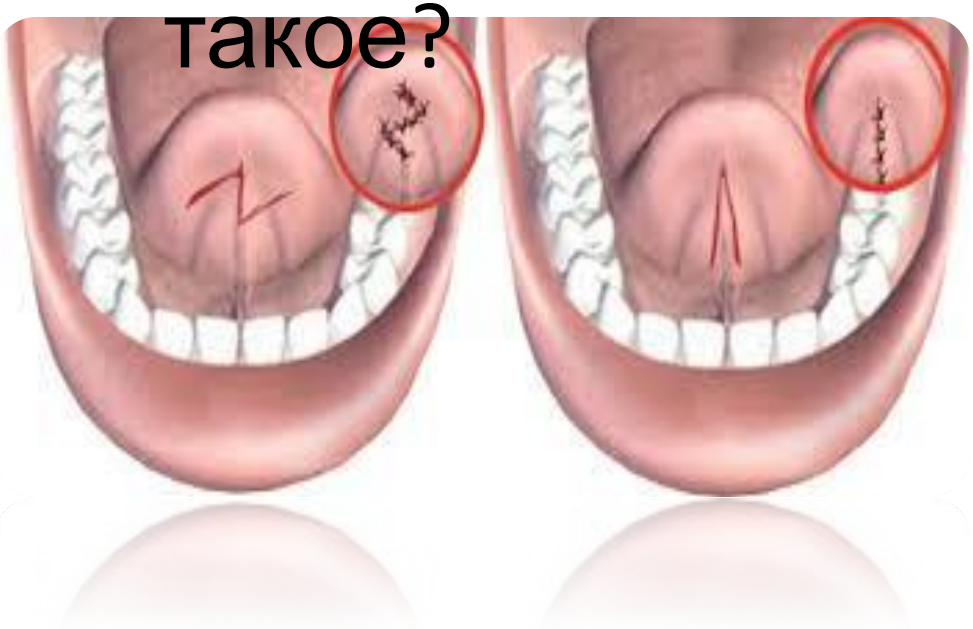

Френулотомия это

поперечное пересечение складки слизистой оболочки при условии тонкой уздечки

Уздечка языка: 3 степени аномалии

Лёгкая Средняя Тяжёлая

Короткая уздечка верхней губы ,ножка уздечки прикрепляется к сосочку между центральными резцами

Существует 5 видов аномального развития перемычки:

1. прозрачная, тонкая, слегка сдерживает функциональность языка;
2. полупрозрачная, тонкая, при подъеме языка его окончание раздваивается в виде «сердца»;
3. непрозрачная, толстая, при выдвижении вперед языка кончик его подвернут, задняя часть приподнята;
4. короткая, сращивается с мышцами языка (наблюдается при расщелинах неба и губы);
5. уздечка почти отсутствует, тесно переплетена с мышцами языка.

Мелкое предверие полости рта, комплексное лечение

Мелкое предверие полости рта, комплексное лечение

Френулопластика уздечки языка

Если уздечка языка имеет вид плотного и широкого тяжа, выполняют пластику встречными треугольными лоскутами по А.А.Лимбергу или Диффенбаху.