

**С.Ж.АСФЕНДИЯРОВ АТЫНДАҒЫ  
ҚАЗАҚ ҰЛТТЫҚ МЕДИЦИНА  
УНИВЕРСИТЕТІ**



**КАЗАХСКИЙ НАЦИОНАЛЬНЫЙ  
МЕДИЦИНСКИЙ УНИВЕРСИТЕТ ИМЕНИ С.  
Д.АСФЕНДИЯРОВА**

**Модуль терапевтической стоматологии**

  
**СРС**

**На тему:  
Симптомы и синдромы в клинике терапевтической  
стоматологии**

Выполнила: Темирболат У.Т  
Ст.09-007-1

# План:



- **1. Введение**
- **2. Симптомы при лейкоплакии**
- **3. Симптомы при болезнях крови**
- **4. Симптомы и синдромы пузырчатки**
- **5. Симптомы и синдромы при заболеваниях ЖКТ**
- **6. Симптомы при сифилисе**
- **7. Литература**

## *Введение*



**Семиотика** — это учение о симптомах болезни и их диагностическом значении». Симптомами болезни считаются те или иные отклонения от принятой нормы в структуре или функции органов/тканей либо организма в целом. Таким образом, одной из основных для семиотики являются проблемы нормы и отклонений от нее.

# Симптомы лейкоплакии

- Симптом «булыжной мостовой».
- «Ожог ляписом».
- «Папиросная бумага».
- Поверхность, «изъеденная молью» (мягкая лейкоплакия).  
«Волосистая» лейкоплакия – при ВИЧ-инфекции.

# *Симптом «Папиросная бумага»*



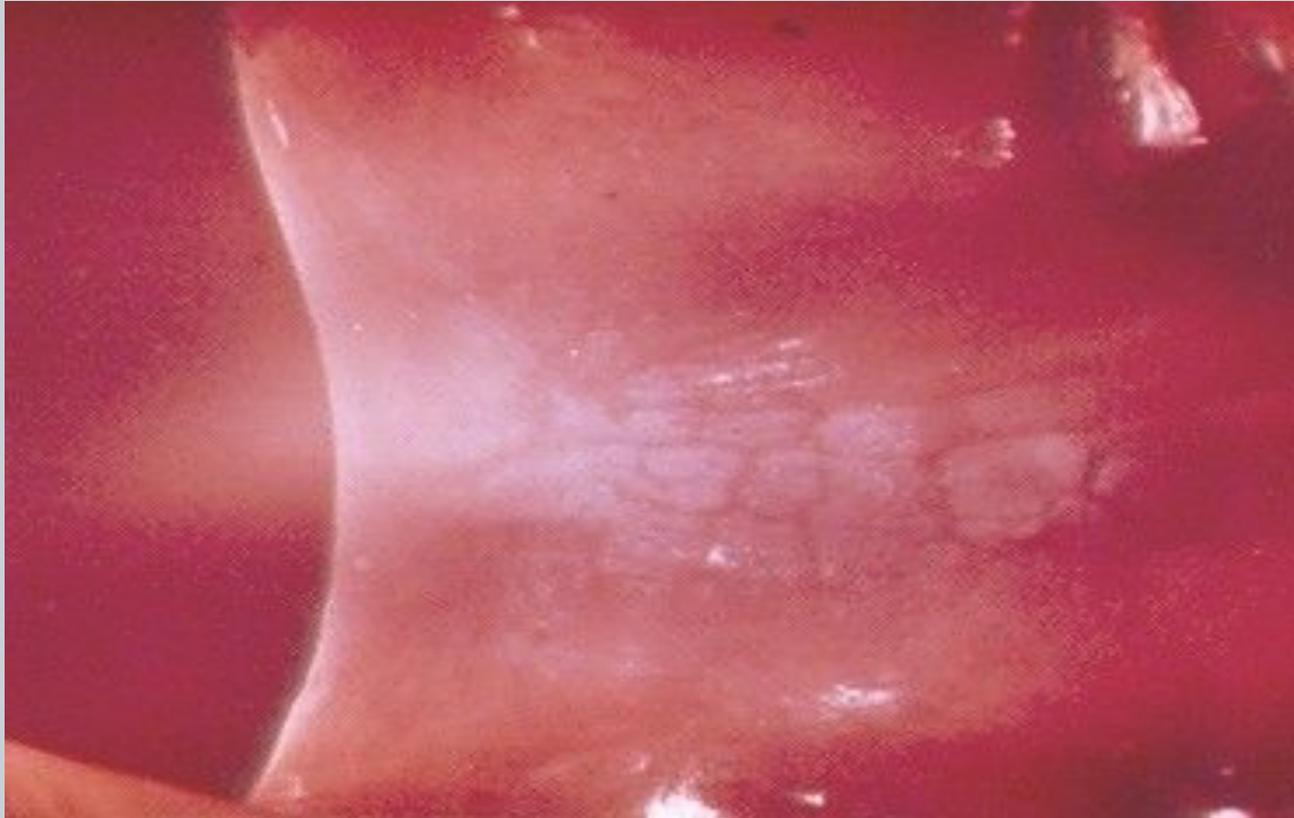

## **«Симптом «бульжновой мостовой»».**



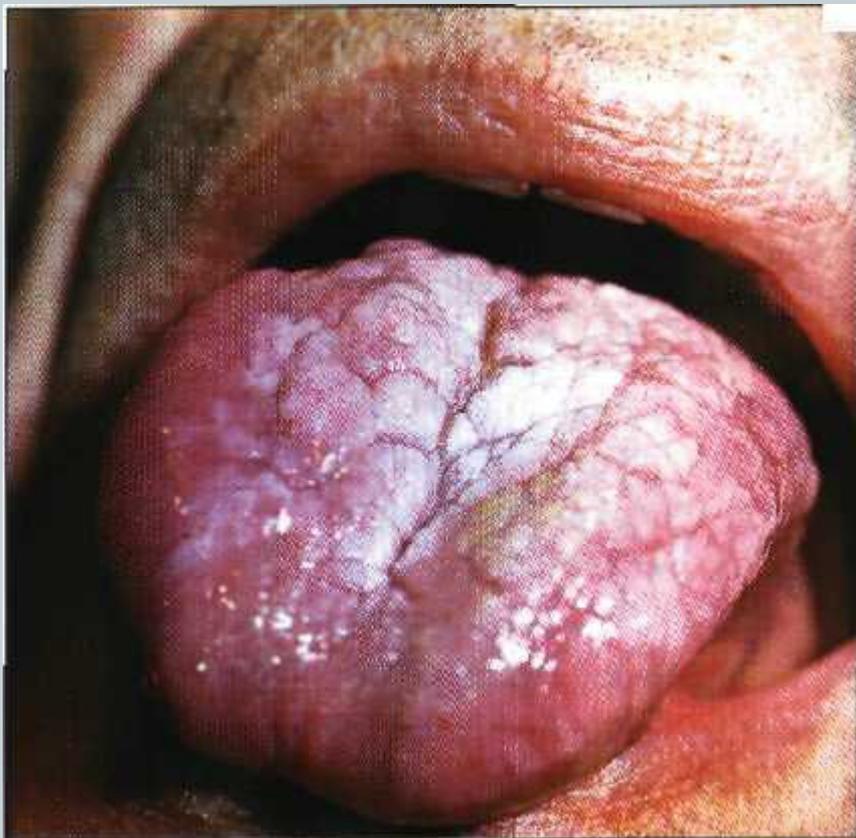

Развивается на фоне складчатости языка, выступающие участки ороговевают сильнее — поверхность языка напоминает бульжновую мостовую

# Поверхность, «изъеденная молью»



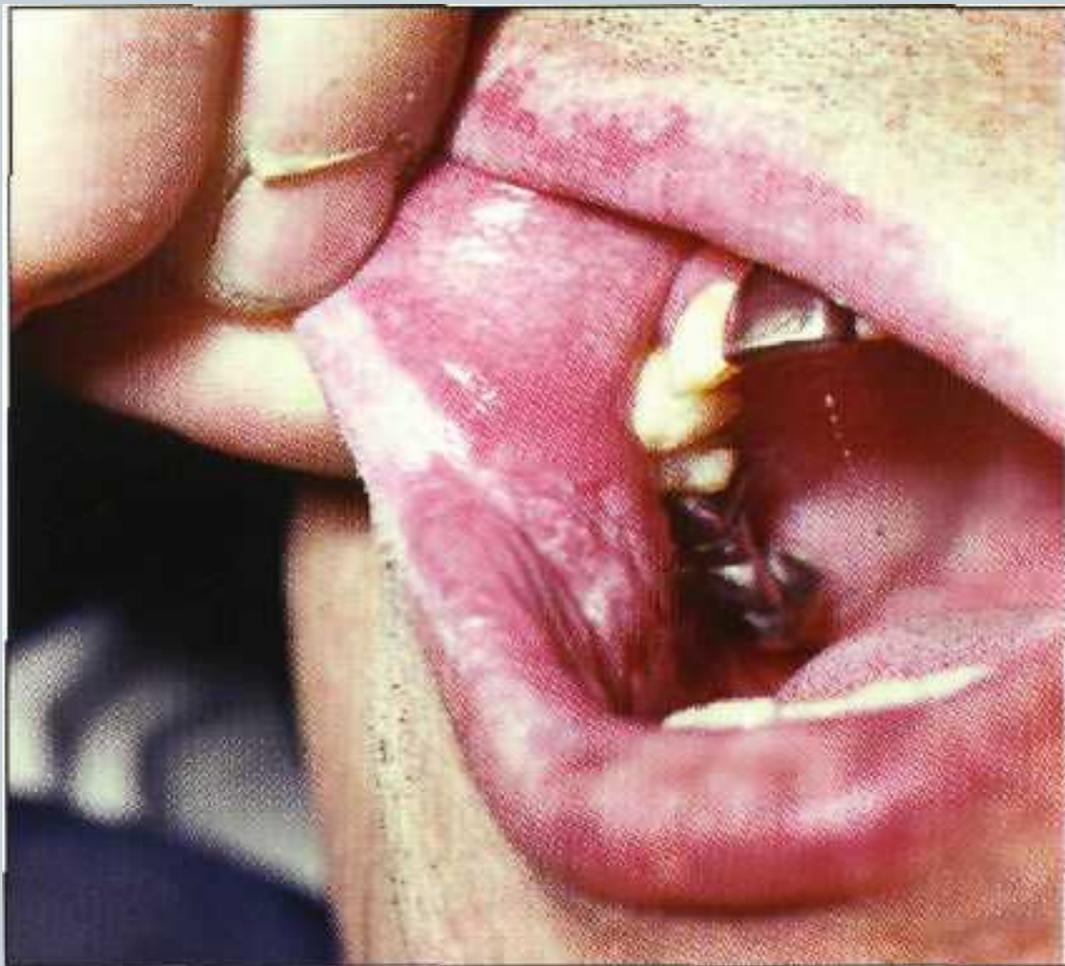

Выявляется своеобразное сращивание СОПР бархатно-белого цвета, напоминающее поверхностный ожог или мацерированную поверхность. Иногда такие образования в значительном количестве наслаиваются на поверхность СОПР, и тогда напоминает поверхность губки с разными по форме и размерам ячейками, или выглядит как бы посыпанной светлыми деревянными опилками

*«Бородавчатая  
лейкоплакия».*



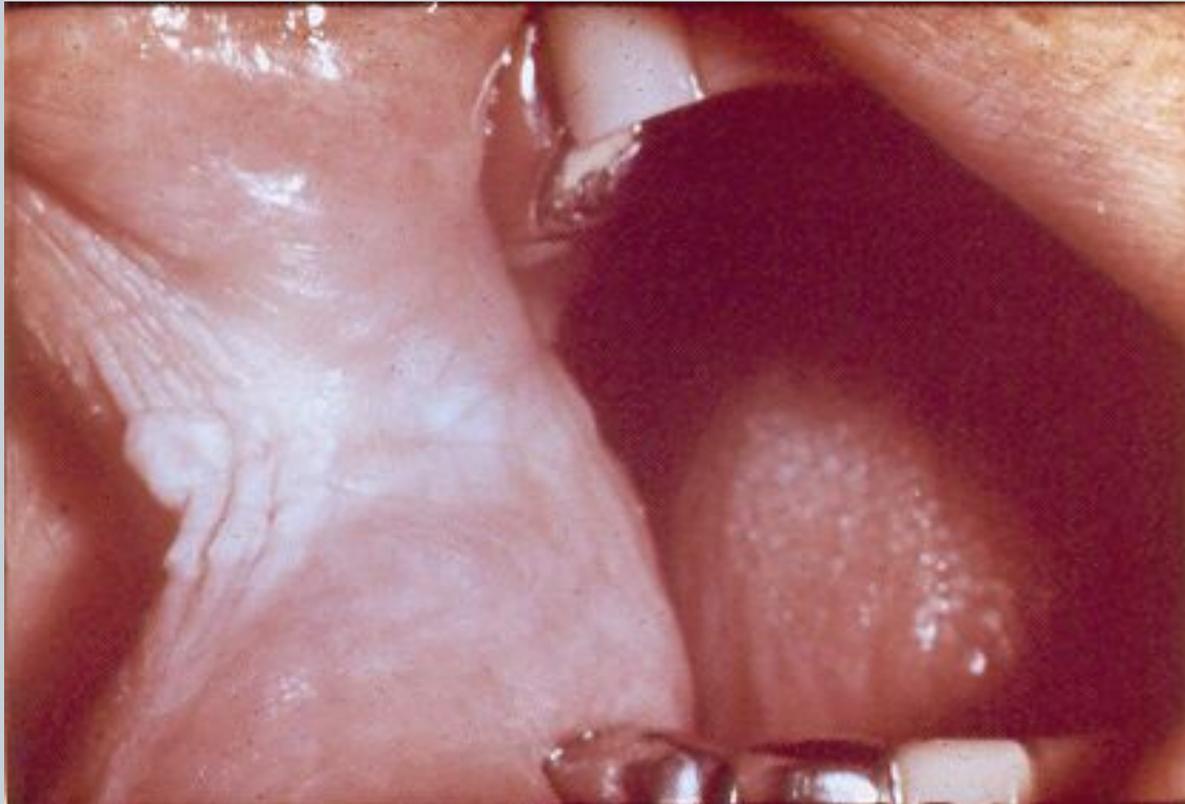

# *Симптомы при туберкулезе*

*Язва с «подрытыми»  
краями.*

*Творожистый некроз.*

*Симптом «яблочного желе».*

*Ягода малины.*

*Симптом (феномен)*

*Поспелова.*

# Туберкулезная язва



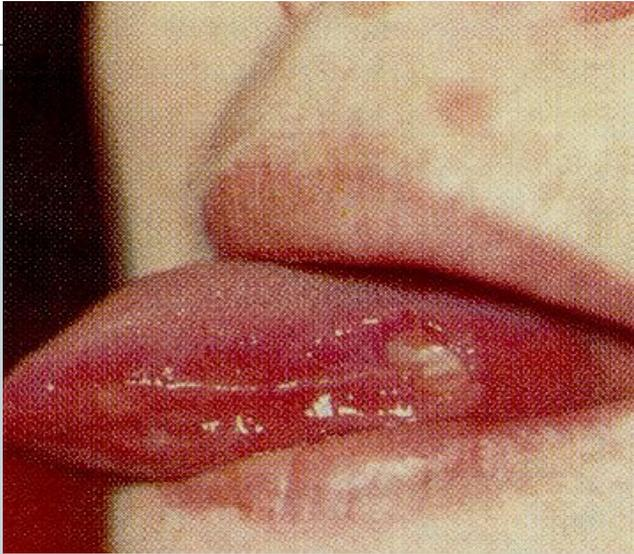

- Язва овальной формы размером 5-10мм с «подрытыми» неровными краями покрыта серо-желтым налетом.,
- дно мягкое зернистое
- Резко болезненна при пальпации



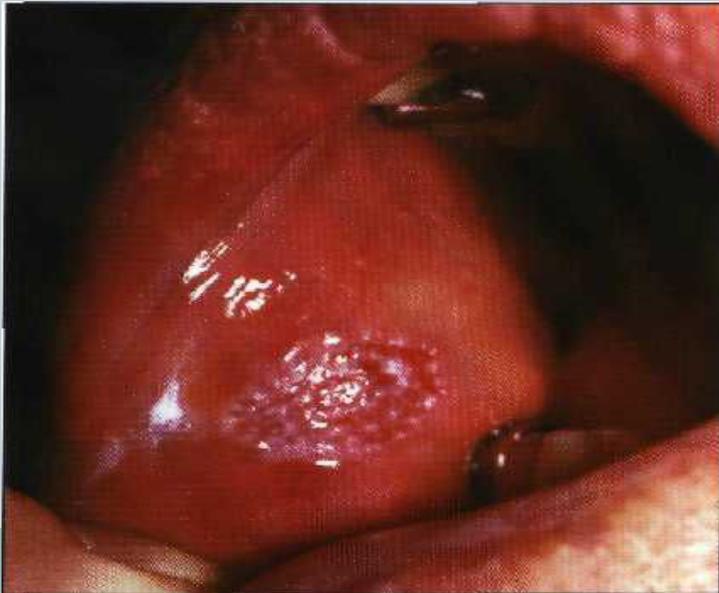

# Симптом (феномен) Пospelова.



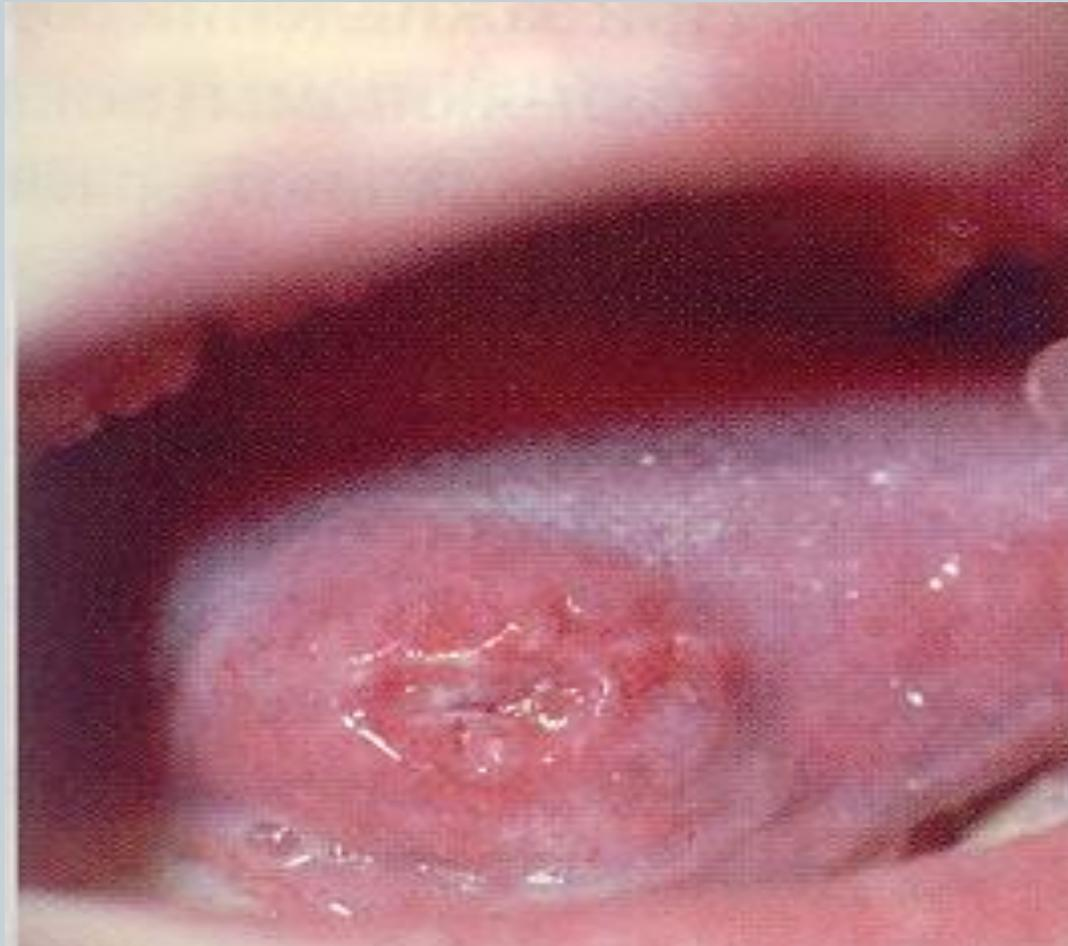

# *Ягода малины.*



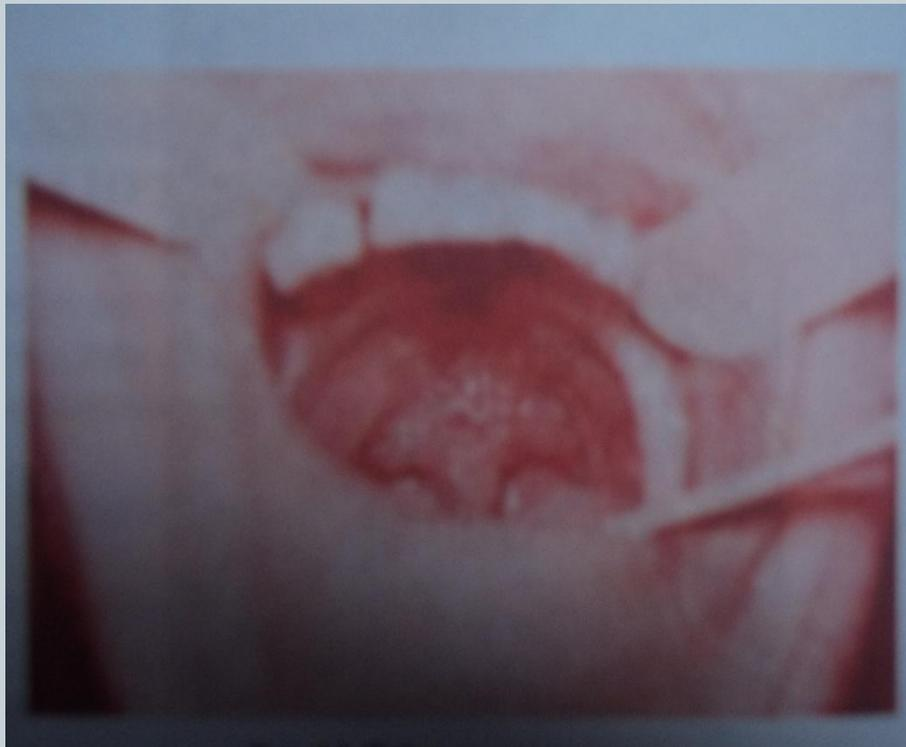

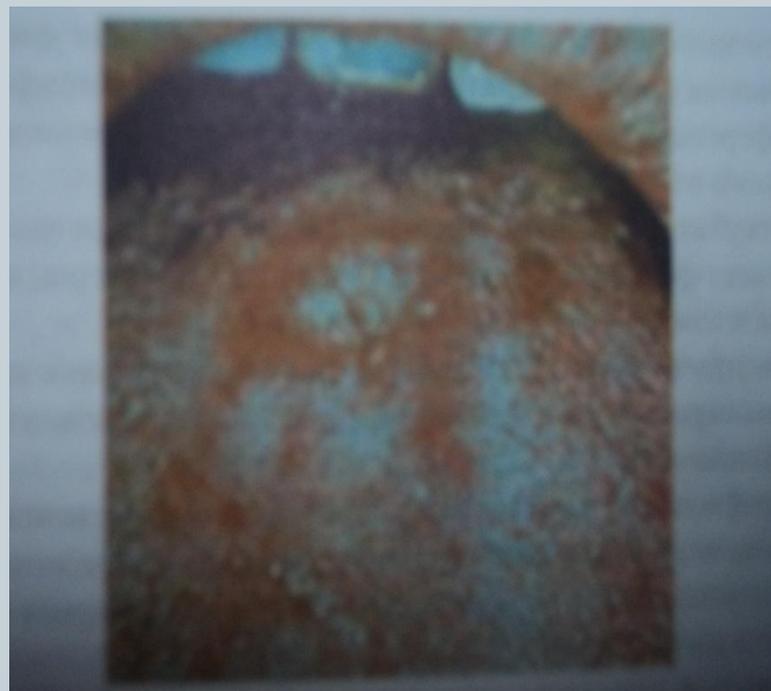

# Симптомы при сифилисе



Блюдцеобразная язва с ровными краями, безболезненна при пальпации.



«Сальный» налет, мясо красного цвета.



Хрящеподобный инфильтрат в основании элемента поражения.



Бляшки «скошенного луга»



Лимфоузлы увеличены  
пакетообразные

# *Твердый шанкр*



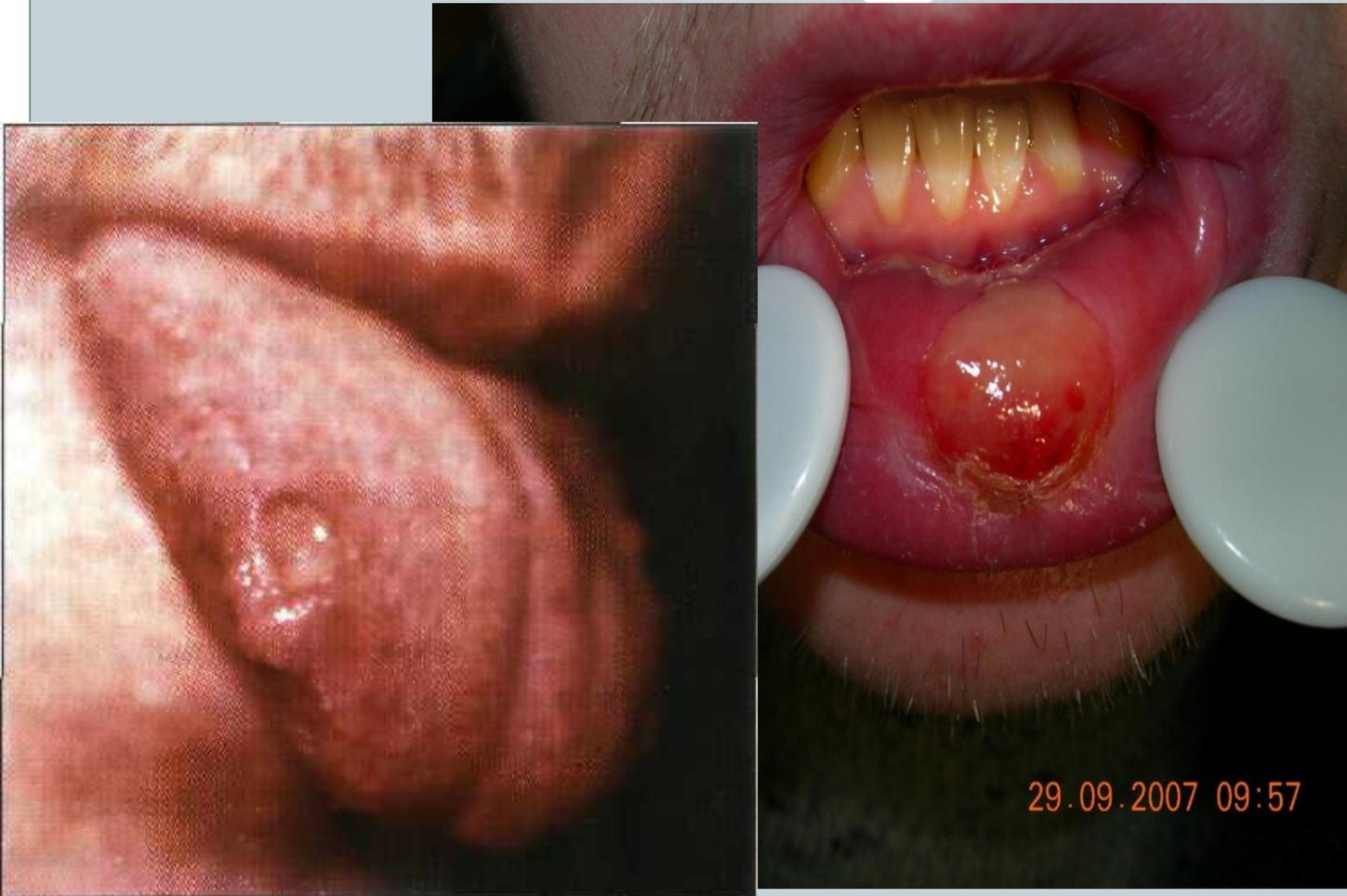

29.09.2007 09:57

# *Бляшки «скошенного луга»*



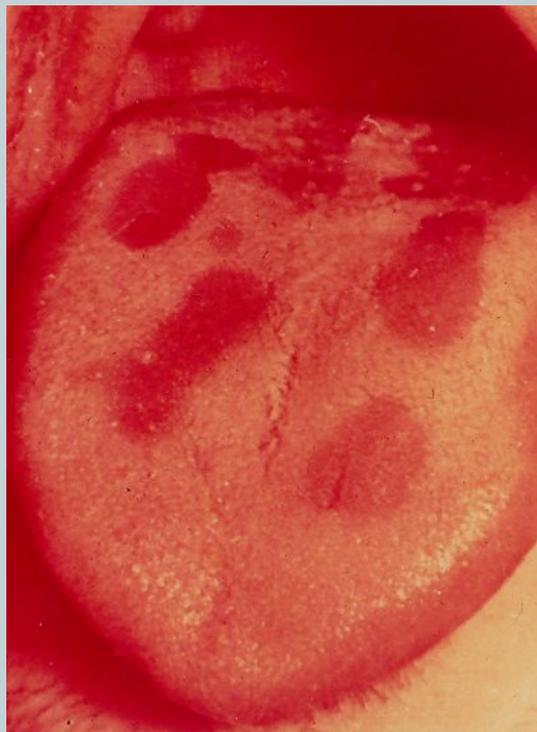

# Декубитальная язва



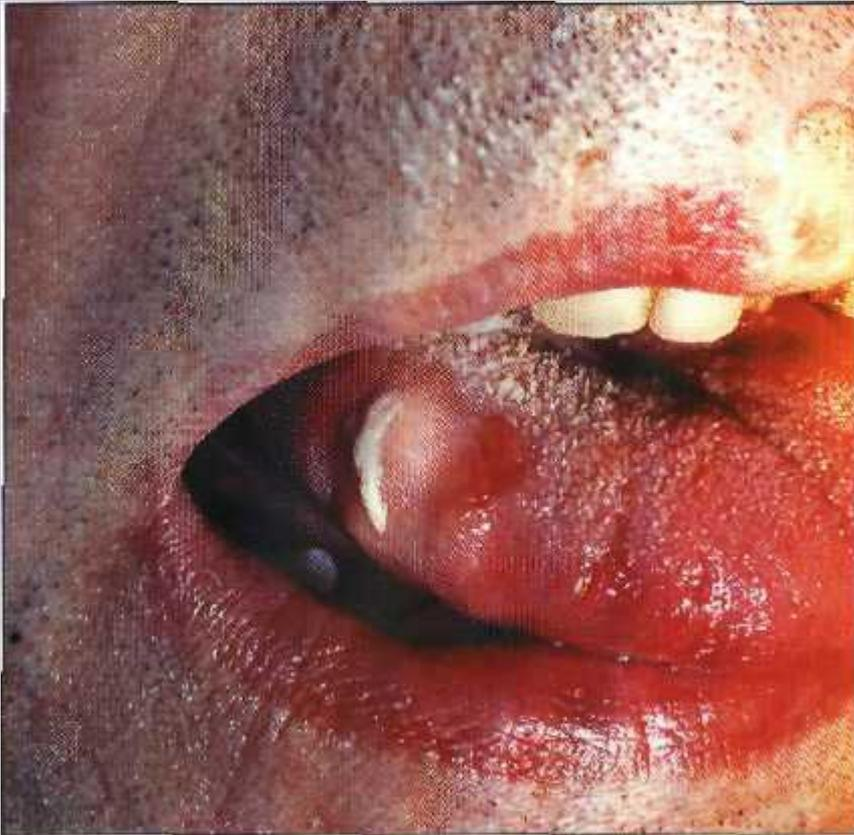

-дно бугристое,  
закрыто налетом  
-Лимфатические  
узлы увеличены,  
болезненны

# Трофическая язва



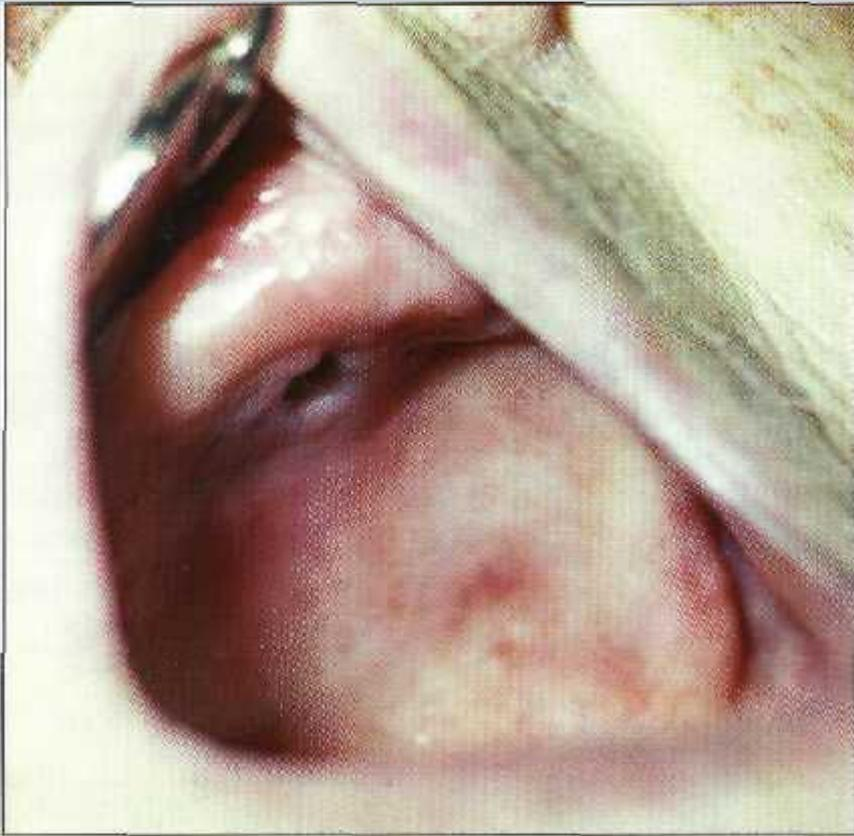

- Язва с неровными краями , покрыта серовато-белым некротическим налетом со зловонным запахом , размером 2-5мм
- Резко болезненны при дотрагивании и во время еды
- Отсутствие воспалительной реакции в окружающих тканях

# Симптомы при кандидозе

→ Творожистый налет

→ Налет в виде свернувшегося молока

→ «Пылающая» слизистая



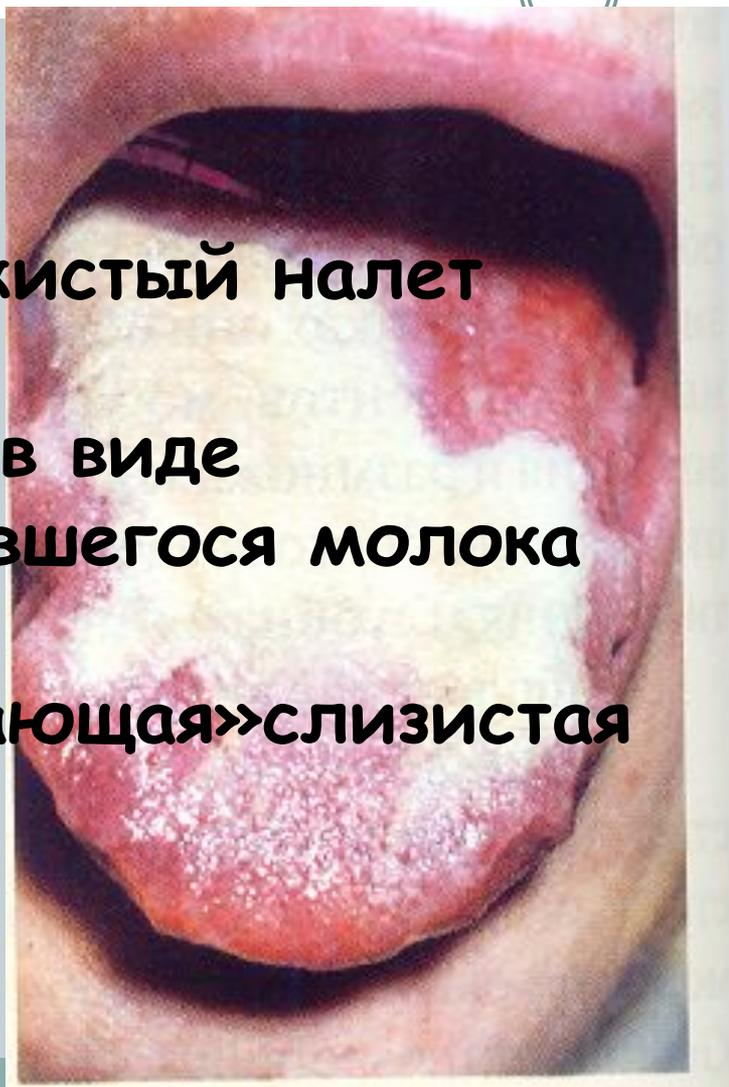

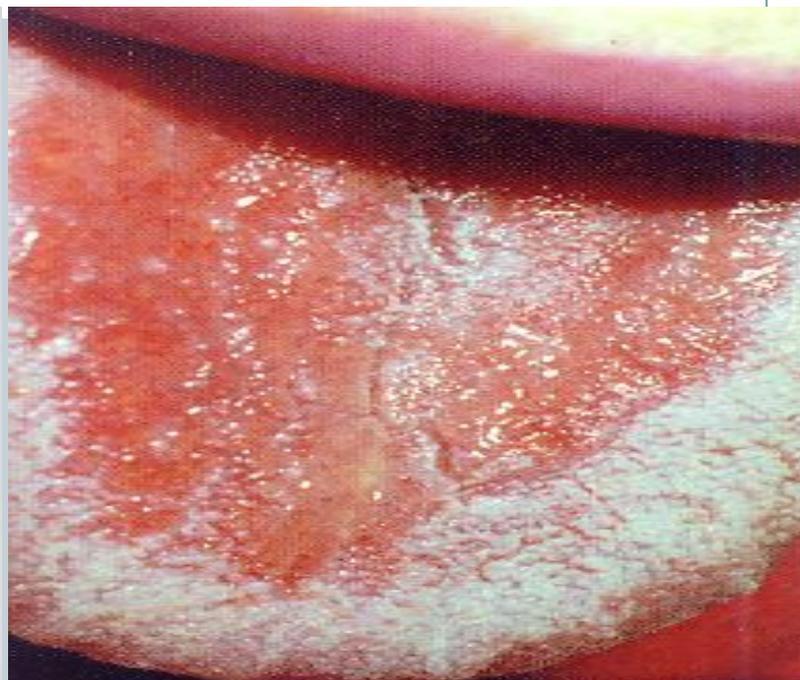

# Симптом при язвенно-некротическом стоматите Венсана

  Ангина Симановского-Плаута-Венсана -  
изолированное поражение зева



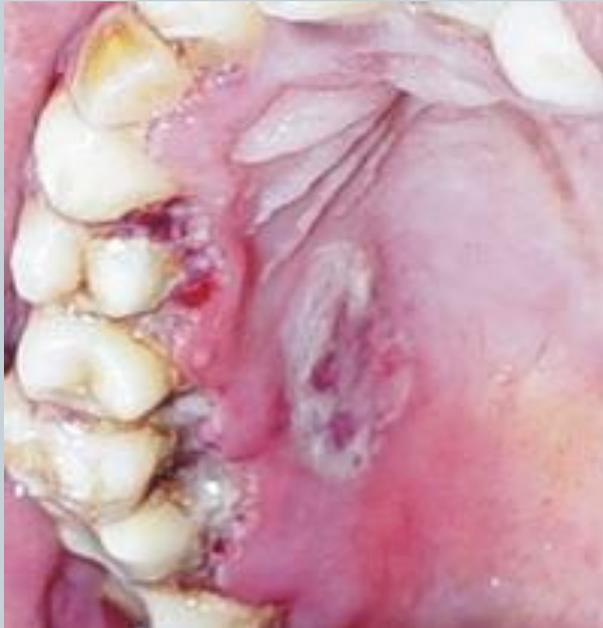

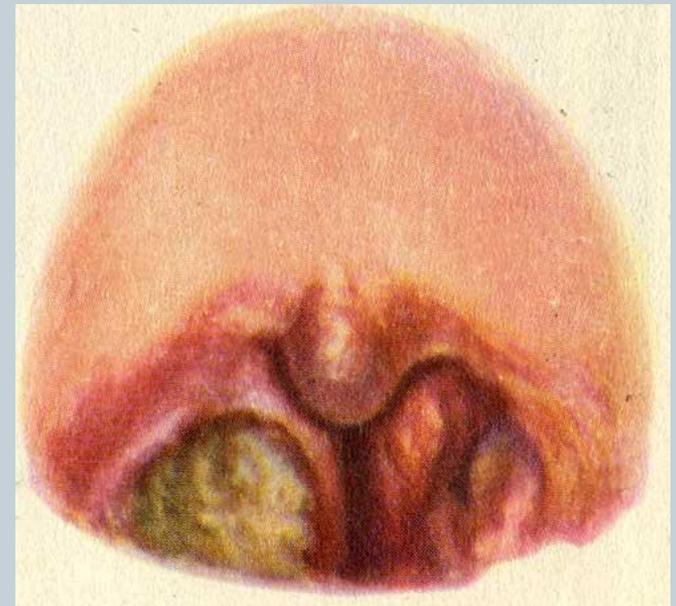

# СИМПТОМЫ ПРИ ЖКТ

*При гипоацидном гастрите*

➔ десквамативный  
глоссит,

➔ атрофия и

➔ сглаженность  
нитевидных  
сосочков языка).



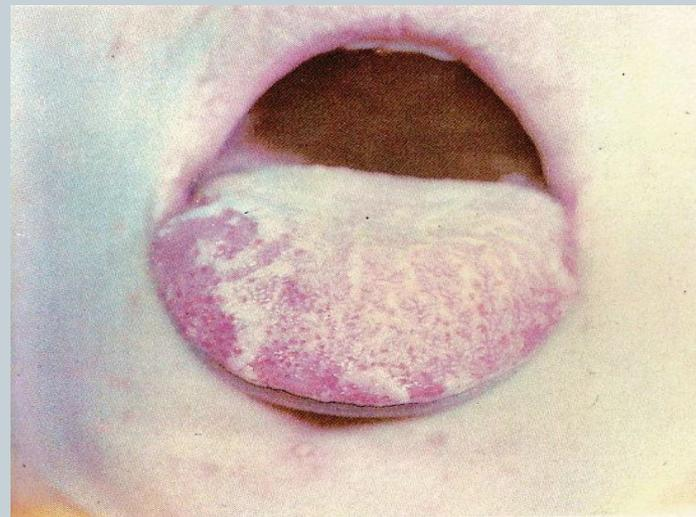

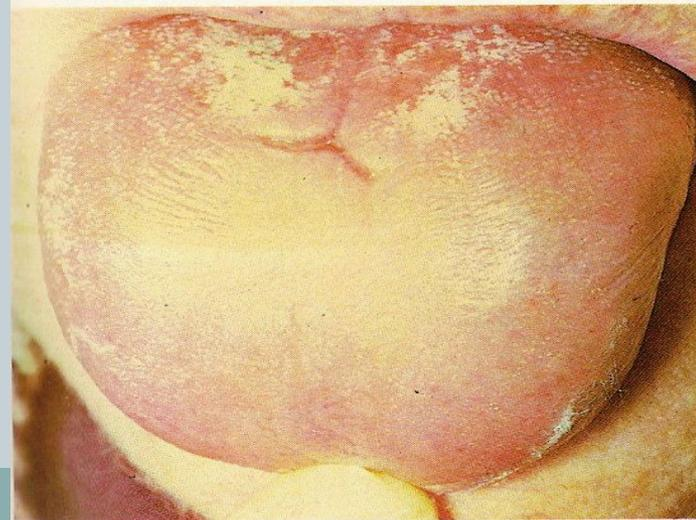

# Десквамативный глоссит при гипоацидном гастрите.



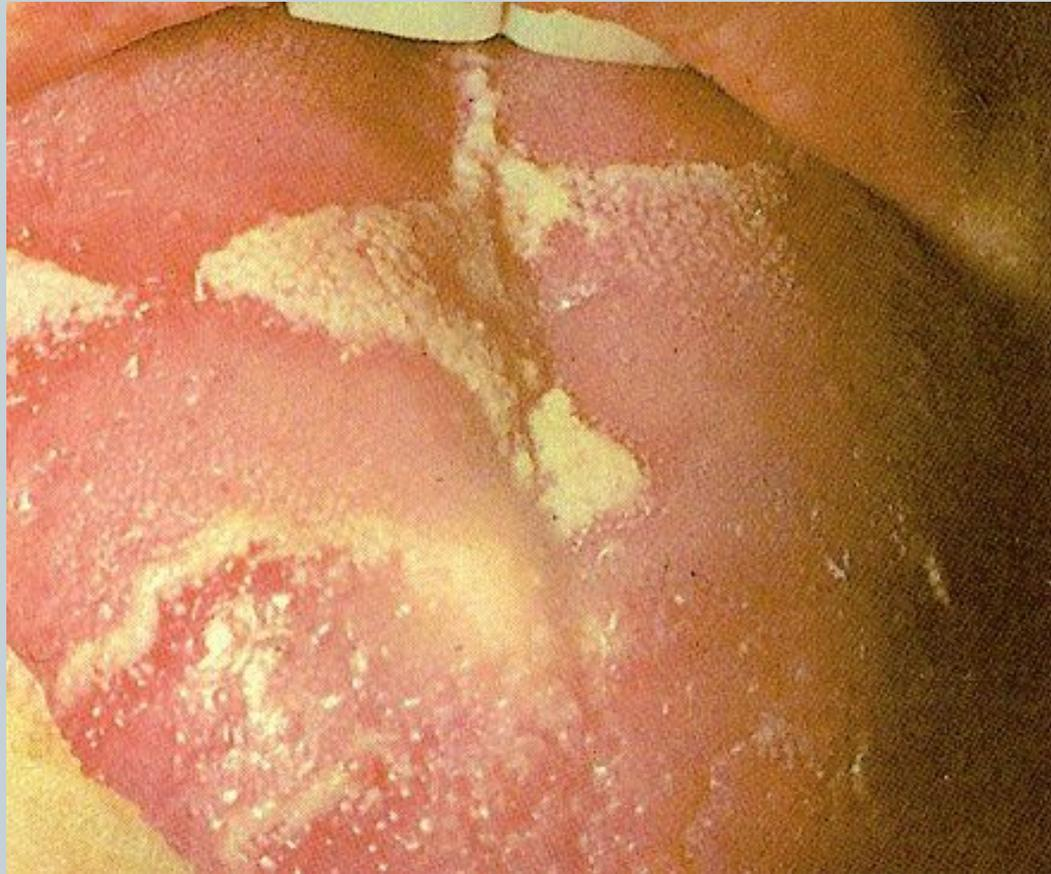

## *При гиперацидном гастрите*

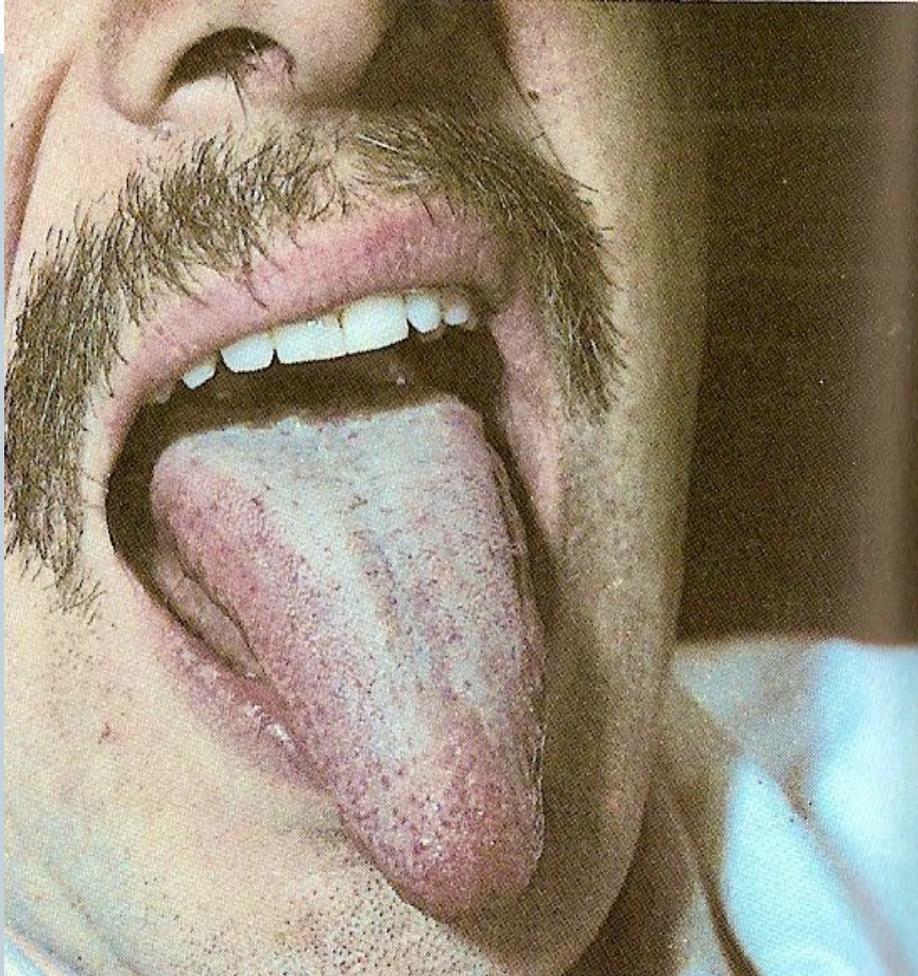

- **обложенность языка в области средней и дистальной третей**
- **гипертрофия грибовидных сосочков**

# Язвенная болезнь желудка



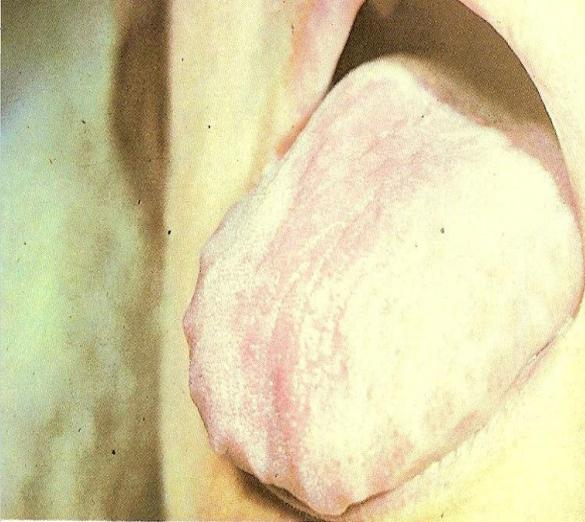

- **отечность слизистой оболочки**
- **отпечатки зубов на боковой поверхности языка,**
- **участки атрофии (нитевидных сосочков).**



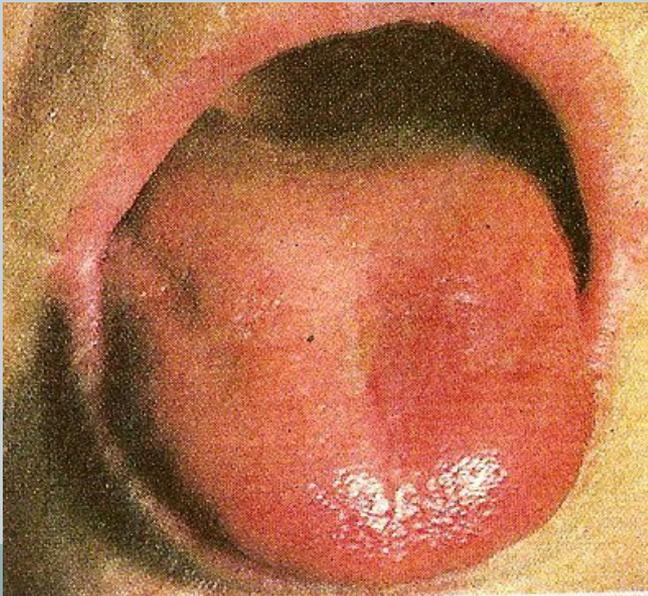

# Синдром (болезнь) Лайелла

Синоним: эпидермальный токсический некролиз.  
Возникает как наиболее тяжелая форма лекарственной болезни.

- ➔ Обширный некролиз эпидермиса кожи и эпителия слизистой оболочки рта.
- ➔ Элементы поражения напоминают ожог III степени.
- ➔ Симптом Никольского может быть (+).
- ➔ В мазке-отпечатке могут обнаруживаться акантолитические клетки.



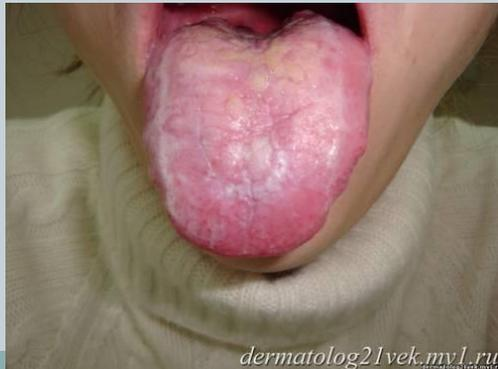

# Синдром Стивенса - Джонсона

Острый слизисто-кожно-глазной синдром;  
дерматостоматит Баадера.

- ➔ Тяжелейшая форма многоформной эксудативной эритемы.
- ➔ Элементы поражения локализуются на коже, слизистой оболочке рта, зева, гортани.
- ➔ Высыпание пузырей и пузырьков превращаются в сплошную эрозивную поверхность
- ➔ Конъюнктивит, кератит



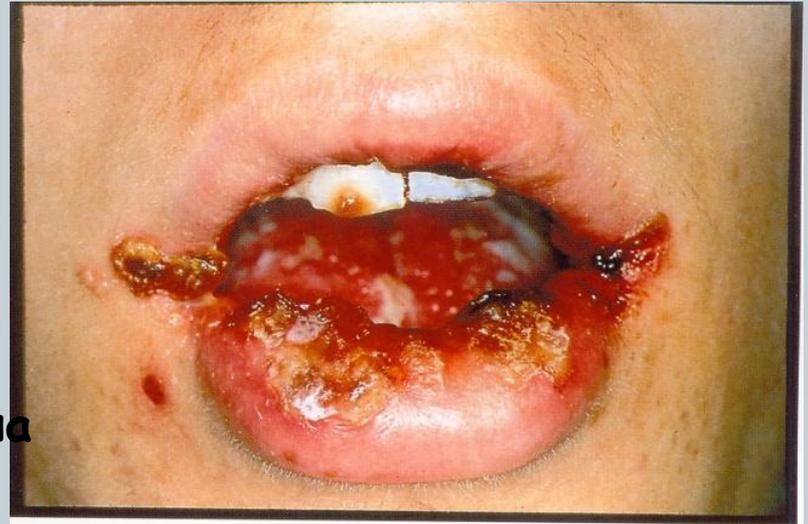

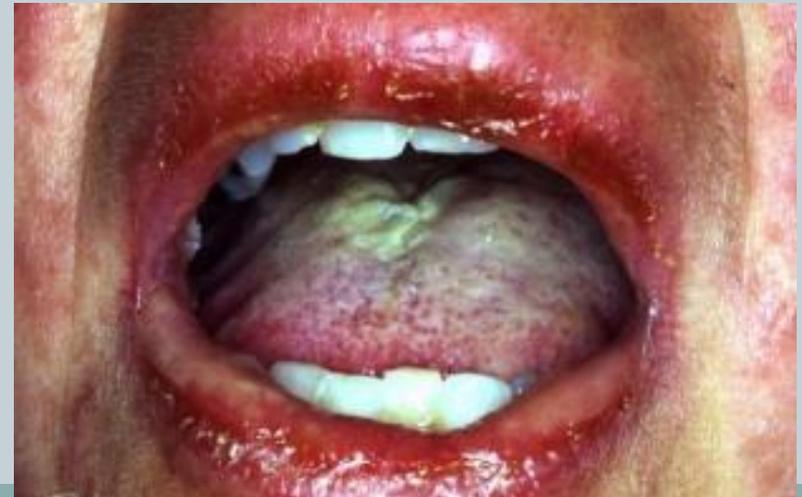

# Синдром Бехчета



Описан в 1937 г. турецким стоматологом Бехчетом.

- ➔ Одновременное или последовательное артозное поражение слизистой оболочки рта.
- ➔ Поражение половых органов.
- ➔ Заболевание глаз (чаще обоих) – ирит, увеит, чаще ведущие к слепоте.



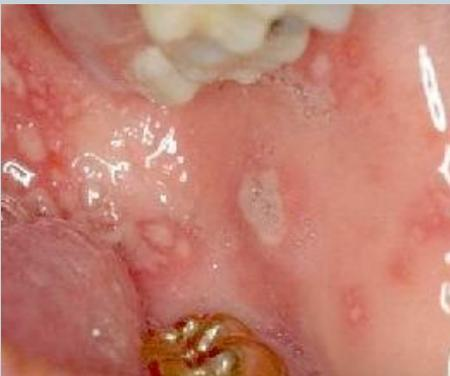

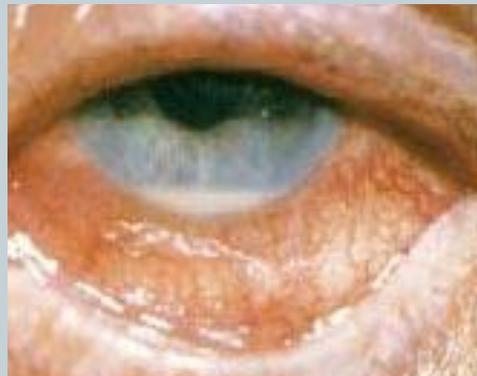

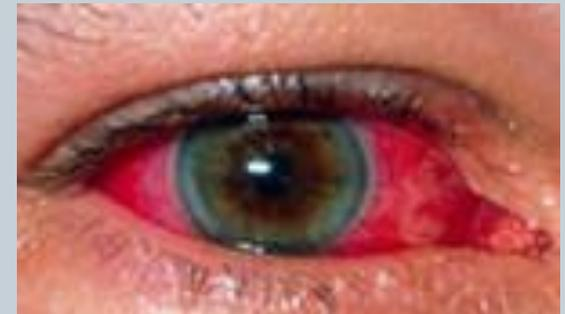

# ПУЗЫРНО-СОСУДИСТЫЙ СИНДРОМ.



Возникает у лиц с гипертонической болезнью



Появление плотных пузырей с прозрачным или геморрагическим содержимым разной величины.



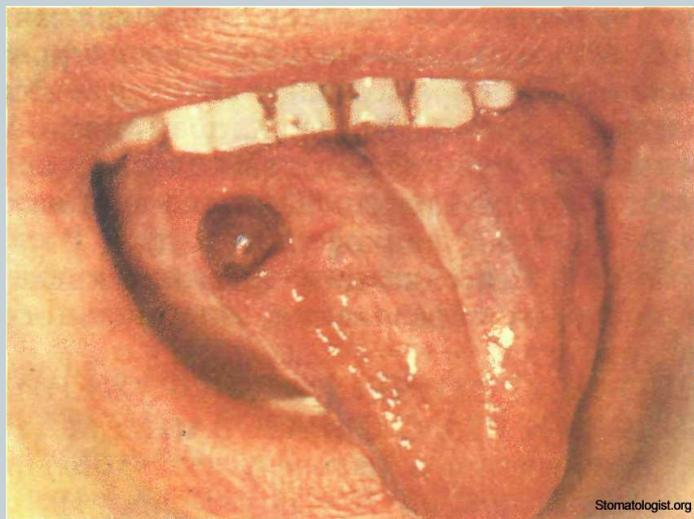

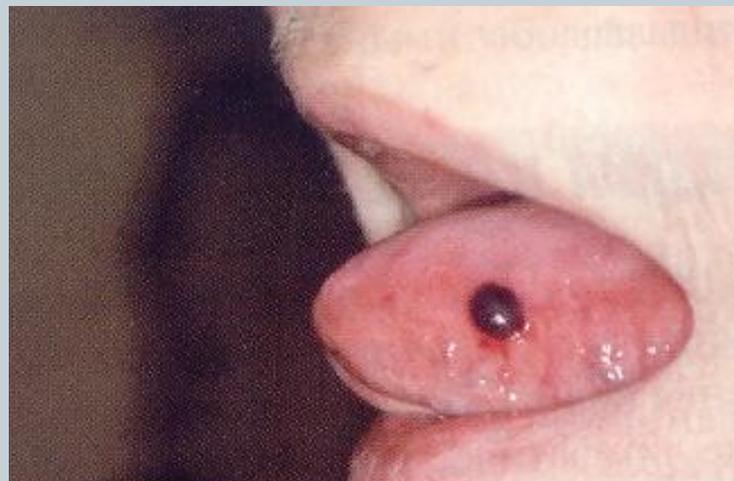

# Синдромы при лейкозе



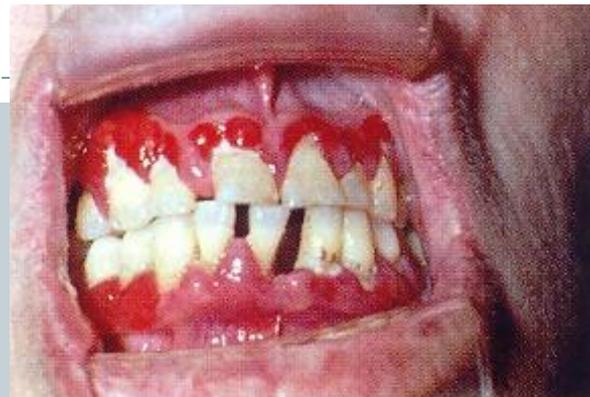

**Анемический синдром.**



**Интоксикационный синдром.** (гиперплазия тканей , кровоизлияния , анемия и интоксикация)



**Геморрагический синдром.** (кровоточивость десны, петехиальные кровоизлияния)



**Гиперпластический синдром.** (безболезненное увеличение лимфатических узлов, печени)



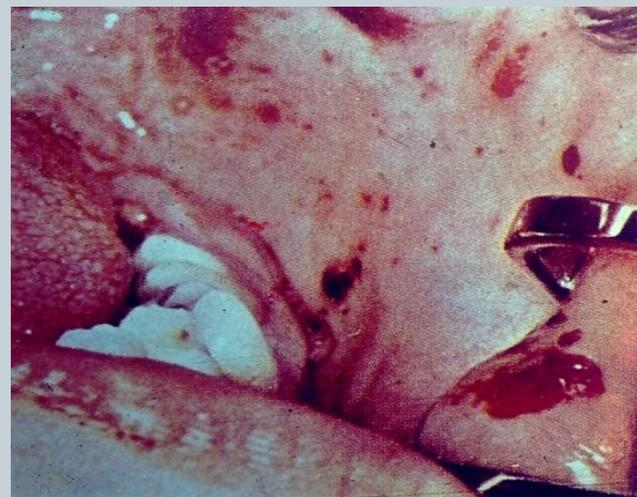

# Симптомы при Красном плоском лишае

На коже - папулы с пупкообразным вдавлением в центре.



Сетка Уикхема на поверхности папул на коже (усиление кожного рисунка).



Причудливые узоры из папул на слизистой оболочке рта (рисунок мороза на стекле, лист папоротника, кружевной рисунок и т.д.).



Симптом Кебнера



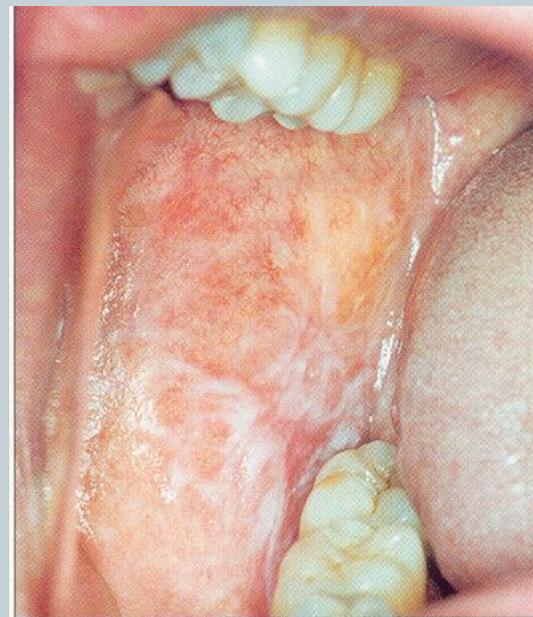

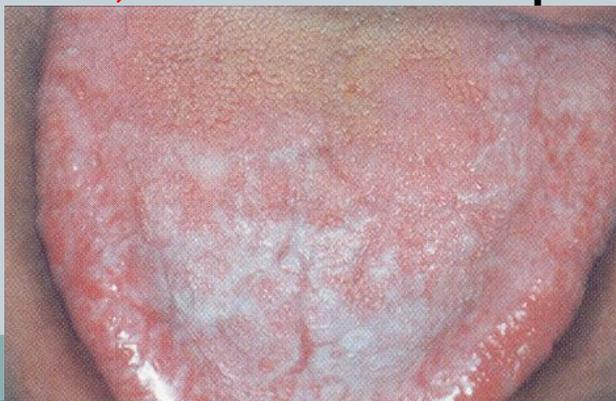

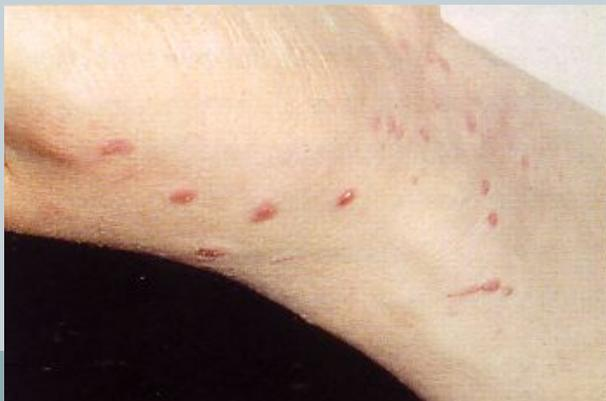

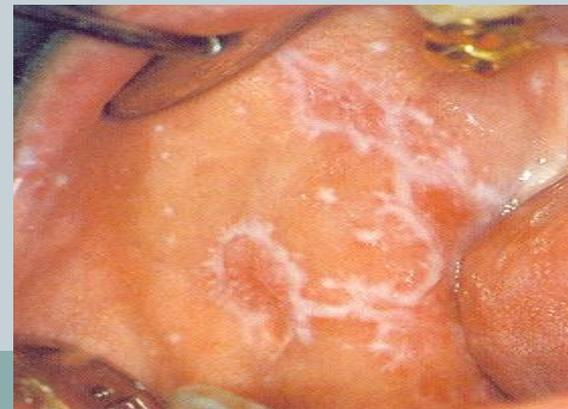

# Симптомы Красной волчанки



Эритема в виде «бабочки» на коже лица.



«Пестрый» вид красной каймы губ - за счет чередования участков инфильтрации и телеангиэктазий



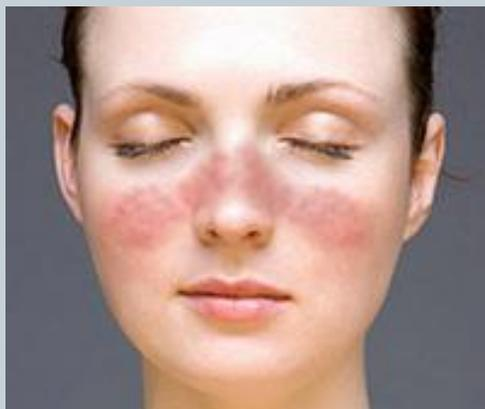

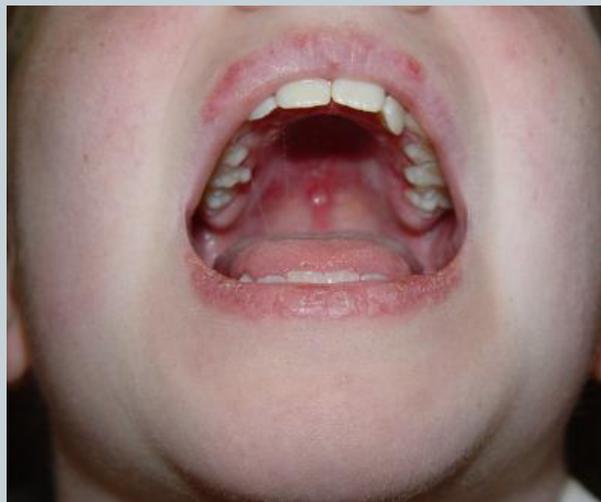

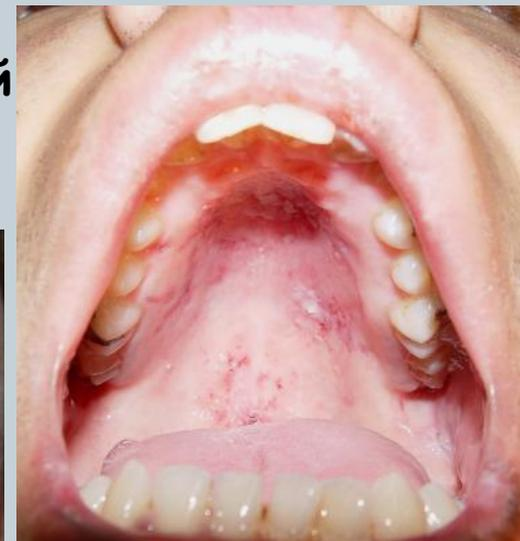

# Акантолитическая пузырчатка (пемфигус)

➔ Симптом Никольского +

➔ Симптом груши



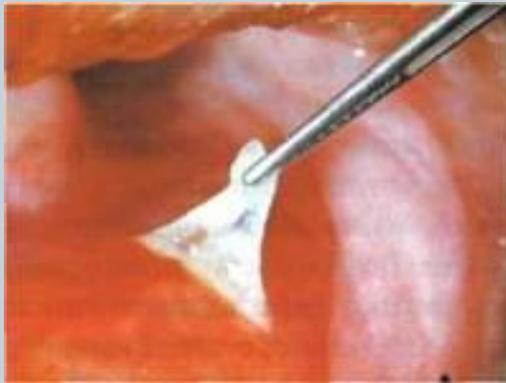

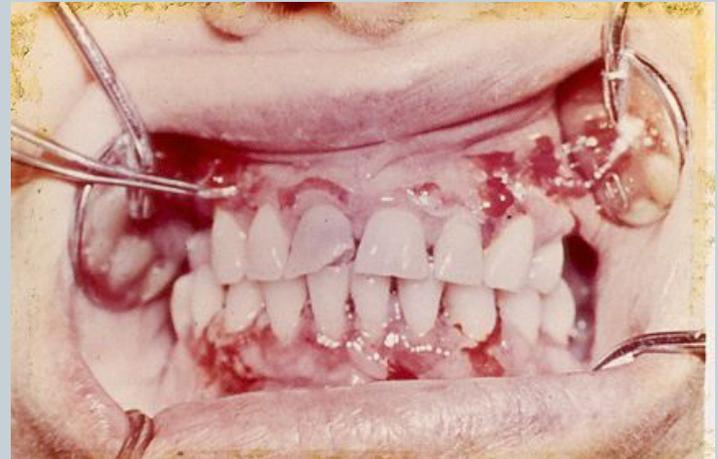

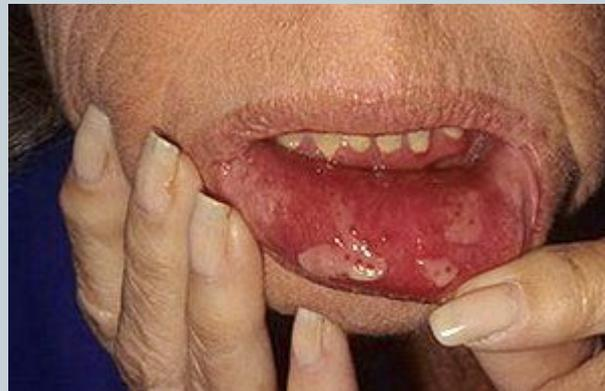

# Список литературы!



- **1.Терапевтическая стоматология Максимовский Ю.М. 2002г.**
- **2.Терапевтическая стоматолгия Бареер Г. М. 2008г.**
- **3. Заболевания слизистой оболочки полости рта Данилеский Н.С., Леонтьев В. К. 2001г.**
- **4.Язык - зеркало организма Банченко Г.В., Максимовский Ю.М. 2000г.**
- **5.Болезни слизистой оболочки полости рта Зазулевская Л.Я. 2010г.**