



СРИ

ОРТОПЕДИЧЕСКОЕ ЛЕЧЕНИЕ ПРИ ПАТОЛОГИЧЕСКОЙ СТИРАЕМОСТИ
ЗУБОВ

План



Лечение

- ▶ Восстановление анатомической формы стертых зубов зависит от степени, вида и формы поражения. Для восстановления анатомической формы зубов при патологической стертости зубов I степени могут быть использованы вкладки, пломбы (в основном на передних зубах), искусственные коронки; II степени — вкладки, искусственные коронки, бюгельные протезы с окклюзионными накладками; III степени — культевые коронки, штампованные колпачки с окклюзионными напайками.



- ▶ При патологической стертости зубов II и III степени нельзя применять обычные штампованные коронки, так как возможны осложнения, связанные с травмой маргинального пародонта краем коронки, глубоко продвинутой в десневой карман. Глубокое продвижение штампованной коронки может произойти при фиксации коронки цементом на сильно укороченный зуб. Кроме того, травма маргинального пародонта возможна и в процессе пользования коронкой, когда под действием жевательного давления разрушается толстый слой цемента между жевательной поверхностью стертости зуба и окклюзионной поверхностью коронки и коронка глубоко погружается в десневой карман. Поэтому при наличии показаний к лечению патологической стертости зубов искусственными коронками возможно несколько вариантов их изготовления:
- ▶ 1) цельнолитые коронки;
- ▶ 2) штампованные колпачки с окклюзионными напайками;
- ▶ 3) культевые коронки (штампованные или литые коронки) с предварительным восстановлением высоты коронки зуба культевой вкладкой со штифтом.

- 

- ▶ При выборе материала для коронок следует учитывать его износостойкость. Если зубы-антагонисты с непораженной эмалью, можно применять металлические, металлокерамические, фарфоровые коронки. При антагонистах с I степенью патологической стертости предпочтительны пластмассовые коронки, металлические коронки из нержавеющей стали, сплавов драгоценных металлов; керамические и цельнолитые протезы из КХС.

- 

- ▶ При патологической стертости зубов, возникшей в результате бруксизма и парафункций, следует отдавать предпочтение цельнолитым металлическим и металлопластмассовым (с металлической жевательной поверхностью) протезам из сплавов благородных металлов как более прочным на истирание. Металлокерамические протезы у таких больных следует применять ограниченно из-за возможного откола покрытия при произвольной нефункциональной чрезмерной окклюзионной перегрузке: ночное скрежетание зубами, спастическое сжатие челюстей и пр.

- 

- ▶ Выбирая план лечения патологической стертости зубов, осложненной частичной адентией, обязательно основываются на данных ЭОД и рентгенологического контроля опорных зубов. При возникновении патологической стираемости зубов на фоне врожденных нарушений амело- и дентиногенеза нередко наблюдаются несовершенство корней зубов, их функциональная неполноценность, что может приводить к рассасыванию корней таких зубов при использовании их в качестве опор мостовидных протезов. Таким больным показано восстановление стертых зубов искусственными коронками или вкладками с последующим изготовлением съемных (бюгельных или пластиночных) протезов

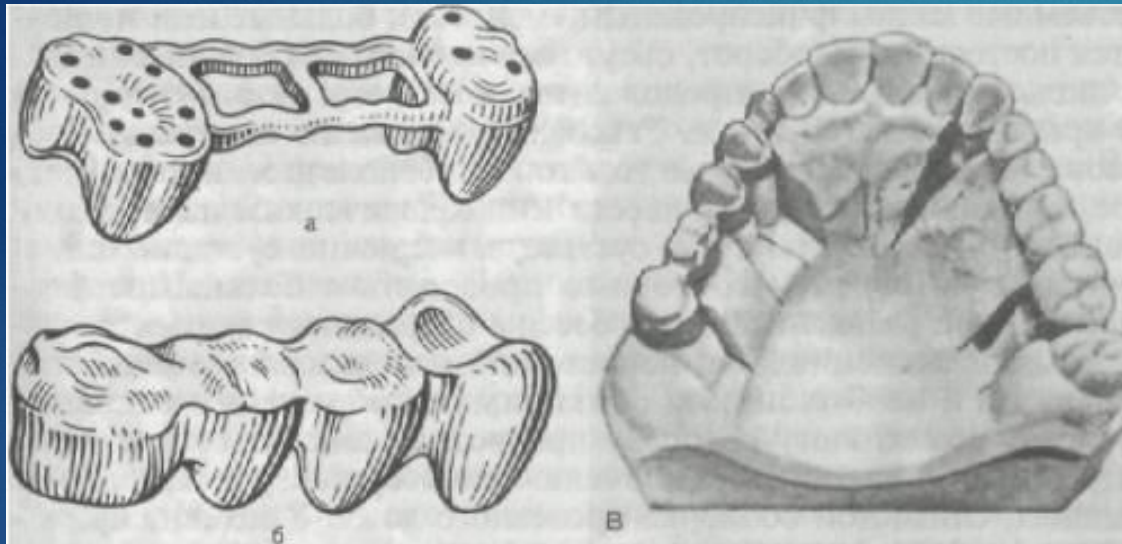

Рис. 92. Мостовидный протез, применяемый при патологической стертости.
а — паяный каркас протеза; б — каркас облицован пластмассой; в — цельнолитой каркас протеза (слева) и каркас, облицованный пиропластом (справа).



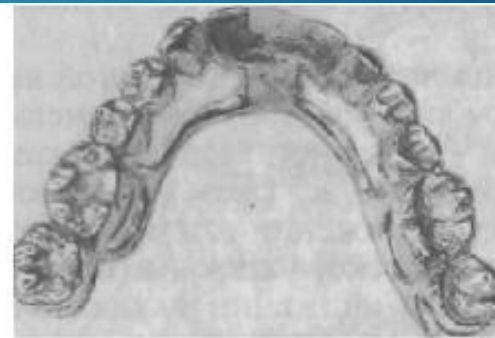

Рис. 93. Съёмная каппа-протез, используемая при генерализованной стертости зубов.



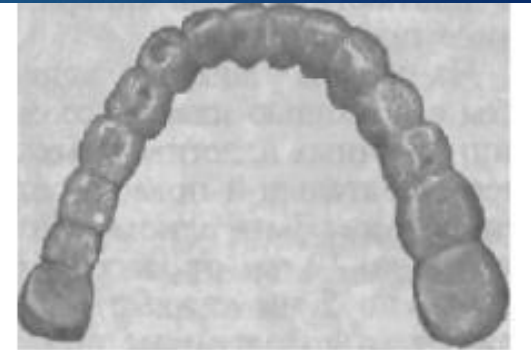

Рис. 94. Временная несъёмная каппа-протез на зубной ряд нижней челюсти для восстановления окклюзионной высоты и перестройки миотатического рефлекса. л

- 


- ▶ При использовании несъемных лечебно-диагностических аппаратов — пластмассовых капп — процесс адаптации протекает быстрее, чем при восстановлении окклюзионной высоты съемными конструкциями, особенно пластиночными. Это объясняется не только конструктивными особенностями протезов, но и тем, что несъемные каппы фиксированы цементом и больные ими пользуются постоянно. Наоборот, съемными аппаратами больные нередко пользуются лишь непродолжительное время суток, снимая их во время работы, еды, сна. Такое использование аппаратов-протезов следует расценивать не только как бесполезное, но как вредное, так как оно может привести к патологическим изменениям в височно-нижнечелюстном суставе, к мышечно-суставным дисфункциям.

- 


- Поэтому необходимо проводить с больными предварительные разъяснительные беседы с предупреждением о возможных осложнениях при непостоянном пользовании лечебным аппаратом и необходимости обязательного обращения к лечащему врачу стоматологу-ортопеду при возникновении неприятных ощущений в височно-нижнечелюстном суставе, жевательных мышцах, слизистой оболочке протезного ложа. В момент припасовки лечебно-диагностического аппарата и на контрольных осмотрах особо тщательно выверяют окклюзионные контакты во все фазы всех видов окклюзии, проверяют качество полировки протеза, отсутствие острых выступов и краев, которые могут травмировать мягкие ткани.

- 


- ▶ Если при одномоментном повышении окклюзионной высоты на 8—10 мм у больного возникают сильные боли, нарастающие в течение первой недели в области височно-нижнечелюстного сустава и (или) жевательных мышц, необходимо снизить высоту на 2—3 мм до исчезновения болей, а затем, через 2—3 нед, повторно повысить окклюзионную высоту до необходимой величины. Технически это легко выполнимо путем сошлифовывания слоя пластмассы на жевательной поверхности лечебно-диагностического аппарата или нанесения дополнительного слоя быстротвердеющей пластмассы.

- ▶ Необходимо подчеркнуть, что период адаптации в 2—3 нед считается с момента исчезновения последних неприятных ощущений у больного в области височно-нижнечелюстного сустава или жевательных мышц.

Иногда из-за неприятных субъективных ощущений неоднократные попытки повысить окклюзионную высоту до желаемого оптимального уровня (на 2 мм ниже высоты физиологического покоя) так и остаются неудачными. Таким больным изготавливают постоянные протезы при максимальной окклюзионной высоте, к которой он смог адаптироваться. Обычно это наблюдается у больных, снижение окклюзионной высоты у которых произошло более 10 лет назад и в височно-нижнечелюстном суставе успели произойти необратимые изменения. Такая же картина наблюдается у больных с патологической стираемостью зубов, осложненной нарушениями психо-эмоциональной сферы, которые чрезмерно сосредотачиваются на характере, степени своих субъективных ощущений. Ортопедическое лечение патологической стертости зубов, осложненной снижением окклюзионной высоты, у такой категории больных чрезвычайно сложно, прогноз сомнителен, а лечение необходимо проводить параллельно с лечением у психоневролога.

- ▶ Третий этап лечения — постоянное протезирование — принципиально не отличается по виду конструкций зубных протезов, применяемых при лечении патологической стертости зубов. Важно отметить лишь необходимость использования конструкционных материалов, гарантирующих стабильность установленной окклюзионной высоты. Недопустимо применение пластмассы на жевательной поверхности мостовидных протезов. В съемных протезах предпочтительно использовать фарфоровые зубы, литые окклюзионные накладки (рис. 95). Для стабилизации окклюзионной высоты применяют встречные вкладки, коронки.

- 


- ▶ Важное условие достижения хороших результатов постоянного протезирования — изготовление протезов под контролем временных лечебно-диагностических капп. Возможно поэтапное изготовление постоянных протезов. Сначала изготавливают протезы на одну половину верхней и нижней челюстей в области жевательных зубов, при этом во фронтальном участке и на противоположной половине обеих челюстей остаются фиксированными временные каппы.

- 


- ▶ При припасовке постоянных протезов временные каппы позволяют точно установить окклюзионную высоту и оптимальные окклюзионные контакты в различные фазы всех видов окклюзии, к которым адаптирован больной. После фиксации постоянных протезов на одной половине челюстей снимают временные каппы и приступают к изготовлению постоянных протезов на остальной участок зубного ряда. На период изготовления протезов временно фиксируют лечебно-диагностические каппы.

- ▶ Лечение патологической стертости зубов без снижения окклюзионной высоты. Лечение также проводится поэтапно. На первом этапе методом постепенной дезокклюзии перестраивают участок зубного ряда с патологической стертостью зубов и вакуатной гипертрофией альвеолярного отростка, добиваясь достаточного окклюзионного пространства для восстановления анатомической формы стертых зубов (рис. 96). Для этого на зубы, антагонизирующие с зубами, подлежащими «перестройке», изготавливают пластмассовую капу. Соблюдают следующее правило: сумма коэффициентов выносивости пародонта зубов, включенных в капу, должна в 1,2—1,5 раза превышать сумму коэффициентов выносивости пародонта зубов, подлежащих «перестройке».



- ▶ Каппу изготавливают таким образом, чтобы в области перестраиваемых зубов был плотный плоскостной контакт с каппой, а в группе разобщенных жевательных зубов зазор не превышал 1 мм (должен свободно проходить сложенный вдвое лист писчей бумаги). Для контроля и устранения возможных осложнений после фиксации каппы больного просят прийти на следующий день, а затем предлагают явиться на прием, как только больной определит возникновение плотного контакта в группе разобщенных жевательных зубов. Предварительно больного надо обучить контролировать наличие окклюзионного контакта зубов надкусыванием тонкой полоски писчей бумаги. После достижения контакта каппу корректируют быстротвердеющей пластмассой, добиваясь дезокклюзии в группе жевательных зубов до 1 мм, для чего между молярами прокладывают слои пластинки бюгельного воска. Вновь назначают на прием по достижении плотного контакта разобщенных зубов. Таким образом, способом постепенной дезокклюзии добиваются необходимой перестройки участка вкатной гипертрофии альвеолярного отростка.

- ▶ Метод постепенной дезокклюзии и применим при лечении локализованной формы патологической стертости зубов без снижения окклюзионной высоты. При генерализованной форме такой патологии применяют метод последовательной дезокклюзии. Он заключается в постепенной дезокклюзии последовательно сначала во фронтальном участке, потом с одной стороны в области жевательных зубов, затем с другой. Учитывая большую длительность такой перестройки, лечение генерализованной формы патологической стертости зубов без снижения окклюзионной высоты следует считать наиболее сложным и трудоемким с сомнительным прогнозом, так как не всегда метод дезокклюзии позволяет добиваться желаемого результата. Кроме того, он противопоказан при патологии околоверхнечелюстных тканей, атрофии костной ткани и в области зубов, подлежащих «перестройке», заболеваниях височно-нижнечелюстного сустава.

- 


- ▶ Второй этап — восстановление анатомической формы стертых зубов одним из рассмотренных ранее видов протезов. Прогноз при лечении патологической стертости зубов в целом благоприятный. Результаты лечения лучше у лиц молодого и среднего возраста с начальной степенью стираемости. Однако необходимо отметить возможность рецидивов у больных с патологической стертостью зубов на фоне бруксизма и парафункций, что подтверждает мысль о недостаточности лишь ортопедических вмешательств без соответствующих психоневрологических коррекций.

Все больные с патологической стираемостью зубов должны состоять на диспансерном наблюдении.

Список литературы

- ▶ Ортопедическая стоматология
Под редакцией члена-корреспондента РАМН, профессора В.Н.
Копейкина, профессора М.З.Миргазизова