

Скелет

Скелет



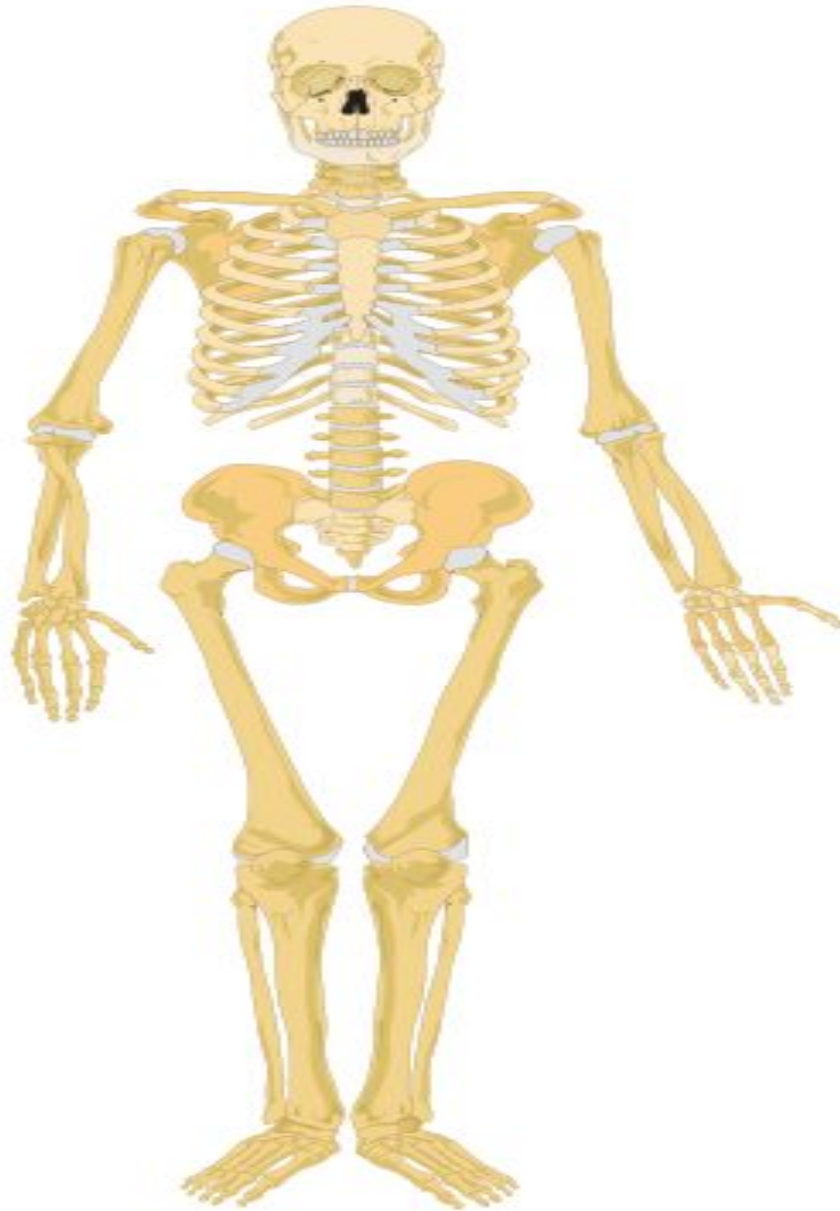

Позвоночный столб



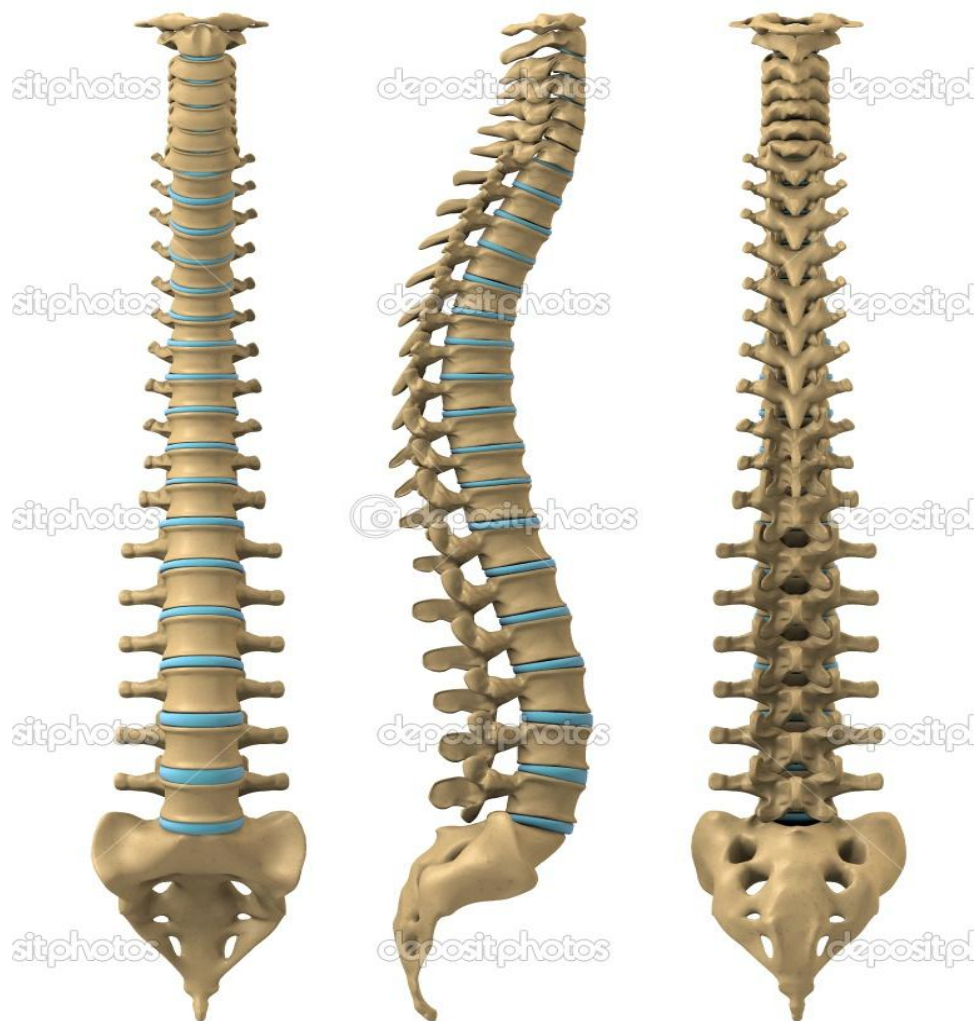

Позвонки



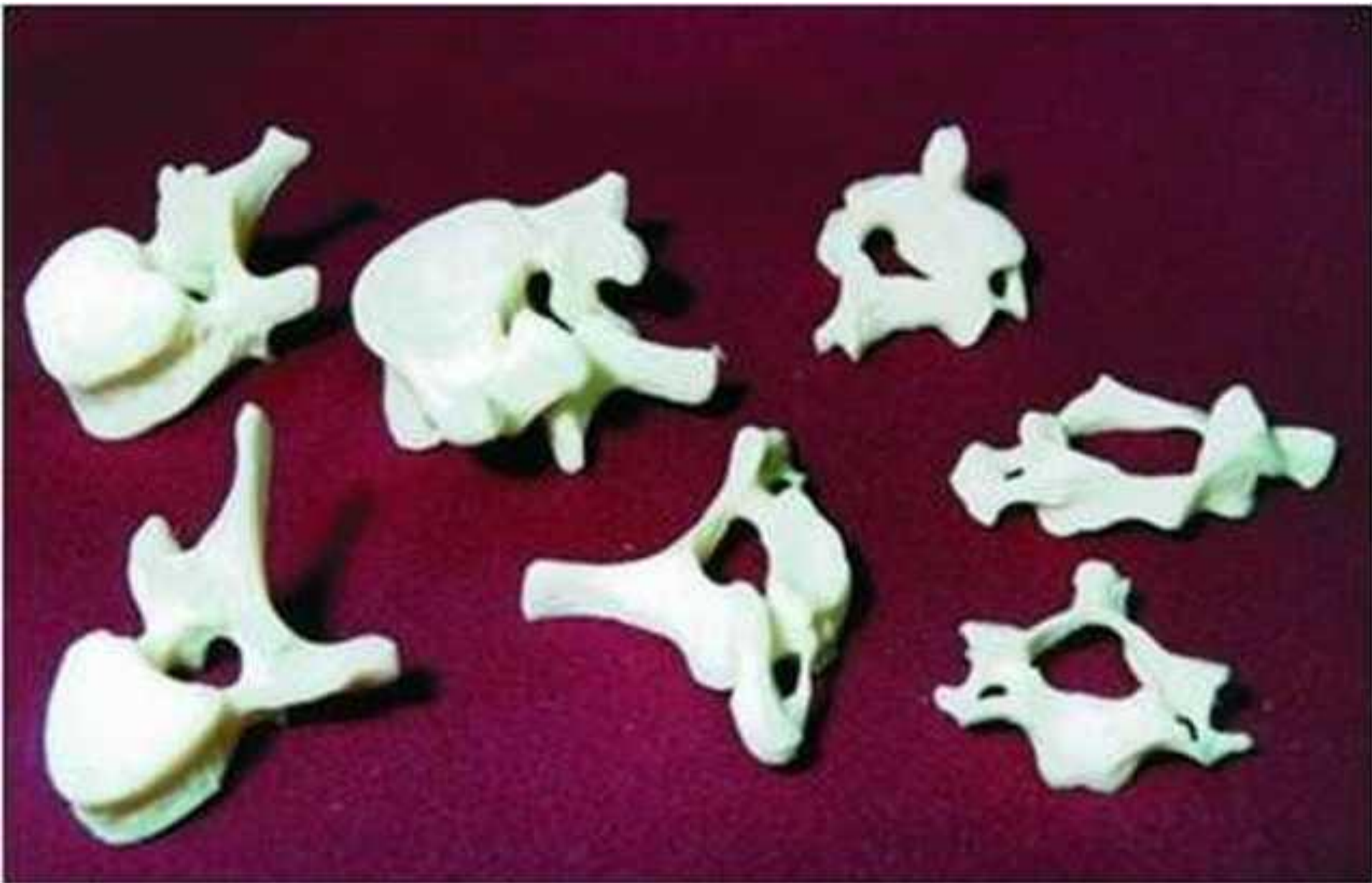

Позвонки



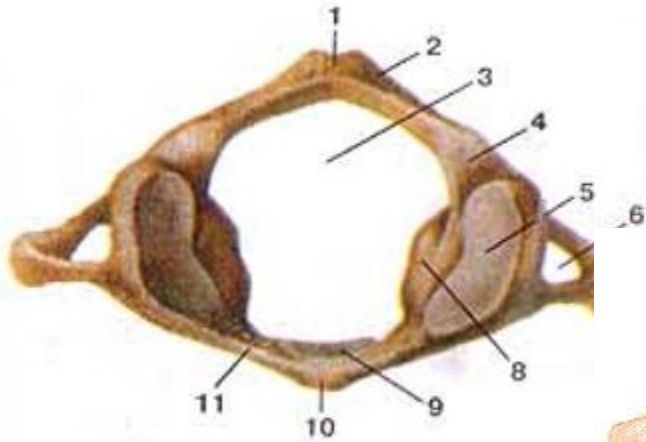

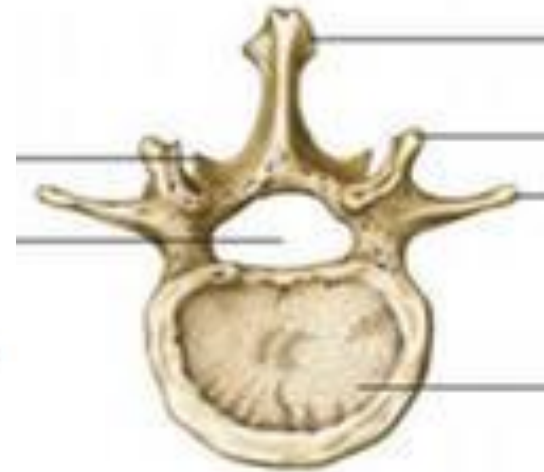

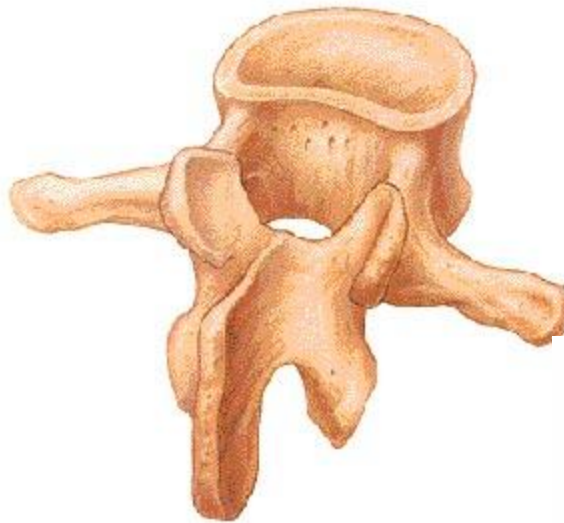

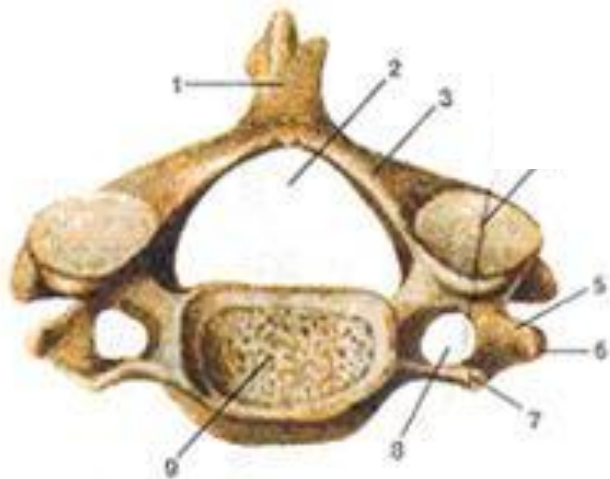

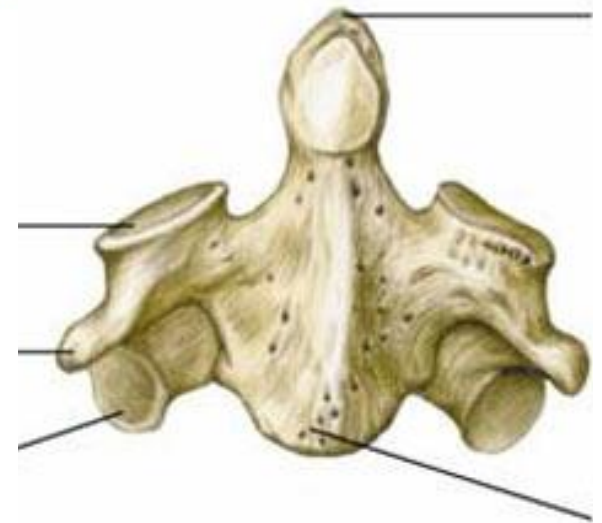

Грудина



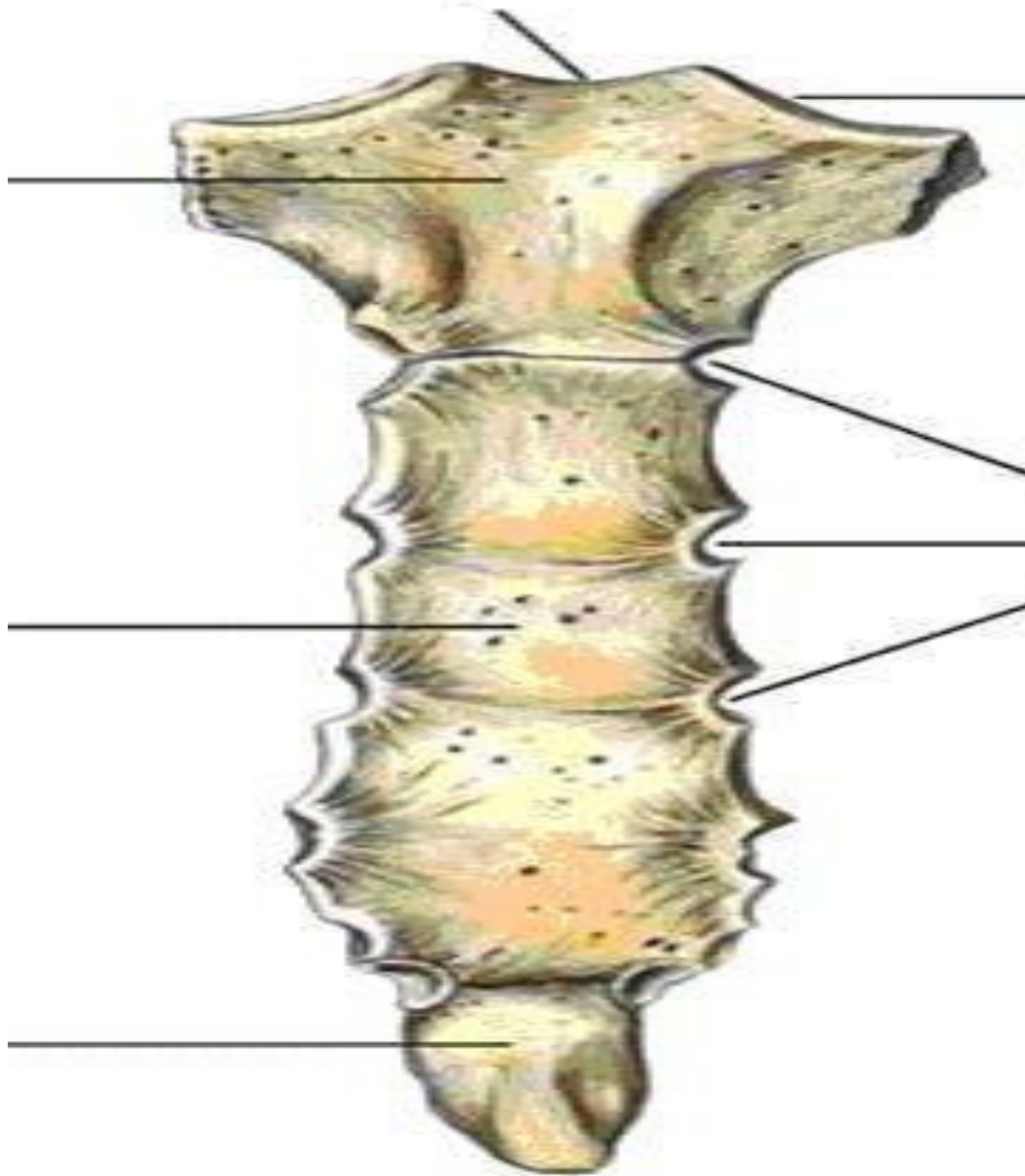

Ребра



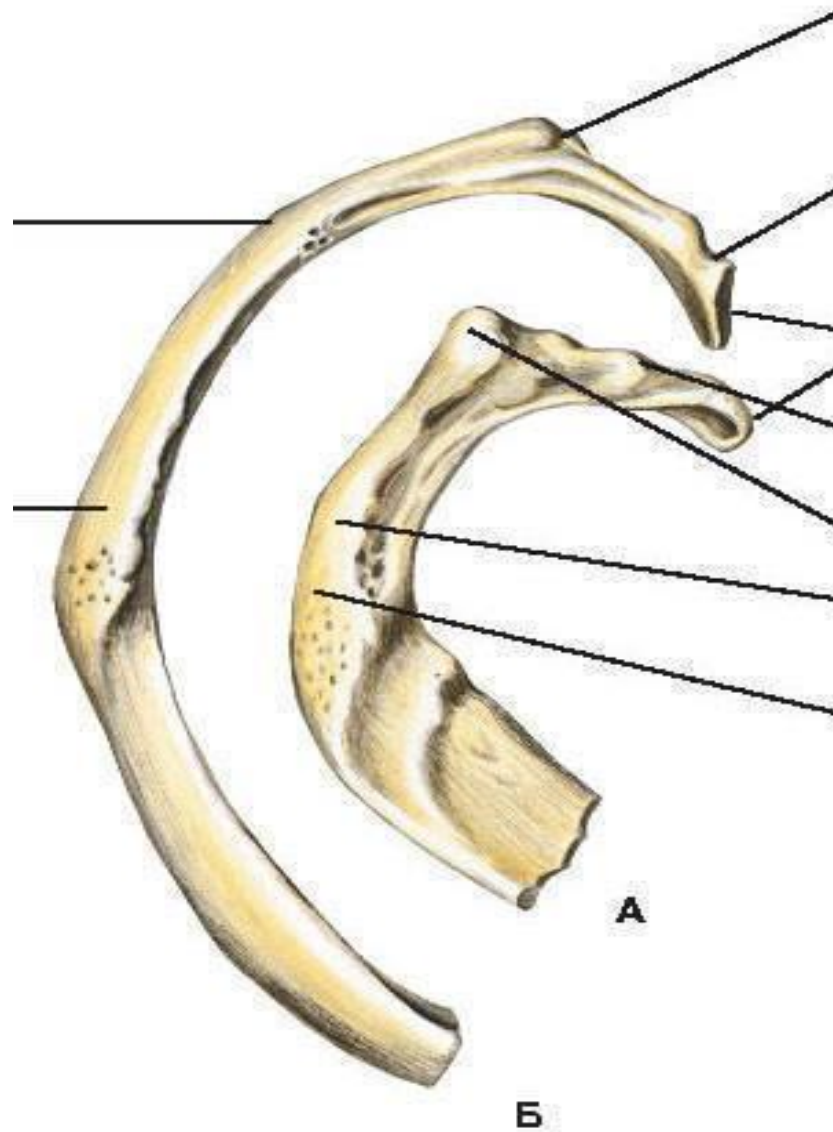

Грудная клетка



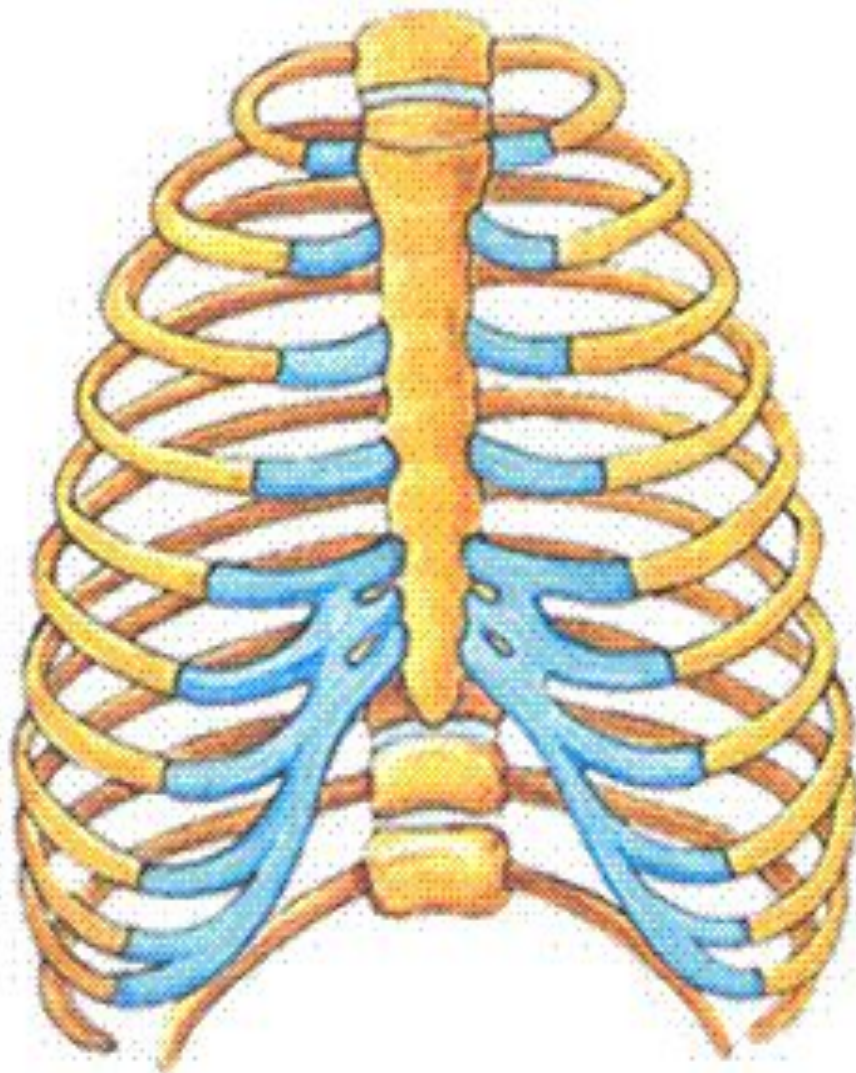

Скелет верхней конечности



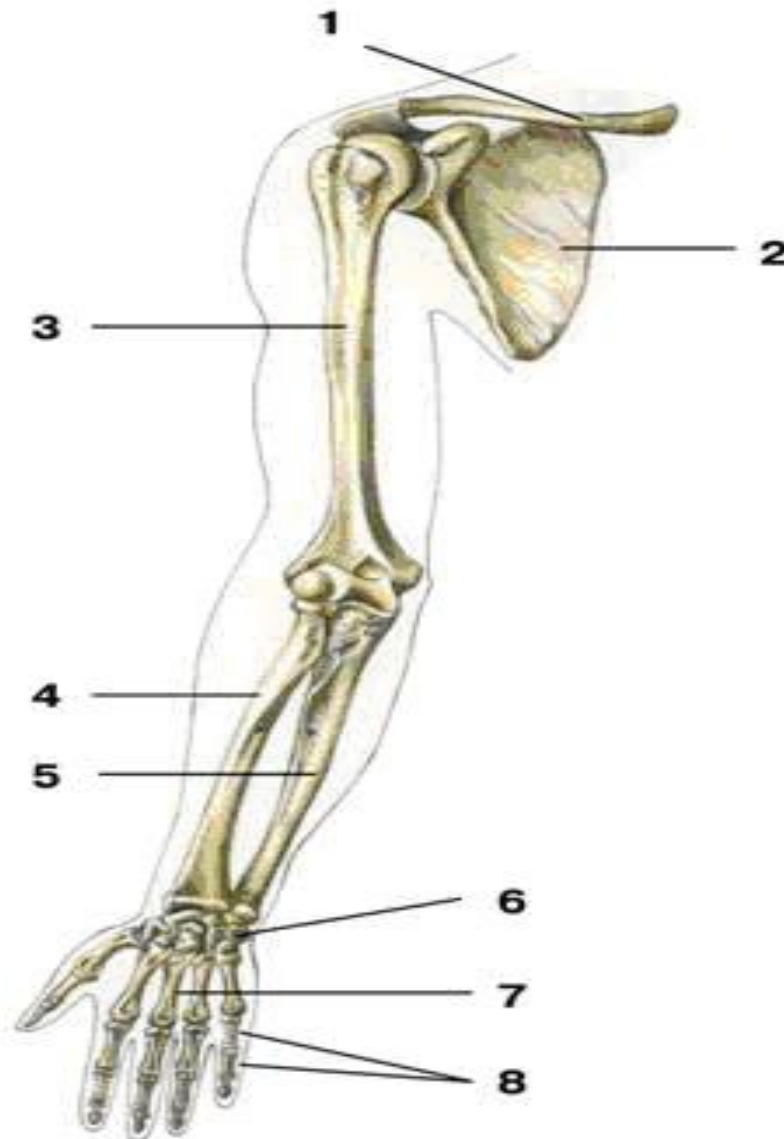

Плечевая кость



Кости предплечья



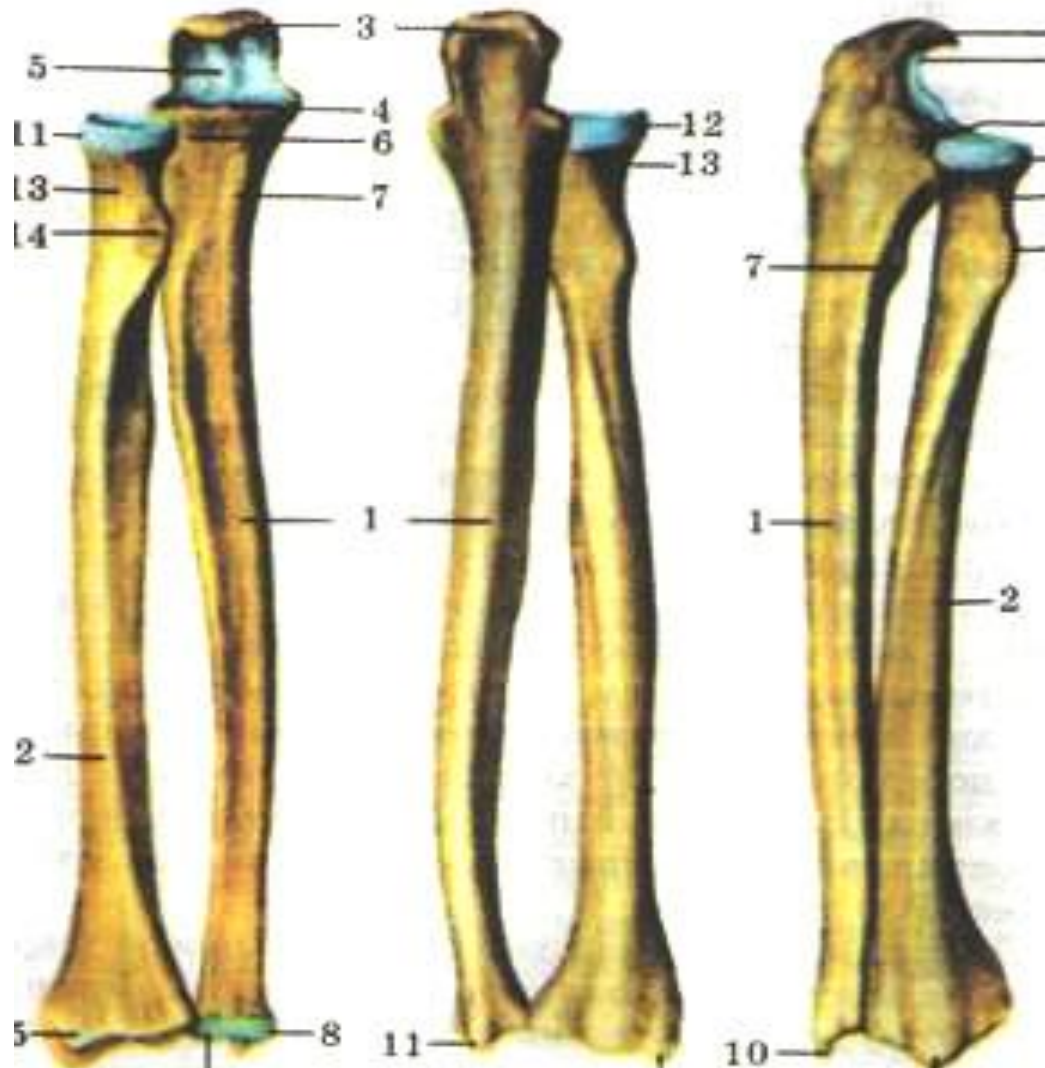

Кости кисти



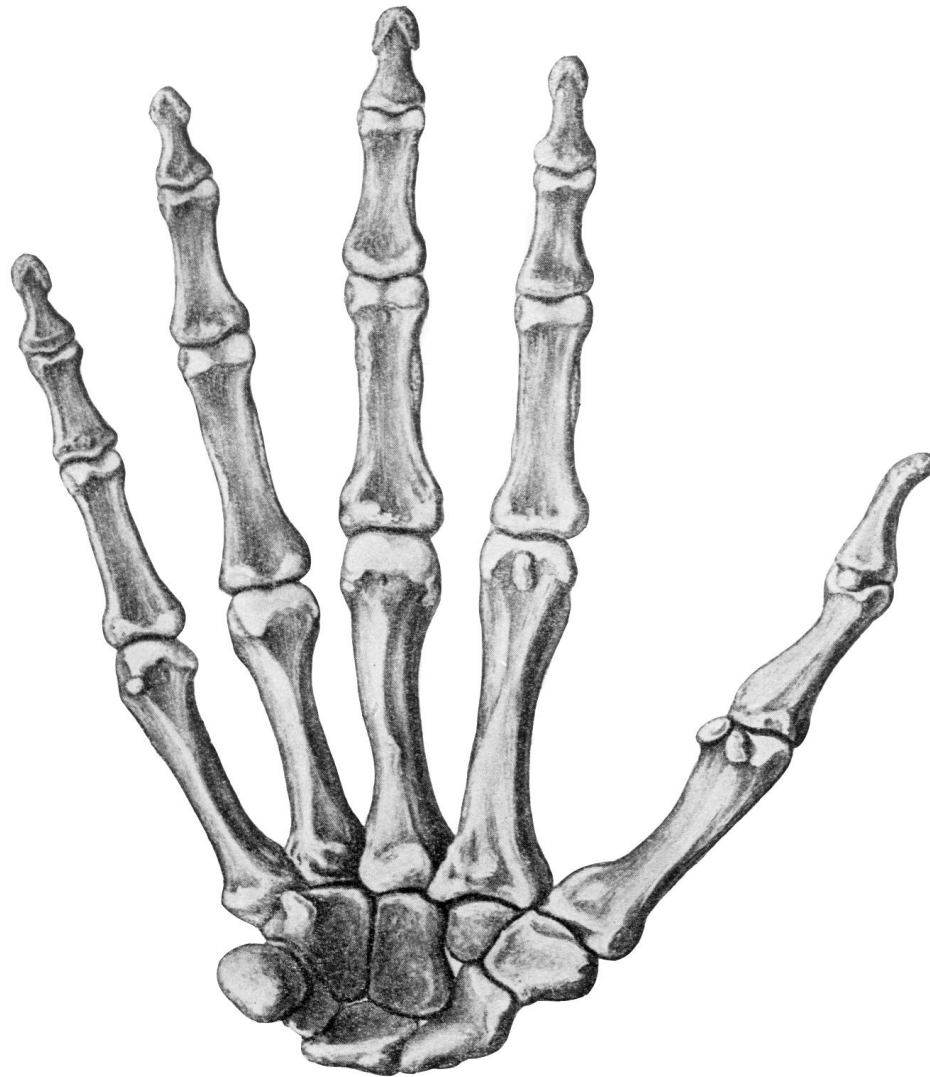

Кости нижней конечности



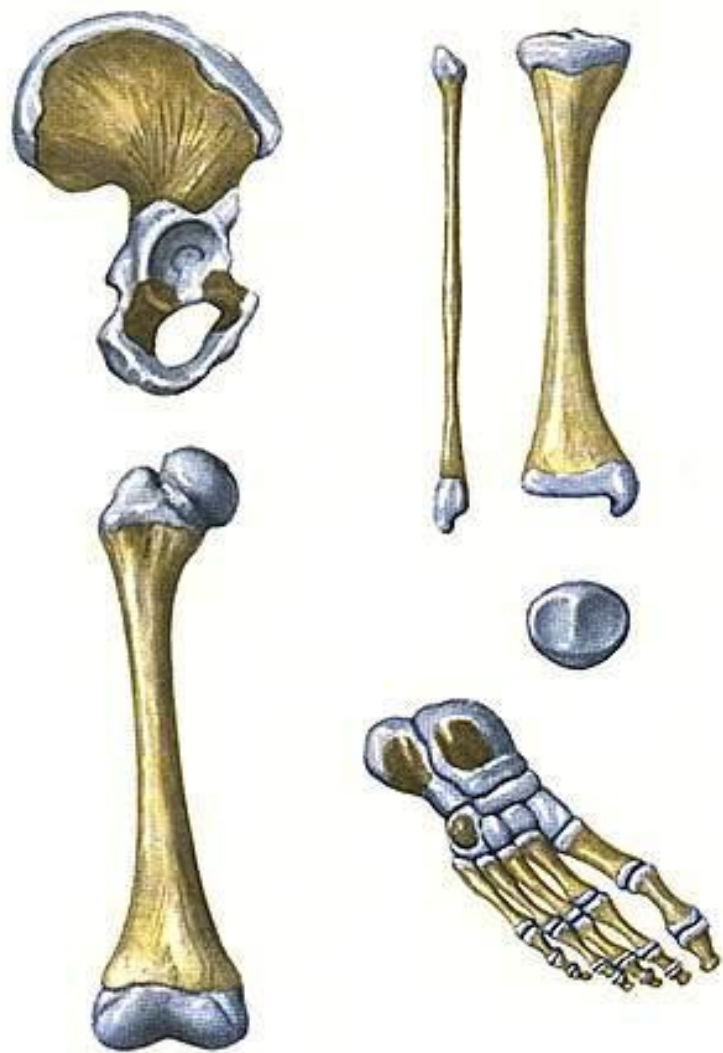

Крестец



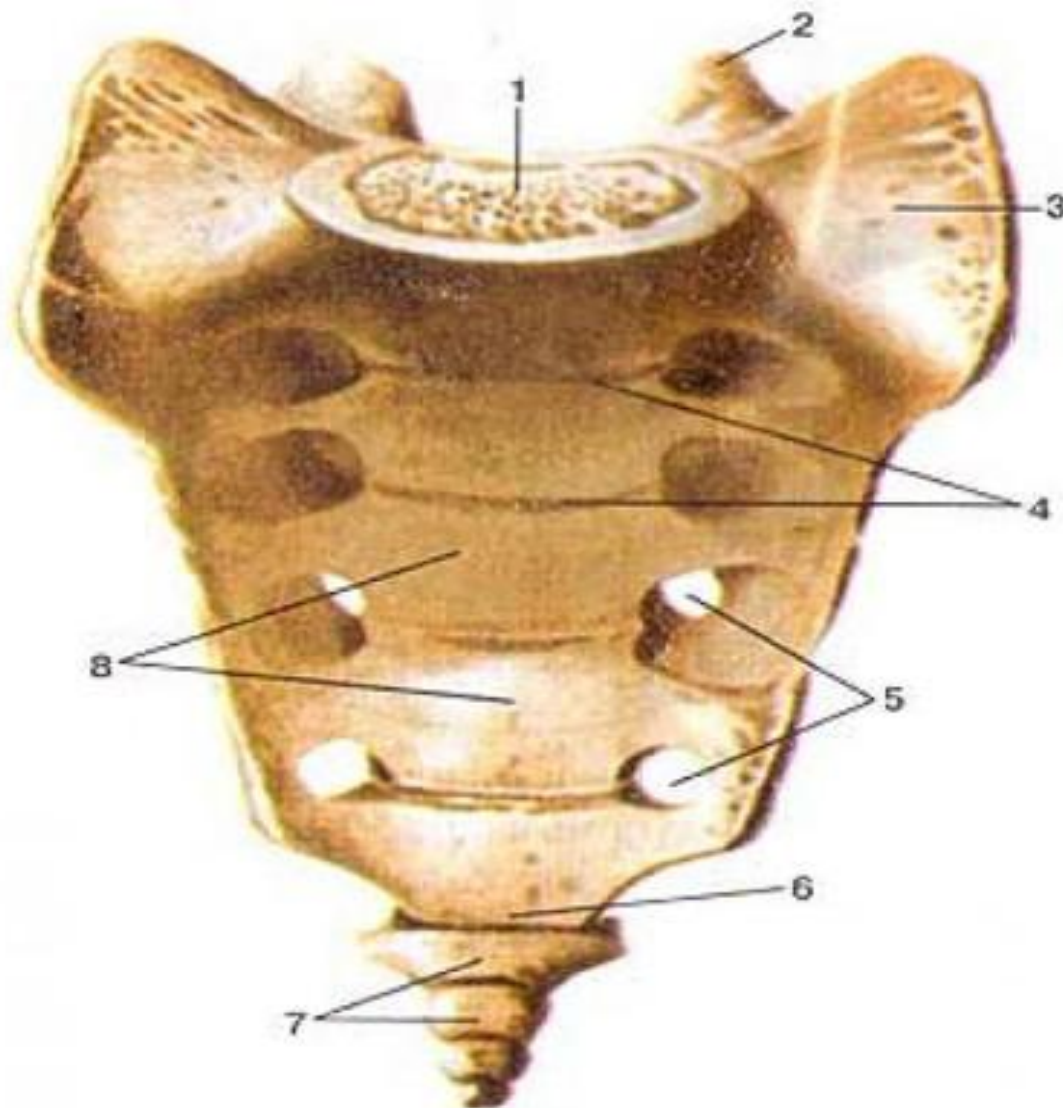

Тазовая кость



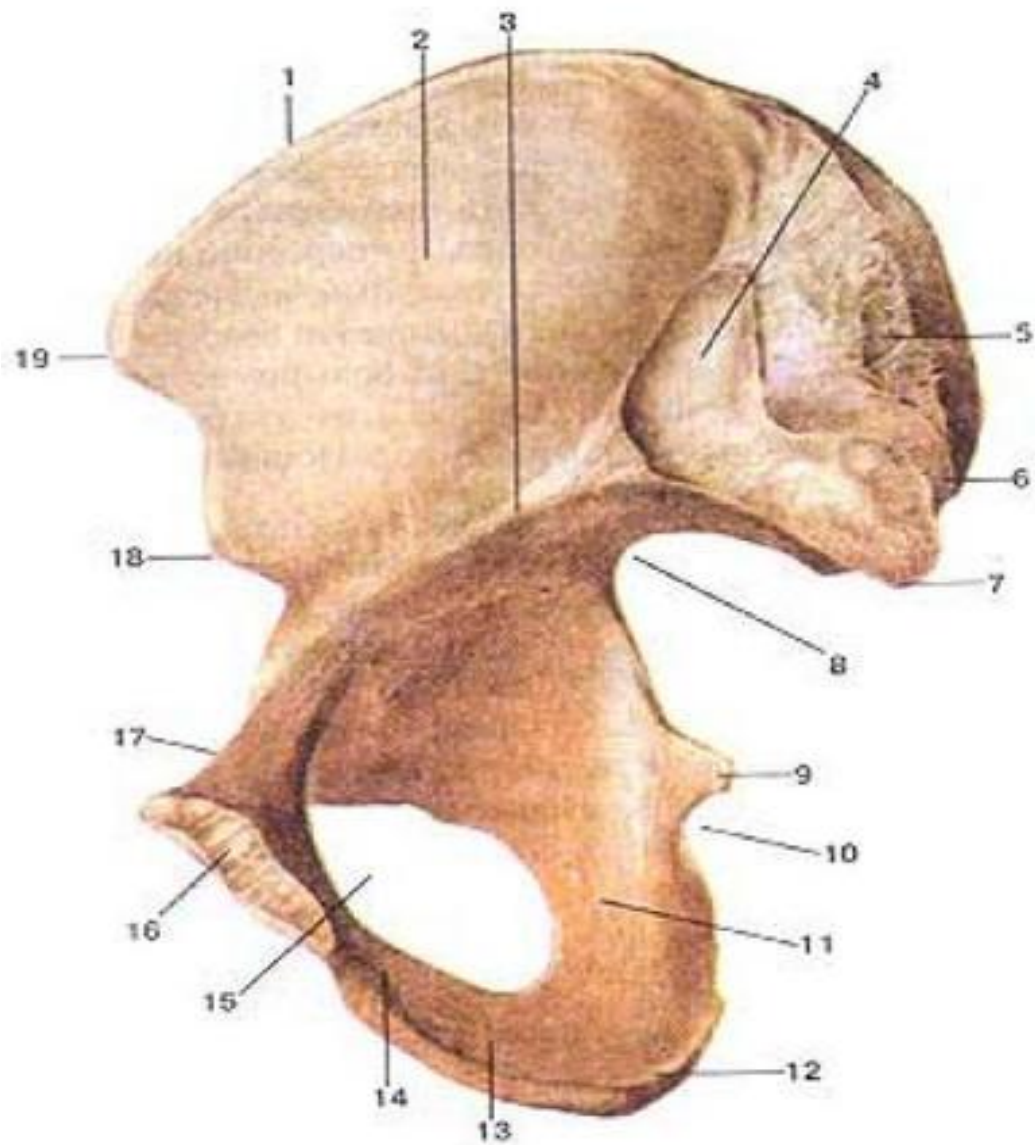

Бедренная кость



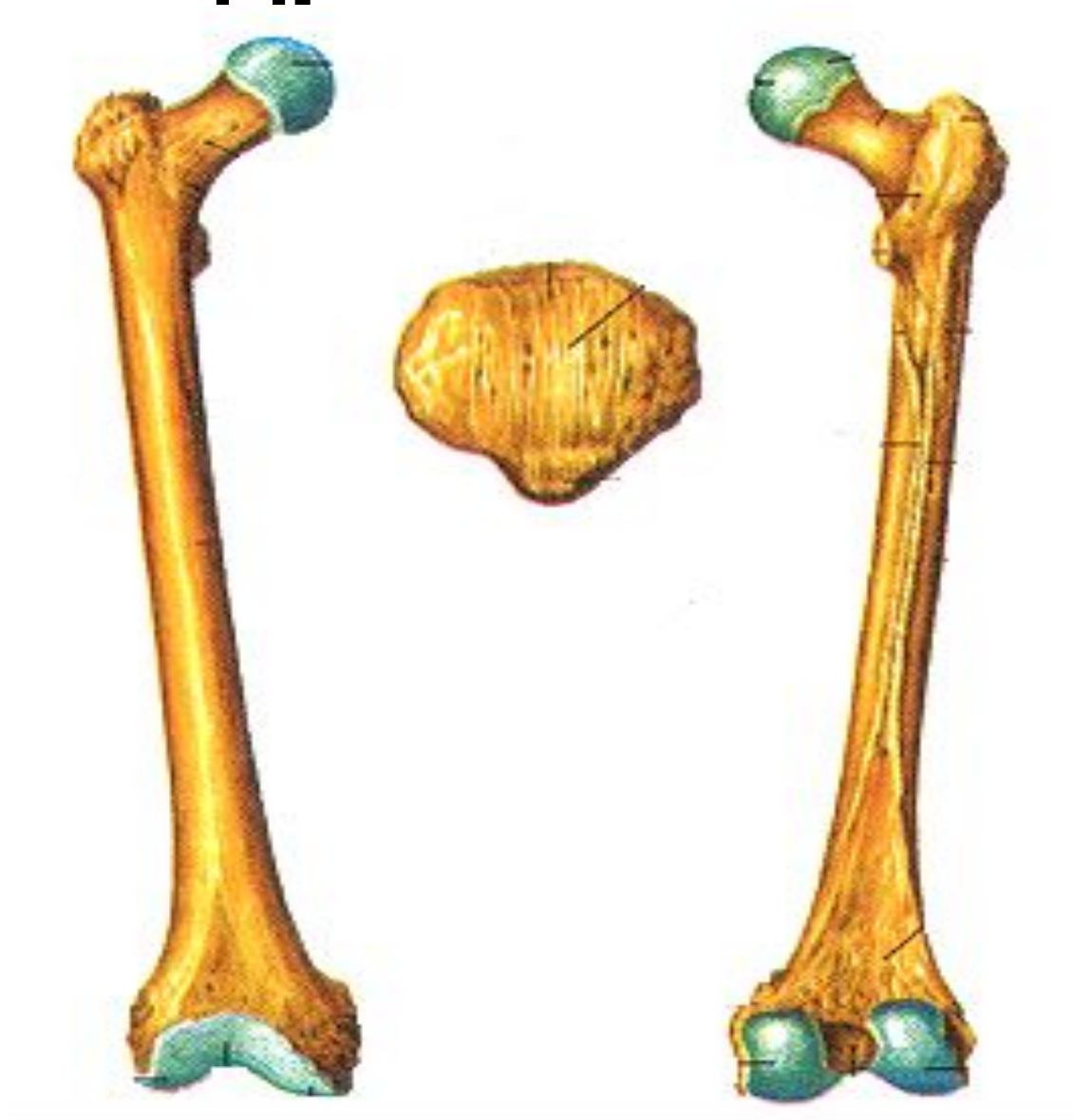

Кости голени



Кости стопы



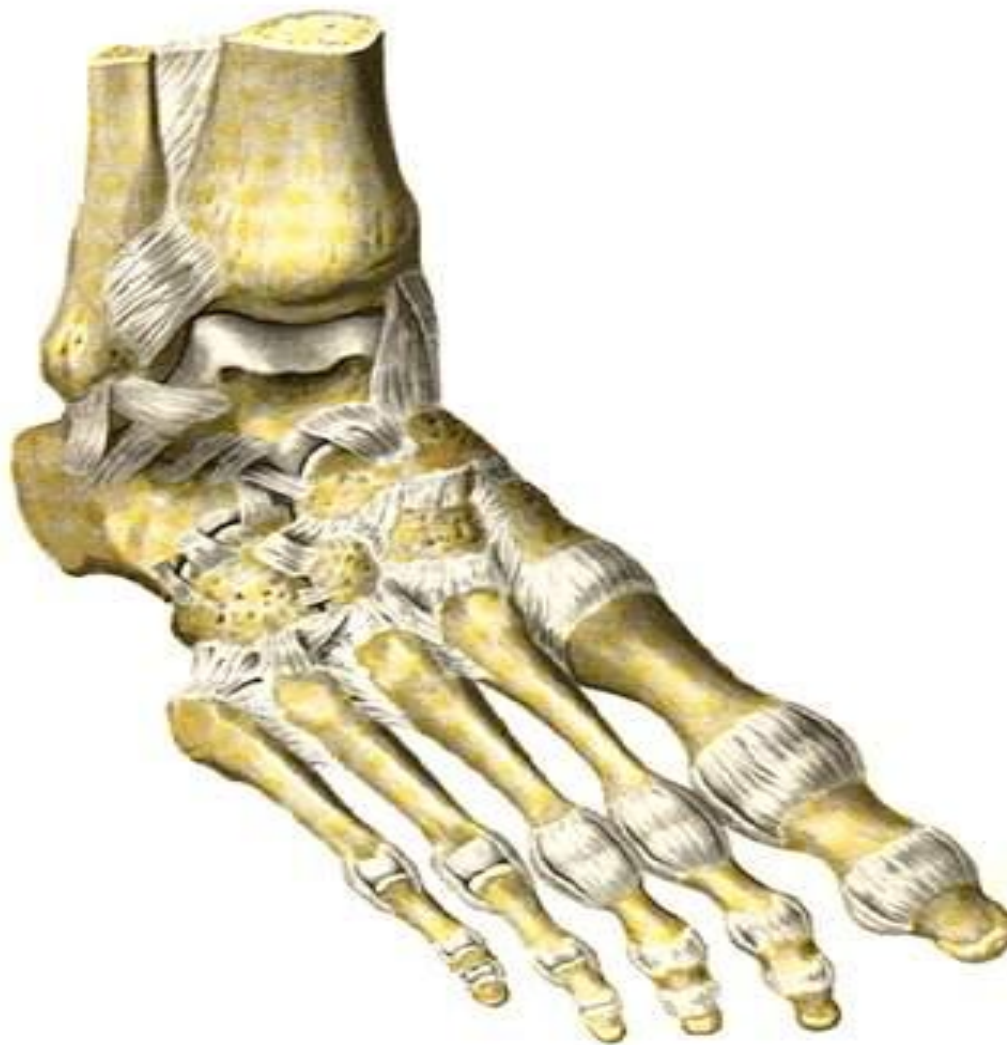

Таз в целом



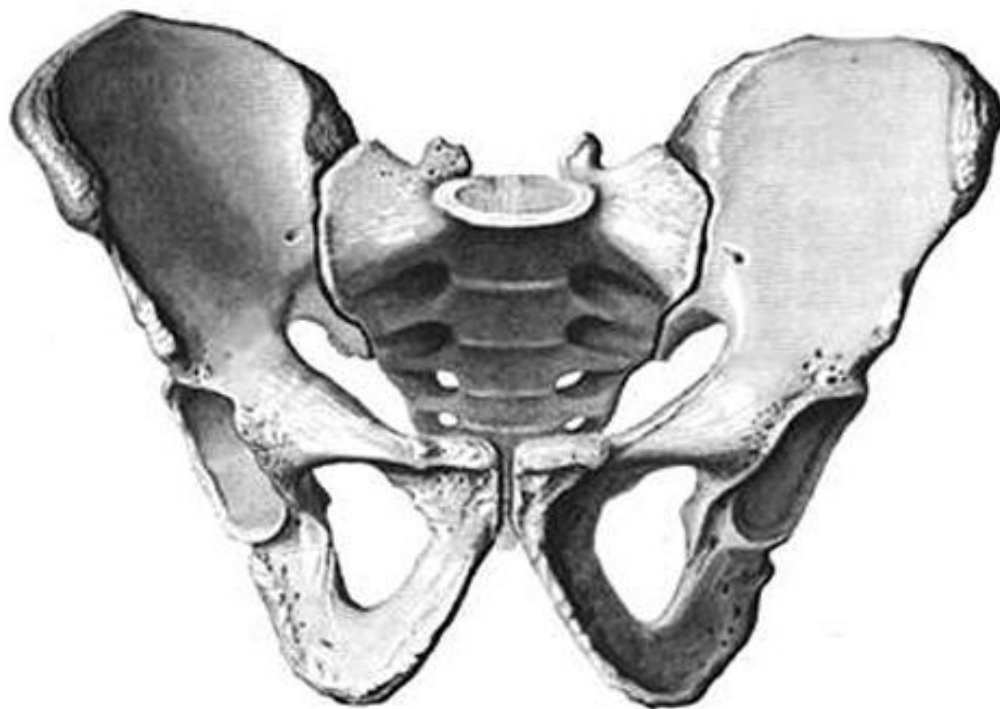

Череп



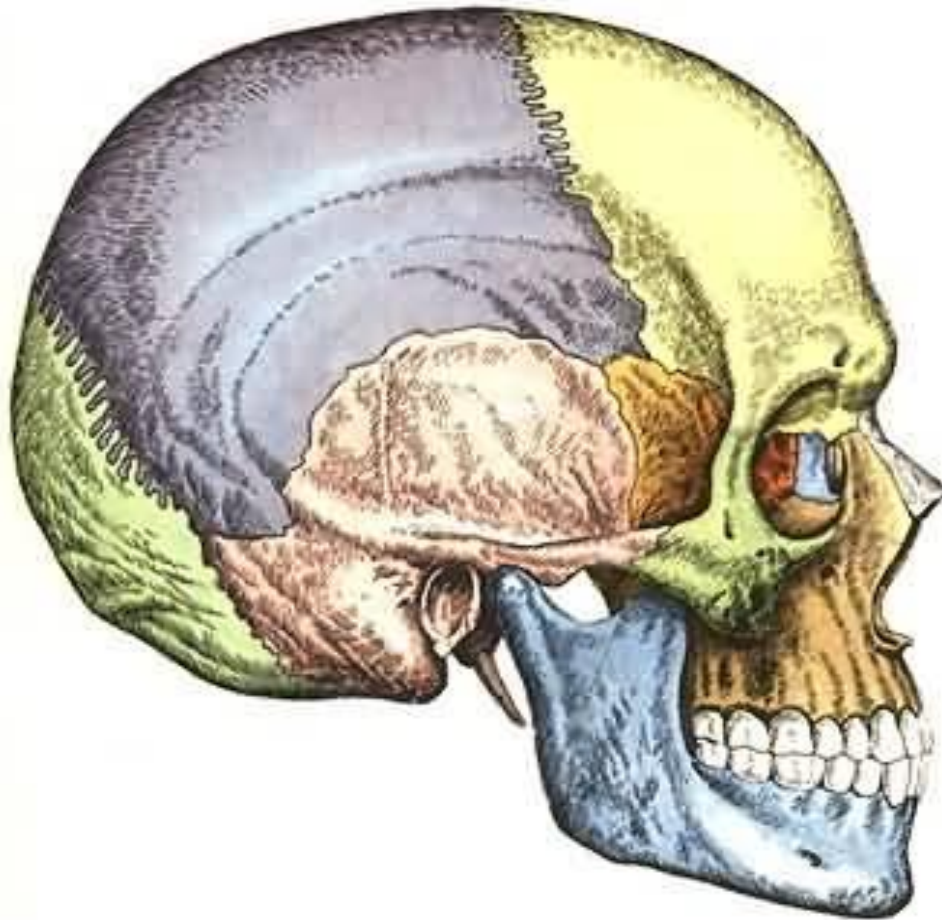

Лобная кость



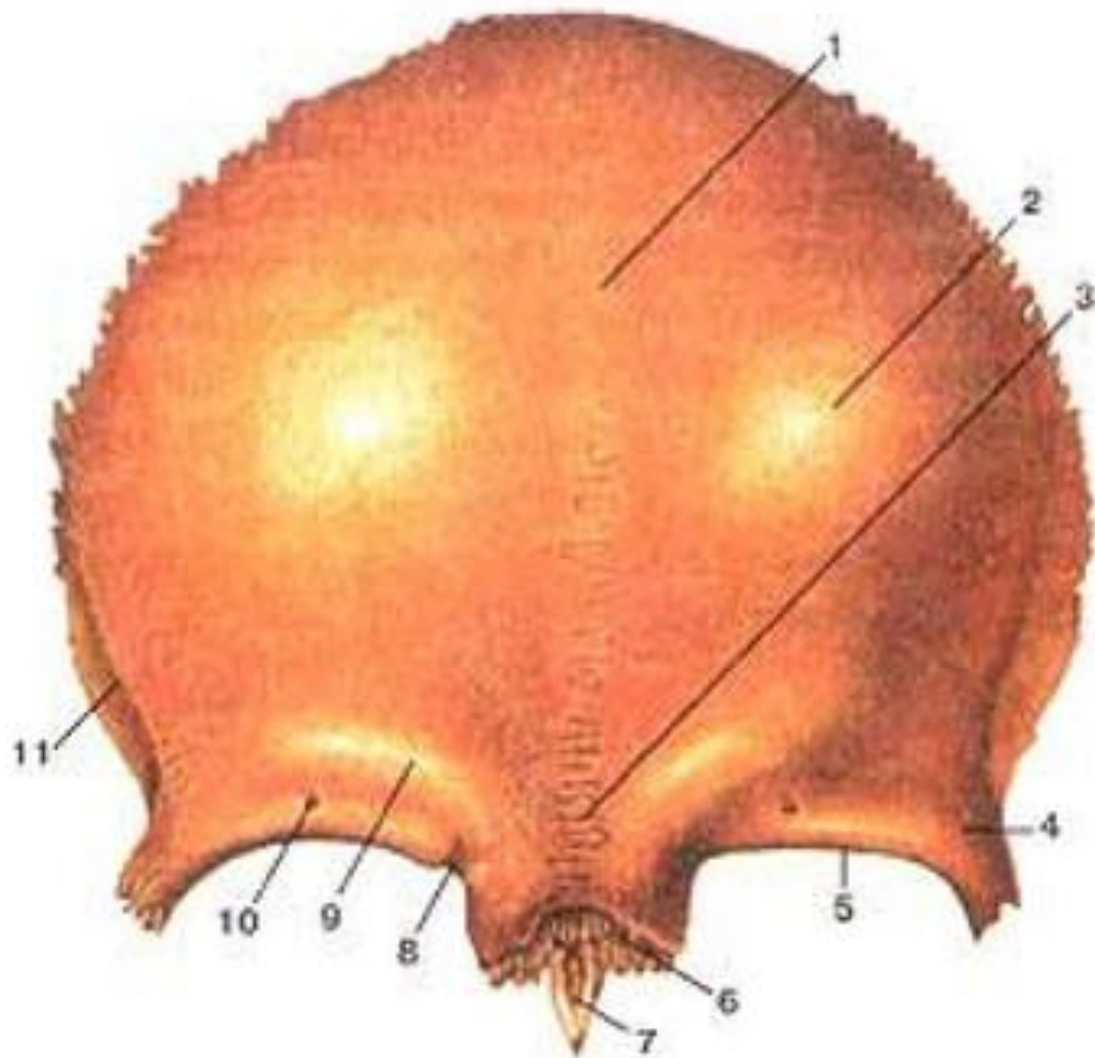

Затылочная кость (вид



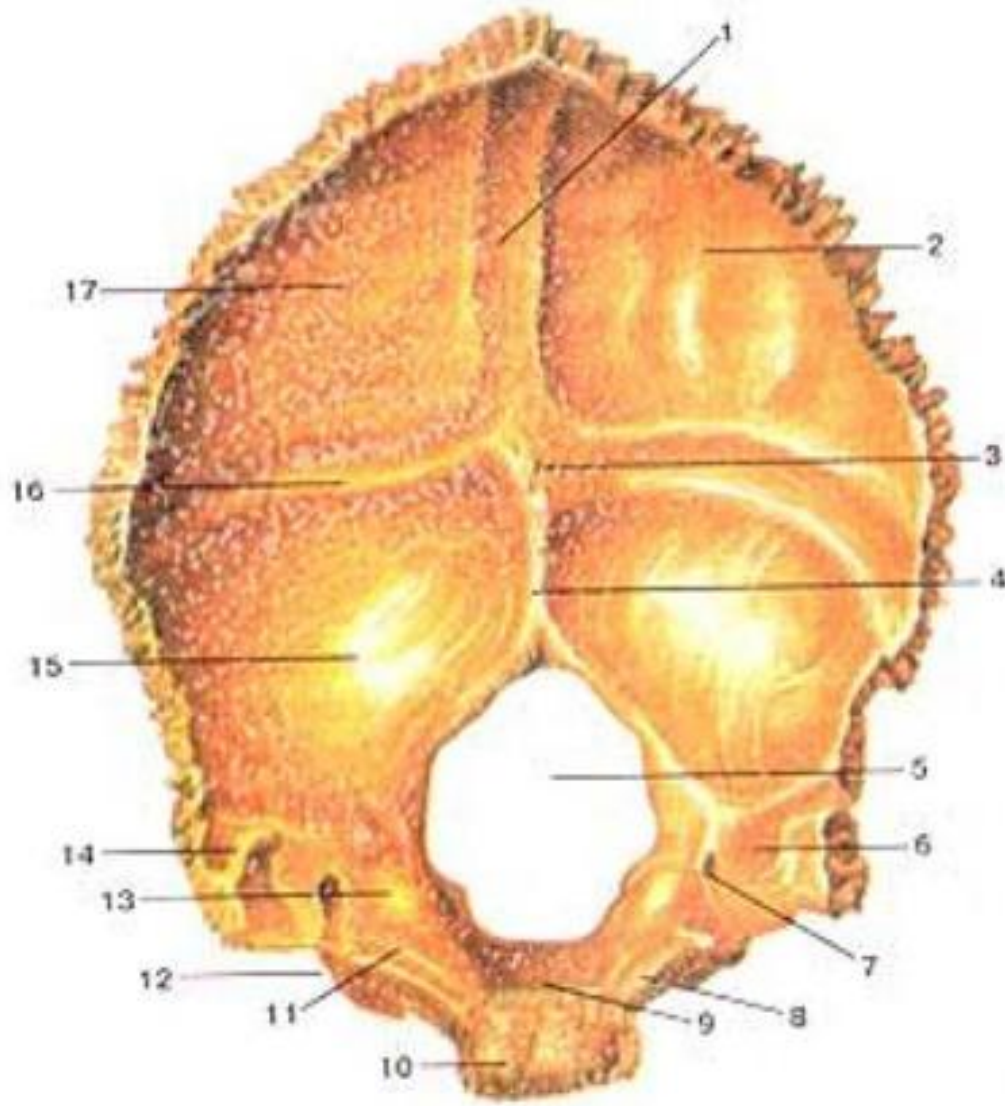

Затылочная кость (вид сверху)



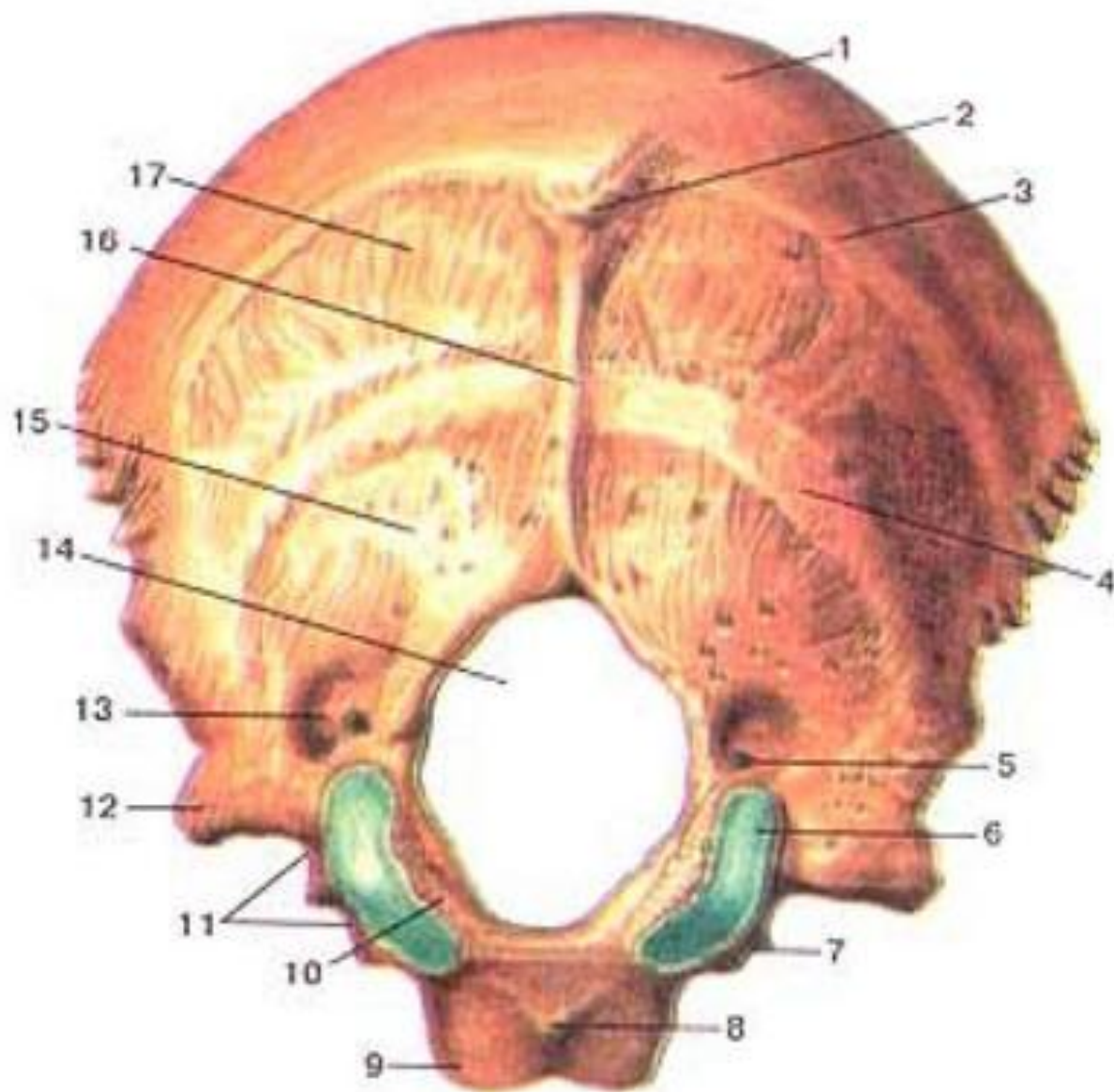

Клиновидная кость



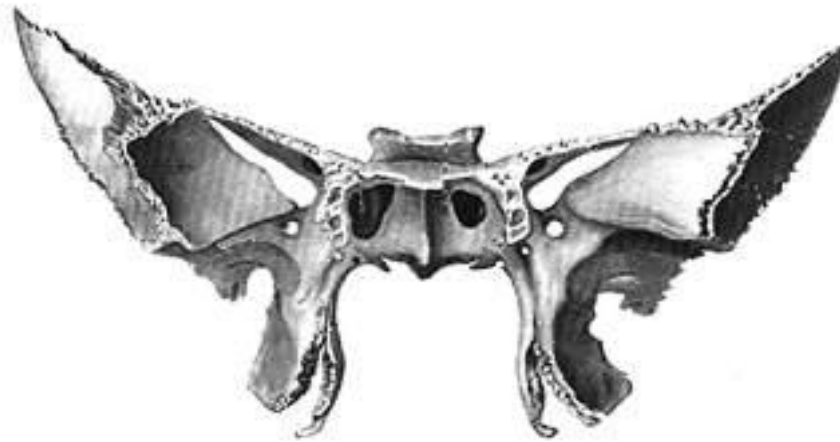

Височная кость



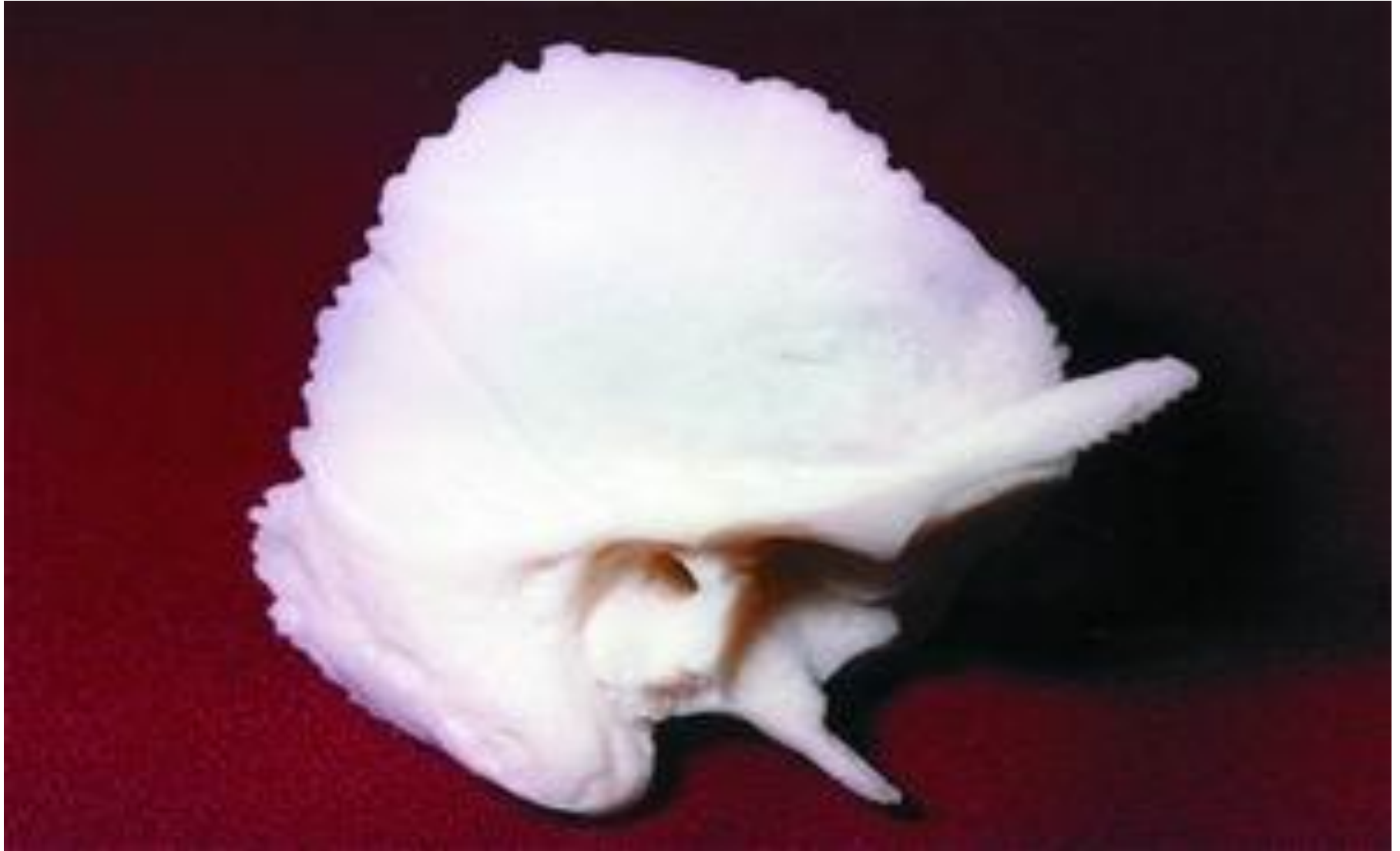

Решетчатая кость



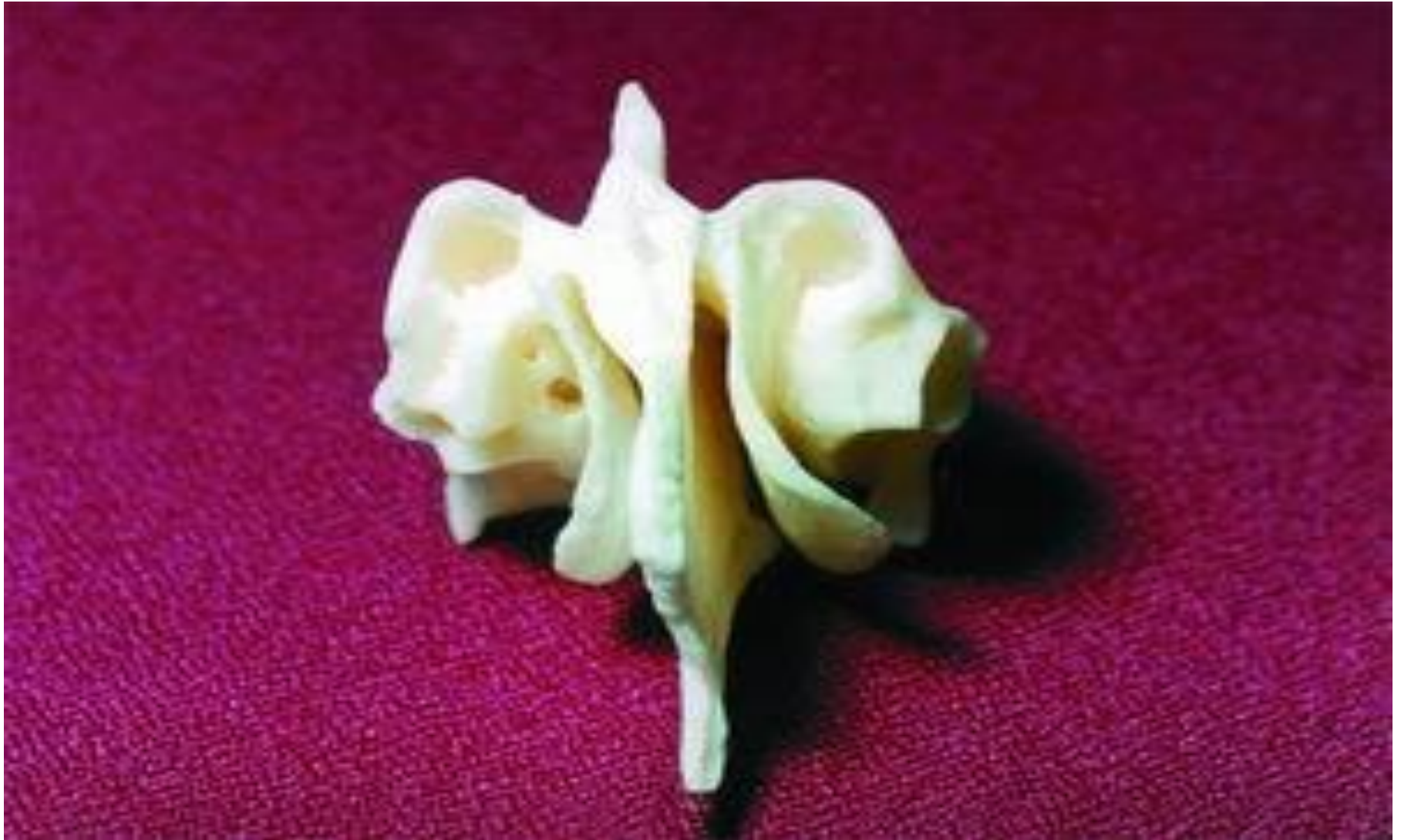

Верхняя челюсть

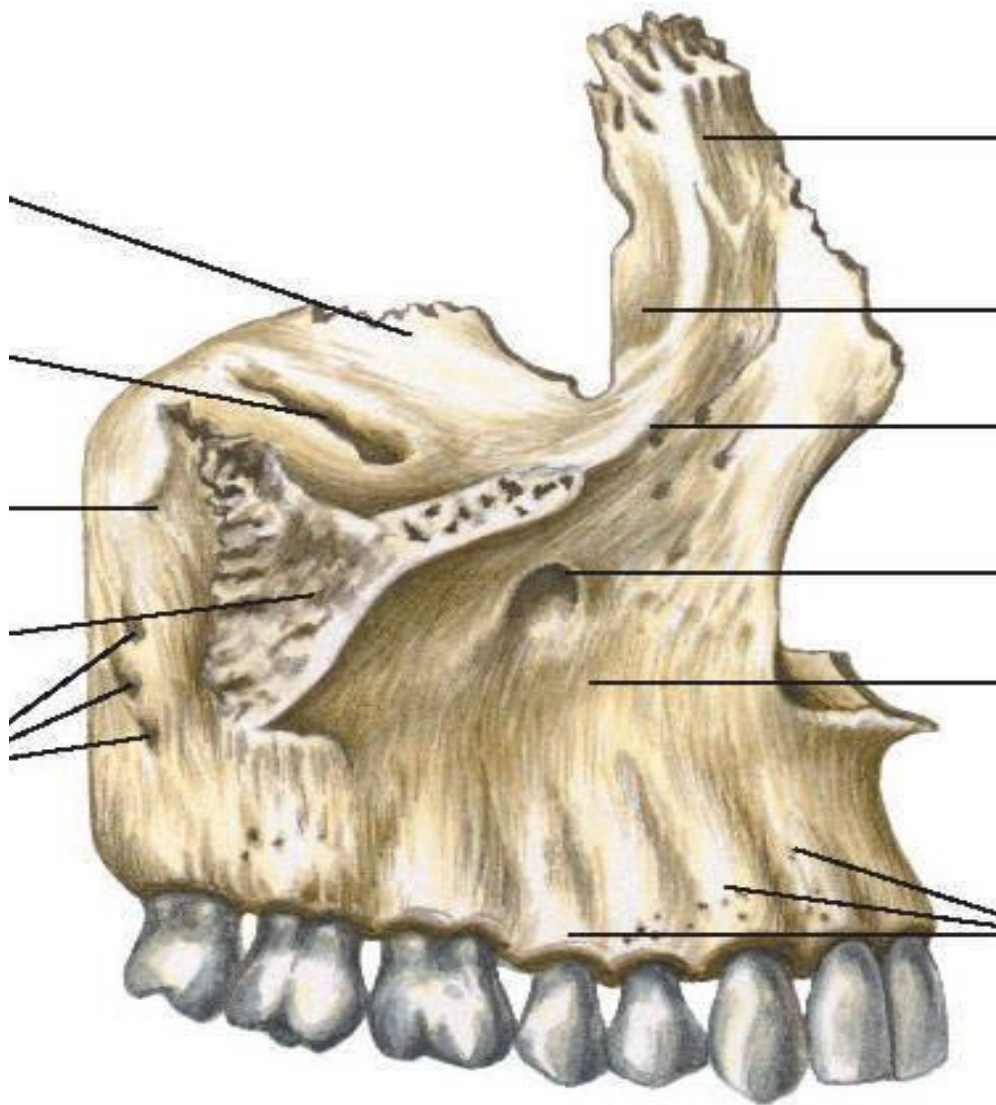

Нижняя челюсть



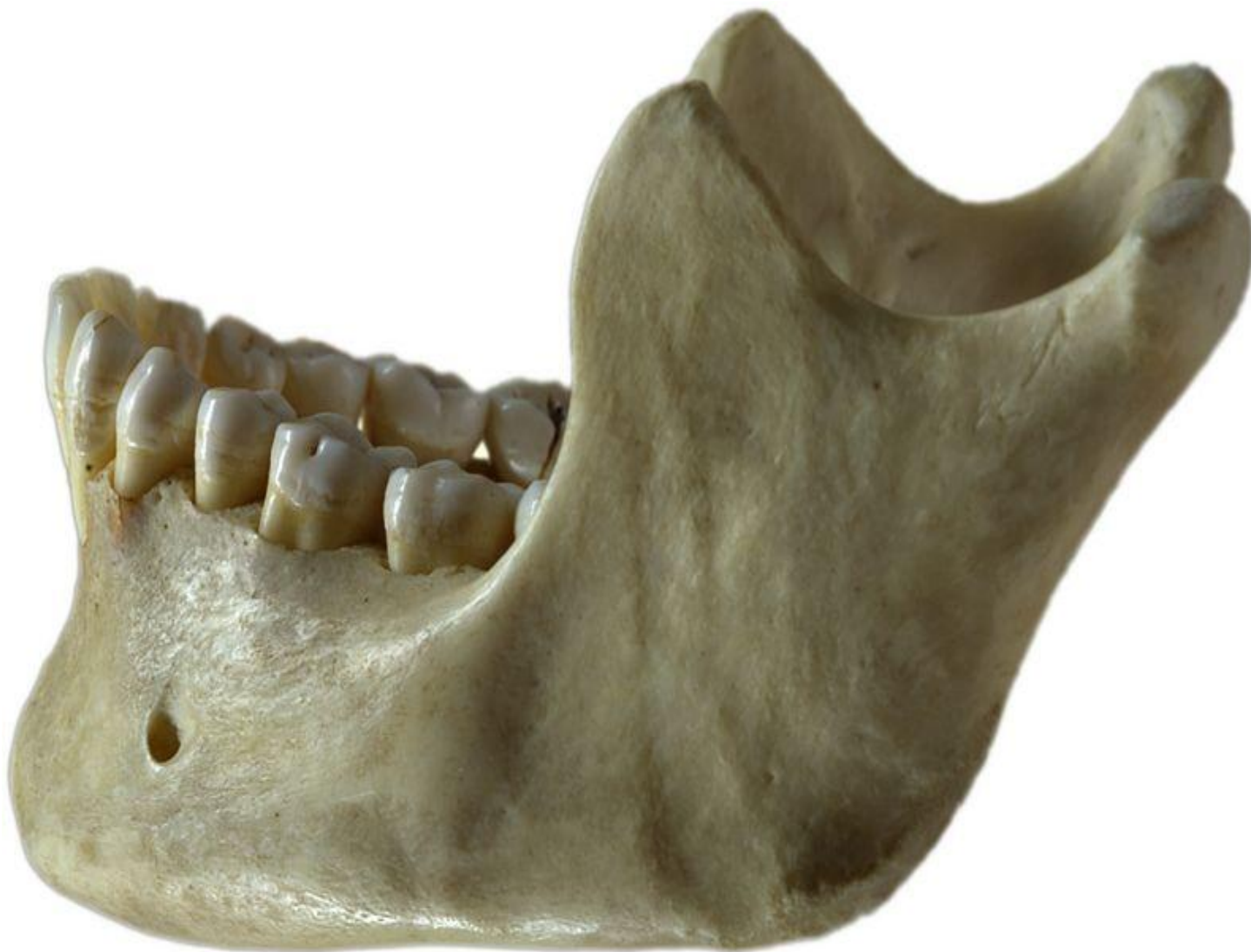

Внутреннее основание чере

72



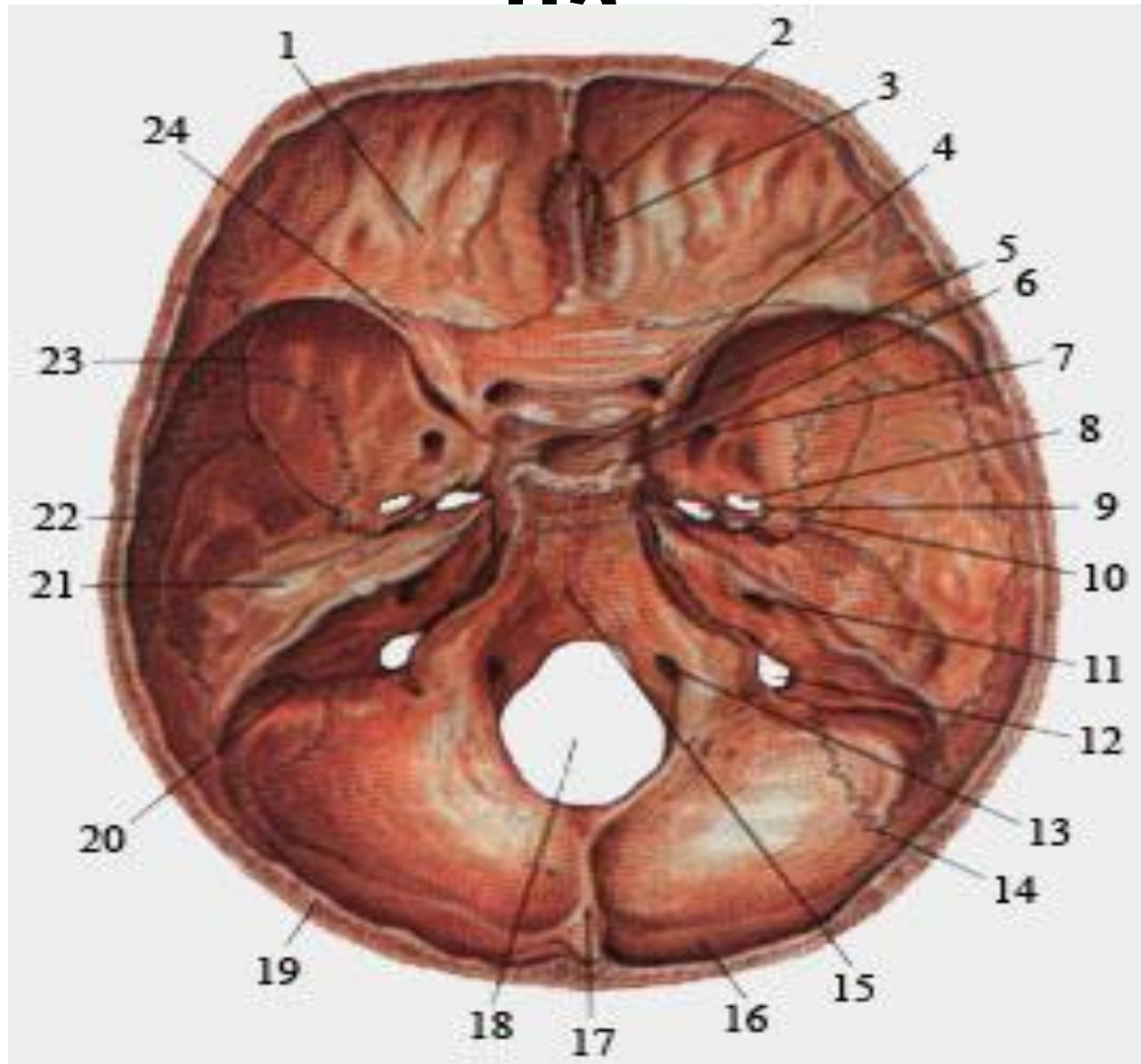

Наружное основание черепа



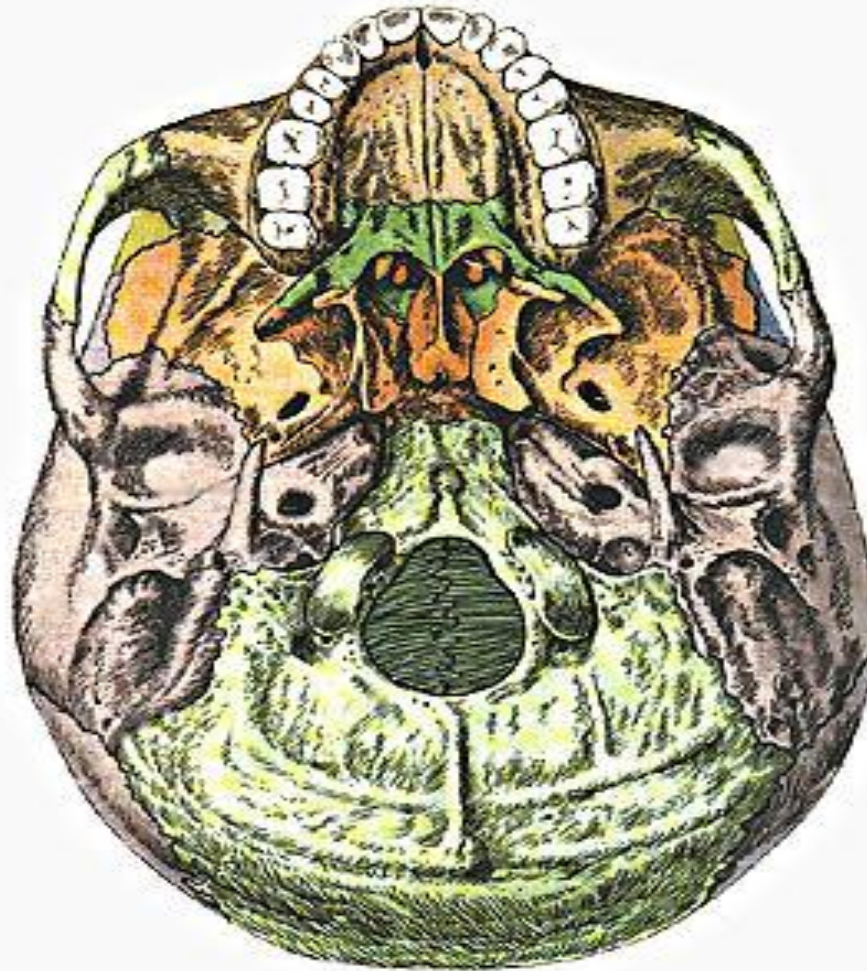

Череп новорожденного



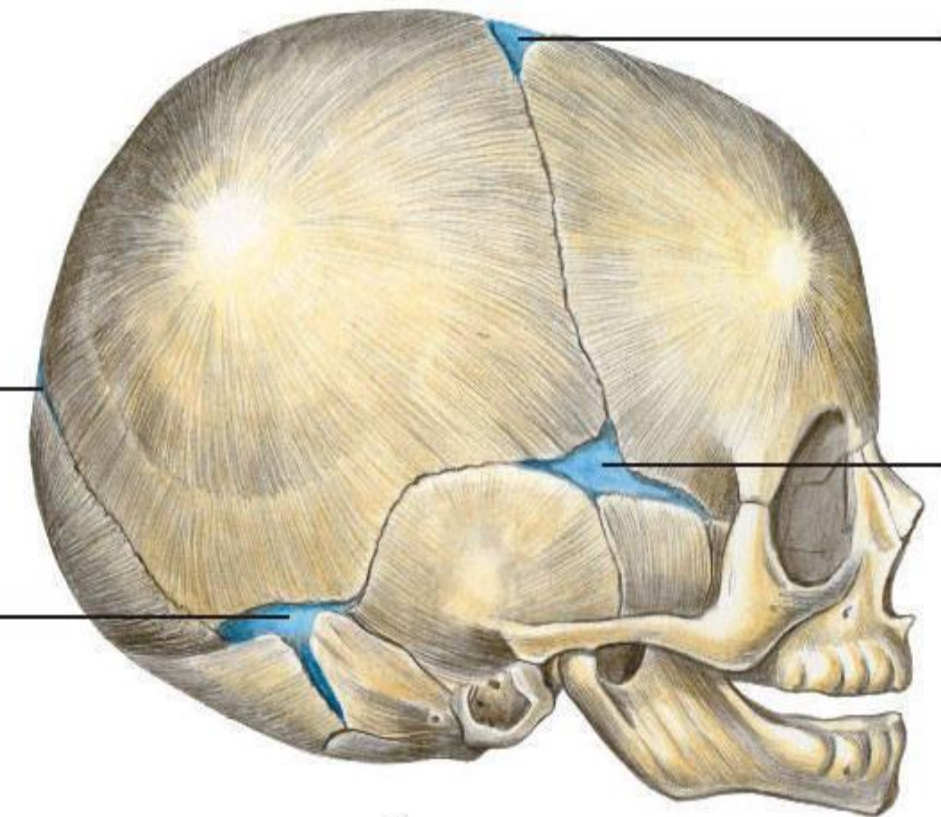

A



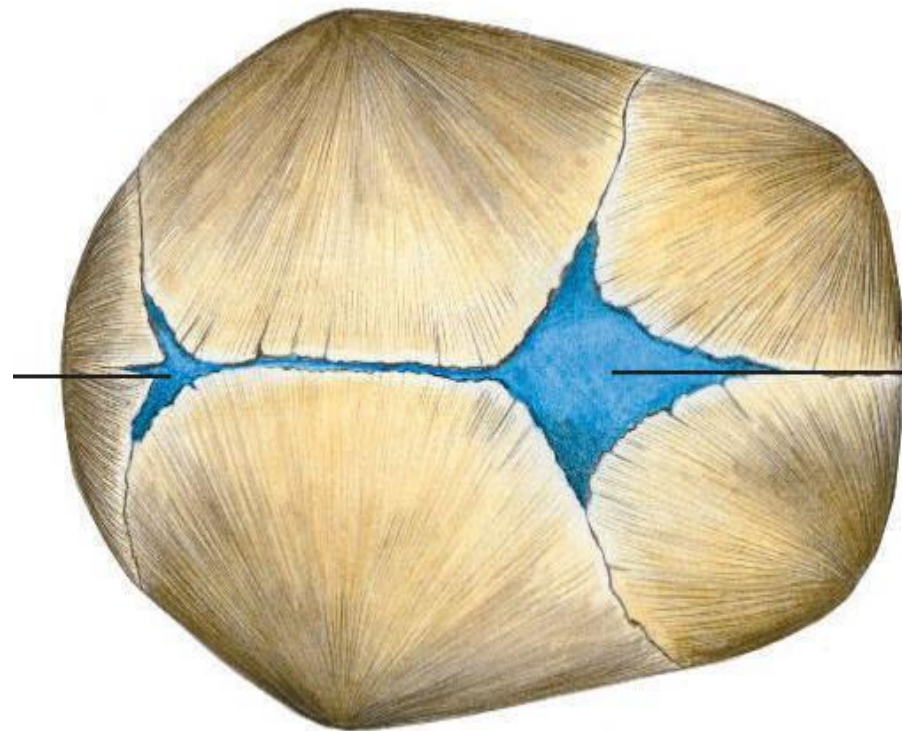

Б

Швы черепа

