Балантидиаз



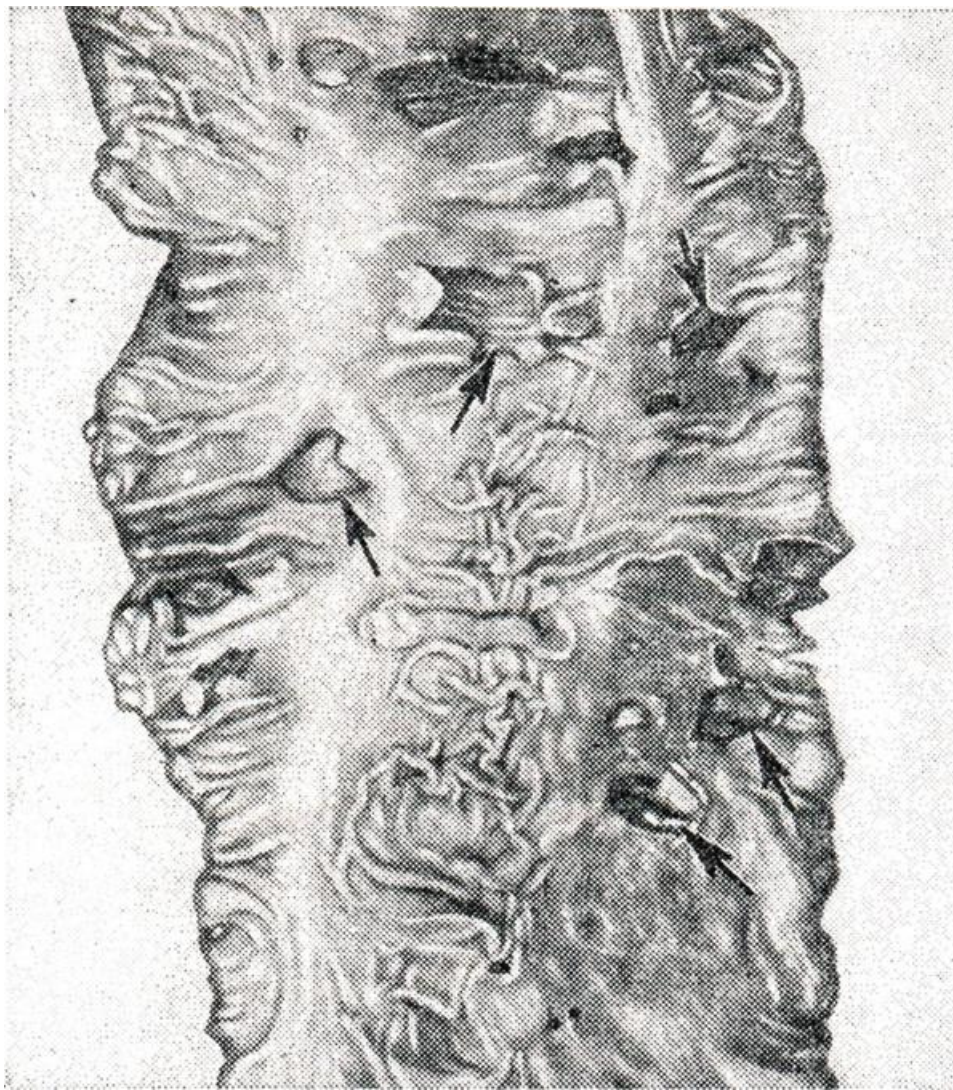

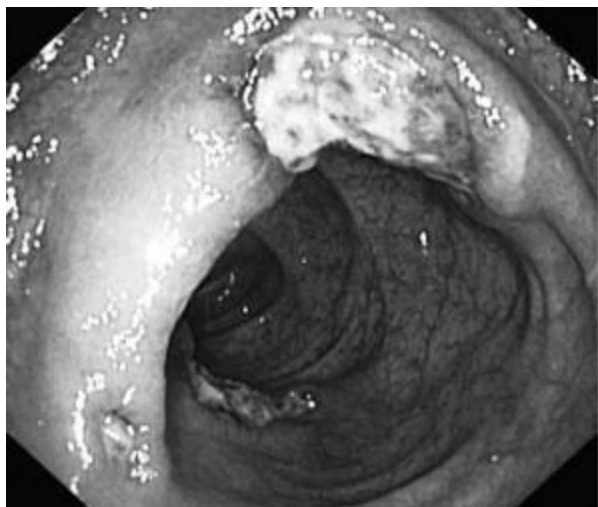

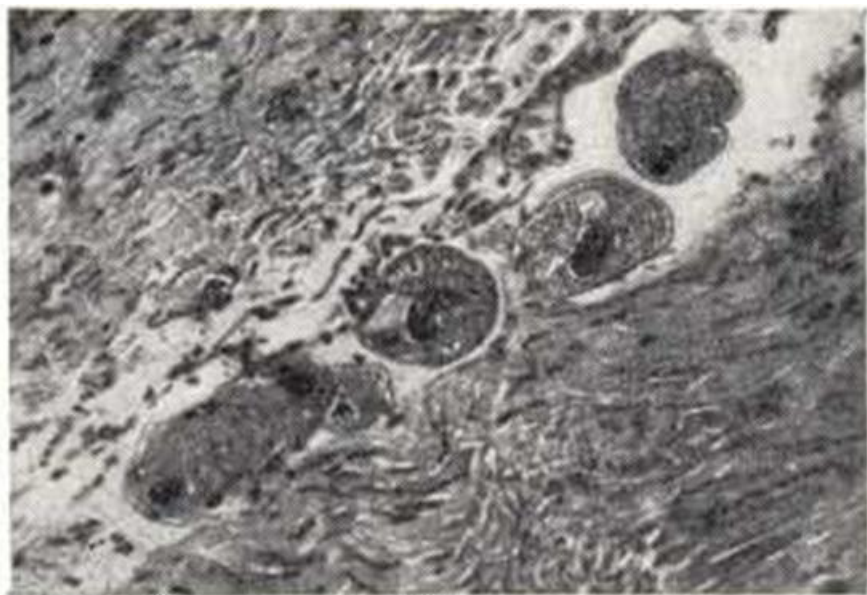

Лямблиоз





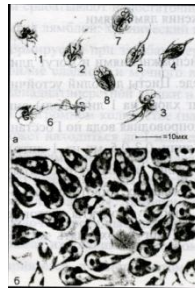

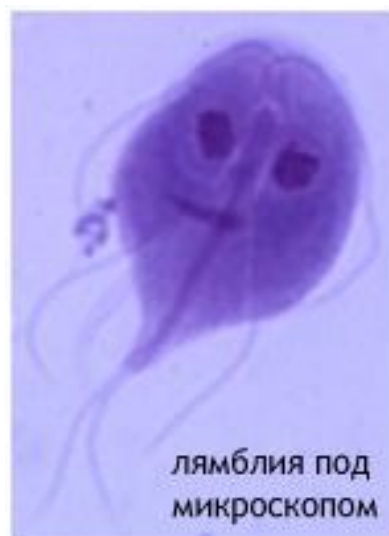

лямблия под
микроскопом

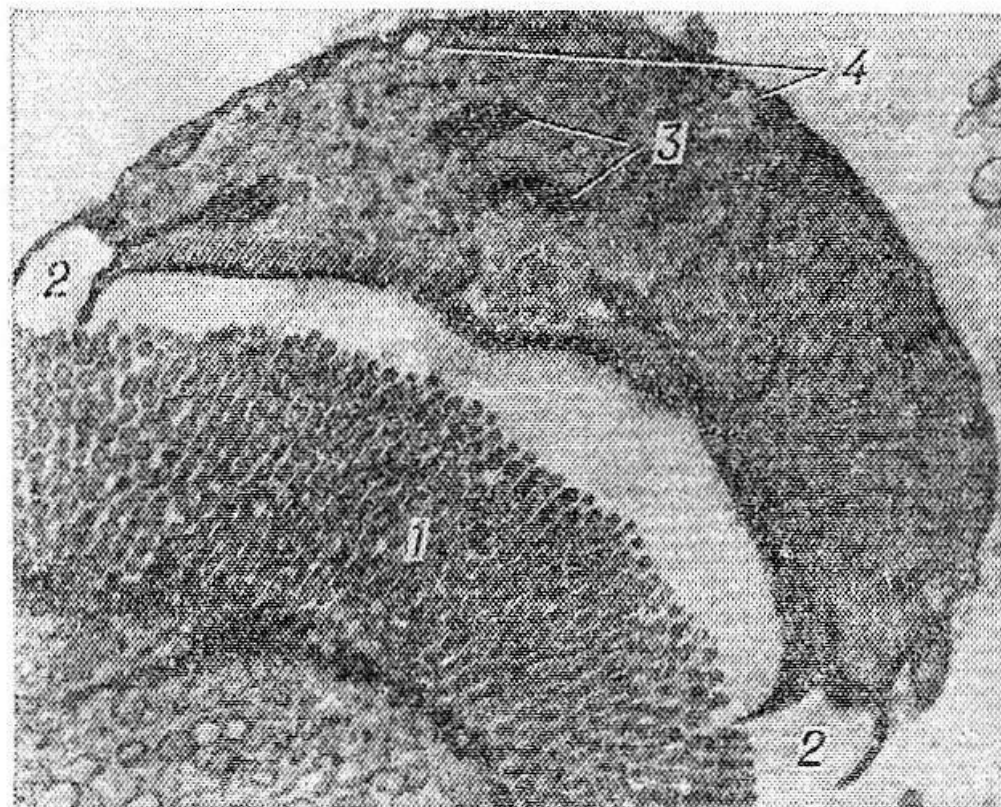

Рис. 3. Ультратонкий срез через переднюю часть тела трофозонта, прилегающего к поверхности эпителия тонкой кишки: 1 — щеточная кайма эпителия; 2 — выступ присасывательного диска лямблии; 3 — аксонемы жгутов; 4 — пиноцитозные вакуоли; $\times 5800$.

Лямблия



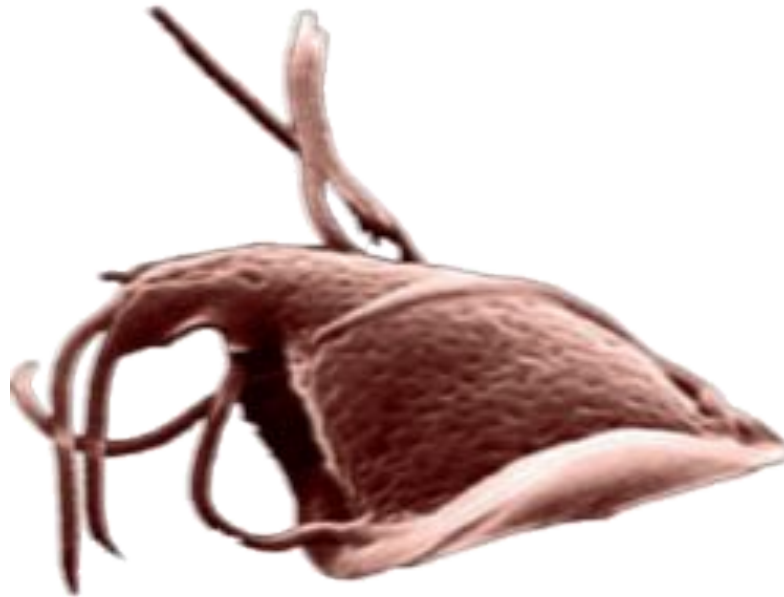

Лечение лямбиоза у детей





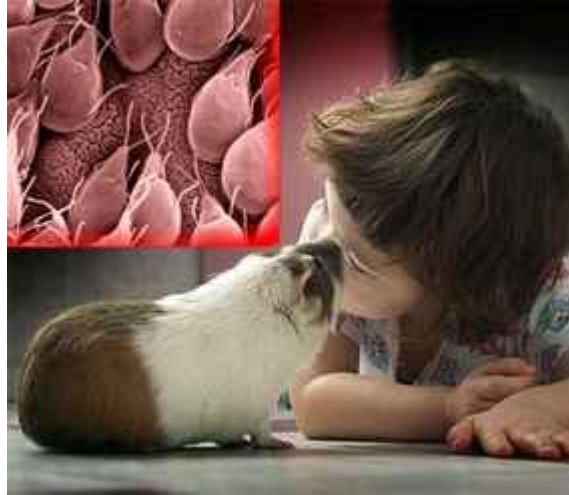

Лямблии в печени



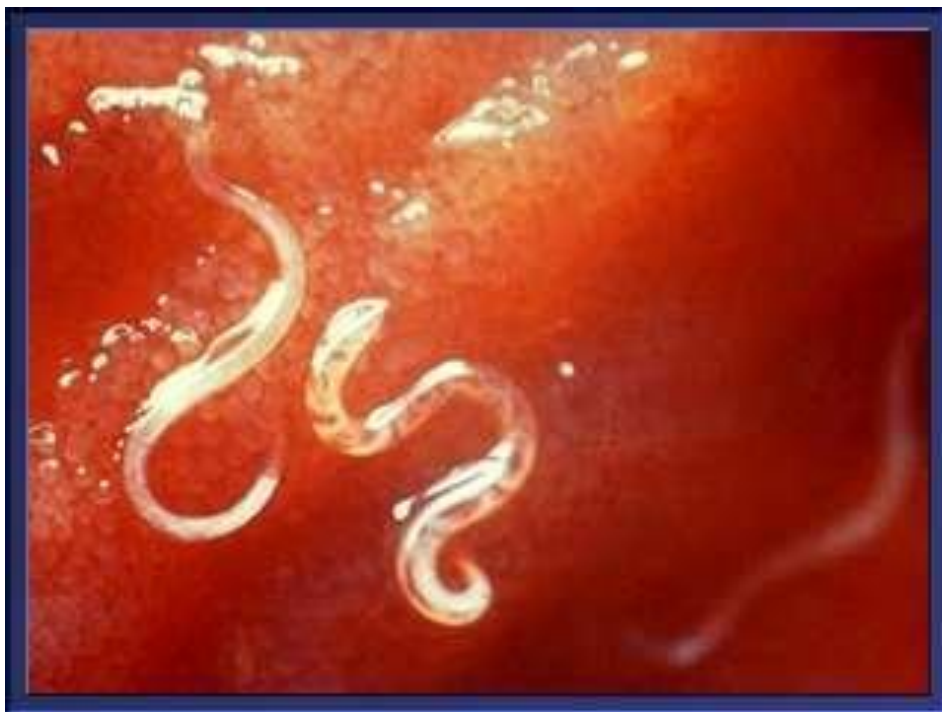

Проверка лямблии



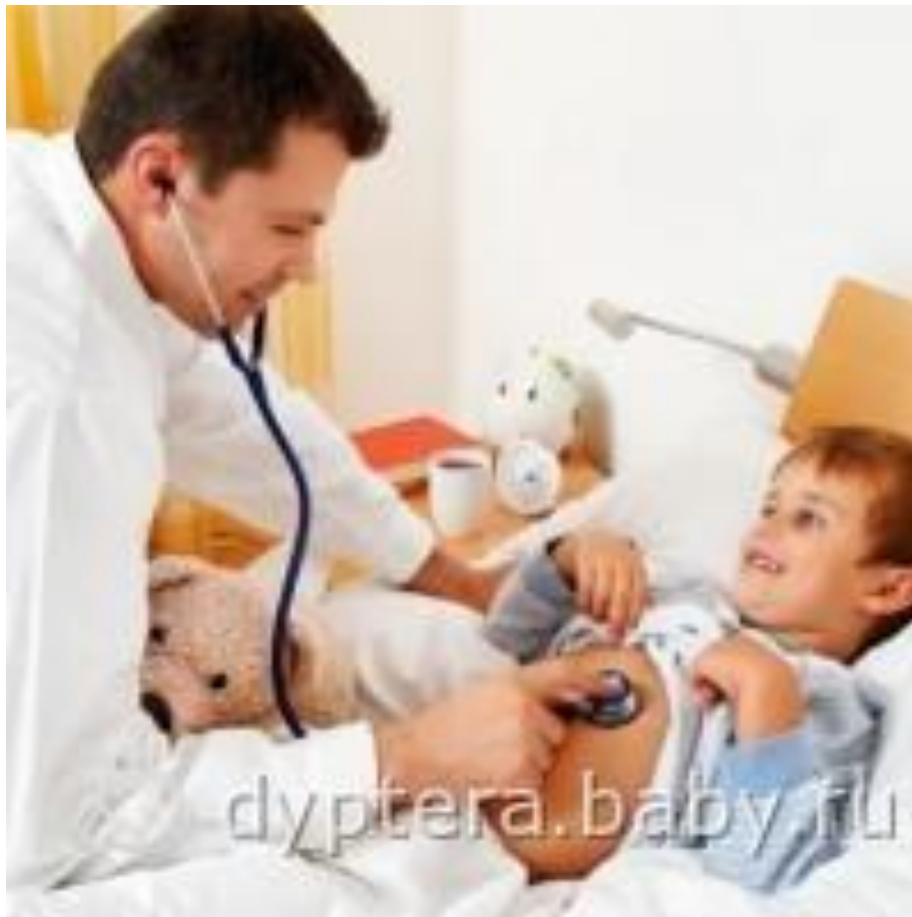

Лямблии у собак и кошек



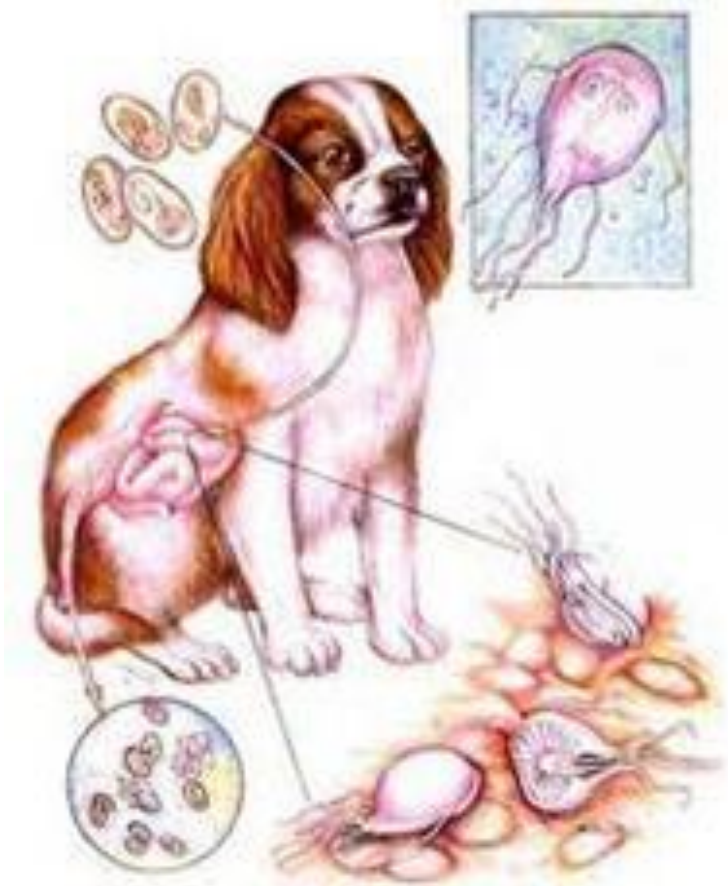

Цисты лямблии под микроскопом





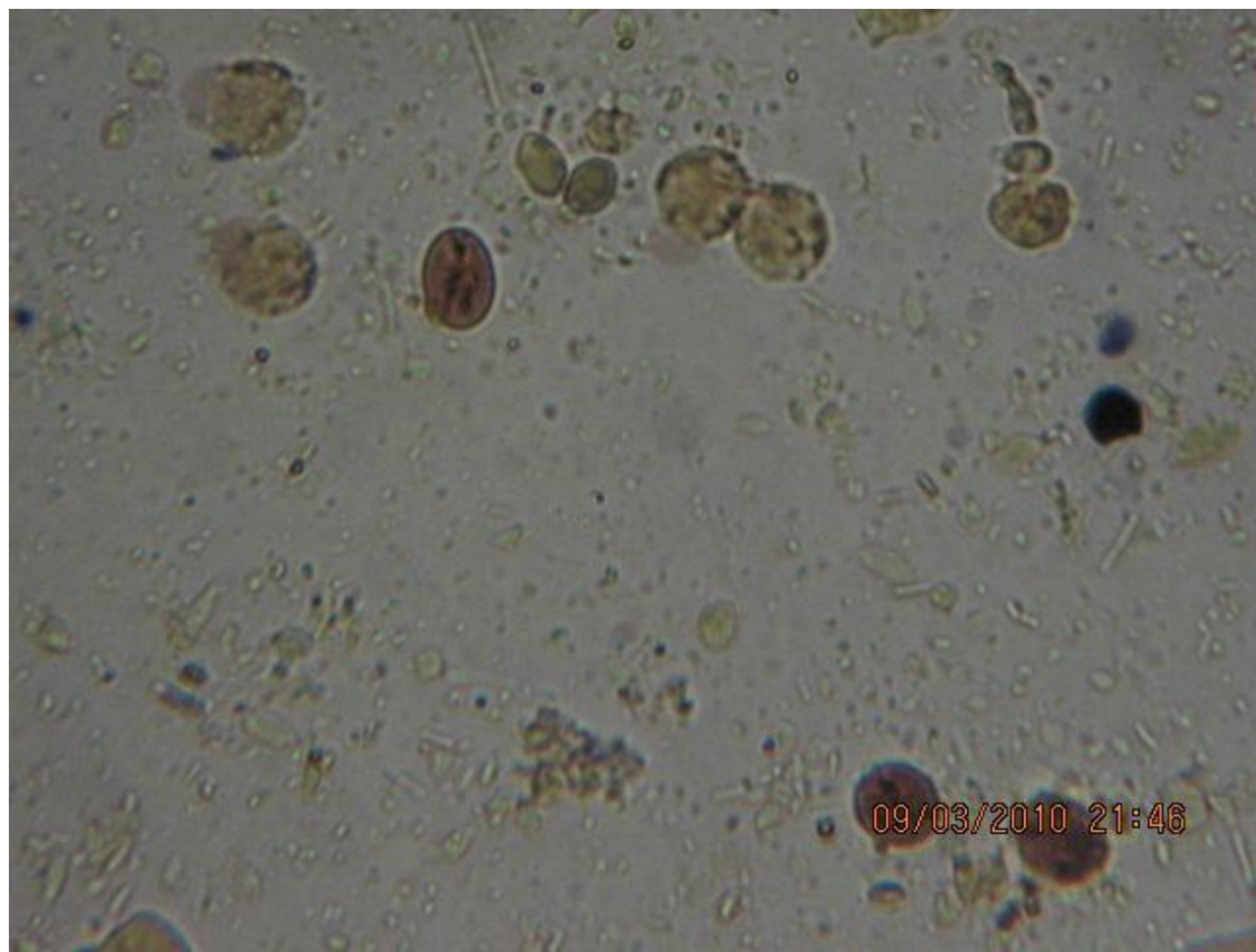

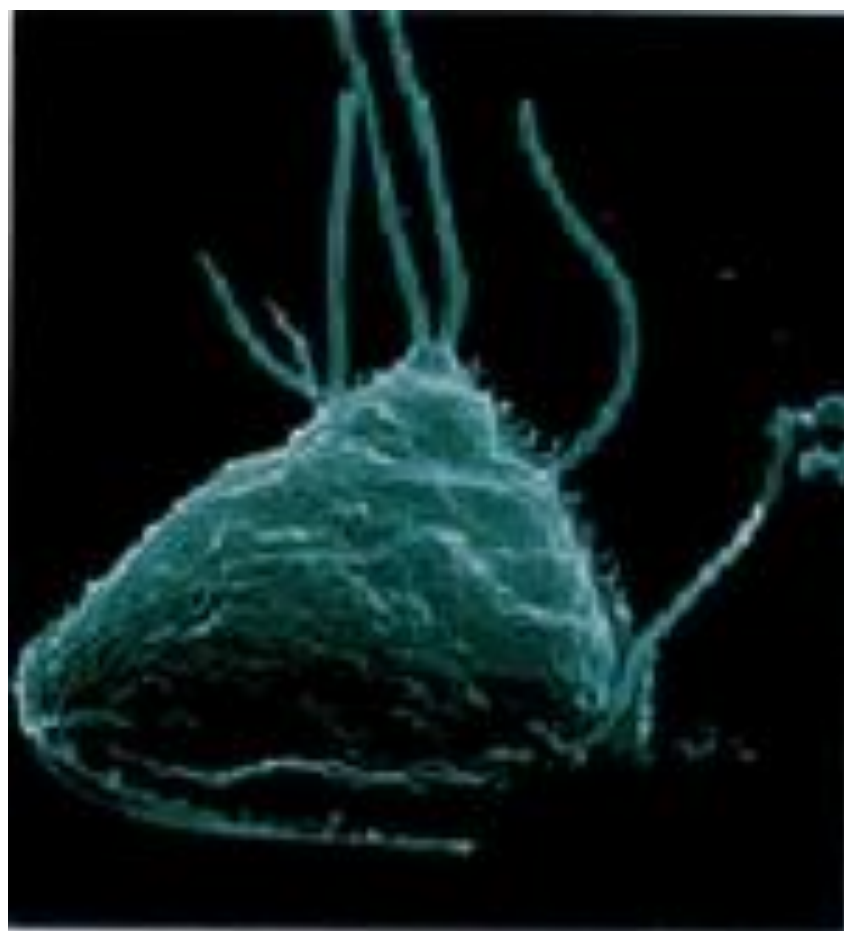

Циста лямблии.

Лямблии в гистологическом препарате



