

# МЕДИЦИНСКИЕ ФРАЗЕОЛОГИЗМЫ



Выполнила студентка  
112 группы Кировского филиала  
ГБОУ СПО СК «Пятигорский  
медицинский колледж»  
Специальность «Лечебное дело»  
**Меликсетян Аревик**

Дисциплина:  
Русский язык и культура речи

Преподаватель:  
Аксёнов А.И.

г. Новопавловск, 2016 г.

# План

1. Фразеологизмы
2. Особенности фразеологизмов
3. Классификация фразеологизмов по происхождению
4. Стилистическое расслоение русской фразеологии
5. Ошибки в употреблении фразеологизмов
6. Особенности медицинских фразеологизмов
7. Медицинские фразеологизмы

# Фразеологизмы

Фразеологизмы делают нашу речь более яркой, эмоционально экспрессивной. Они придают высказыванию выразительность, служат средством создания образности речи и поэтому широко используются в литературном языке.

Фразеологические обороты имеют целостное значение, они различны по своему происхождению, в основе некоторых лежат факты русской истории, легенды, факты античной истории.

# Особенности фразеологизмов

- ▣ Особенность медицинских фразеологизмов заключается в том, что их смысл, оценочность обусловлены их происхождением, схожестью с чем-либо или с кем-либо. Например, выделены группы фразеологизмов, связанные с животным миром (*куриная слепота, кошачье мурлыканье, паучьи пальцы и др.*), с мифологией (*ахиллов рефлекс, адамово яблоко и др.*), с именами выдающихся врачей (*точка Боткина-Эрба, Стокса воротник, пробки Дитриха и др.*).
- ▣ Наибольшее число фразеологизмов было выделено в дисциплинах «терапия», «хирургия», «педиатрия», «неврология».
- ▣ Фразеологизмы:
  1. Сложны по составу
  2. Семантически неделимы
  3. Их состав постоянен
  4. Их структура непроницаема
  5. Грамматическая форма компонентов устойчива
  6. Порядок слов закреплён

# Классификация фразеологизмов по происхождению

1. Исконно русские
2. Заимствованные из старославянского (источник - христианские книги)
3. Заимствованные из других языков (античная мифология, художественные тексты и так далее).



# Стилистическое расслоение русской фразеологии

1. Разговорная
2. Просторечная
3. Книжная (научная, публицистическая, официально-деловая)
4. Общеупотребительная



# Ошибки в употреблении фразеологизмов

## 1. Искажение смысла

На выпускном вечере мы спели **свою** лебединую песню.

## 2. Неправильное толкование

Авиаторы на **своих** крыльях\_приходят на помощь.

## 3. Нарушение состава (включение лишних слов или исключение необходимых)

Идти в **одну** ногу со временем, **главный** гвоздь программы / успехи **желают** много лучшего .

## 4. Смешение двух фразеологизмов

У них всё было **шито-крыто** белыми нитками (шито крыто + шито белыми нитками)

## 5. Искажение лексического состава (замена слов)

Не мудрствуя **долго** (надо "... лукаво")

## 6. Немотивированное изменение состава фразеологизма

**Гусиным** шагом (вместо черепашьим)

# Особенности медицинских фразеологизмов

Знание образных профессиональных медицинских фразеологизмов является одним из неотъемлемых направлений формирования профессиональных качеств будущего специалиста-медика.

Изучение медицинских фразеологизмов способствует воспитанию профессионалов, отвечающих современным требованиям в рамках Приоритетного Национального Проекта “Здоровье” и этическим представлениям населения о медицинских работниках.

# Голова медузы

Сплетение больших вен, которое иногда образуется в области пупка при циррозе печени как компенсация недостаточного кровоснабжения вследствие пережатых вен печени. Происхождение названия связано с медузой Горгоной, у которой на голове вместо волос были змеи.



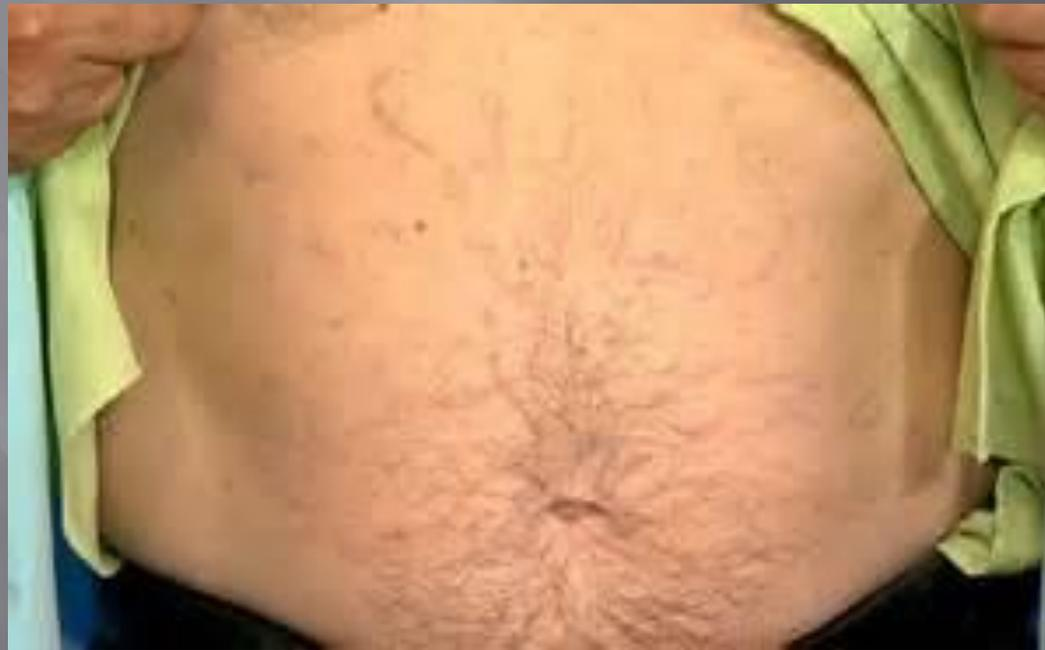

# Грудь сапожника

Воронкообразная грудь, может быть врождённой или приобретённой. Эта деформация характеризуется воронкообразным углублением нижней части грудной стенки и верхней части брюшной стенки, кратерообразным углублением и изгибом в дорсальном направлении мечевидного отростка грудины, реберно-хрящевых сочленений.



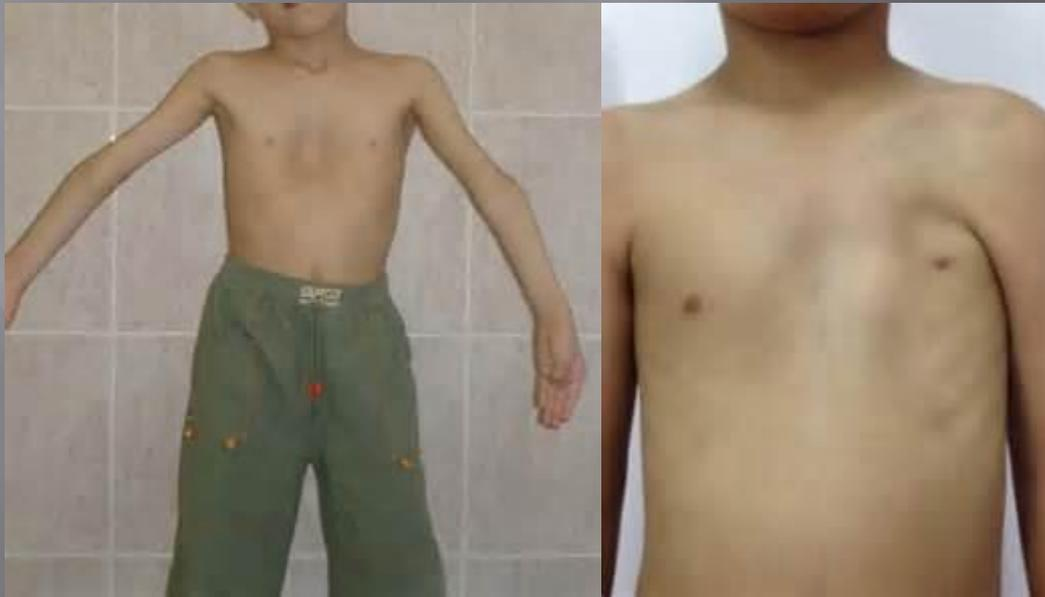

# Печёночные ладони

Пальмарная эритема - симметричное пятнистое покраснение ладоней и подошв. Пятна бледнеют при надавливании и снова быстро краснеют при прекращении давления. Наиболее часто наблюдаются у больных хроническими диффузными заболеваниями печени, но бывают и при беременности, сангическом эндокардите, тиреотаксикозе .



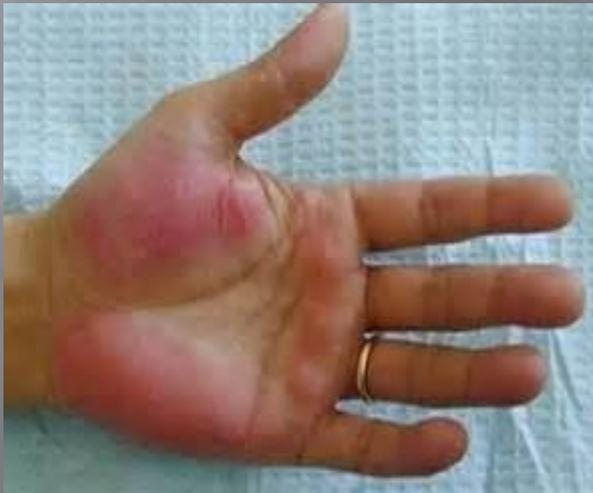

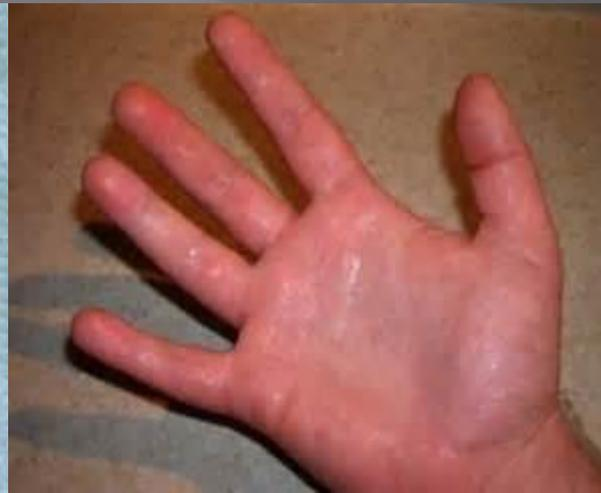

# Винные пятна

Расширенные сосуды, «винные пятна», сосудистые звёздочки (гемангиомы), розацеа - очень часто встречаются у взрослого населения. Чаще, чем на лице, сосудистые звёздочки встречаются на нижних конечностях.



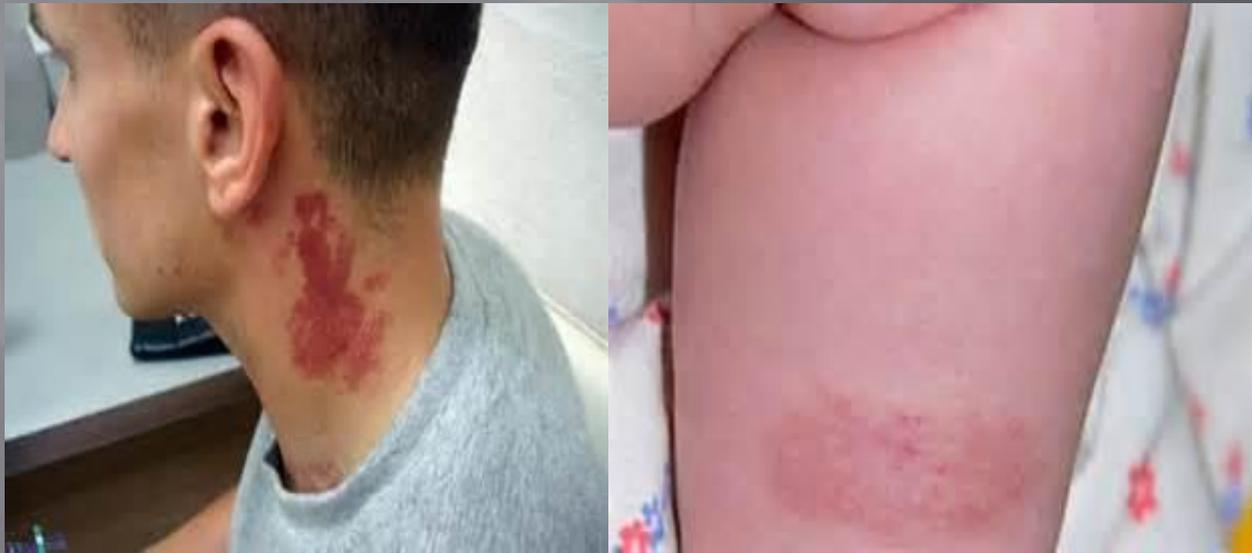

# Стокса воротник

Стокса воротник — симптом, характеризующийся резким отеком и цианозом шеи (рис.), головы, области лопаток и верхних конечностей, а иногда и расширением поверхностных вен груди. Воротник Стокса возникает в результате сдавливания верхней поллой и безымянной вен.



# Звук "треснувшего горшка"

(Трахеальный тон Вильямса) –

1) Тимпанический перкуторный звук (иногда с оттенком звучания «треснувшего горшка» ) под ключицей, лучше проявляющийся при открывании больным рта.

2) Перкуторный звук над легкими, напоминающий звук, возникающий при постукивании по закрытому треснувшему сосуду (горшку) ; наблюдается при пневмотораксе, осложнённом бронхоплевральным свищом, или при большой периферически расположенной полости в лёгком, дренируемой узким бронхом.



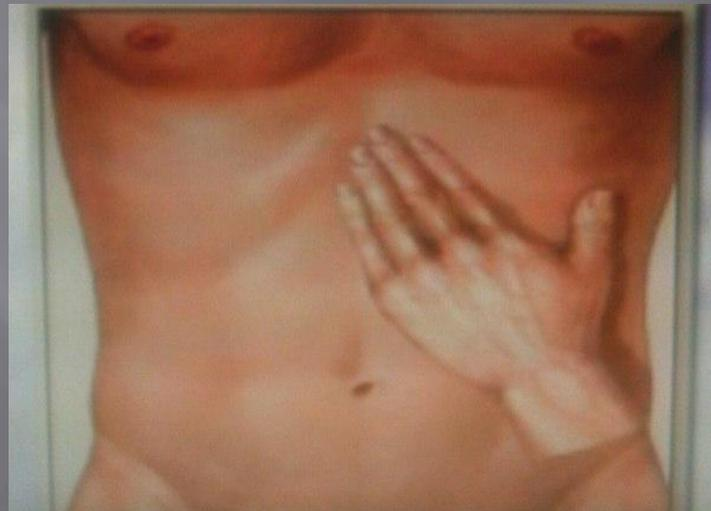

# «Мраморная» бледность

Резкая бледность кожи является характерным признаком шока: болевого, травматического, ожогового и др. (Она же - "белый как полотно" или "белизна лилии") - характеристика цвета кожных покровов новорожденных (резкая бледность), характерная для гемолитической болезни новорожденных — тяжелого заболевания, развивающегося при несовместимости крови матери и плода по различным системам групп крови, чаще по резус-фактору .



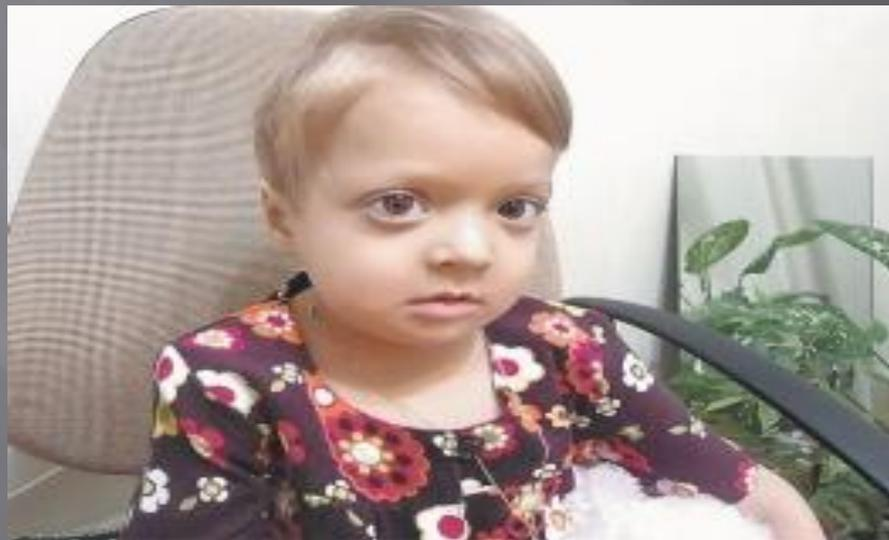

# Лицо Гиппократата

«Маска Гиппократата» — признак тяжёлых заболеваний органов брюшной полости (перитонита, перфорации язвы желудка и двенадцатиперстной кишки и т. д.), а также истощения, хронической бессонницы — или же, то есть при отсутствии подобных симптомов, признак предстоящей смерти (в этом случае обычно сопутствуется агонией): запавшие глаза, впавшие щёки, заострившийся нос, синевато-бледная кожа, покрытая каплями холодного пота.



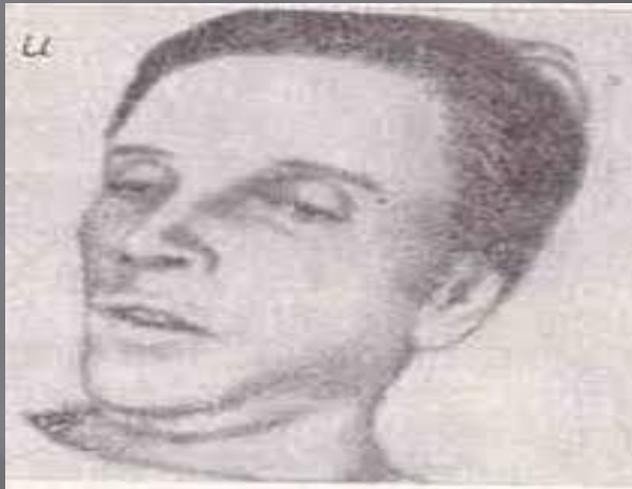

# Львиное лицо

Львиное лицо — характерный признак лепроматозной проказы.

Кожа утолщена, образует грубые складки.  
В соскобах кожи легко выявить возбудителя.

