Верхняя челюсть

Maxilla

Левая Вид сбоку





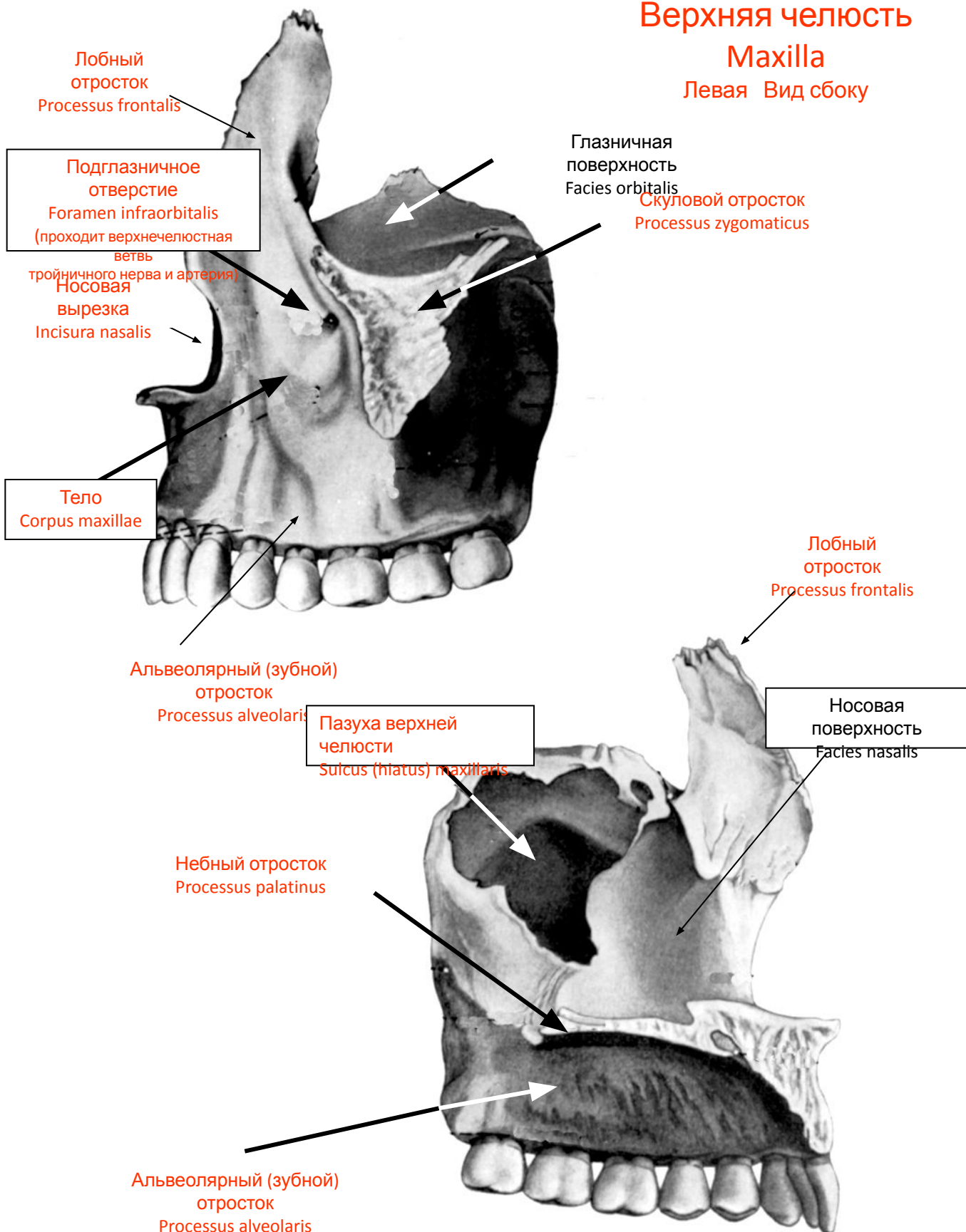

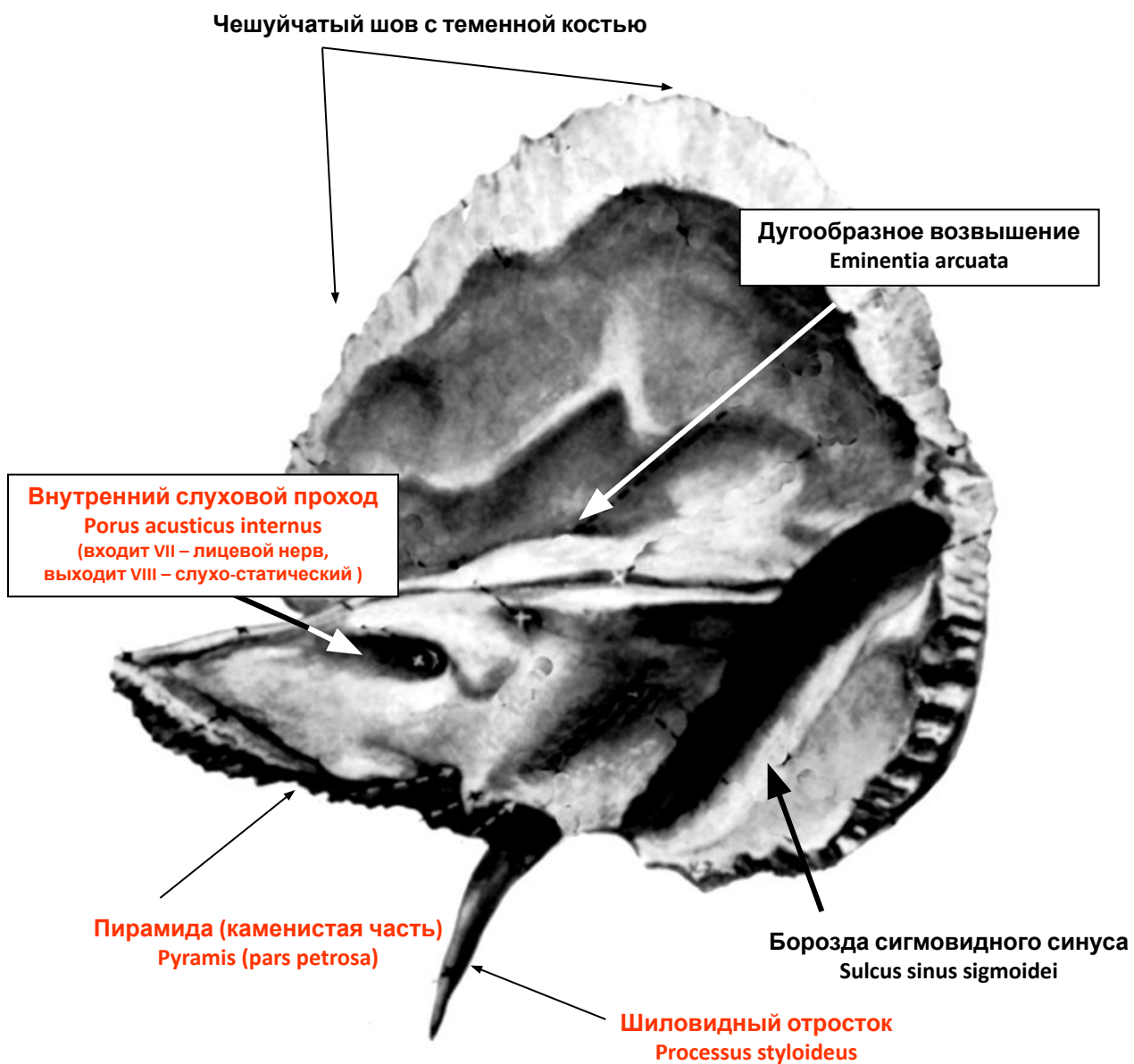

Височная кость Temporale
Правая Вид изнутри



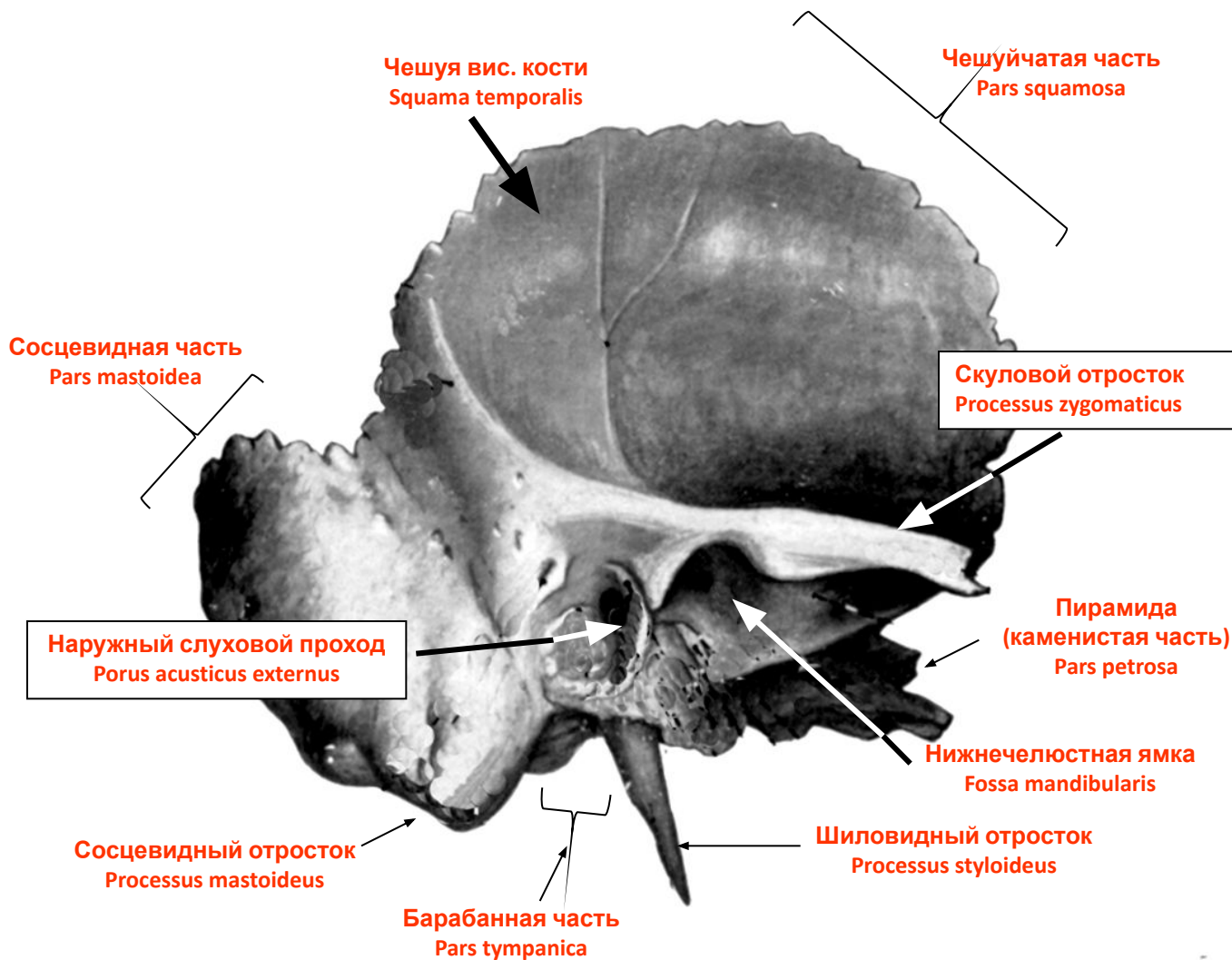

PARS TYMPANI

Височная кость Temporale
Правая Вид сбоку

Скуловой отросток
Processus zygomaticum

Чешуя
Pars squamosa

Отверстие мускульно-трубного
канала
Canalis musculotubarius
(часть Евстахиевой трубы)

Нижнечелюстная ямка
Fossa mandibularis

Канал сонной артерии
Canalis caroticus

Шилососцевидное отверстие
Foramen stylo-mastoideum
(выходит VII –лицевой нерв)

Пирамида (каменистая часть)
Pyramis (pars petrosa)

Сосцевидный отросток
Processus mastoideus

Яремная ямка
Fossa jugularis

Сосцевидная часть
Pars mastoidea





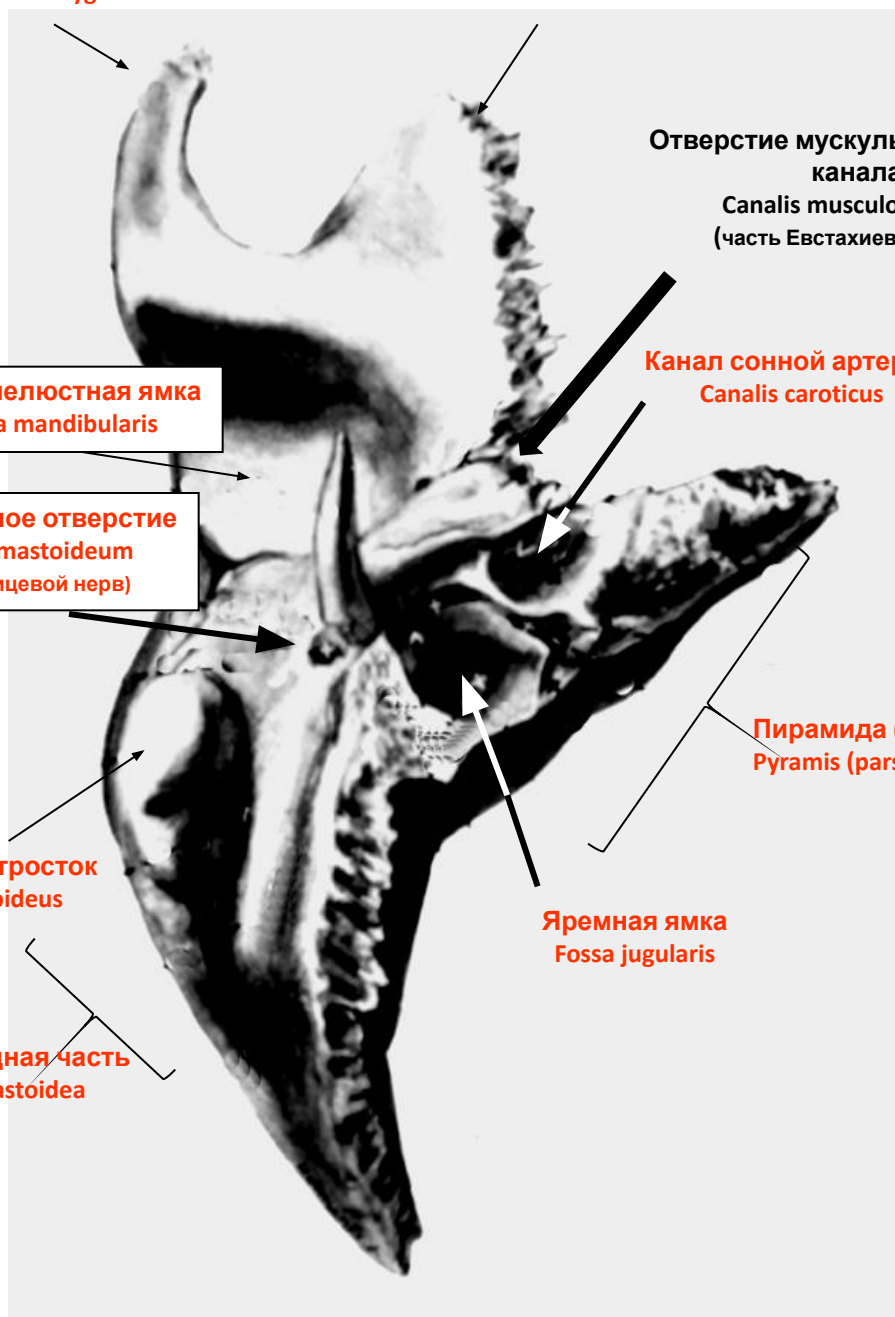

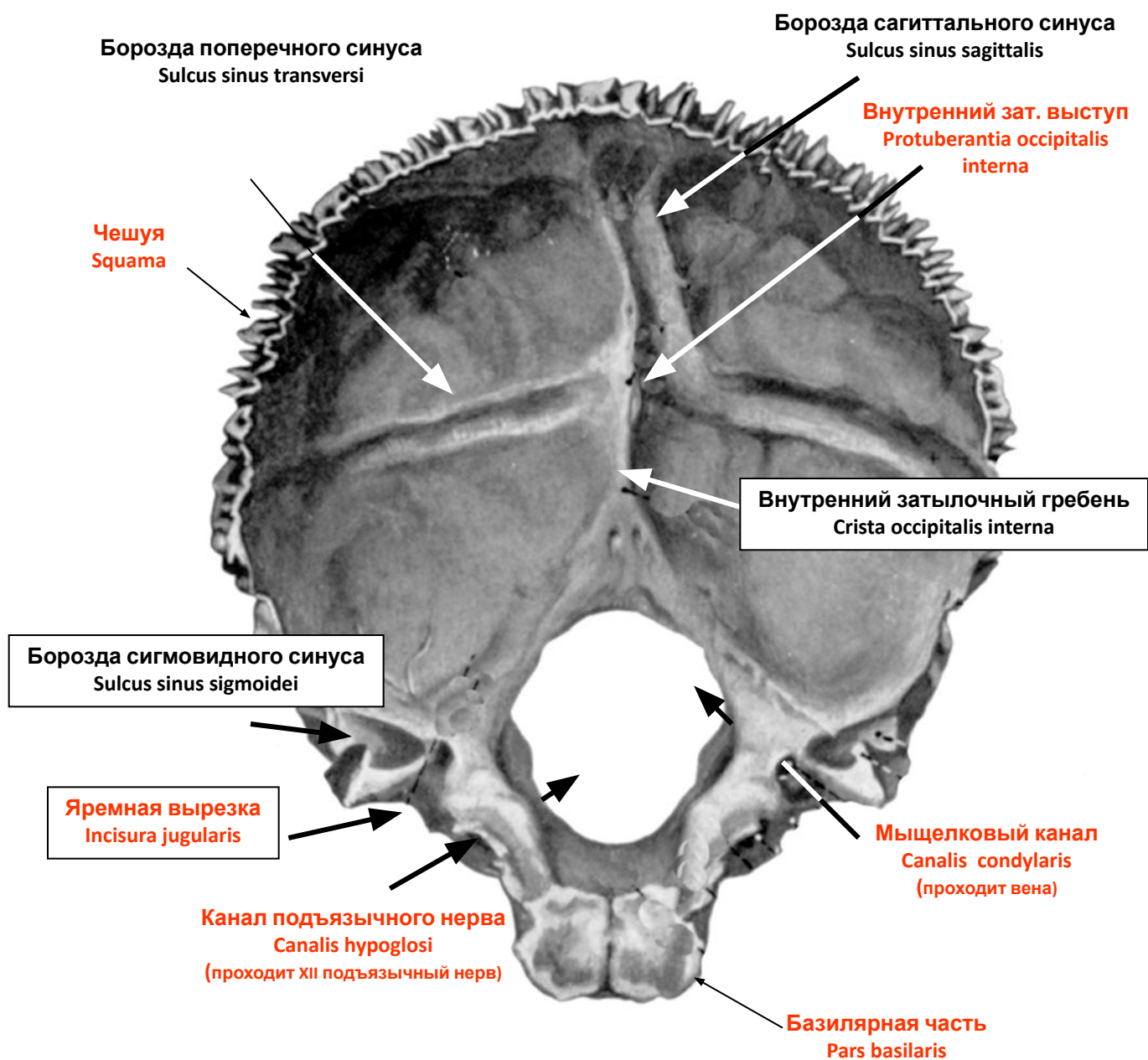

Затылочная кость Occipitale
Вид изнутри

Наружный затылочный выступ
Protuberantia occipitalis externa

Выйные (шейные) линии
Linea nuchalis

Чешуя
Squama occipitalis

Наружный затылочный гребень
Crista occipitalis externa

Большое затылочное отверстие
Foramen magnum

Затылочный мыщелок
Condylus occipitalis

Яремная вырезка
Incisura jugularis

Латеральная часть
Pars lateralis

Основная часть
Pars basilaris

Канал подъязычного нерва
Canalis nervi hypoglossi

Затылочная кость Occipitale
Вид сзади



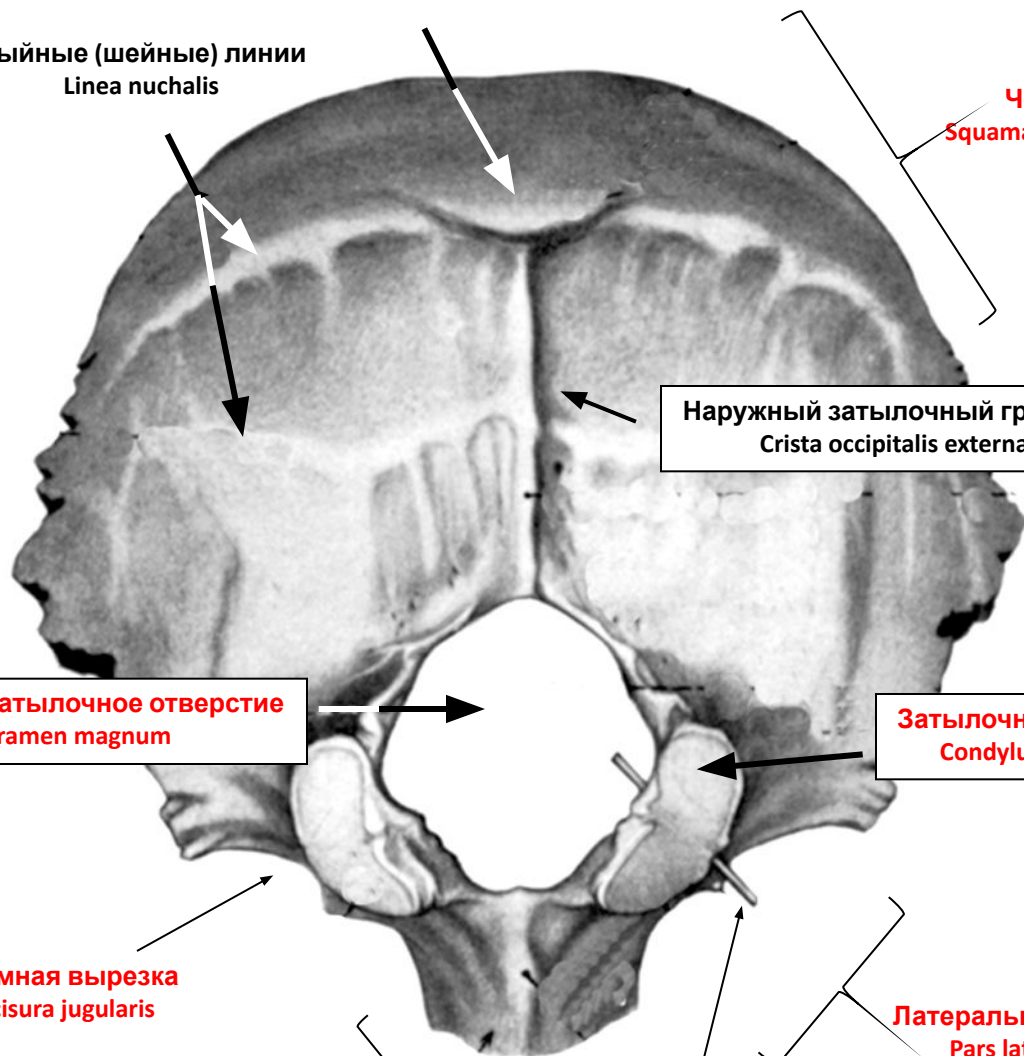

Чешуя
Squama frontale

Вид спереди

Лобный бугор
Tuber frontale

Височная линия
Linea temporales

Надглазничная вырезка (отверстие)
Incisura (foramen) supraorbitalis

Надбровная дуга
Arcus superciliaris

Скуловой отросток
Processus zygomaticus

Носовая часть
Pars nasalis

Глазничная часть
Pars orbitalis

Борозда сагиттального
синуса
Sulcus sinus sagitalis

Лобная вырезка
Incisura (foramen) frontalis

Вид сзади

Лобный гребень
Crista frontalis

Апертура лобной пазухи
Apertura sinus frontalis

Глазничная часть
Pars orbitalis

Носовая часть
Pars nasalis

Скуловой отросток
Processus zygomaticus

Лобная кость Frontale



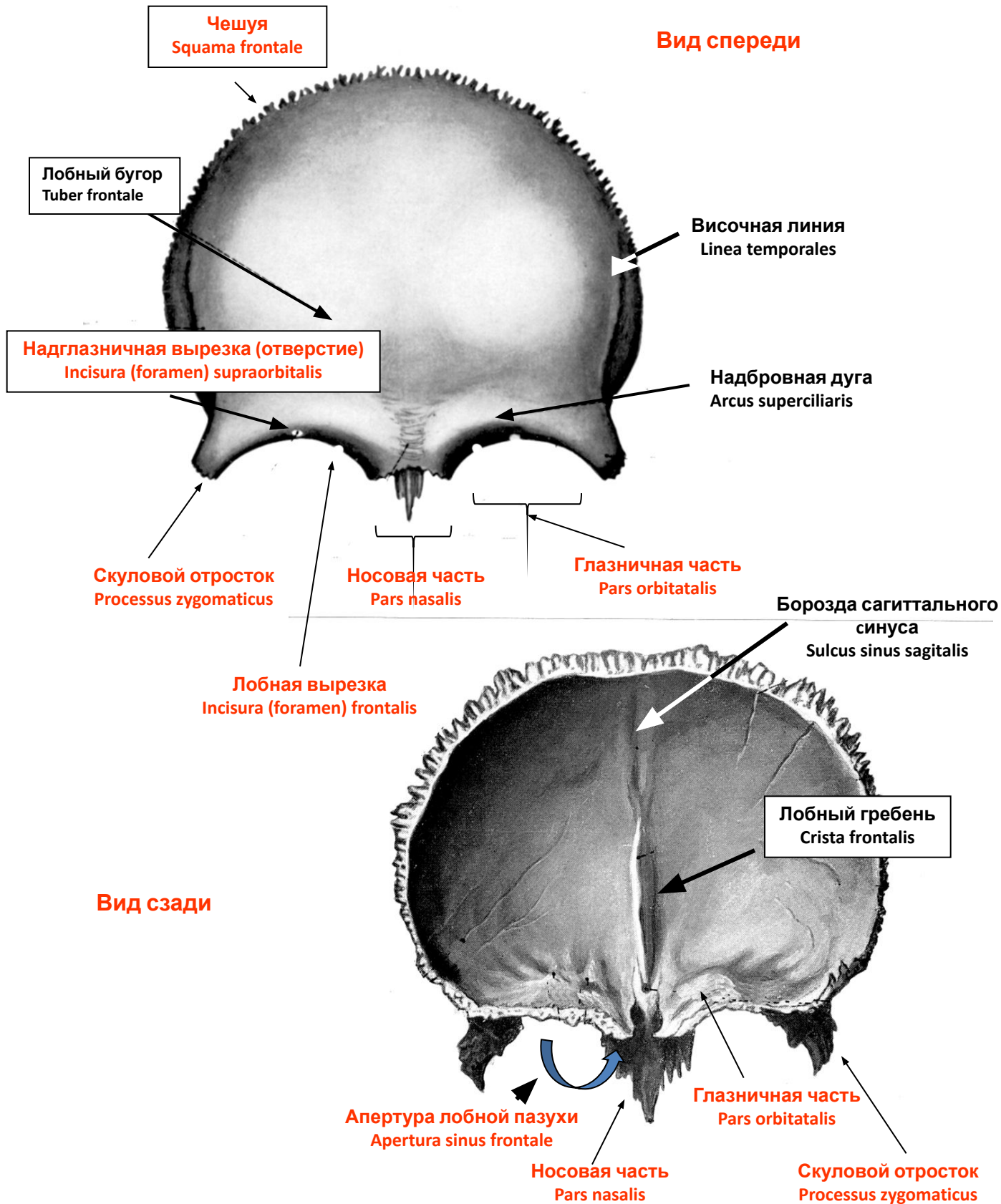

Вырезка нижней
челюсти
Incisura mandibulae

Венечный
отросток
Processus coronoideus

Головка нижней челюсти
Caput mandibulae
(образует нижнечелюстной
сустав с
височной костью)

Нижнечелюстное
отверстие
Foramen mandibulae
(входит нижнечелюстная
ветвь
тройничного нерва)

Мыщелковый
отросток
Processus condilaris

Ветвь нижней
челюсти
Ramus mandibulae

Подбородочный
выступ
Protuberantia mentalis

Угол нижней
челюсти
Angulus mandibulae

Канал нижней челюсти
Canalis mandibulae
(проходят веточки нижнечелюстного
нерва)

Тело нижней
челюсти
Corpus mandibularis

Подбородочное отверстие
Foramen mentale
(выходят веточки нижнечелюстной
ветви
тройничного нерва)

Нижняя челюсть
Mandibula

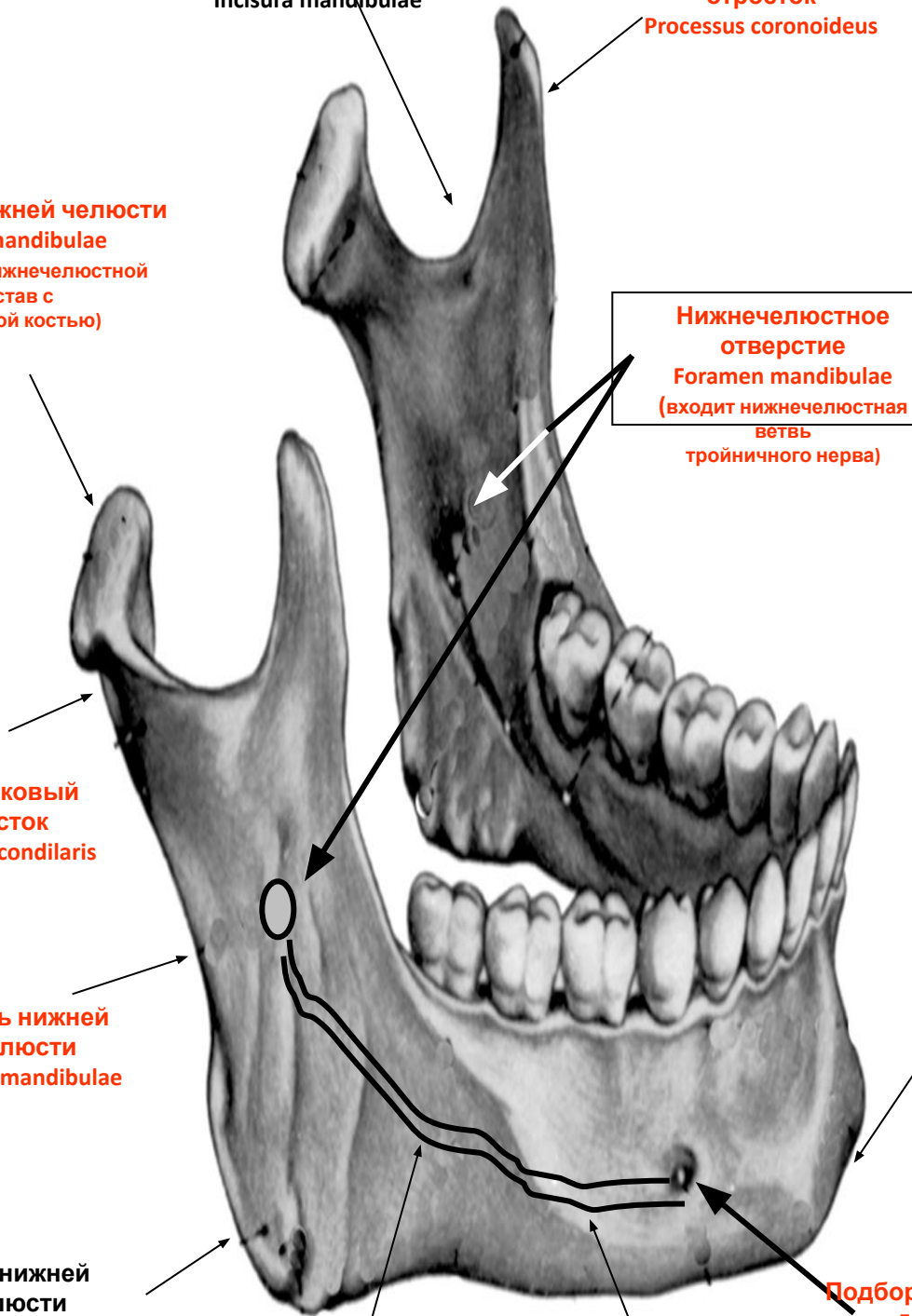

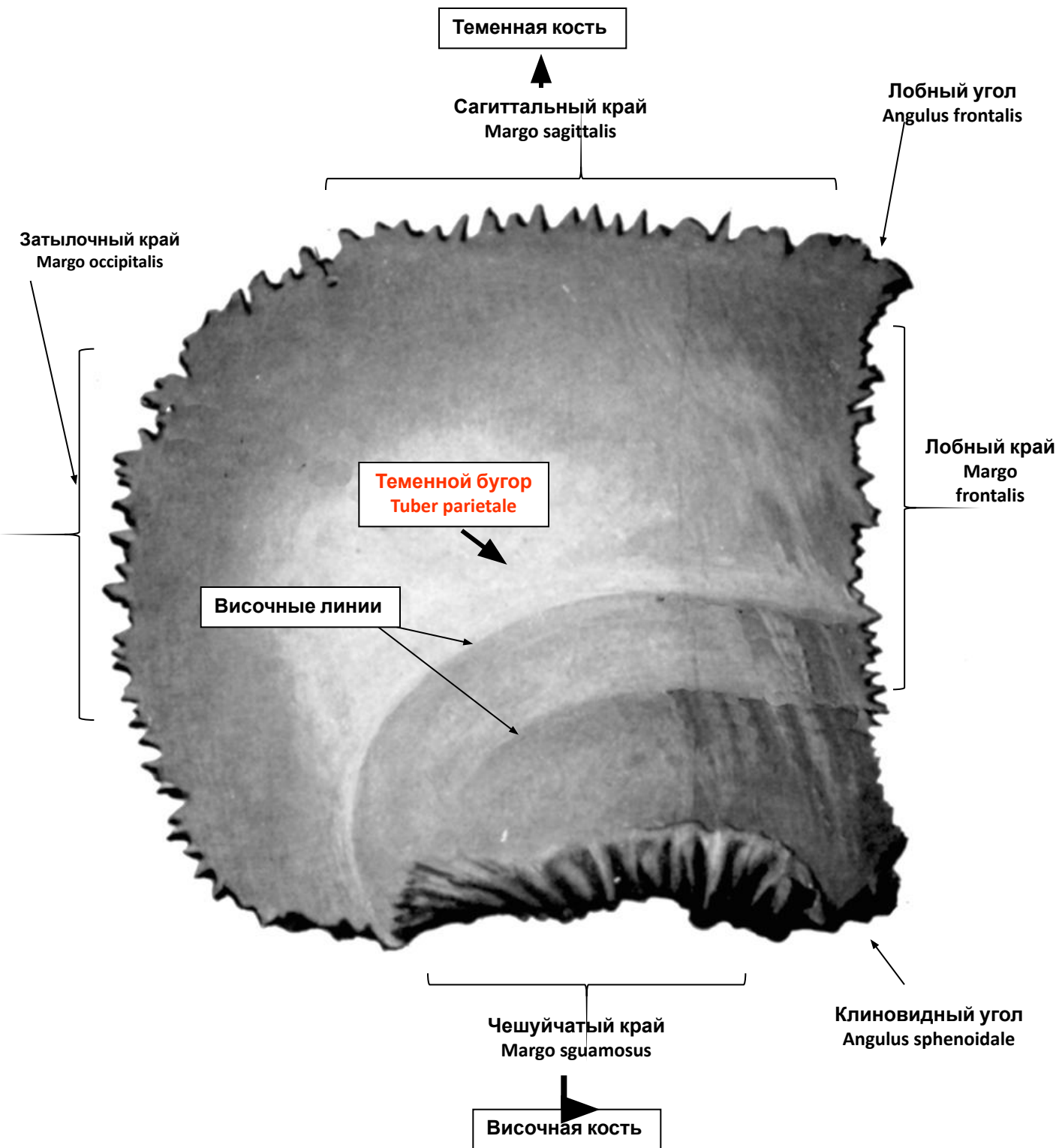

Теменная кость Parietale
Правая Вид сбоку



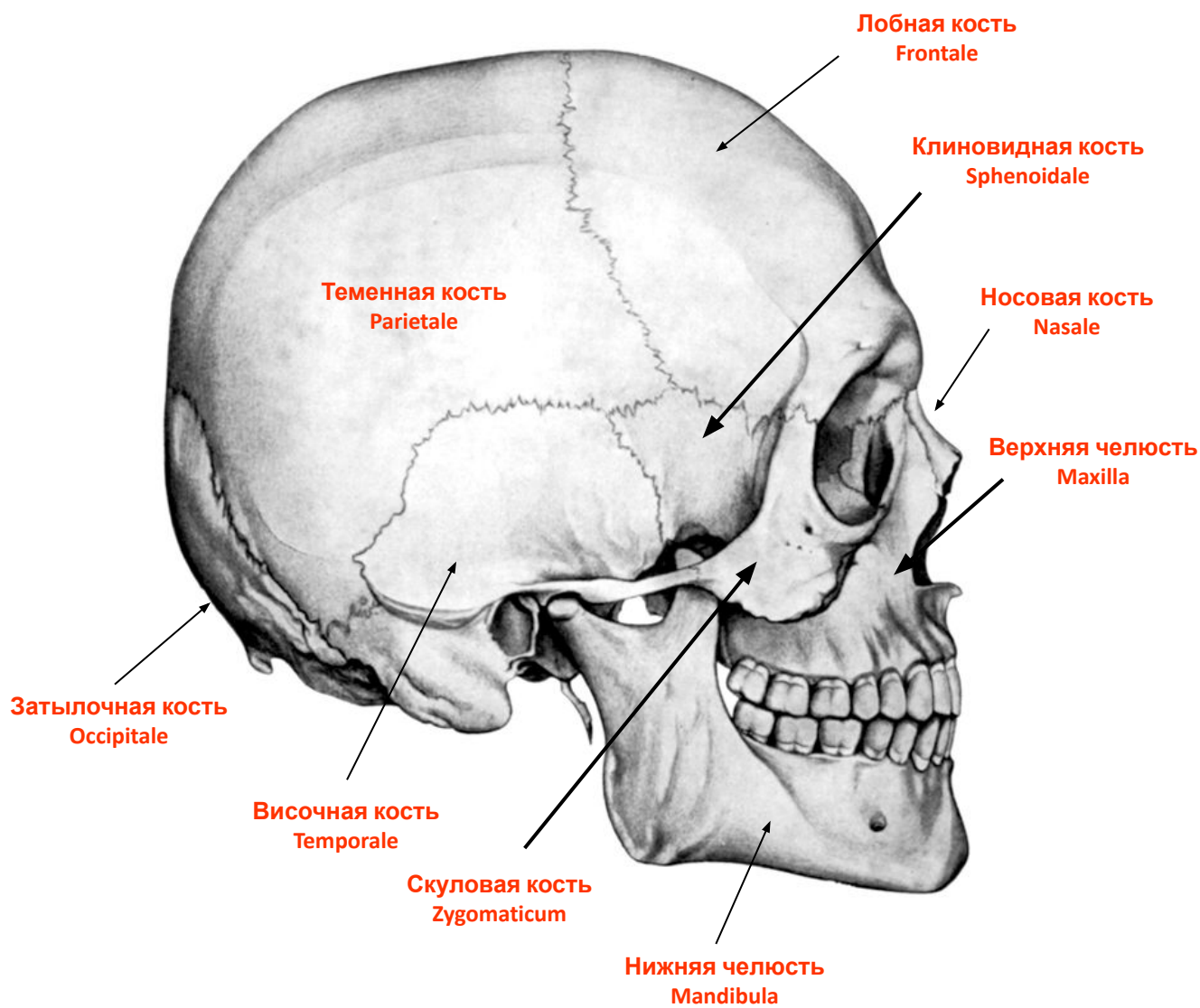

Череп
Cranium
Вид сбоку



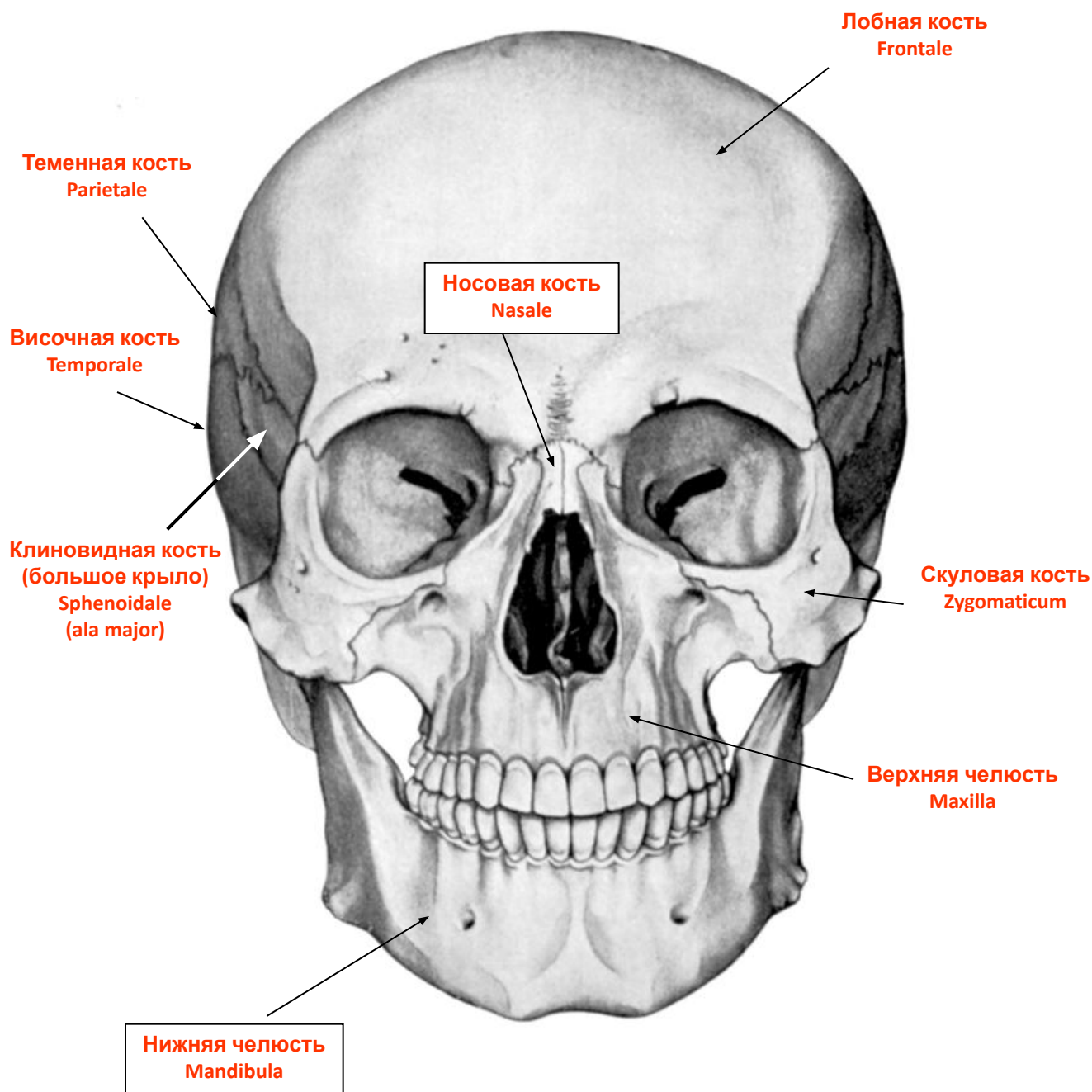

Череп Cranium
Вид спереди