**Рентгеноанатомия
и методика
рентгенологического
исследования верхних
отделов ЖКТ**

Отделы желудка



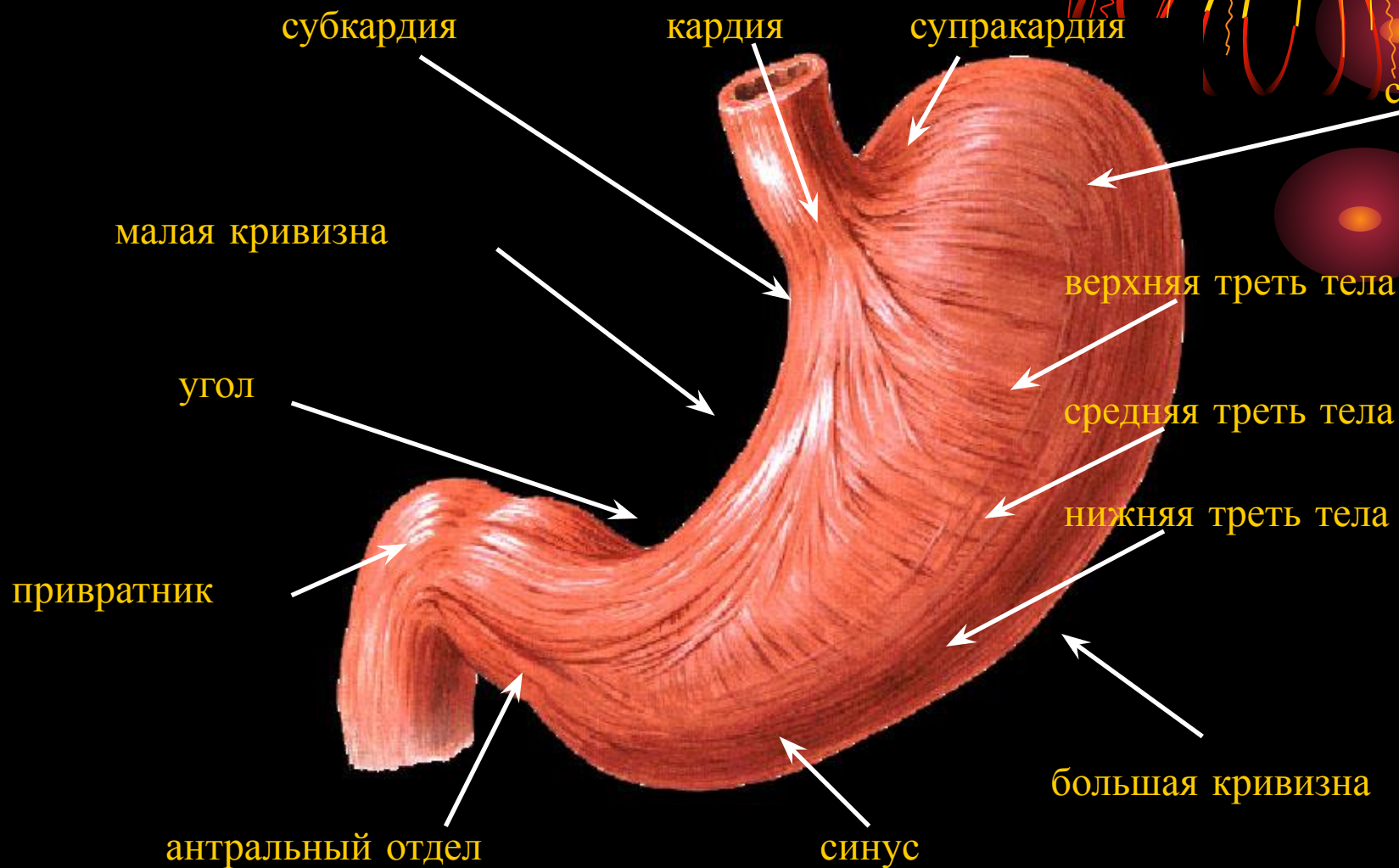

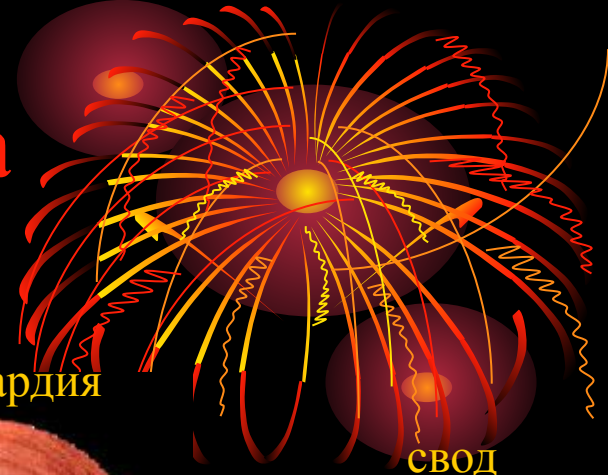

Складки слизистой желудка

Продольные складки слизистой пищевода

Зубчатая линия

Складки малой кривизны

пилорус

Продольные складки
луковицы **12пк**

Складки большой кривизны

Циркулярные складки петли **12пк**



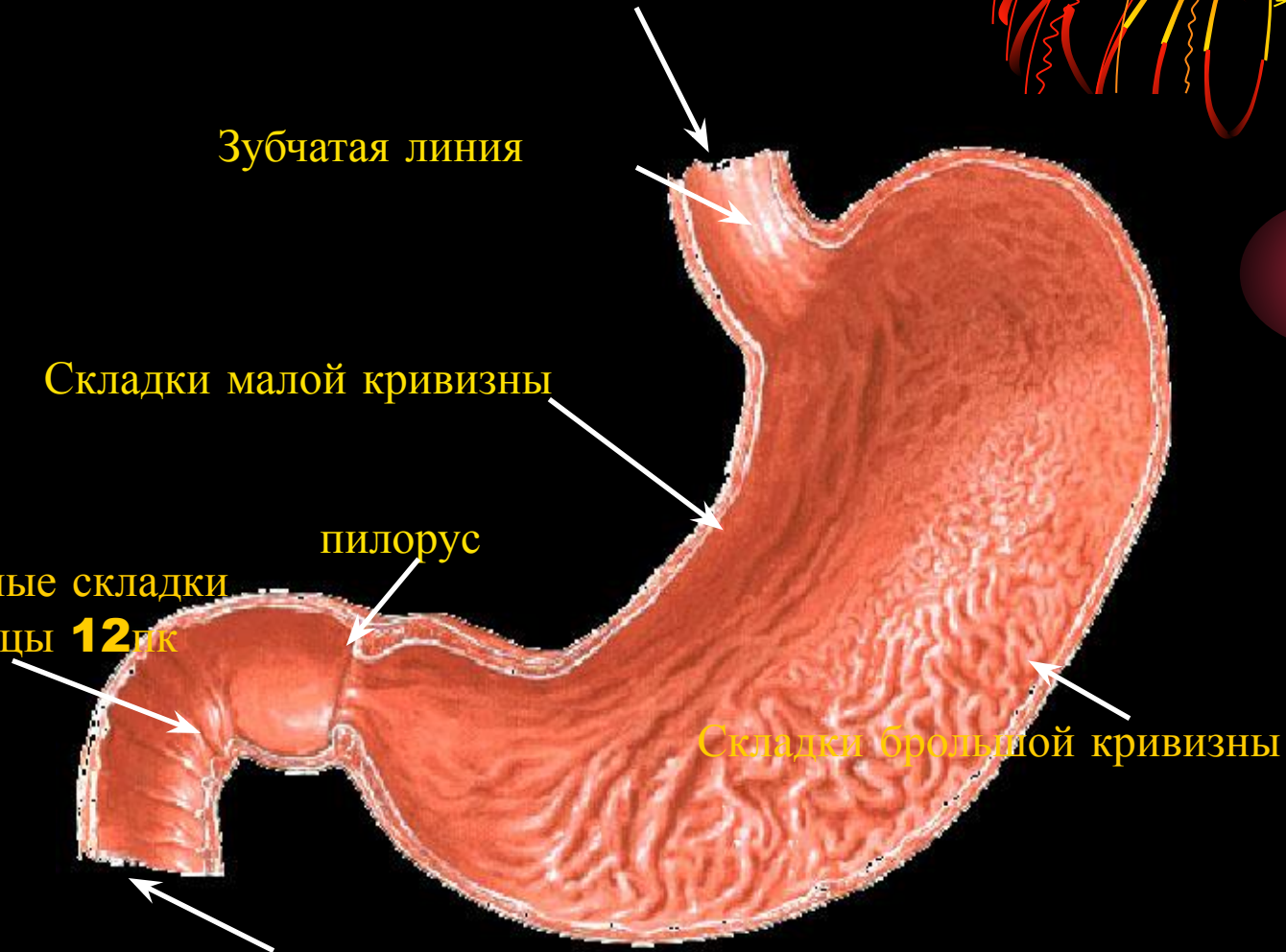

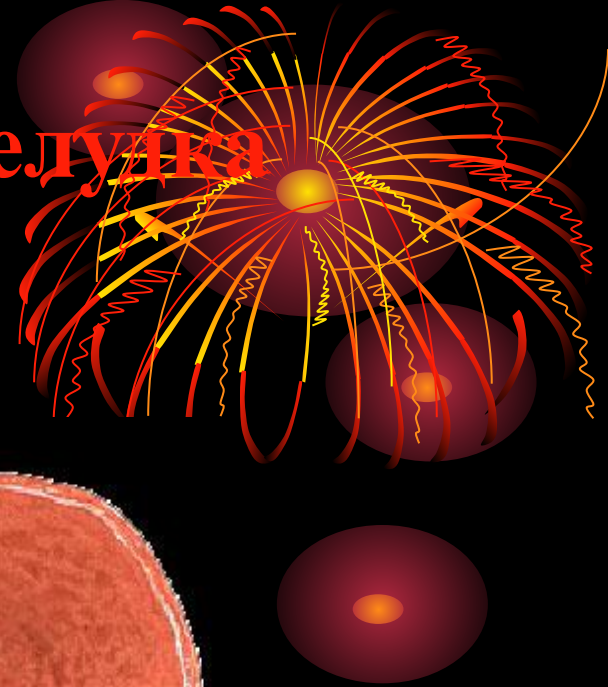

Топография желудка



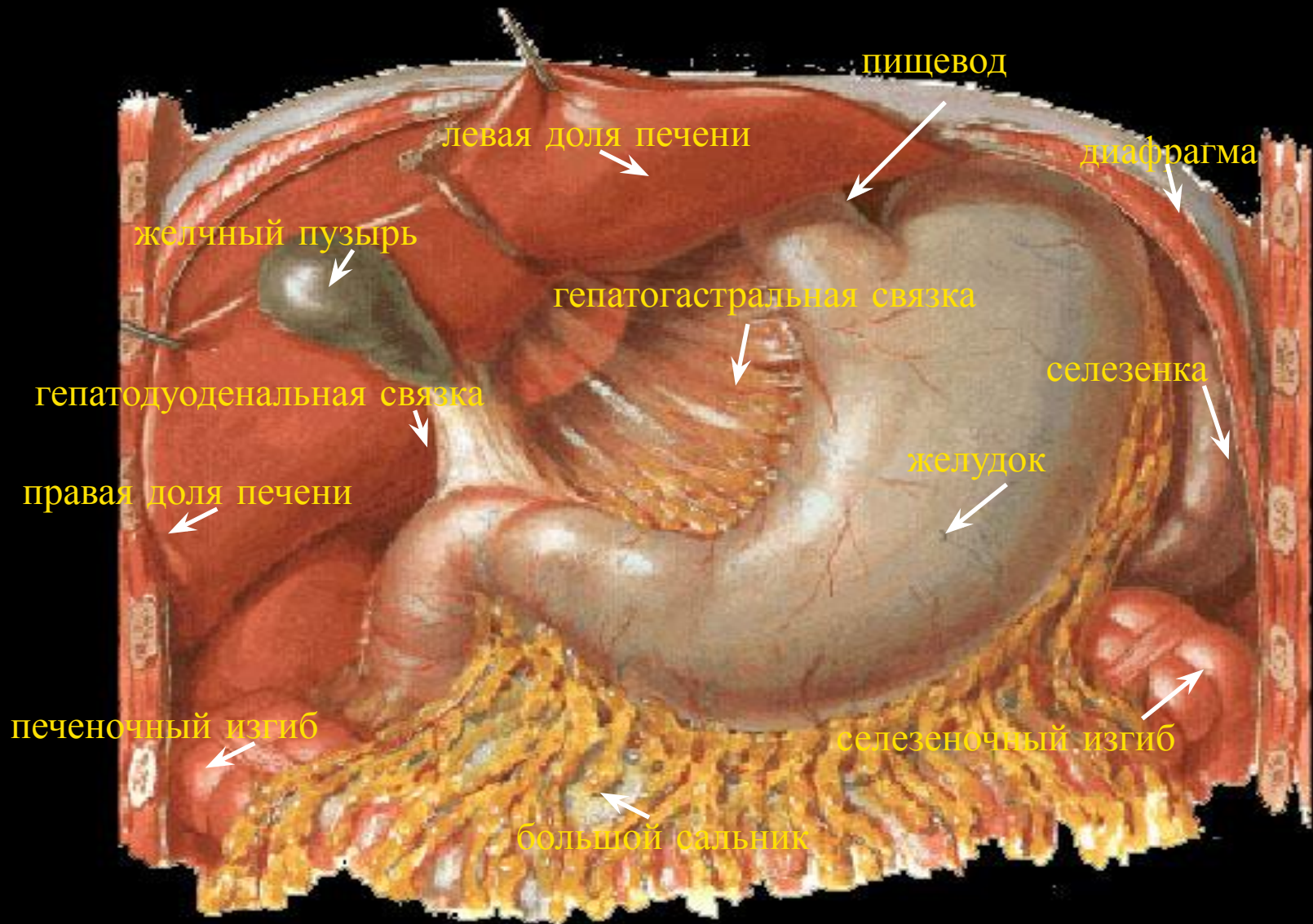

Отделы 12п кишки

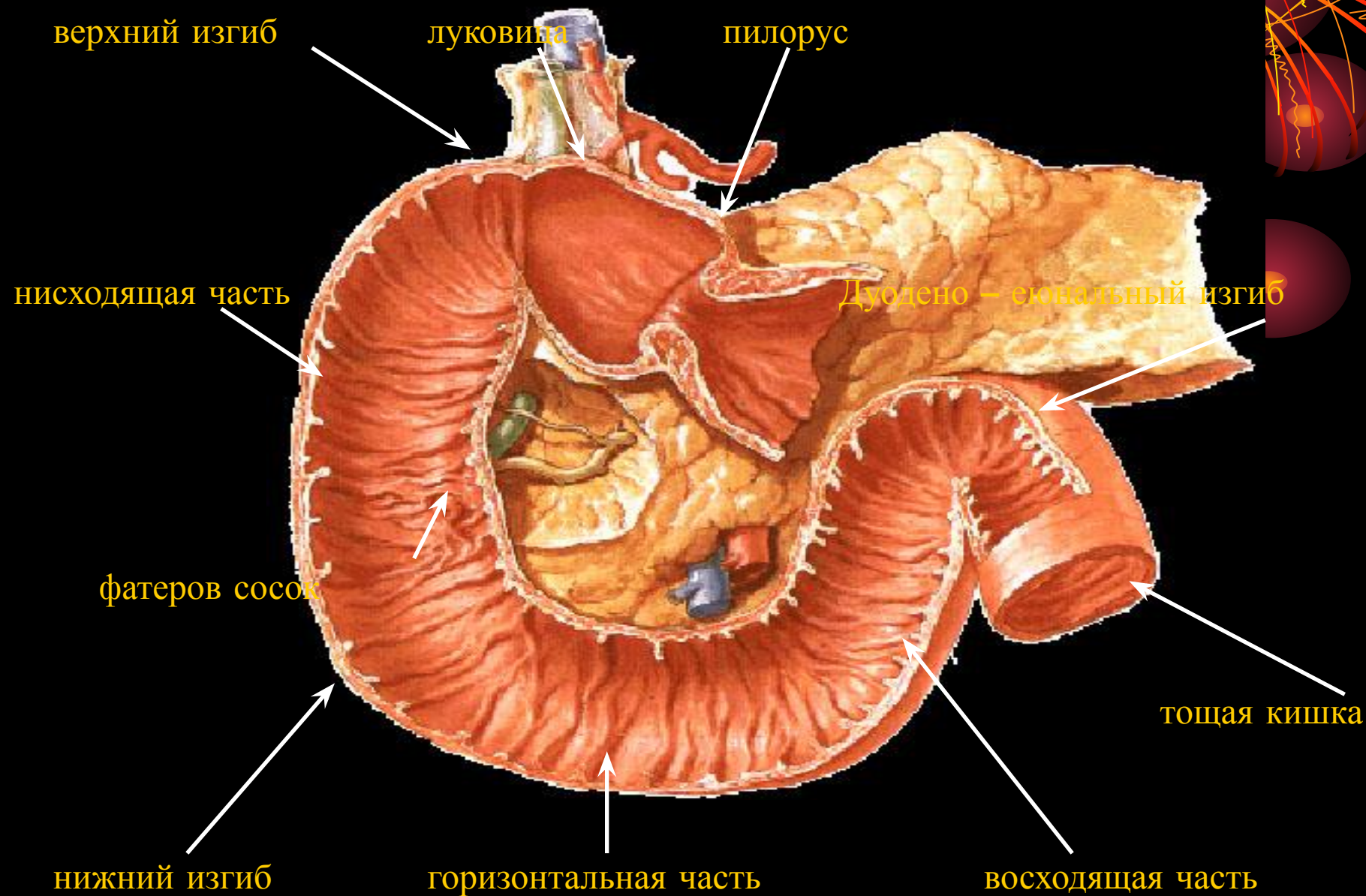

Топография 12п кишки

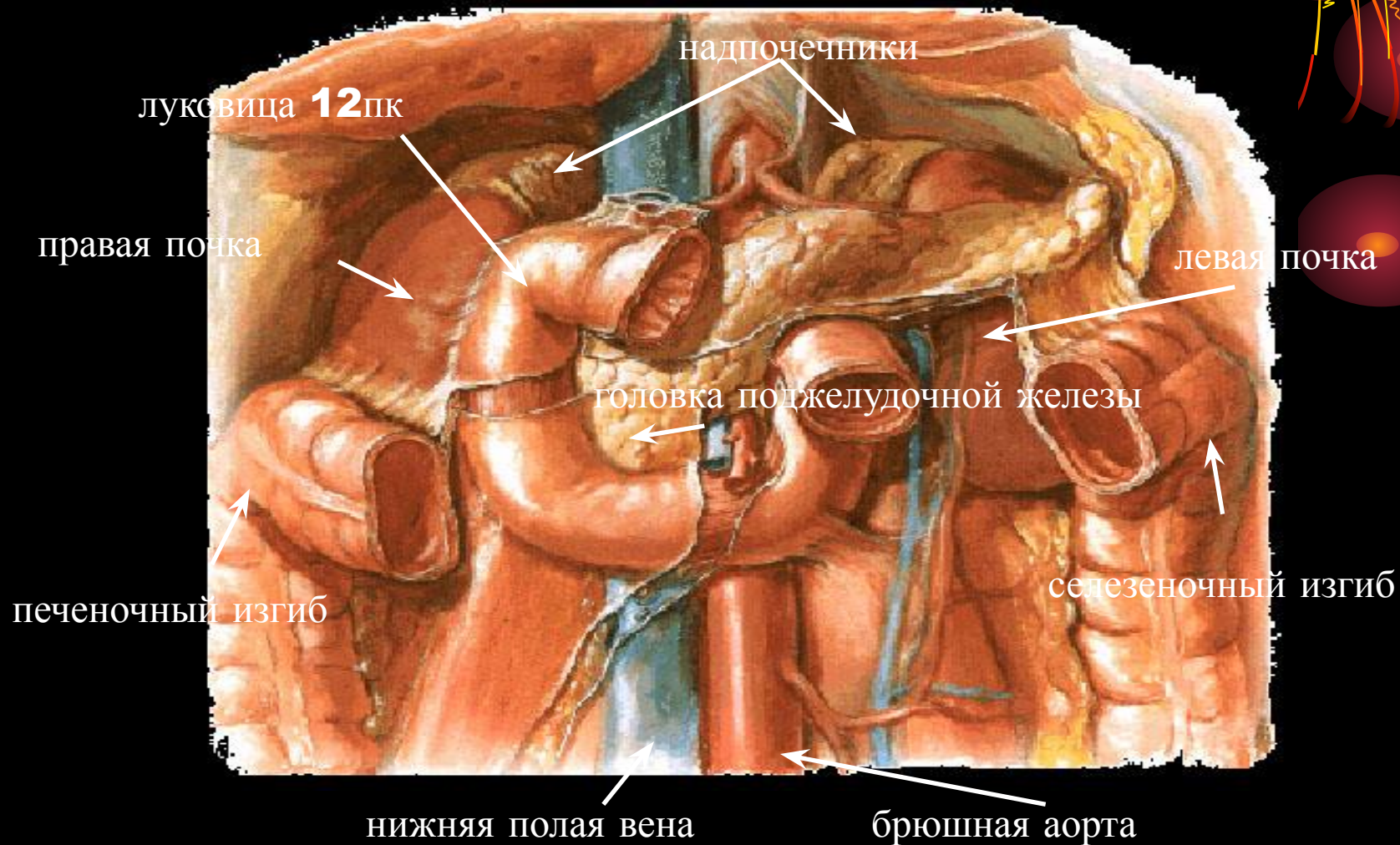

Тонкая кишка

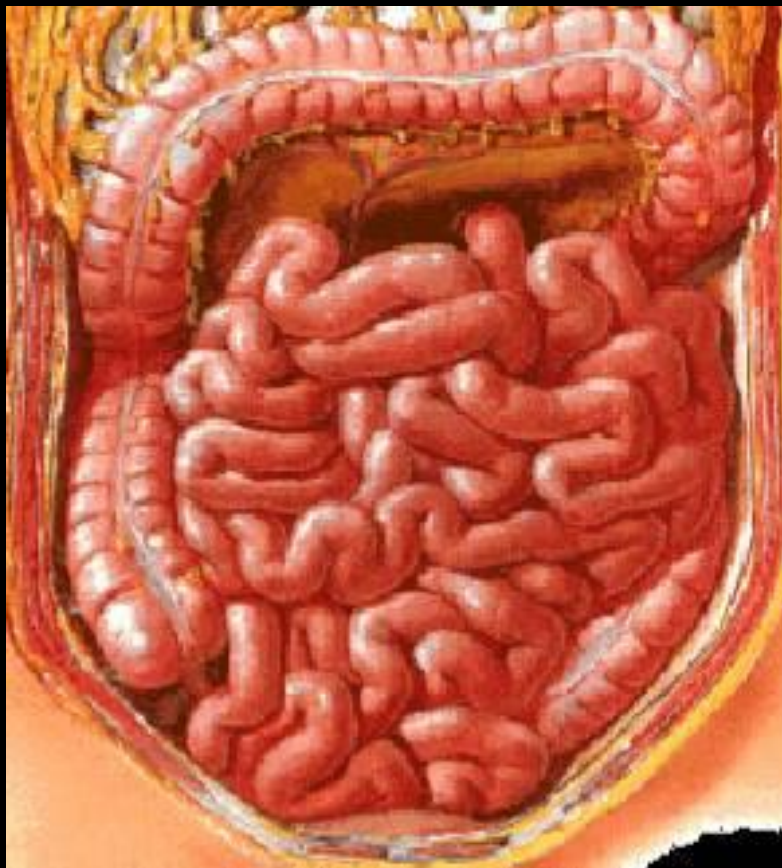

Венозный отток



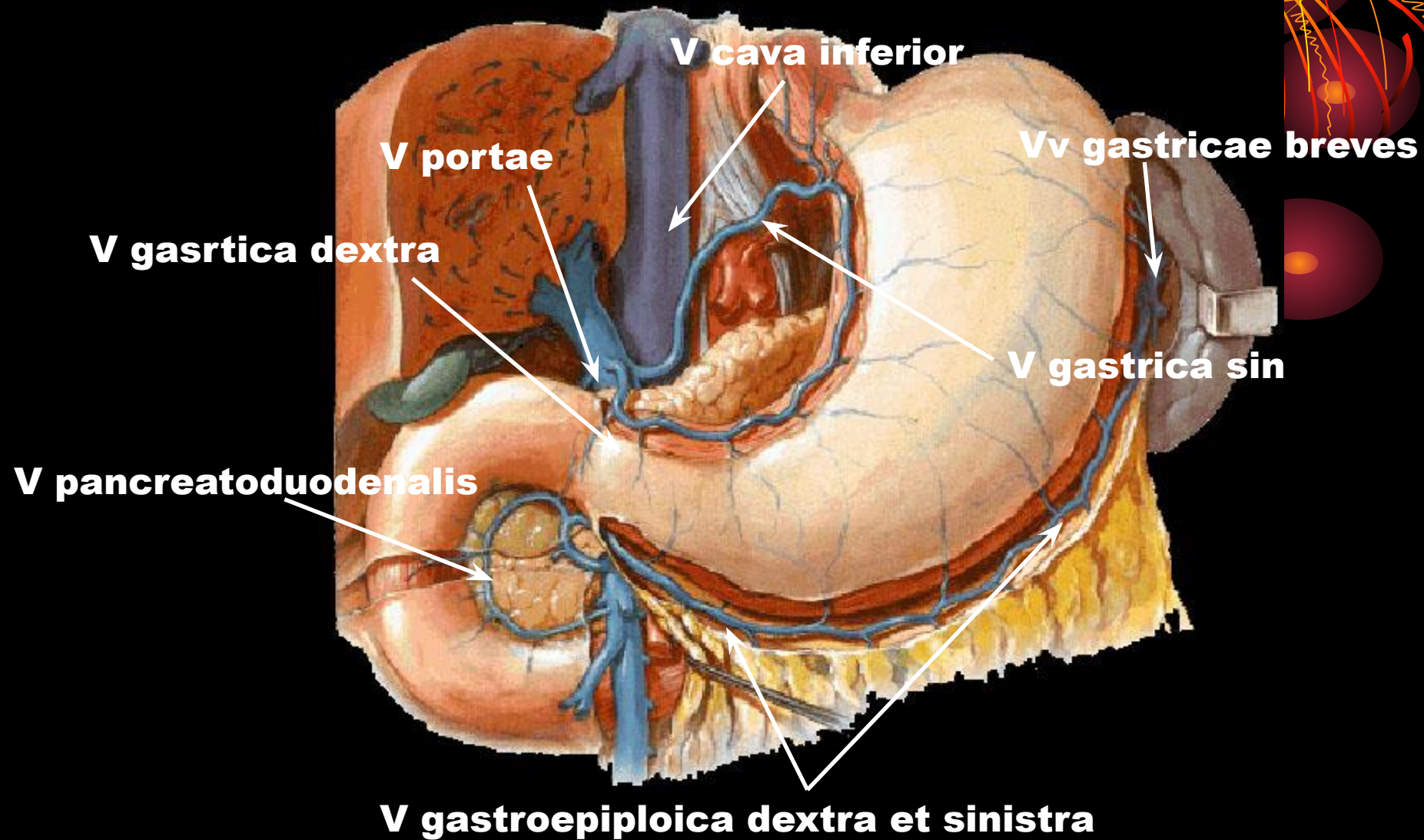

Лимфоотток



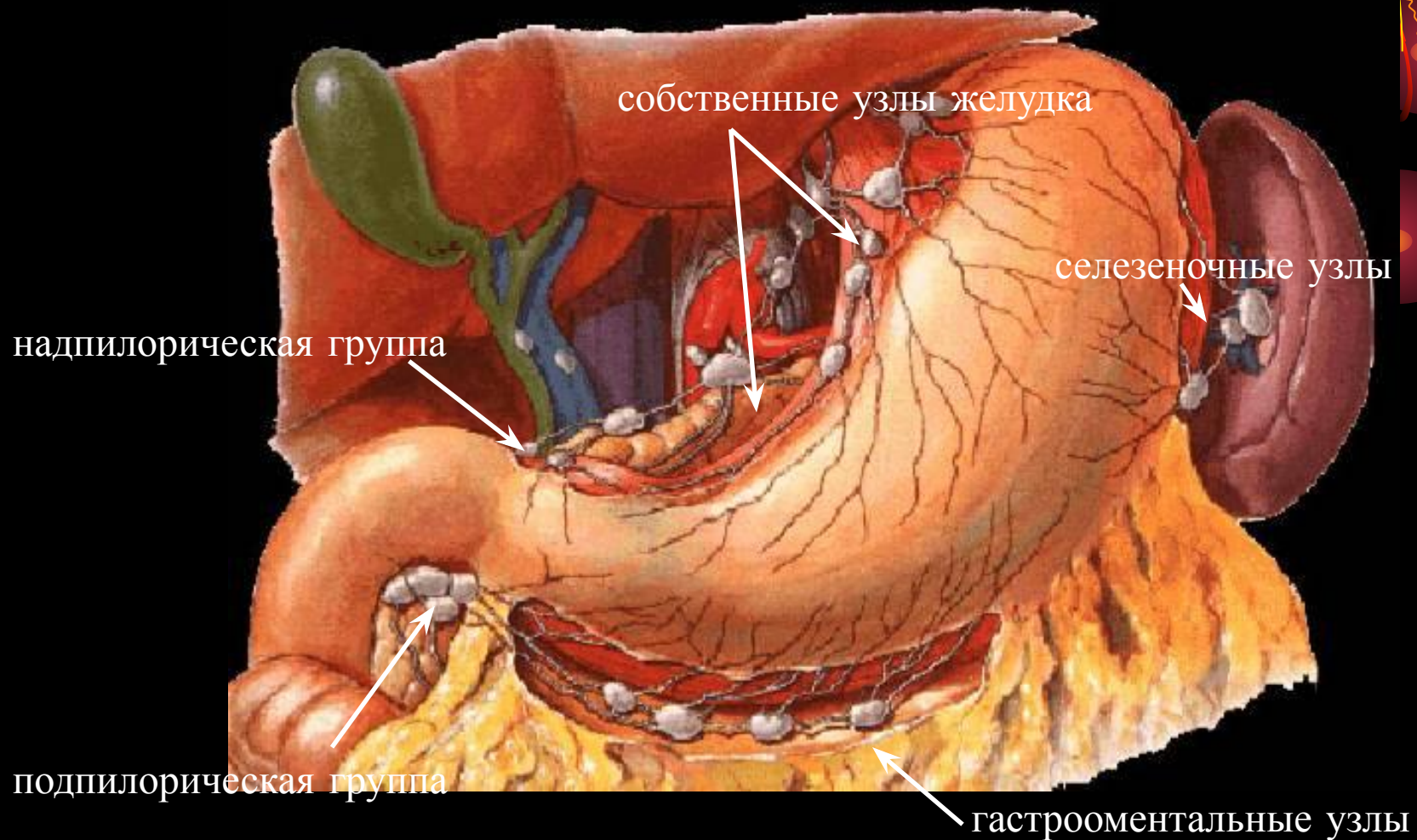

Методика исследования верхних отделов ЖКТ



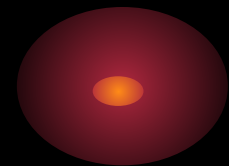

- Обзорная рентгеноскопия органов грудной клетки и брюшной полости
- Предварительная оценка состояния пищевода
- Исследование рельефа желудка и луковицы **12**пк с помощью дозированной компрессии
- Фаза полутугого заполнения желудка в условиях дозированной компрессии
- Фаза раздувания для получения пневморельефа желудка и **12** пак
- Исследование на грыжу пищеводного отверстия диафрагмы
- Детальная оценка состояния пищевода
- Фаза тугого заполнения желудка и луковицы **12**пк
- Оценка постбульбарных отделов

Анатомия пищевода



Отделы пищевода:

1. Шейный

CVI, VII – Th I, II

2. Грудной

Th I, II – Th X

3. Брюшной

Th X - XII



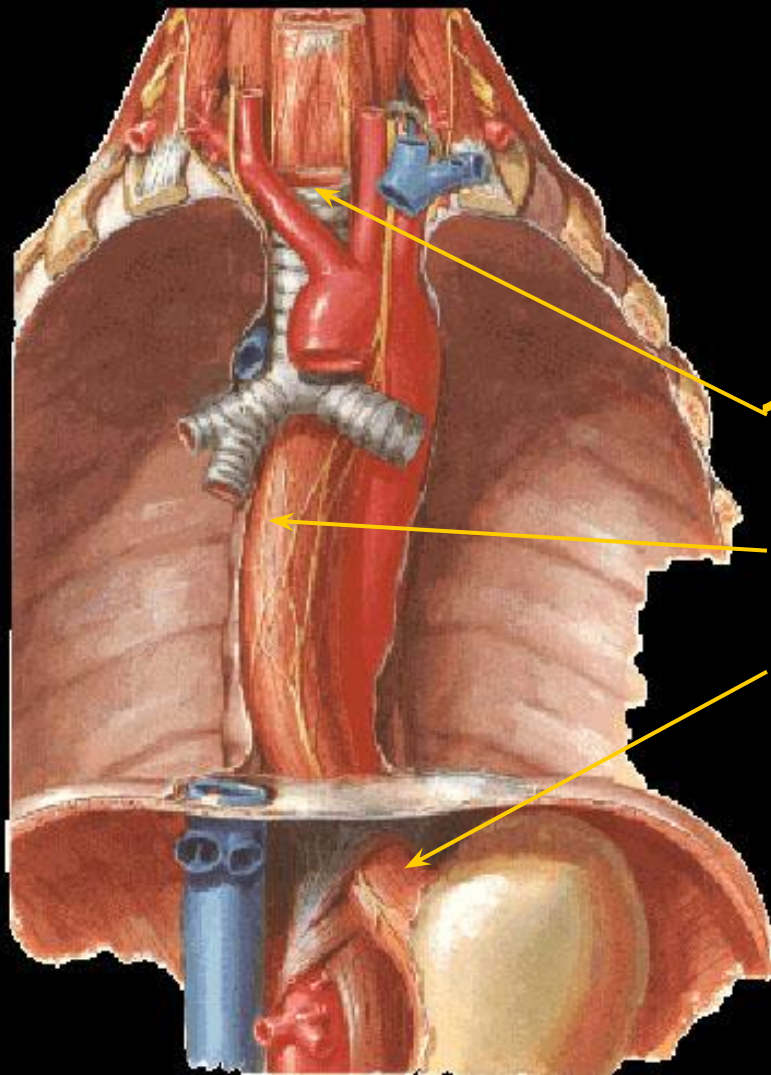

Анатомия пищевода



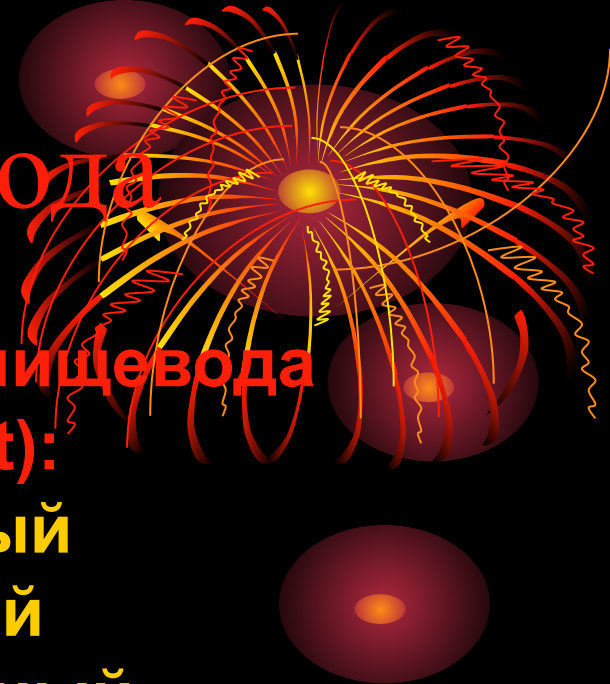

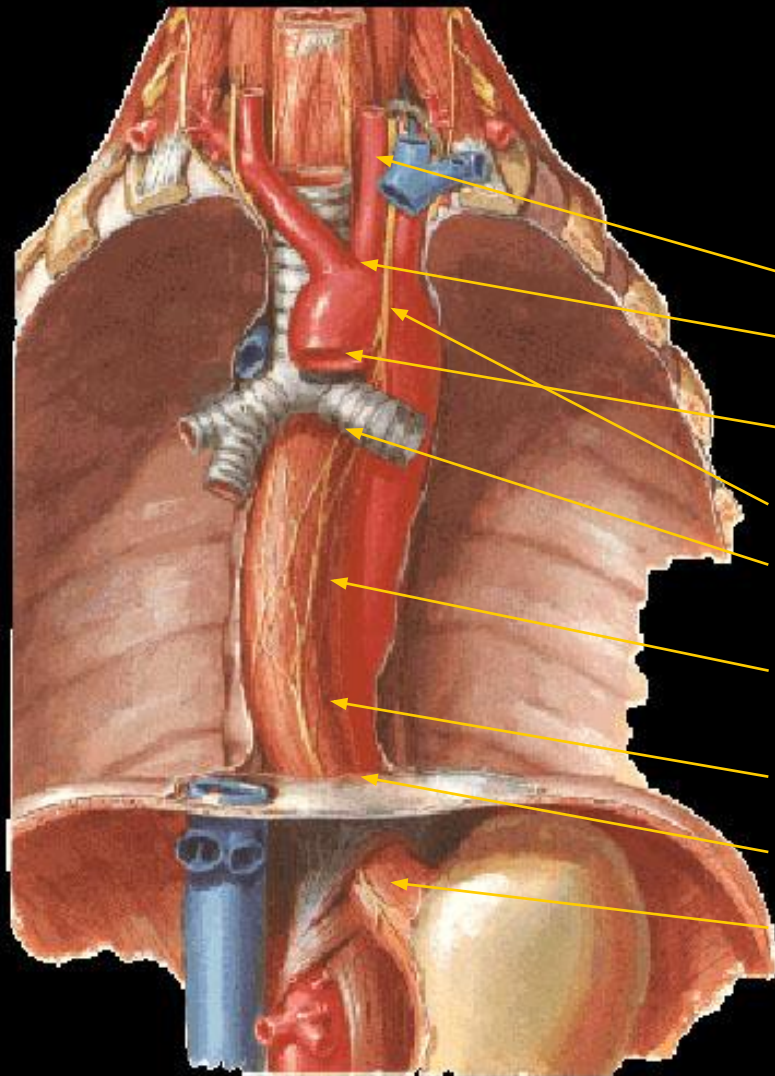

**Сегменты пищевода
(Brombart):**

Трахеальный

Аортальный

Бронхиальный

Межаортобронхиальный

Подбронхиальный

Ретрокардиальный

Наддиафрагмальный

Диафрагмальный

Абдоминальный

Физиологические сужения

пищевода:

1. Глоточно-пищеводный переход
2. Вдавление от дуги аорты
3. В области диафрагмального отверстия
4. Дополнительное – вдавление от левого главного бронха

Направление оси пищевода

1. Сверху - вниз
2. Сзади - наперед



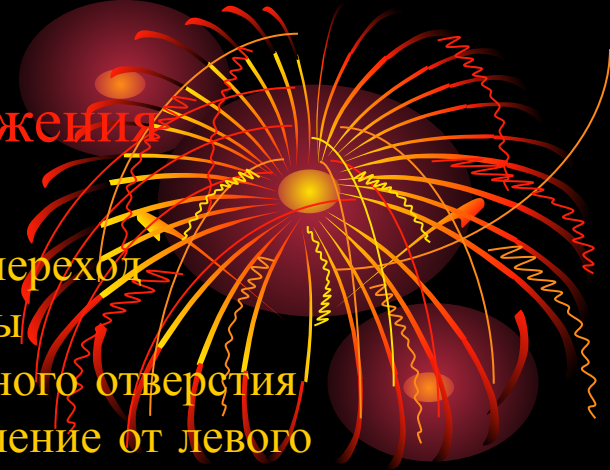

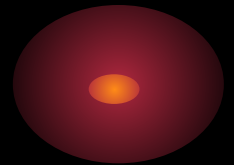

Топография пищевода

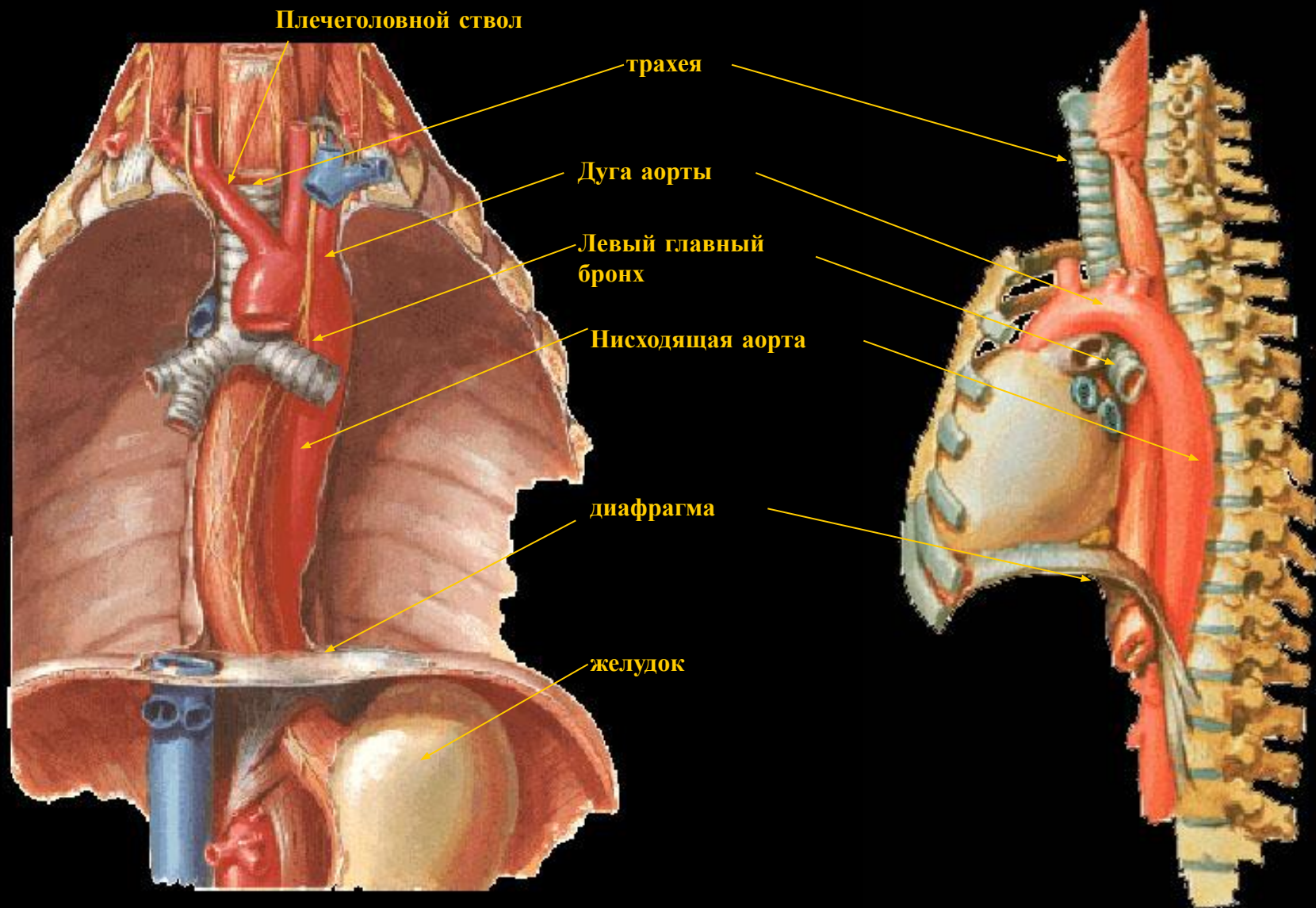

Кровоснабжение пищевода



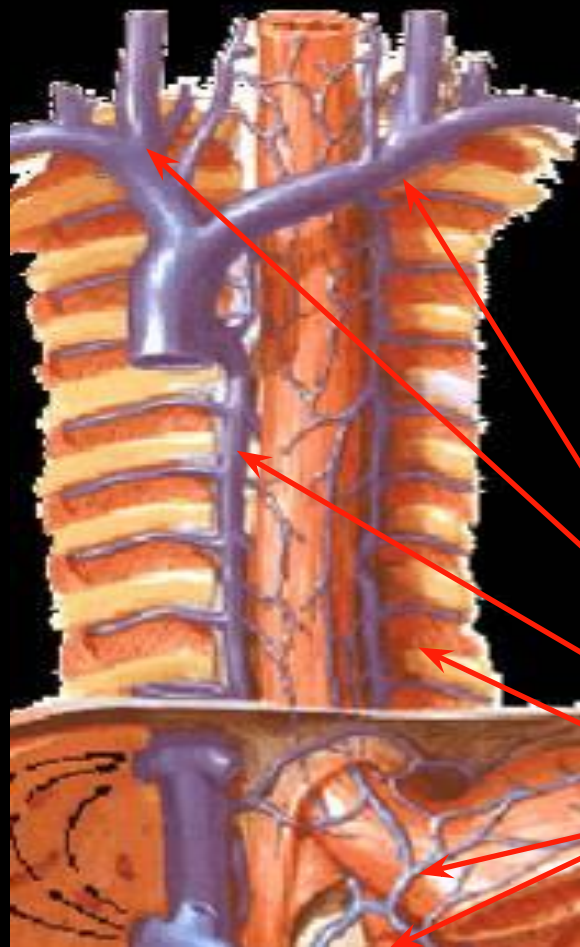

Rami oesophagealis
от a. thyroidea,
a. bronchialis d.,
aortae descendens,
a. gastrica sin.
a. phrenica inf.

v.brachiocephalica,
v.azygos,
v.hemiazygos,
притоки воротной
вены



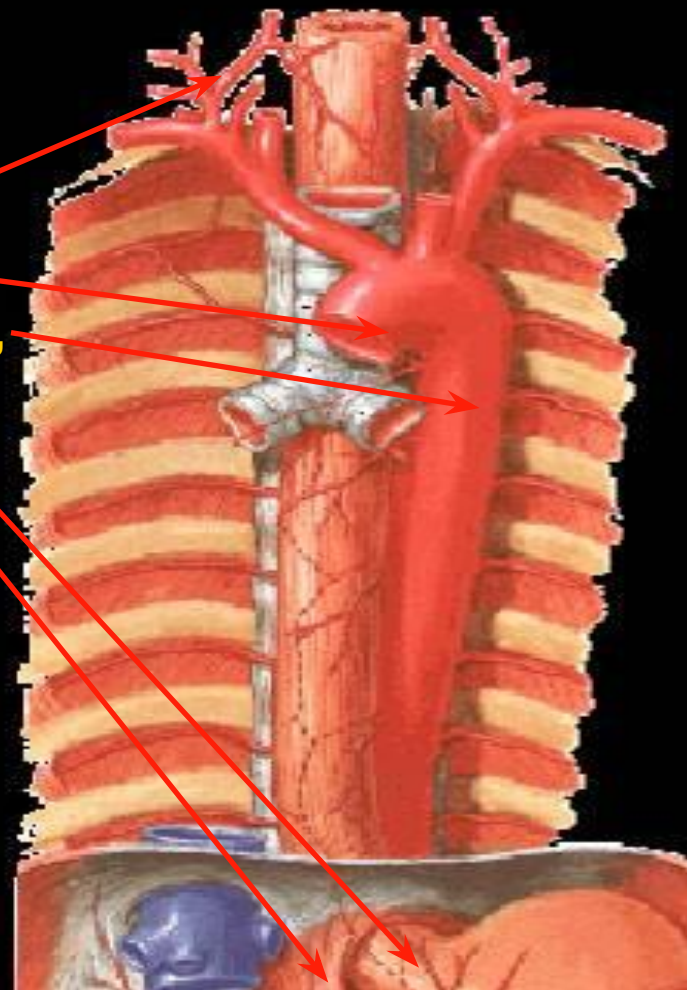

Иннервация пищевода

Ramus oesophageus n.laryngeus recurrens

Plexus oesophageus ant., post.

Rami oesophagei truncus sympathicus

Truncus vagalis ant., post.



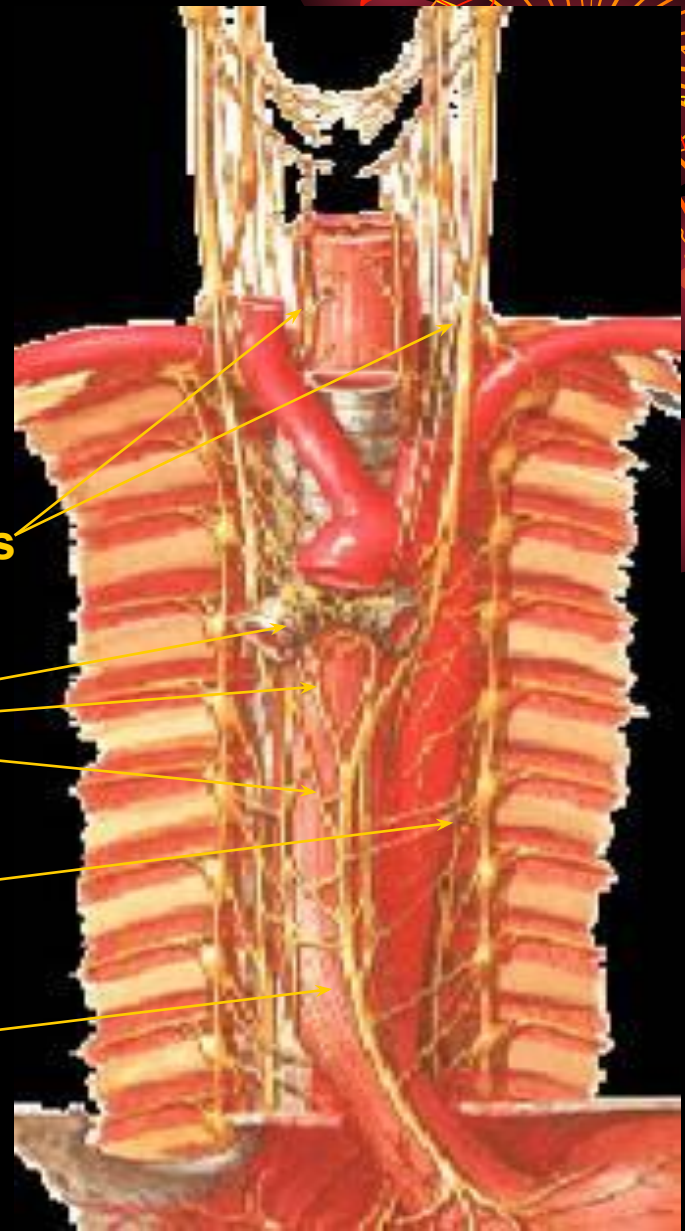

Лимфатические узлы пищевода

Ductus thoracicus



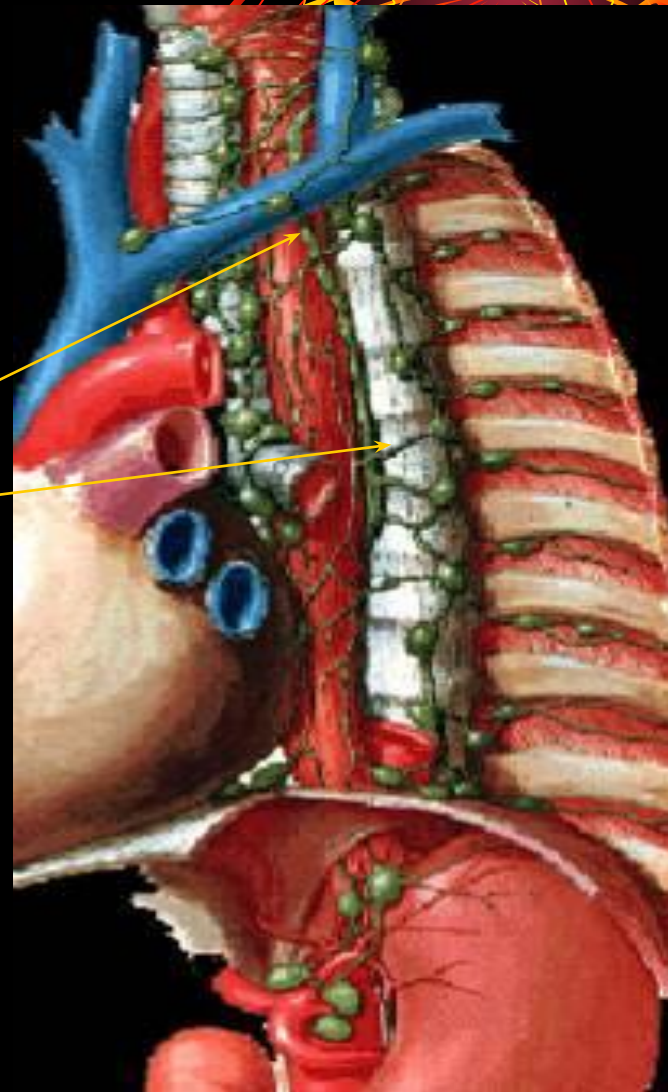

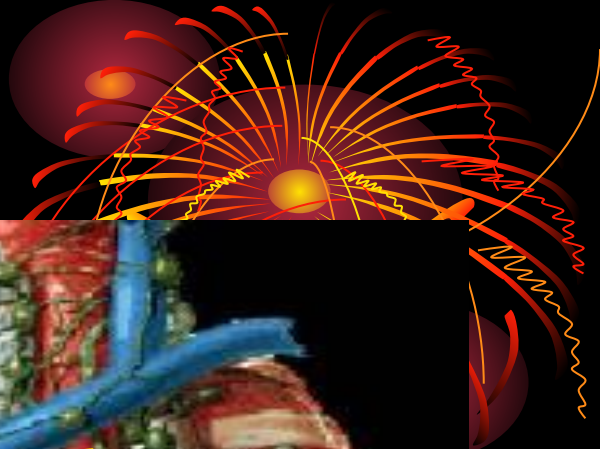

Пищевод в норме

тугое заполнение



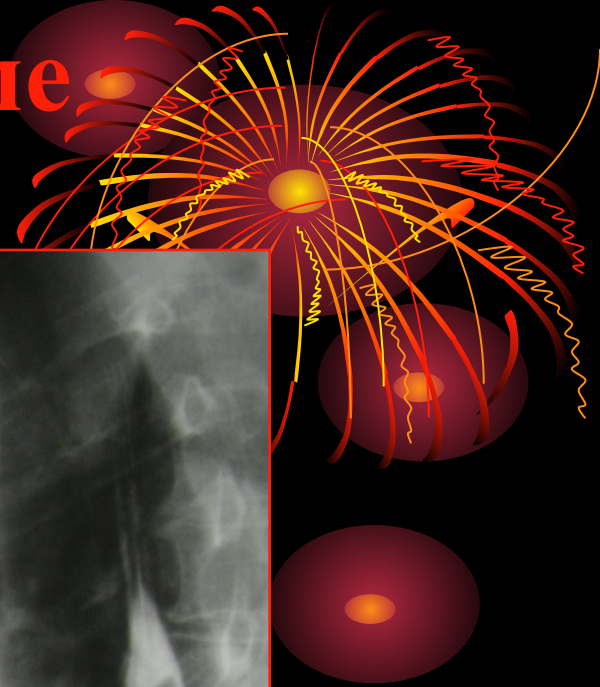

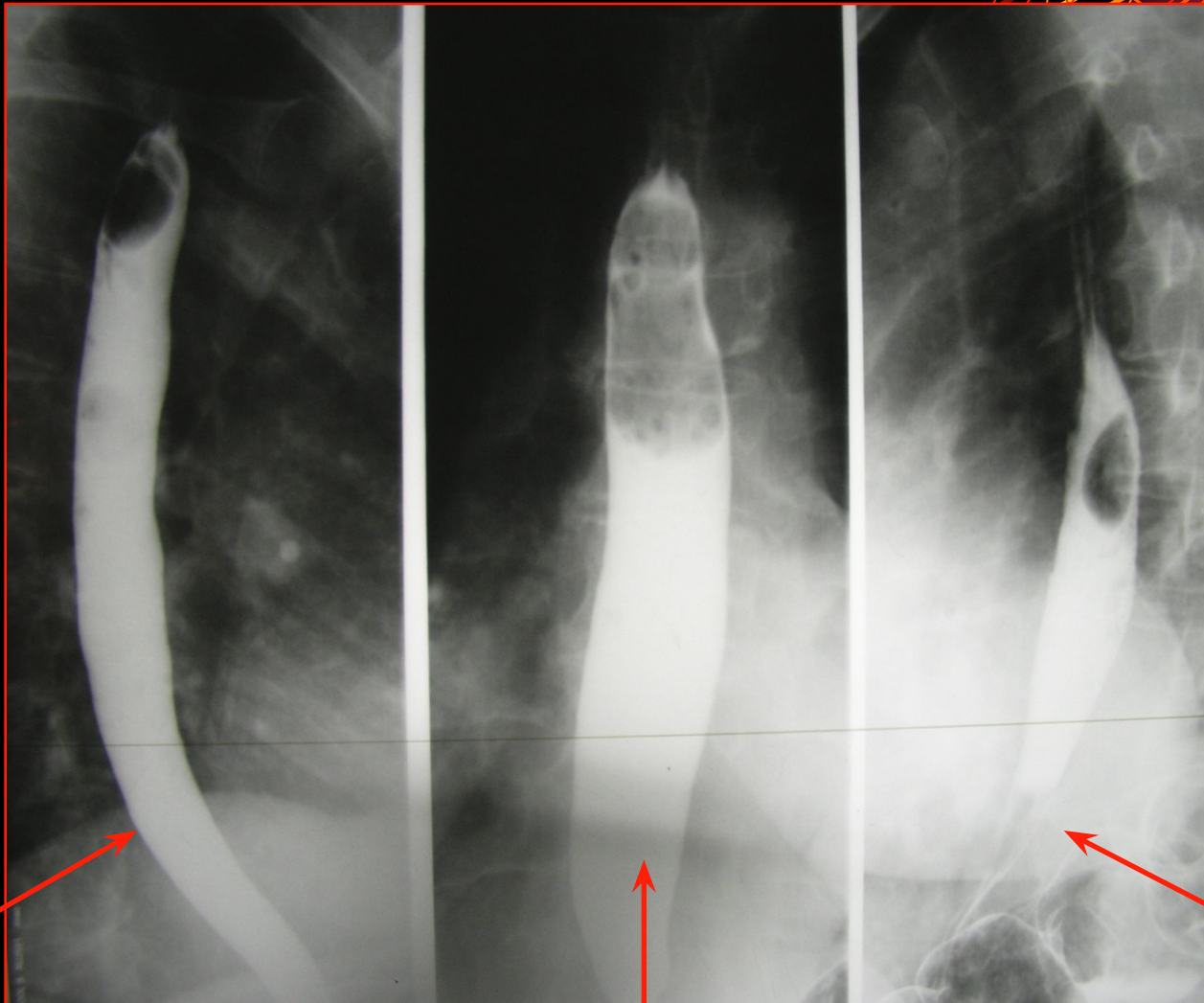

Правая косая проекция

Прямая проекция

Левая косая проекция

Рельеф слизистой пищевода

Прямая проекция



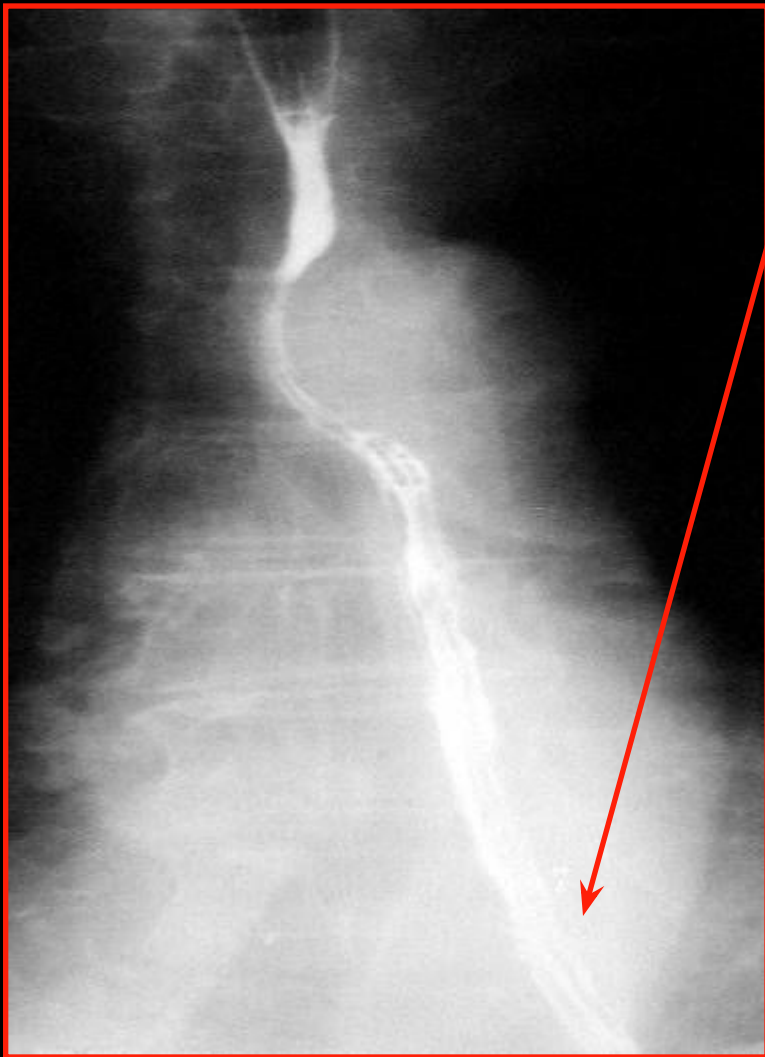

Боковая проекция



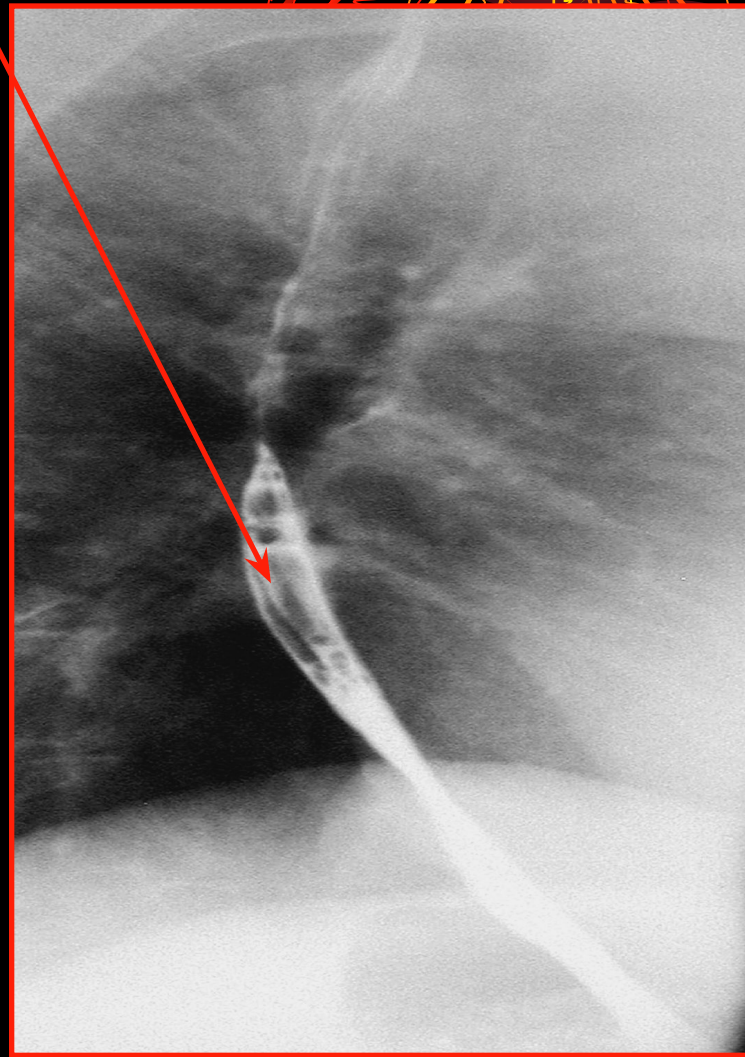

Прямая проекция пищевода

Правая стенка

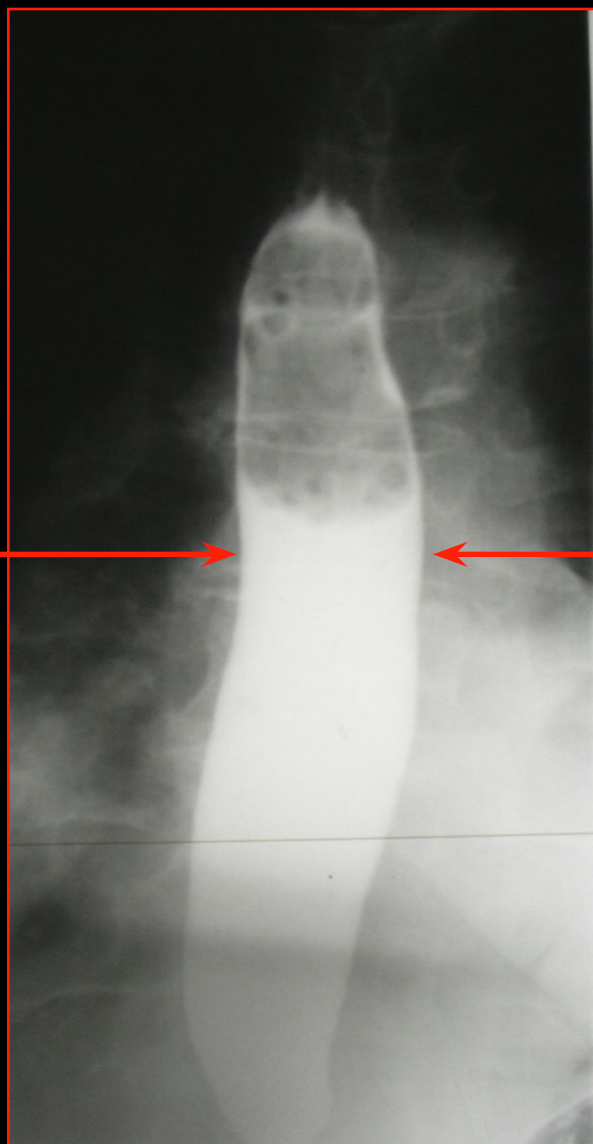

Левая стенка

Боковая проекция пищевода

Задняя стенка



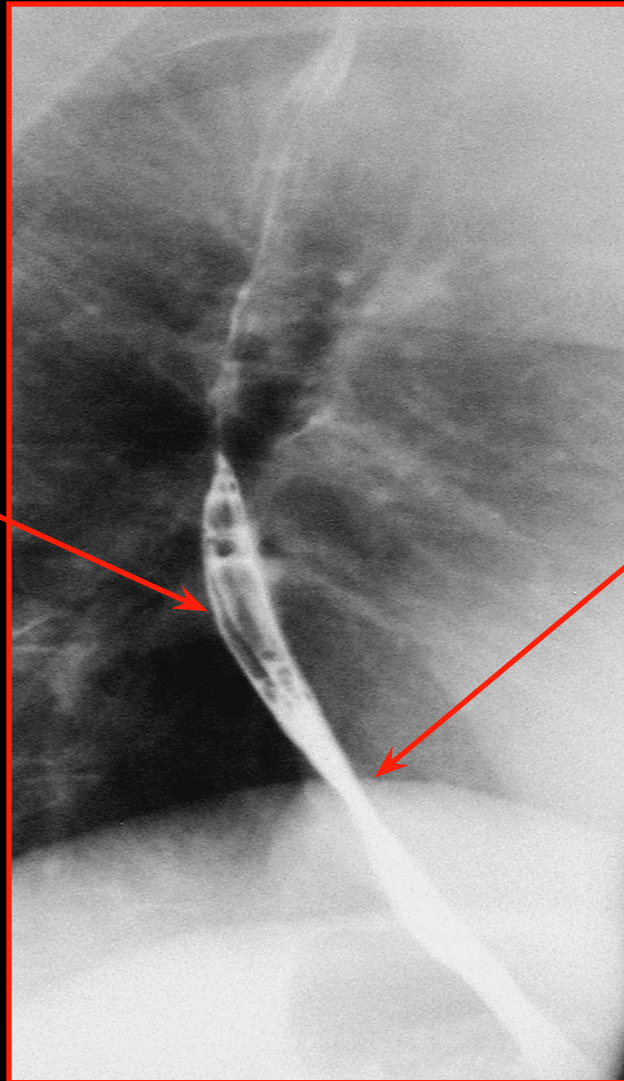

Передняя стенка

Косые проекции пищевода



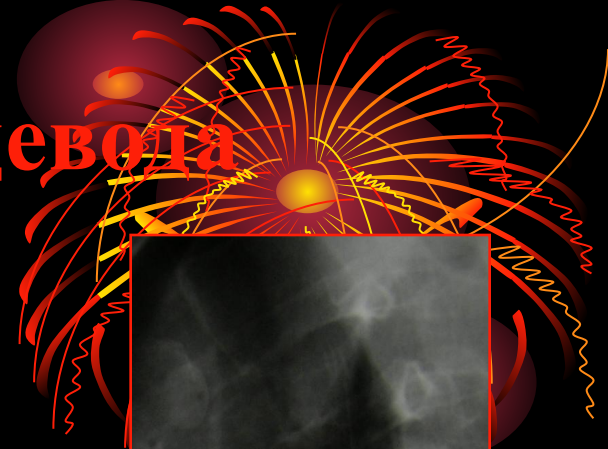

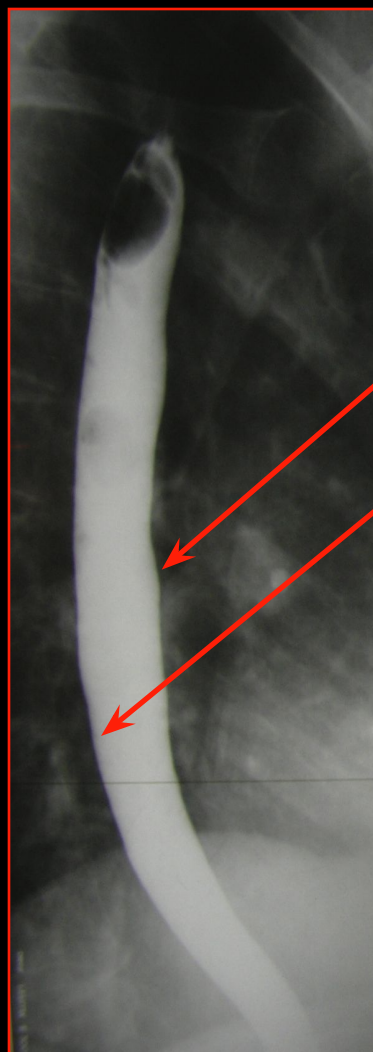

Передне – правая стенка

Задне – левая стенка

Передне – левая стенка

Задне – правая стенка

Правая **(1)** косая проекция



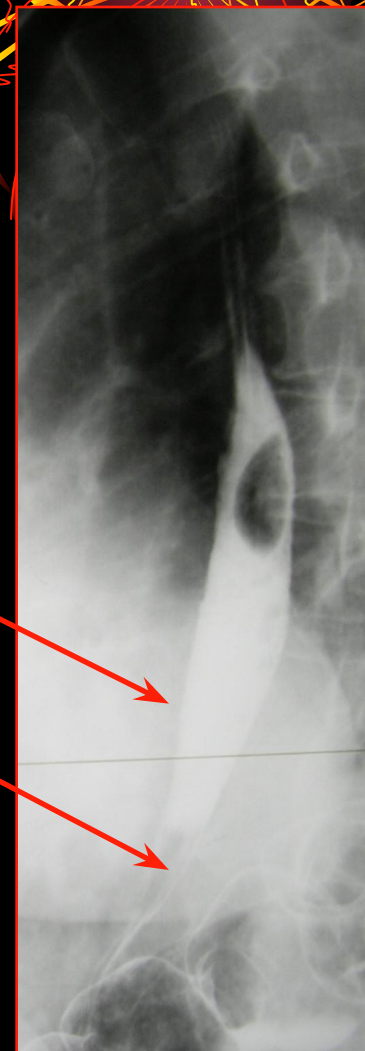

Левая **(2)** косая проекция

Область перехода пищевода в желудок



Абдоминальный сегмент пищевода

Кардиальный жом

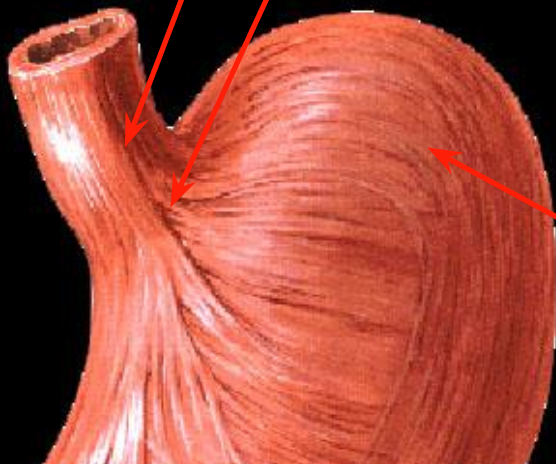

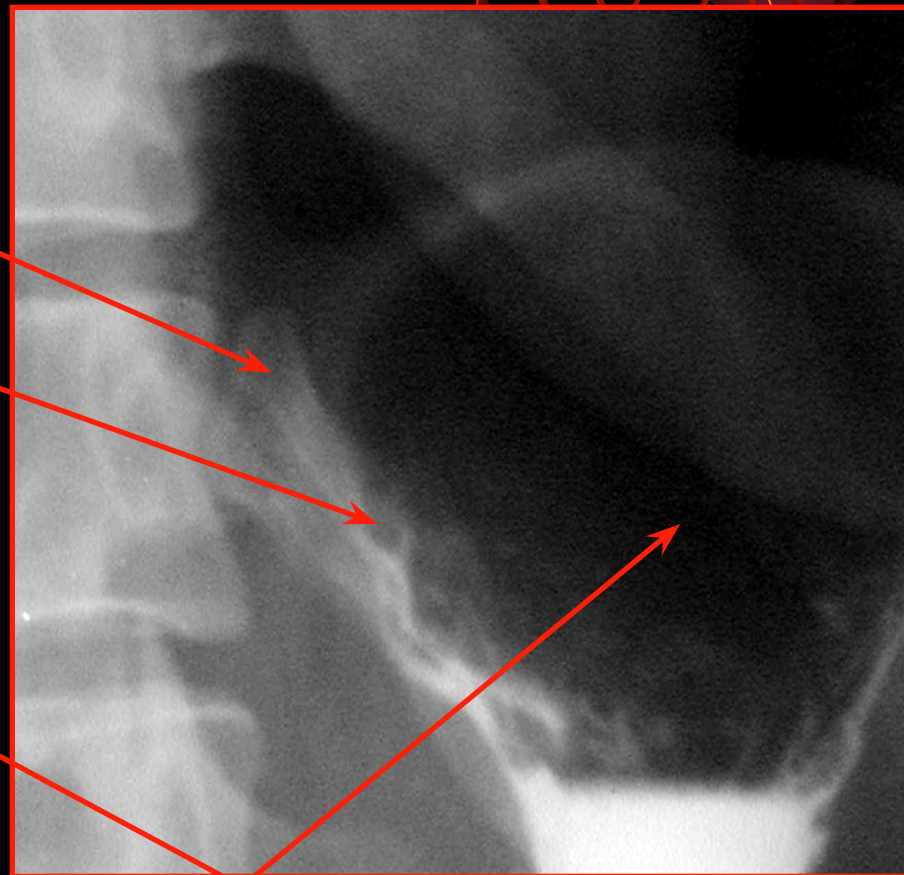

Газовый пузырь – свод желудка

Кардия



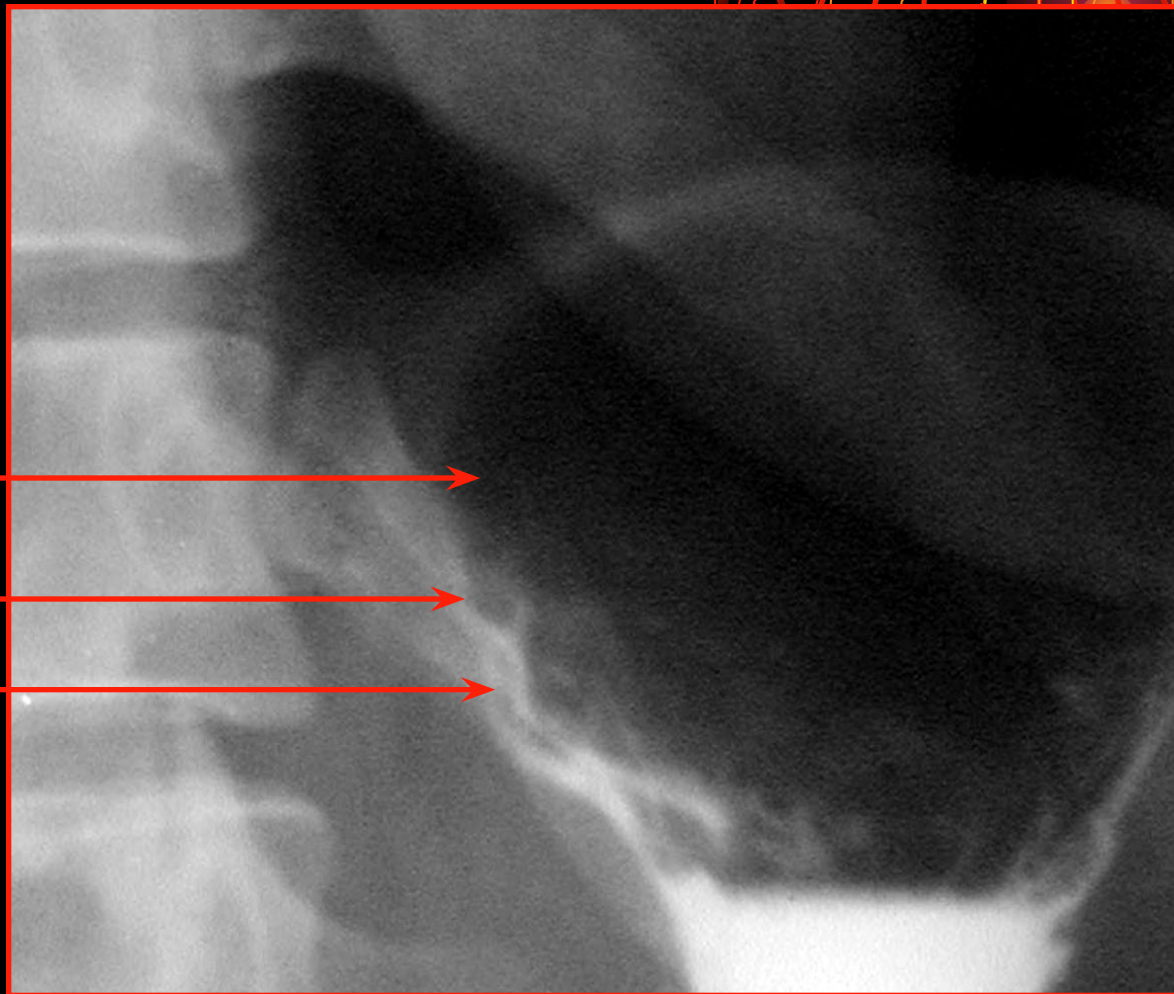

супракардия



кардиальный жом



субкардия

