ПРАКТИКУМ ПО ЭКГ

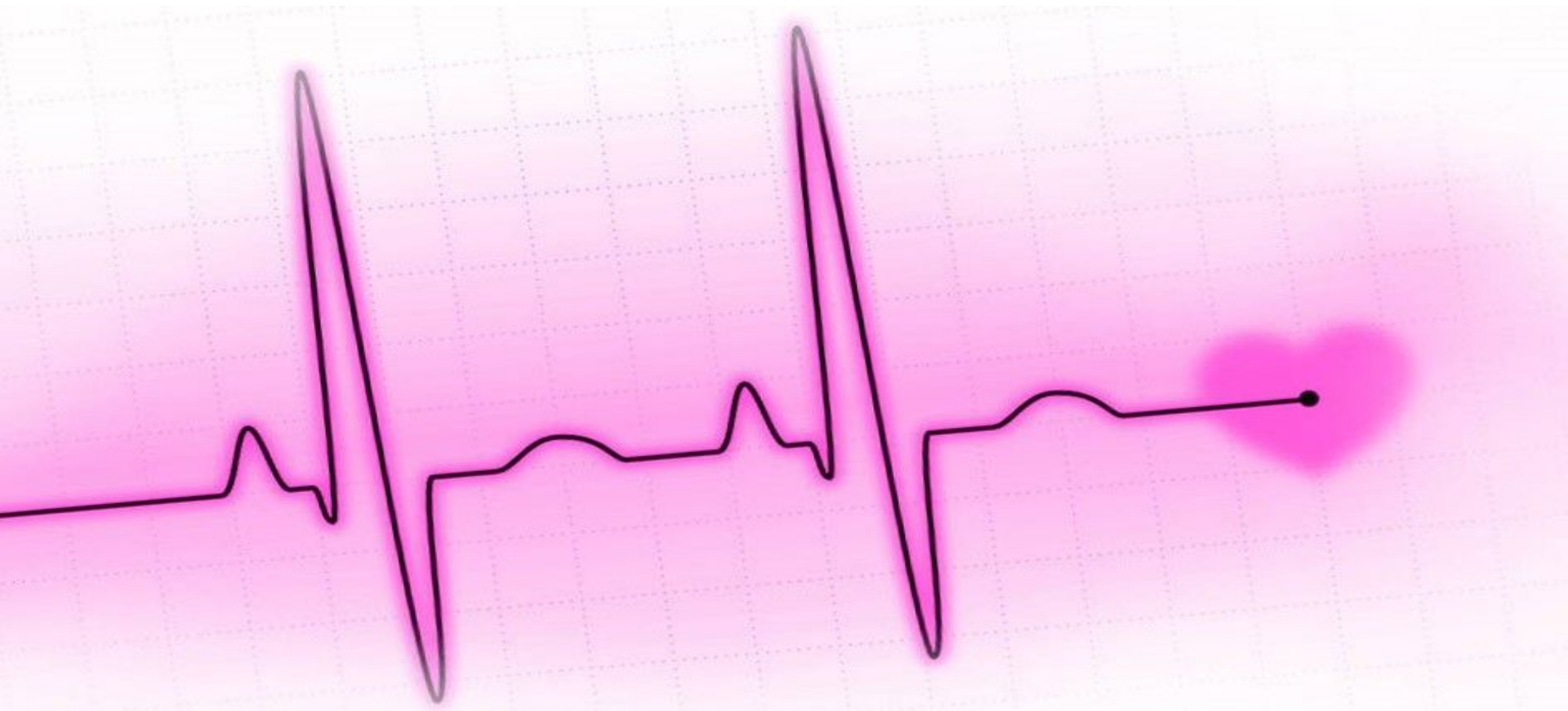

СИТУАЦИЯ №1

- Пациентка 45 лет , баскетболистка.
- Проходит медицинский осмотр перед началом сезона игр
- Жалоб не предъявляет



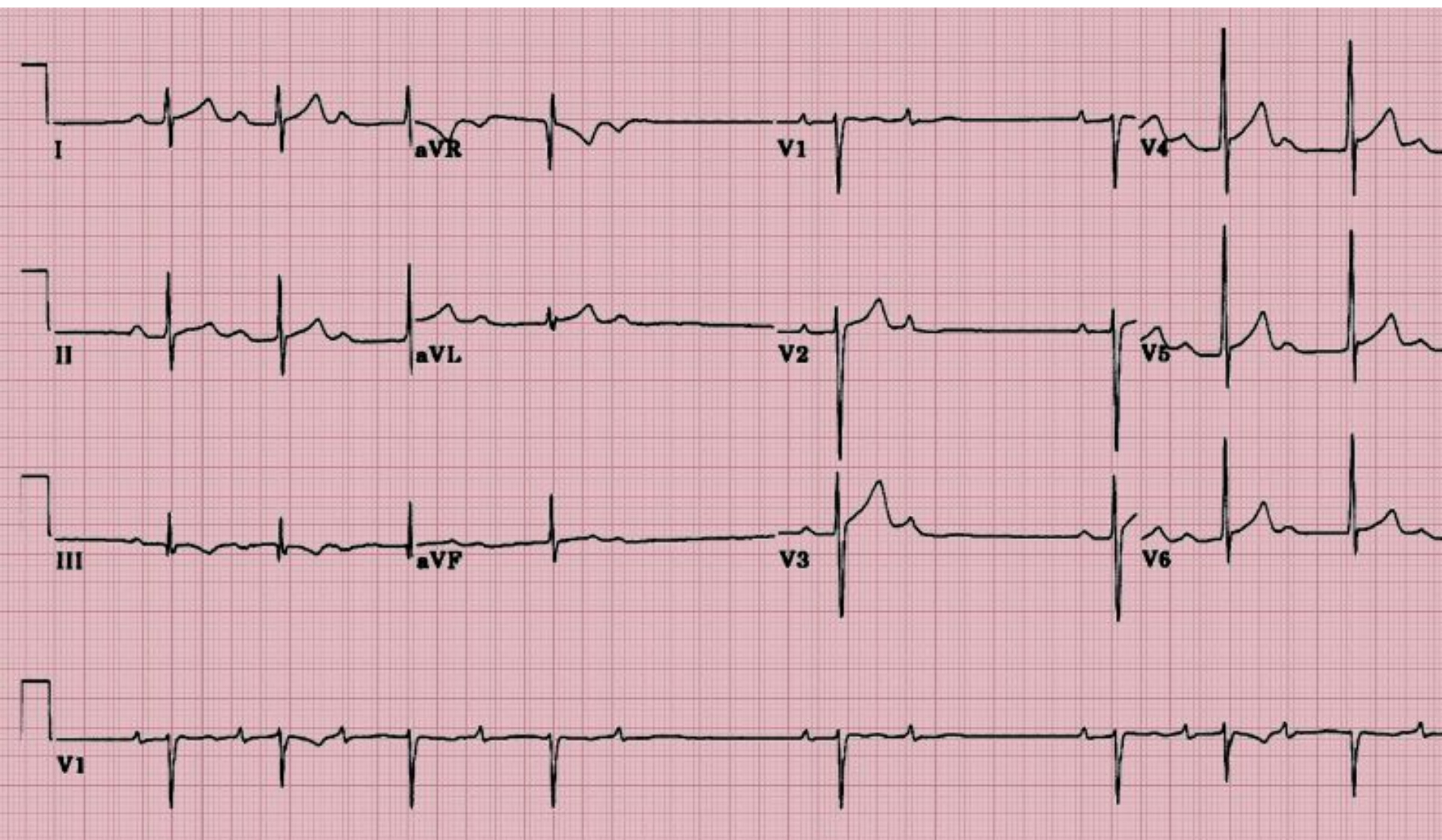

Ритм синусовый



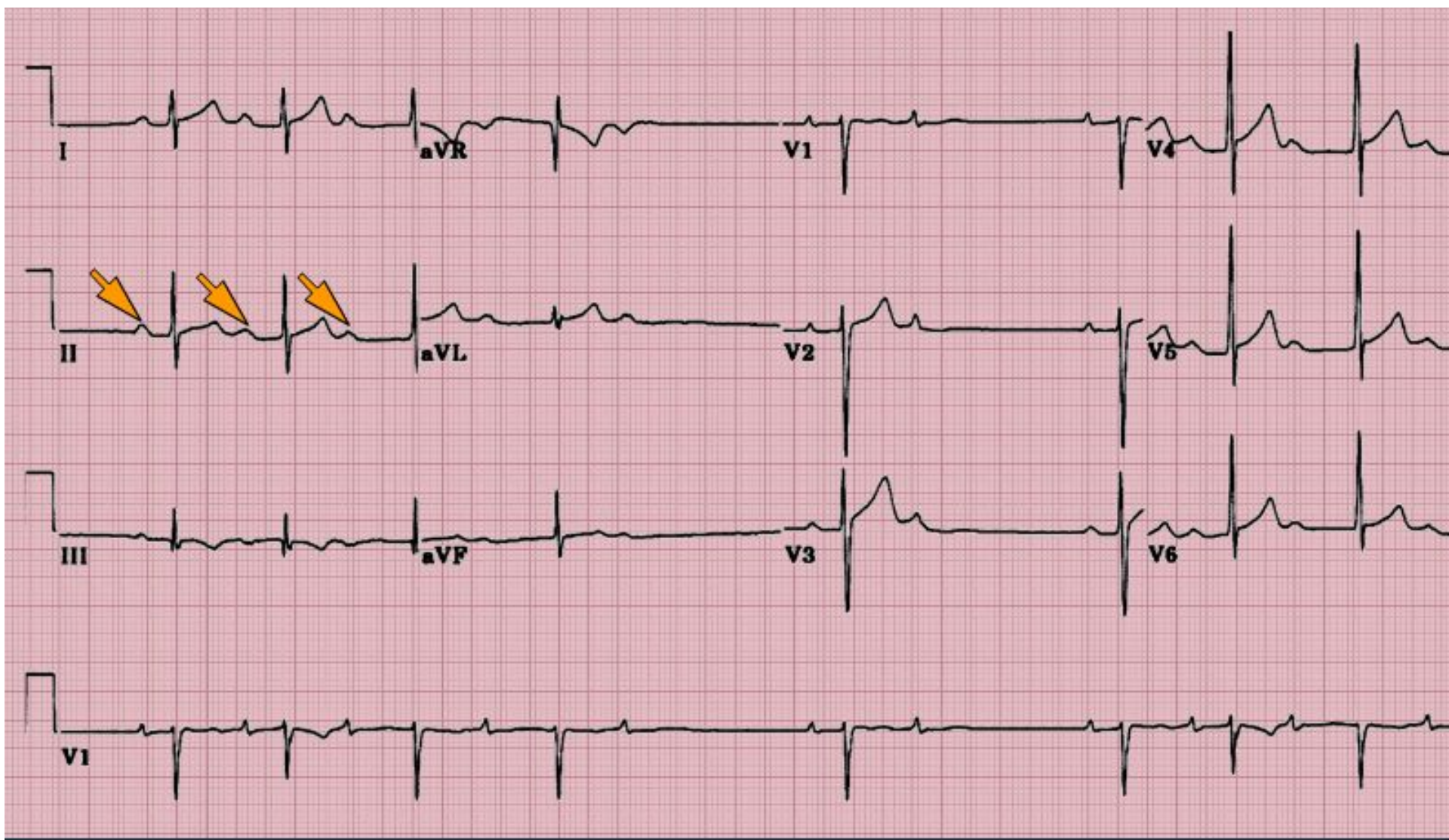

АВ блокада 2 степени тип Мобитц 1 с периодикой Самойлова- Венкебаха



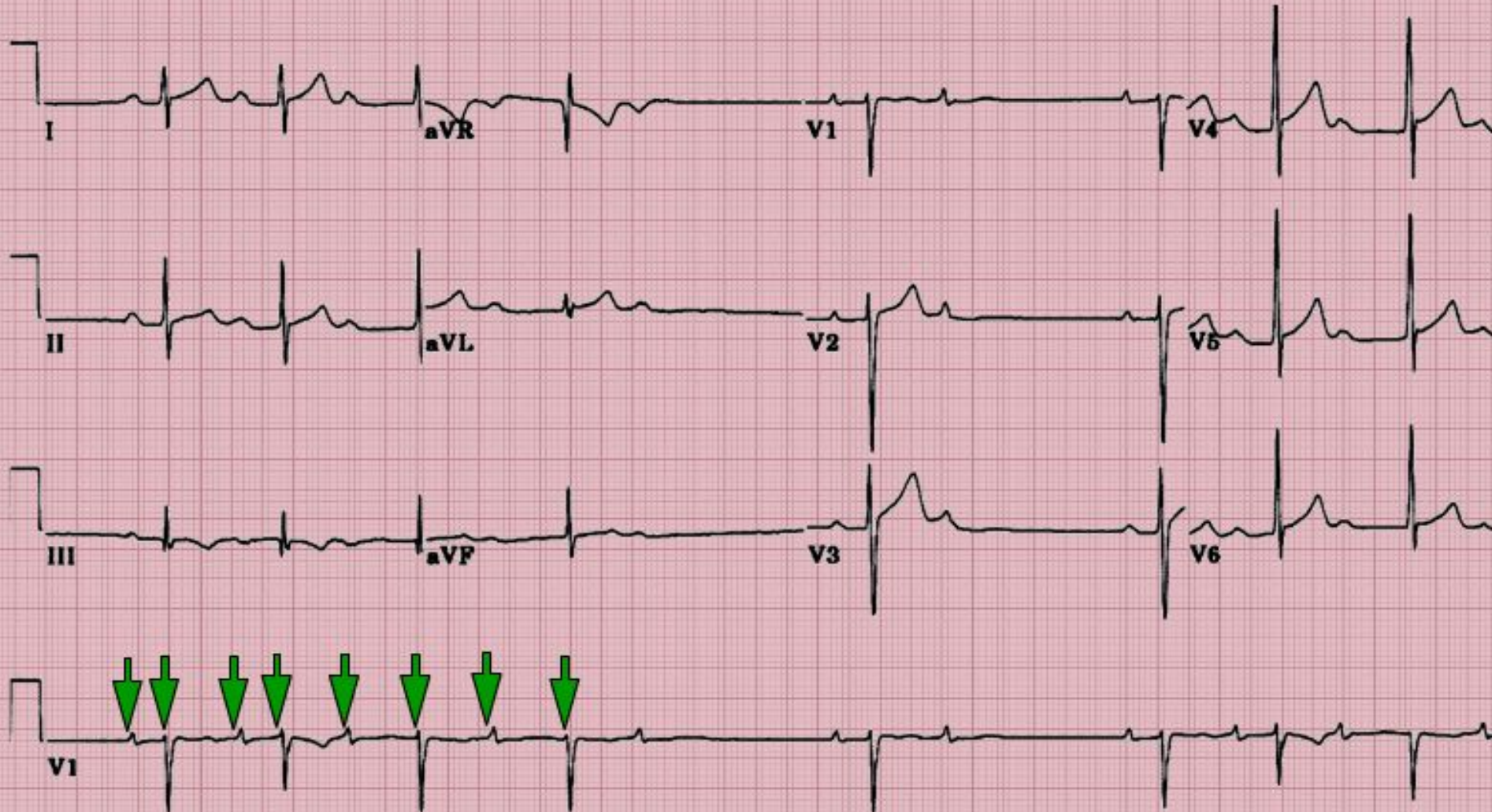

Размещение точки J (точка, в которой комплекс QRS переходит в сегмент ST) выше изолинии, на нисходящем колене зубца R

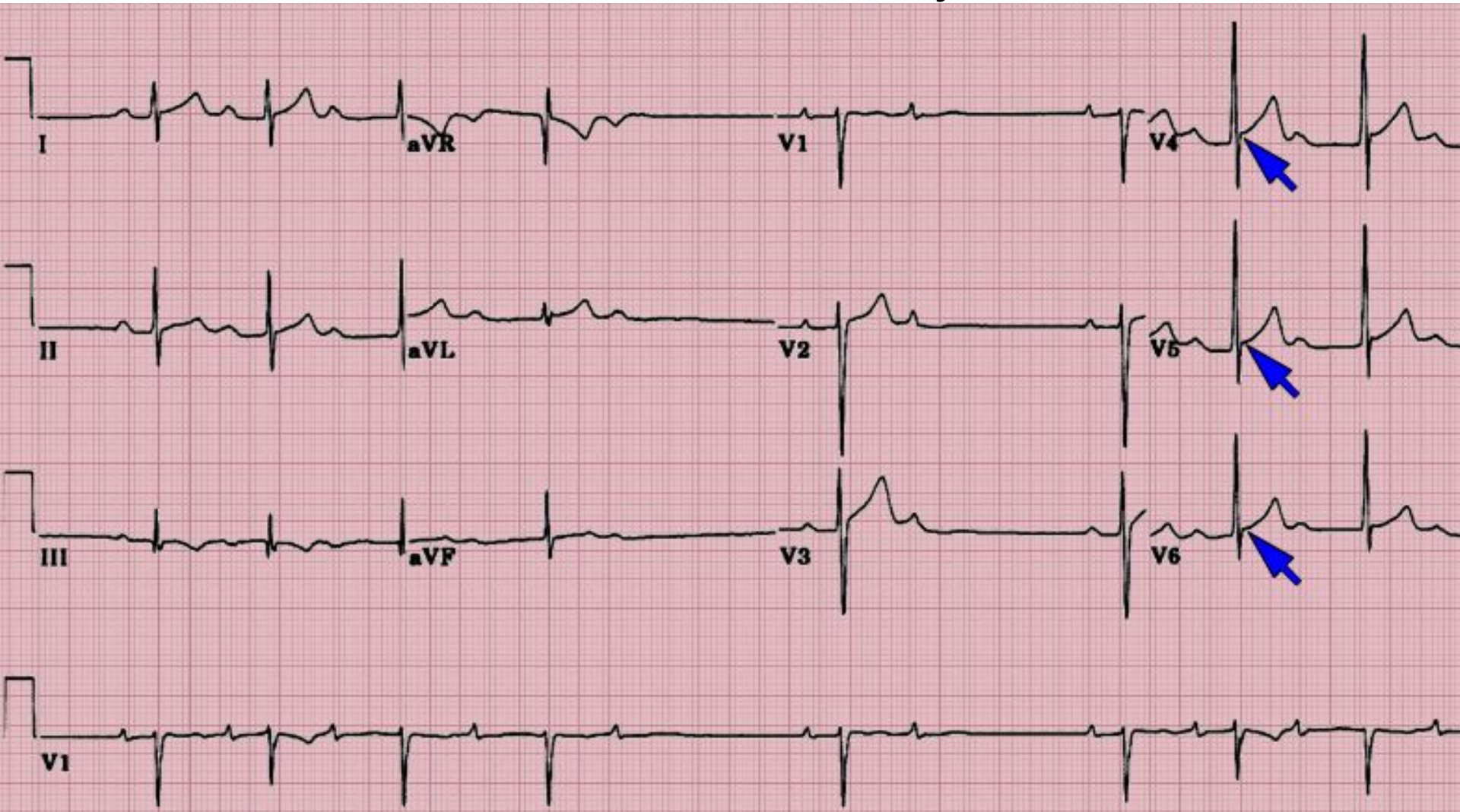

Заключение:

- АВ блокада 2 степени тип Мобитц 1
- Синдром ранней реполяризации желудочков

СИТУАЦИЯ №2

- Пациентка 58 лет
- Проходит предоперационную подготовку
- 2 года назад жаловалась на сердцебиение



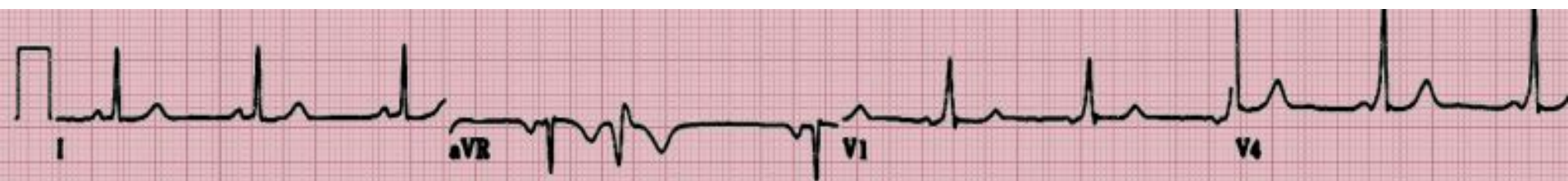

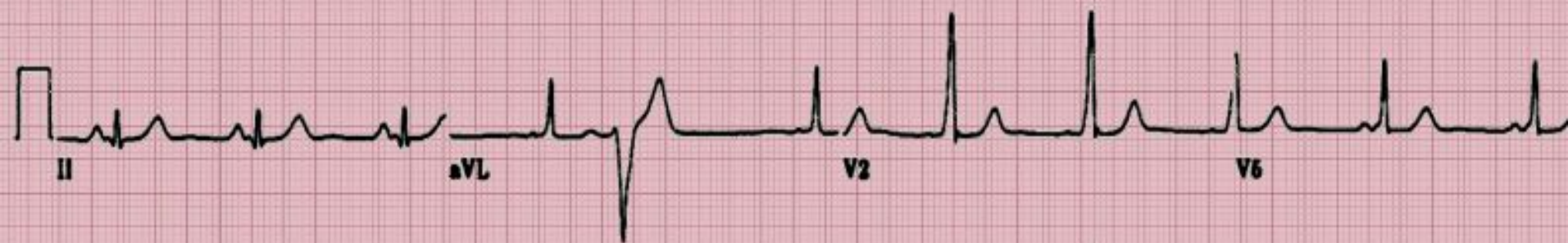

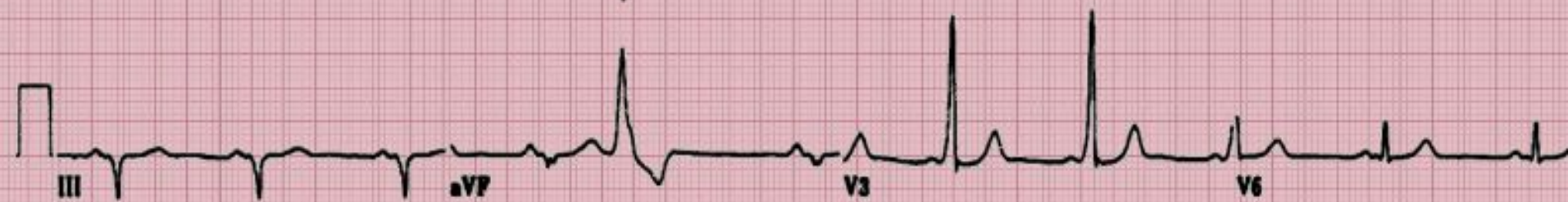

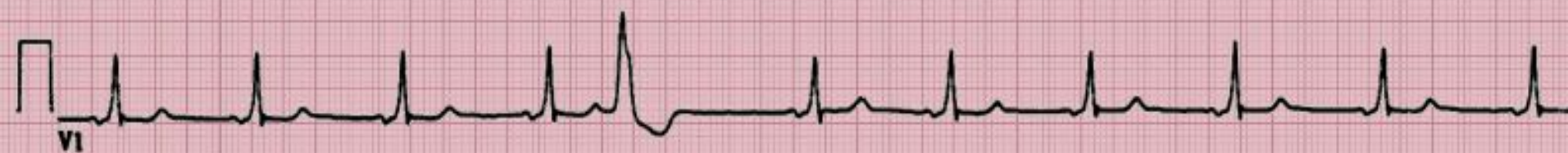

Дельта-волна (предвозбуждение желудочков)



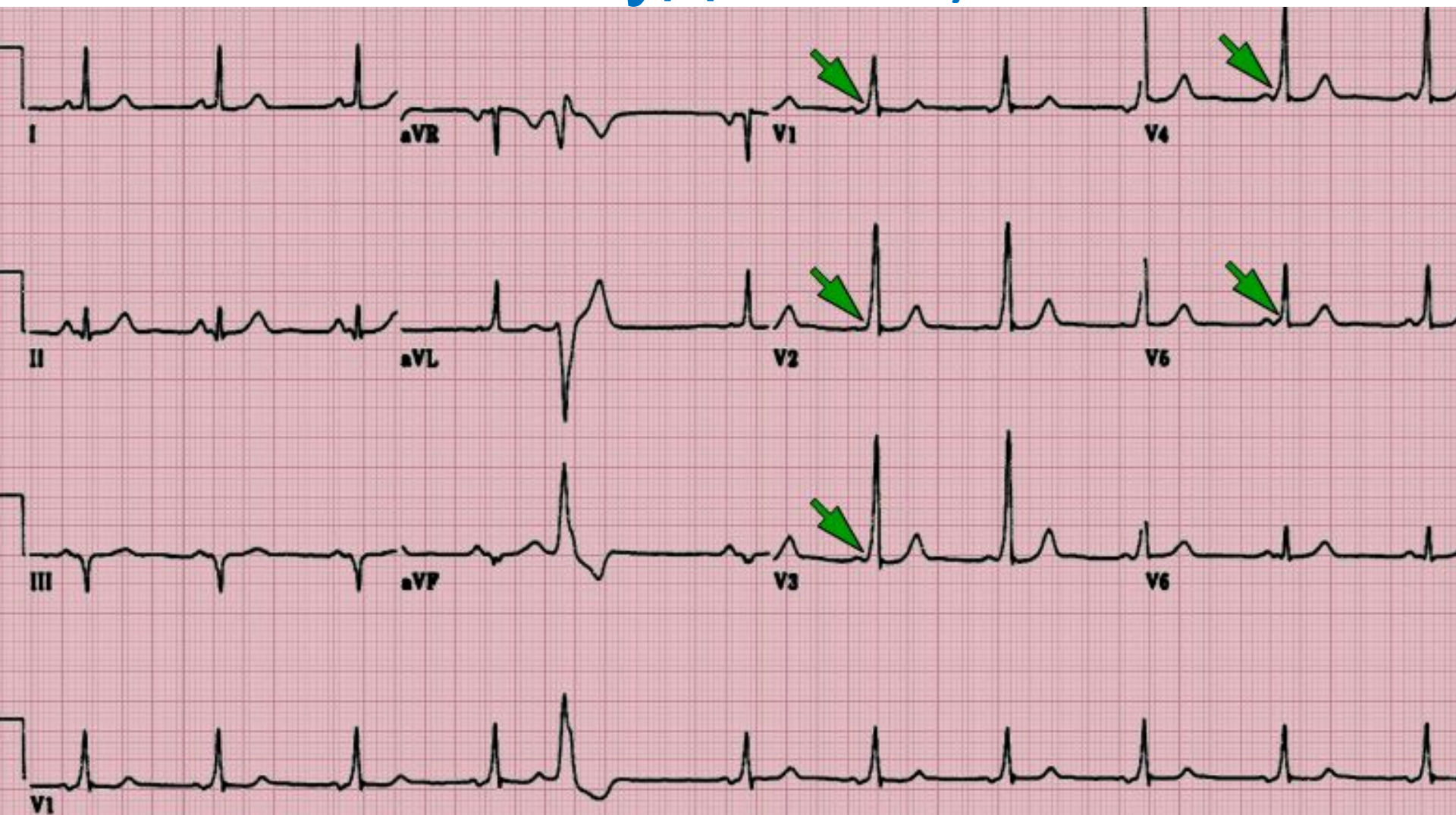

Синдром Вольфа-Паркинсона-Уайта

Нарушение проводимости

ПРЕЖДЕВРЕМЕННОЕ ВОЗБУЖДЕНИЕ ЖЕЛУДОЧКОВ

WPW синдром (Wolff-Parkinson-White)

Причина: дополнительный пучок Кента (импульс приходит к желудочкам раньше чем через AV-соединение)

ЭКГ: $PQ < 0,12$ с, QRS деформирован (Δ -волна) и расширен, ST и T размещены дискордантно



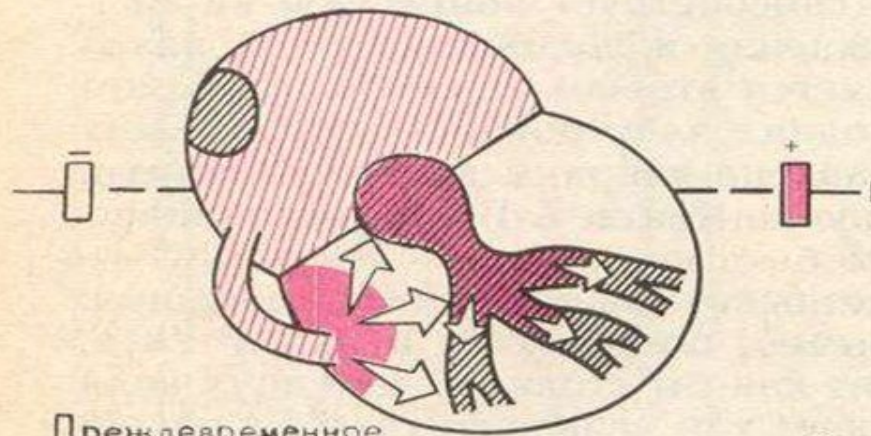

Преждевременное
возбуждение
желудочка

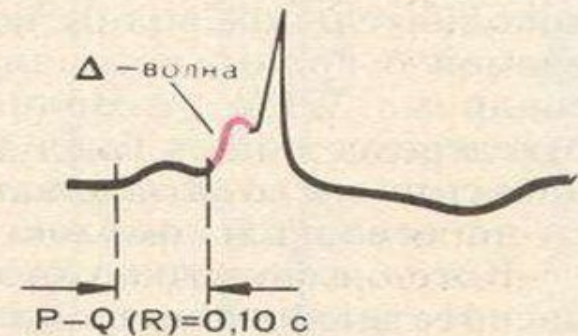

СИТУАЦИЯ №3

- Пациент 82 лет
- Экстренно поступил с остро возникшей выраженной одышкой
- Из анамнеза известно, что пациент длительно страдает артериальной гипертензией и подагрой



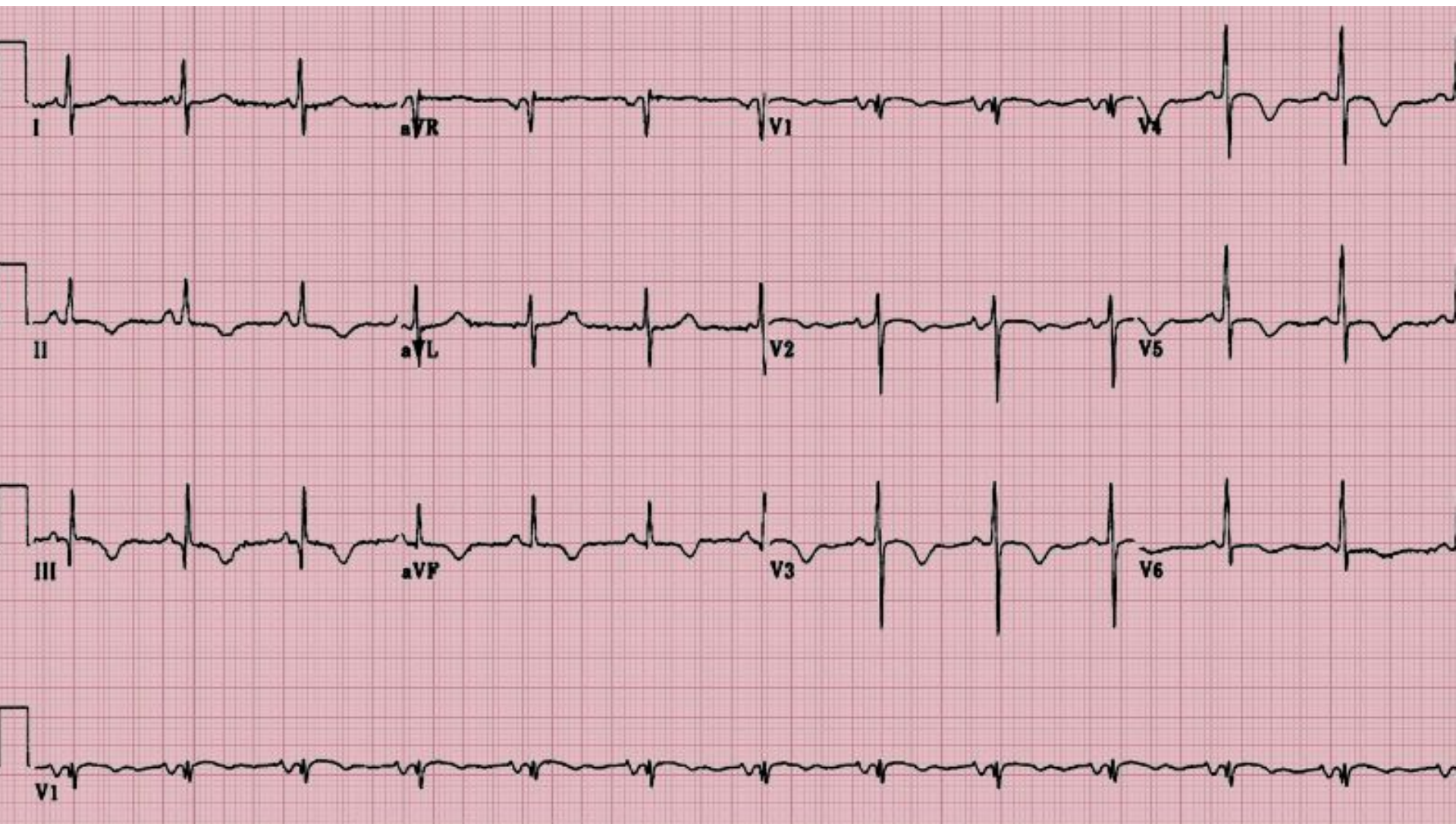

Элевация сегмента ST в отведениях V1,V2



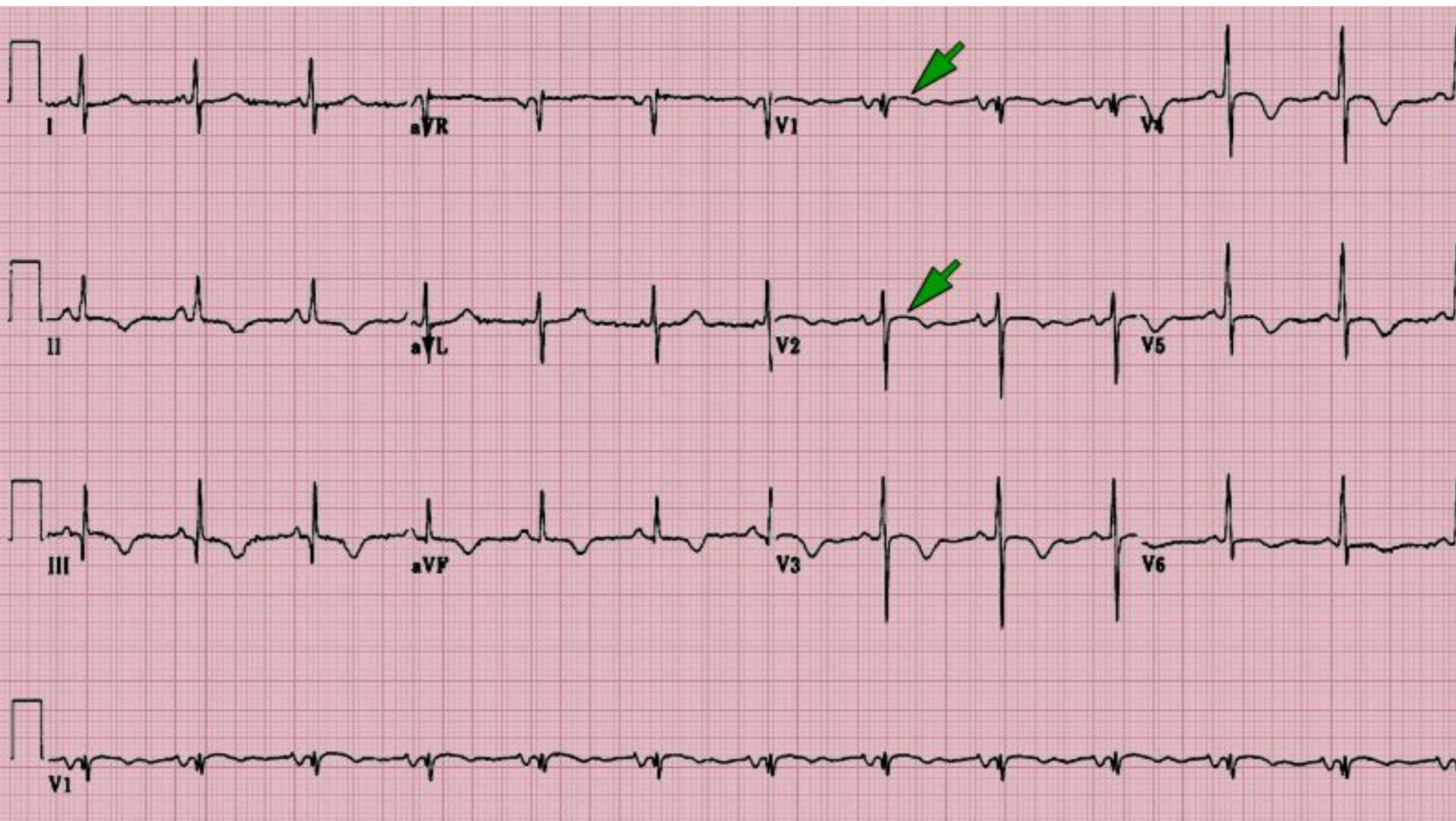

Глубокий зубец S в отведении I



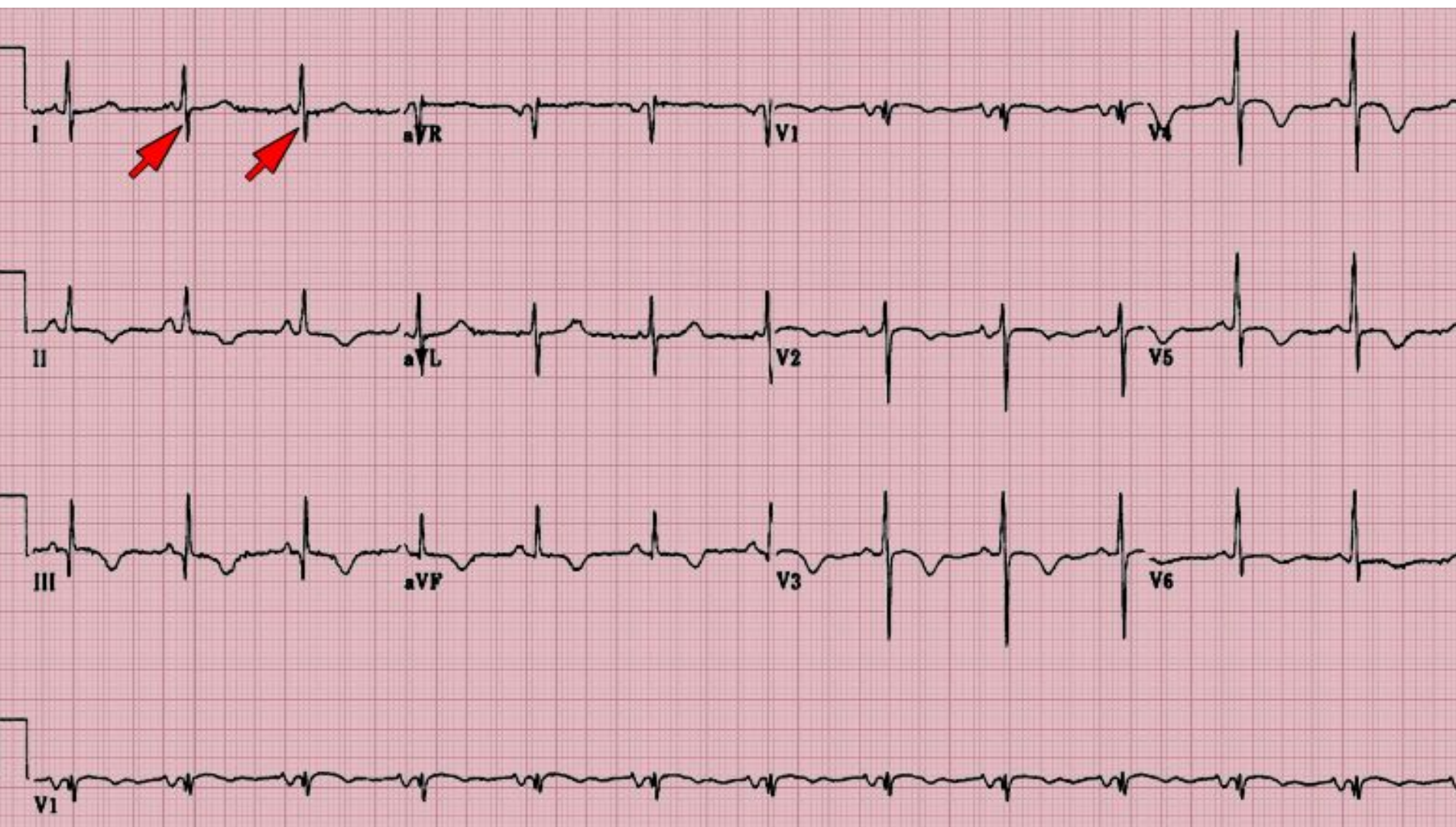

Глубокий зубец Q в отведении III



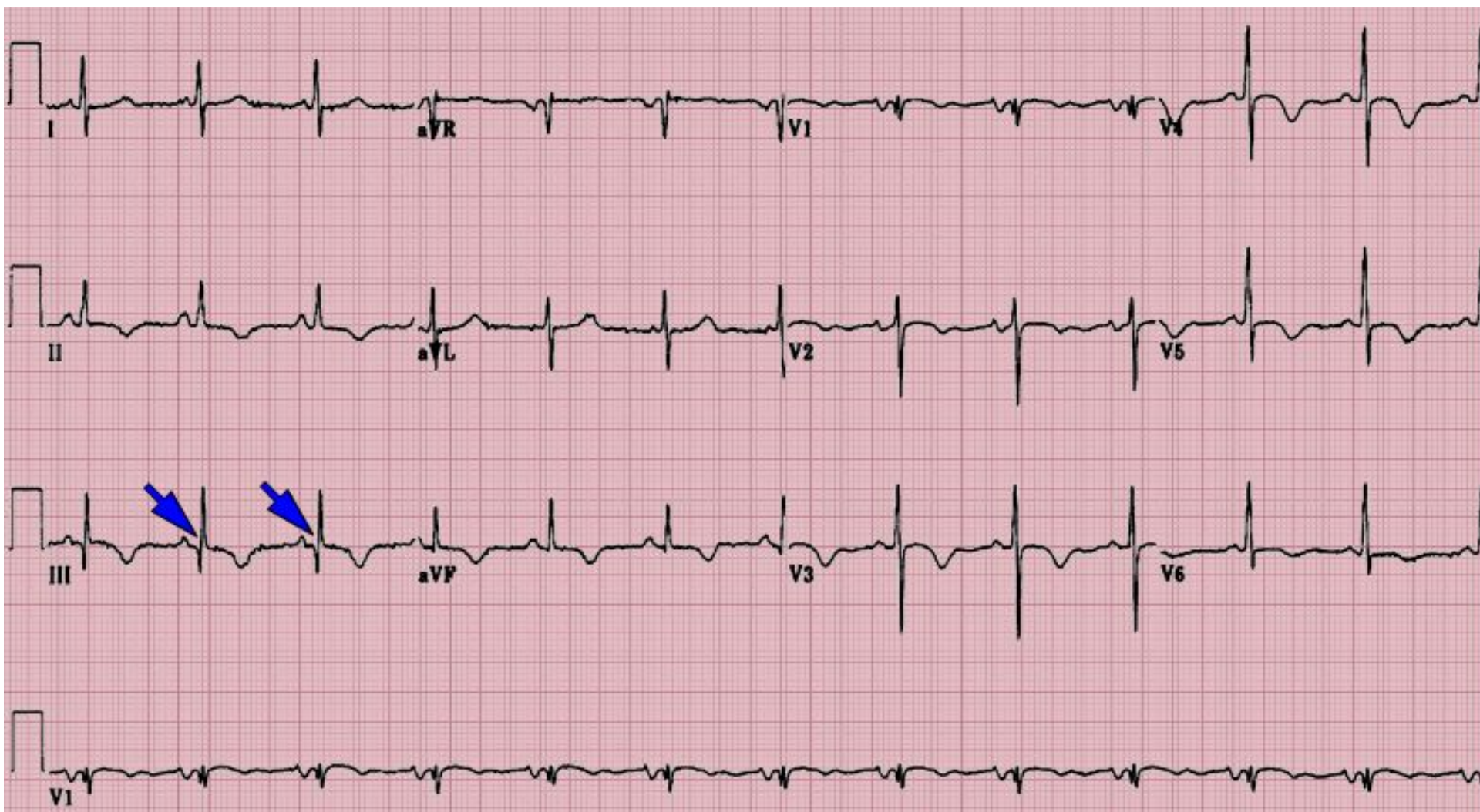

Инверсия зубца Т в отведении III



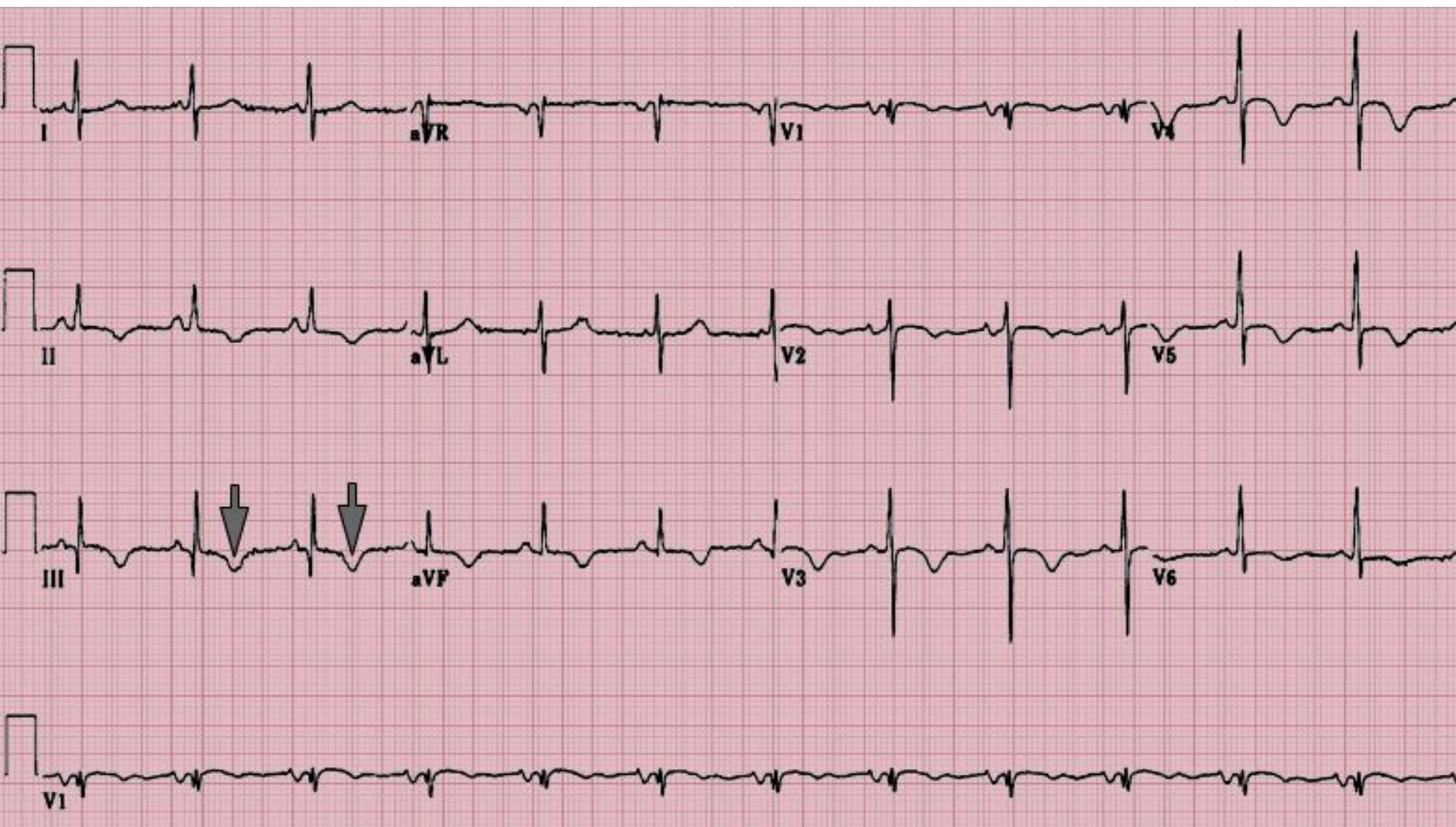

ЭКГ-признак Мак-Джина-Уайта – Q3-T3-S1

- Сопровождает 10% всех случаев ТЭЛА
- Не является специфичным для легочной эмболии
- Более важный признак: инверсия зубцов Т в отведениях V1 и/или V2

**СПАСИБО ЗА
ВНИМАНИЕ!**

