

Полость рта

Альвеолярные отростки челюстей,
покрытые деснами и зубы,
делят ротовую полость на преддверие полости рта и
собственно полость рта



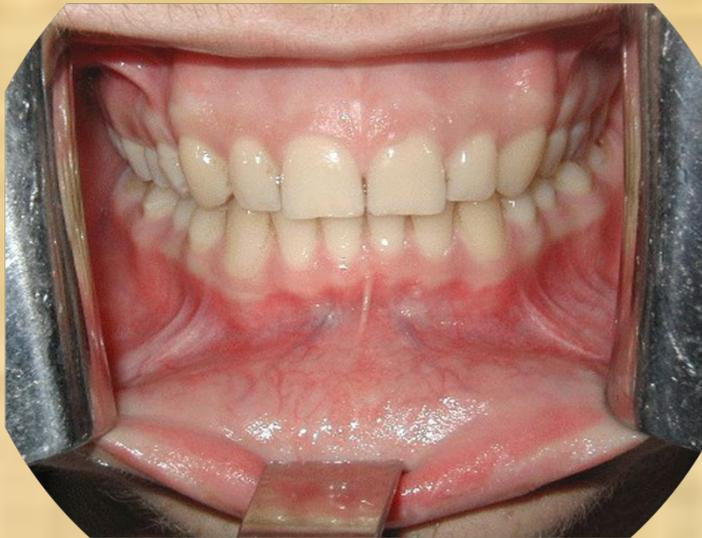

Преддверие полости рта



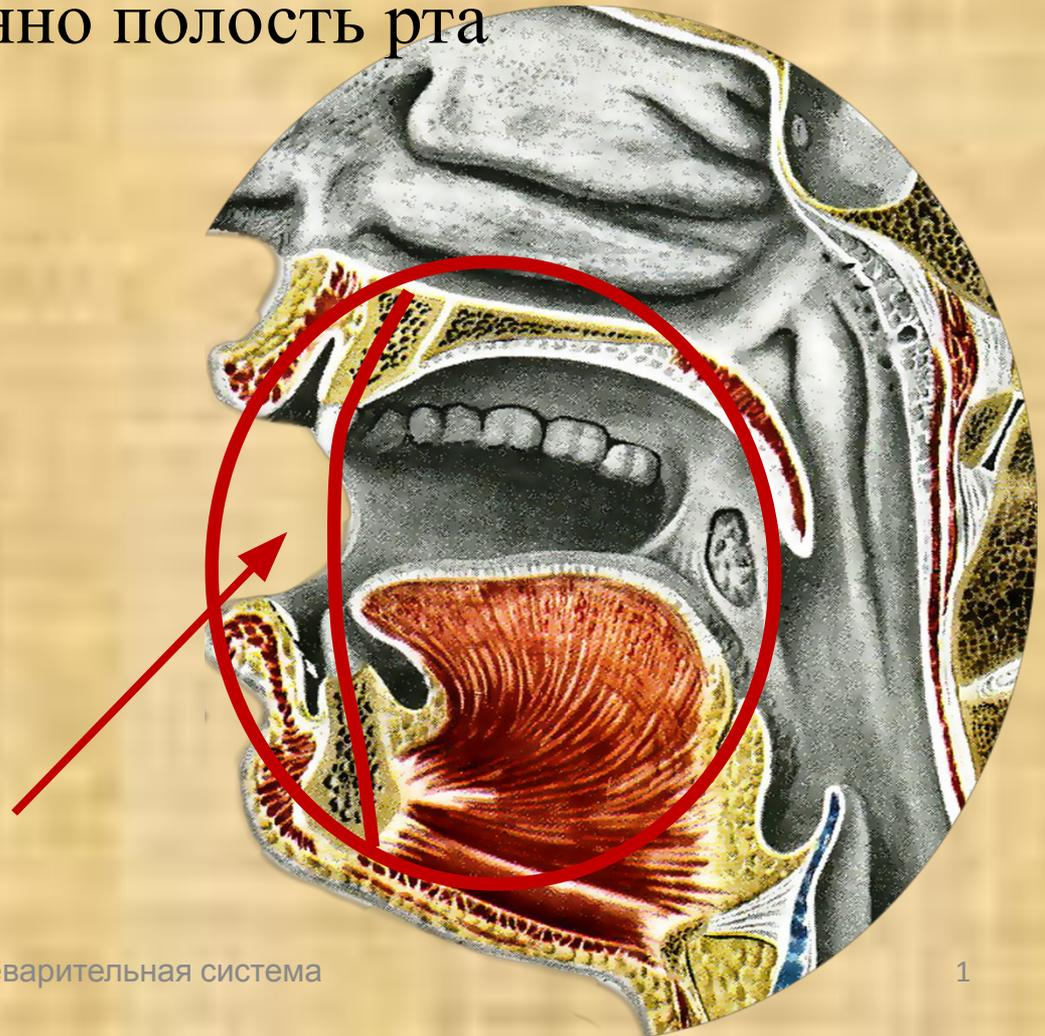

На границе преддверия и собственно
полости рта располагаются зубы



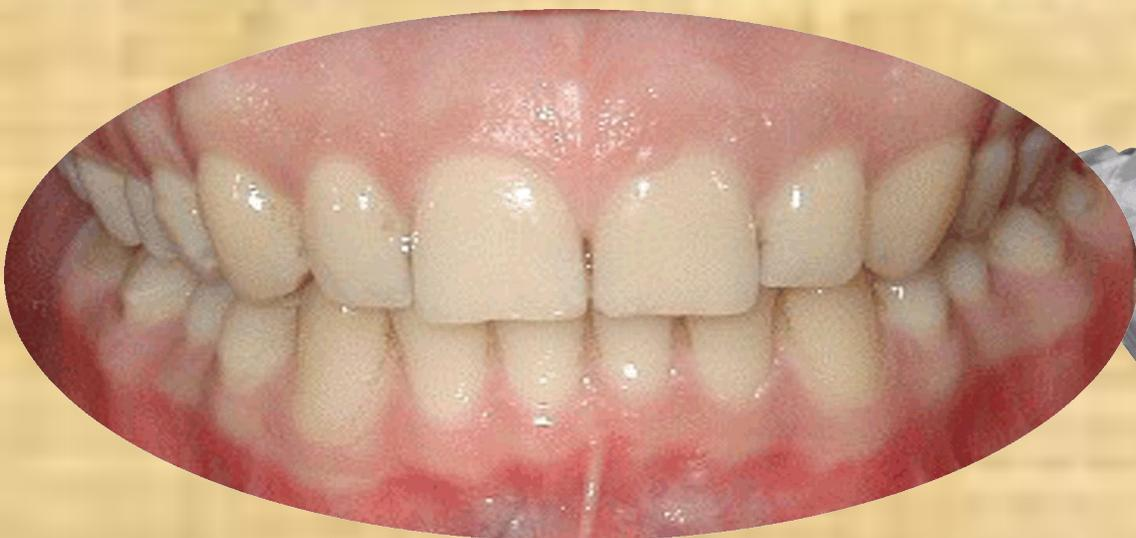

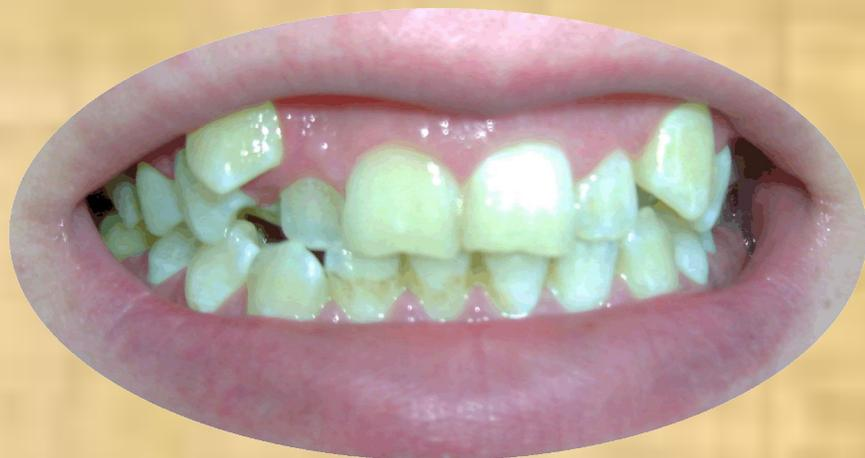

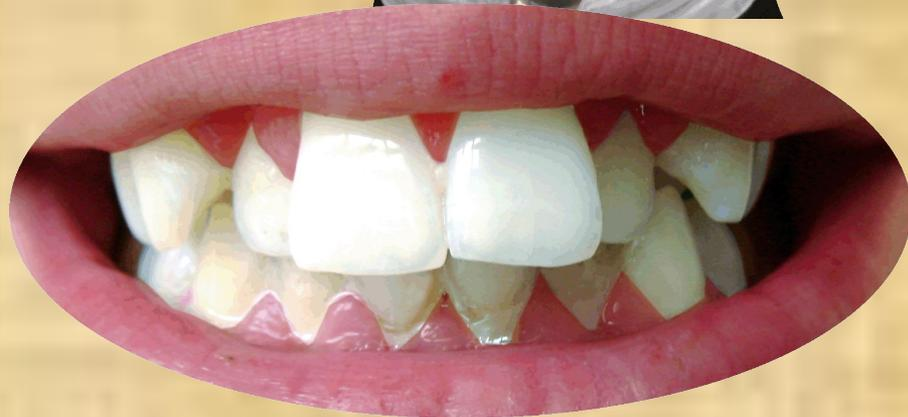

Зубная система человека текодонтна –
корни зубов располагаются в специальных лунках
верхней и нижней челюсти



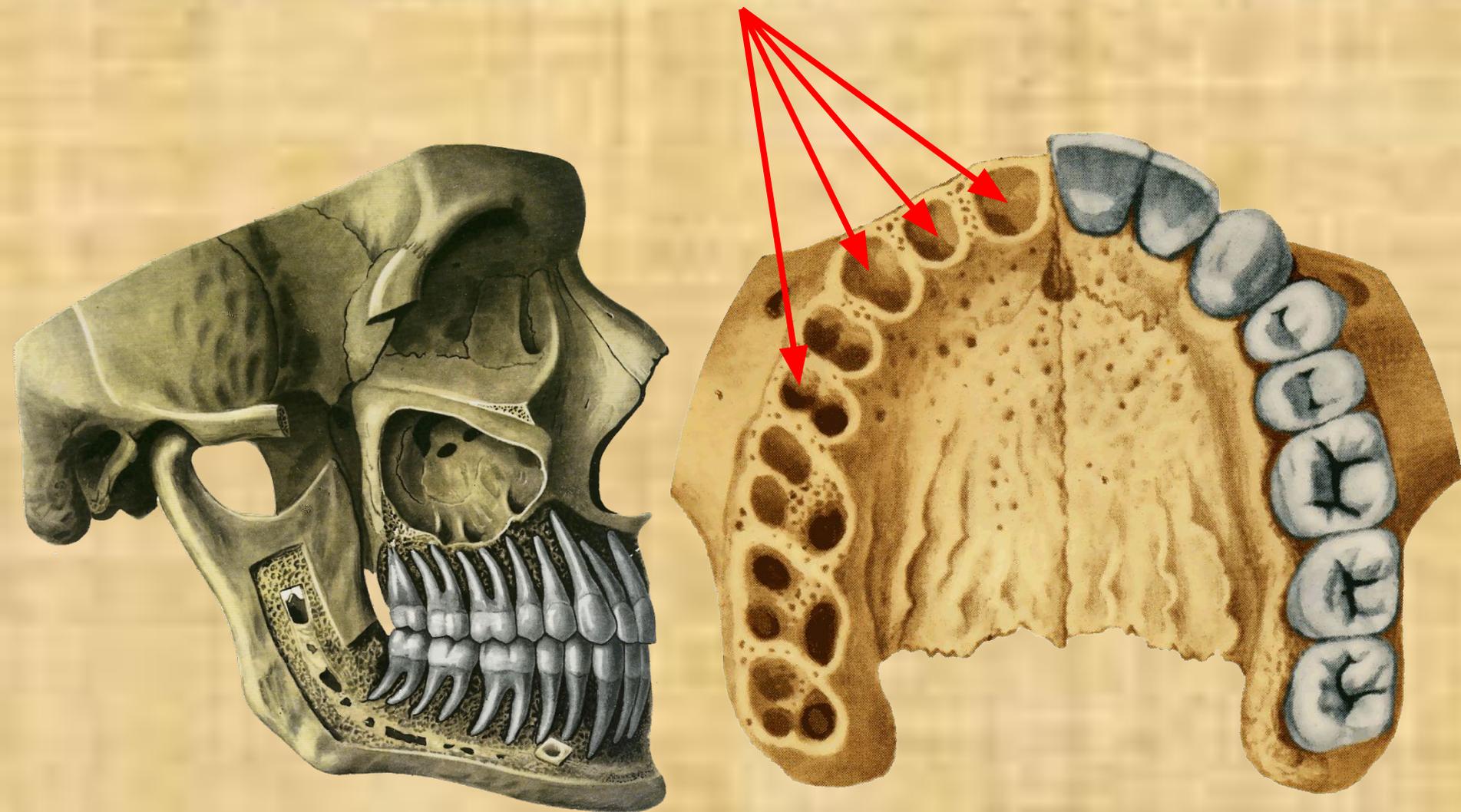

Зубы человека имеют различную форму – гетеродонтны

Выделяют -
Резцы

Клыки



Малые коренные

Большие коренные



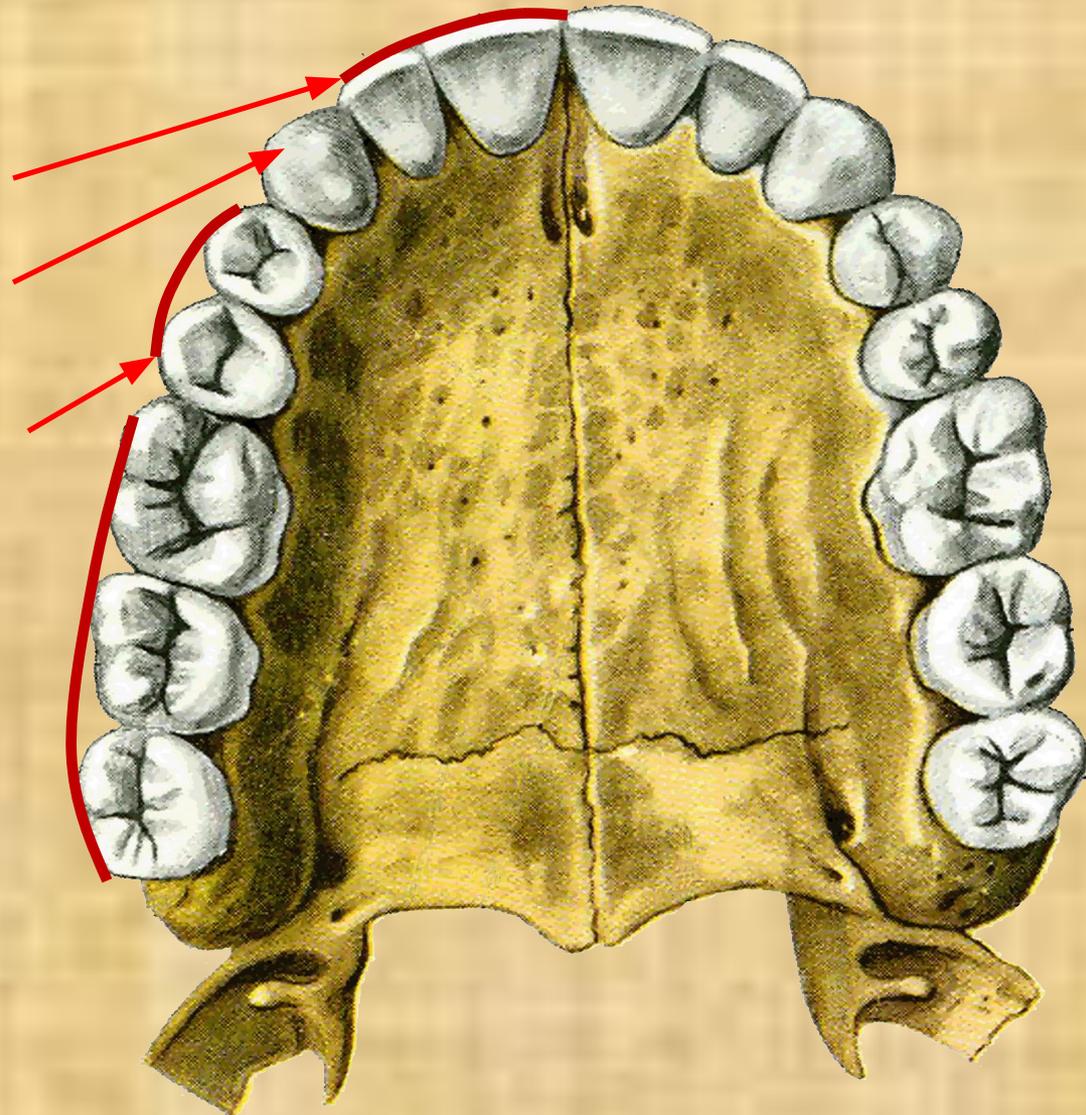

Система зубов человека дифиодонтна –
два типа зубов: молочные и постоянные

Молочные зубы



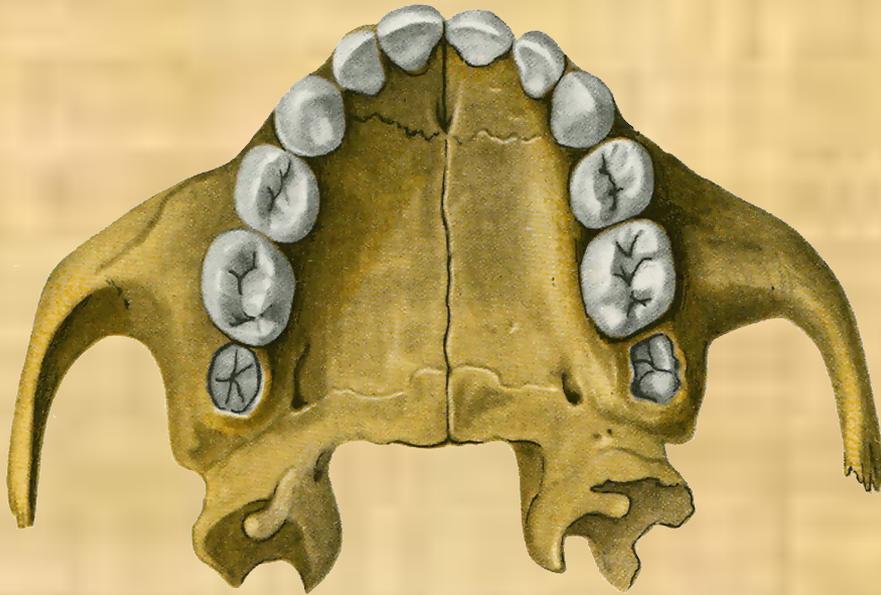

Постоянные зубы



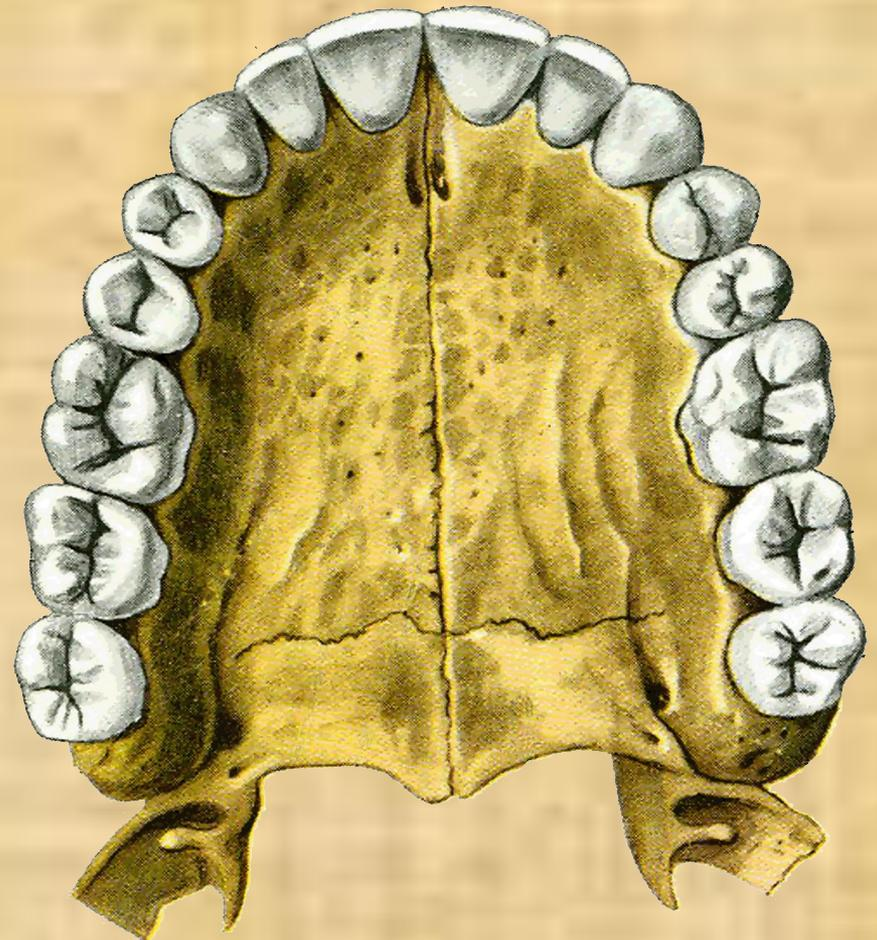

Молочных зубов 20



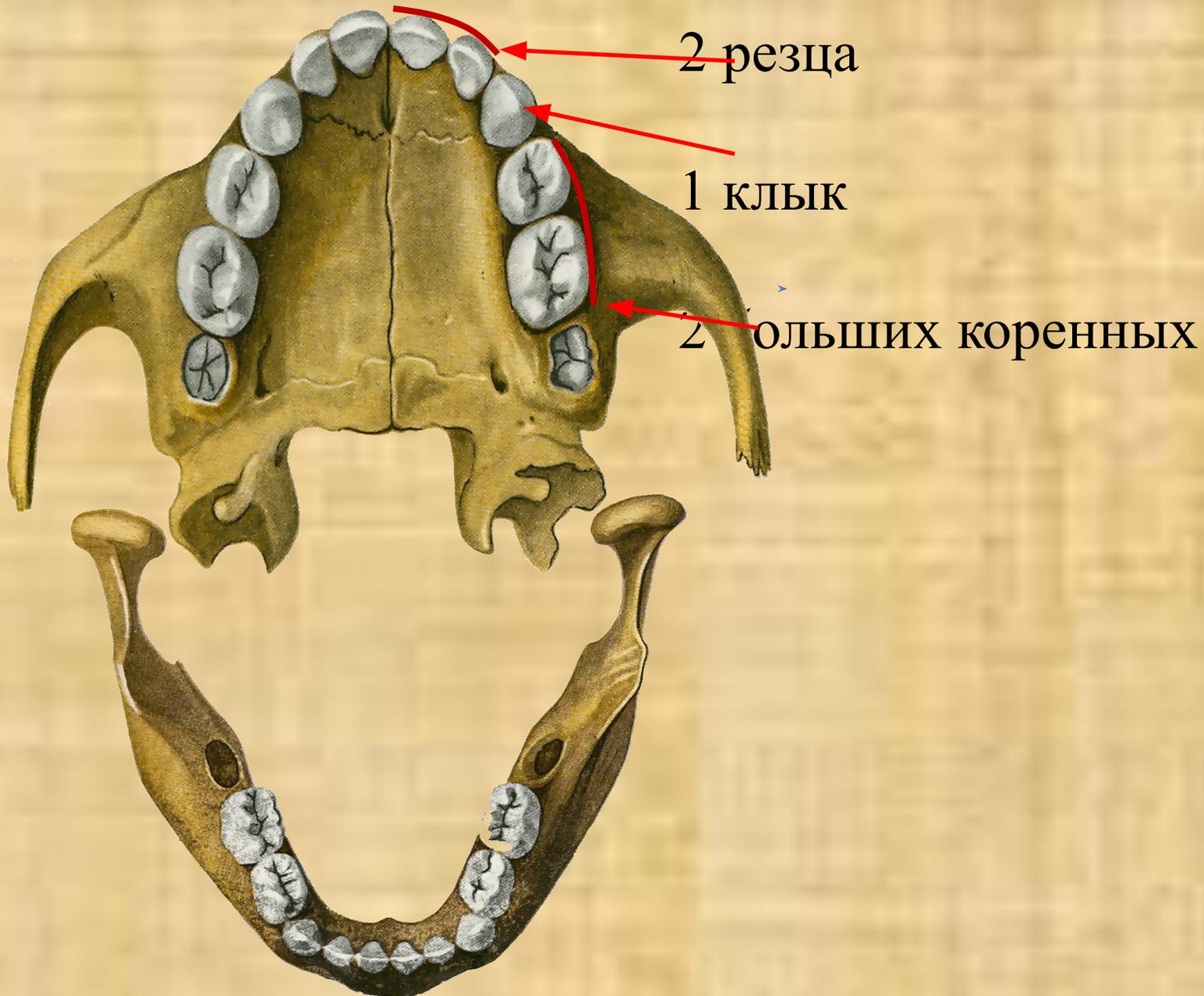

Прорезывание МОЛОЧНЫХ ЗУБОВ



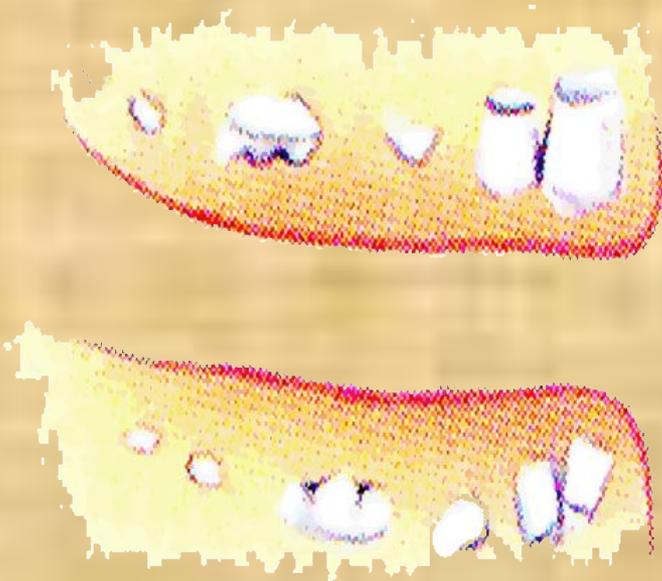

3 месяца

Обычно начинается с 6- месячного возраста

Прорезывание МОЛОЧНЫХ ЗУБОВ

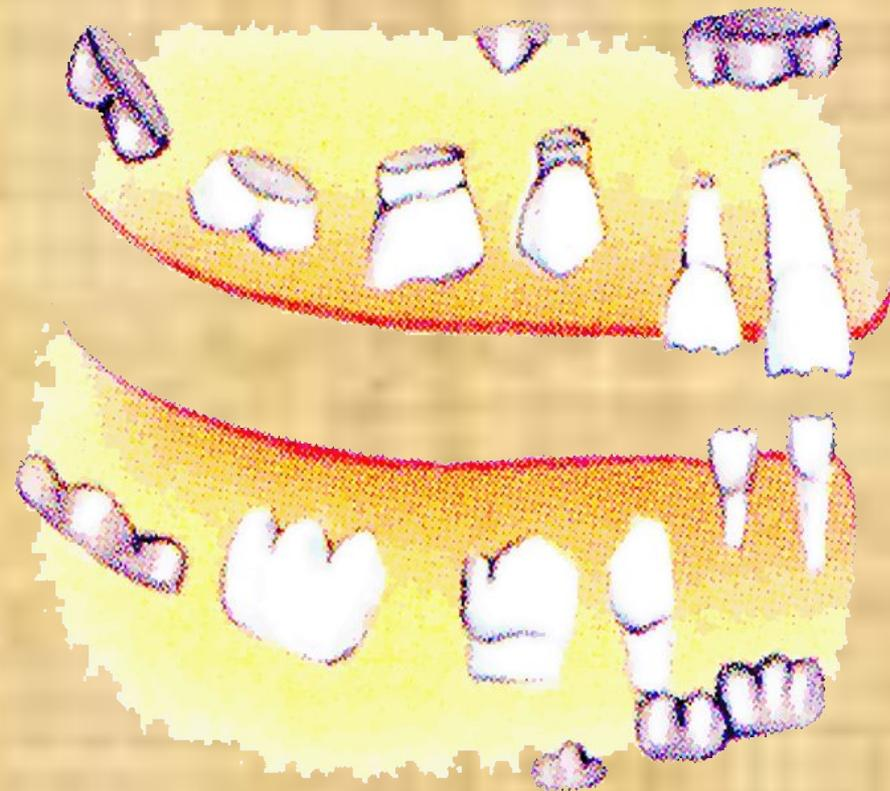

К 9 месяцам должны
прорезаться резцы

Завершается формирование
зубного ряда молочных зубов к
2 годам.



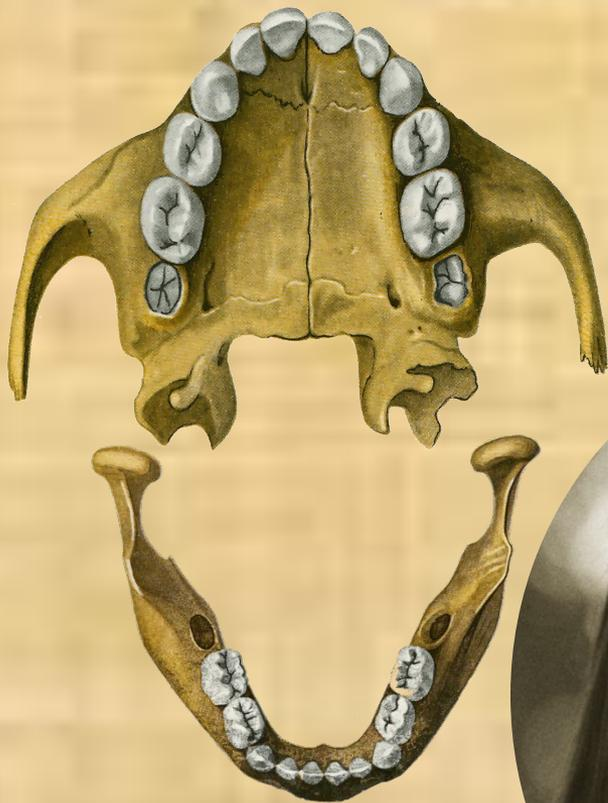

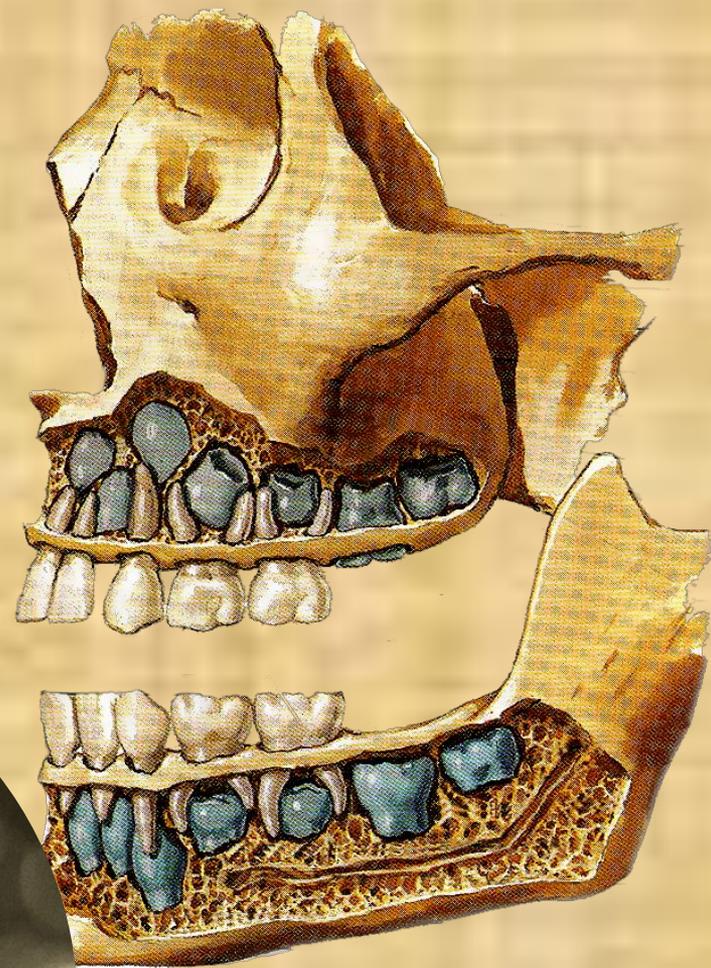

Обычно, смена молочных зубов на постоянные начинается с прорезывания первого большого коренного зуба позади второго молочного большого коренного зуба

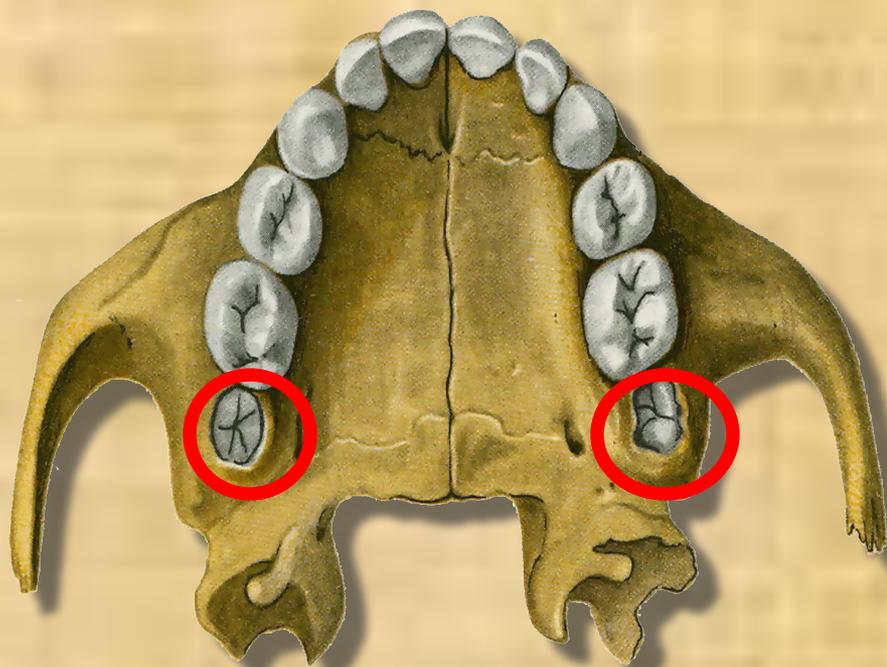

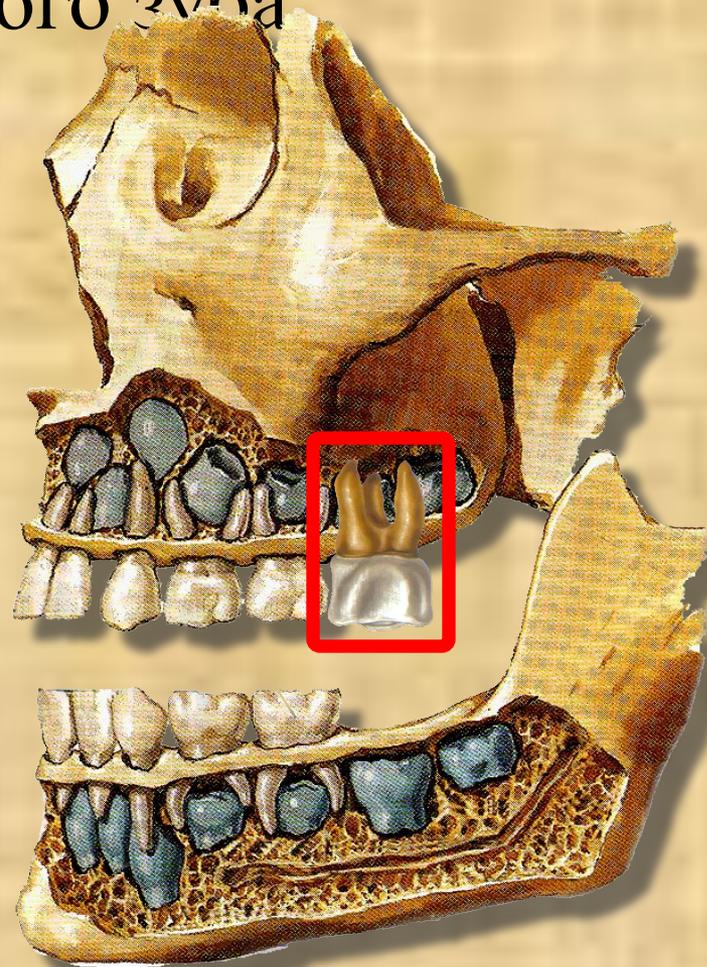

Обычно с 7 до 9 лет идет смена
резцов молочных на постоянные



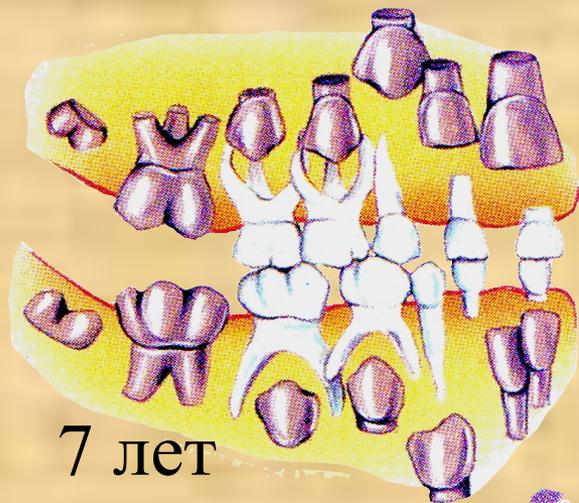

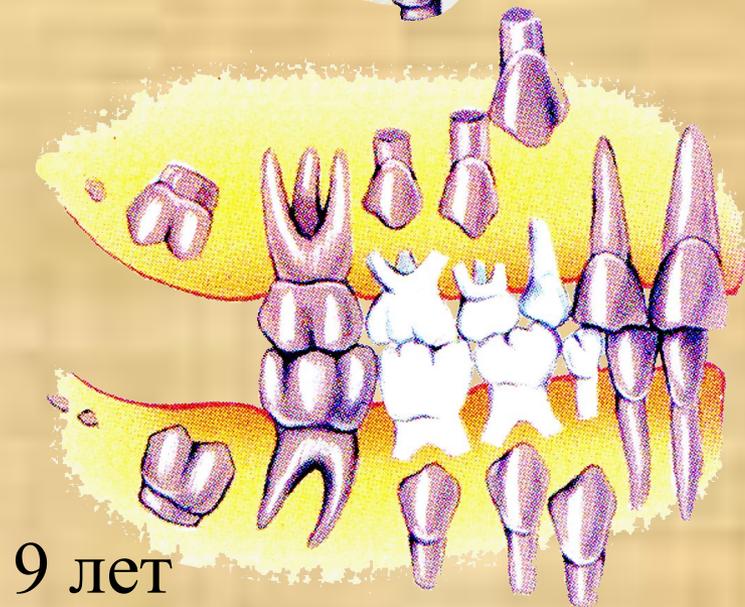

Как правило формирование зубного ряда постоянных зубов завершается к 12-14 годам.

Исключение - 3 большой коренной зуб прорезывается чаще после 18 лет («зуб мудрости»).



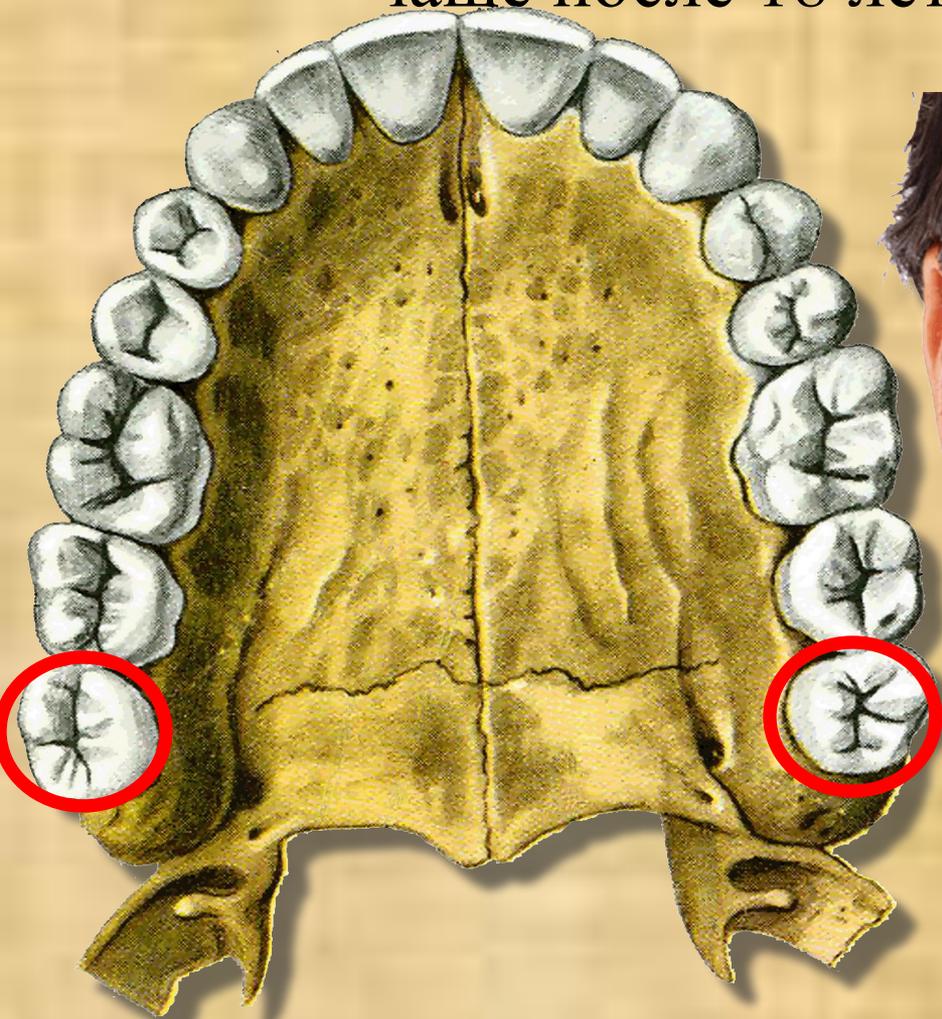

Постоянных зубов у человека 32 –

Выделяют -

2 резца

1 клык

2 малых коренных

3 больших коренных

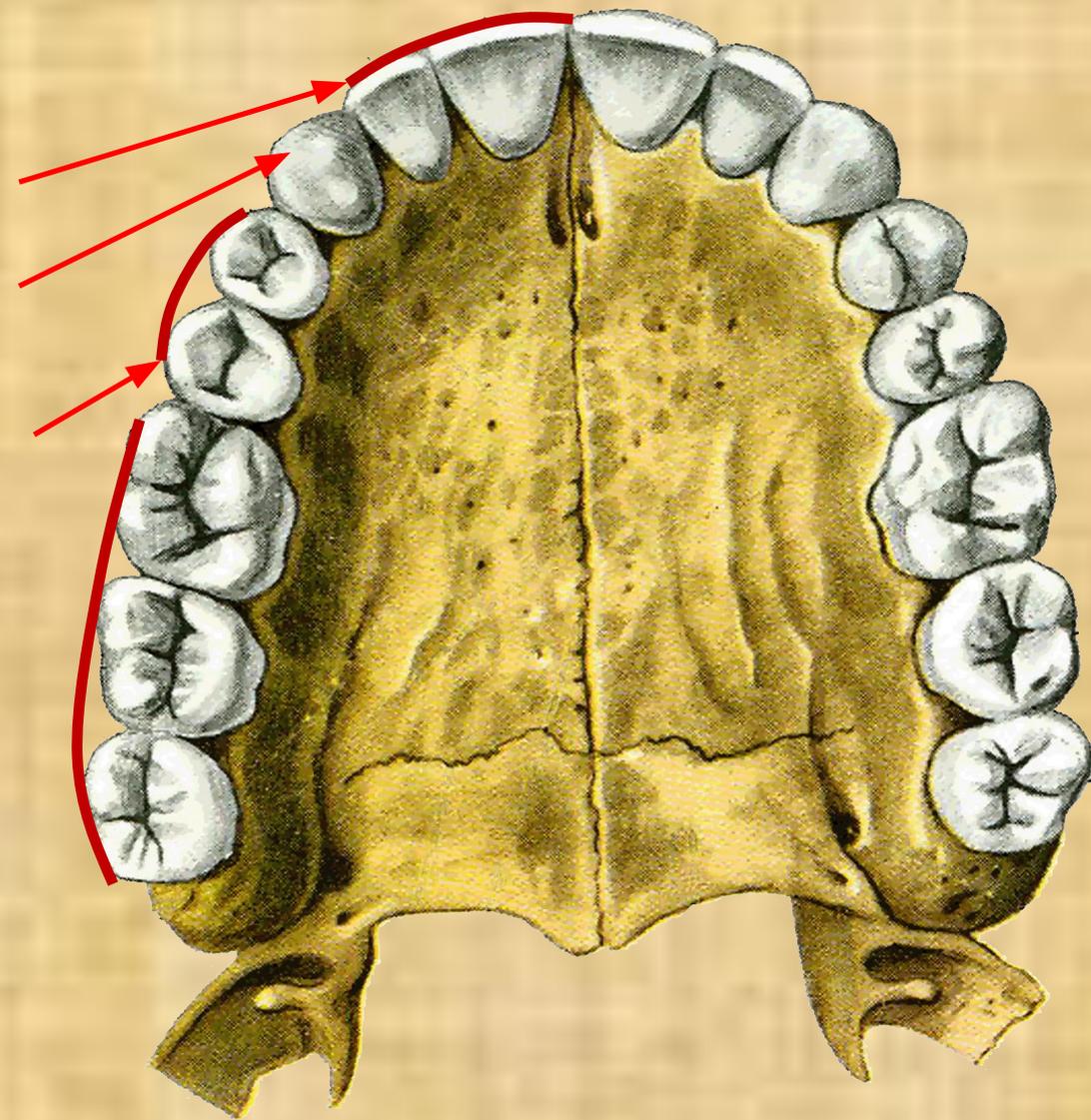

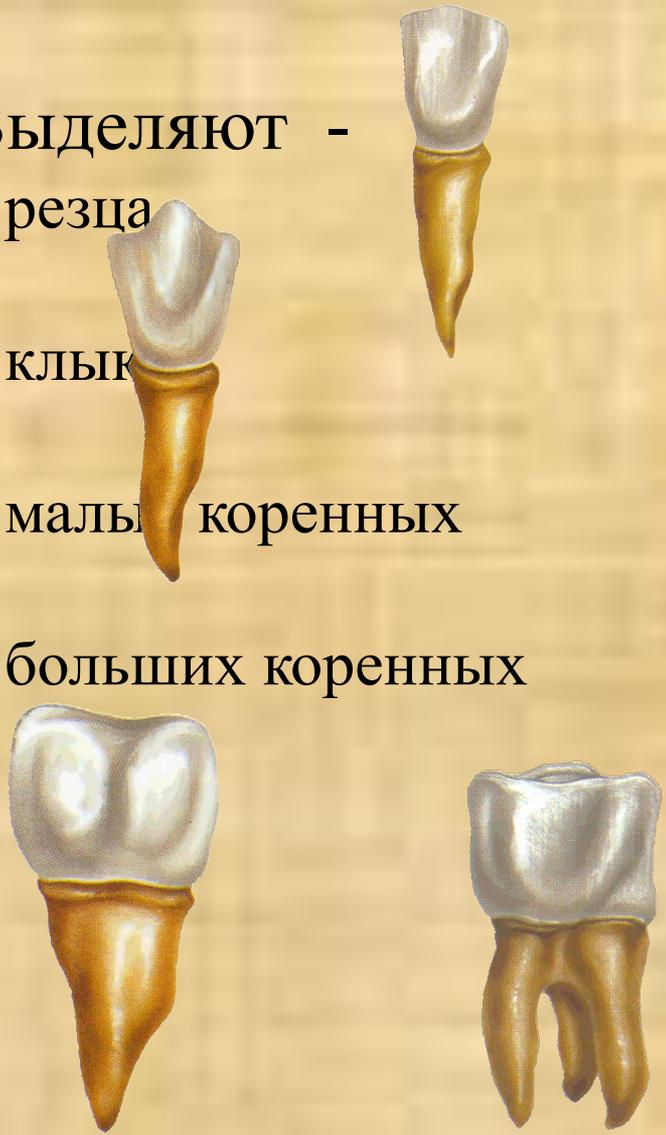

Зуб состоит из

Коронки

Шейки

Корня



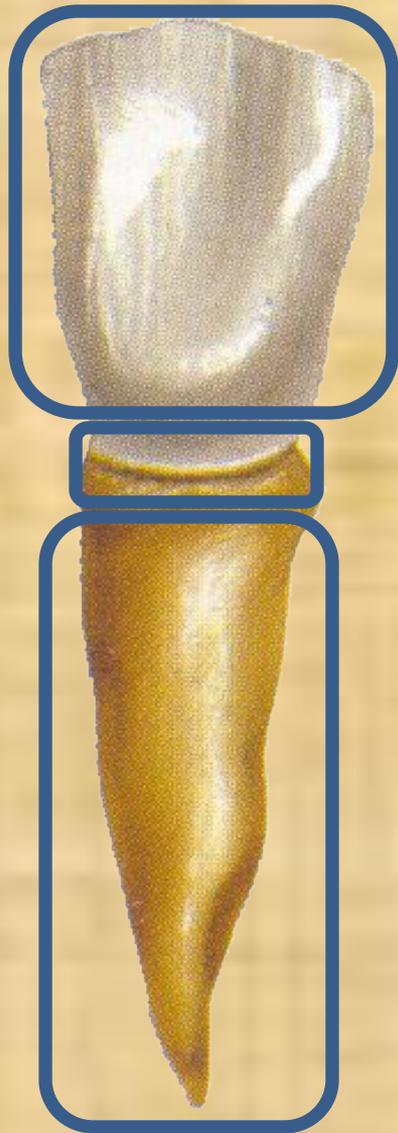

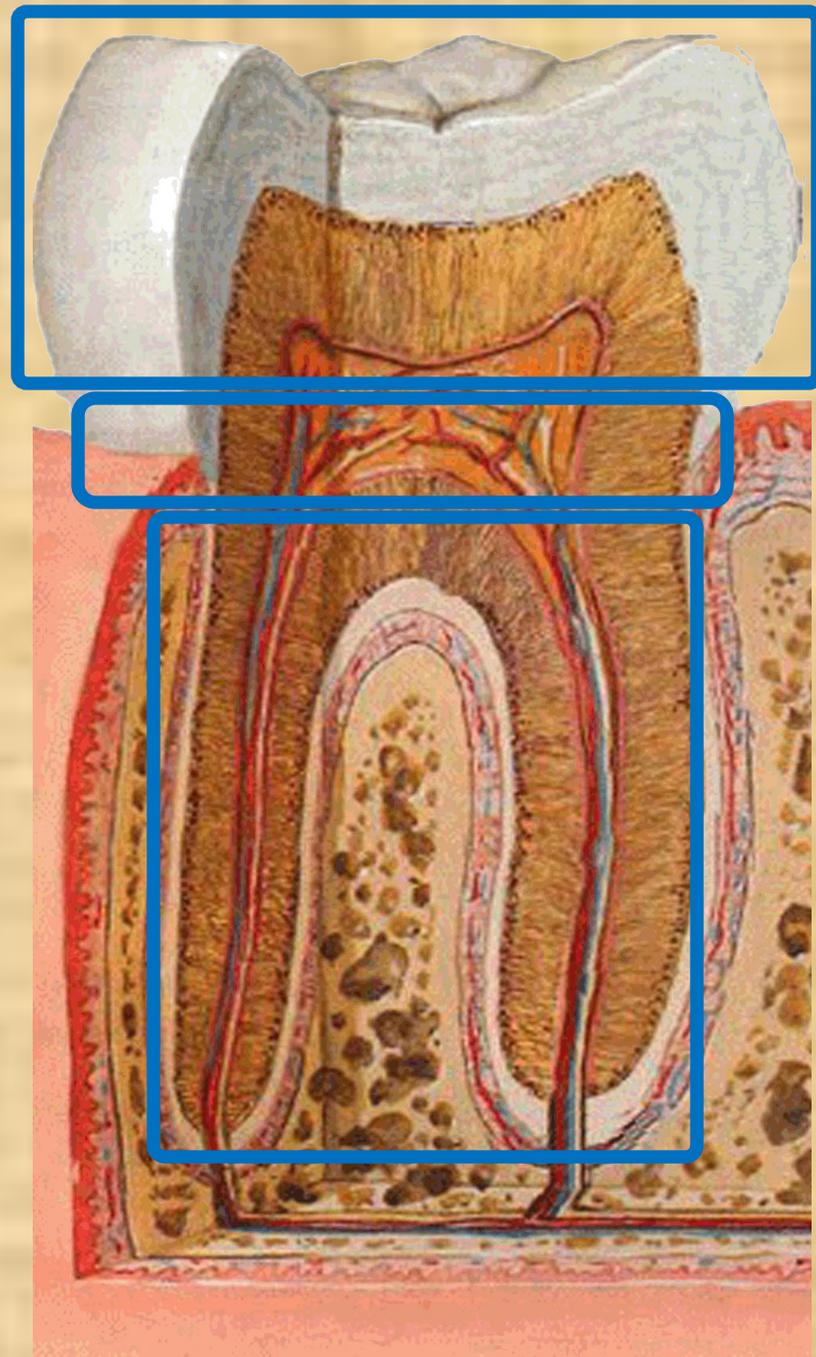

Внутри зуба
располагается полость,
заполненная пульпой.

Пульпа содержит
кровеносные сосуды,
нервы и соединительную
ткань.

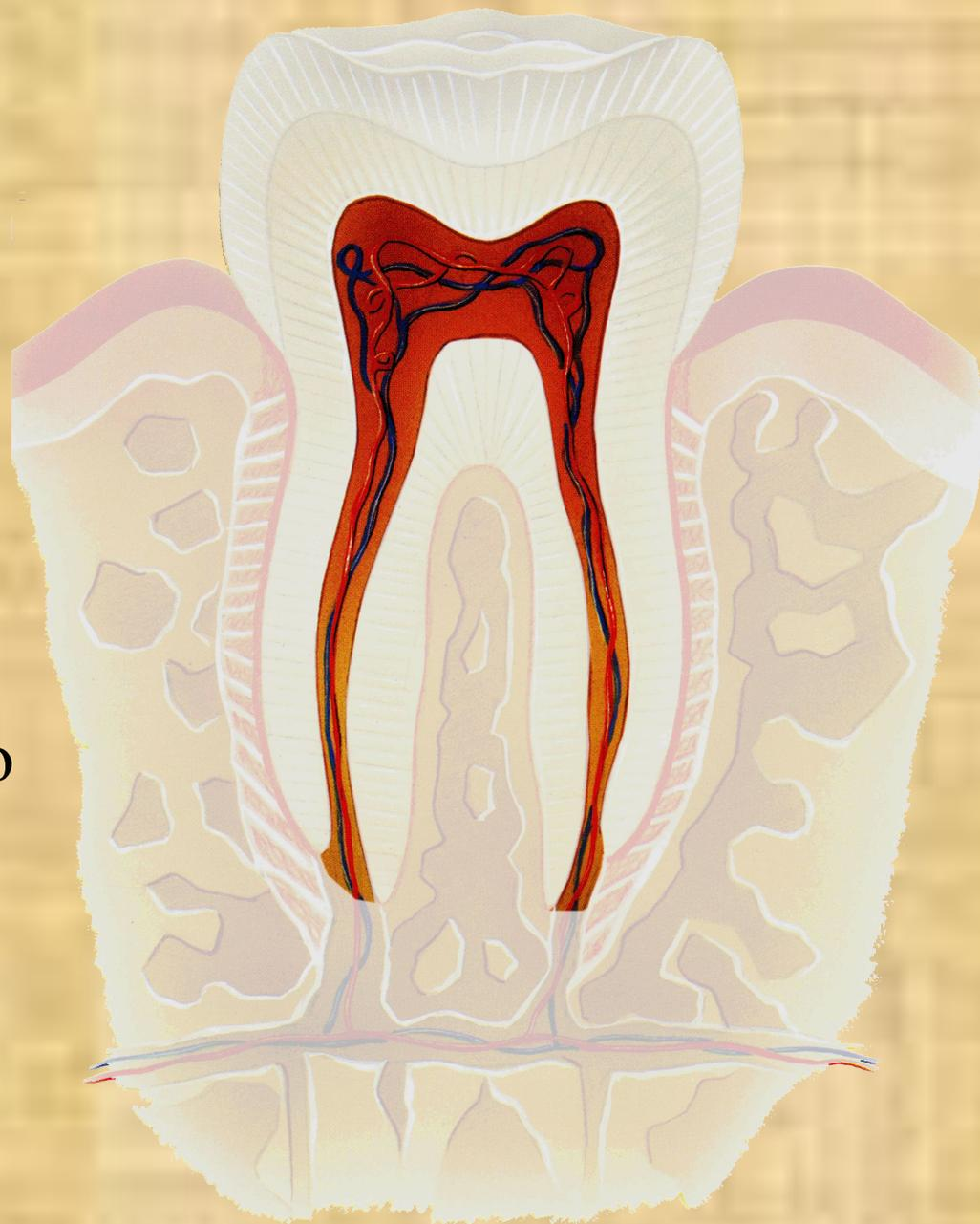

У коронки зубов различают поверхности:

Вестибулярная



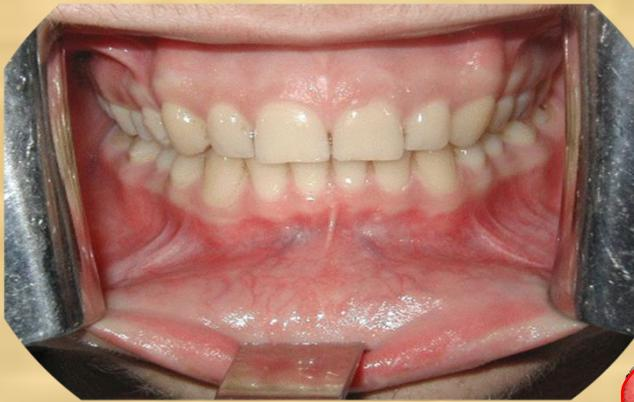

Окклюзионная
(жевательная)



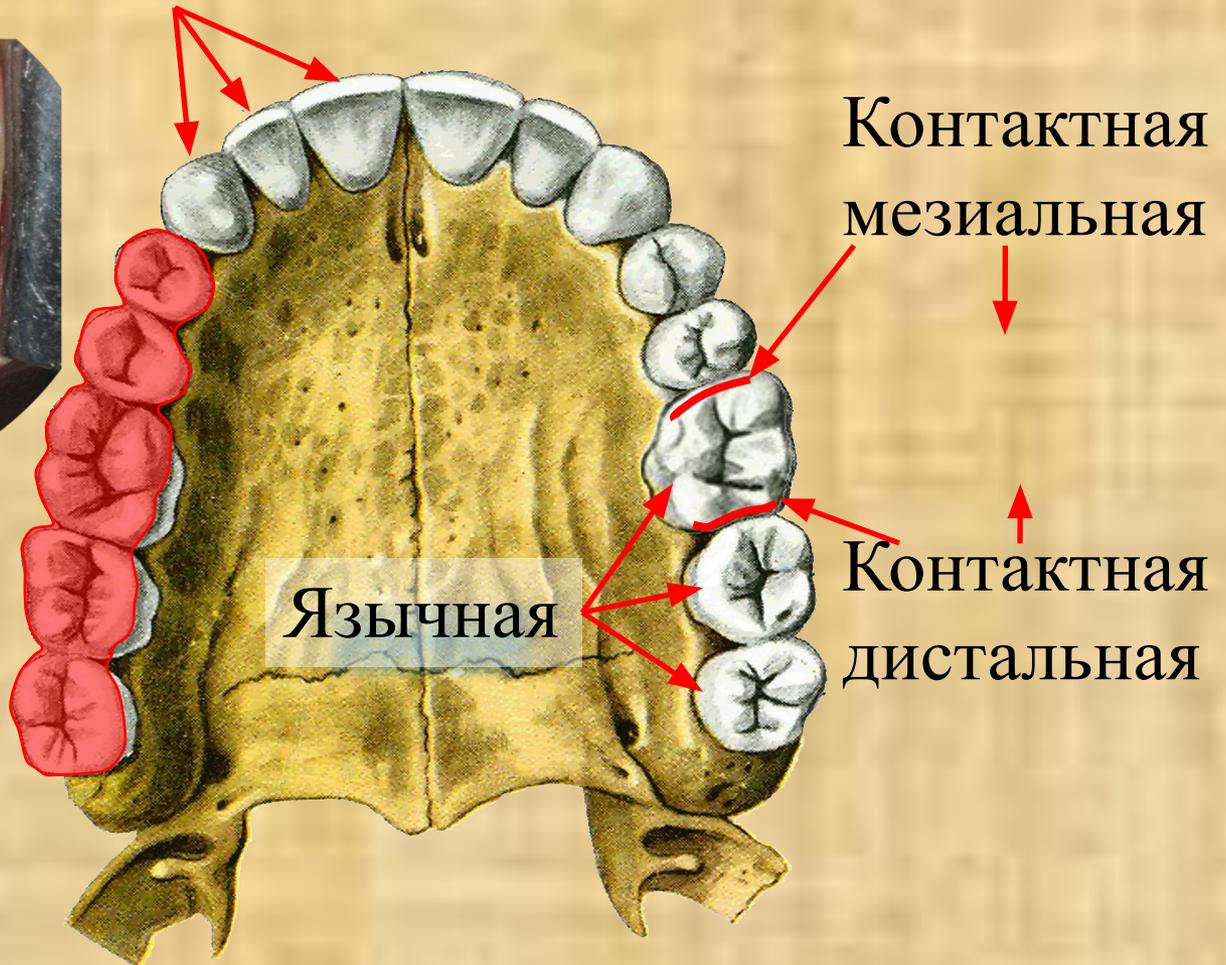

Зуб построен из



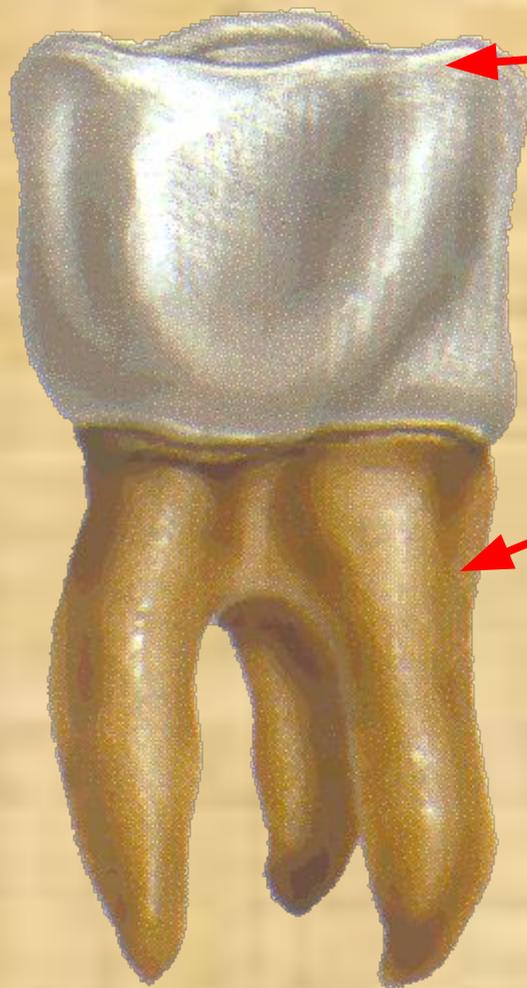

Эмали

Дентина

Цементы



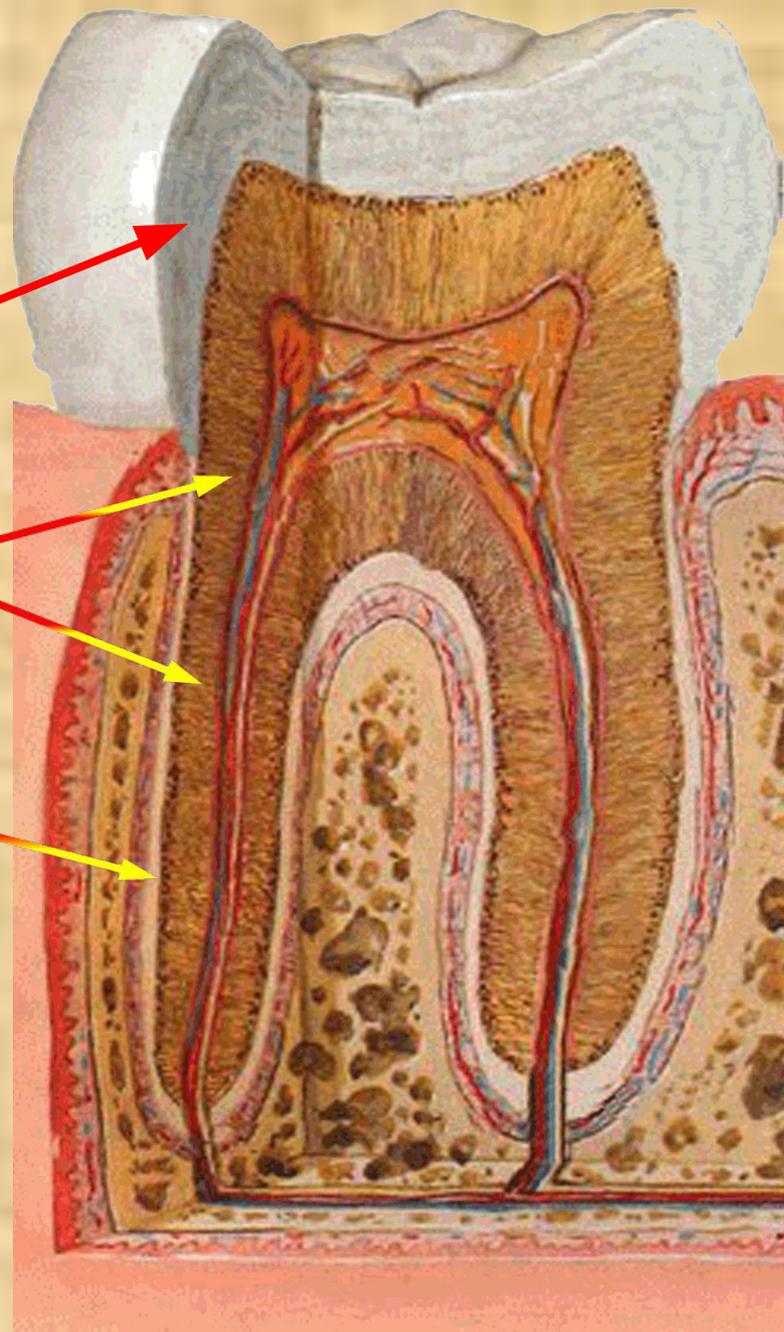

Прикус

