



ПАРАКЛИНИЧЕСКИЕ МЕТОДЫ ИССЛЕДОВАНИЯ В НЕВРОЛОГИИ И НЕЙРОХИРУРГИИ

Т.Я. НИКОЛАЕВА

План лекции

- Показания к люмбальной пункции.
Ликвор в норме и патологии
- Радиологические методы исследования
- Нейровизуализация
- ЭЭГ
- Электромиография
- Ультразвуковые методы исследования

ЛЮМБАЛЬНАЯ ПУНКЦИЯ

ПОКАЗАНИЯ

- ДИАГНОСТИКА
ИНФЕКЦИОННЫХ,
- СОСУДИСТЫХ,
- ДЕМИЕЛИНИЗИРУЮЩИХ
ЗАБОЛЕВАНИЙ ЦНС
- ТРАВМЫ ГОЛОВНОГО
И СПИННОГО МОЗГА
- ЛЕЧЕБНАЯ
ПРОЦЕДУРА

ПРОТИВОПОКАЗАНИЯ

- ЗАСТОЙНЫЙ ДИСК
ЗРИТЕЛЬНОГО НЕРВА
- ОБЪЕМНЫЕ
ПОРАЖЕНИЯ
ГОЛОВНОГО МОЗГА С
ПОВЫШЕНИЕМ ВЧД
- ИНФЕКЦИЯ В
ПОЯСНИЧНОЙ
ОБЛАСТИ
- ТРОМБОЦИТОПЕНИЯ
И КОАГУЛОПАТИЯ

Циркуляция ликвора

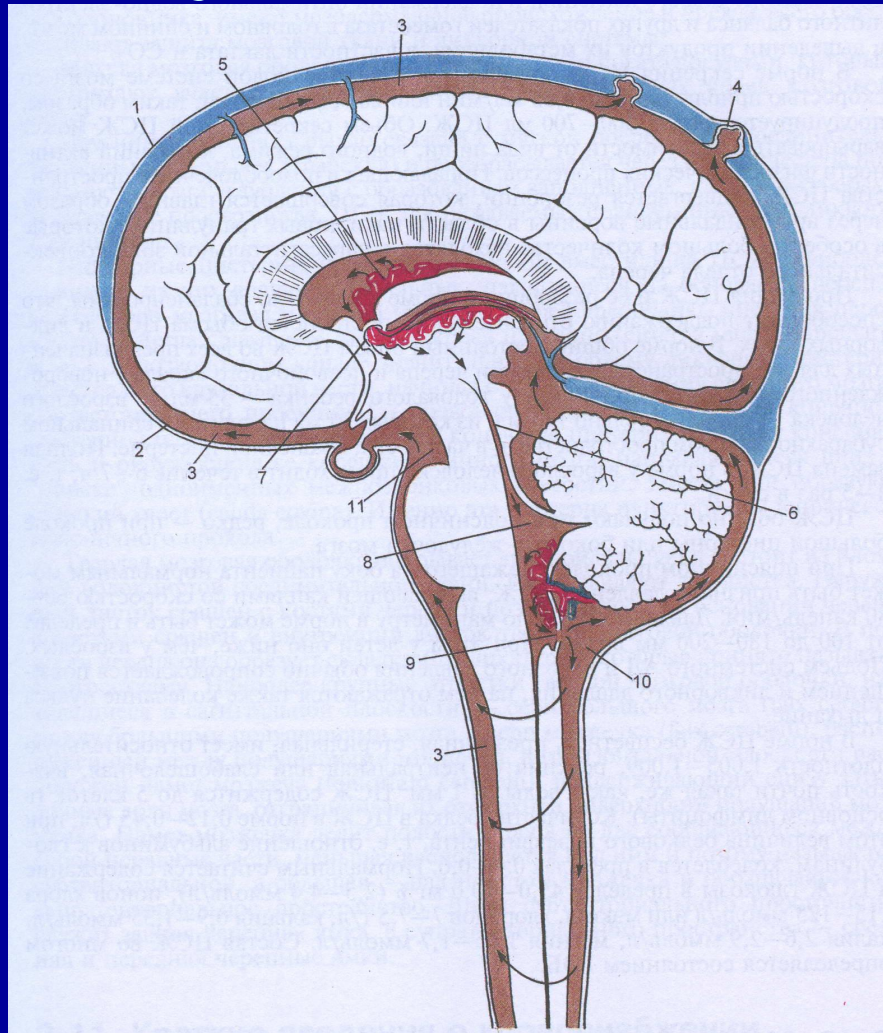

Рис. 2.9. Циркуляция цереброспинальной жидкости [по Netter].

1 — твердая мозговая оболочка; 2 — арахноидальная оболочка; 3 — субарахноидальные пространства; 4 — грануляции арахноидальной оболочки (пахионовы грануляции); 5 — хориоидальные сплетения; 6 — водопровод мозга; 7 — межжелудочковое отверстие; 8 — латеральная апертюра IV желудочка мозга; 9 — медиальная апертюра IV желудочка мозга; 10 — мозжечково-мозговая цистерна; 11 — межножковая цистерна.

ИССЛЕДОВАНИЯ ЛИКВОРА

- Ликворное давление лежа 100-180 мм водн.ст. (60-80 кап/мин)
- Вид ликвора –бесцветная, прозрачная жидкость
- Белок – 0,15-0,45 г/л или 99-330 мг\л
- Клеток до 5 в мм³ (лимфоциты)
- Глюкоза – 2,4-4,4 ммоль/л
- Хлориды – 110-125 ммоль/л

Нормальные возрастные показатели ликвора

показатель	новорожденный	ребенок
Давление	100	<180
Лимфоциты	5-32	3
Эритроциты	20-30	0
Глюкоза (мг/децилитр)	50-80	50-80
Белок (мг/децилитр)	90	15-35

Радиологические методы

- Рентгенография черепа (краниография) и позвоночника (спондилография);
- Компьютерная томография (КТ или РКТ);
- Магнитно-резонансная томография (МРТ)
- Магнитно-резонансная спектроскопия (МРС)
- Позитронная эмиссионная томография (ПЭТ)
- Однофотонная эмиссионная компьютерная томография
- Церебральная ангиография
- Миелография

КОМПЬЮТЕРНАЯ ТОМОГРАФИЯ

Компьютерная томография (КТ) была изобретена в 1972 году независимо английским инженером Г. Хаунсфилдом, работавшим в компании "EMI" и физиком А.Кормаком из Университета Тафтс города Мэдфорд, Массачусетс. 11 октября 1979 года обоим была присуждена Нобелевская премия по медицине. В заявлении комитета по присуждению Нобелевской премии было сказано: "... Нобелевская премия присуждается ... за разработку компьютерной томографии, революционного радиологического метода, особенно для диагностики заболеваний нервной системы".

Физические основы метода

- Метод КТ основан на оценке поглощающей способности тканей при прохождении через них рентгеновских лучей. КТ отражает электронную плотность тканей. Яркий сигнал – структуры с высокой плотностью (костная ткань, гематома, кальцификаты). Темный сигнал - с низкой плотностью (вода, ЦСЖ, серое вещество головного мозга)

Name: MASLENNIKOVA T.N.51

ID:2571

DoB:1951.03.10

Date:2002.11.21

Time:00:41:52

No.:000012

x 0.9

A

11

R

L

SP:-72.00

ST:5.00

GT:0.00

CM:NONE

P

W: 00081

C: 00035





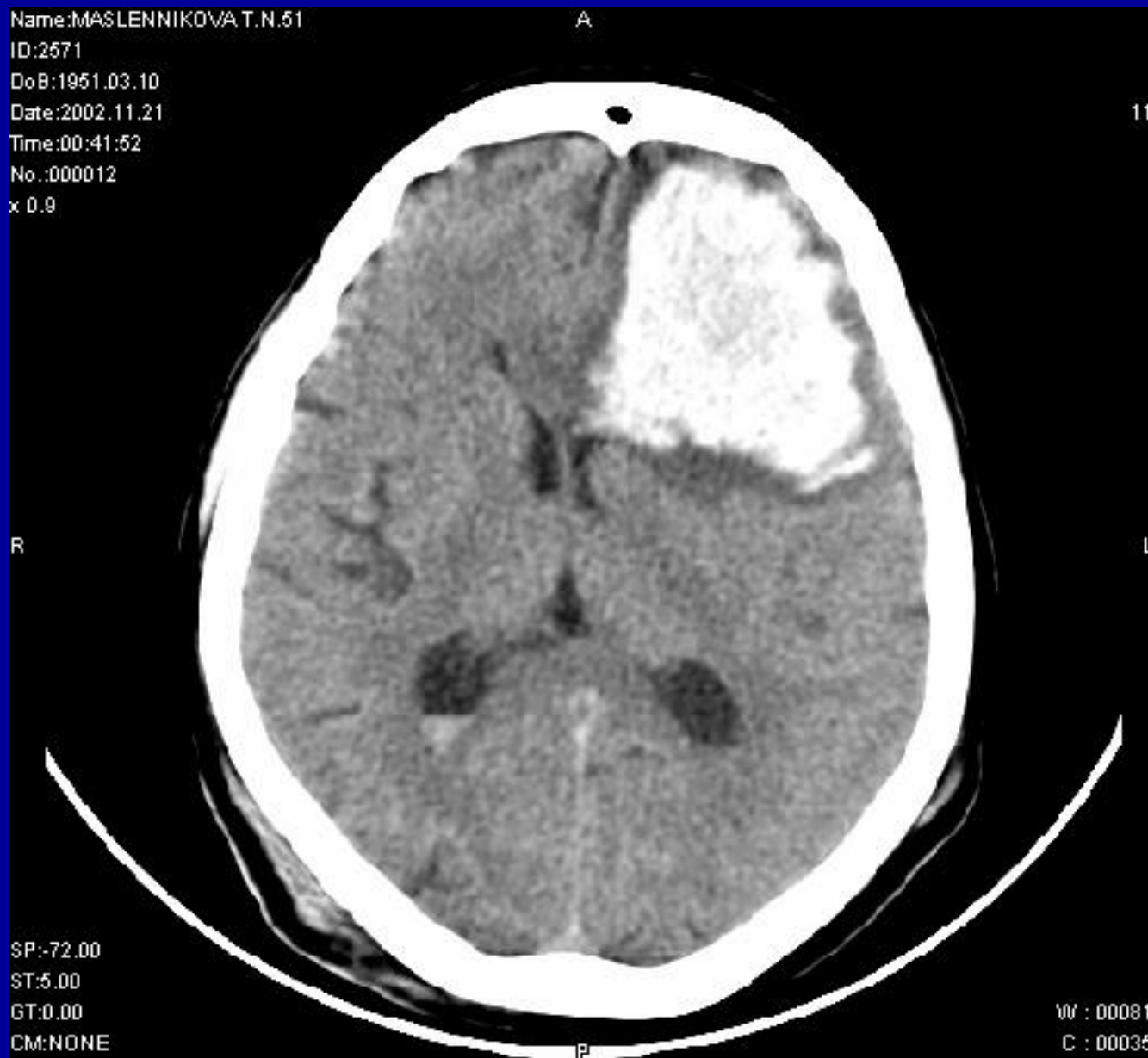

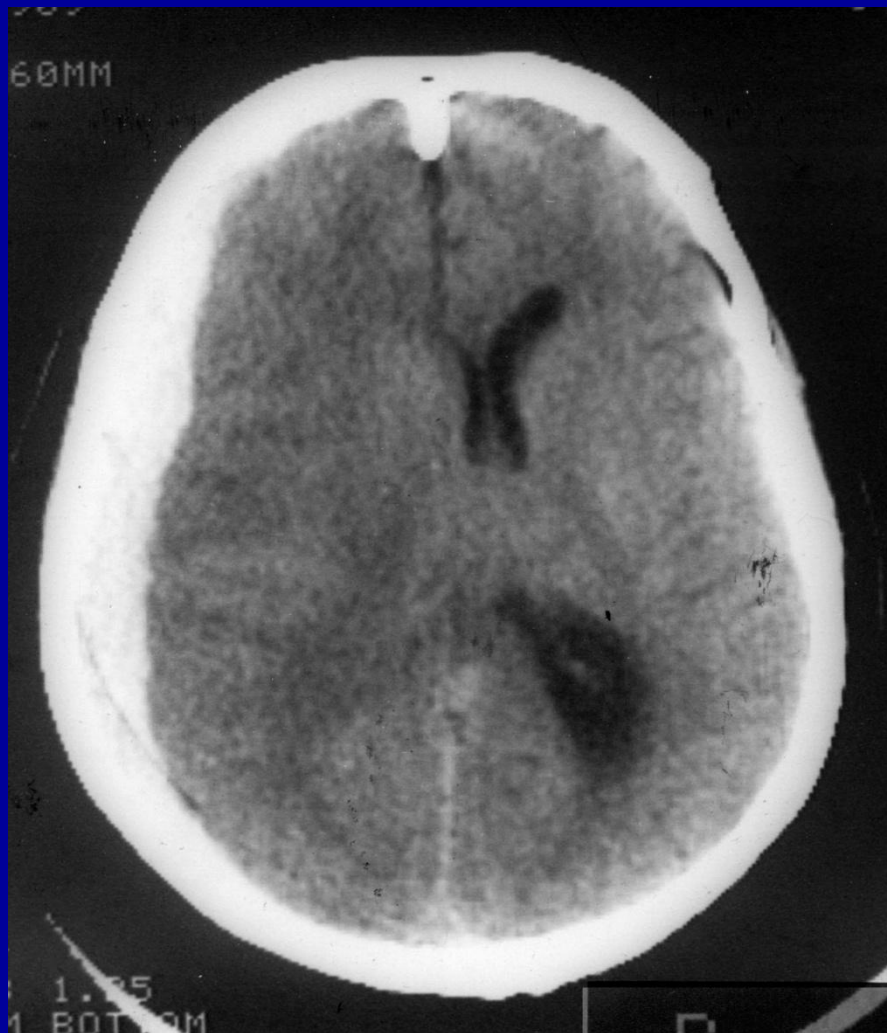

Острая субдуральная гематома в правой лобно-теменно-височной области с дислокацией головного мозга и его сдавлением.

Name: SLEPCOVMLA53

AH

Inst: CENTER OF MED. RESQUE

ID: 2066

Model: SOMATOM AR.SP

DoB: 1946.10.13

11

Date: 2002.09.20

Time: 09:52:59

No.: 000011

x 1.0



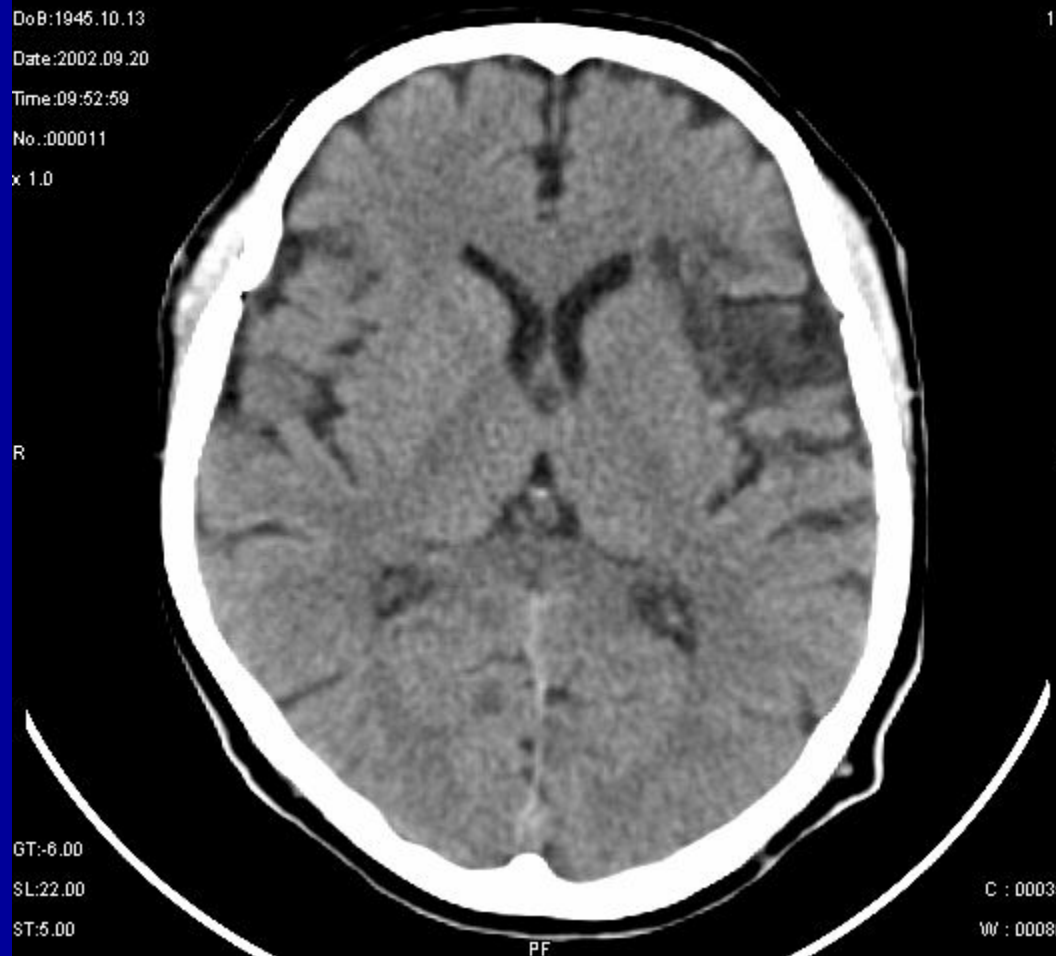

GT: 6.00

SL: 22.00

ST: 5.00

C : 00035

W : 00080

МАГНИТНО-РЕЗОНАНСНАЯ ТОМОГРАФИЯ

- МРТ использует феномен кратковременного резонирования протонов в электромагнитном поле для визуализации тканей в зависимости от различий содержания в них воды. Исследования производят в двух режимах: T1 время продольной релаксация и T2 время поперечной релаксация, что позволяет получать дополнительную информацию о физико-химических свойствах различных участков исследуемых тканей. Преимущество магнитно-резонансной томографии перед КТ состоит в более высокой разрешающей способности и большей контрастности изображений, а также в возможности получения срезов головного и спинного мозга в различных плоскостях.



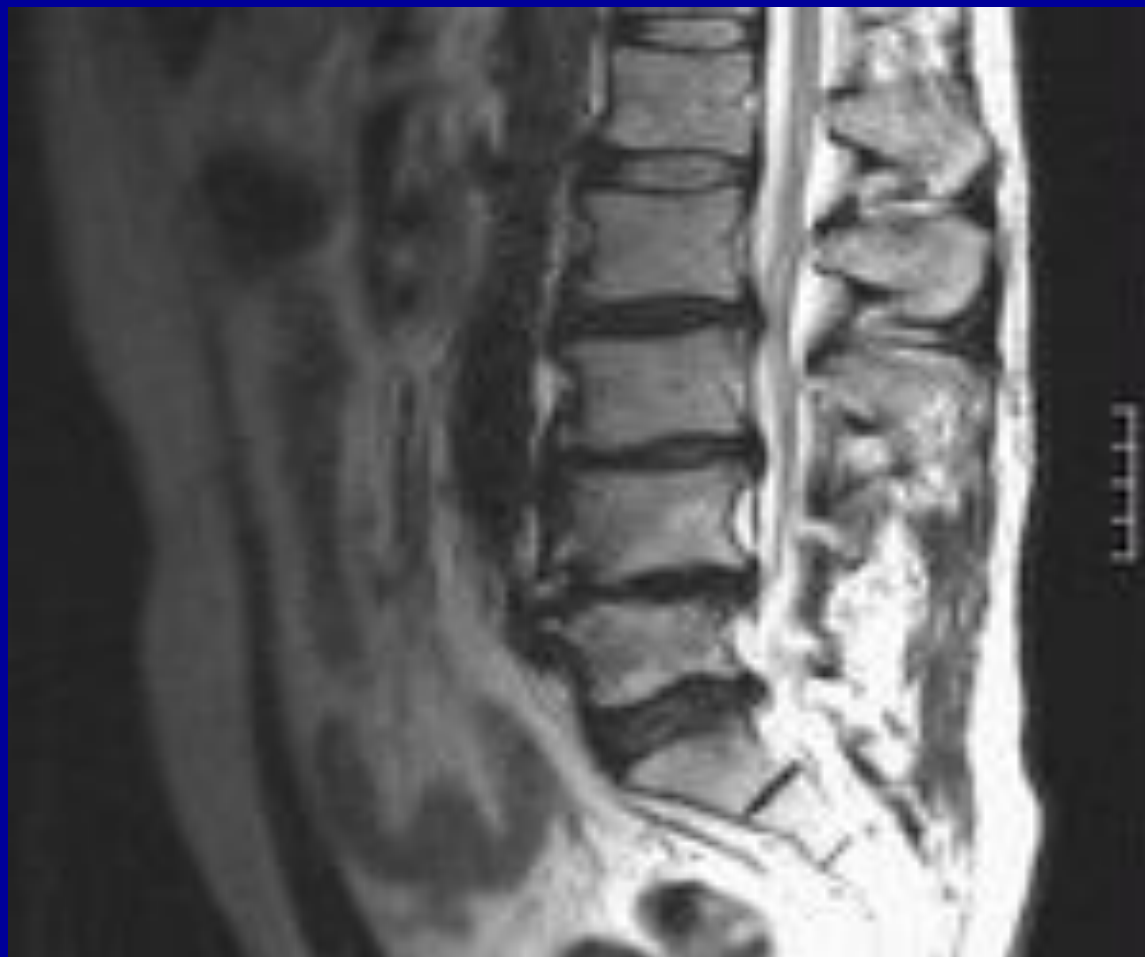

Заключение: МР-признаки спондилита, спондилоартроза
поясничного отдела позвоночника. Множественные
циркулярные грыжи дисков, стенозирующие дуральный
мешок, латеральные корешковые отверстия на уровнях
от L2-L3 до L5-S1



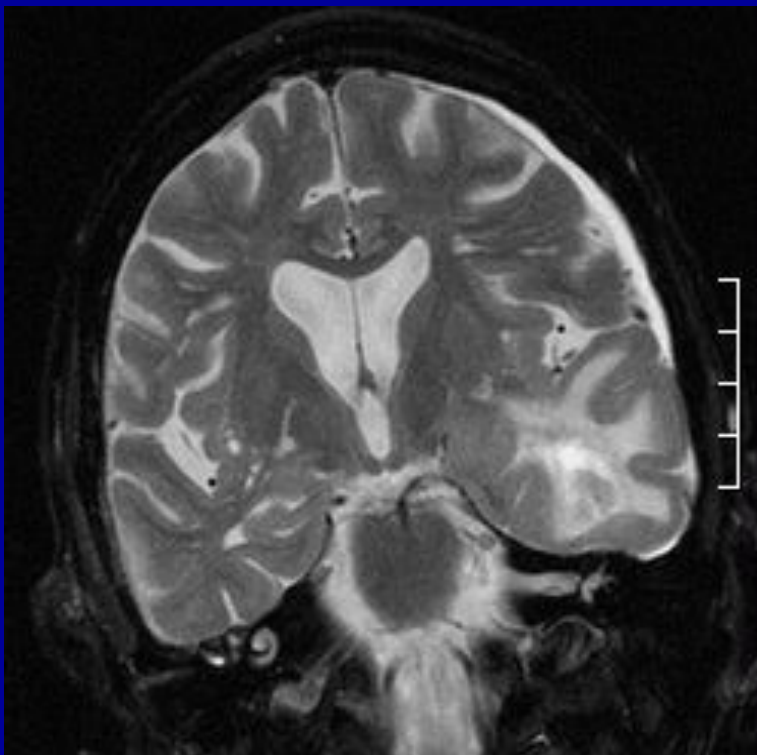

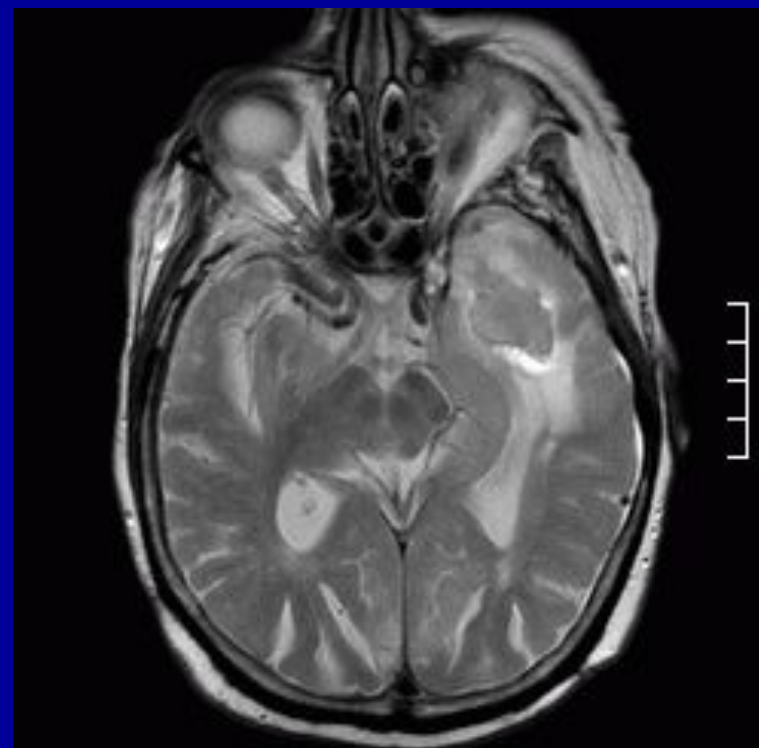

Заключение. МР-картина геморрагического инсульта левой височной доли мозга, субдуральная гематома в подострой-хронической стадии в левом полушарии мозга, сосудистая энцефалопатия .

ПРОТИВОПОКАЗАНИЯ К ПРОВЕДЕНИЮ МРТ

Абсолютные

- Металлическое инородное тело в глазнице
- Гемопозитическая анемия (при контрастировании)
- Внутричерепные аневризмы, клипированные ферромагнитным материалом

Относительные

- Металлические осколки в других органах, наружный водитель ритма
- Беременность
- Тяжелая клаустрофобия
- Внутричерепные аневризмы, клипированные неферромагнитным материалом

Ангиография (АГ)

- АГ головного мозга – инвазивный метод, представляющий собой серийную ангиографию, производимую в процессе внутриартериального введения рентгенконтрастного вещества. Предложен в 1927 г. португальским неврологом Е. Моницом (Egas Moniz).

Варианты АГ

- Каротидная
- Вертебральная
- Селективная
- Панангиография

Контрастные вещества: омнипак,
ультравист, уротраст, верографин и др.

КАРОТИДНАЯ АНГИОГРАФИЯ



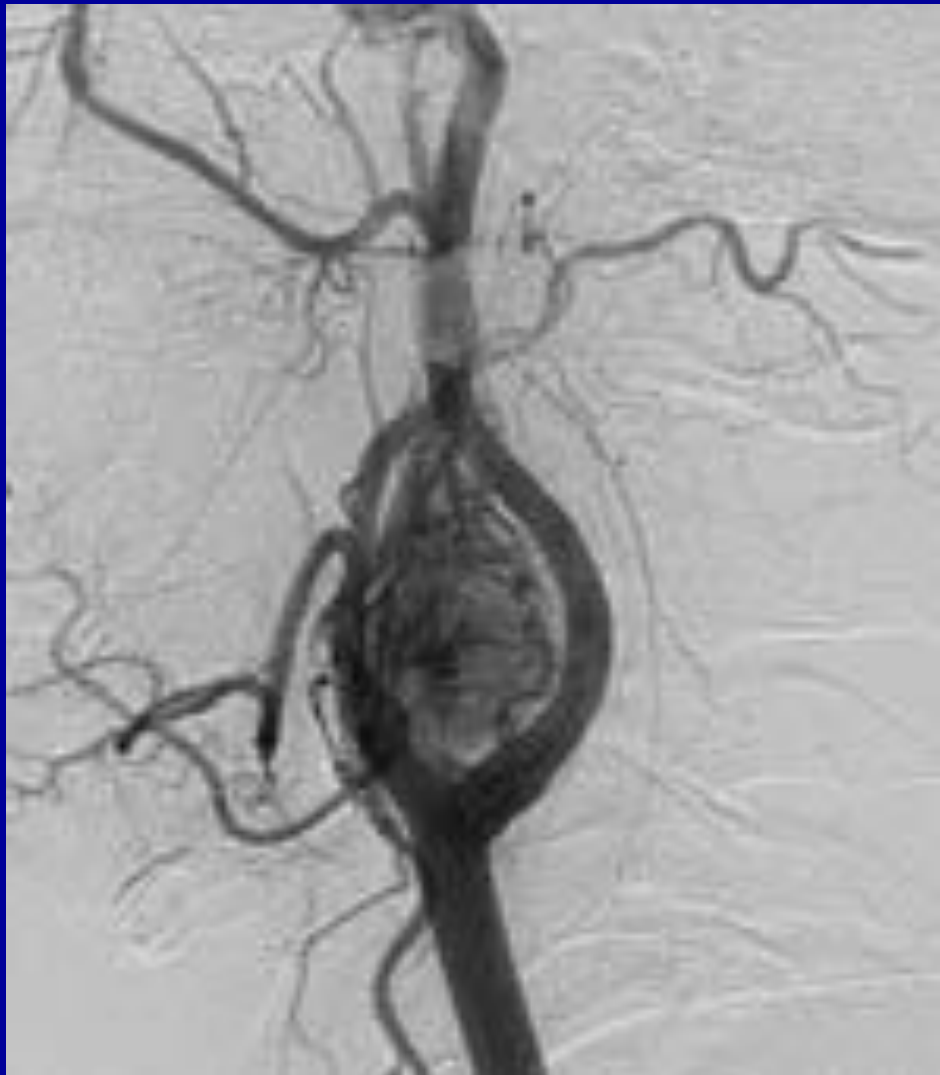

Позитронная эмиссионная томография (ПЭТ)

- ПЭТ- метод, позволяющий помимо визуализации мозга, получить информацию о характере происходящих в нем метаболических процессов в норме и при патологии.
- Метод основан на высокоэффективном способе слежения за чрезвычайно малыми концентрациями ультракороткоживущих радионуклидов (УКЖР), которыми помечены изучаемые в организме ткани, что позволяет исследовать происходящие в них метаболические процессы.



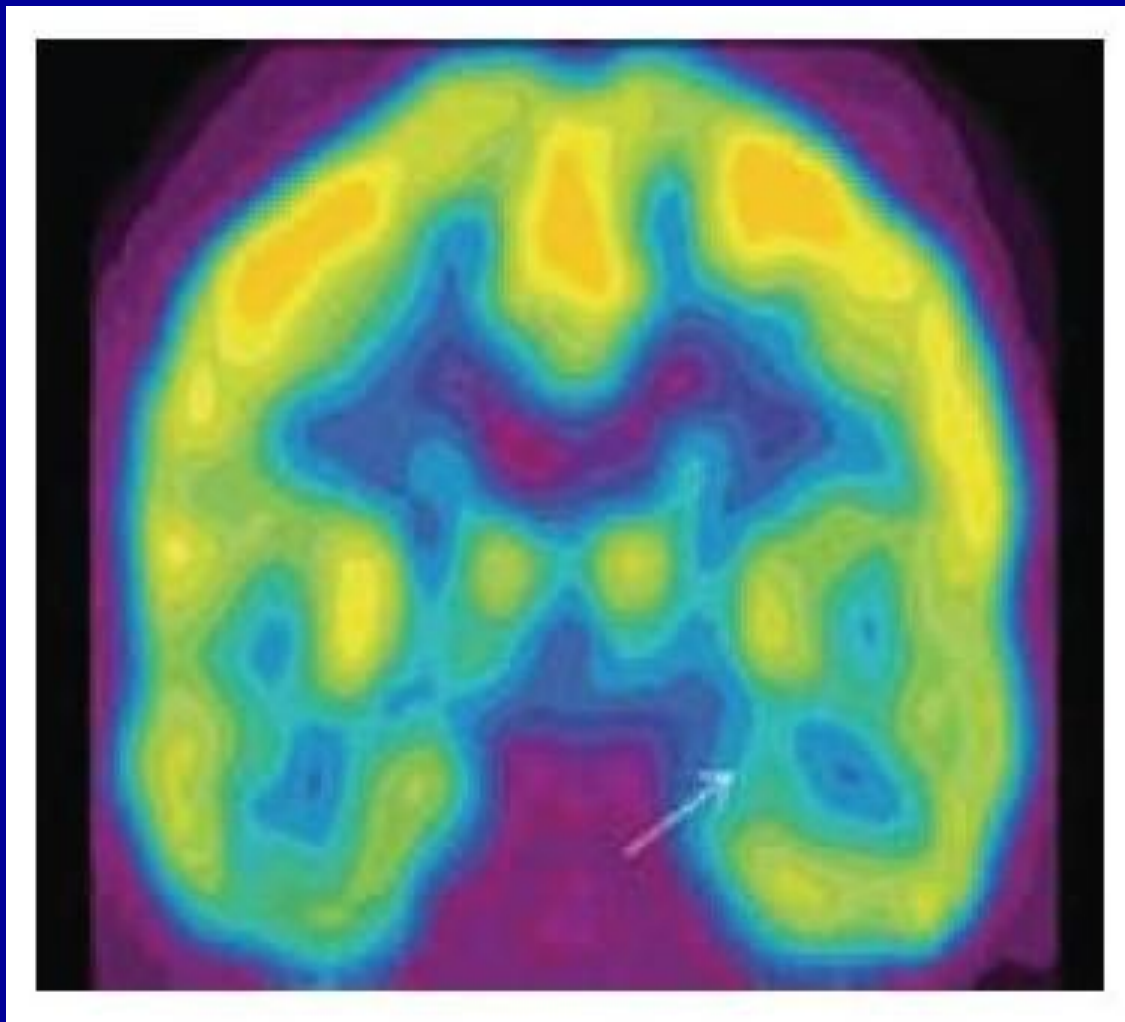

Позитронная
эмиссионная
томография – зона
гипометаболизма
глюкозы в
медиобазальном
отделе левой
височной доли у
больного с
криптогенным
вариантом височной
эпилепсии.

ЭЛЕКТРОЭНЦЕФАЛОГРАФИЯ

ЭЭГ - метод регистрации электрической активности (биопотенциалов) головного мозга через неповрежденные покровы головы, позволяющий судить о его физиологической зрелости, функциональном состоянии, наличии очаговых поражений, общемозговых расстройств и их характере.



дельта-волны
0.5-3,5
колебания/с



тета-волны
4-7,5
колебания/с



альфа-волны
8- 13
колебаний/с



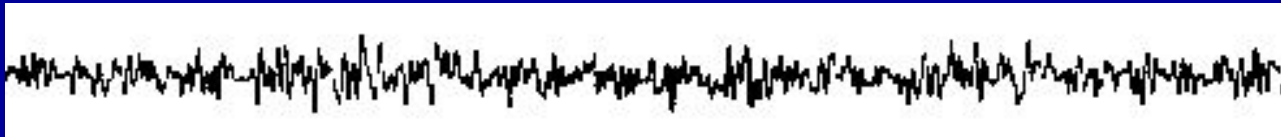

бета-волны
13,5-30
колебаний/с

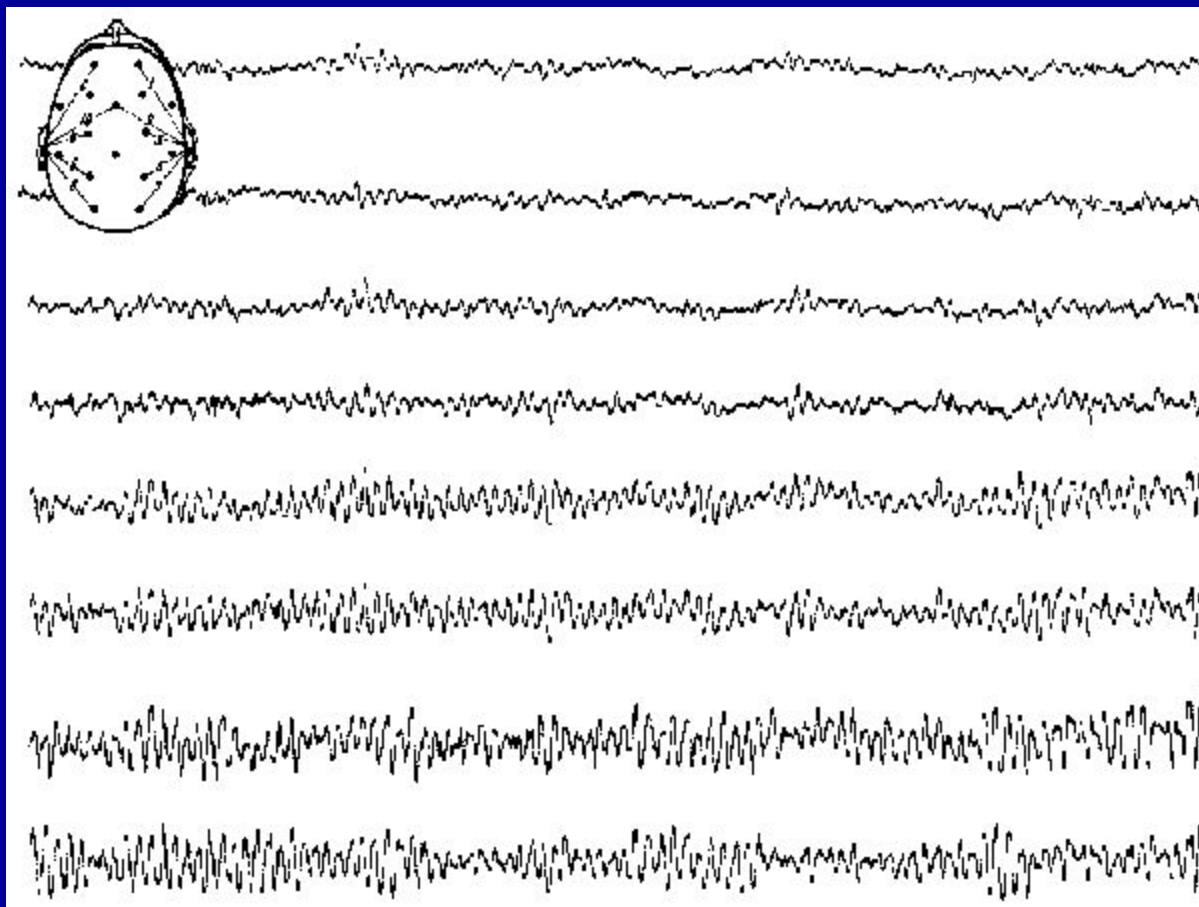

ГЕНЕРАЛИЗОВАННАЯ ЭПИЛЕПТИЧЕСКАЯ АКТИВНОСТЬ



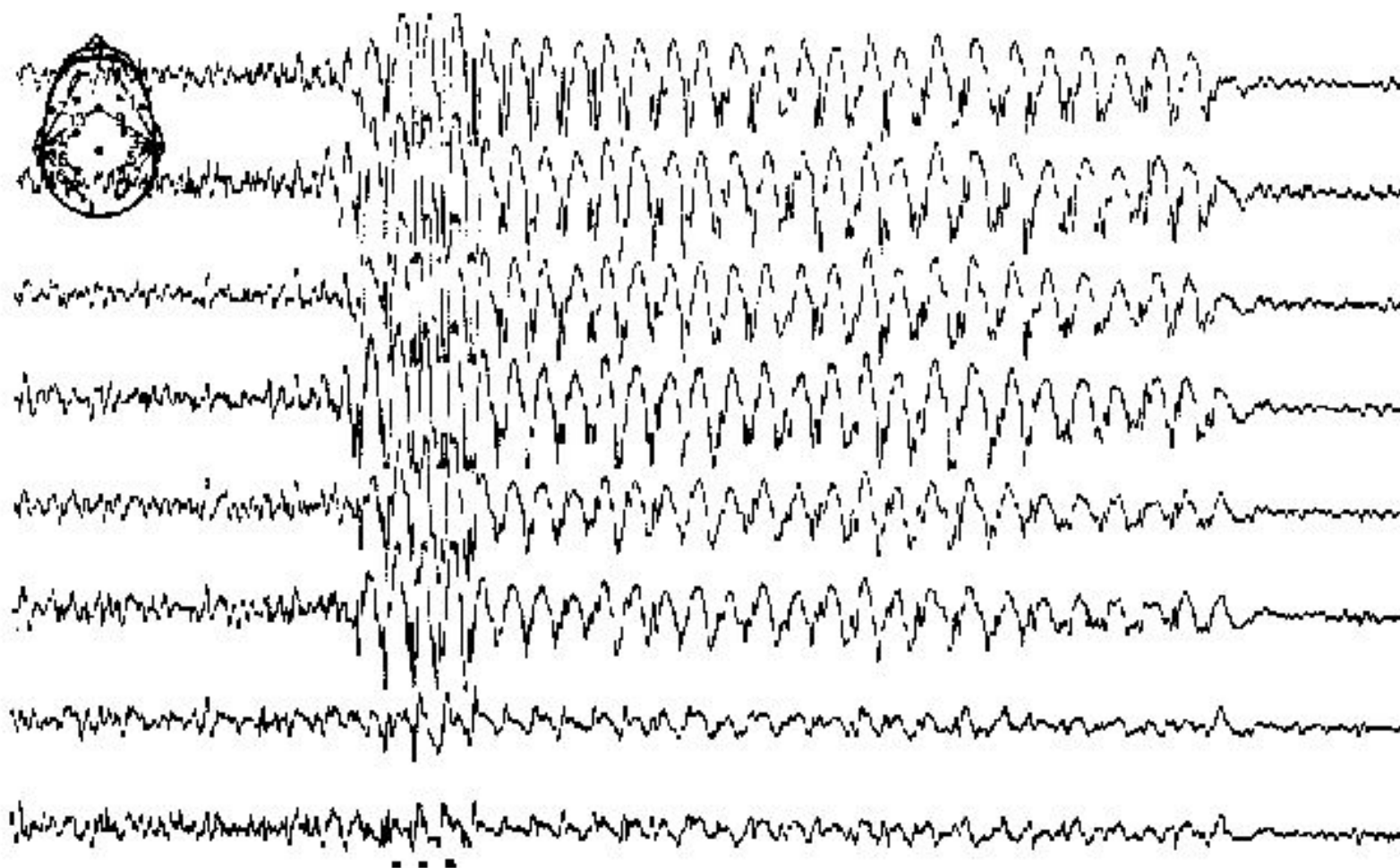

Разряды генерализованных билатерально-синхронных комплексов
пик-волна 3 в сек во время простого абсанса

ЛОКАЛЬНАЯ ЭПИЛЕПТИЧЕСКАЯ АКТИВНОСТЬ

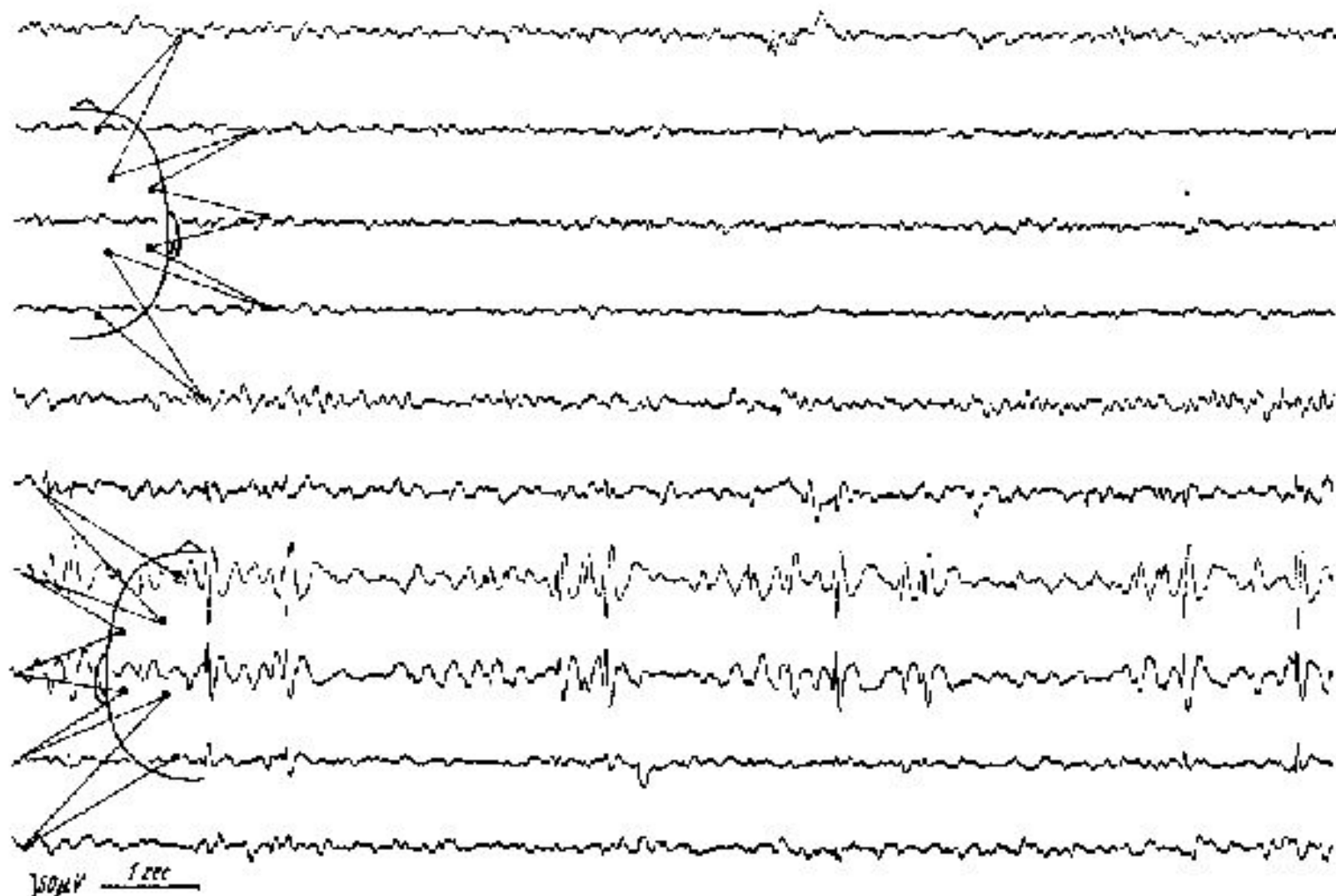

Эпилептическая активность в левой лобно-височной области у ребенка 4-х лет с простыми парциальными приступами

Электромиография

- Электромиография (ЭМГ) состоит в регистрации биологических потенциалов мышц с целью оценки состояния периферических нервов, которые иннервируют эти мышцы, и для изучения самой мышечной ткани. Запись проводится чаще поверхностными накожными электродами, реже - игольчатыми, которые вводятся непосредственно в мышцу. Существует и стимуляционная миография, когда регистрируются скорость проведения импульса по нерву после раздражения током через игольчатые электроды.

Методы ЭМГ



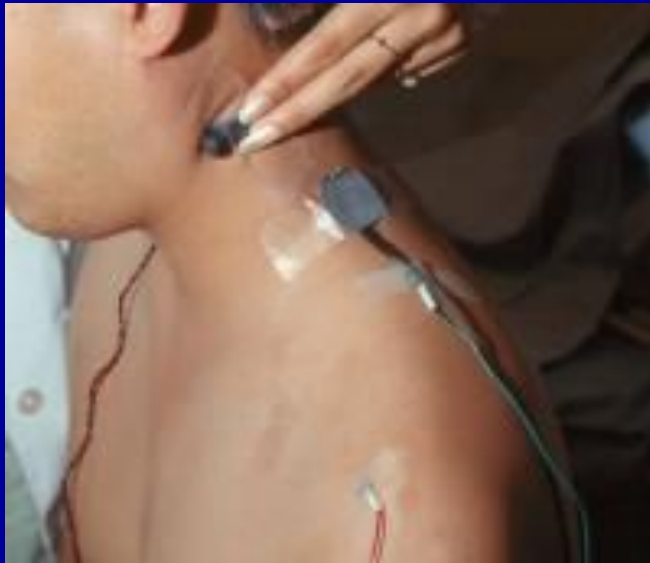

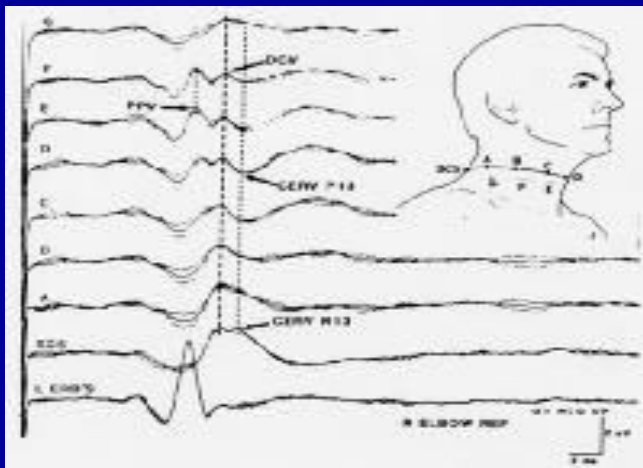

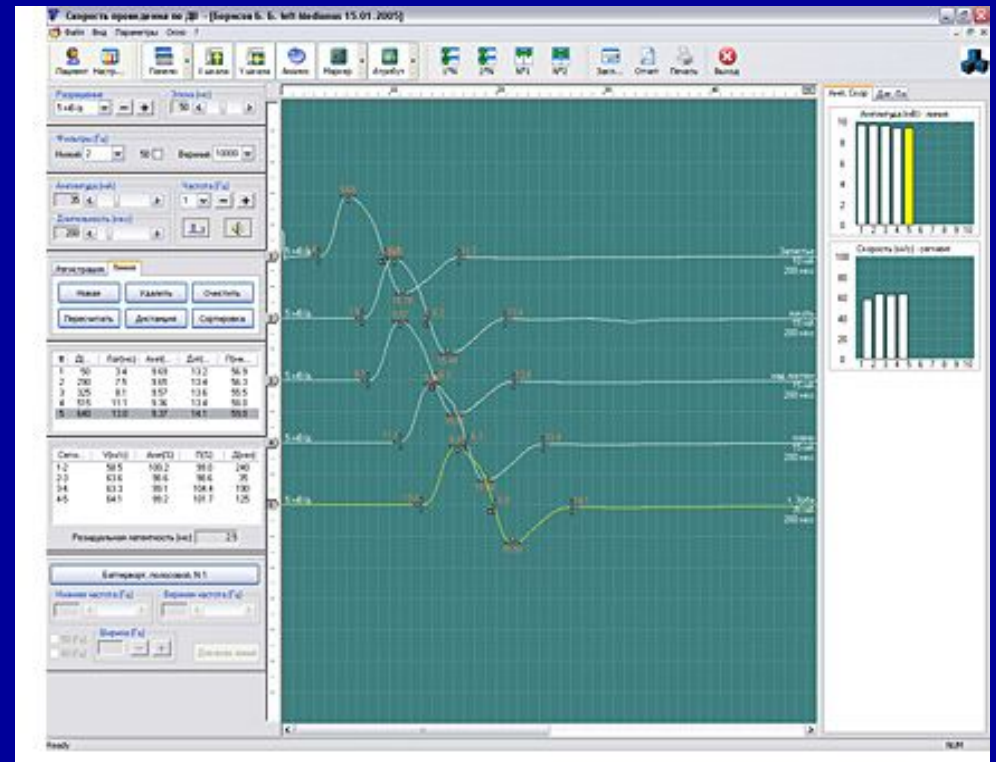

Ультразвуковые методы

- Эхоэнцефалография (Эхо-ЭГ)
- Ультразвуковая доплерография сонных и позвоночных артерий (УЗДГ) — чрезкожное измерение линейной скорости кровотока, его направление.
- Транскраниальная ультразвуковая доплерография (ТКУЗДГ) позволяет оценить состояние кровотока в крупных внутричерепных сосудах.

М-эхо смещено влево



Ультразвуковые методы у младенцев

- УЗИ исследование через незаращенный передний родничок.
- УЗИ исследование через дефект расщепленной дужки (spina bifida)
- Пренатальное УЗИ

УЗИ исследование

- Основано на эффекте Допплера (I.K. Doppler, 1842), который позволяет оценить направление и скорость движения любого объекта по изменениям отраженного от него эхосигнала. УЗ устройства генерируют высокоэнергетические звуковые волны (2-5-10 МГц), проникающие через кожу и отражаемые в твердых и поглощаемые в жидких средах.

БОЛЬНАЯ В. ГИПОПЛАЗИЯ ЛЕВОЙ ПОЗВОНОЧНОЙ АРТЕРИИ (дуплексное сканирование).

