# Опухоли почки



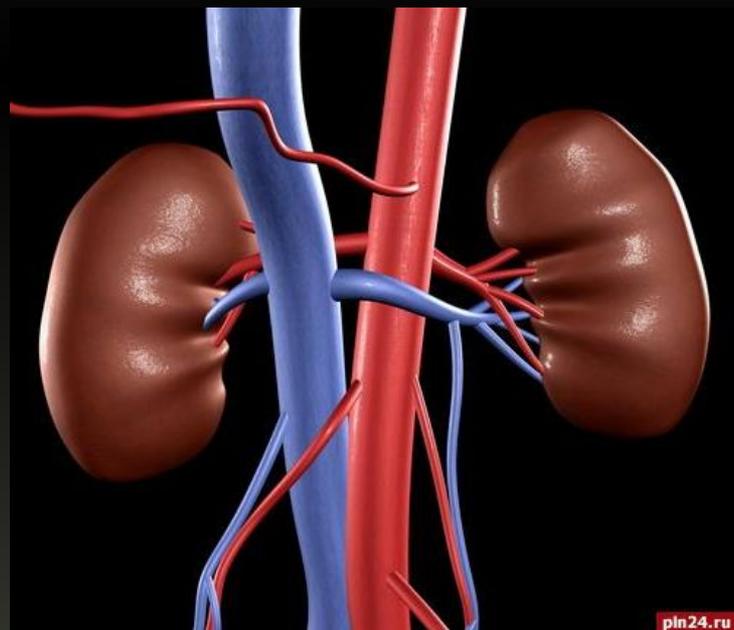

Дисциплина: «Онкология»  
Для: 4 курса спец. «Лечебное дело»,  
4 курсе «Сестринское дело» в/о  
Подготовлено: В.Ю. Малмалаев

# Нормальная почка



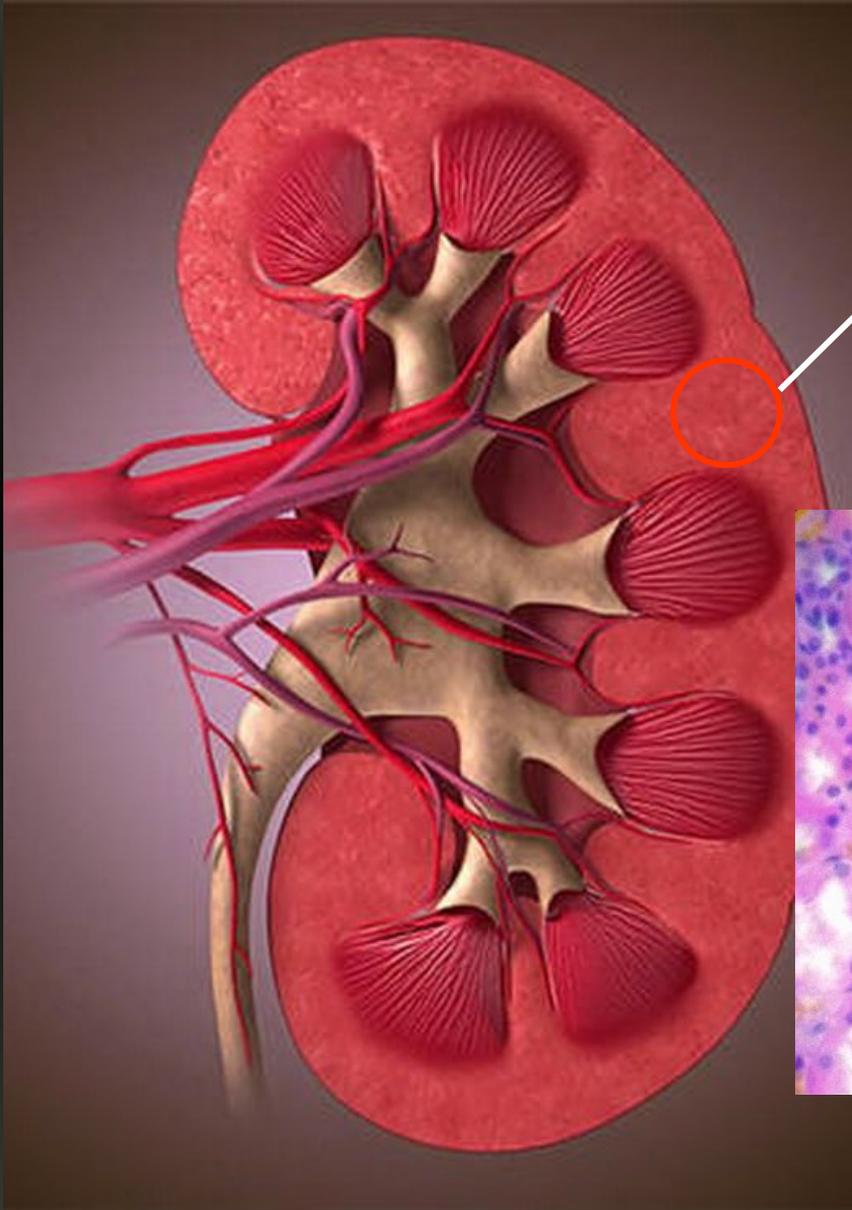

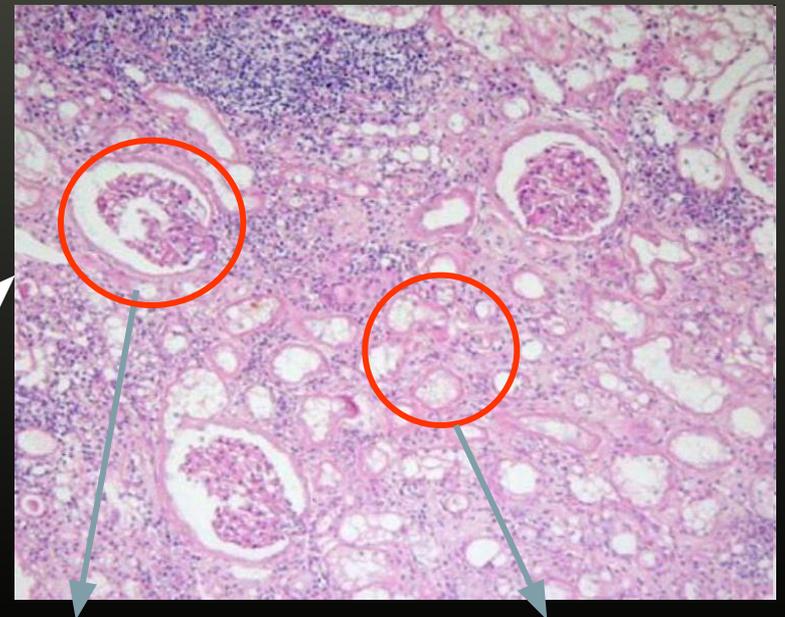

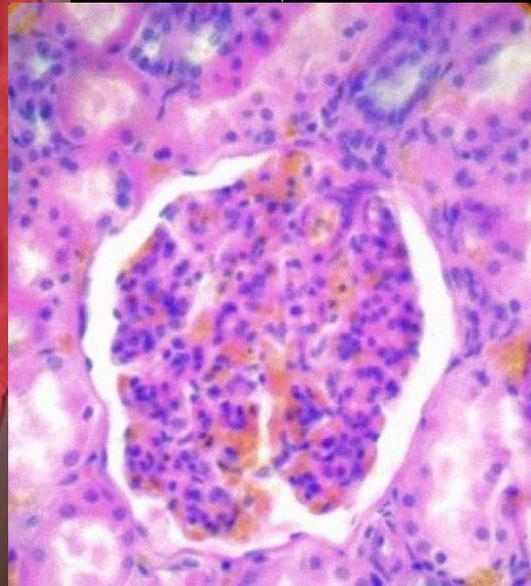

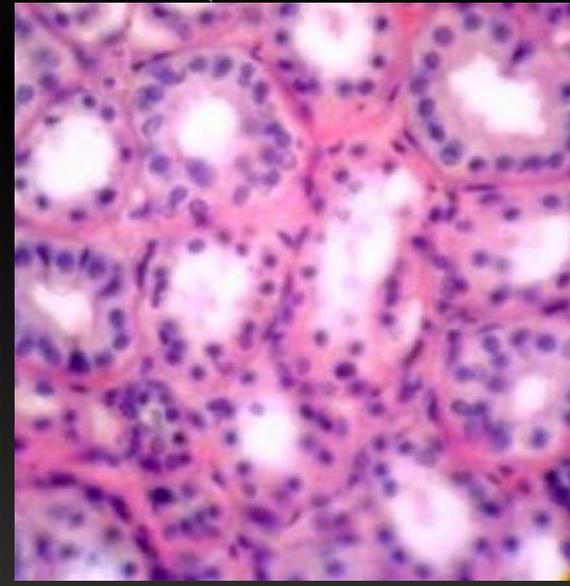

# Опухоли почки:

- Аденома

- Саркомы

- Почечно-клеточный рак

- Фибросаркома

- Альвеолярный

- Липосаркома

- Солидно-тубулярный

- Миосаркома

- Веретено-клеточный

- Саркомоподобный

# Морфология



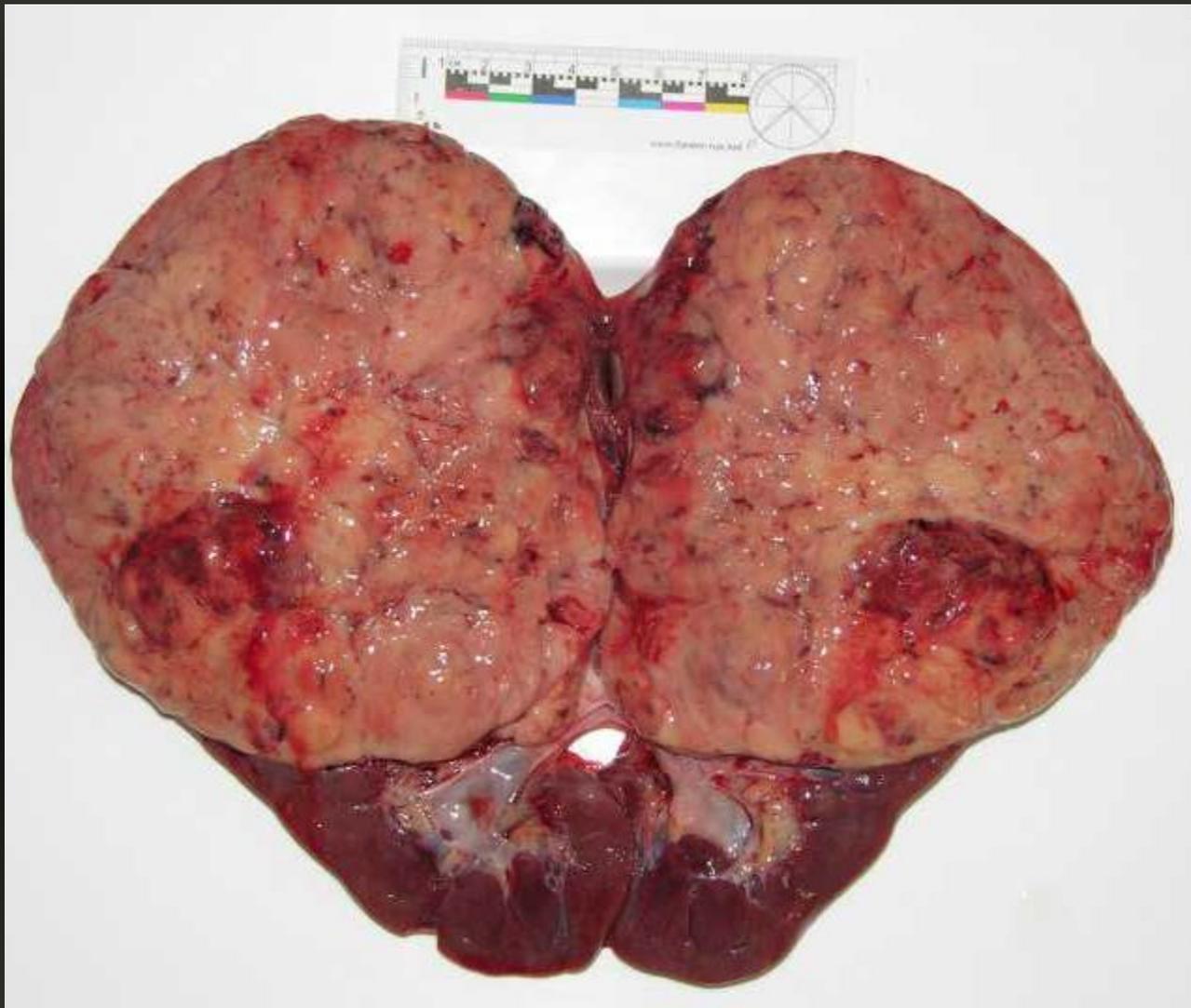

- Аденома почки

# Морфология



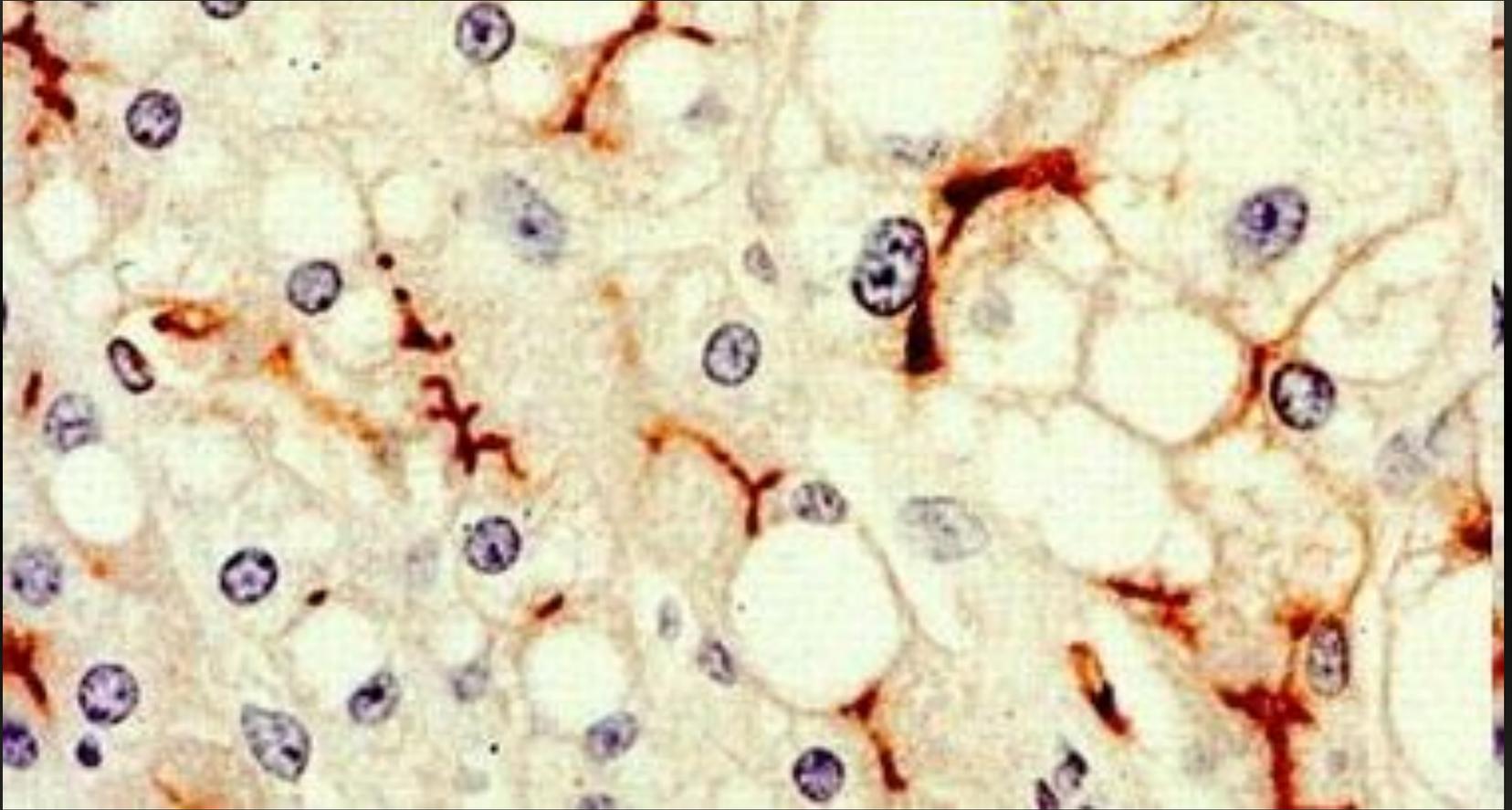

- Аденома почки

# Морфология



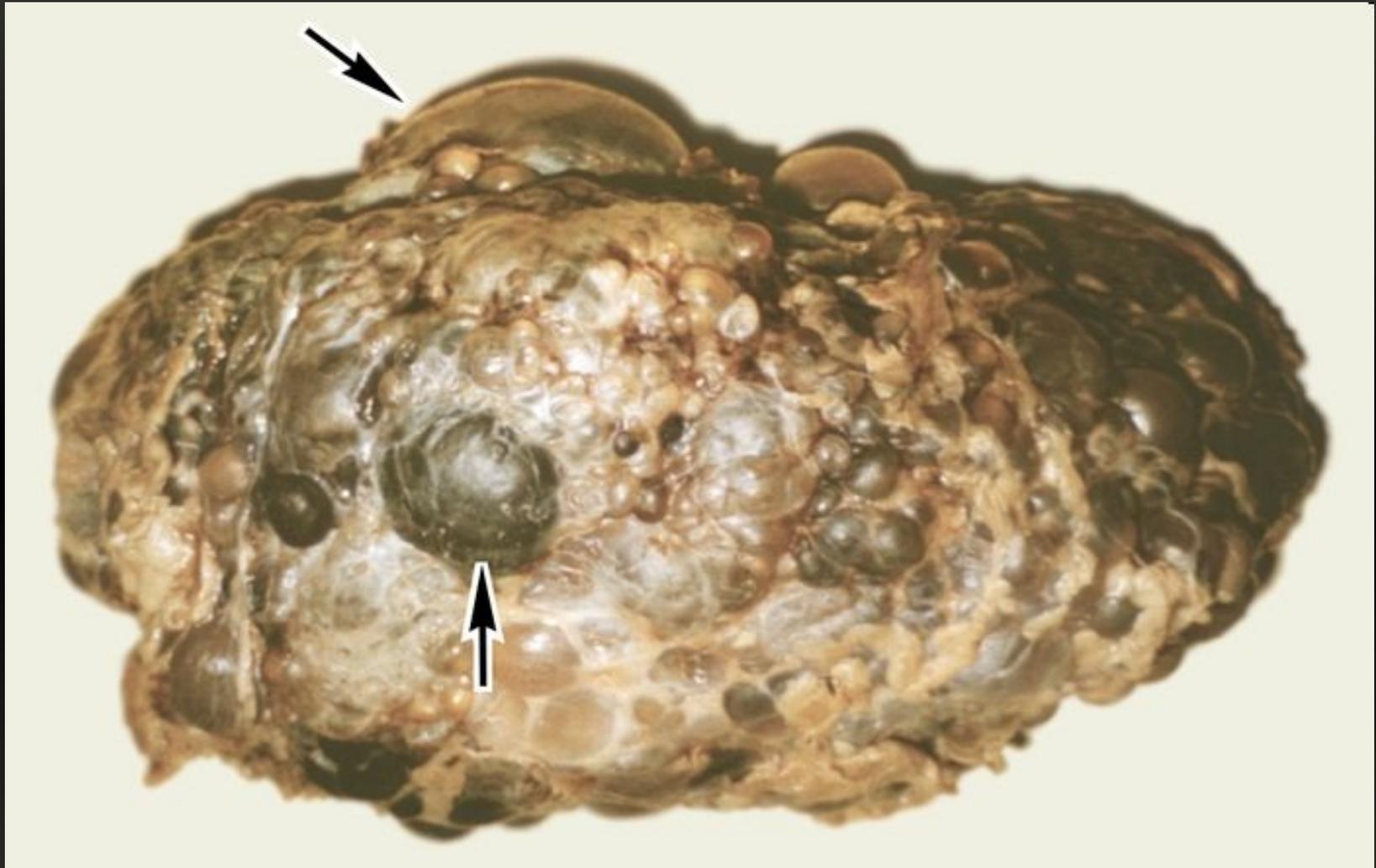

- Саркома почки

# Морфология



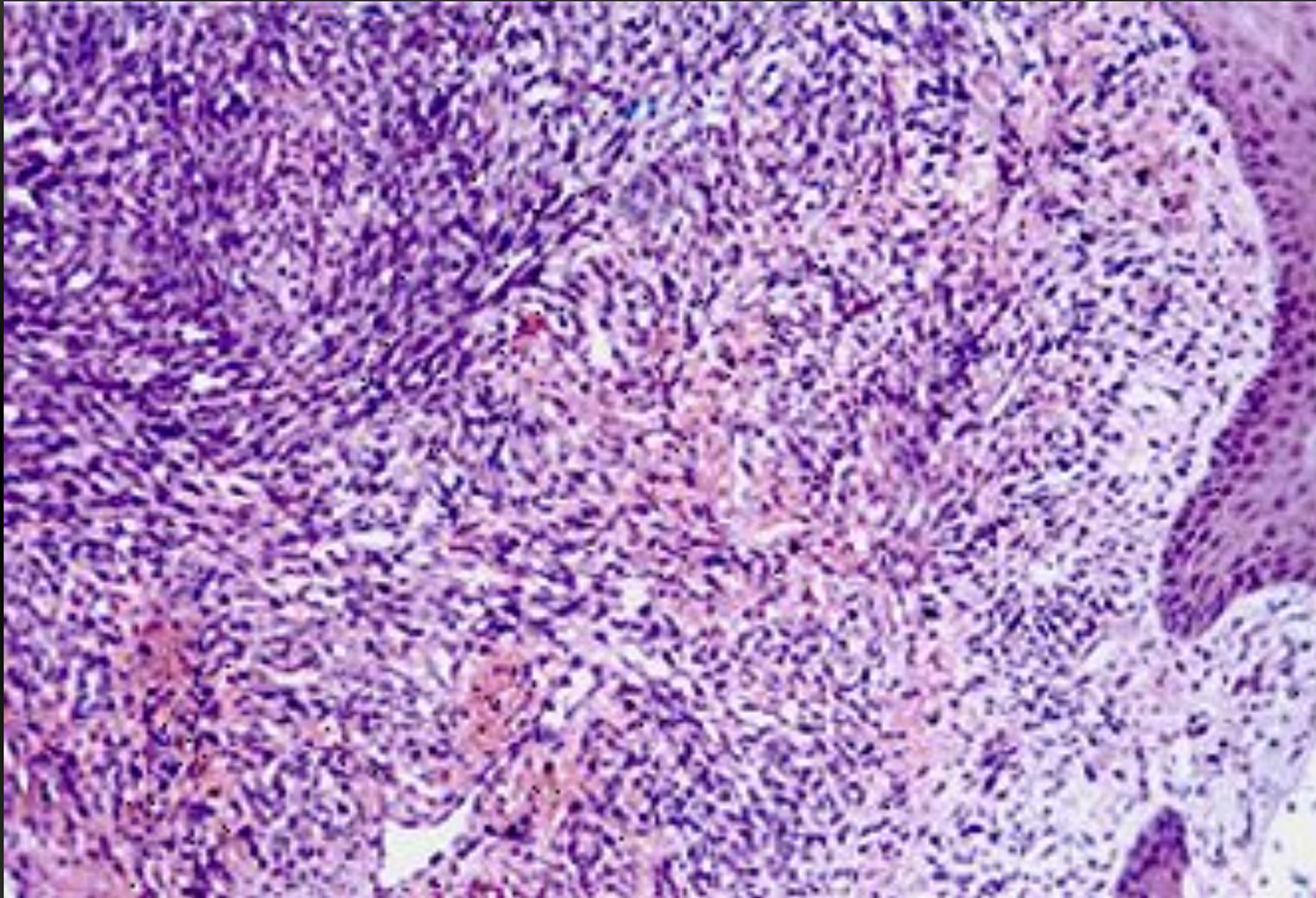

- Саркома почки

# Морфология



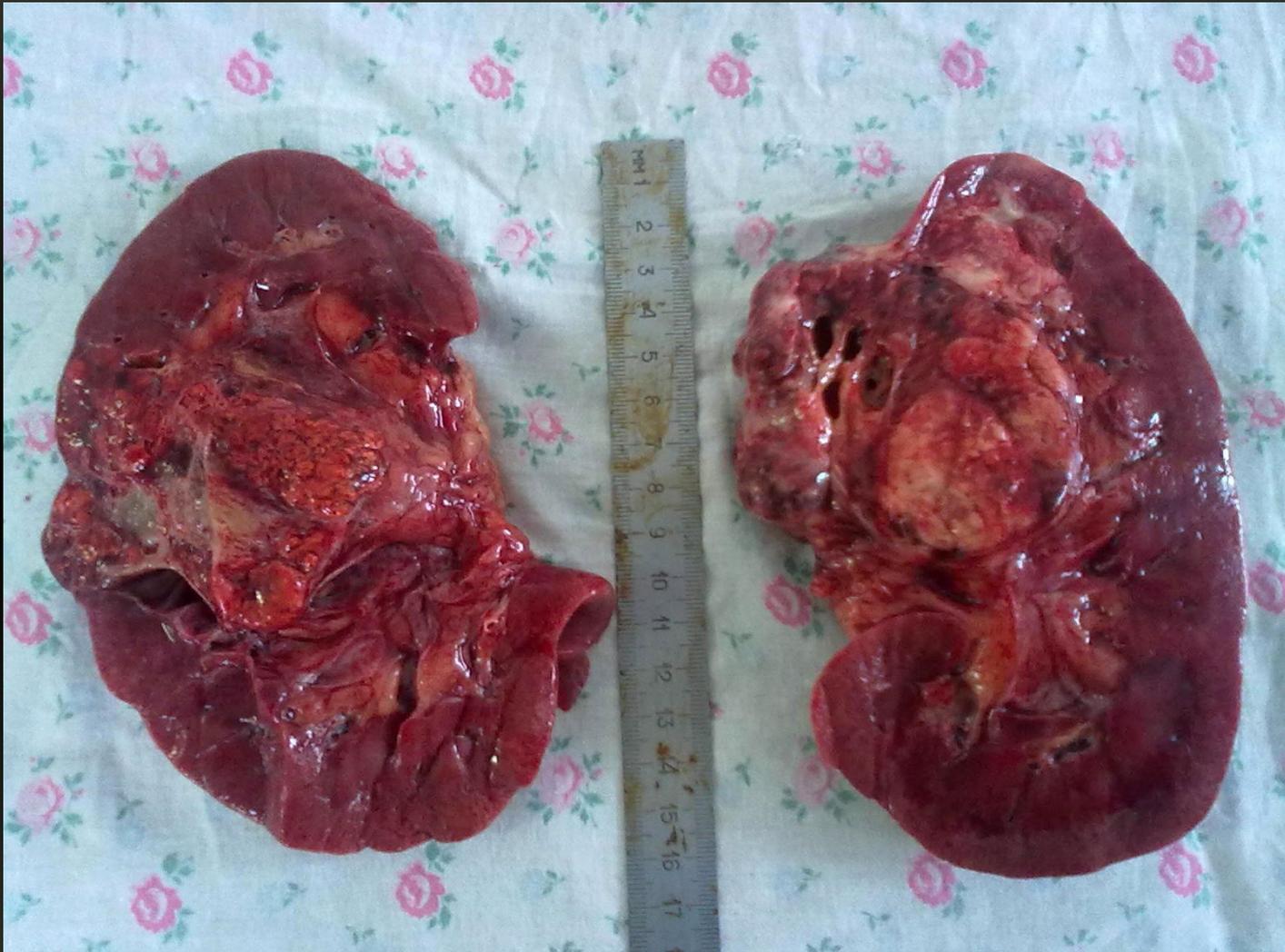

- Почечно-клеточный почки

# Морфология



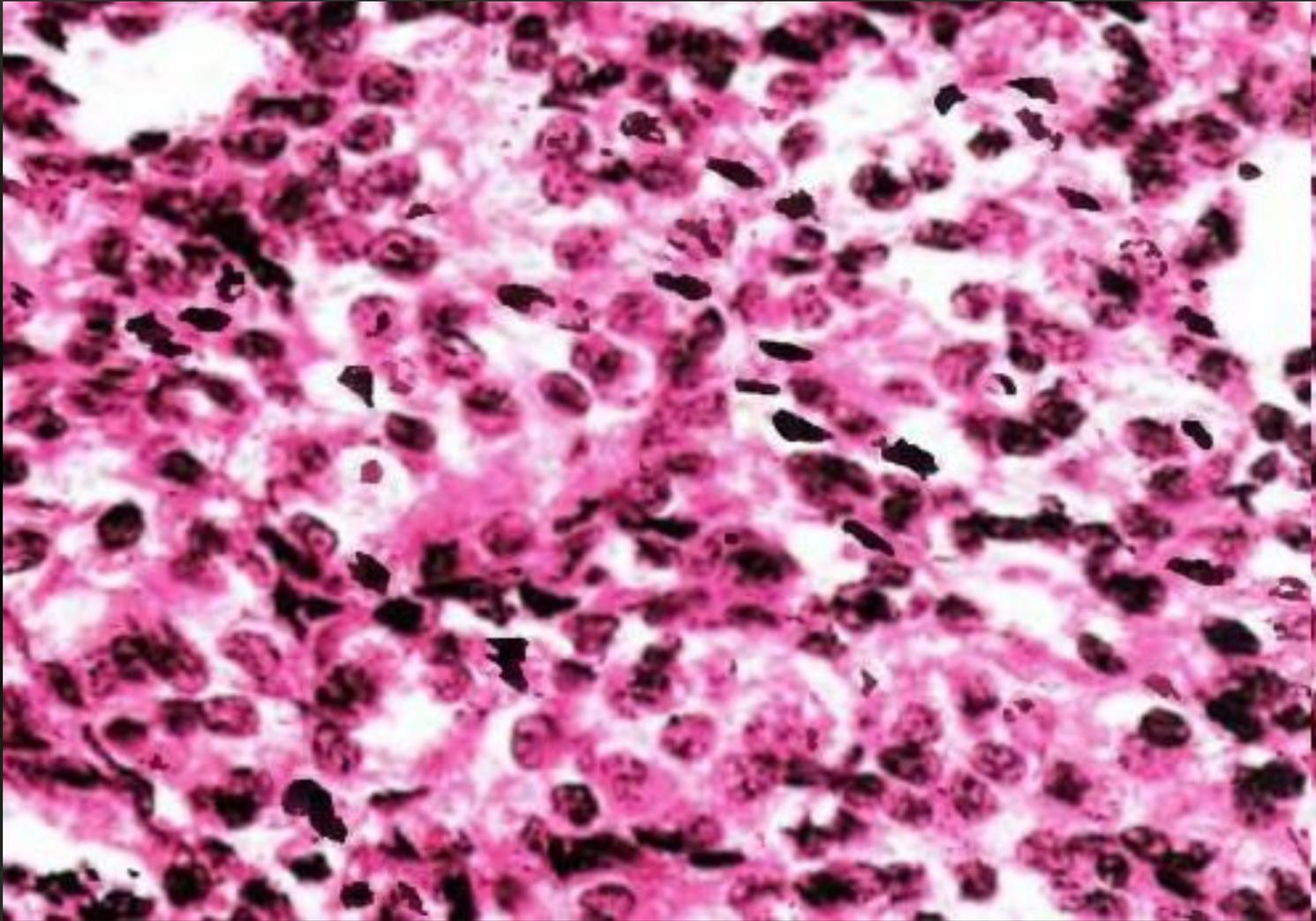

- Папиллярный почки

# Морфология



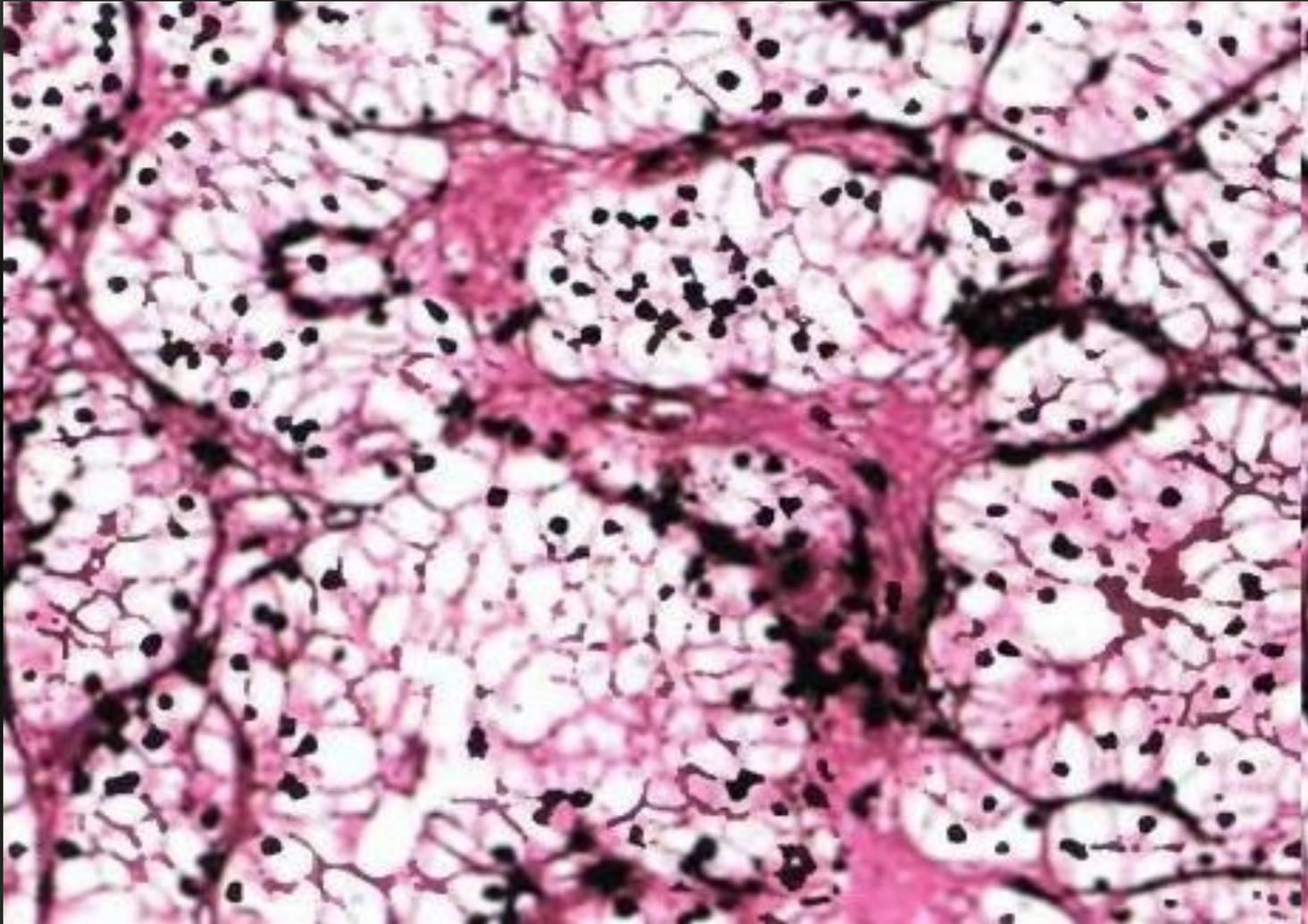

- Солидно-тубулярный почки

# Морфология



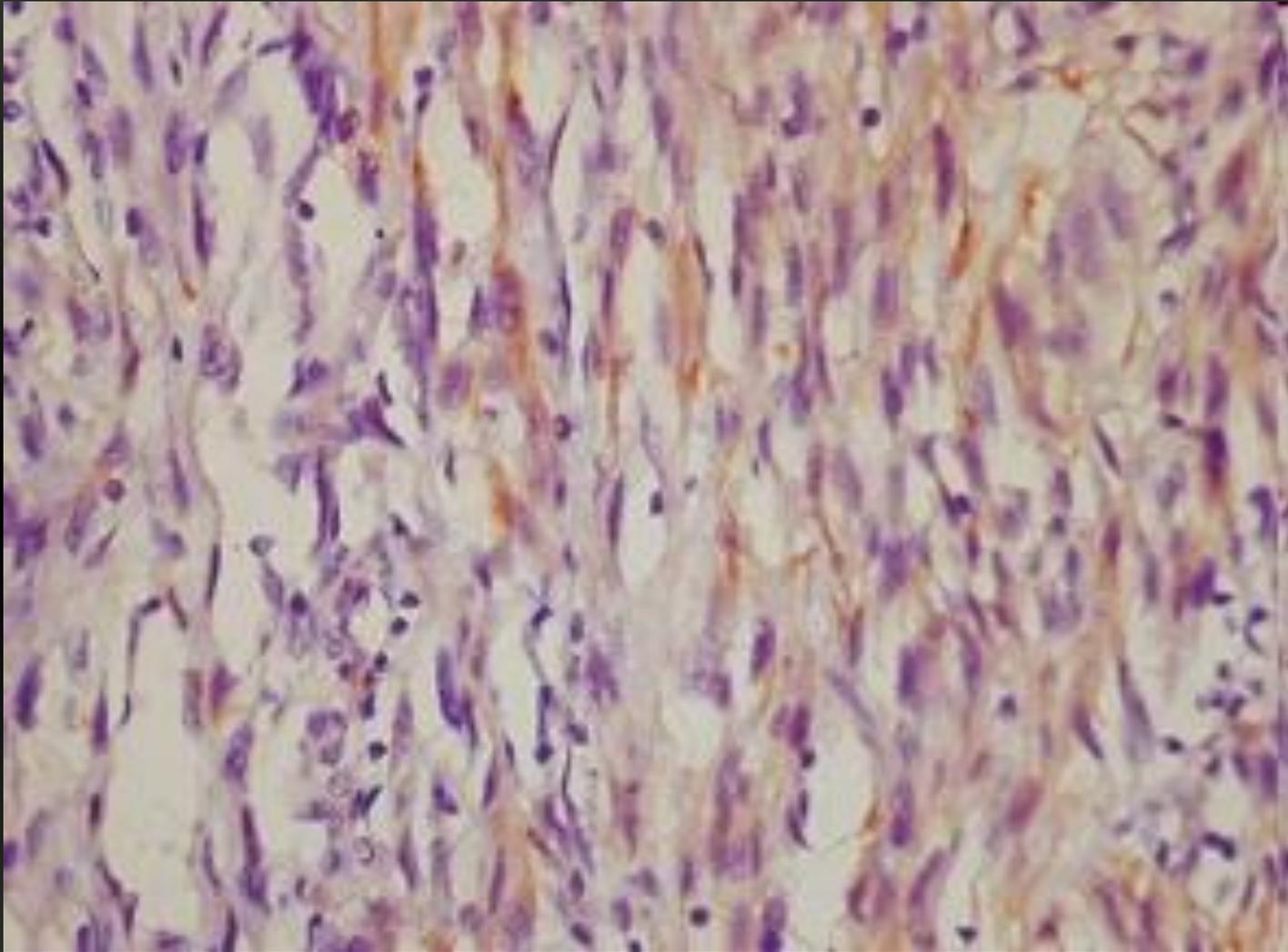

- Веретеноклеточный почки

# T-классификация

• T1

• T2

• T3

• T4



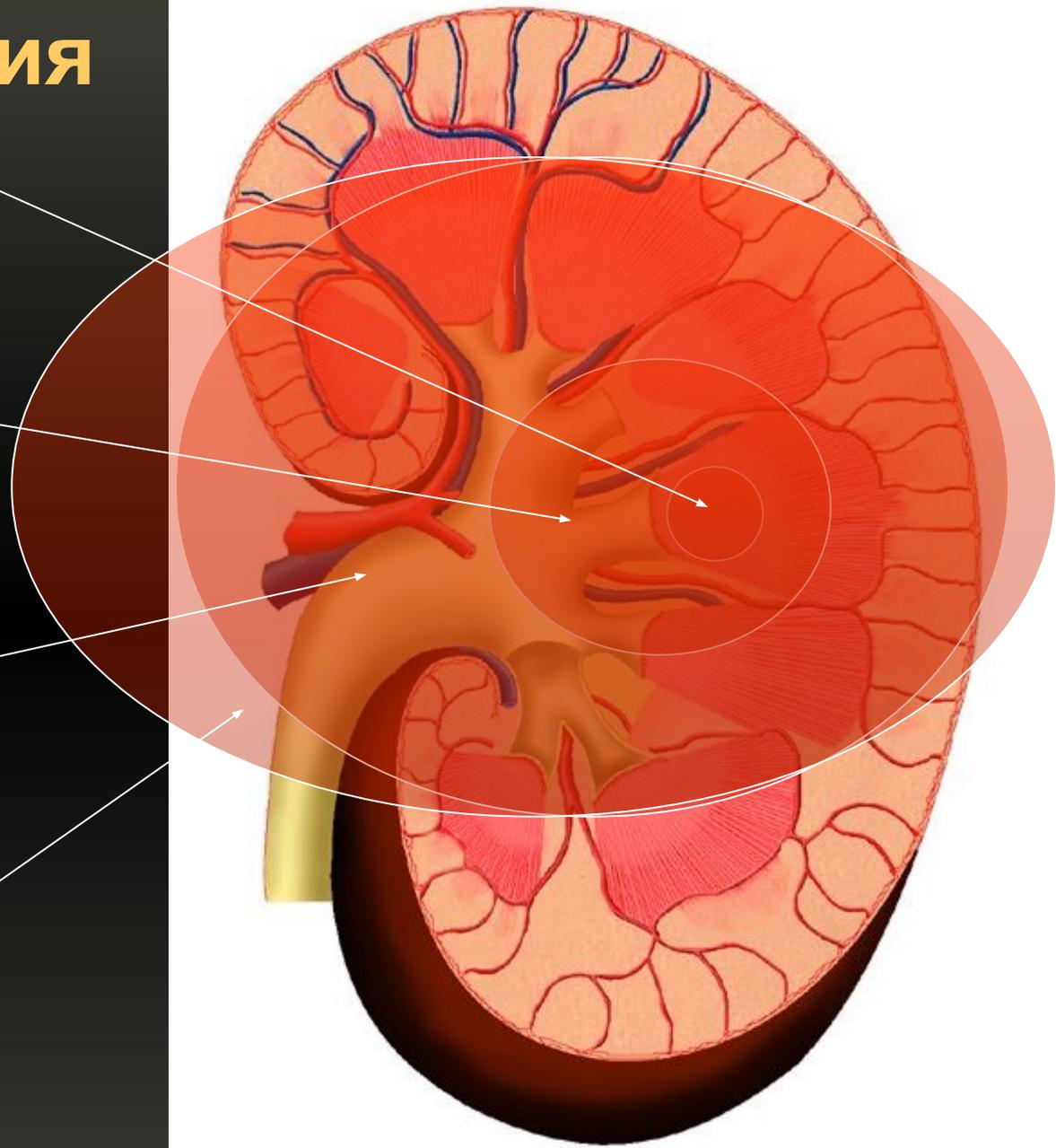

# N-классификация

• N1

• N2

• N1

• N1



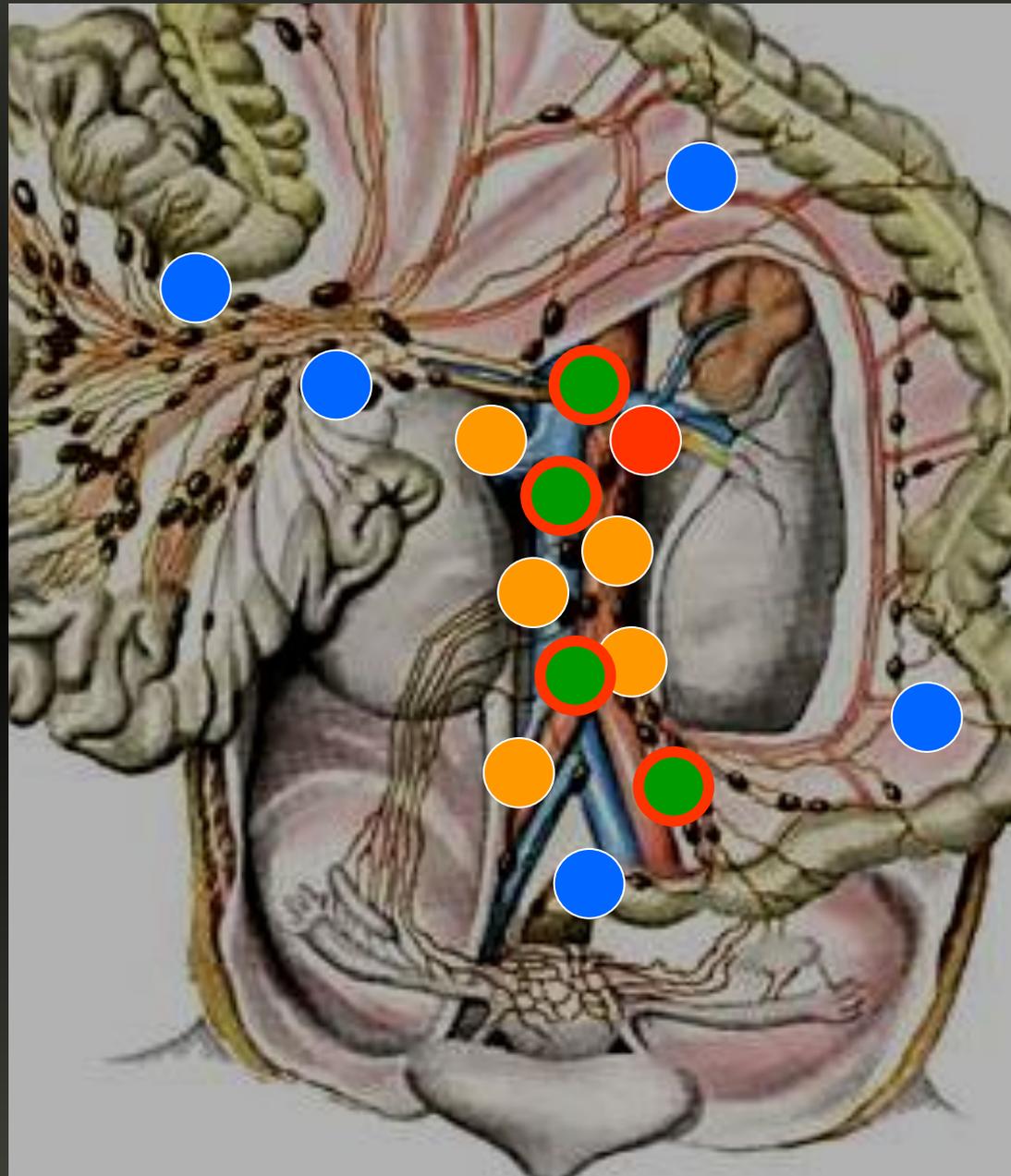

# М-классификация



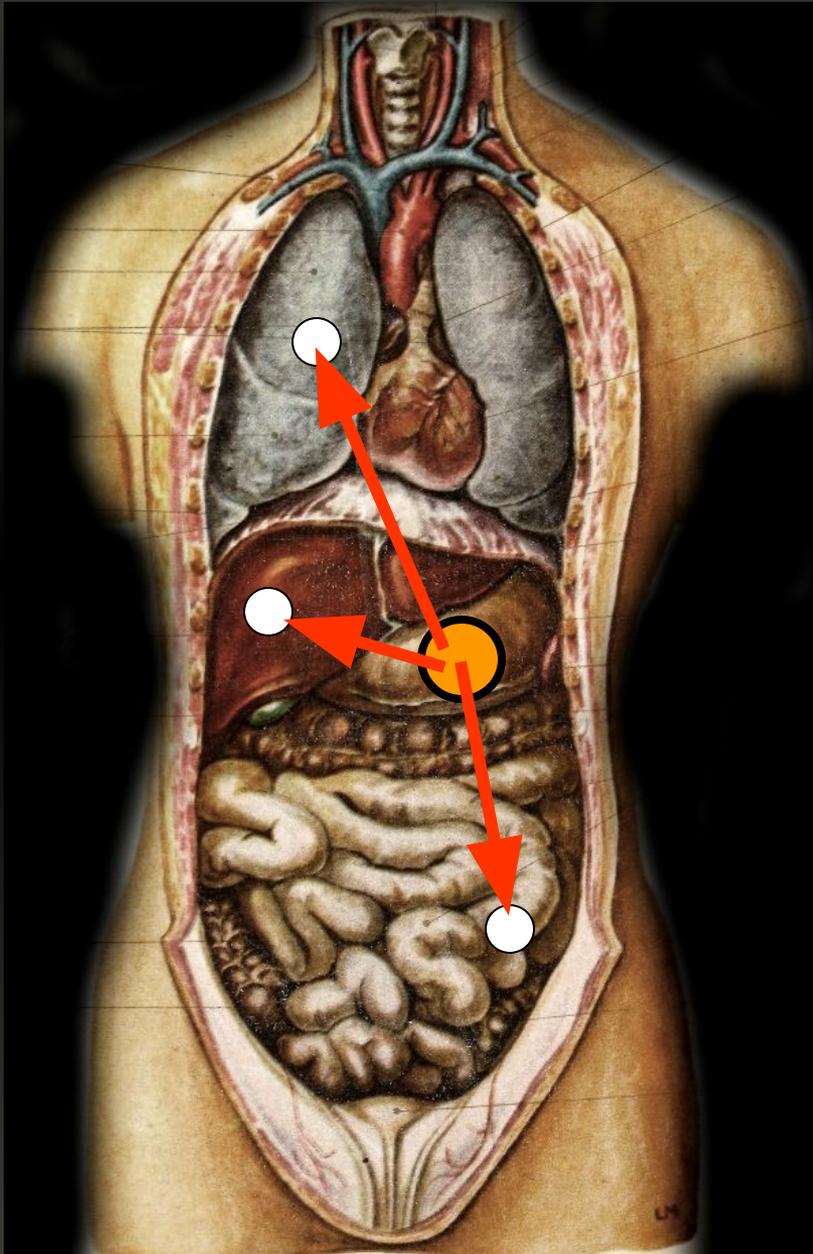

- Легкие
- Печень
- Головной мозг
- Кости

# Диагностика:



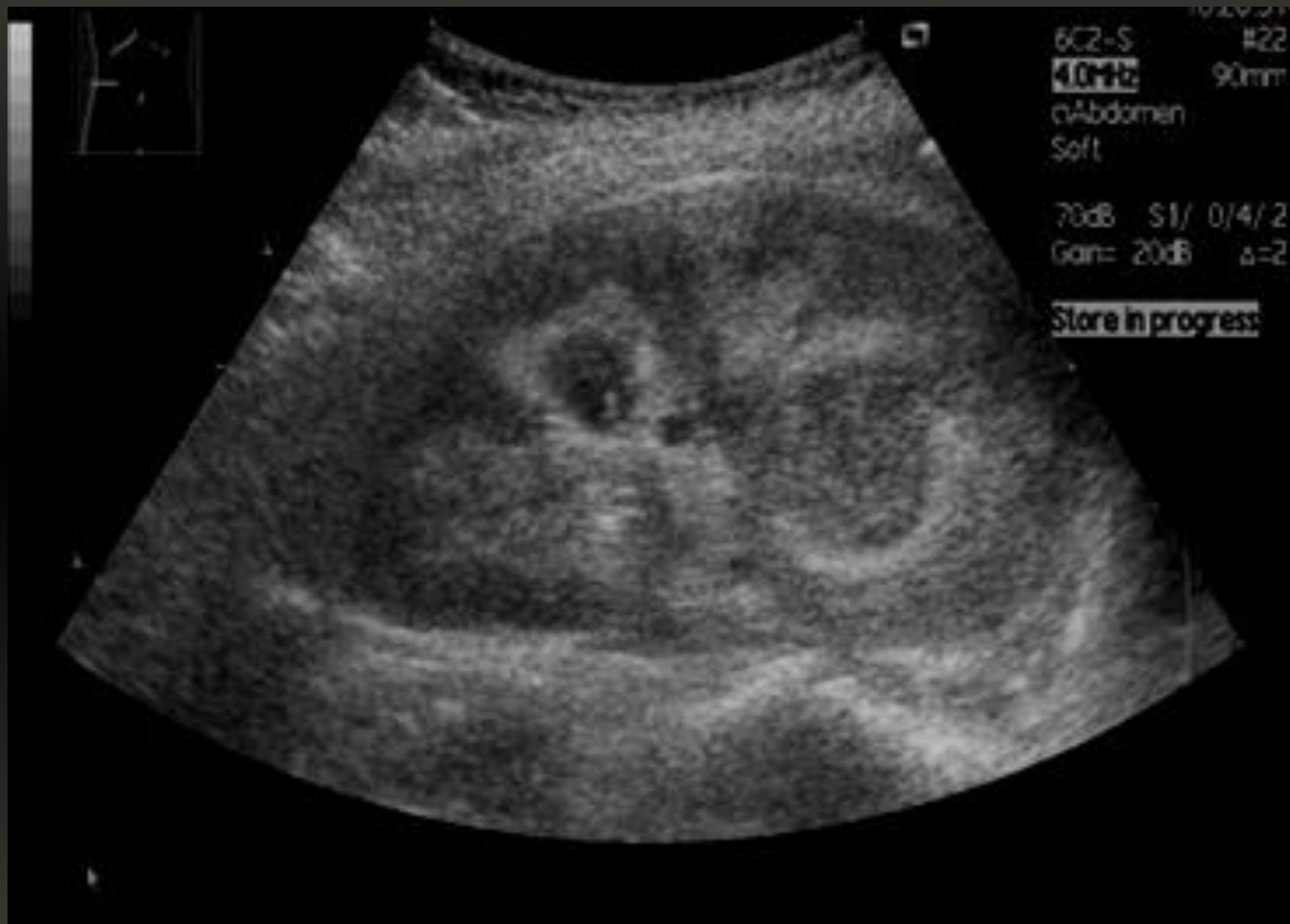

# Диагностика:



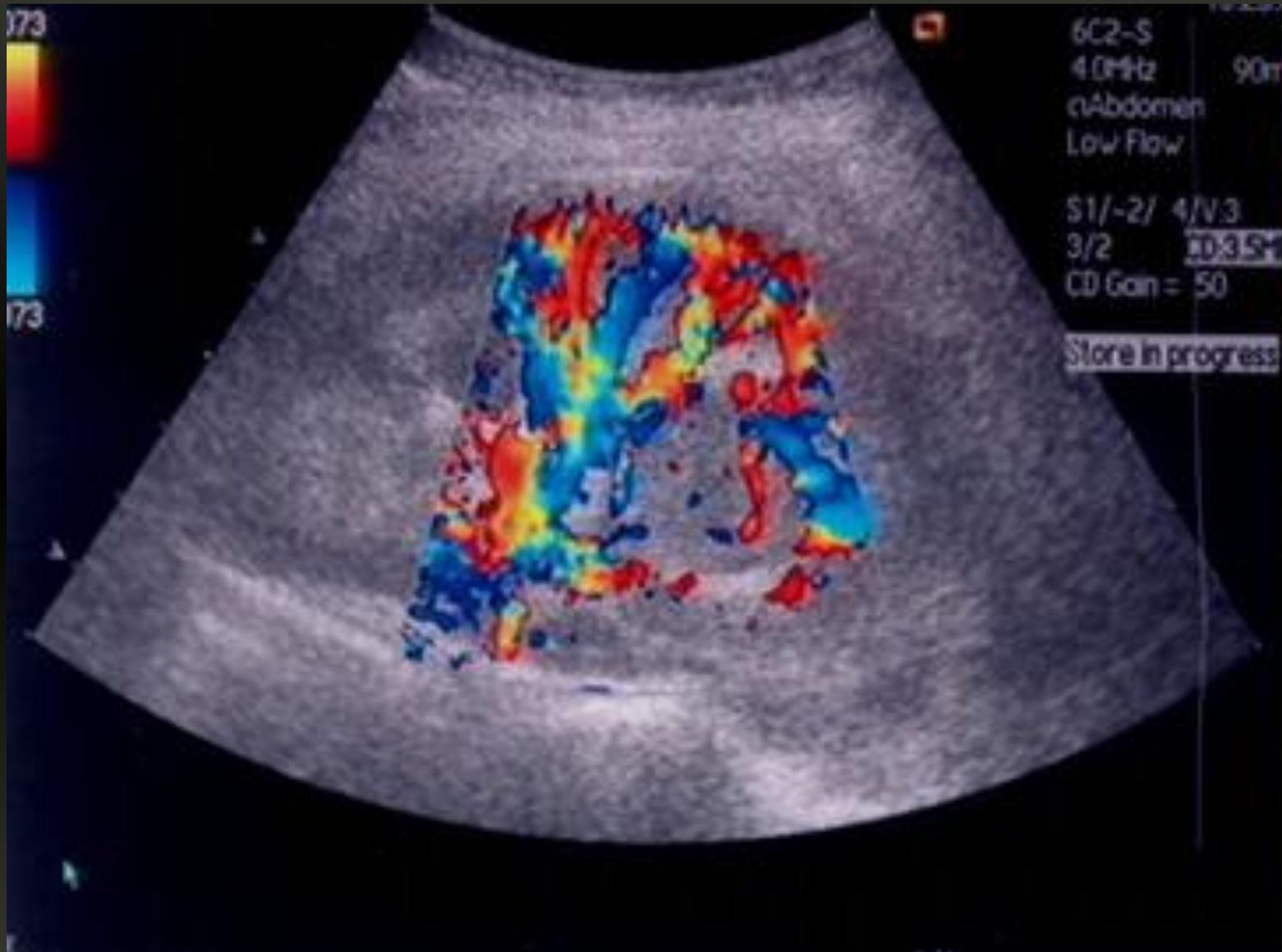

# Диагностика:



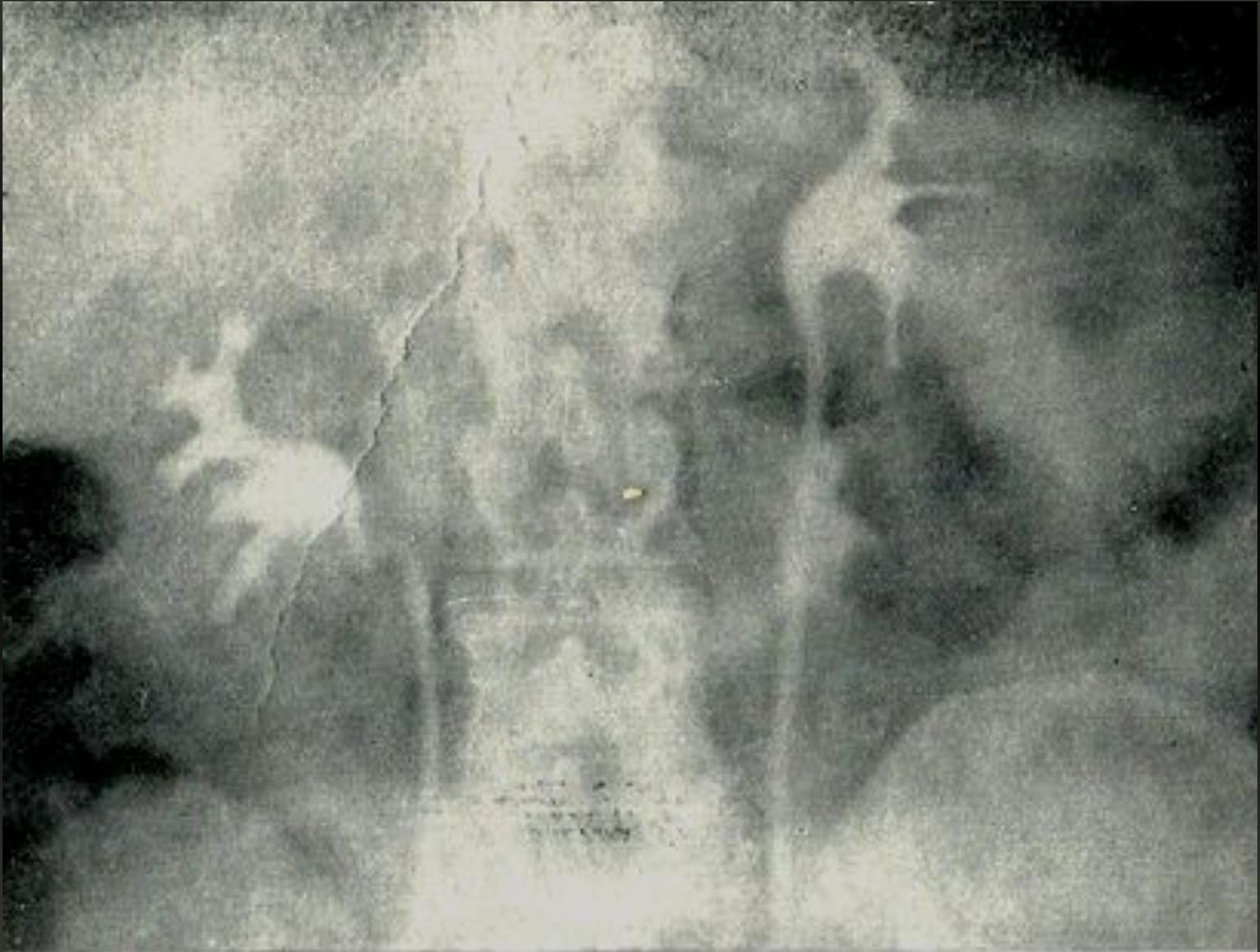

# Диагностика:

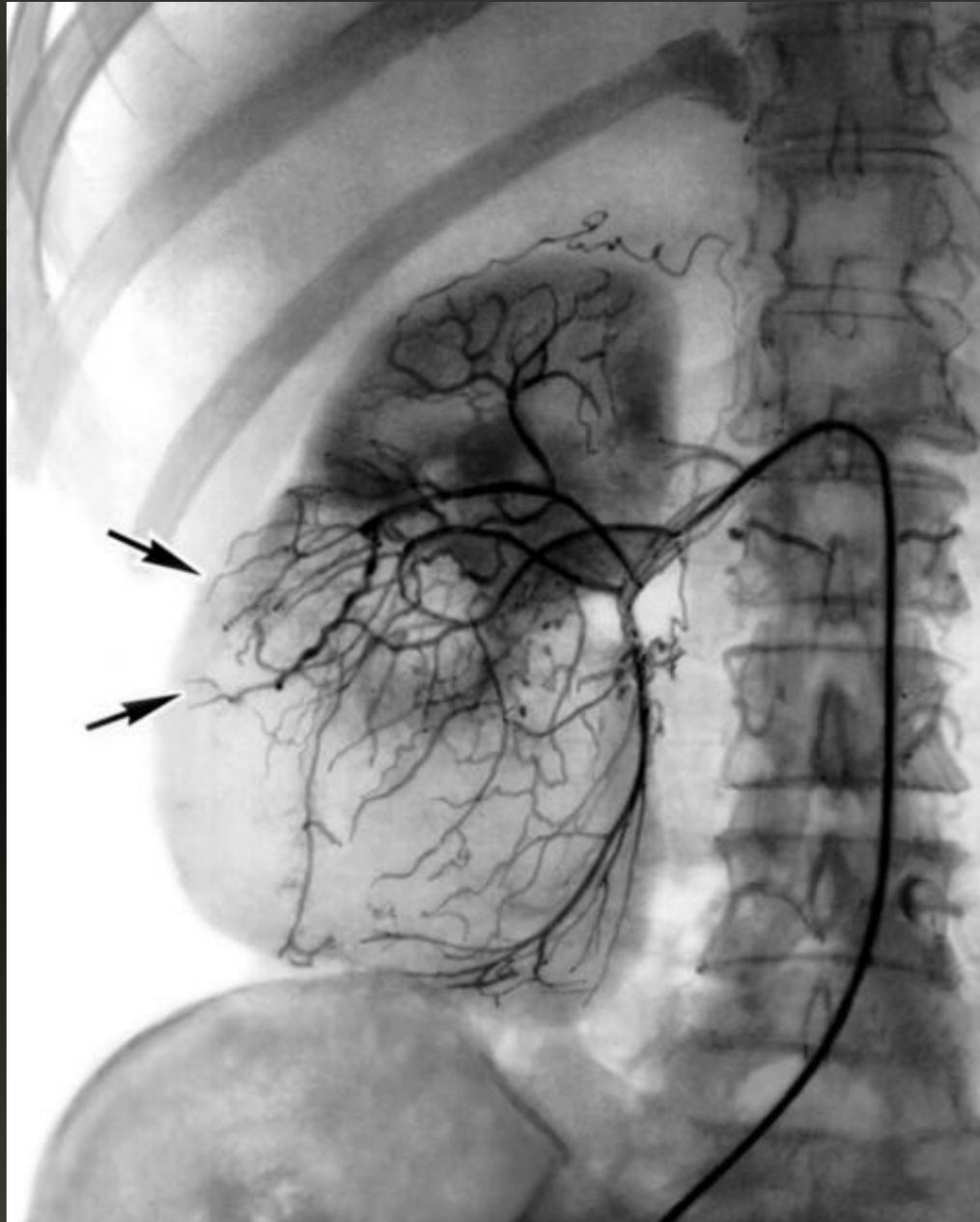

# Диагностика:



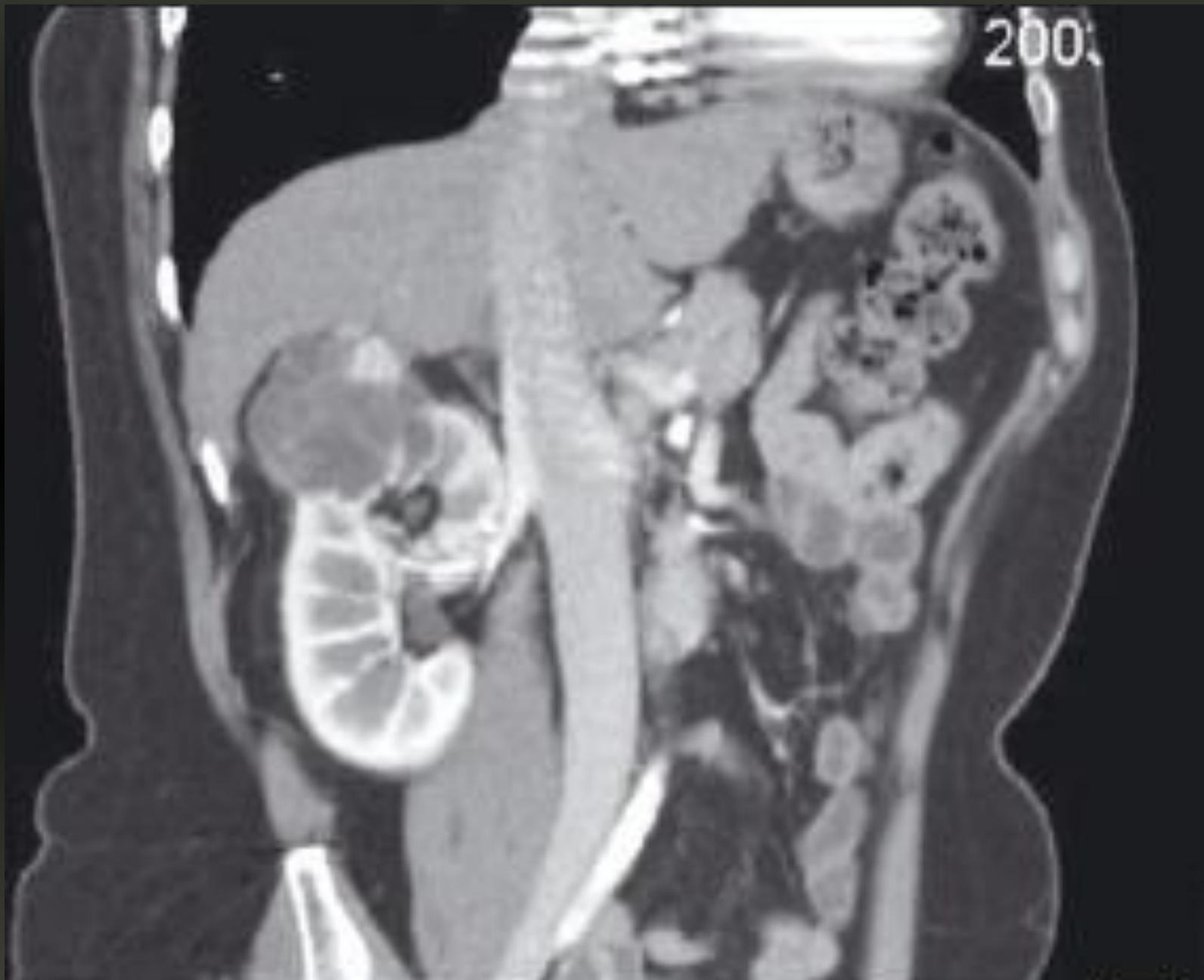

# Диагностика:



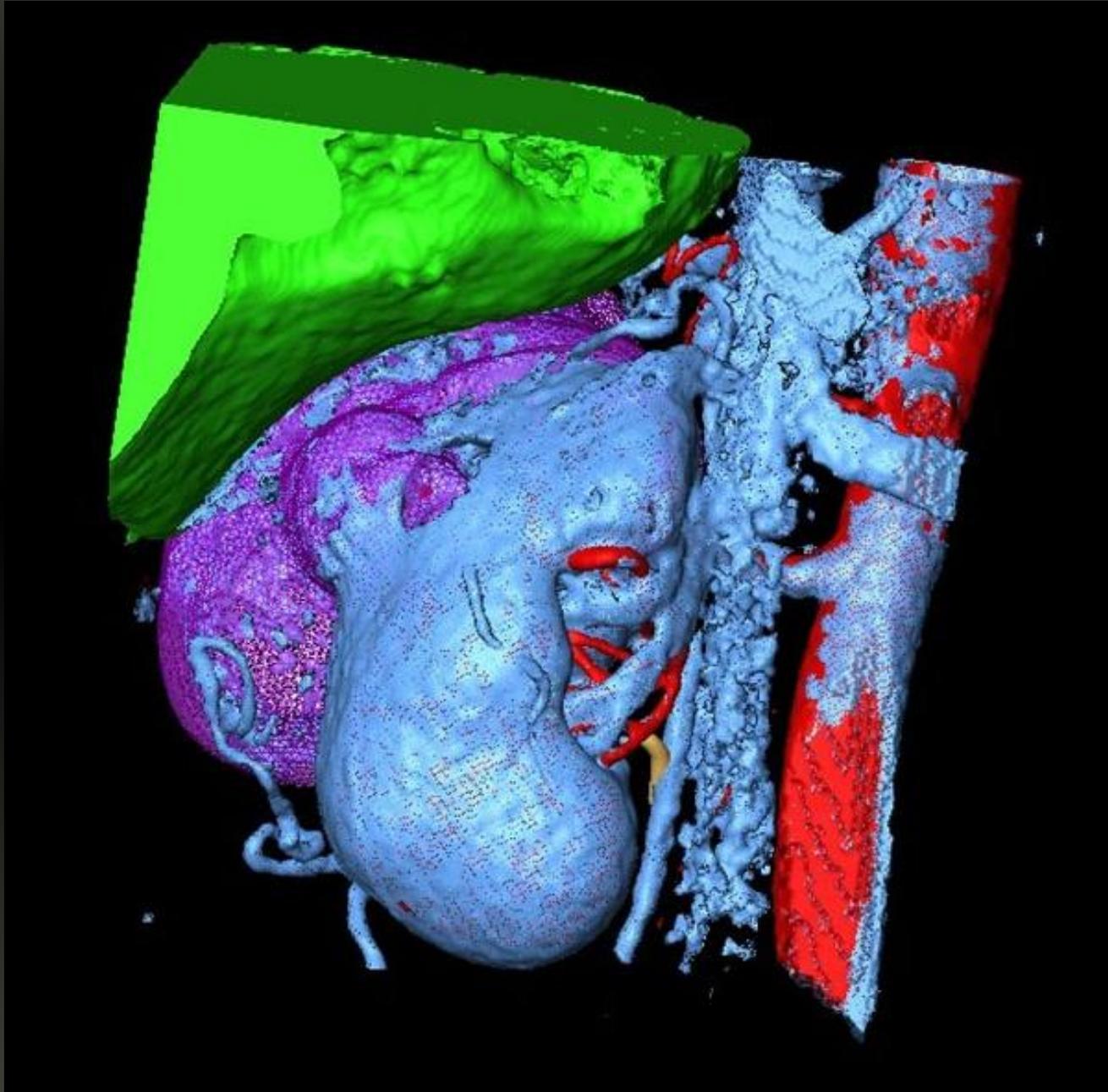

# Хирургическое лечение:

