

Мышечная система человека

Карман Е.К.

Пособие по курсу «Анатомия человека» для студентов
биологического факультета специальностей 1-31 01 01
«Биология» и 1-33 01 01 «Биоэкология»

Минск, БГУ

СОДЕРЖАНИЕ

- Мышцы головы
- Мышцы шеи
- Мышцы спины
- Мышцы груди
- Мышцы живота
- Мышцы пояса верхних конечностей
- Мышцы плеча
- Мышцы предплечья
- Мышцы кисти
- Мышцы таза
- Мышцы бедра
- Мышцы голени
- САМОКОНТРОЛЬ

Мышцы головы

Жевательные мышцы



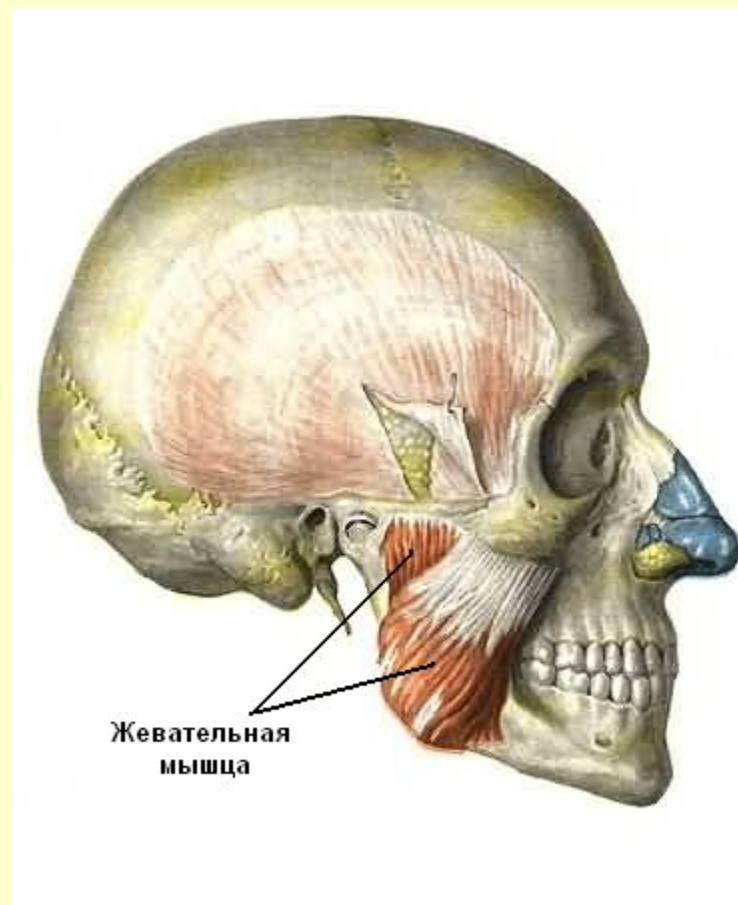

См. продолжение

Мышцы головы

Жевательные мышцы



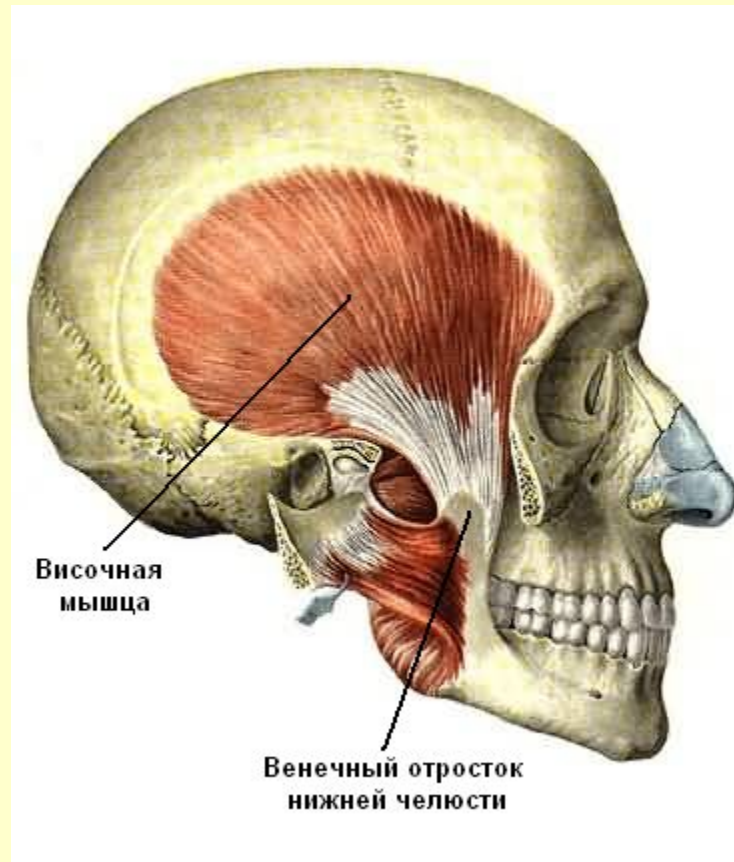

См. продолжение

Мышцы головы

Жевательные мышцы



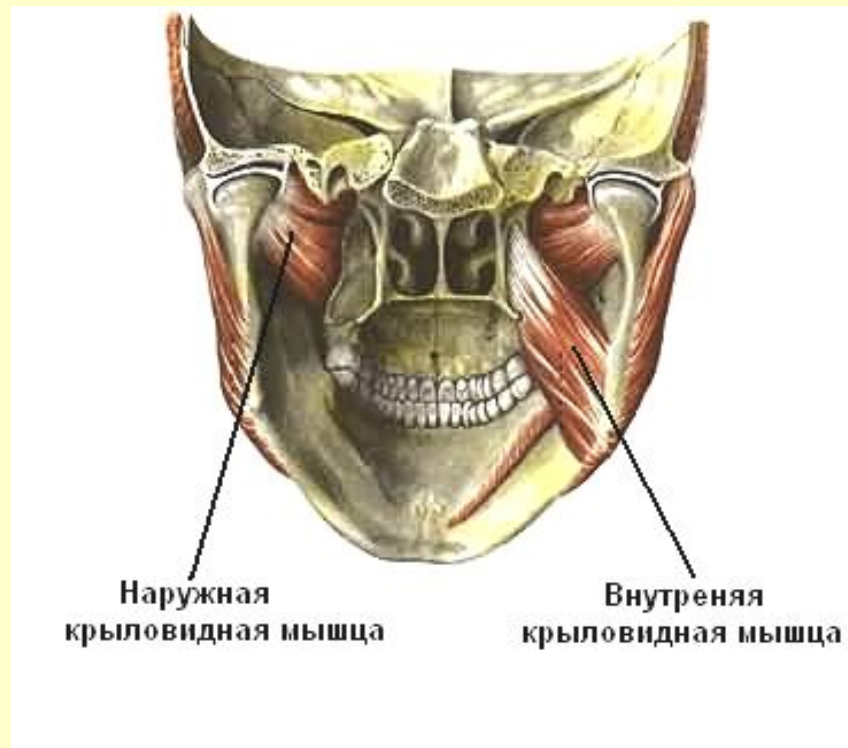

См. продолжение

Мышцы головы

Мимические мышцы



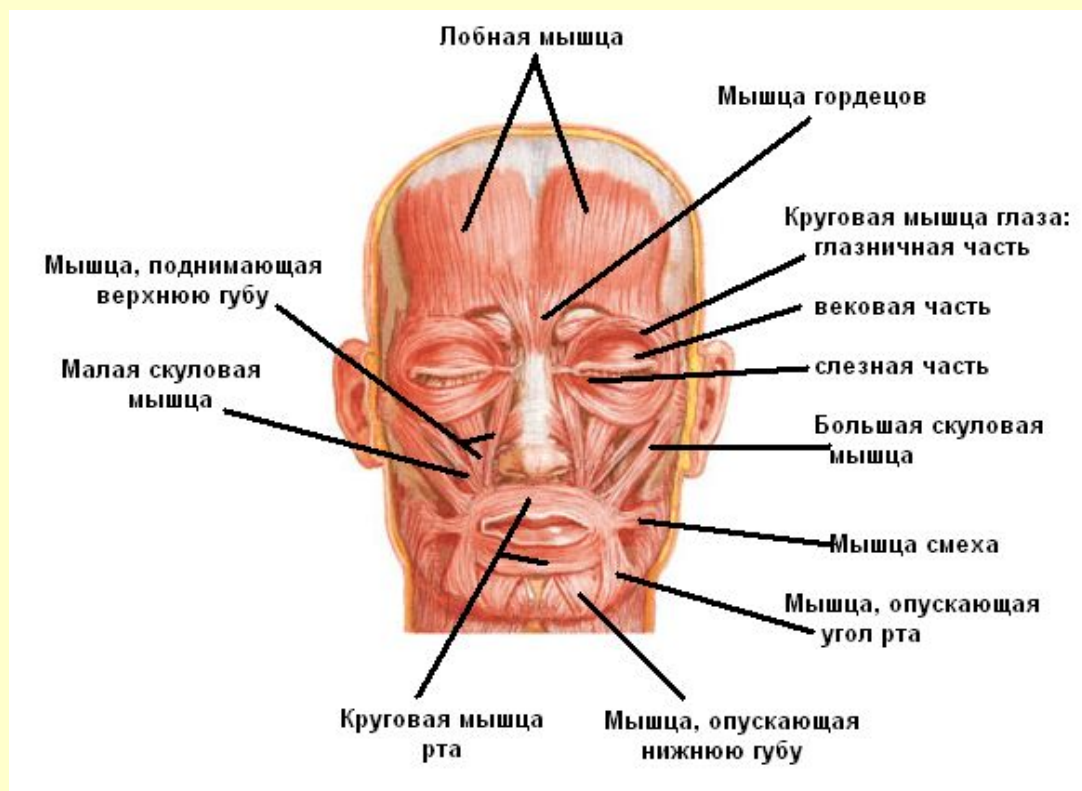

[Вернуться в содержание](#)

Мышцы шеи

Поверхностный слой

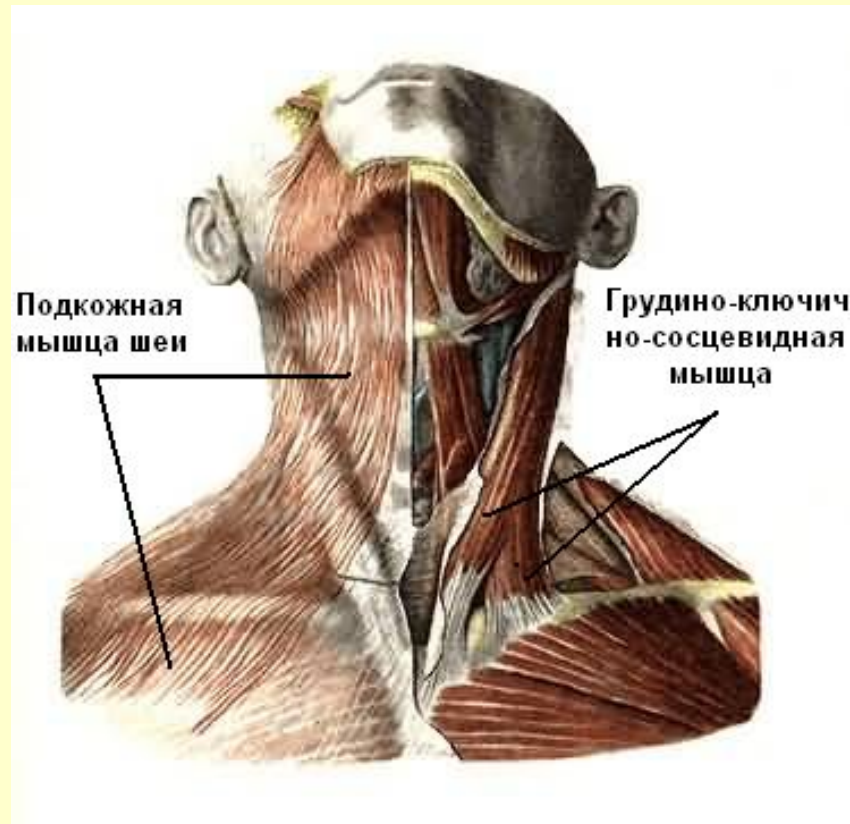

См. продолжение

Мышцы шеи

Средний слой

(мышцы , лежащие выше подъязычной кости)

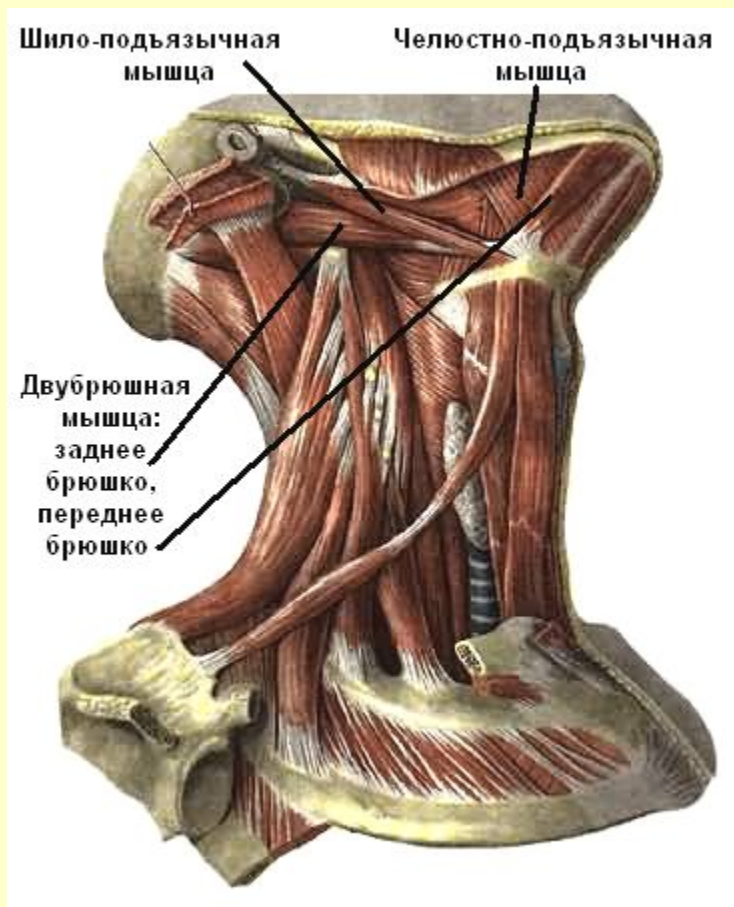

См. продолжение

Мышцы шеи

Средний слой

(мышцы , лежащие ниже подъязычной кости)



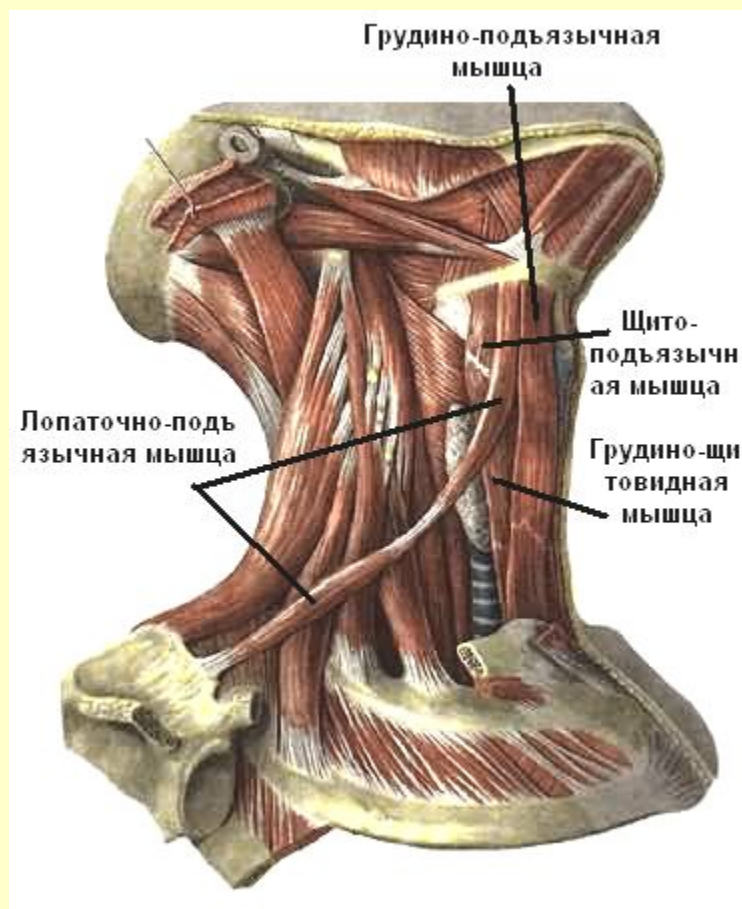

См. продолжение

Мышцы шеи

Глубокий слой



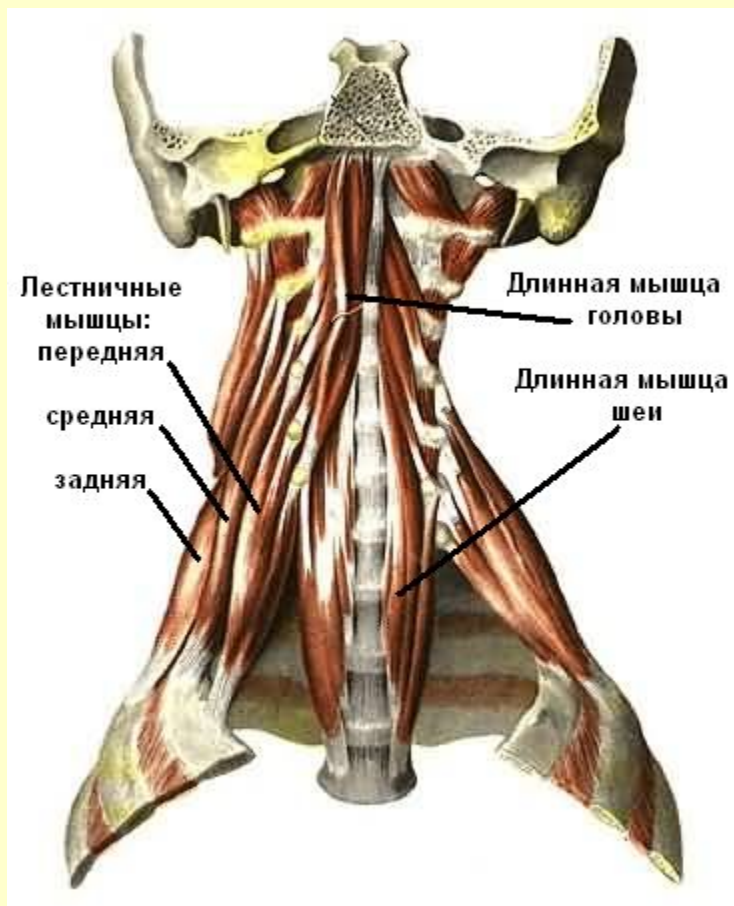

[Вернуться в содержание](#)

Мышцы спины

Поверхностный слой



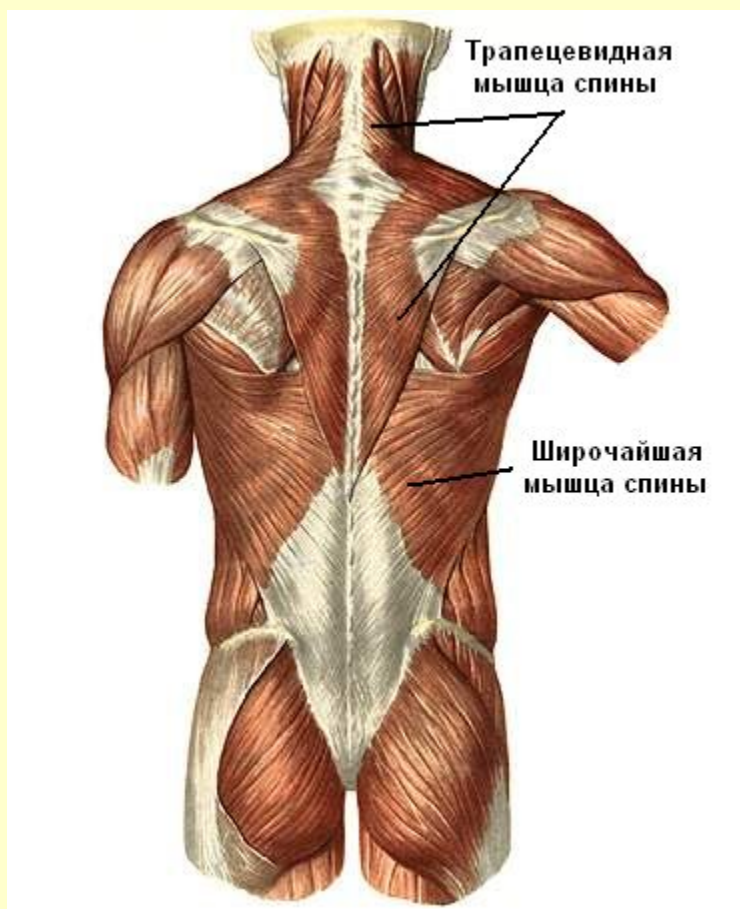

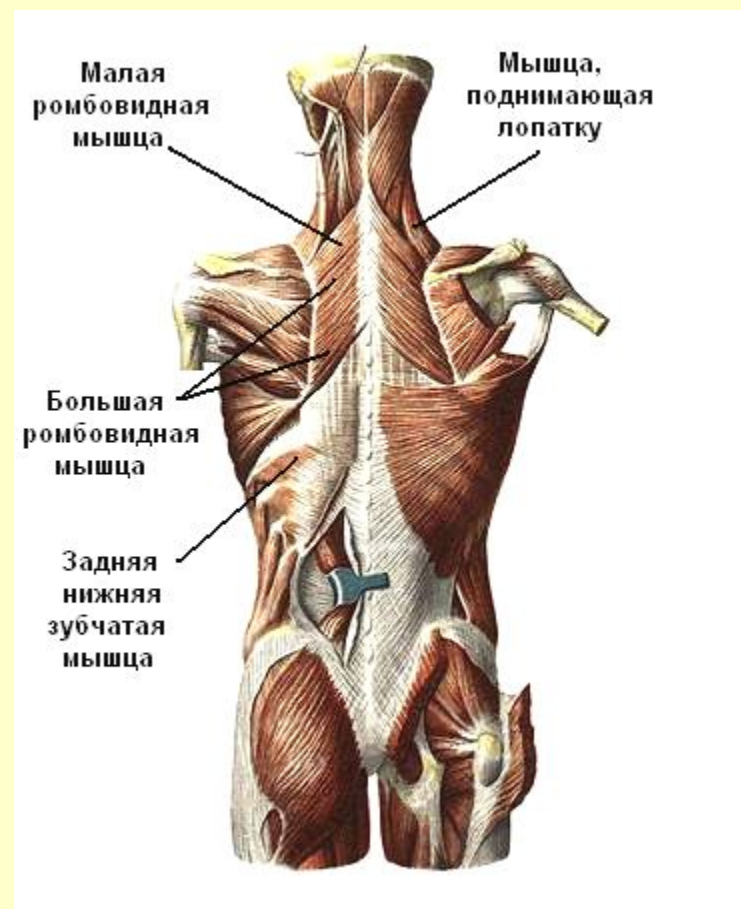

См. продолжение

Мышцы спины

Поверхностный слой

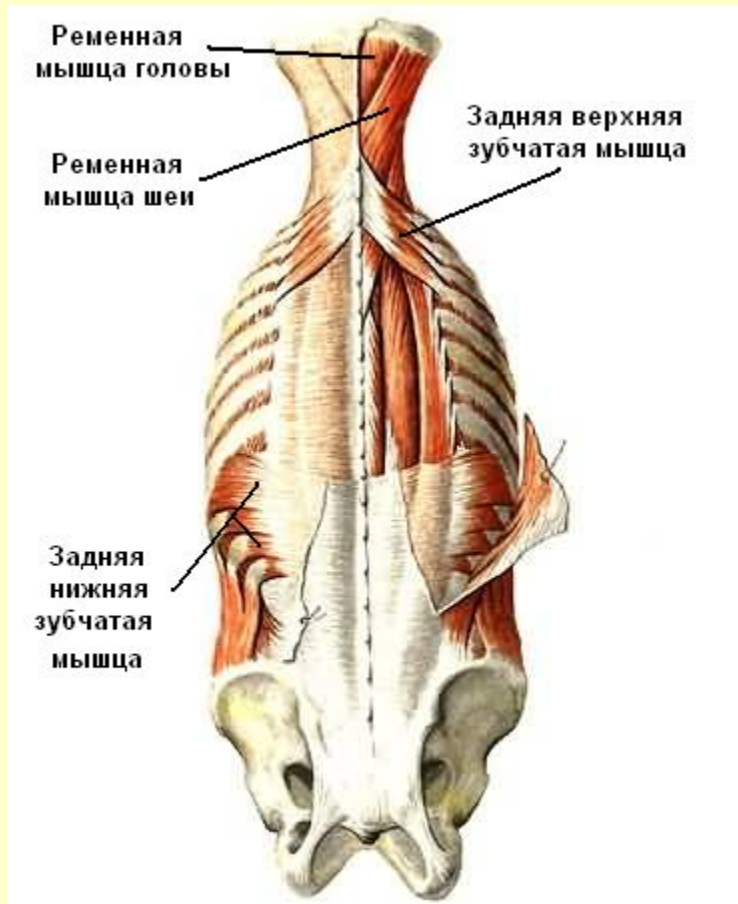

Глубокий слой



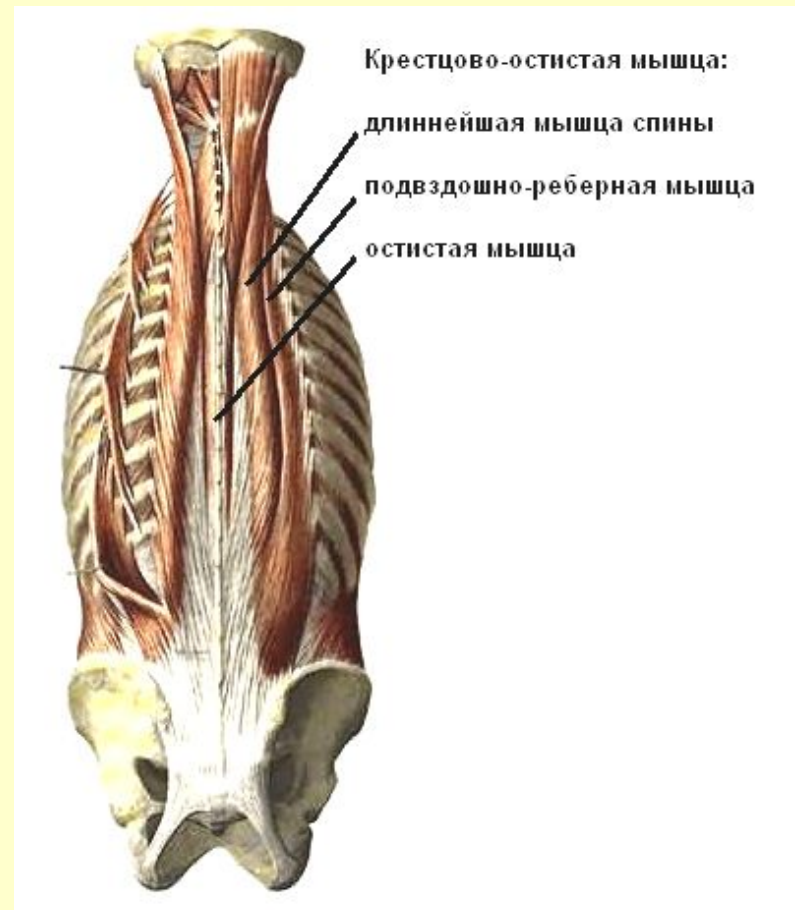

[Вернуться в содержание](#)

Мышцы груди



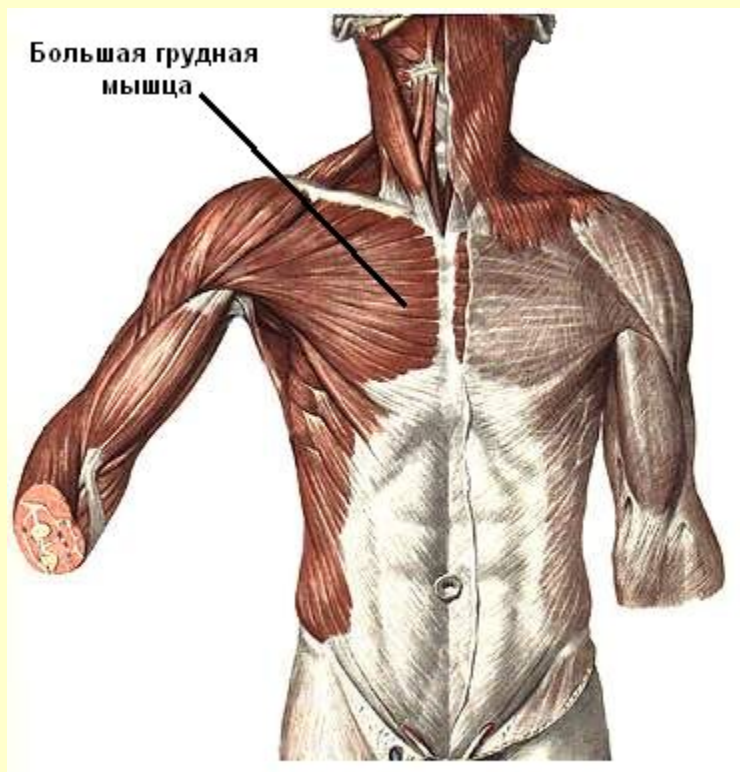

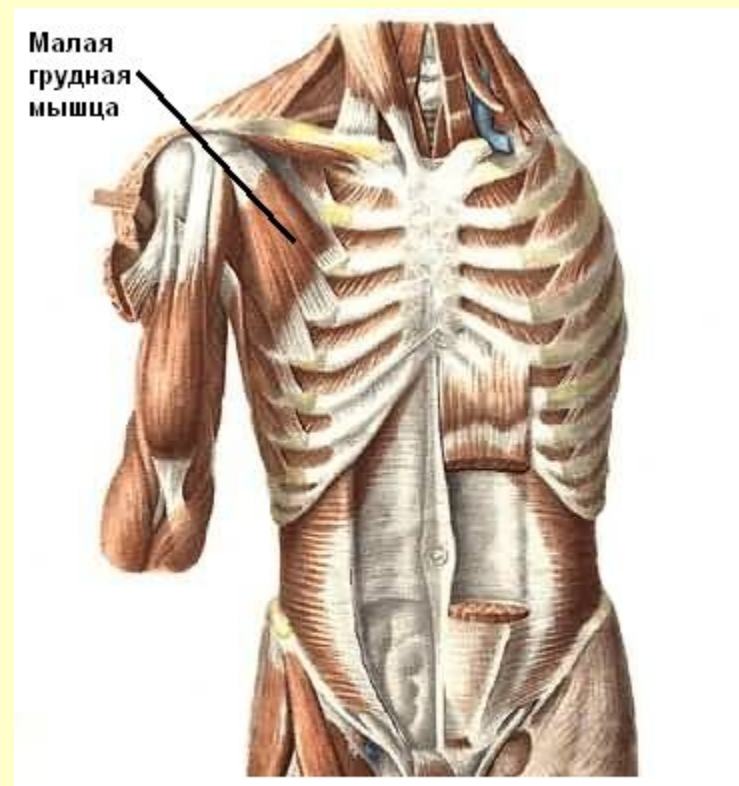

См. продолжение

Мышцы груди

Передняя зубчатая мышца



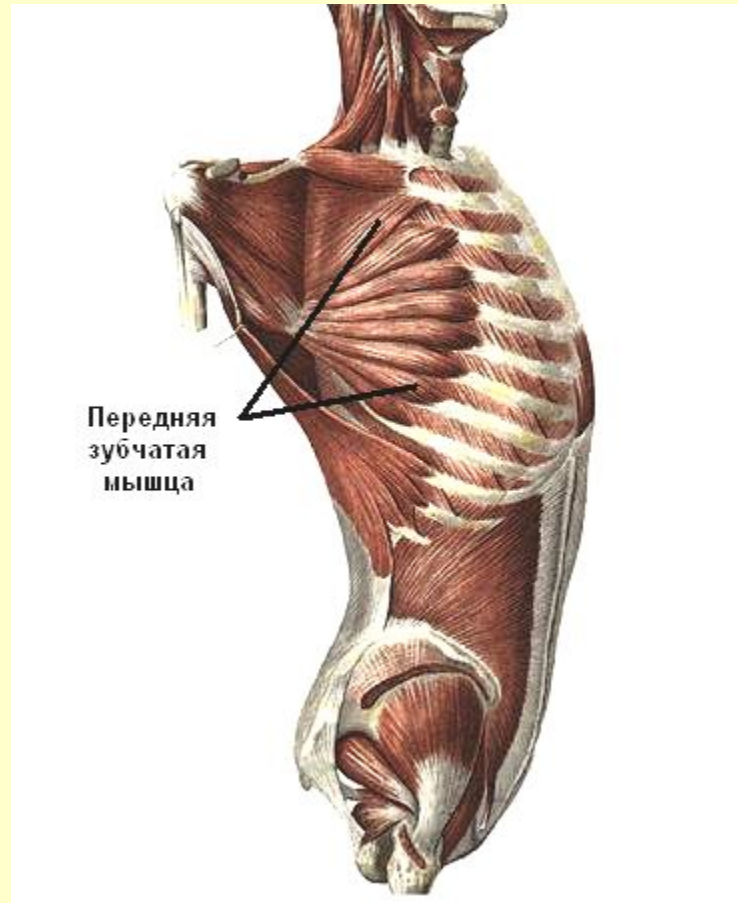

См. продолжение

Собственные мышцы груди



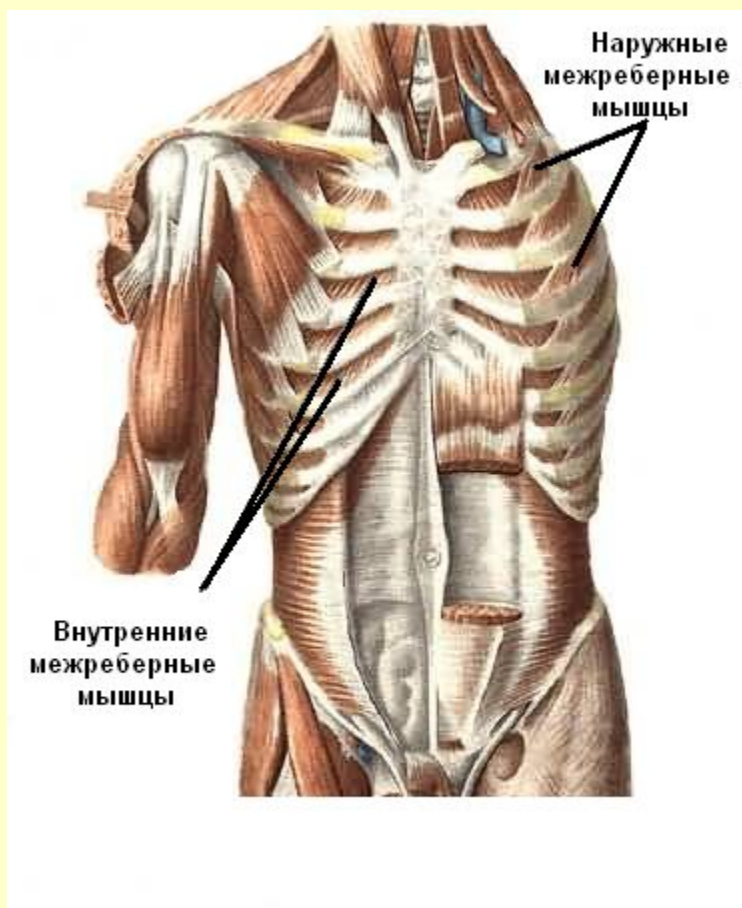

Диафрагма



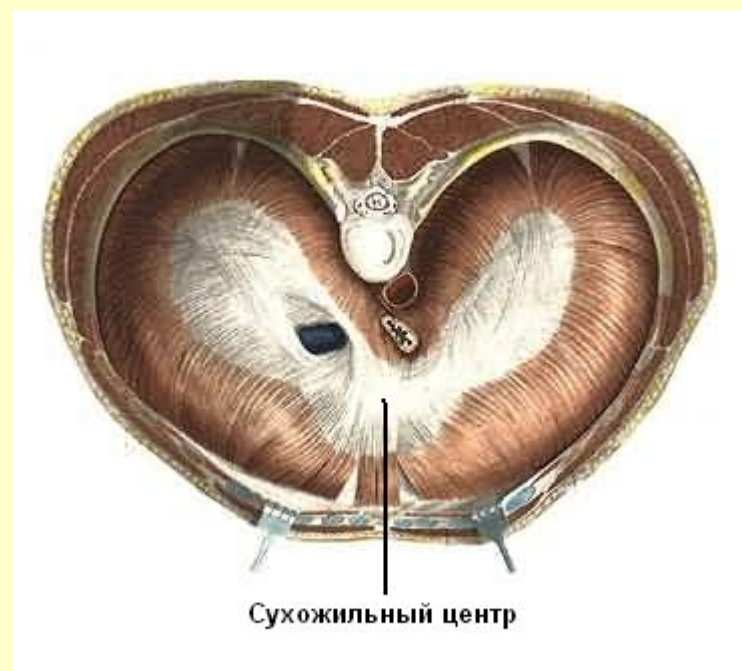

[Вернуться в содержание](#)

Мышцы живота

Передняя стенка



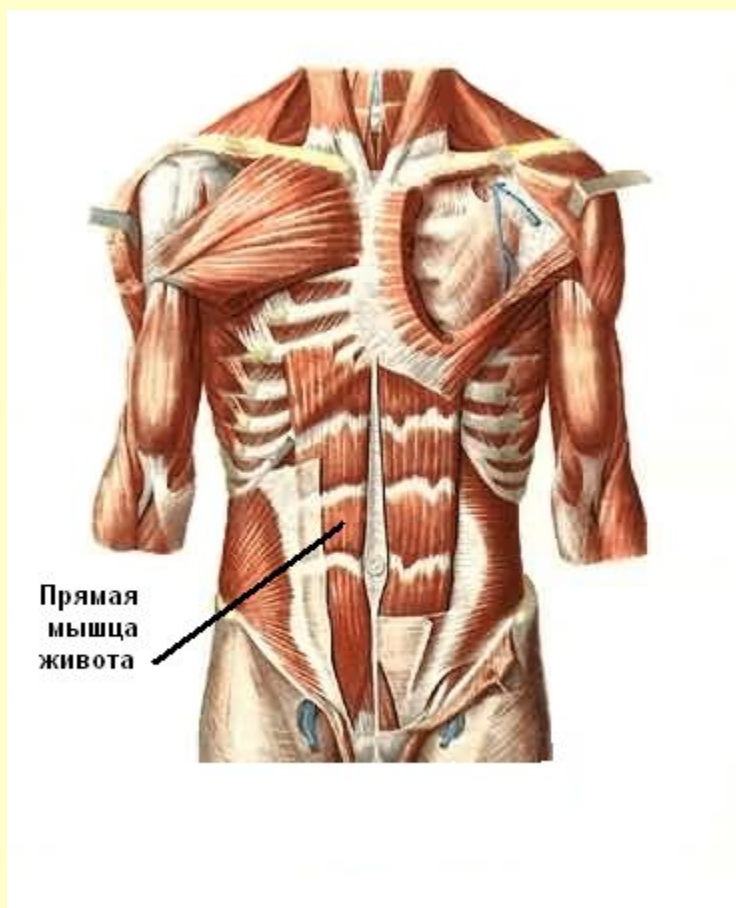

Мышцы живота

Боковая стенка



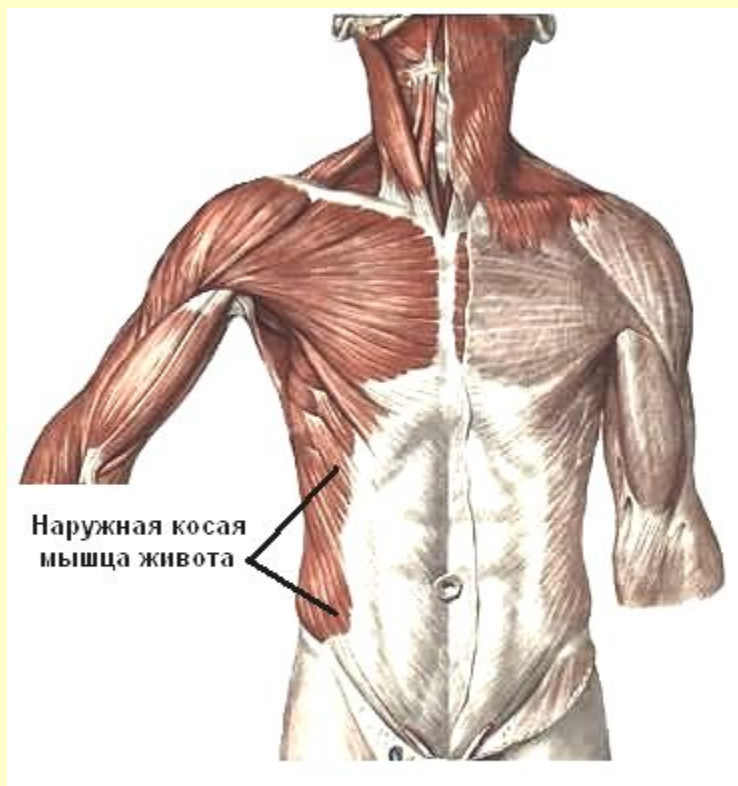

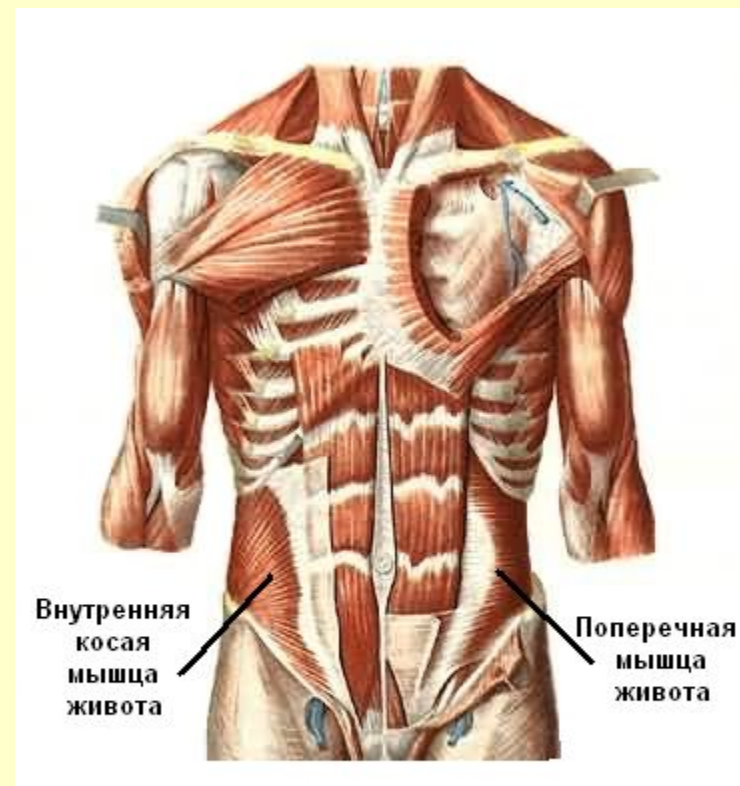

См. продолжение

Мышцы живота

Задняя стенка



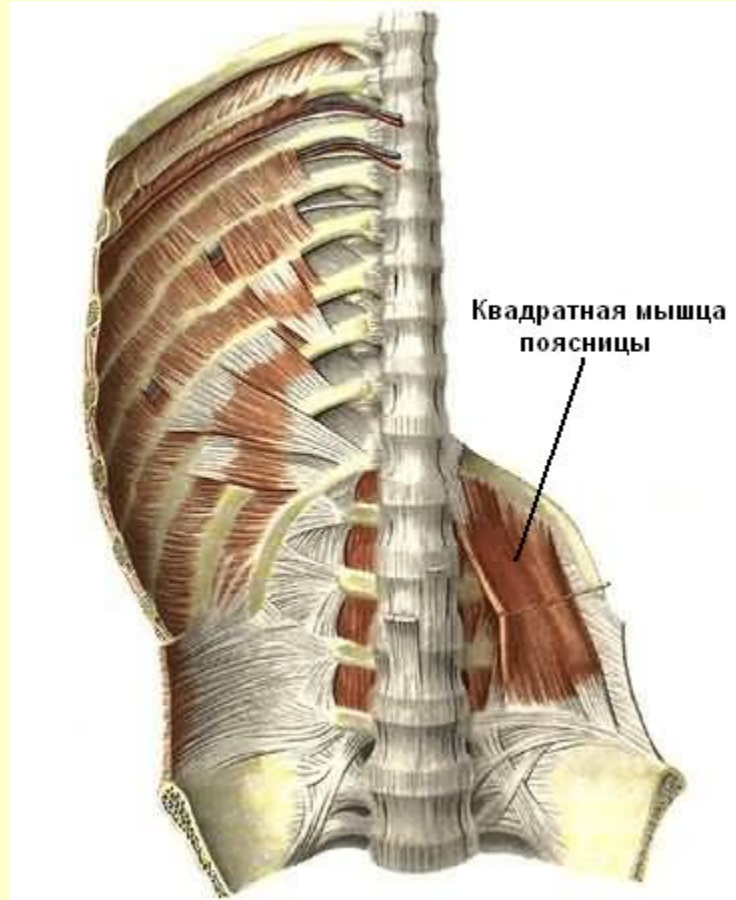

[Вернуться в содержание](#)

Мышцы пояса верхних конечностей

Дельтовидная мышца



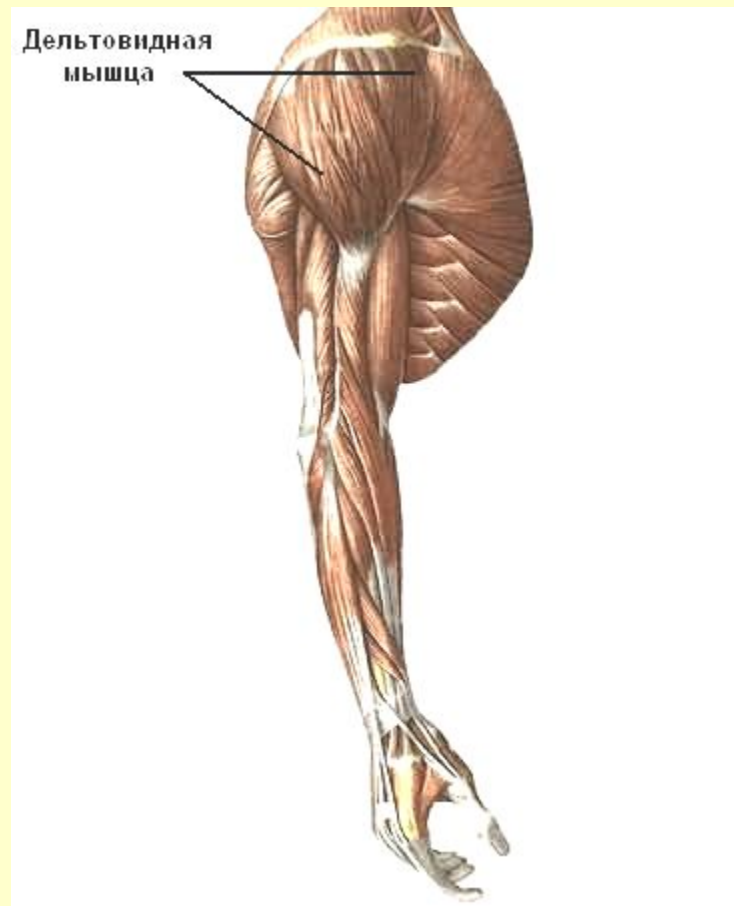

См. продолжение

Мышцы пояса верхних конечностей



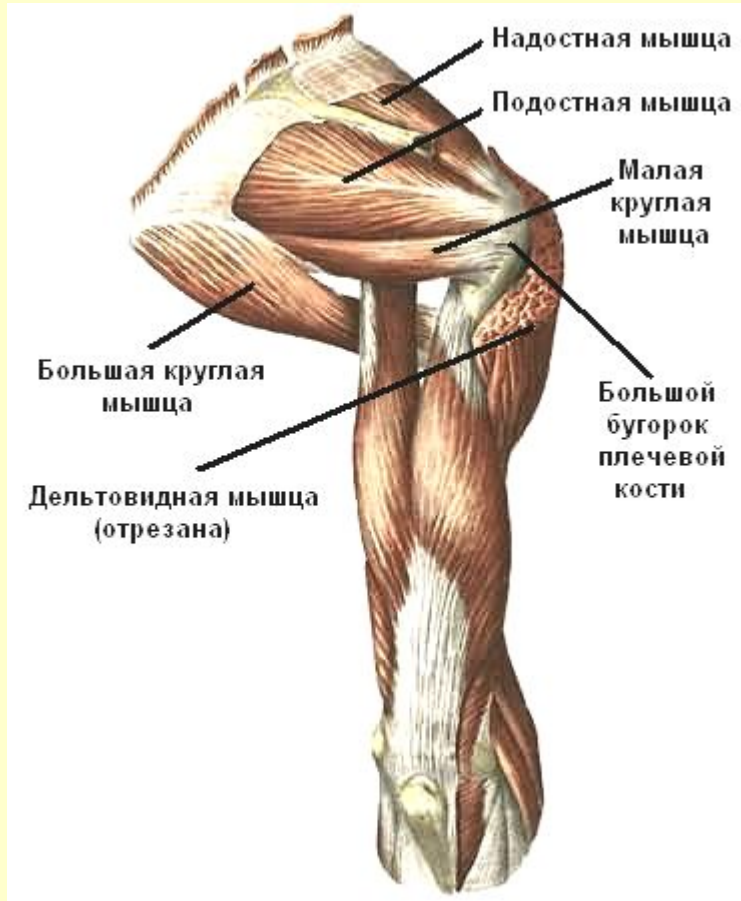

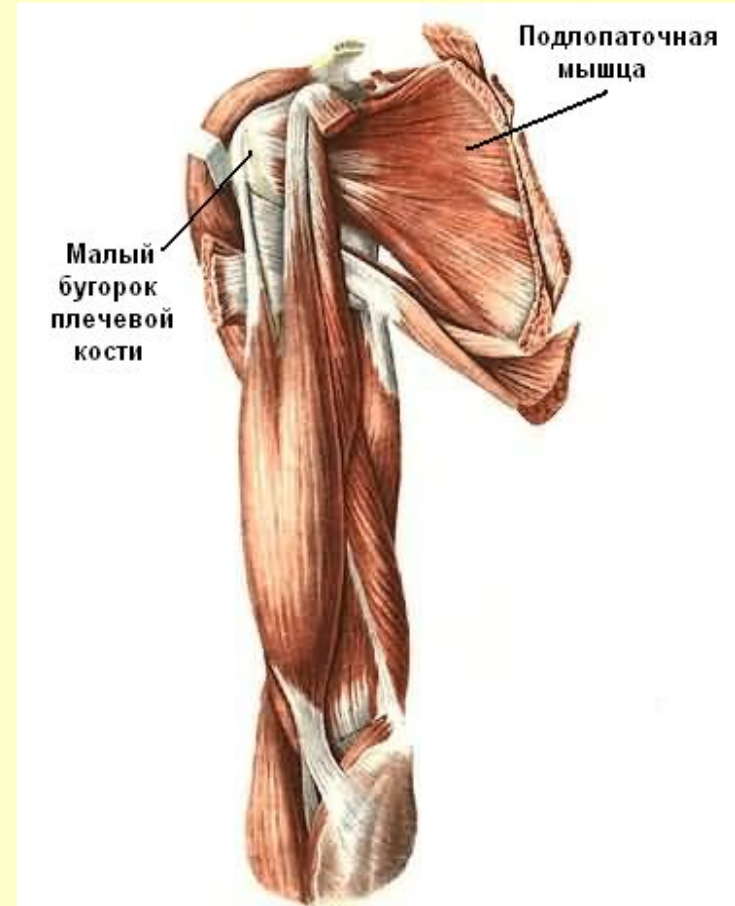

[Вернуться в содержание](#)

Мышцы плеча

Передняя группа



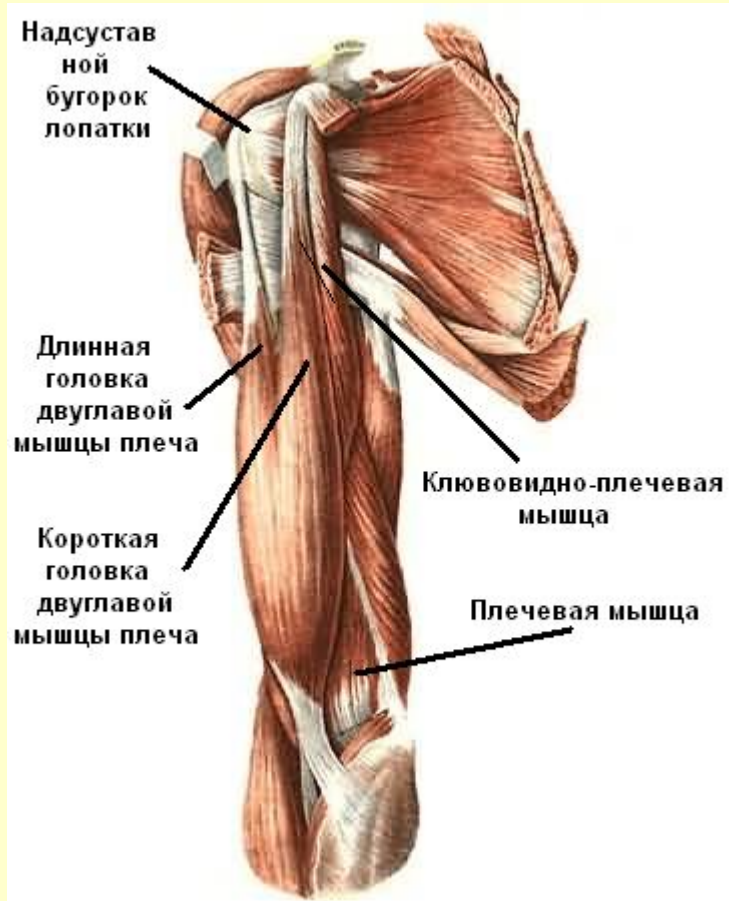

Задняя группа



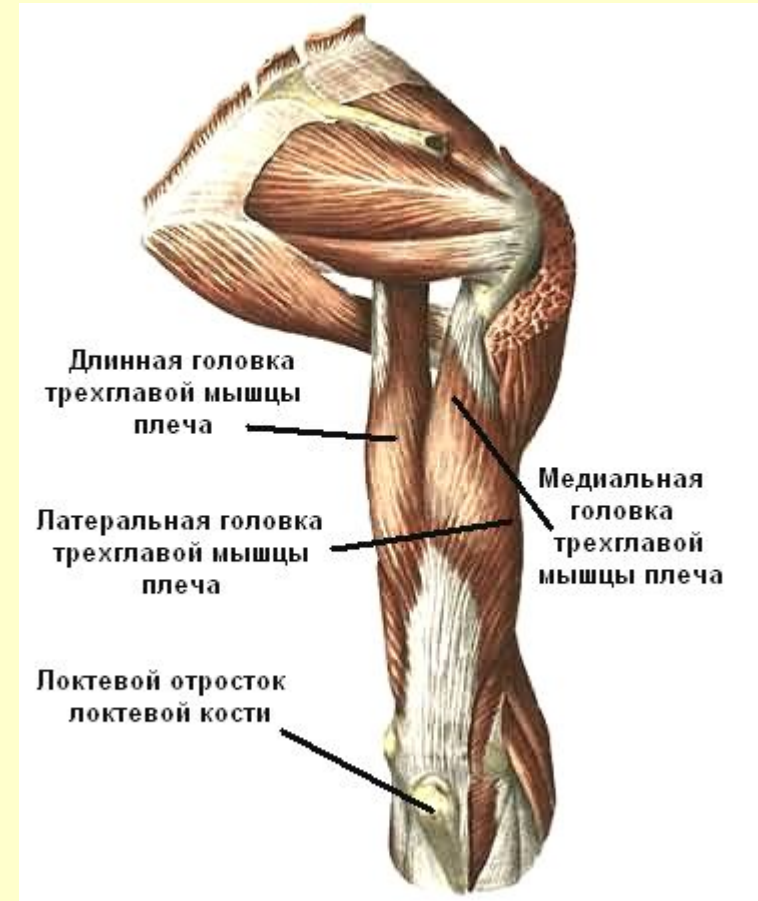

[Вернуться в содержание](#)

Мышцы предплечья

Передняя группа

Поверхностный слой



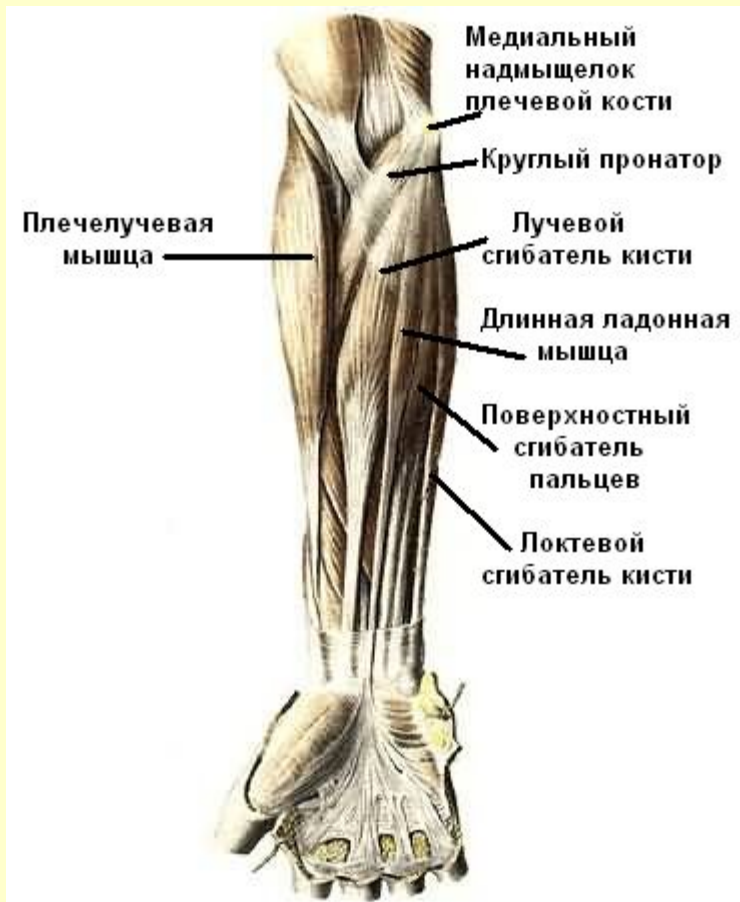

Глубокий слой

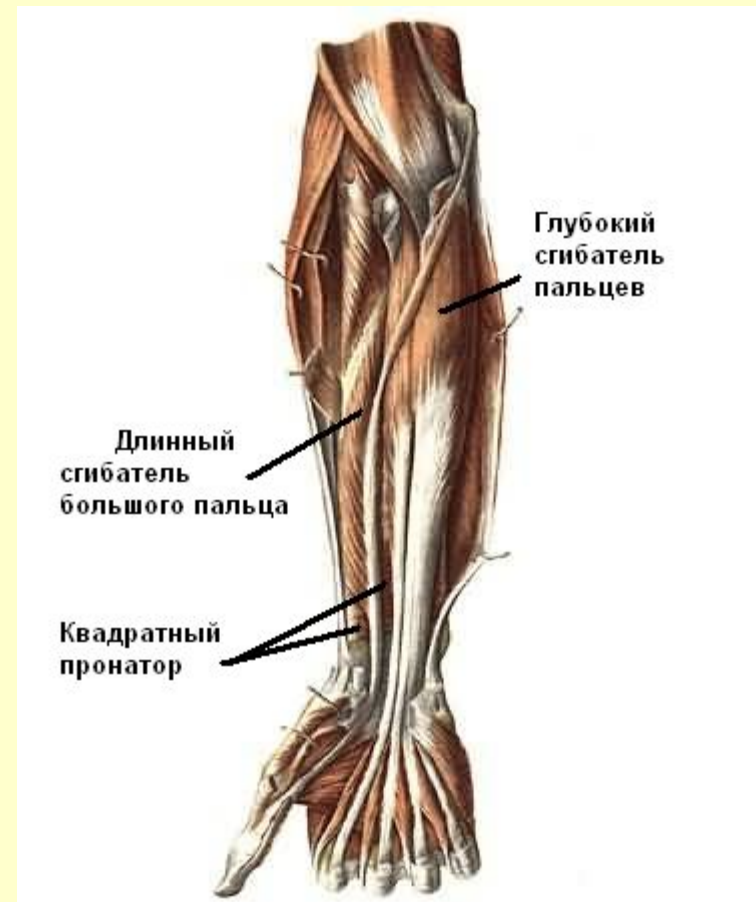

См. продолжение

Мышцы предплечья

Задняя группа

Поверхностный слой

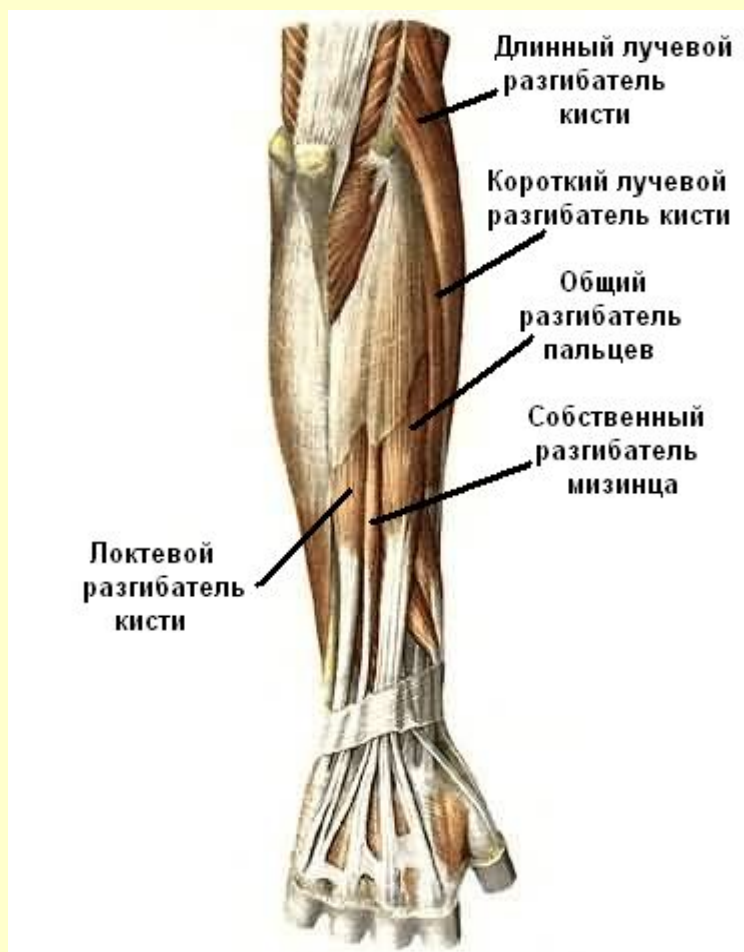

Глубокий слой



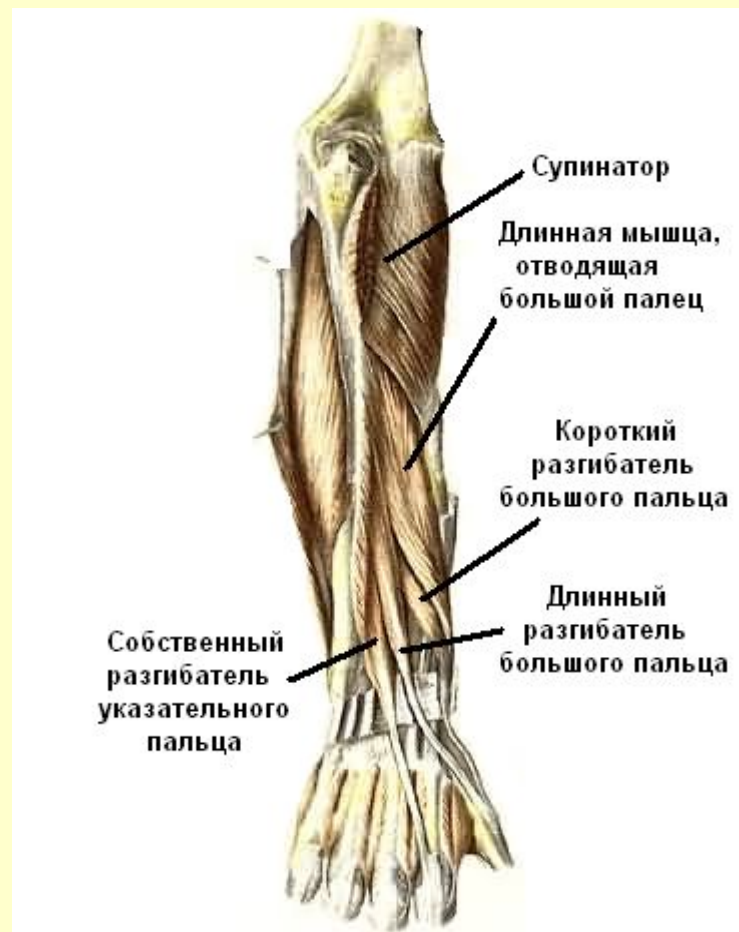

Мышцы кисти

Ладонная поверхность



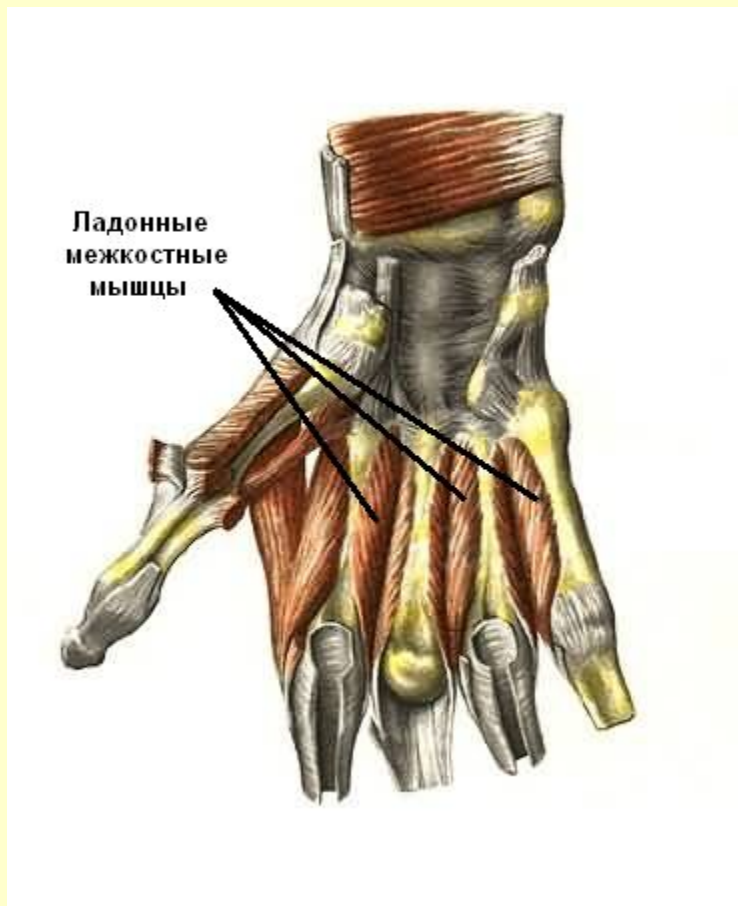

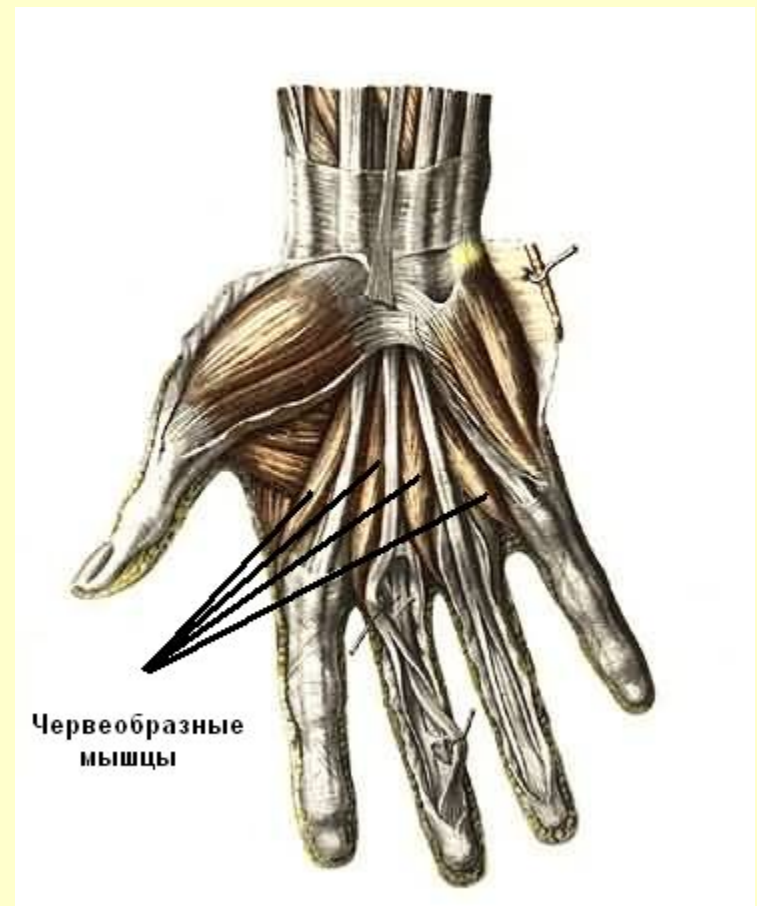

См. продолжение

Мышцы кисти

Тыльная поверхность



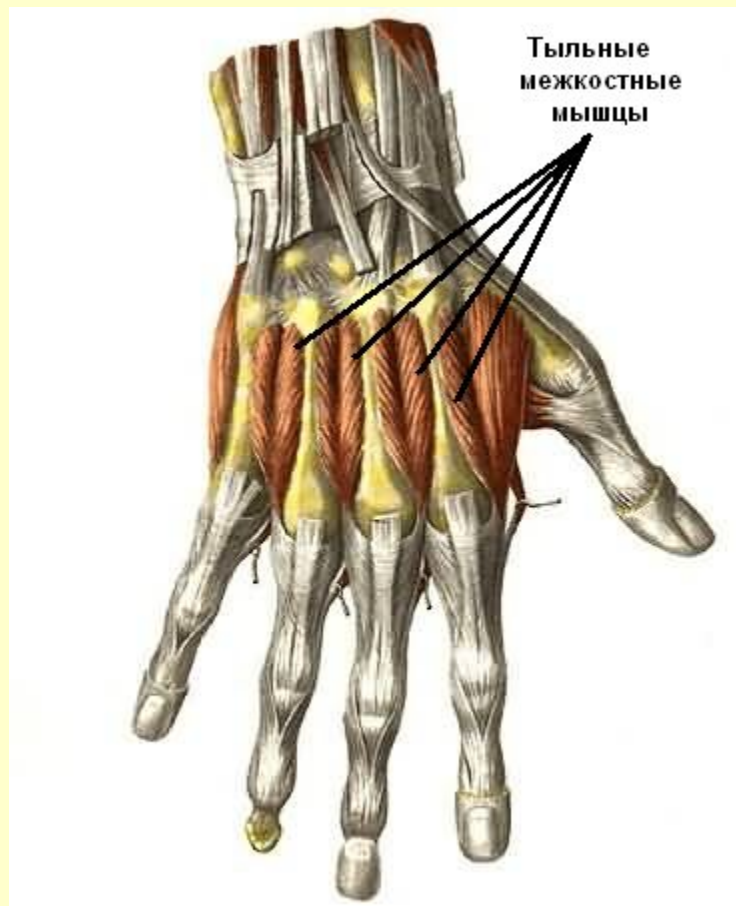

[Вернуться в содержание](#)

Мышцы таза



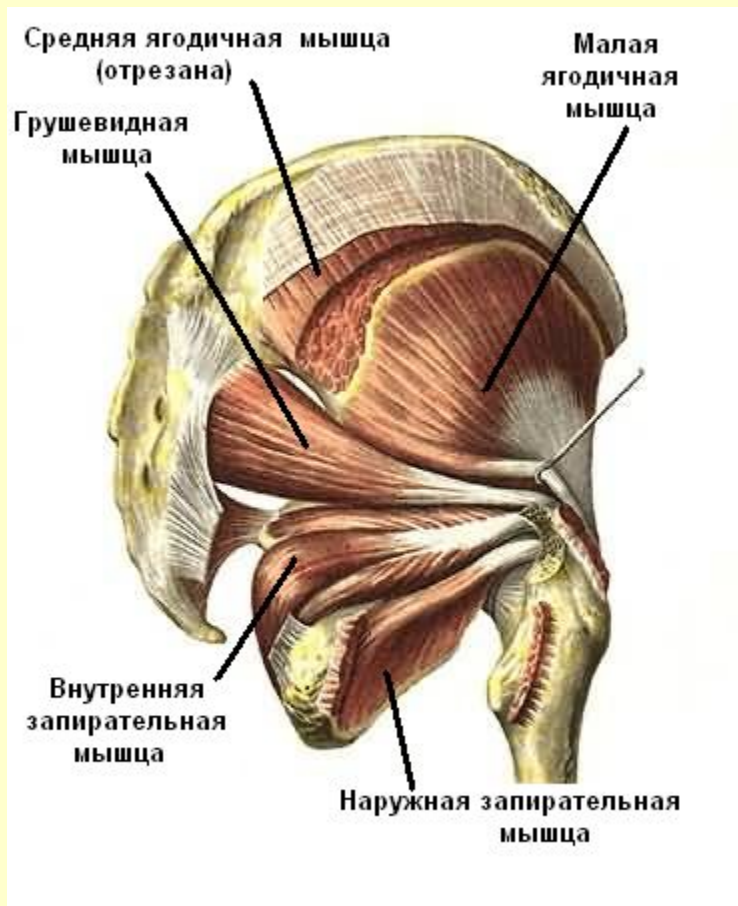

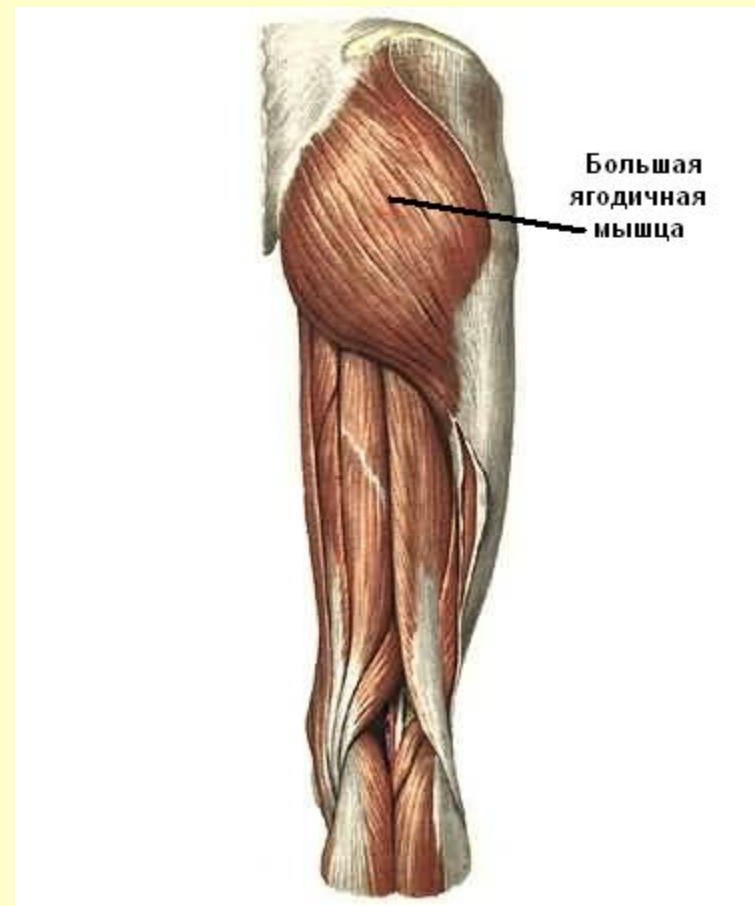

См. продолжение

Мышцы таза

Подвздошно-поясничная мышца



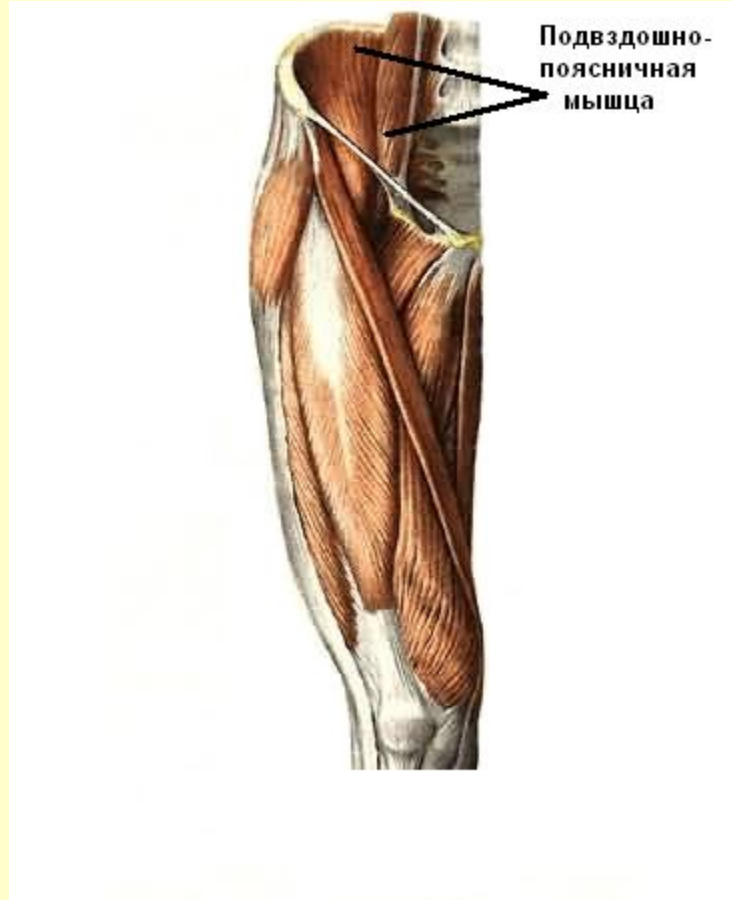

[Вернуться в содержание](#)

Мышцы бедра

Передняя группа



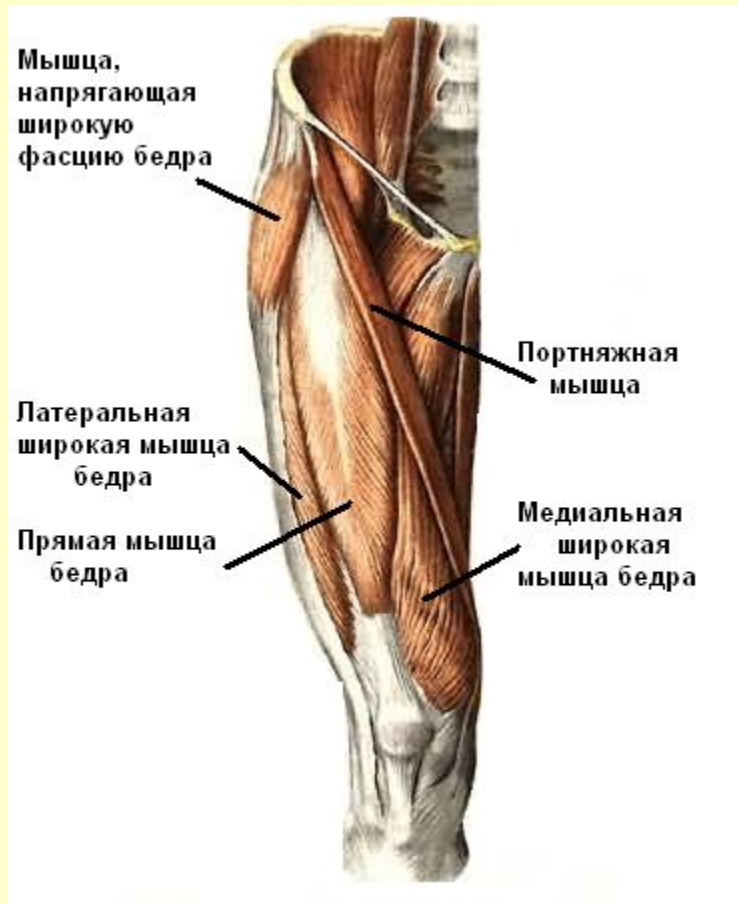

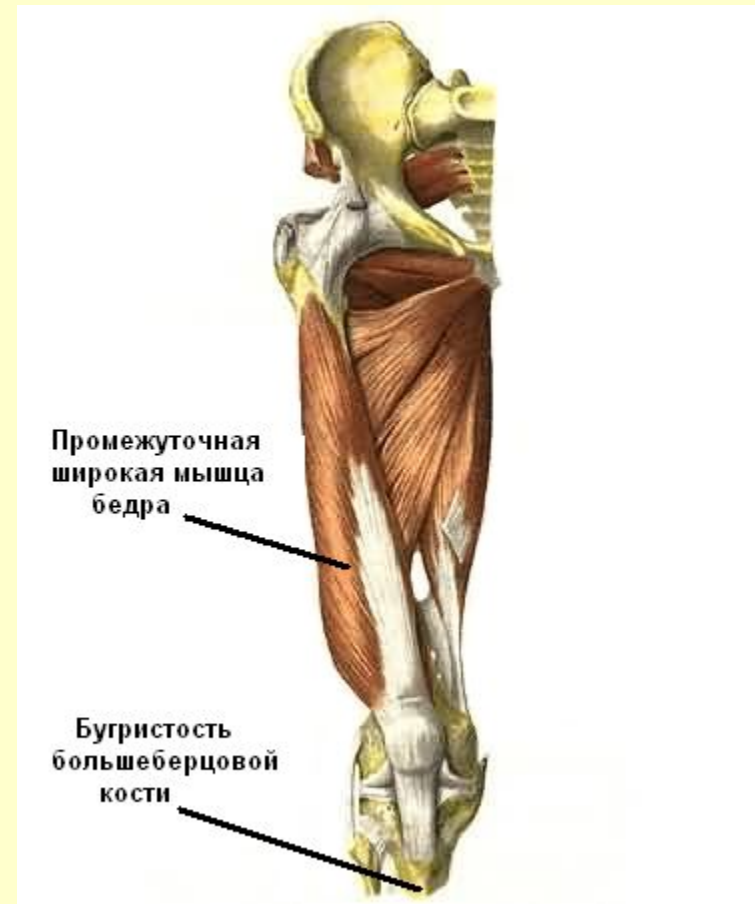

См. продолжение

Мышцы бедра

Задняя группа



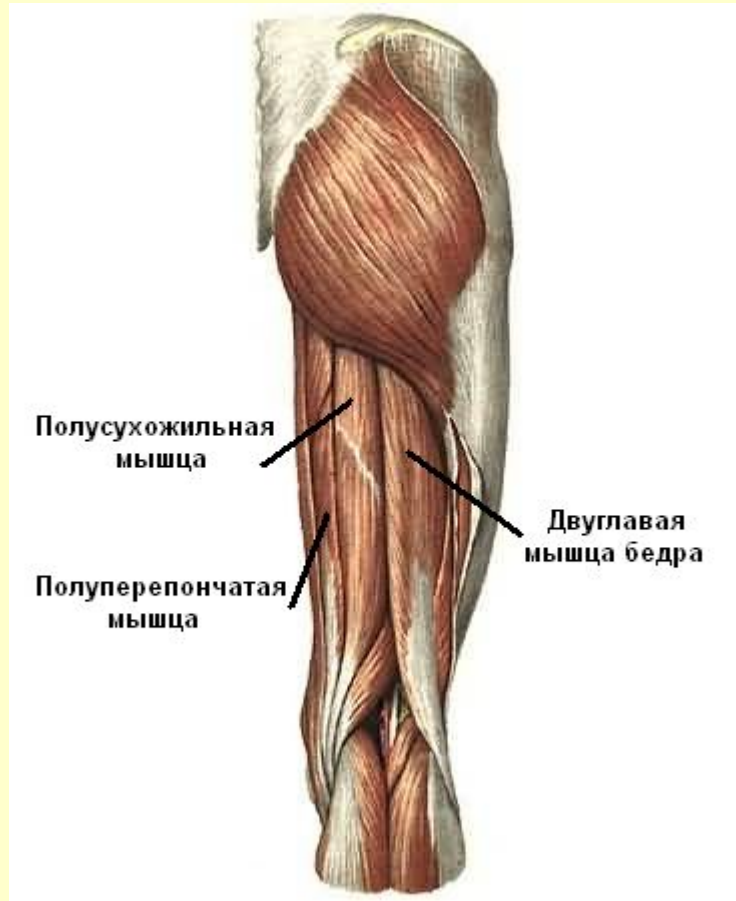

См. продолжение

Мышцы бедра

Медиальная группа



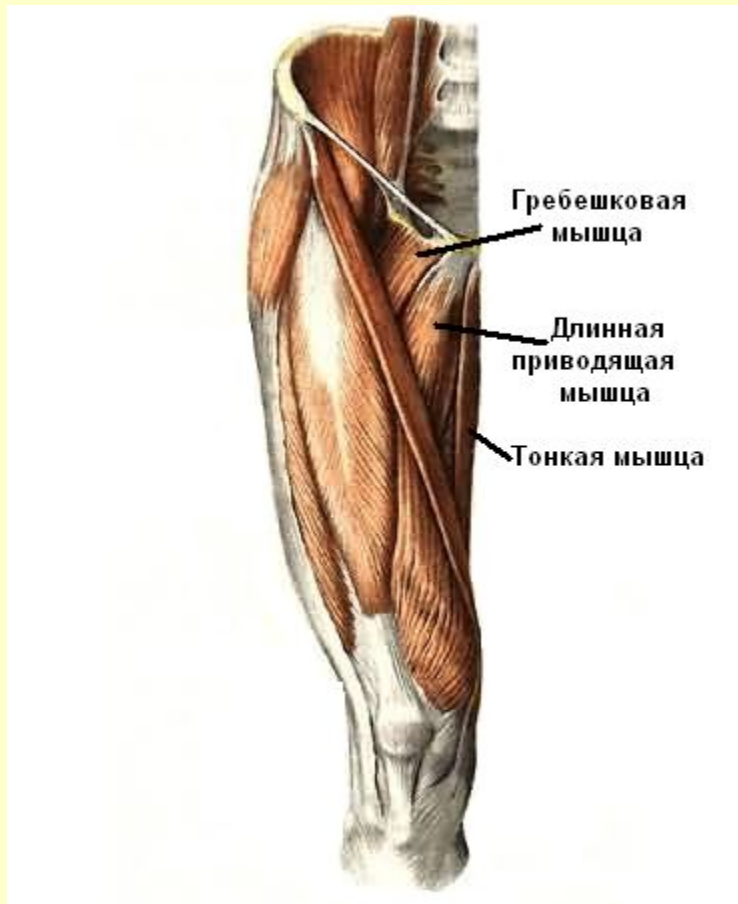

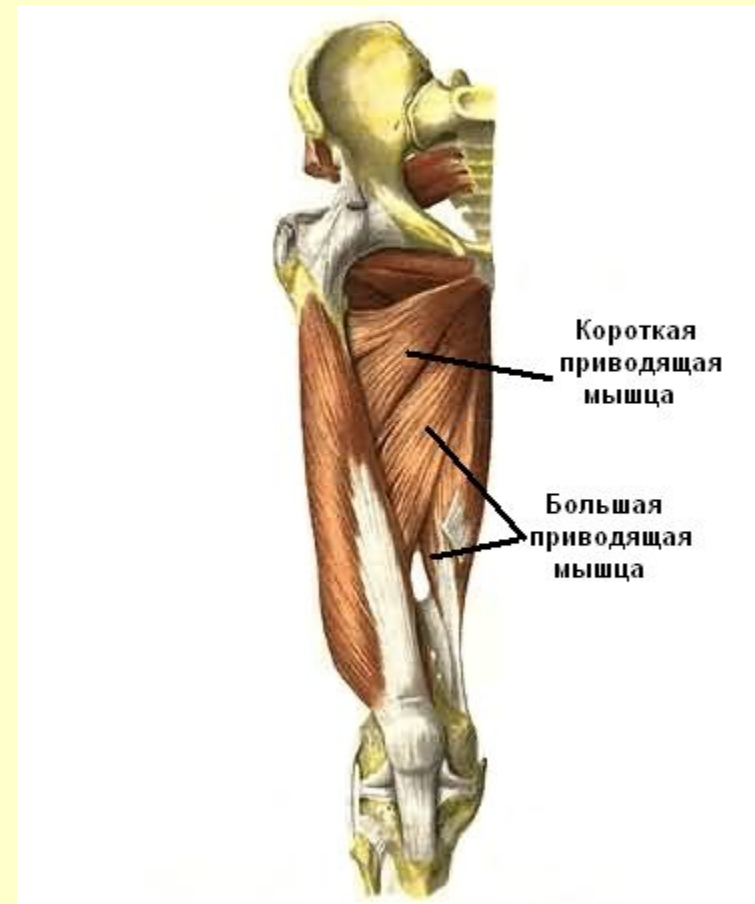

[Вернуться в содержание](#)

Мышцы голени

Передняя группа



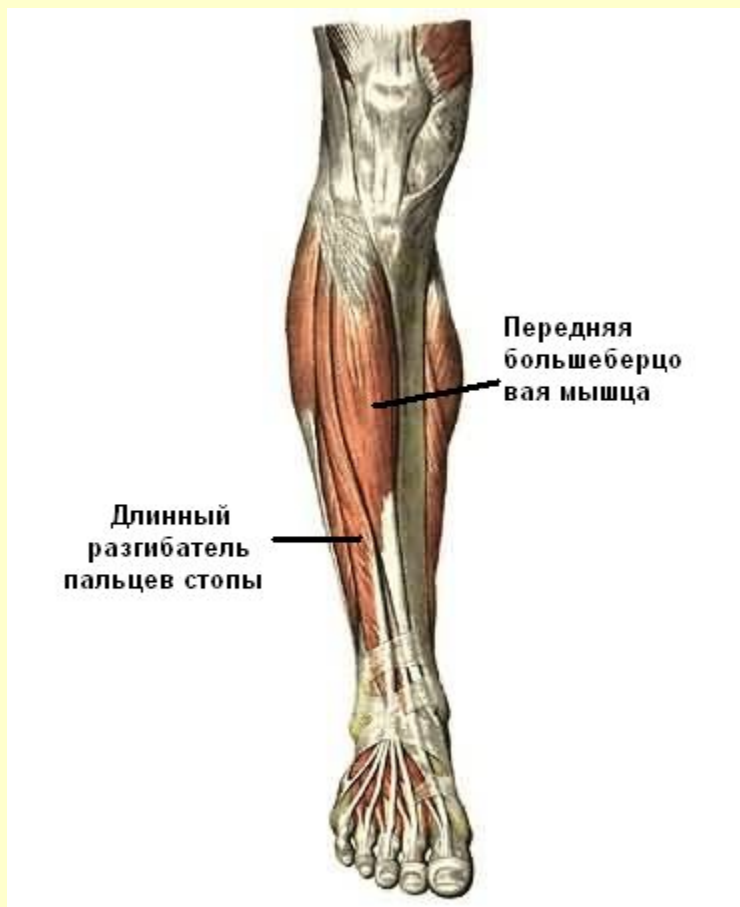

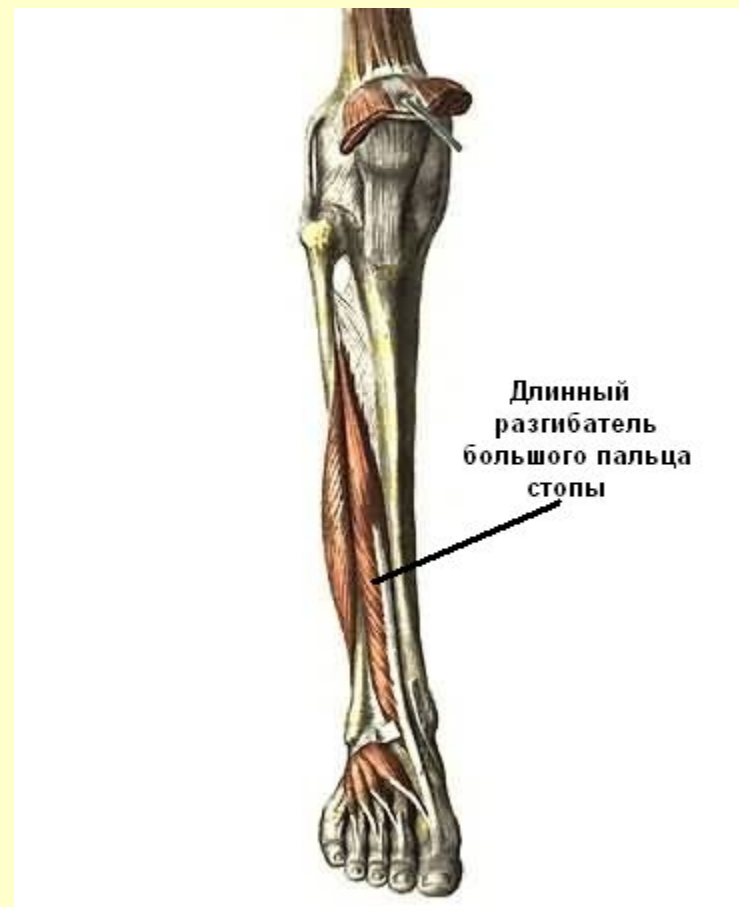

См. продолжение

Мышцы голени

Задняя группа



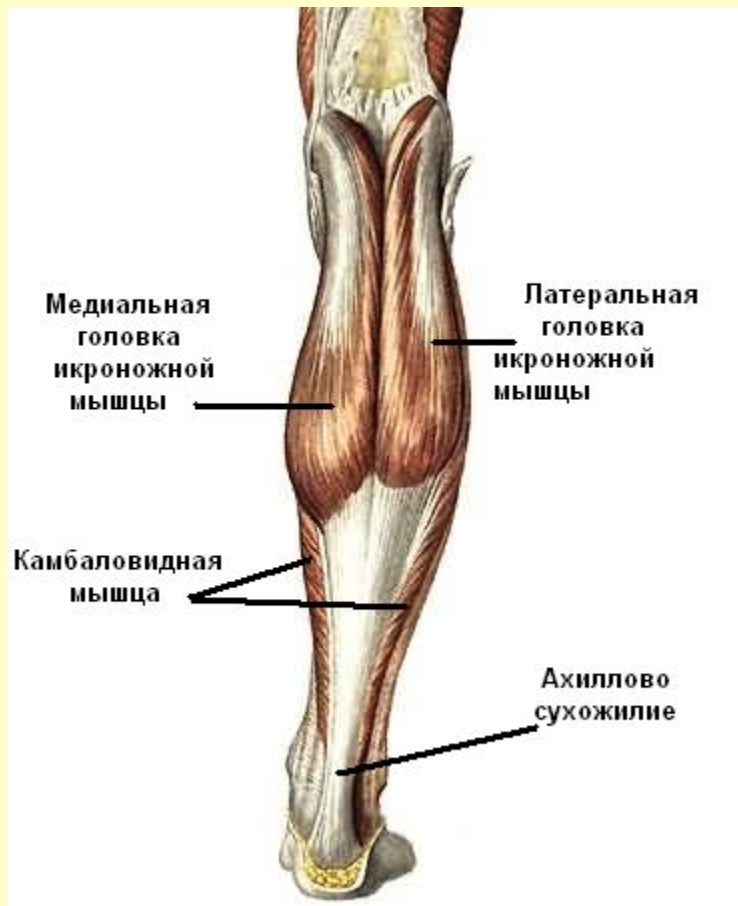

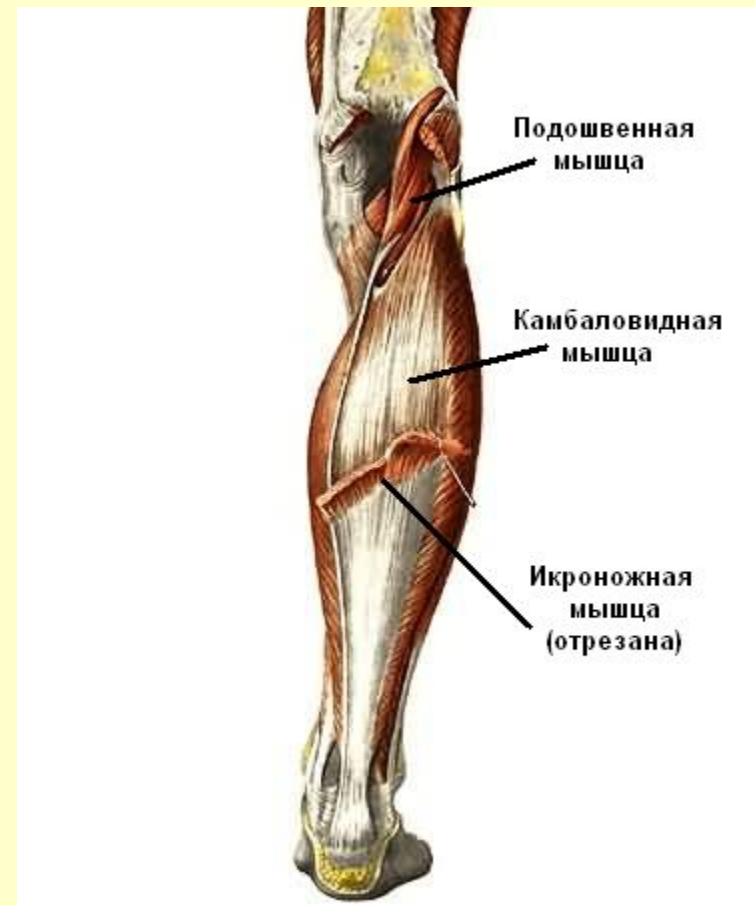

См. продолжение

Мышцы голени

Задняя группа



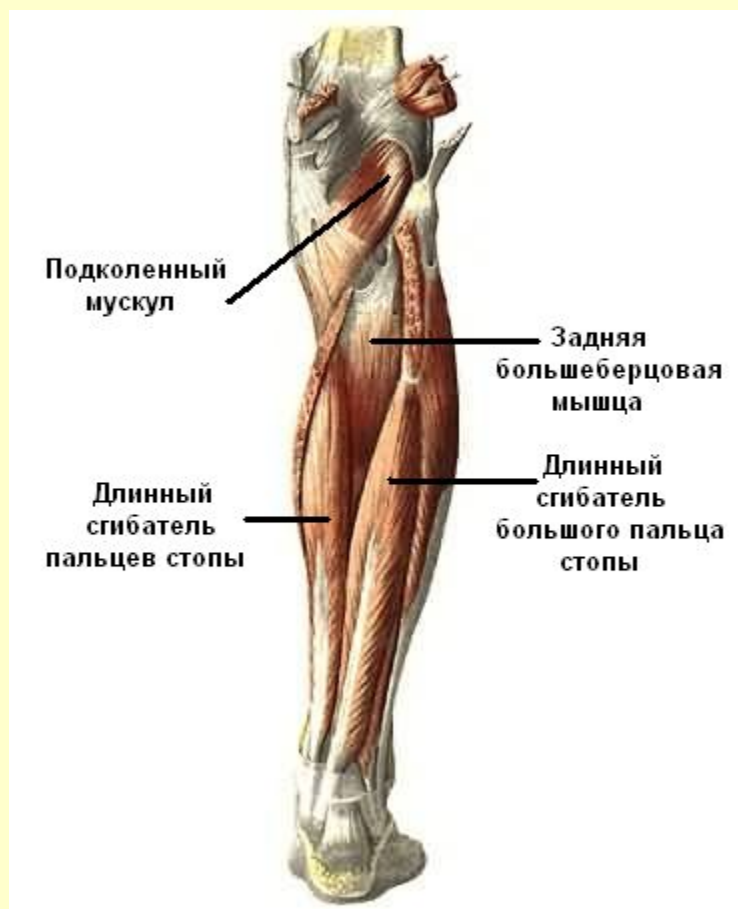

См. продолжение

Мышцы голени

Латеральная группа



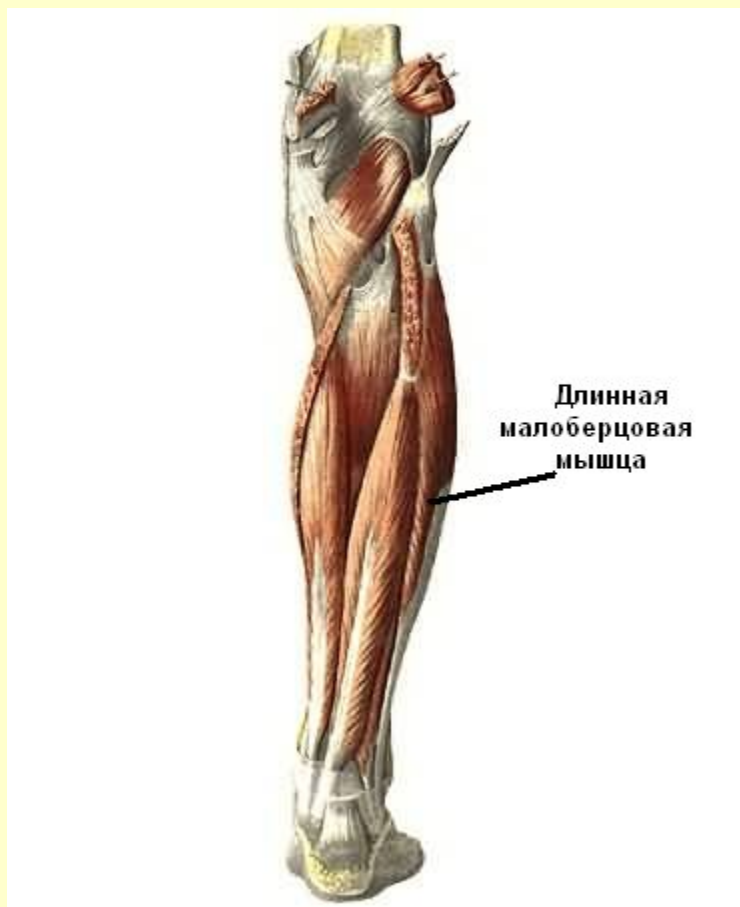

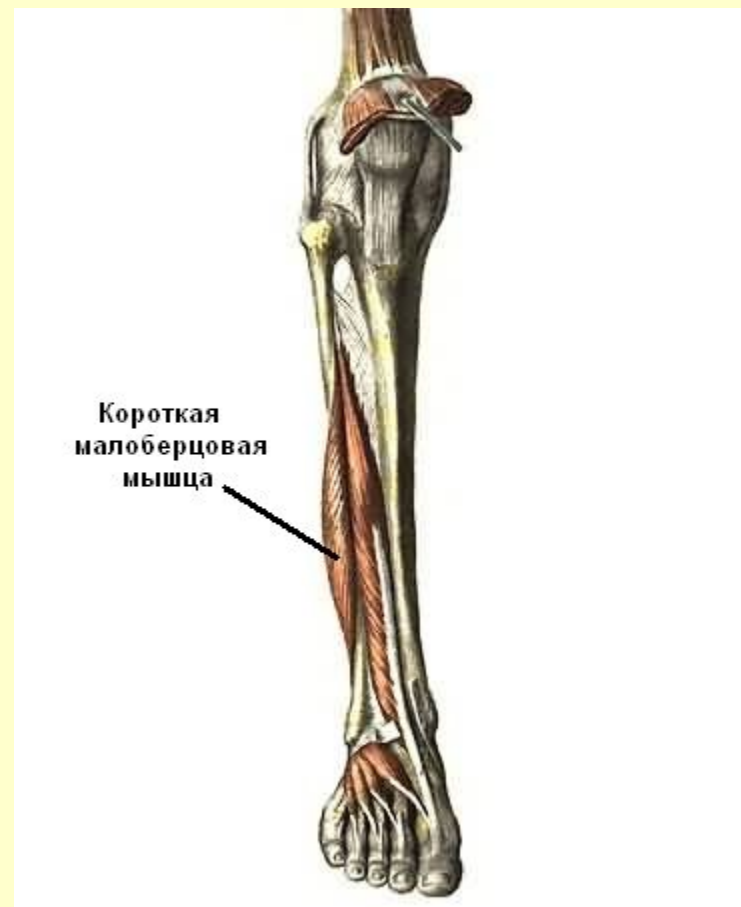

[Вернуться в содержание](#)

Самоконтроль

Внимание: для получения подсказки наведите курсор на мышцу группы

- Мышцы головы
- Мышцы шеи
- Мышцы спины
- Мышцы груди
- Мышцы живота
- Мышцы пояса верхних конечностей
- Мышцы плеча
- Мышцы предплечья
- Мышцы кисти
- Мышцы таза
- Мышцы бедра
- Мышцы голени

[Вернуться в содержание](#)

Мышцы головы

Жевательные мышцы



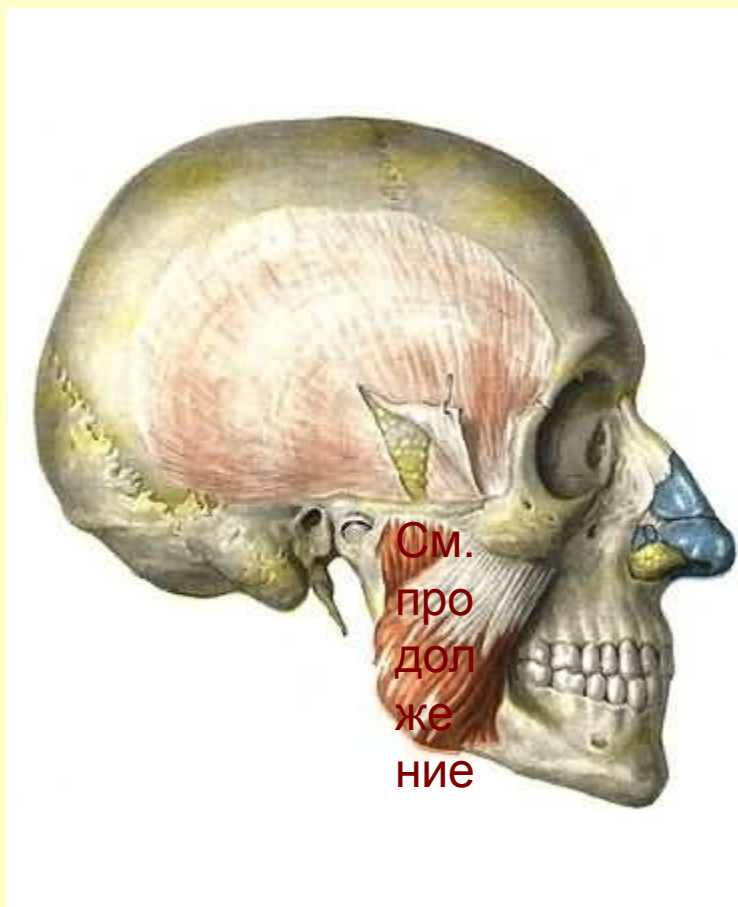

См. продолжение

Мышцы головы

Жевательные мышцы



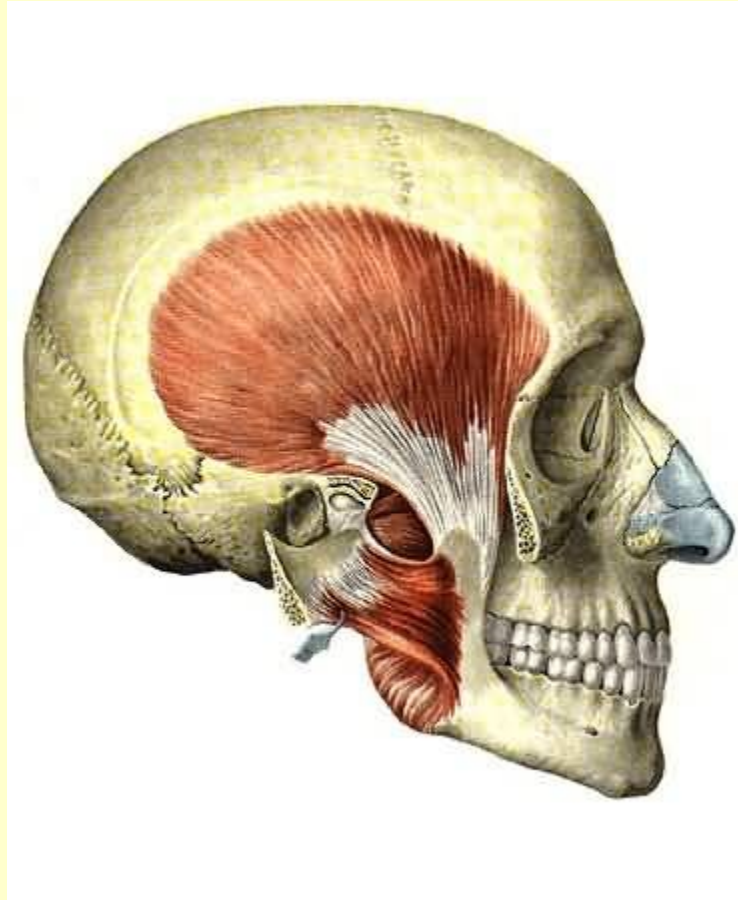

См. продолжение

Мышцы головы

Жевательные мышцы



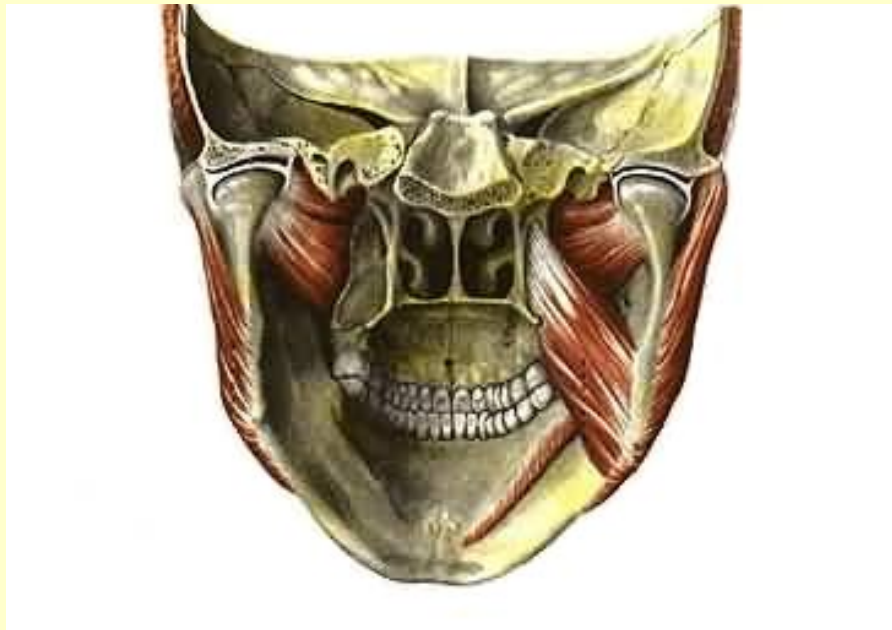

См. продолжение

Мышцы головы

Мимические мышцы



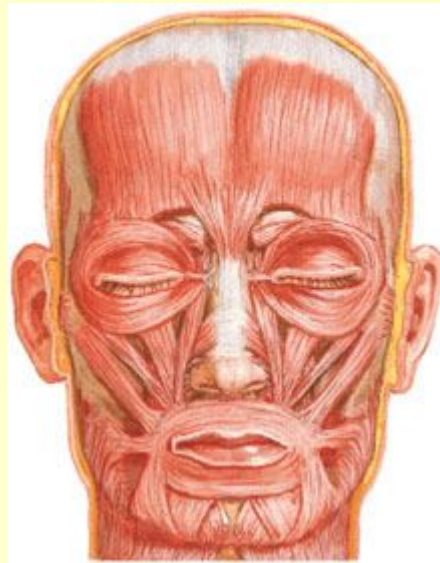

Вернуться в самоконтроль

Мышцы шеи

Поверхностный слой



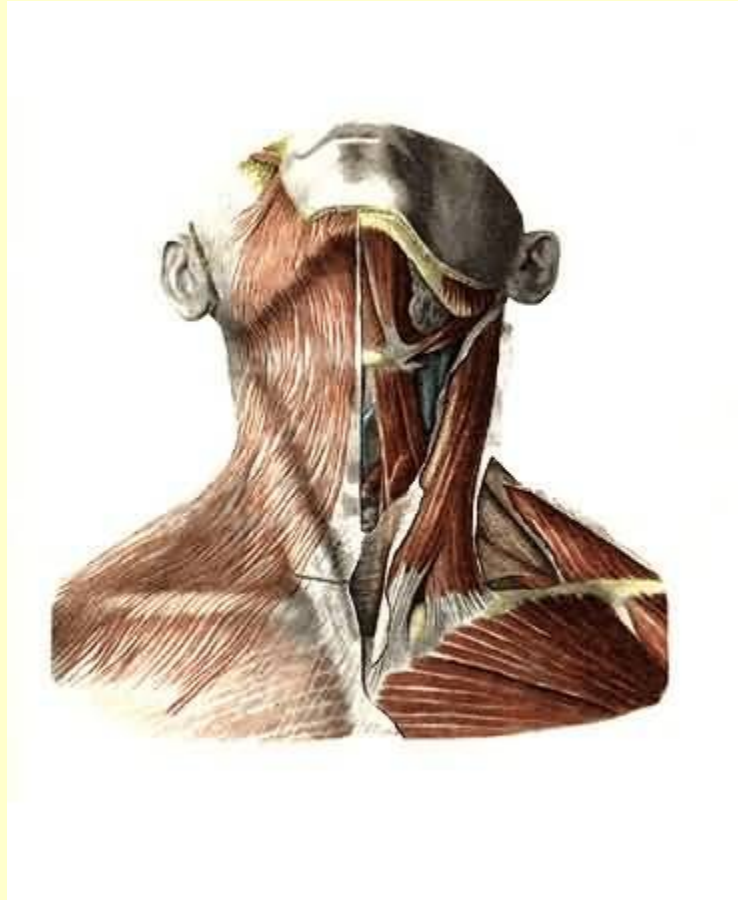

См. продолжение

Мышцы шеи

Средний слой



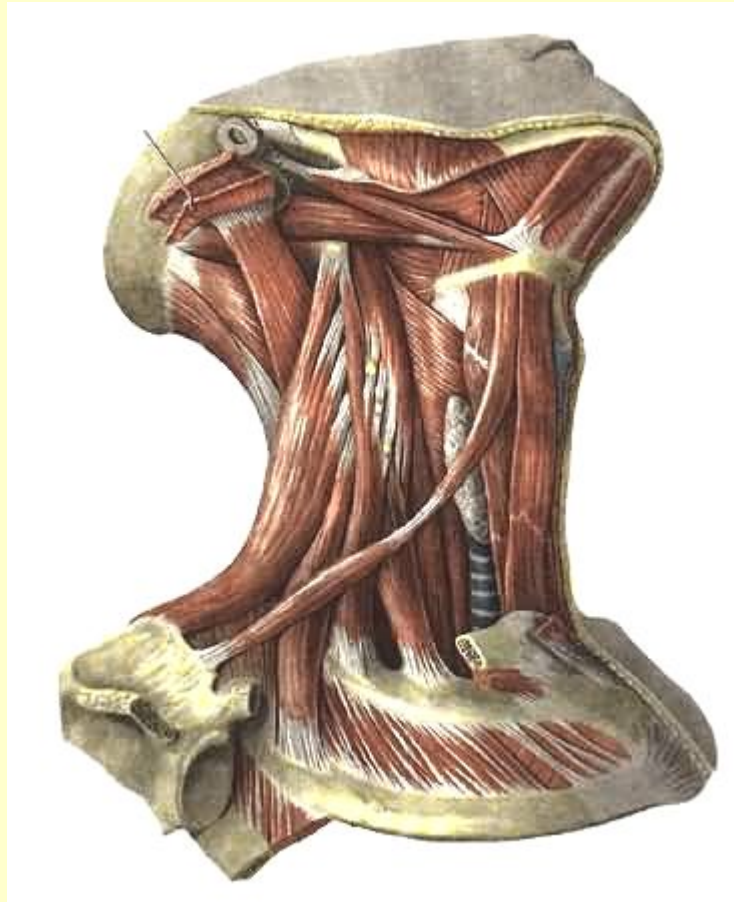

См. продолжение

Мышцы шеи

Глубокий слой



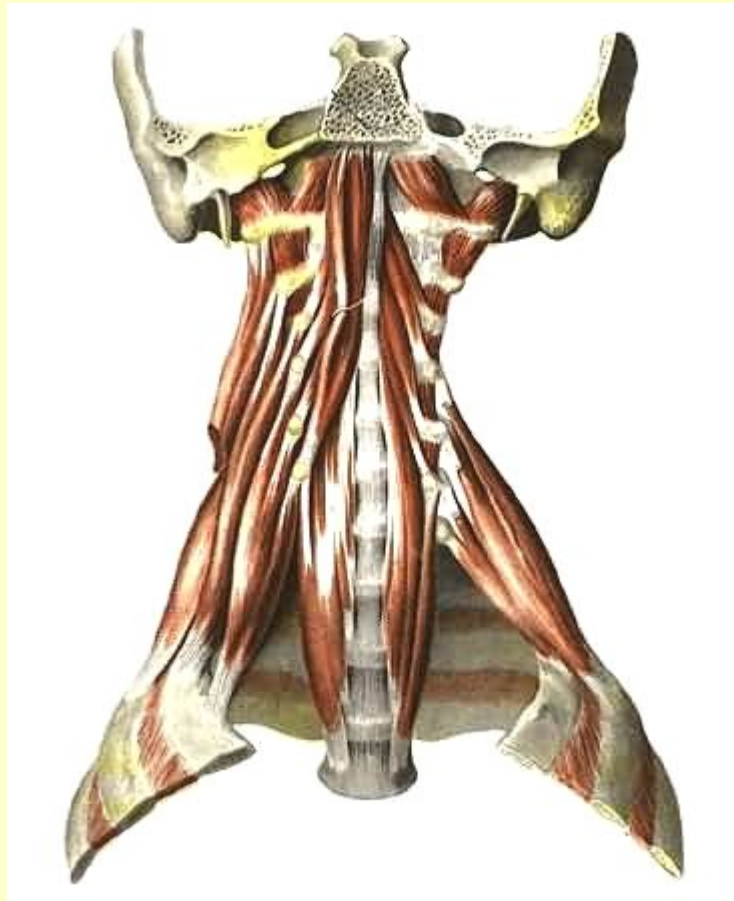

Вернуться в самоконтроль

Мышцы спины

Поверхностный слой



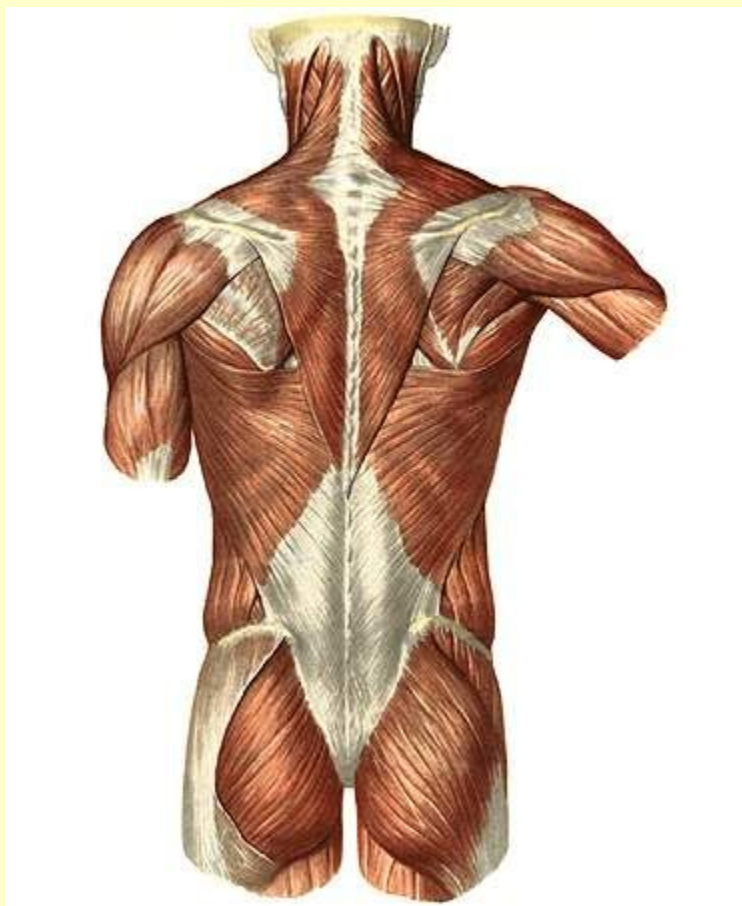

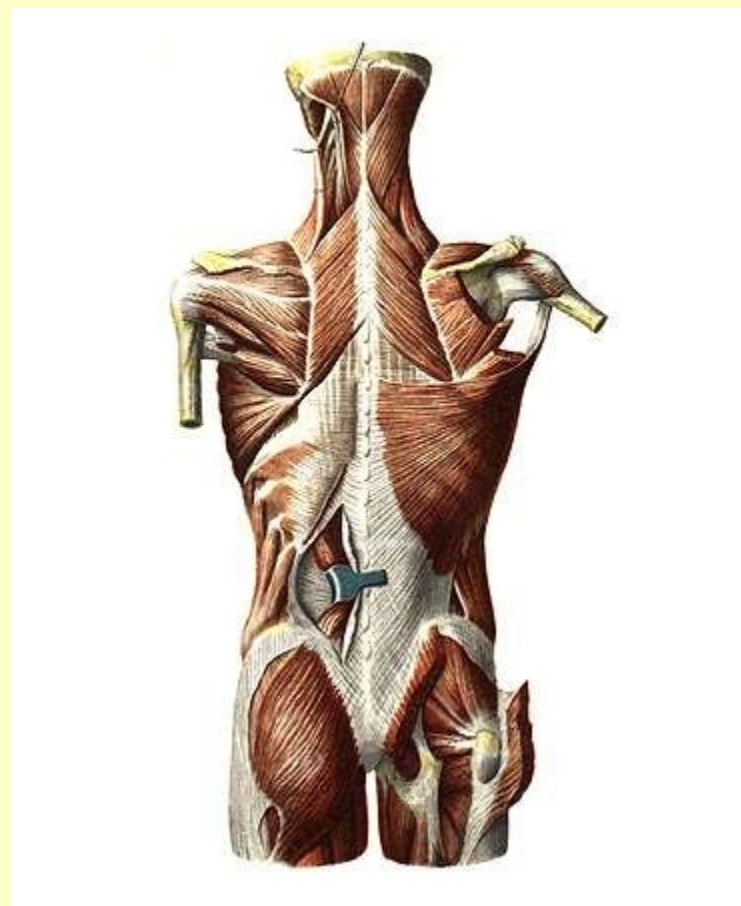

См. продолжение

Мышцы спины

Поверхностный слой

Глубокий слой



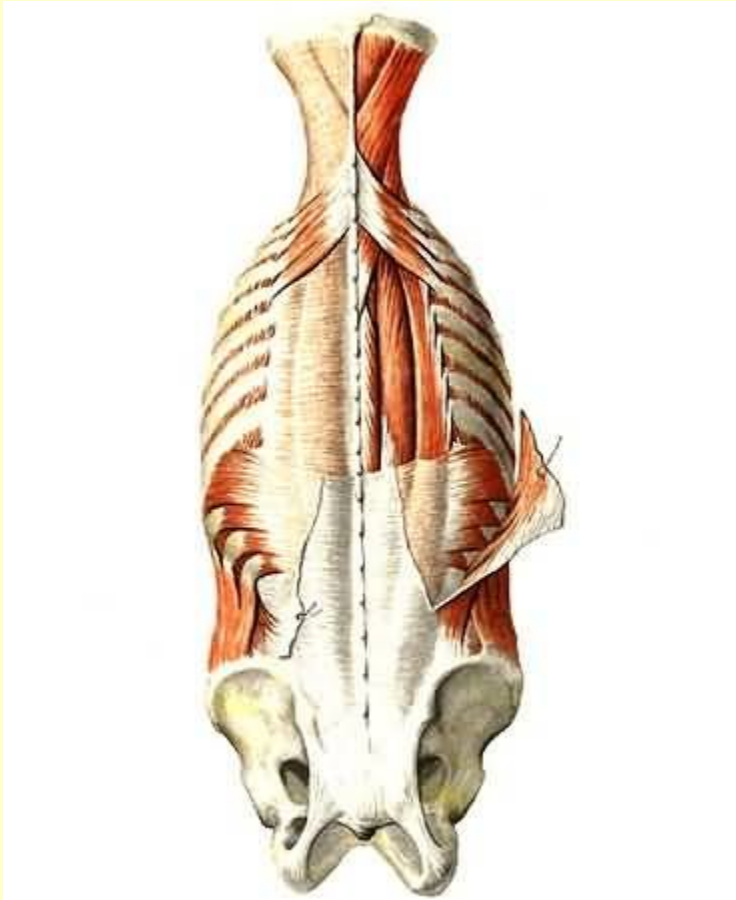

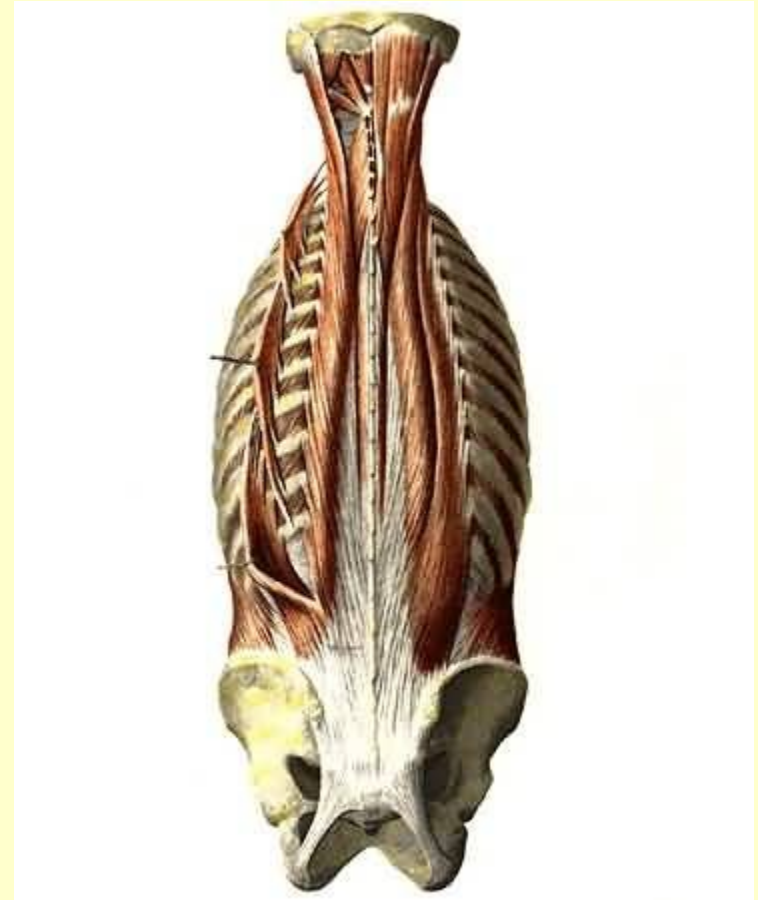

[Вернуться в самоконтроль](#)

Мышцы груди



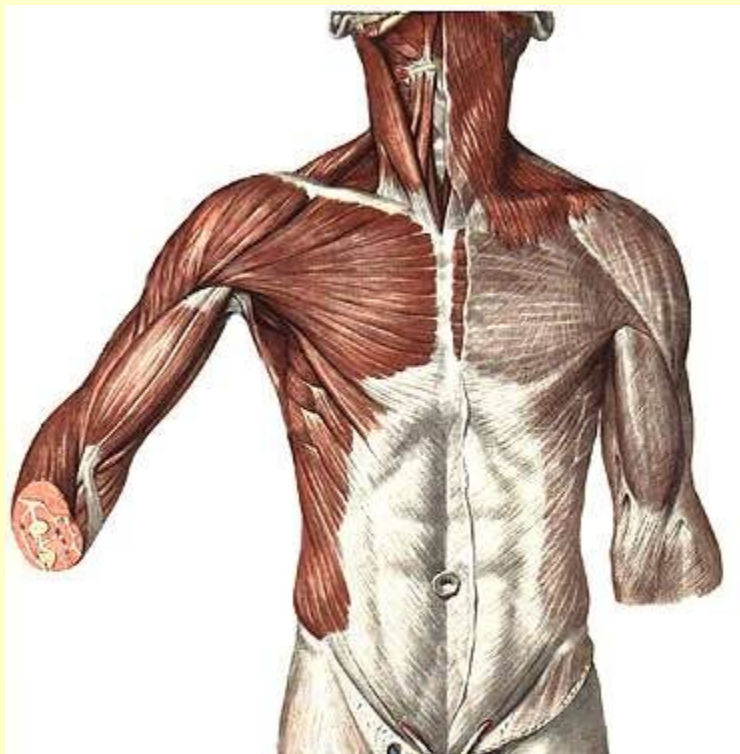

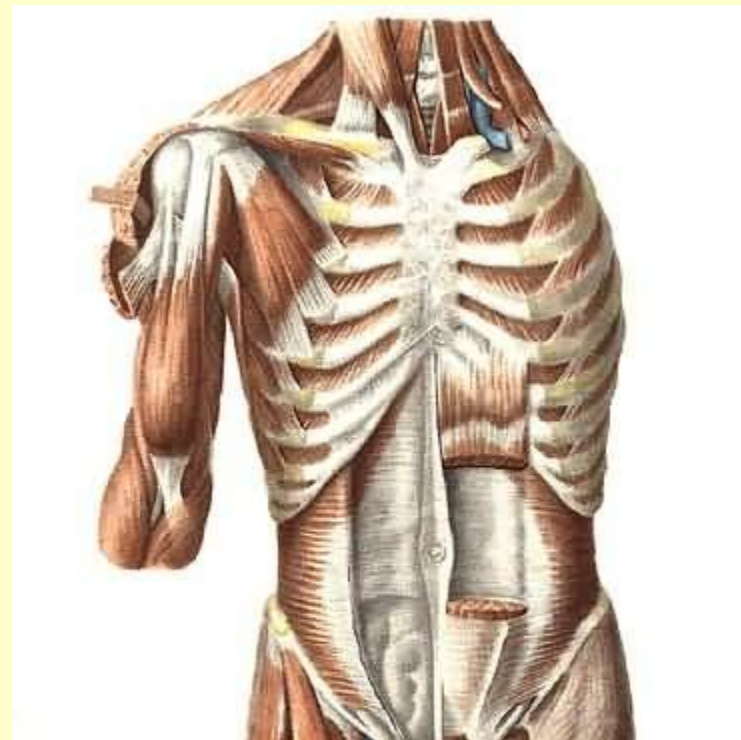

См. продолжение

Мышцы груди

Передняя зубчатая мышца



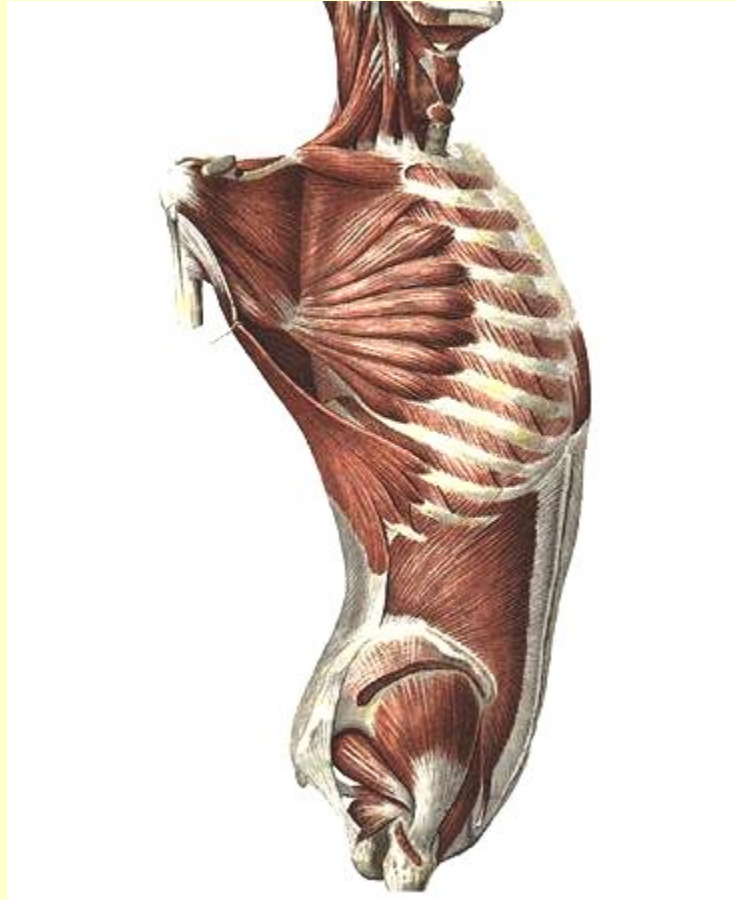

Вернуться в самоконтроль

Мышцы живота

Боковая и передняя стенка



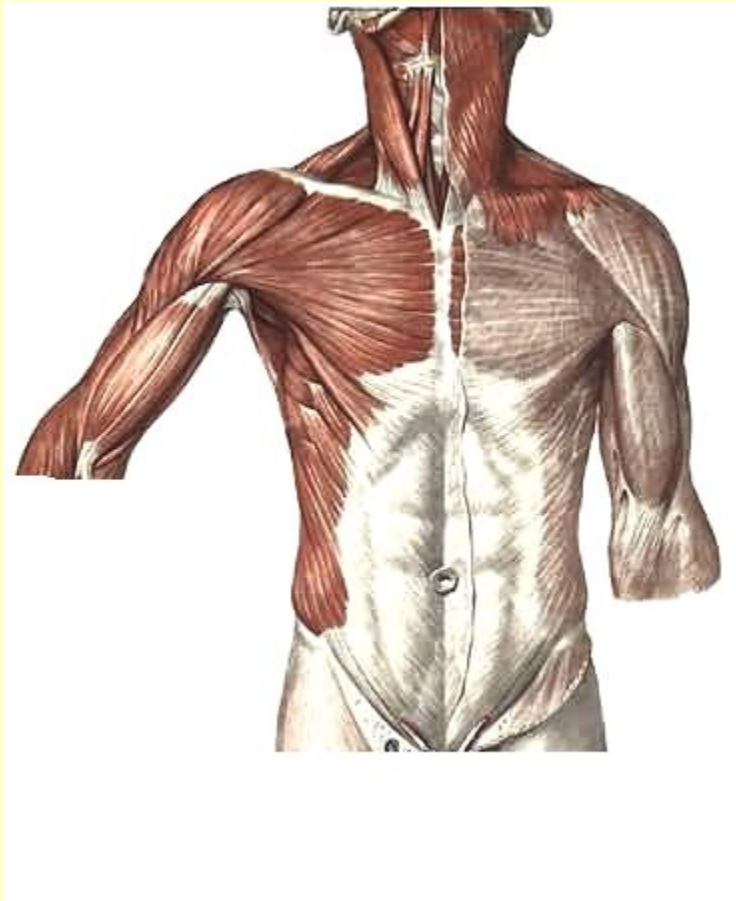

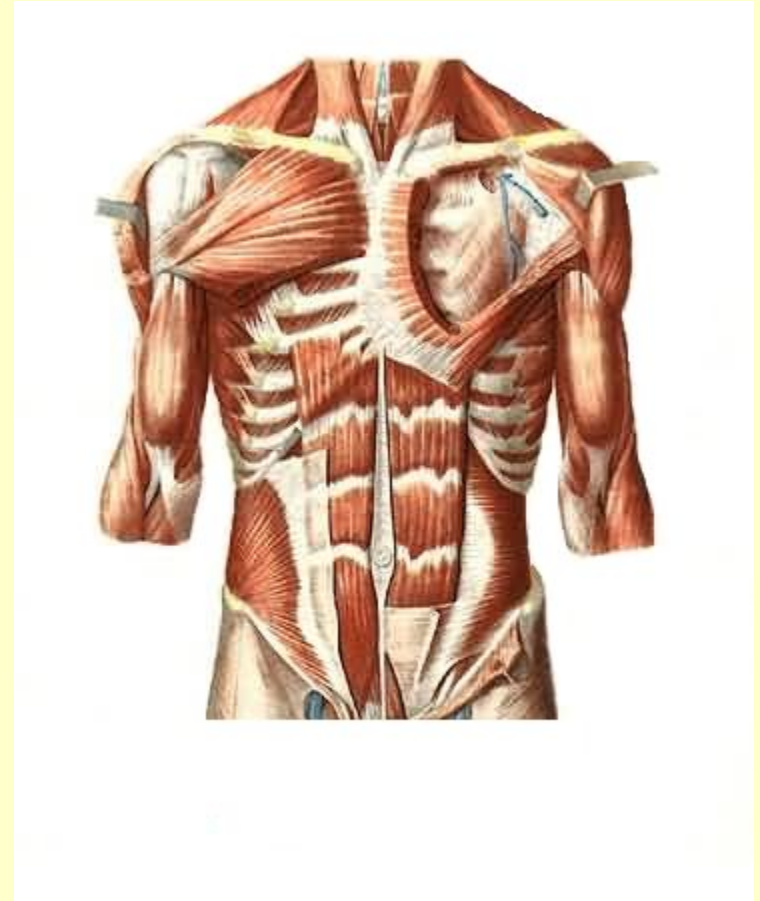

См. продолжение

Мышцы живота

Задняя стенка



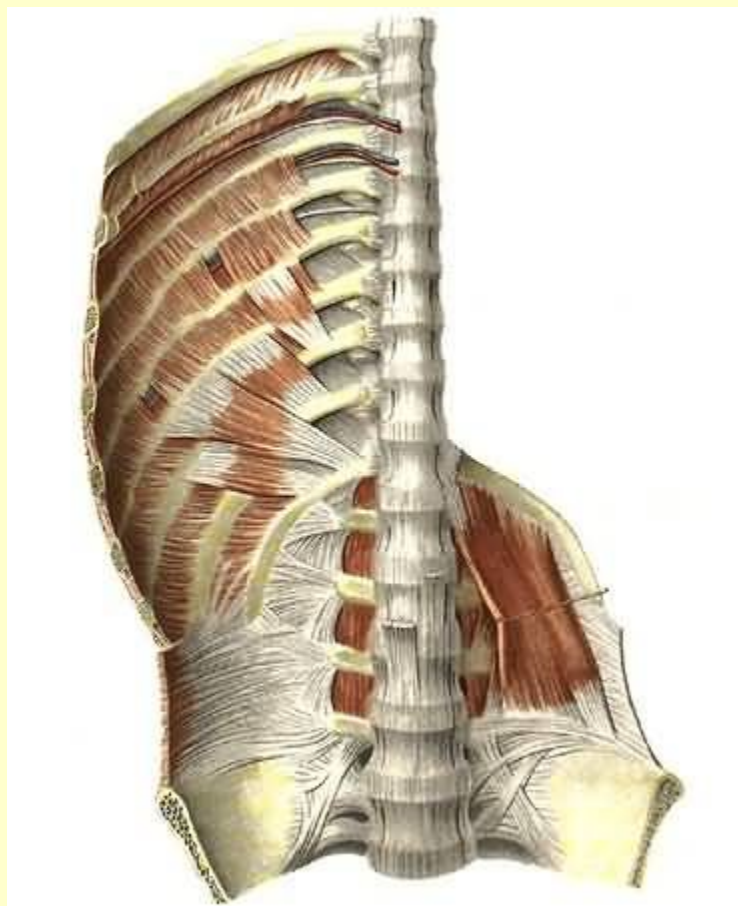

Вернуться в самоконтроль

Мышцы пояса верхних конечностей

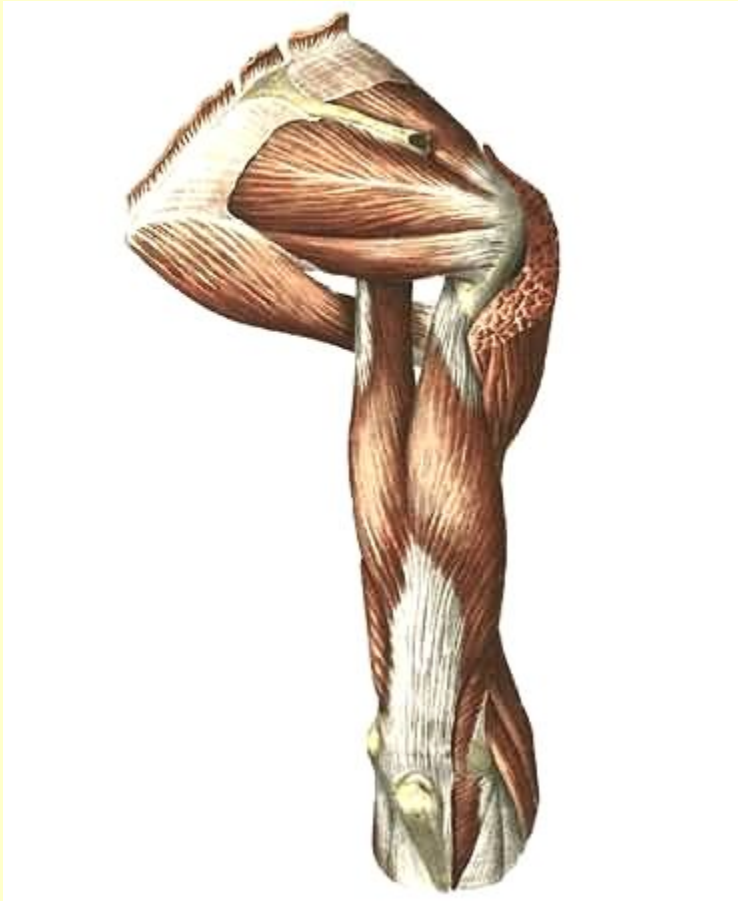

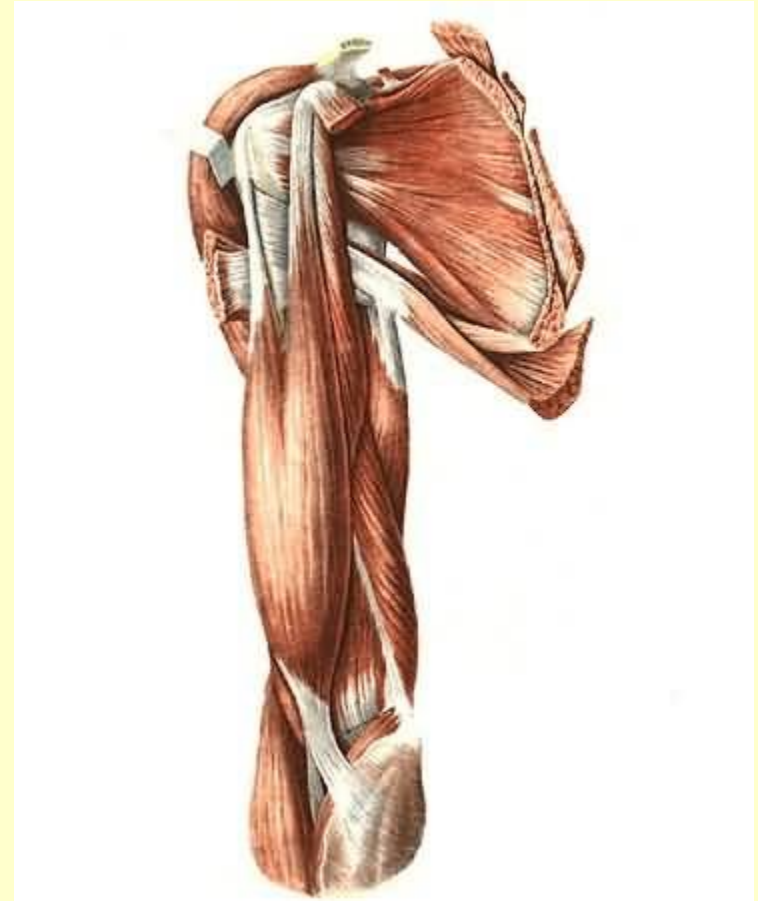

Вернуться в самоконтроль

Мышцы плеча

Передняя группа

Задняя группа

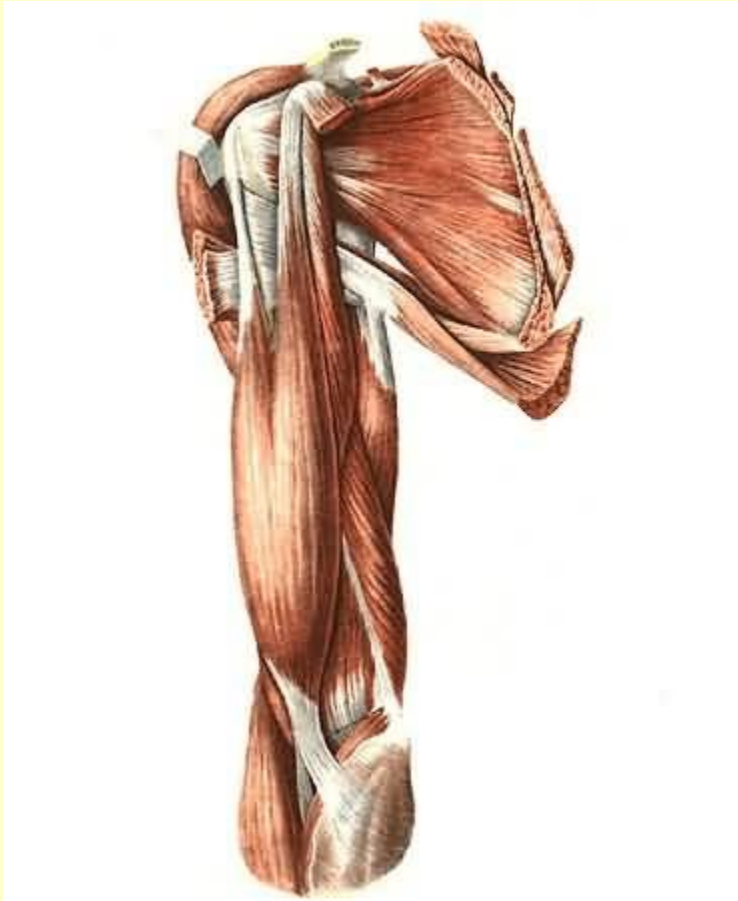

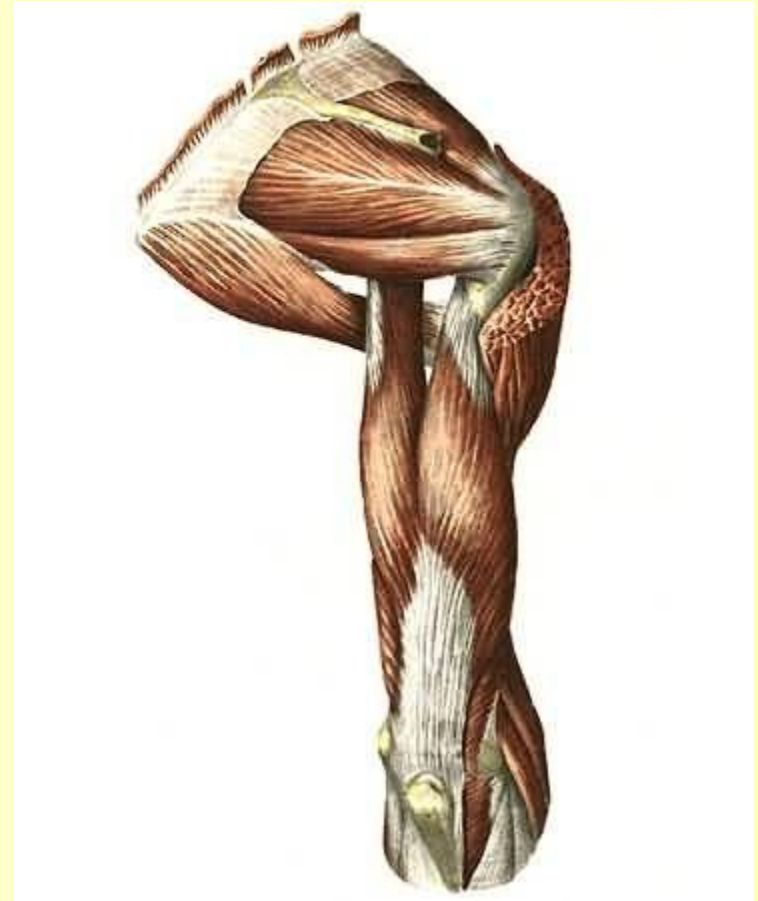

[Вернуться в самоконтроль](#)

Мышцы предплечья

Задняя группа

Поверхностный слой



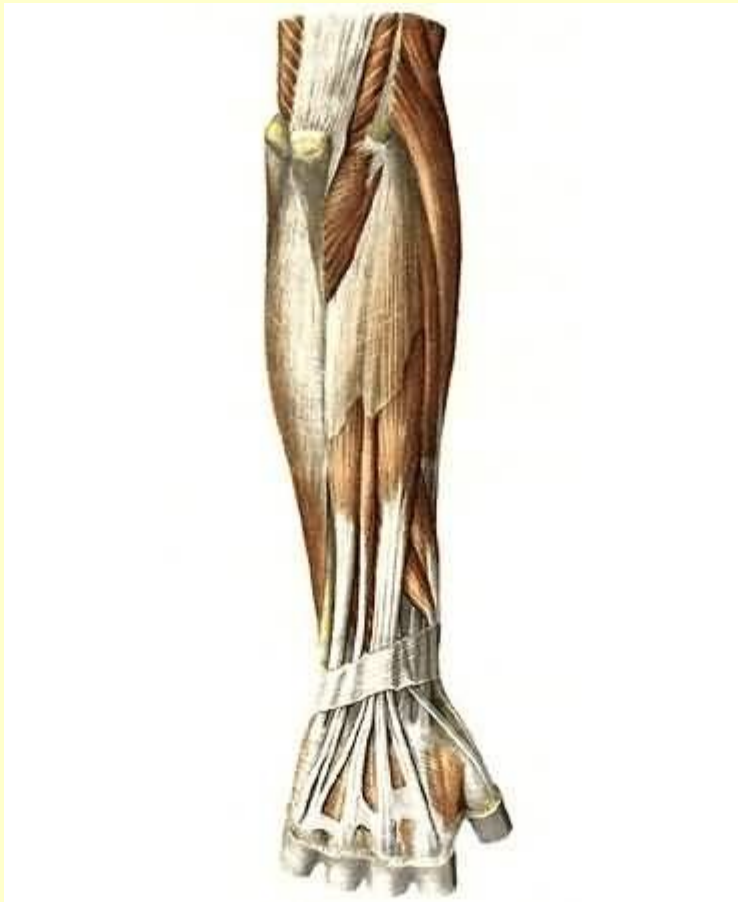

Глубокий слой

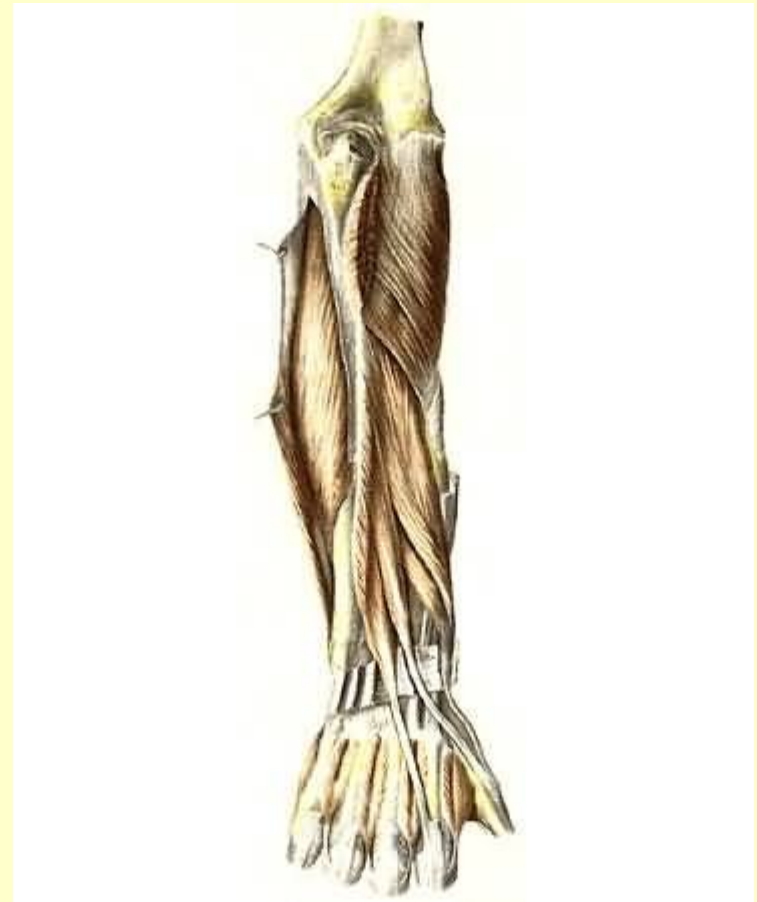

См. продолжение

Мышцы предплечья

Передняя группа

Поверхностный слой



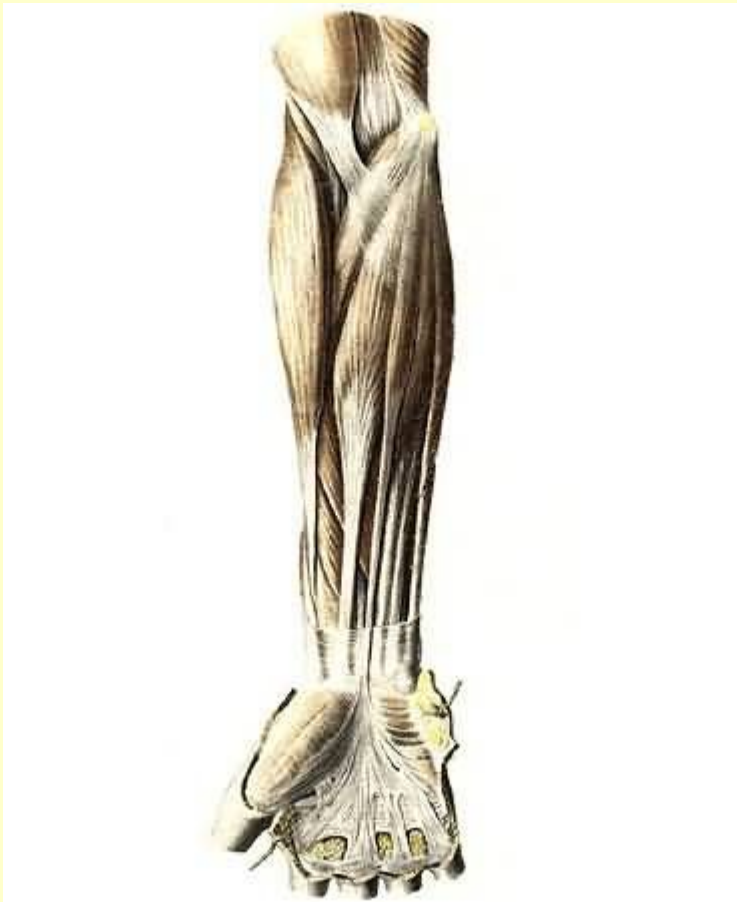

Глубокий слой



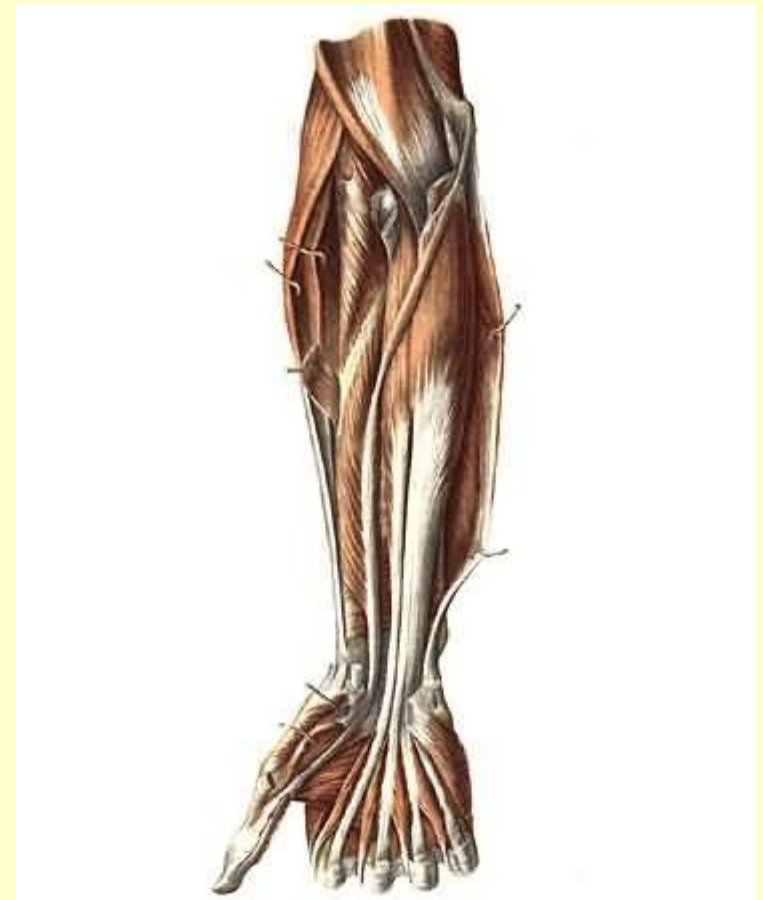

[Вернуться в самоконтроль](#)

Мышцы кисти

Ладонная поверхность



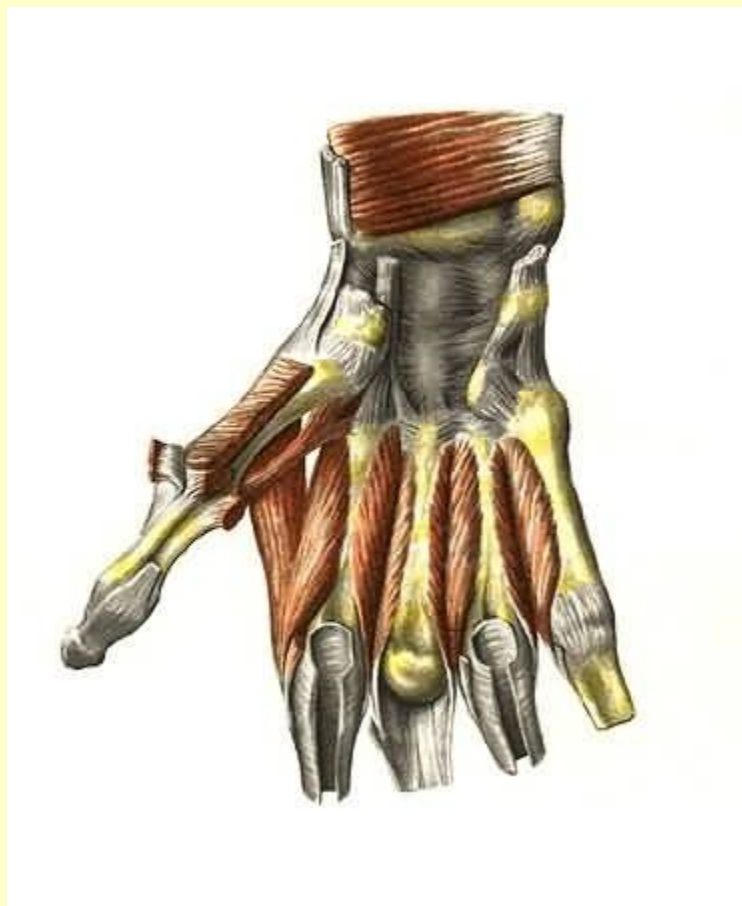

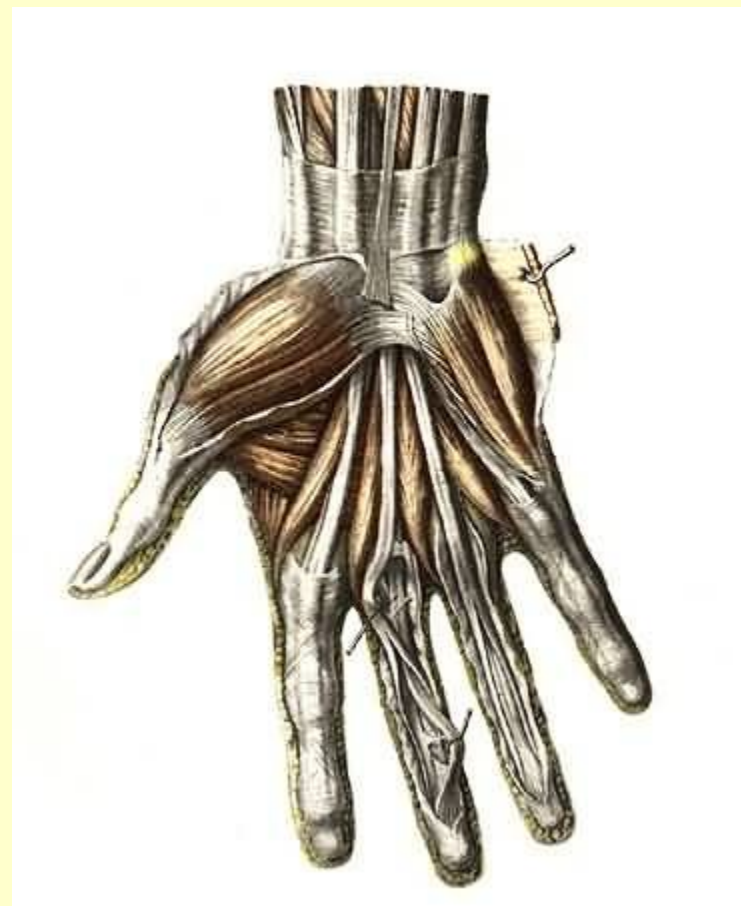

См. продолжение

Мышцы кисти

Тыльная поверхность



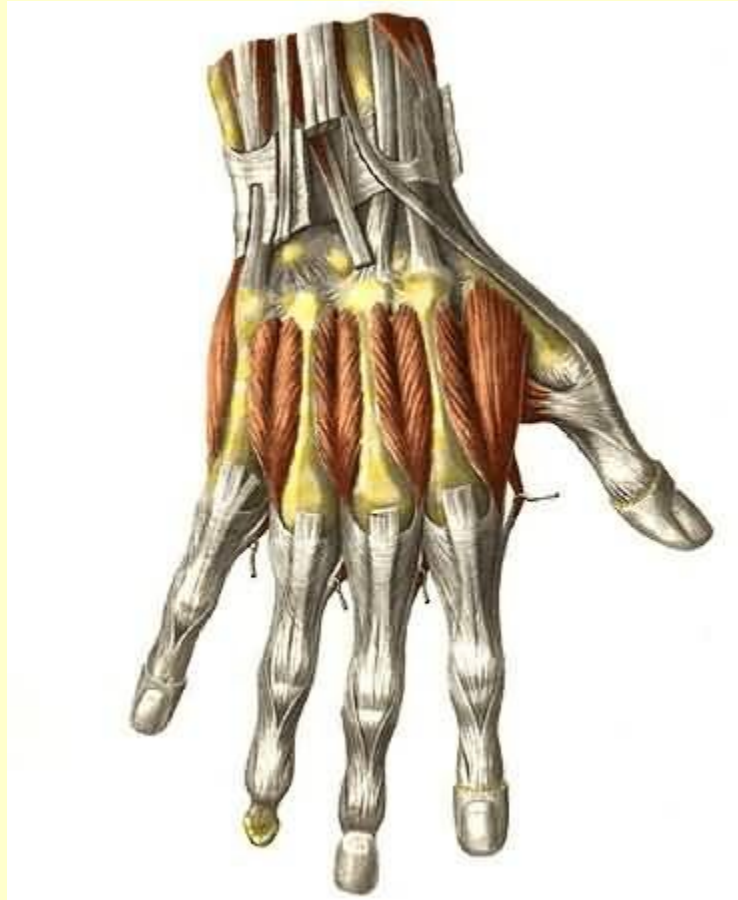

Вернуться в самоконтроль

Мышцы таза

Подвздошно-поясничная мышца



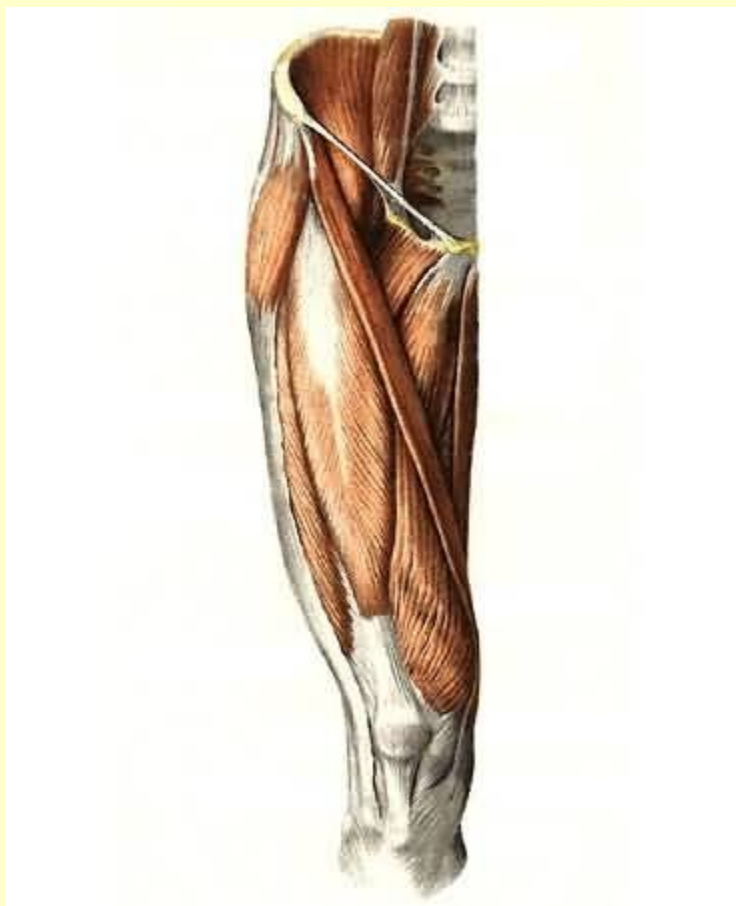

См. продолжение

Мышцы таза



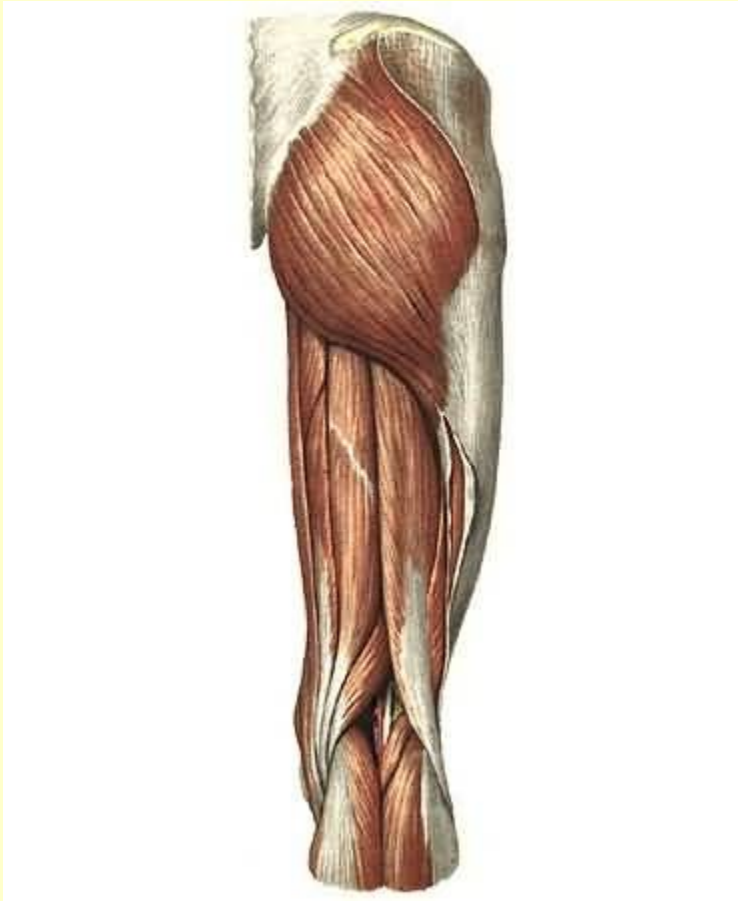

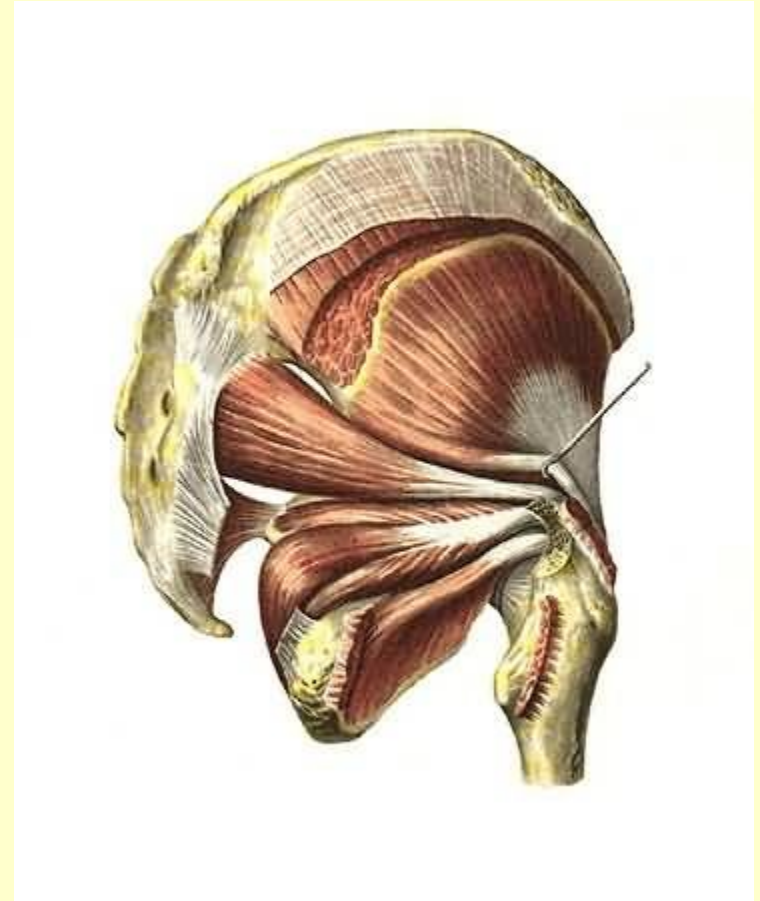

Вернуться в самоконтроль

Мышцы бедра

Передняя группа



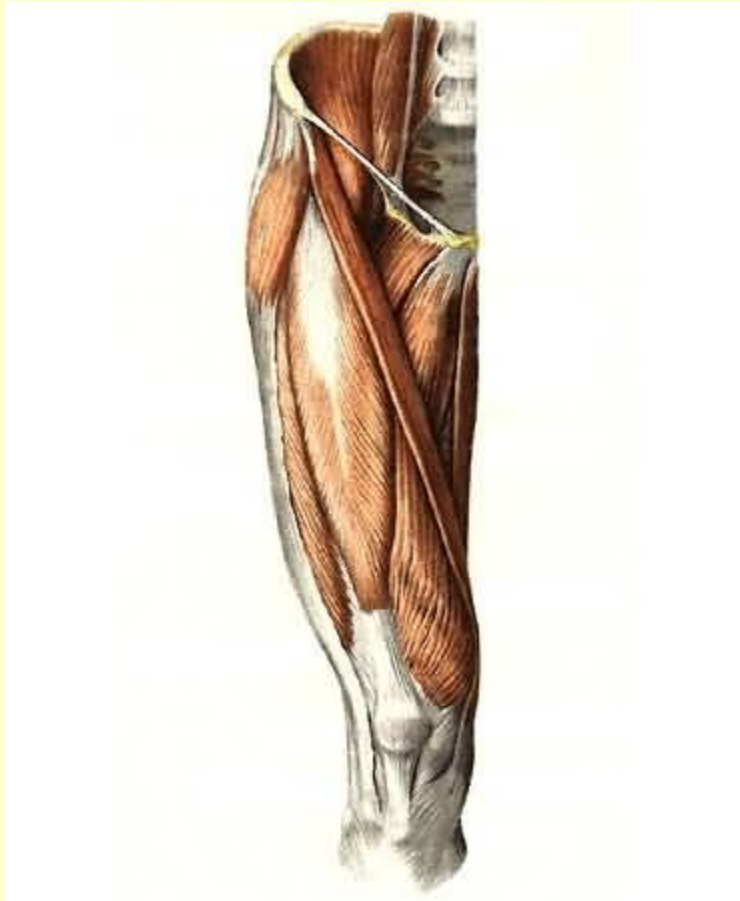

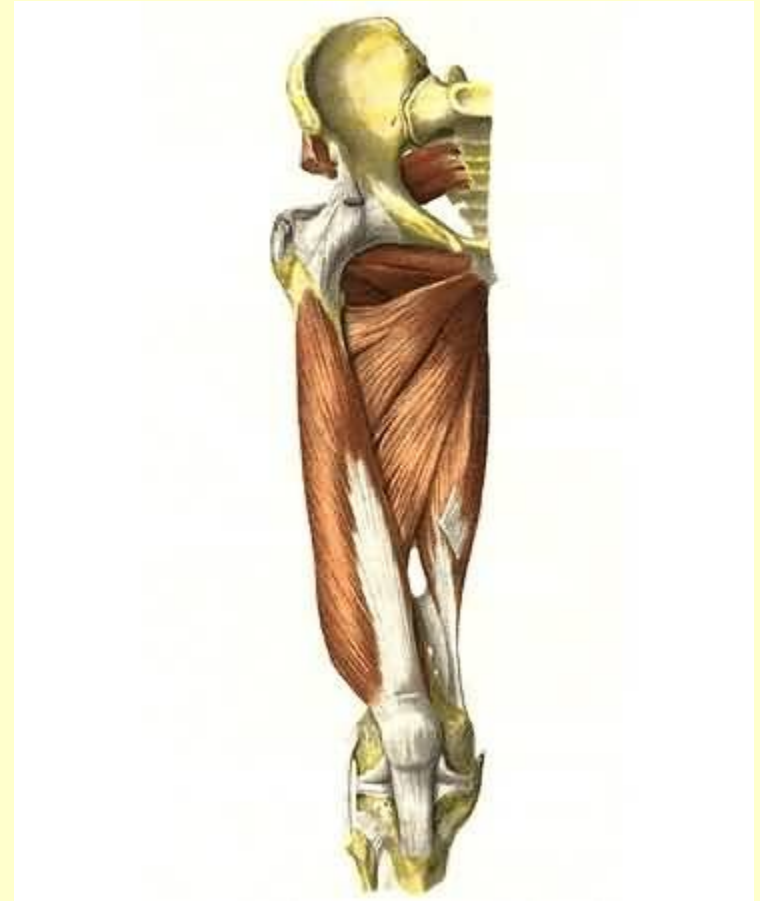

См. продолжение

Мышцы бедра

Задняя группа



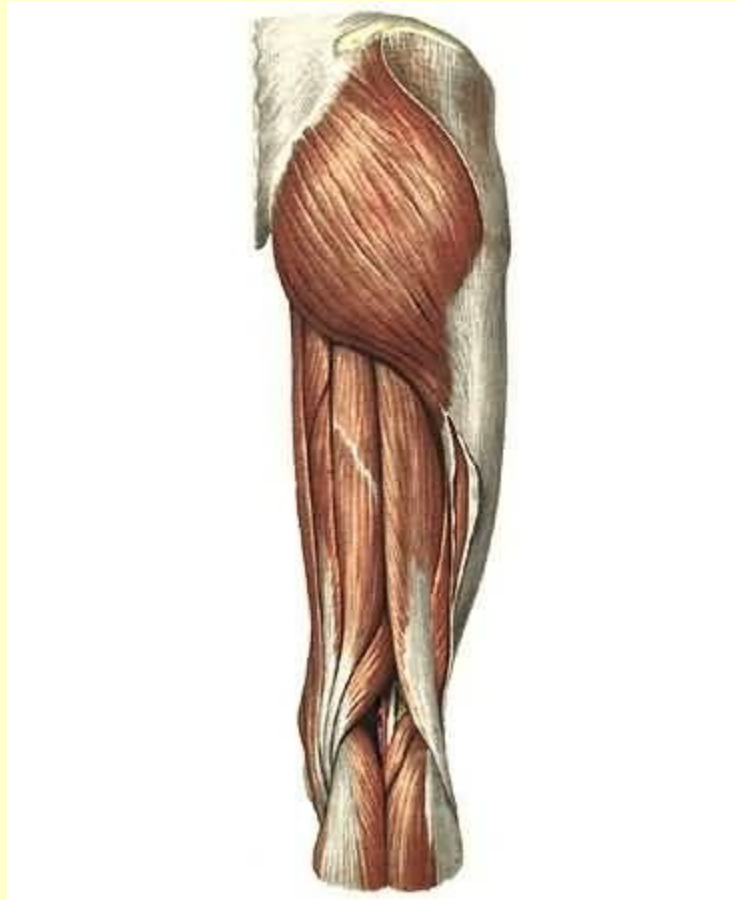

См. продолжение

Мышцы бедра

Медиальная группа



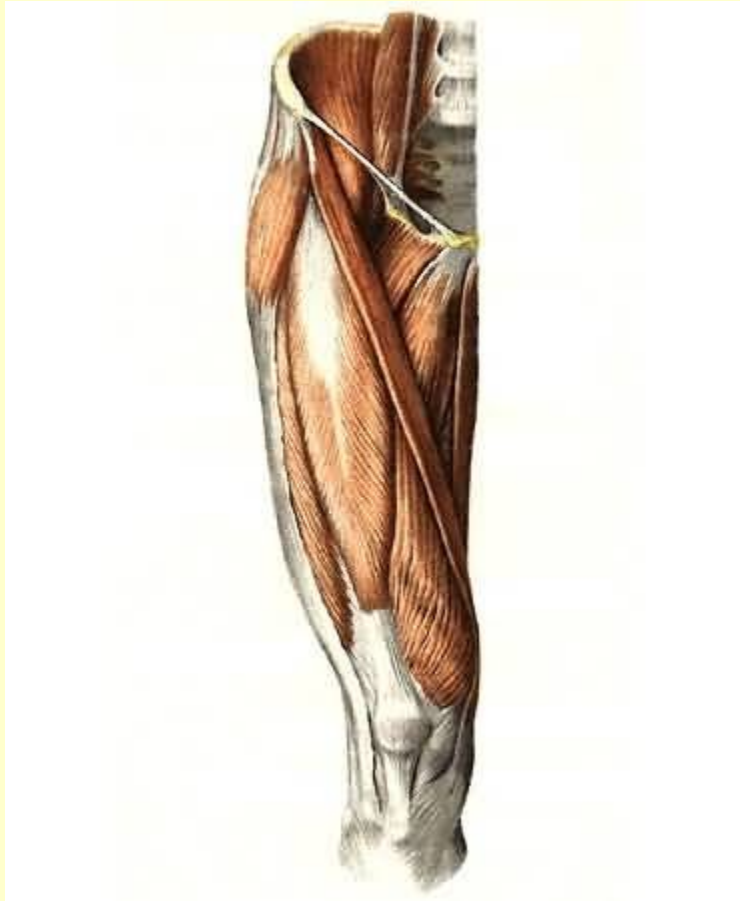

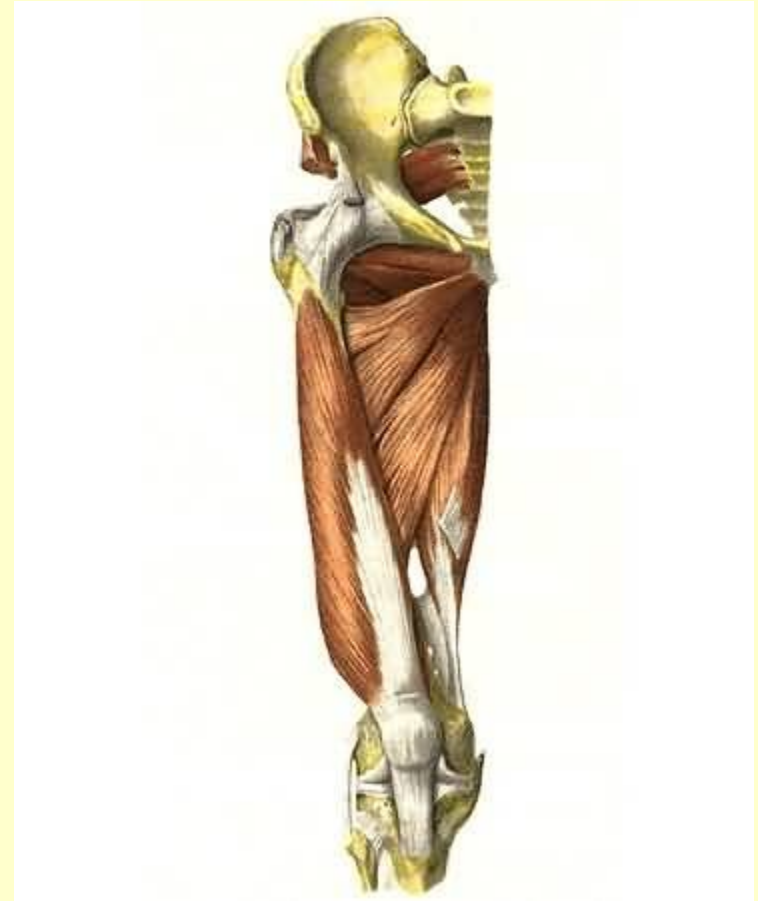

Вернуться в самоконтроль

Мышцы голени

Передняя группа



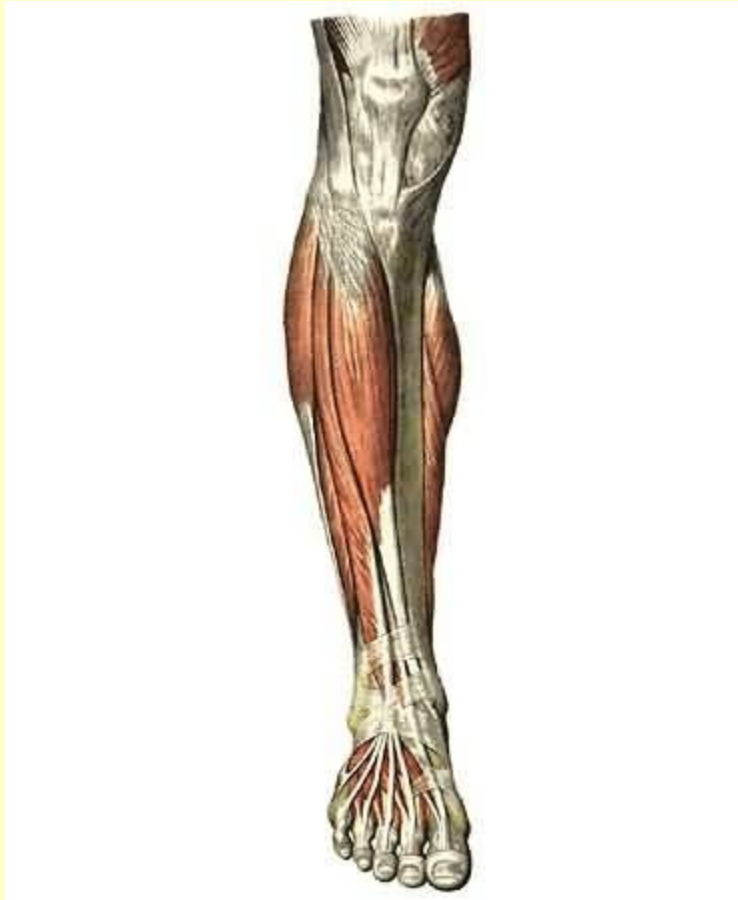

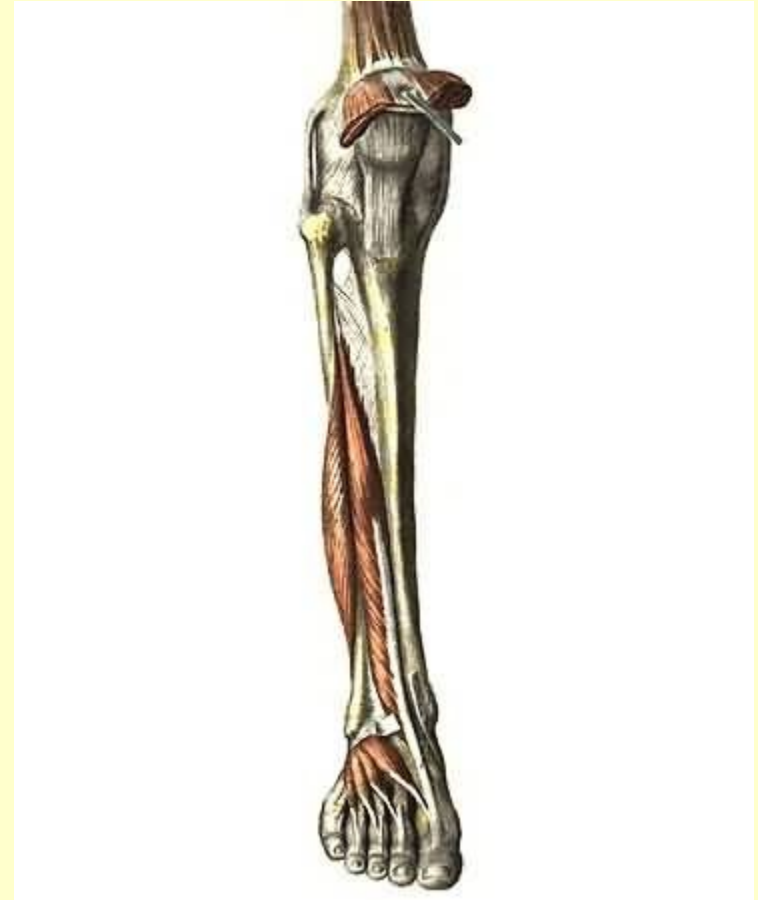

См. продолжение

Мышцы голени

Латеральная группа



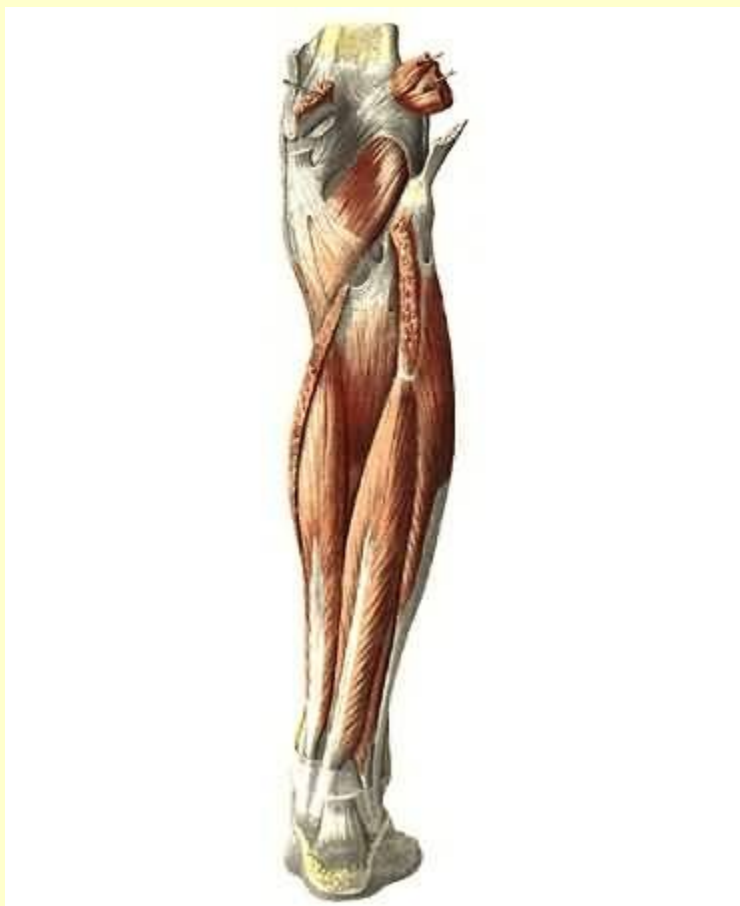

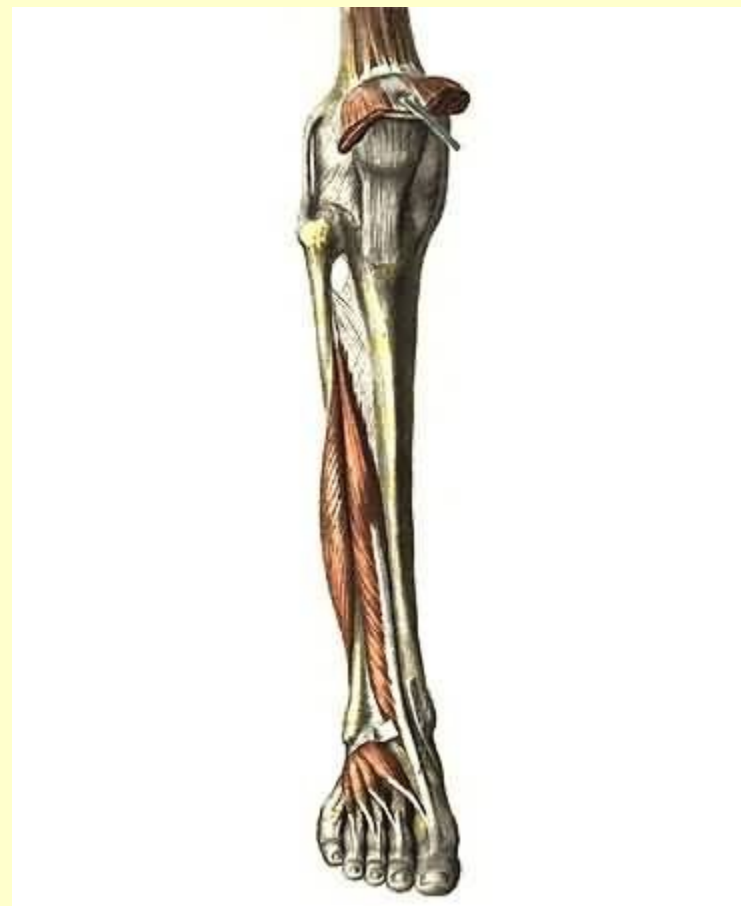

См. продолжение

Мышцы голени

Задняя группа



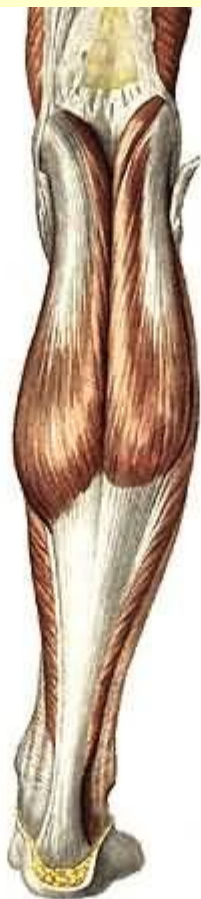

Окончание. [Вернуться в содержание](#)