

Меридиан легких (I-P)

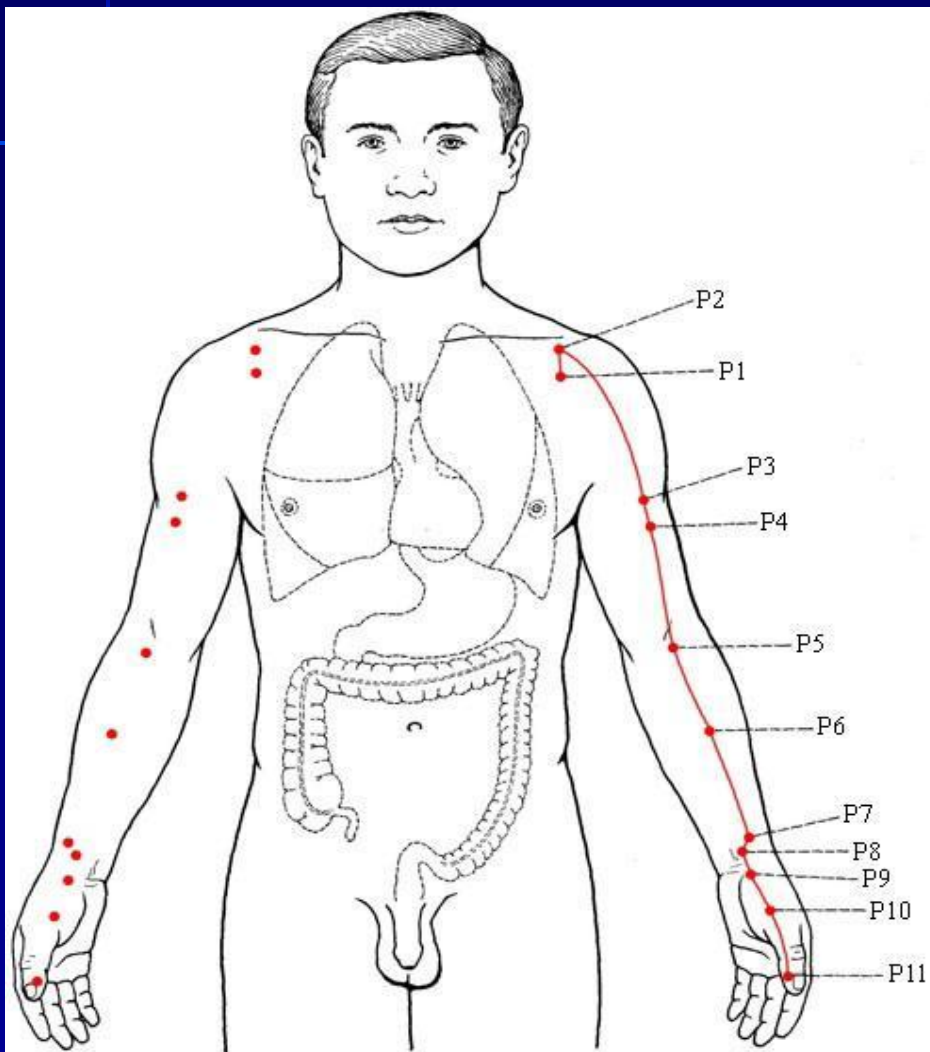

Рис. 1. Меридиан легких

Меридиан толстой кишки (II-GI)

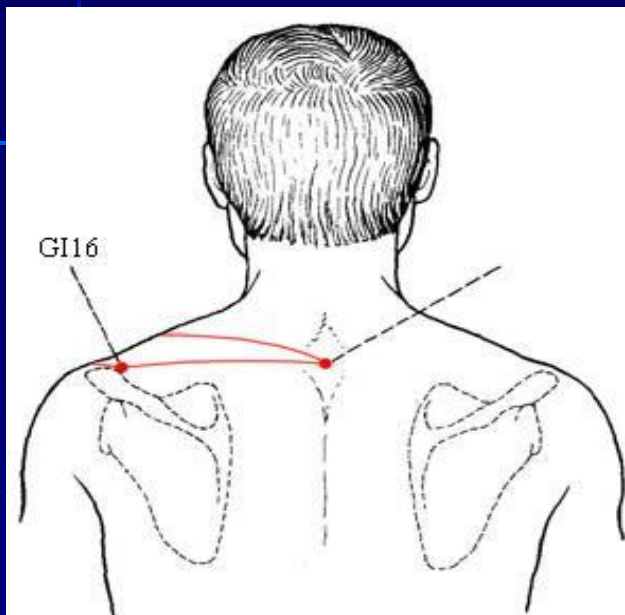

Рис. 2. Меридиан толстой кишки

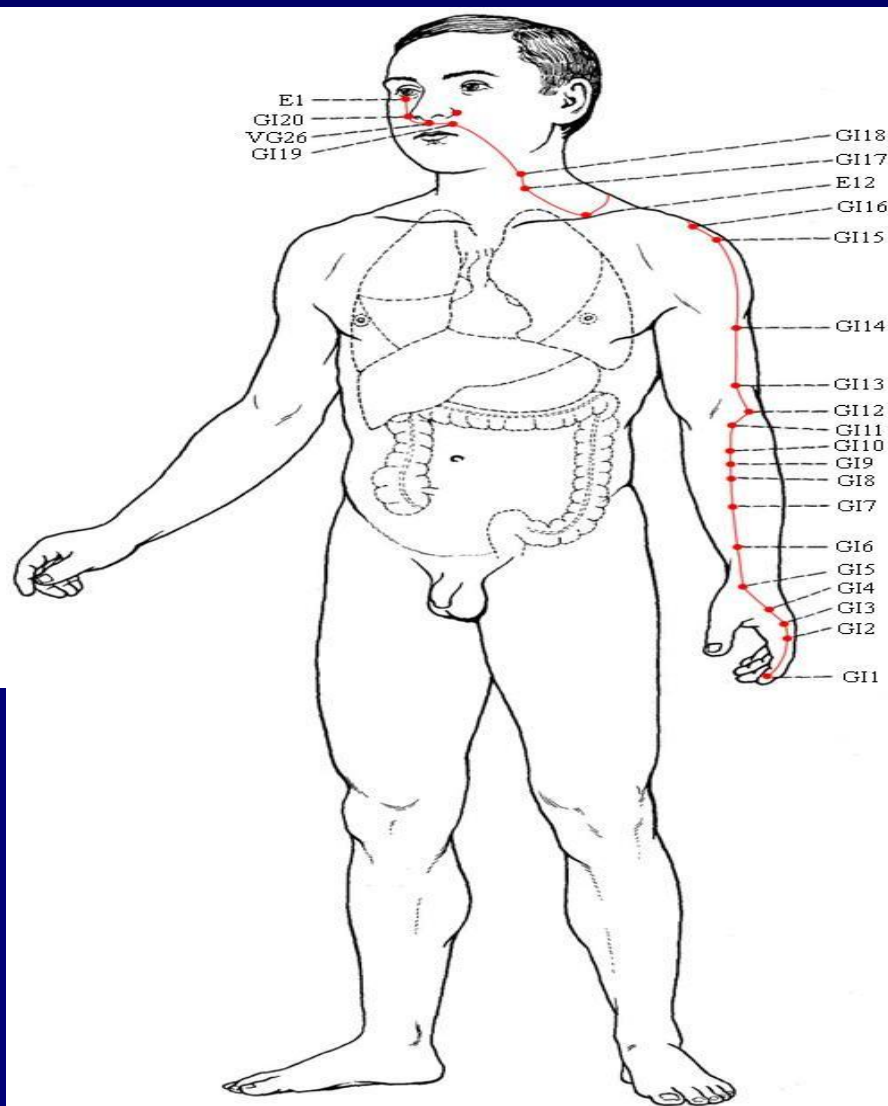

Рис. 3. Меридиан толстой кишки

Меридиан Желудка (III-E)

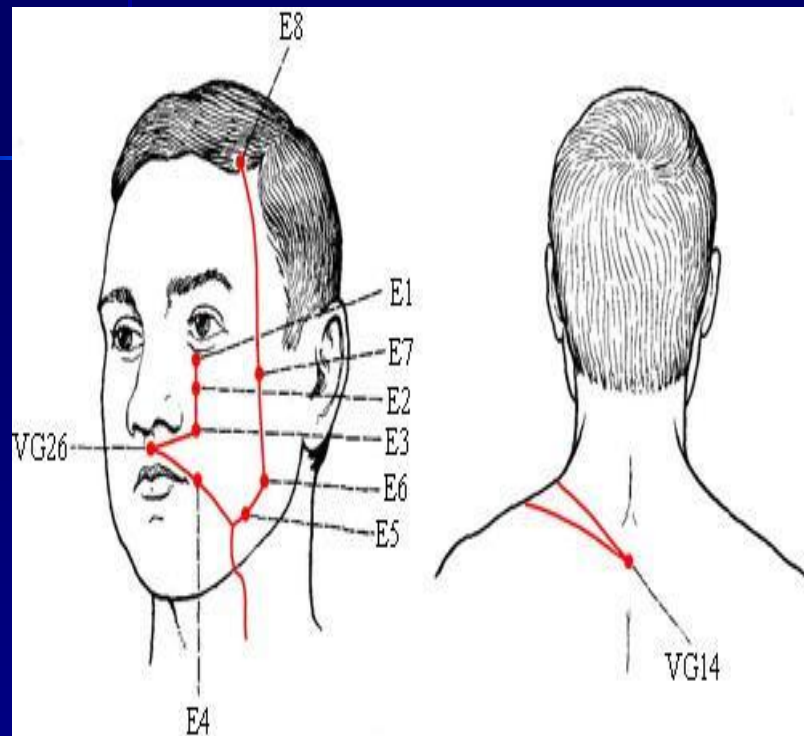

Рис. 4. Меридиан желудка

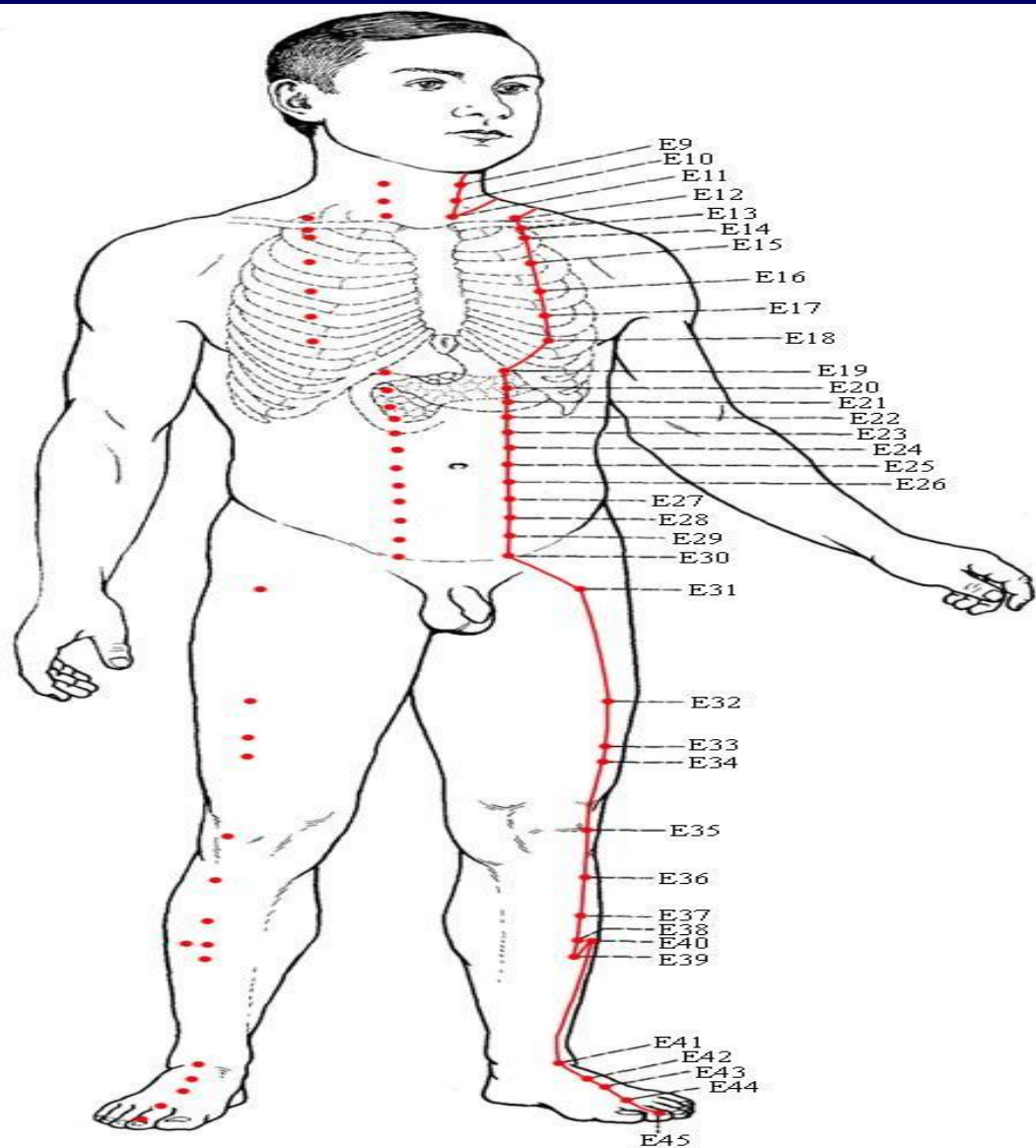

Рис. 5. Меридиан желудка

Меридиан селезенки – поджелудочной железы (IV-RP)

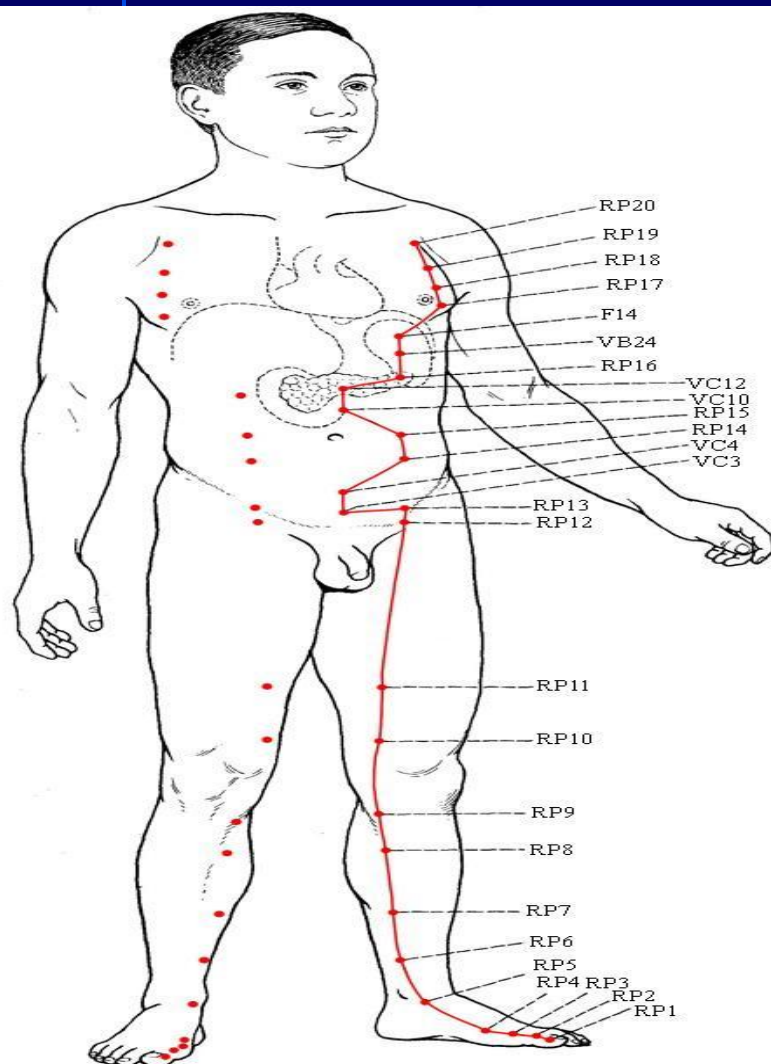

Рис. 7. Меридиан селезенки - поджелудочной железы

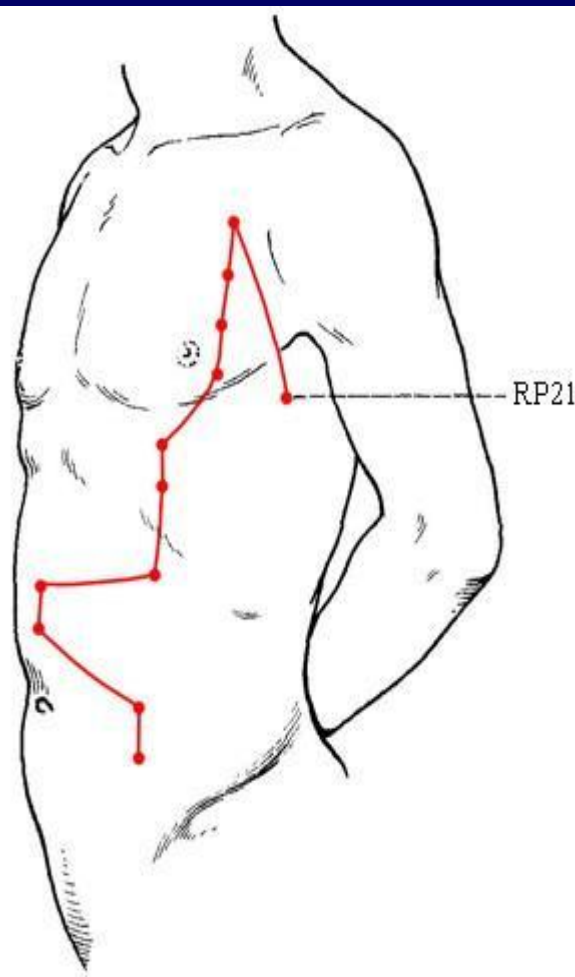

Рис. 6. Меридиан селезенки -
поджелудочной железы

Меридиан сердца (V-C)

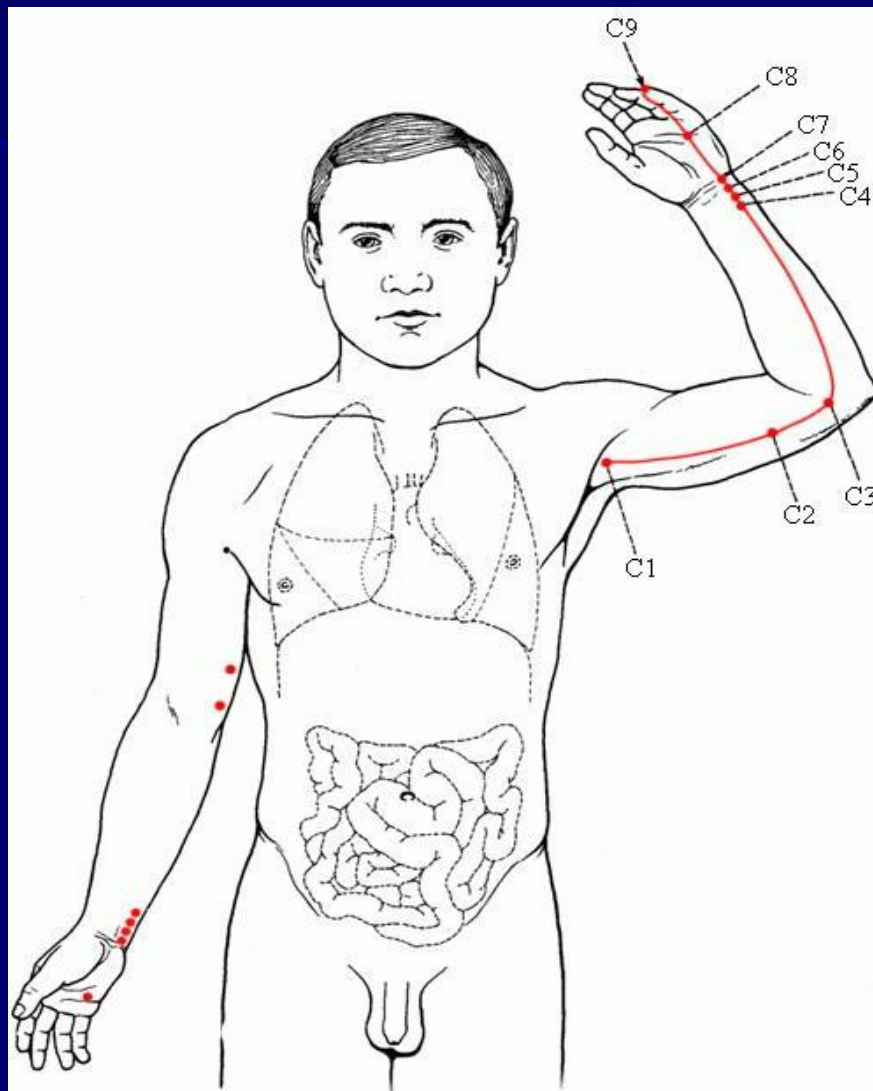

Рис. 8. Меридиан сердца

Меридиан тонкой кишки (VI-IG)

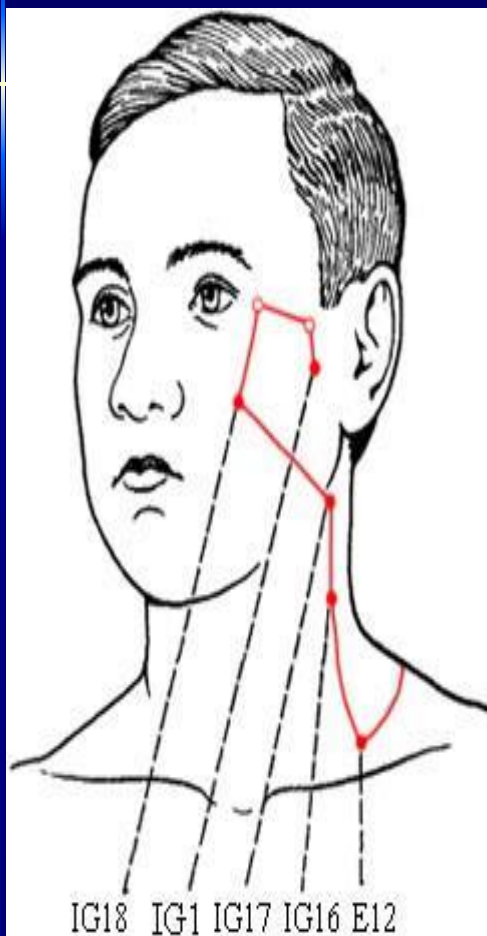

Рис. 10. Меридиан тонкой кишки

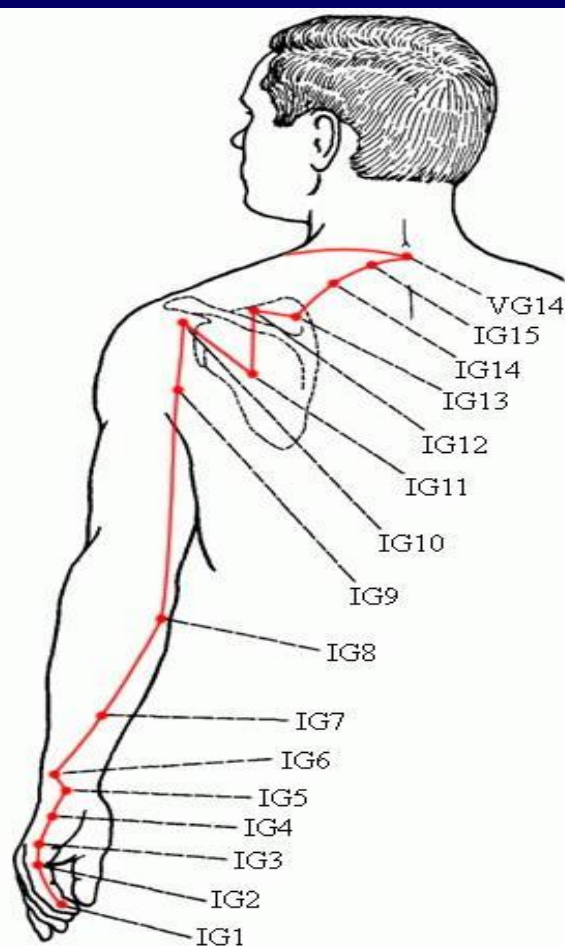

Рис. 9. Меридиан тонкой кишки

Меридиан мочевого пузыря (VII-V)

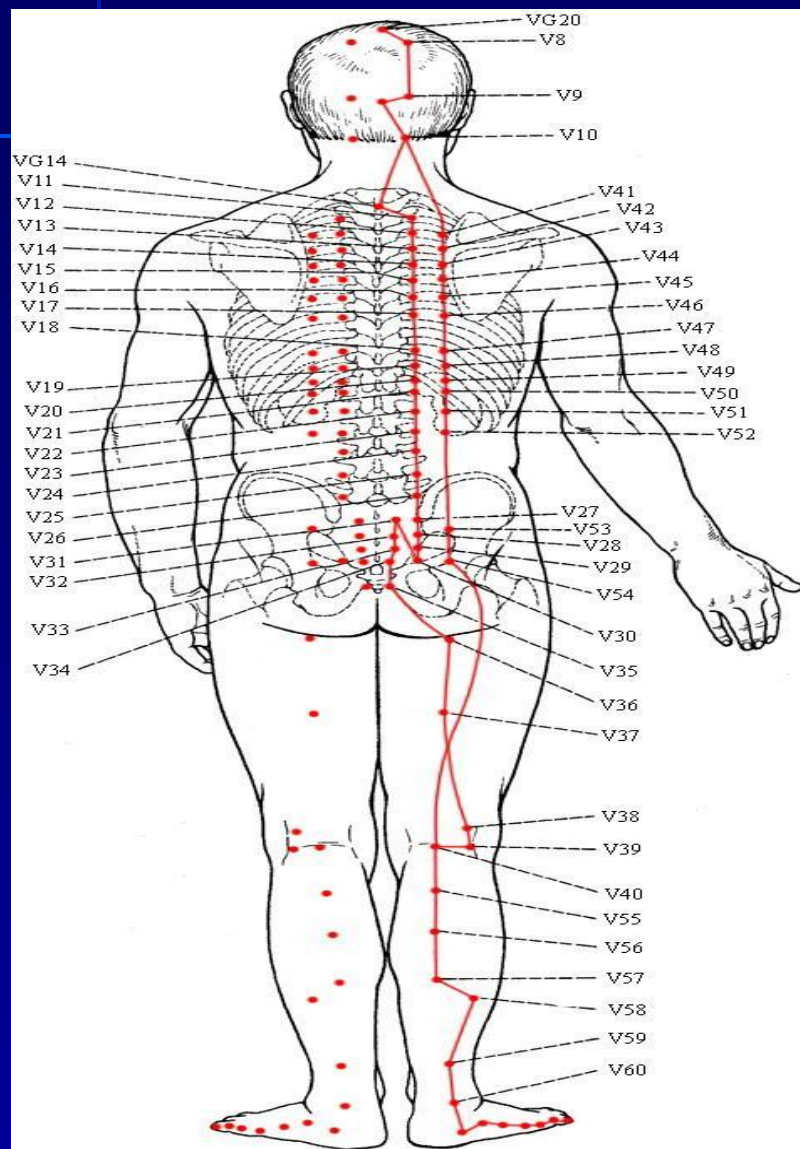

Рис. 11. Меридиан мочевого пузыря

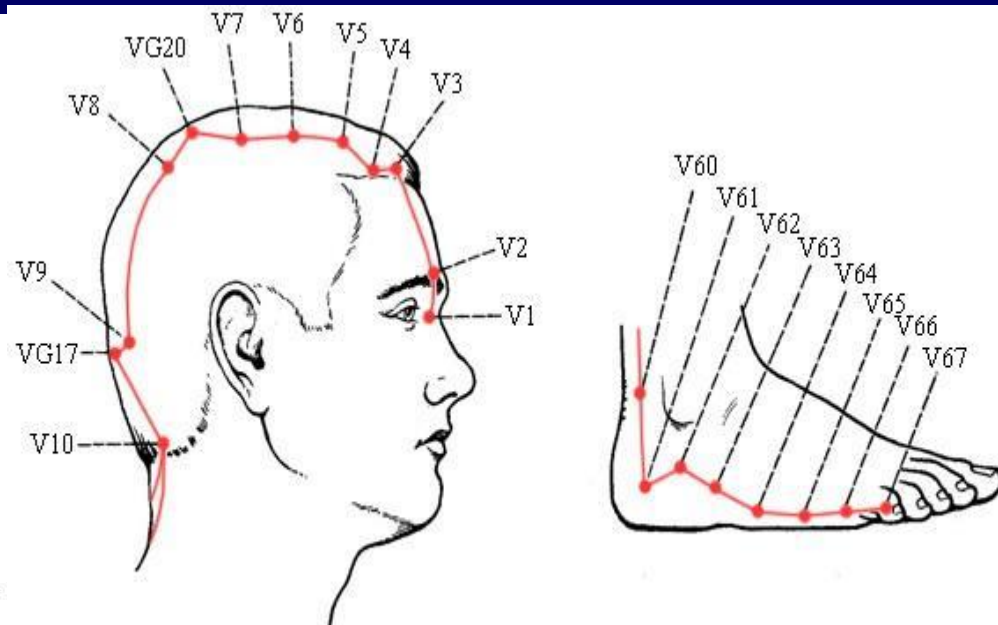

Рис. 12. Меридиан мочевого пузыря

Меридиан почек VIII-R

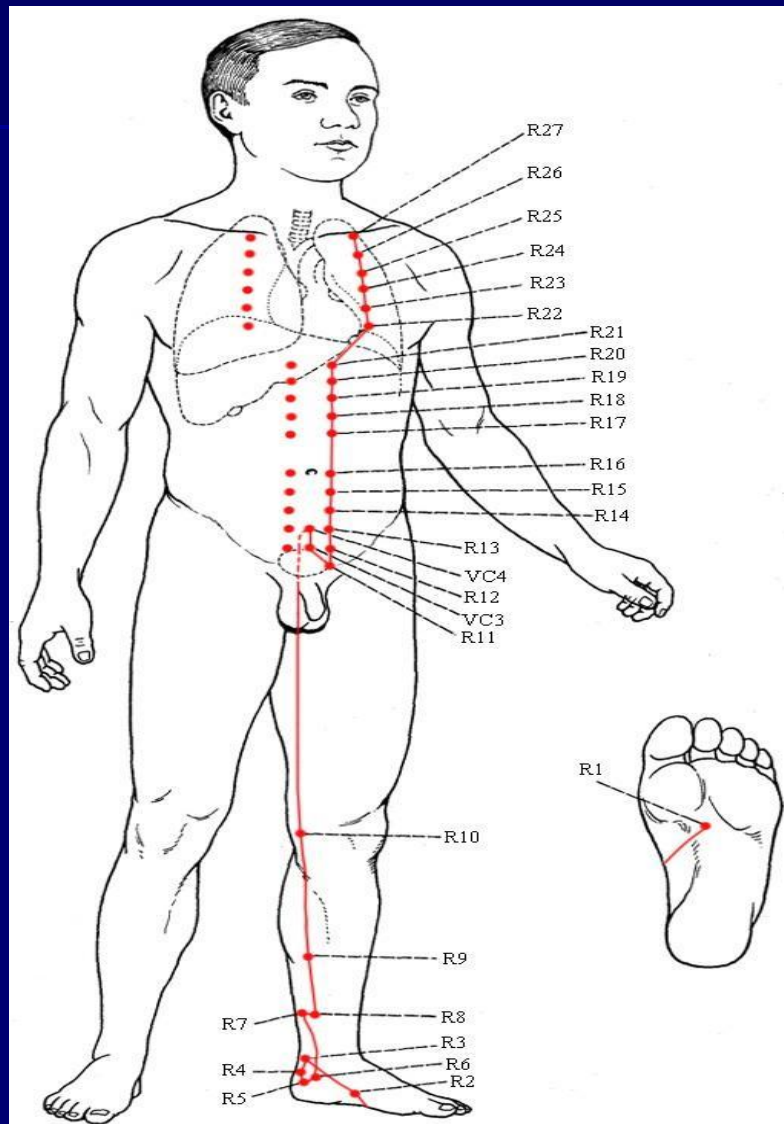

Рис. 13. Меридиан почек

Меридиан перикарда IX-МС



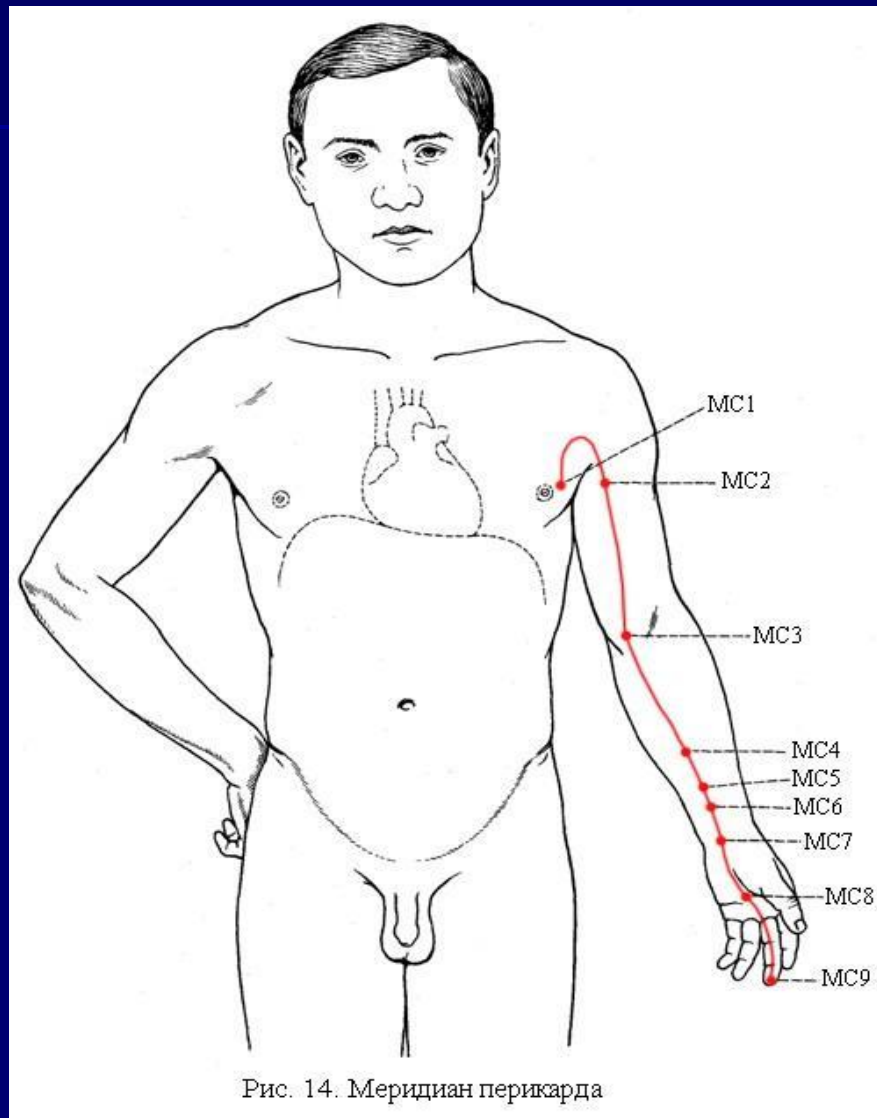

Меридиан трех частей туловища (X-TR)

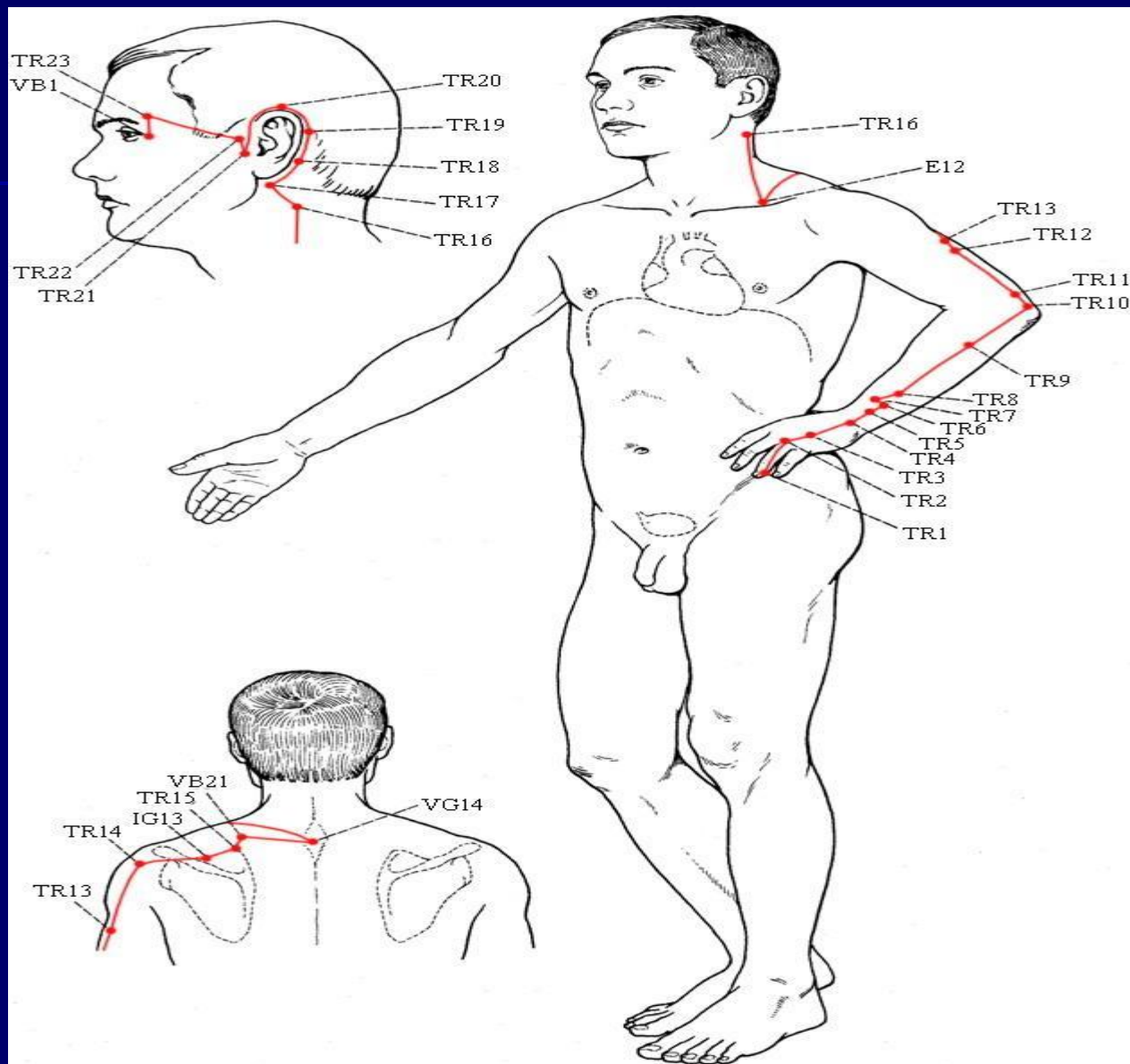

Рис. 15. Меридиан трех частей туловища

Меридиан желчного пузыря (XI-VB)

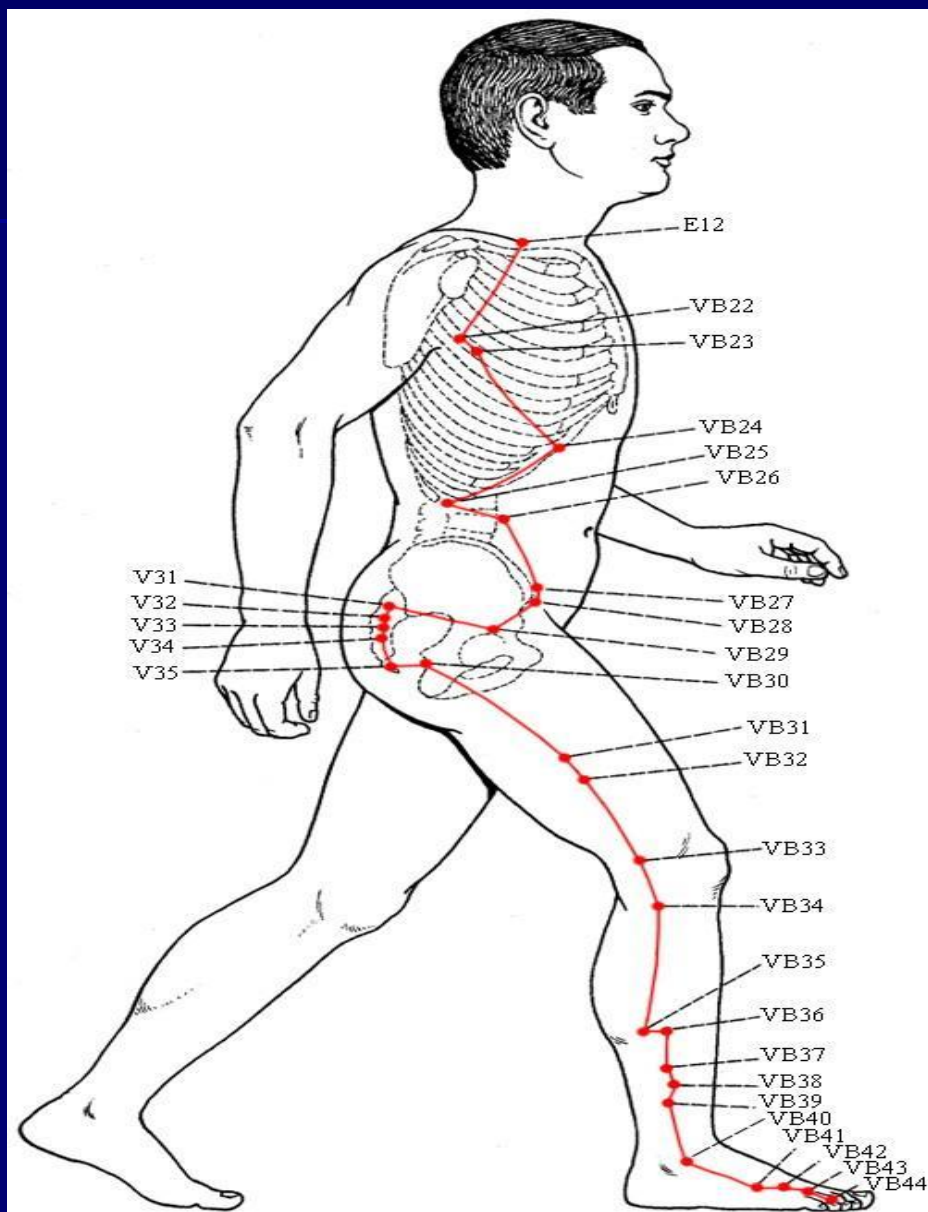

Рис. 16. Меридиан желчного пузыря

Меридиан печени (XII-F)

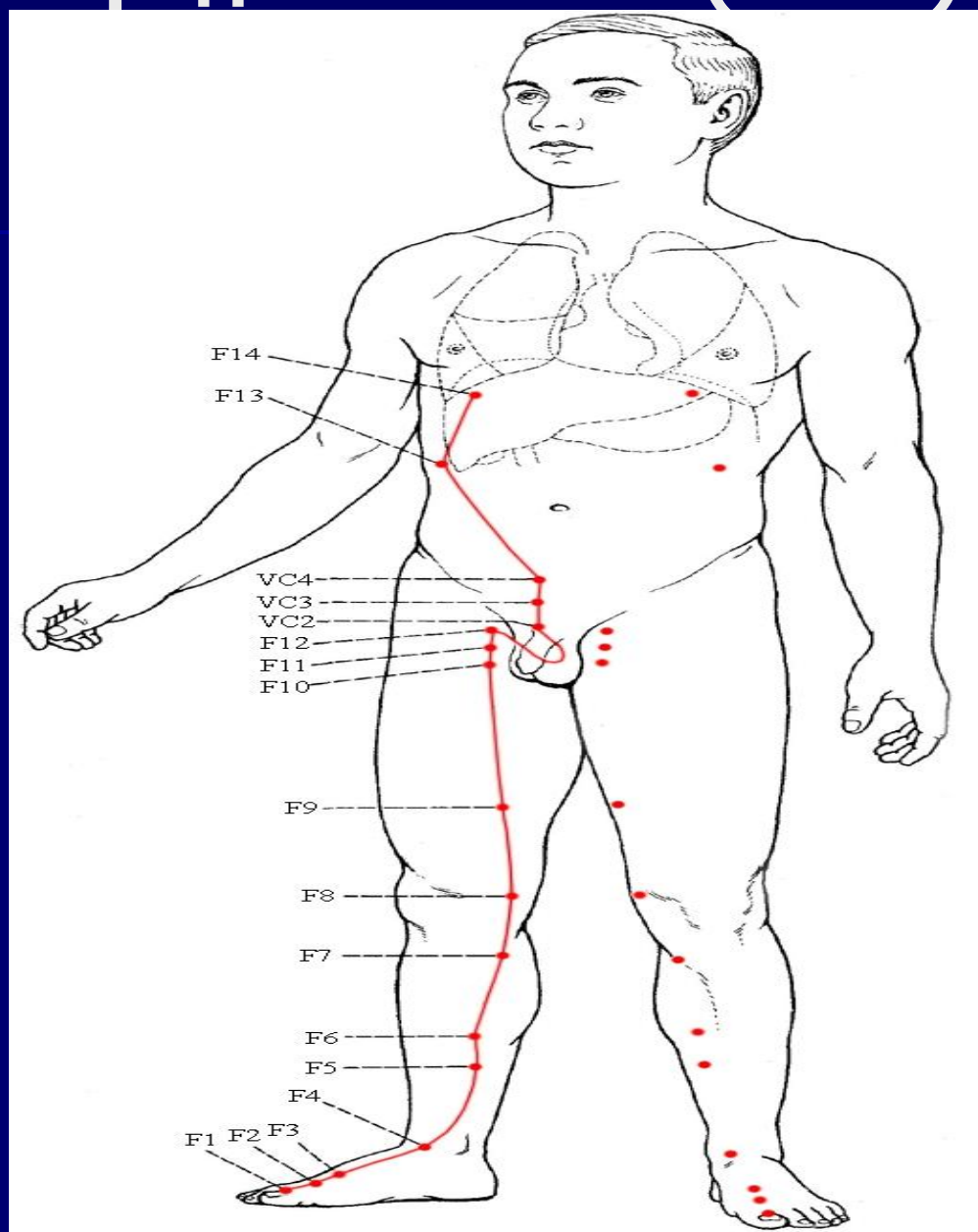

Рис. 18. Меридиан печени