

Лучевая диагностика заболеваний органов ДЫХАНИЯ

Основные заболевания

Часть 1

Автор к.м.н. А.В.Шумаков

Периферический рак



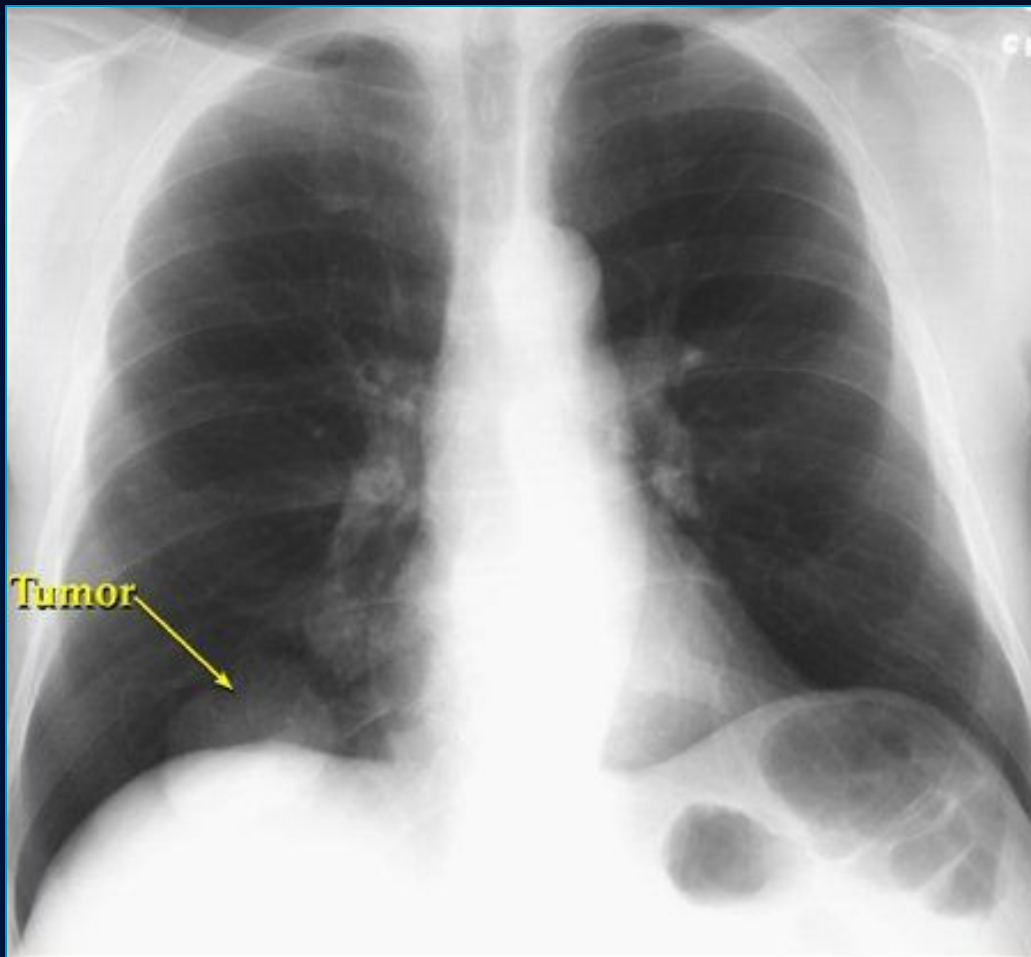

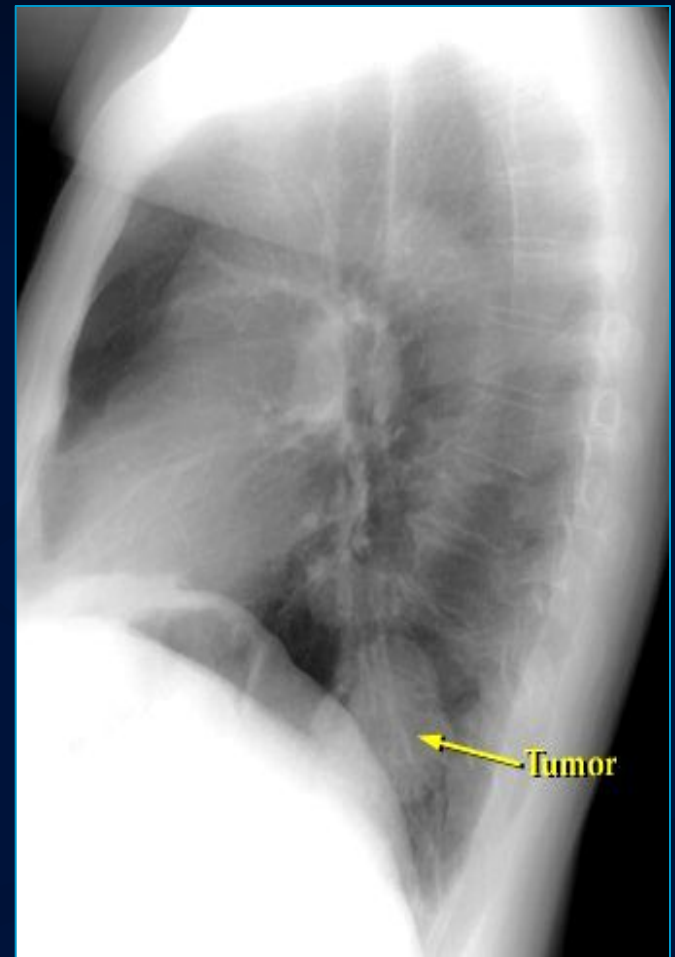

Периферический рак



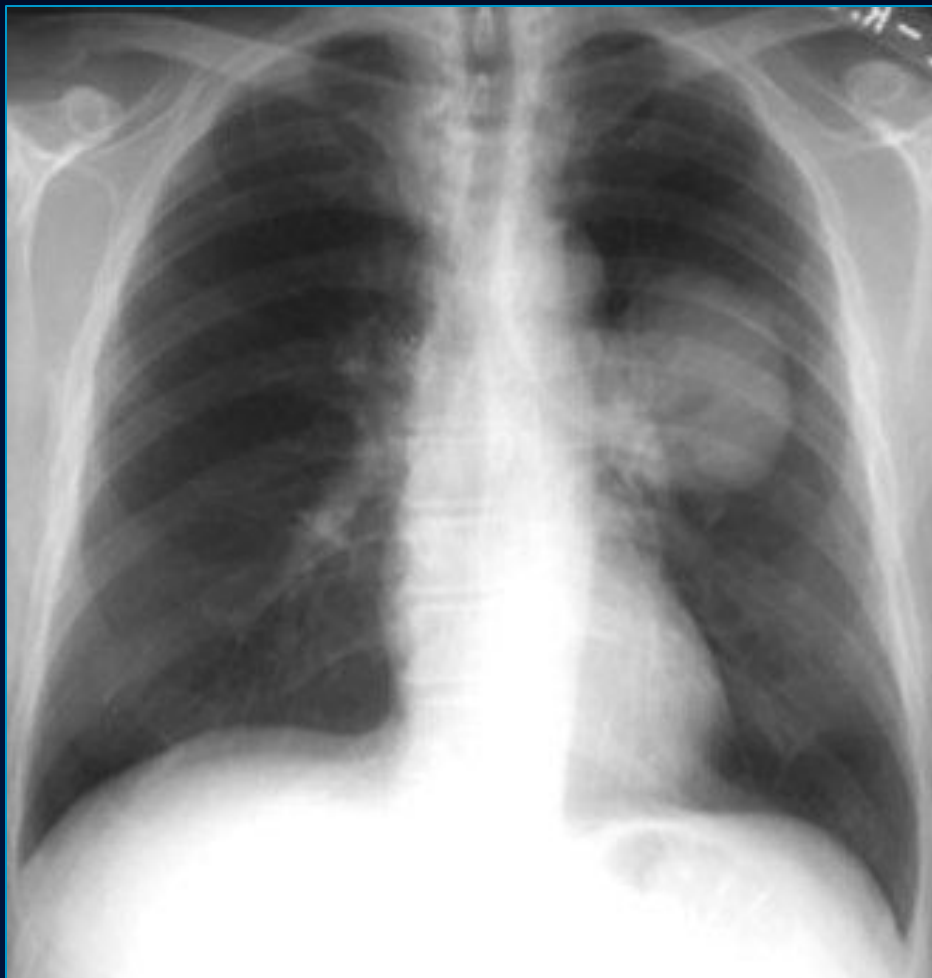

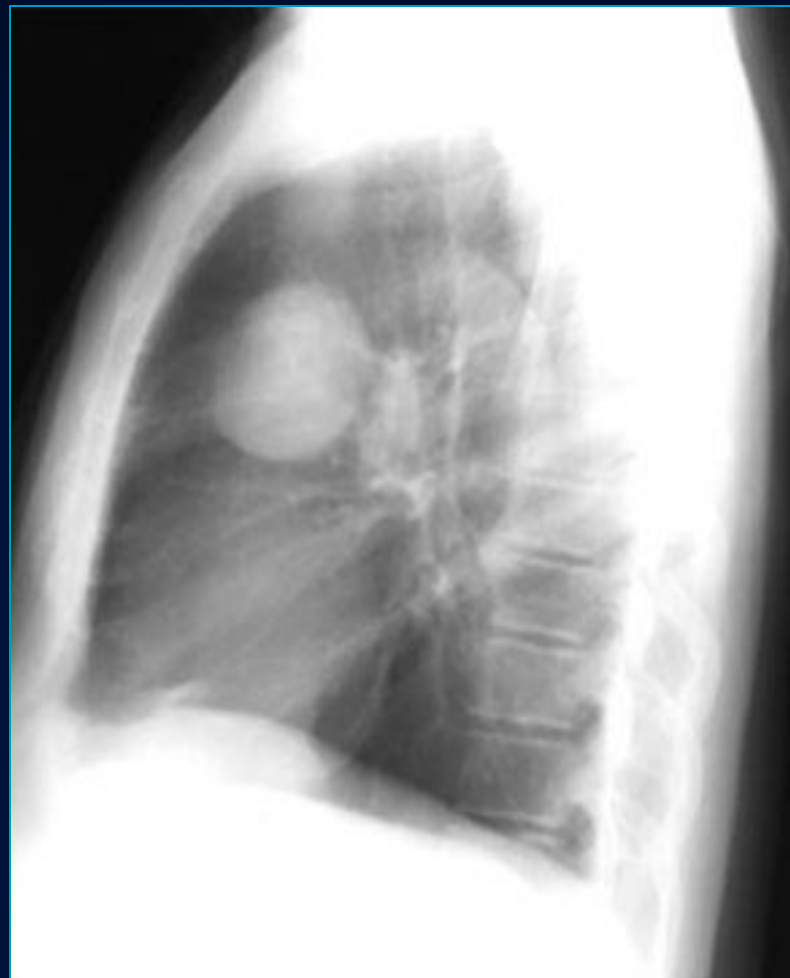

Периферический рак легкого



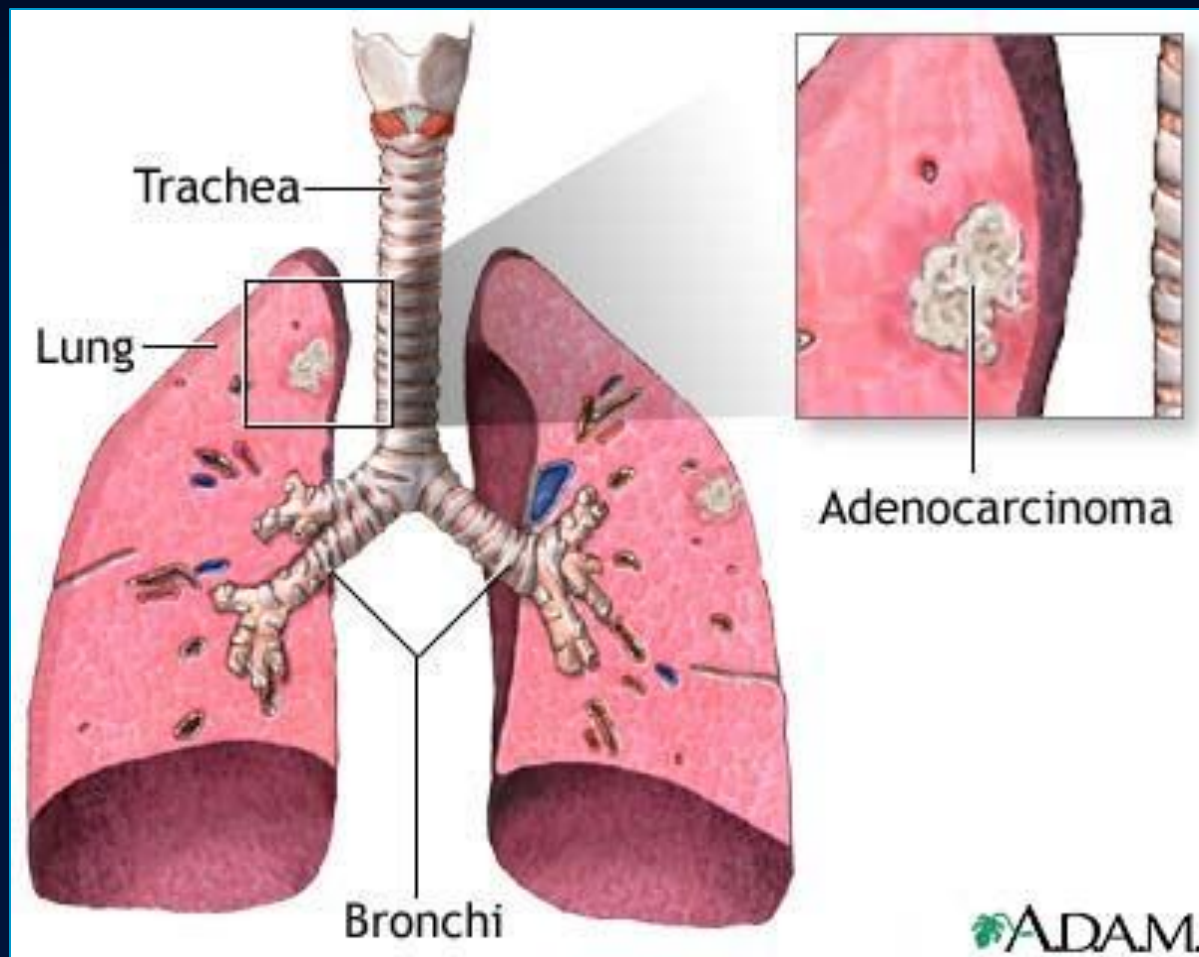

- Маленькая периферическая опухоль без видимых метастазов

Периферический рак легкого



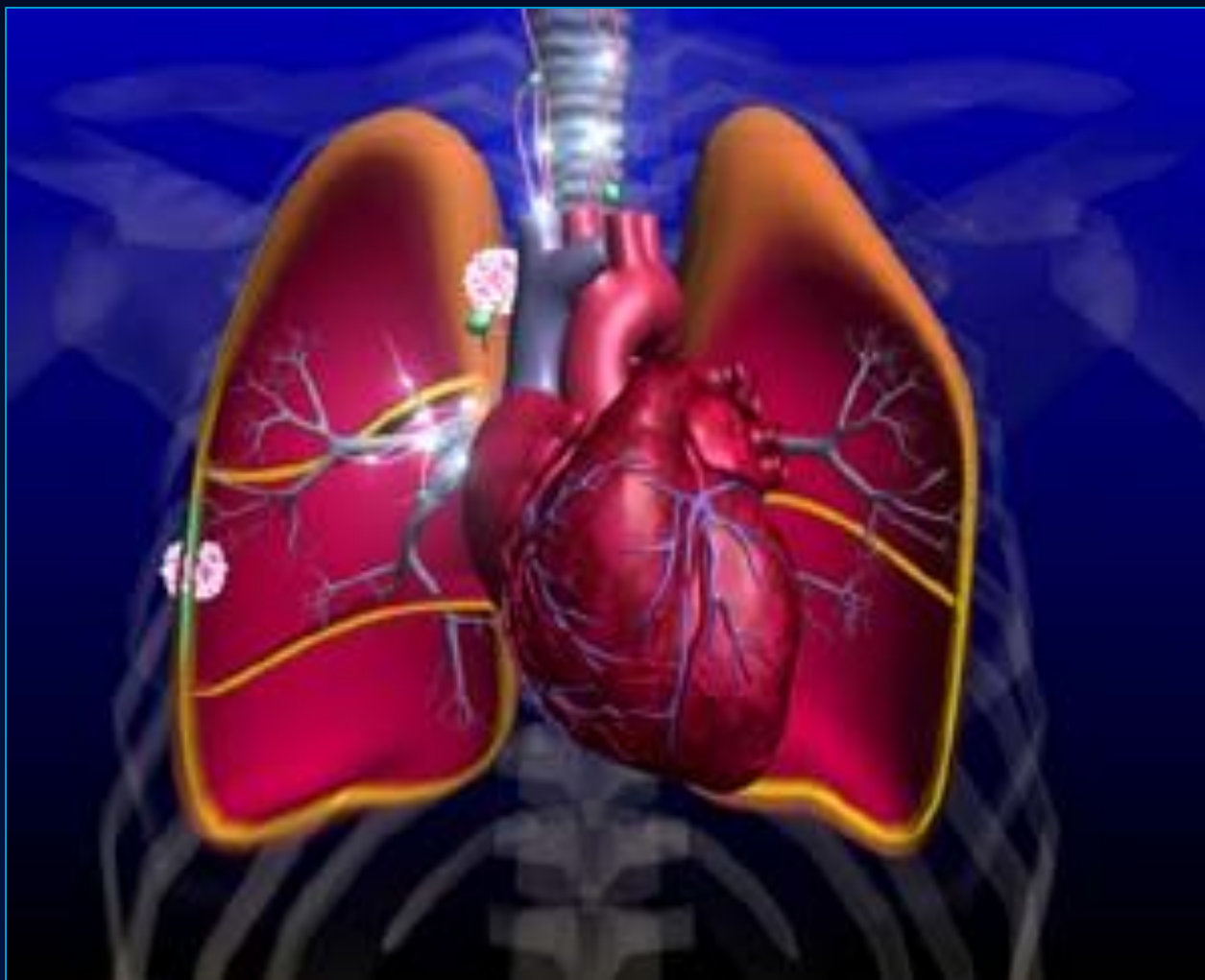

- Может контактно прорасти в соседние органы

Периферический рак

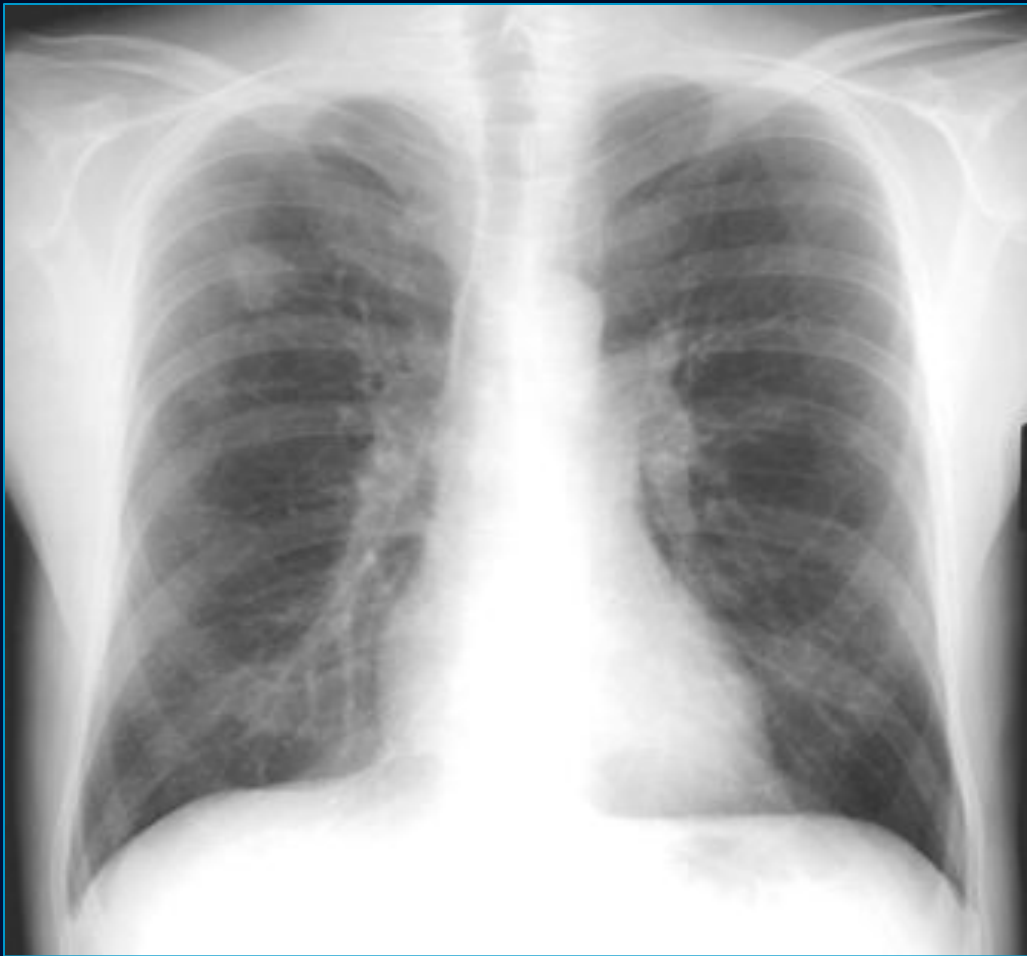

- Пример небольшого периферического рака

Периферический рак



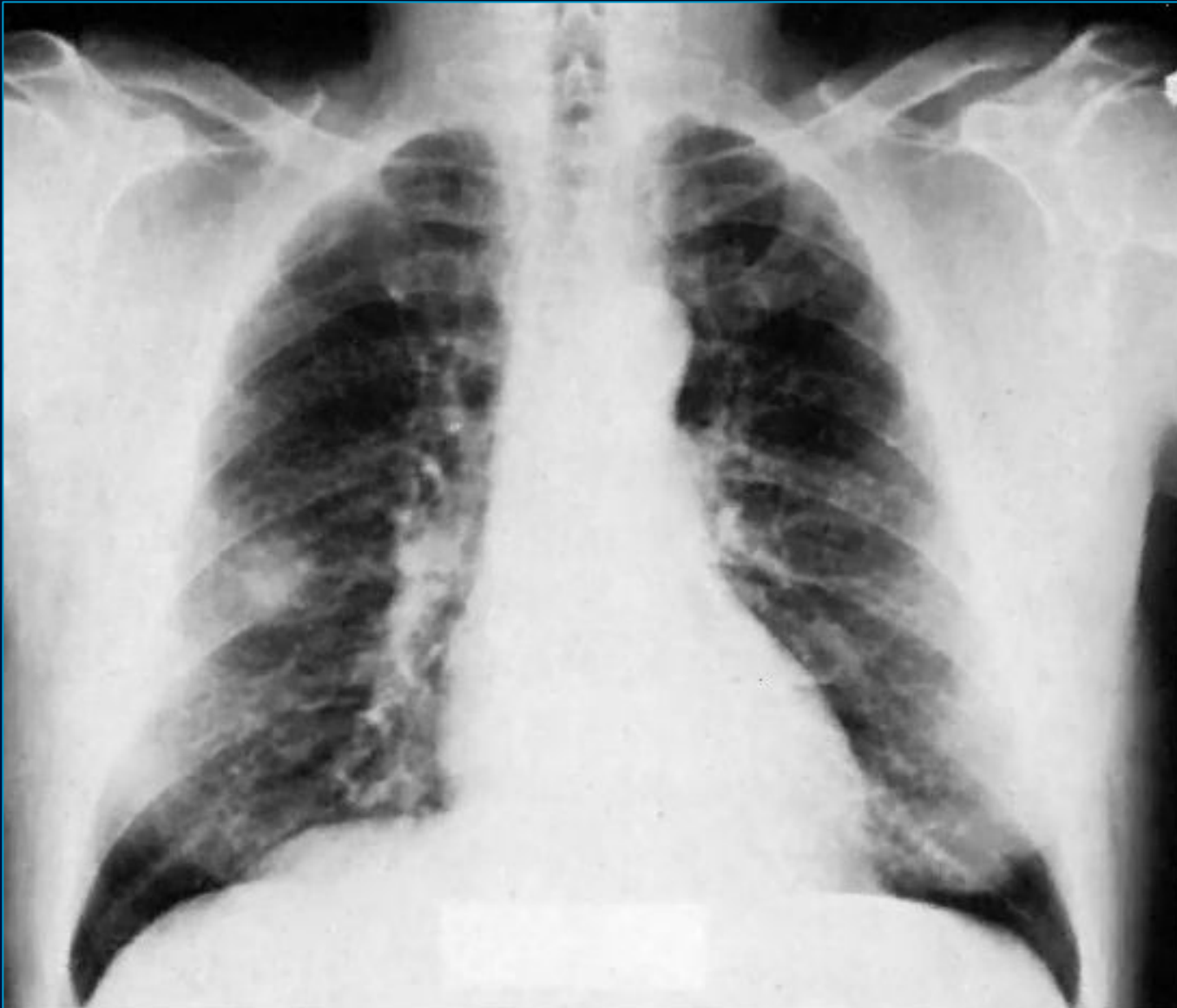

Периферический рак

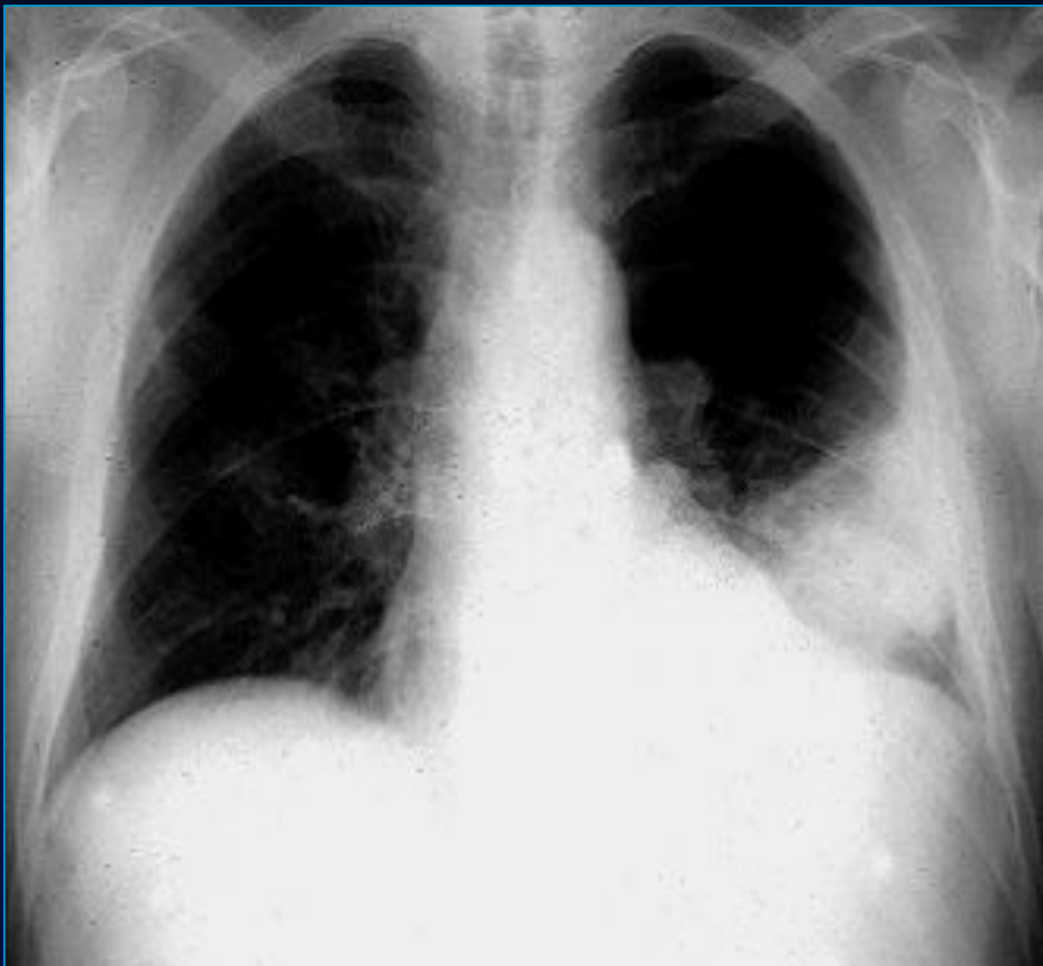

■ Большое периферическое новообразование с плевральной реакцией

Периферический рак



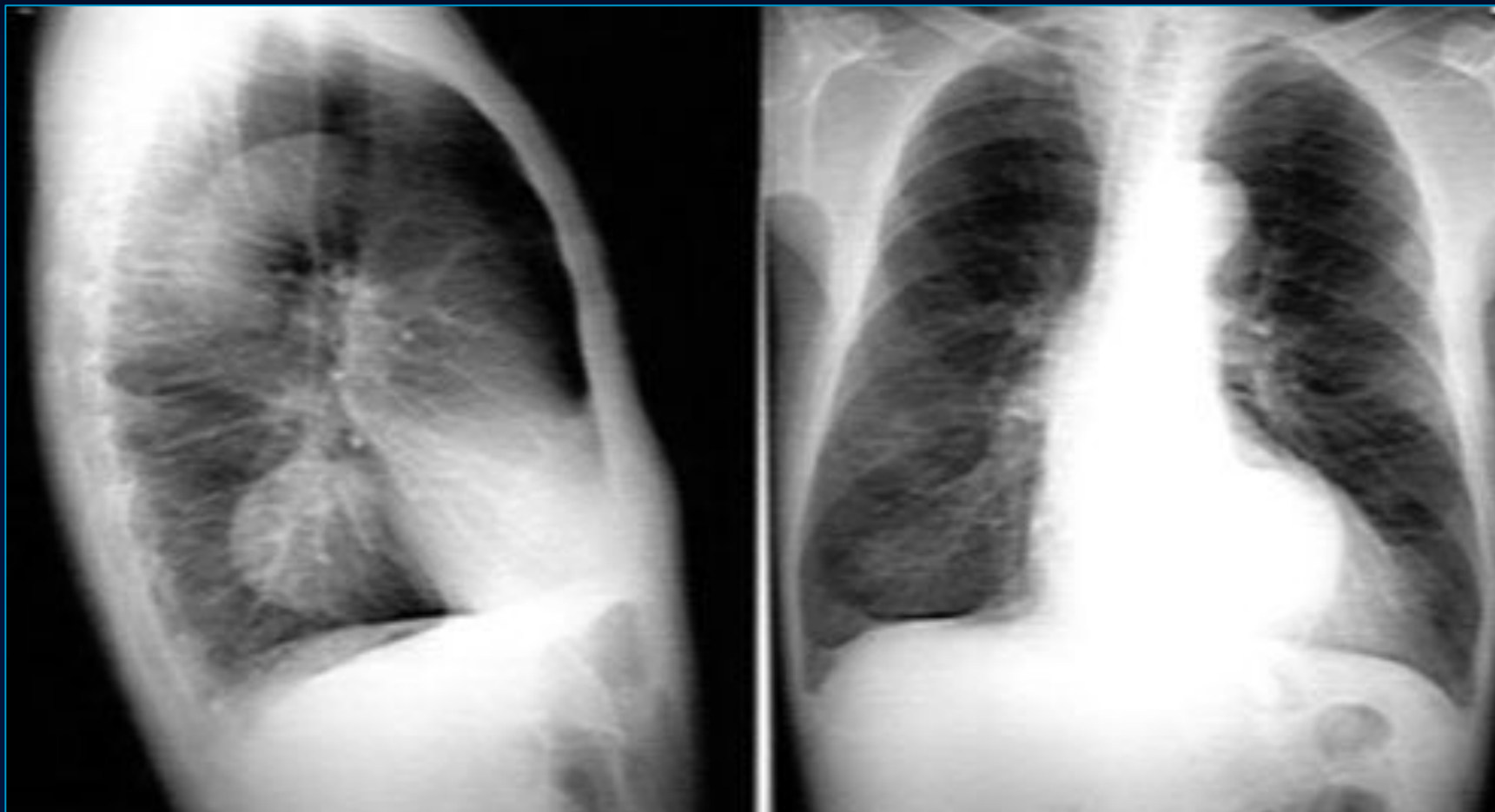

Периферический рак



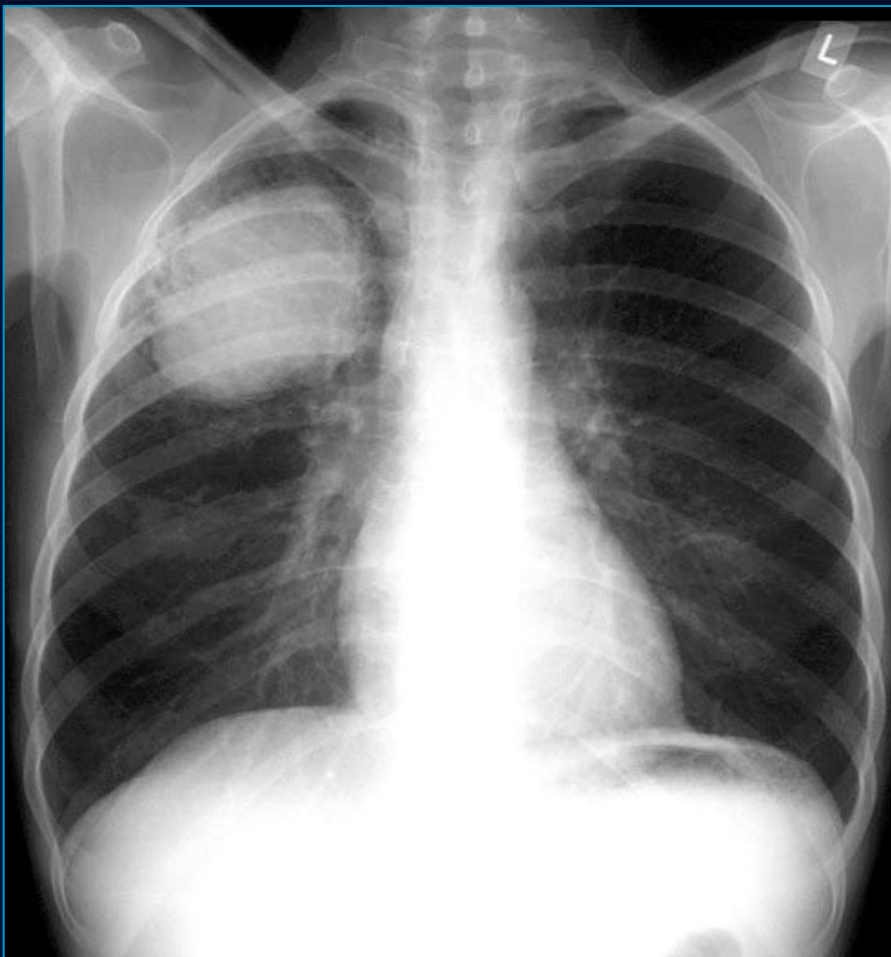

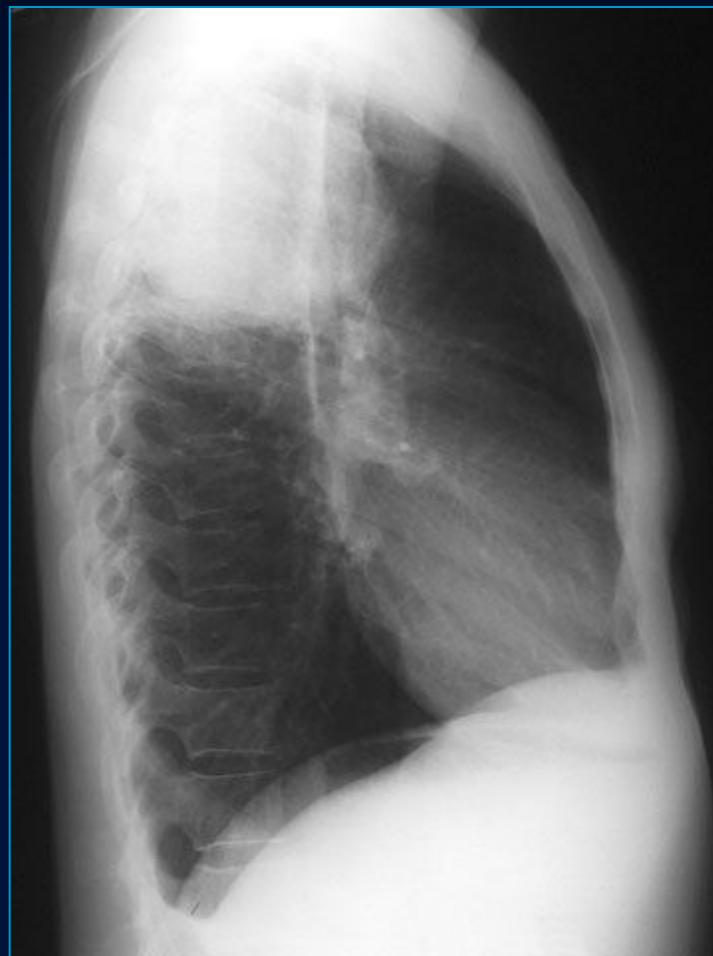

Периферический рак



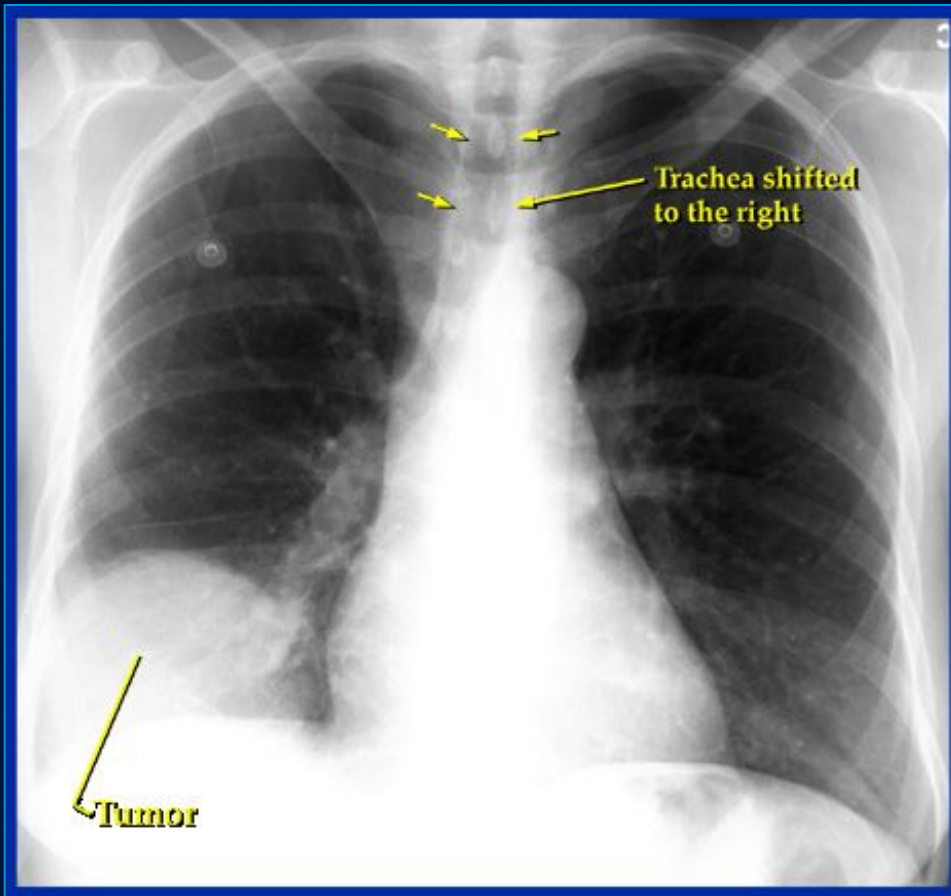

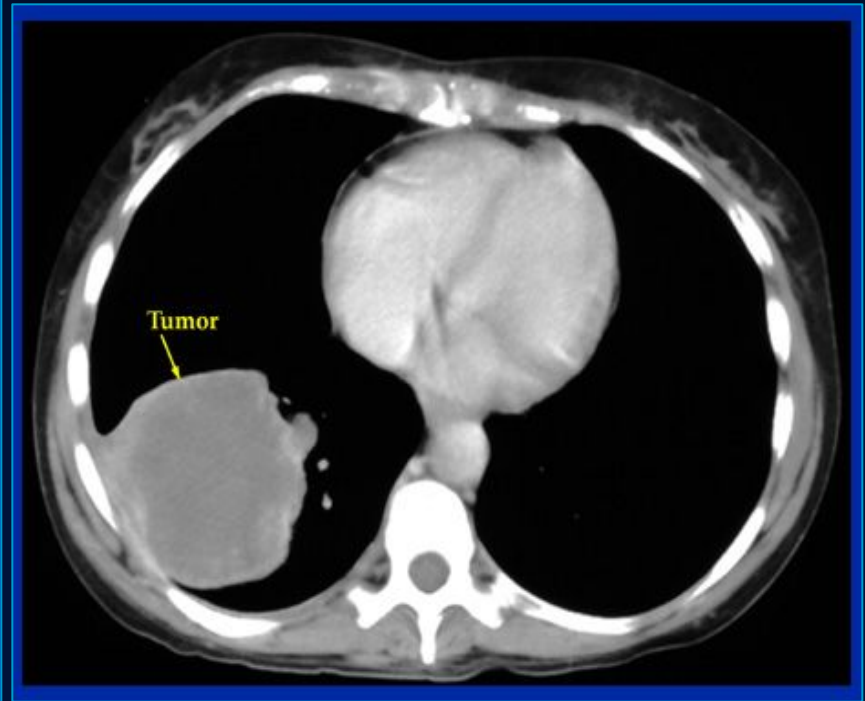

Периферический рак

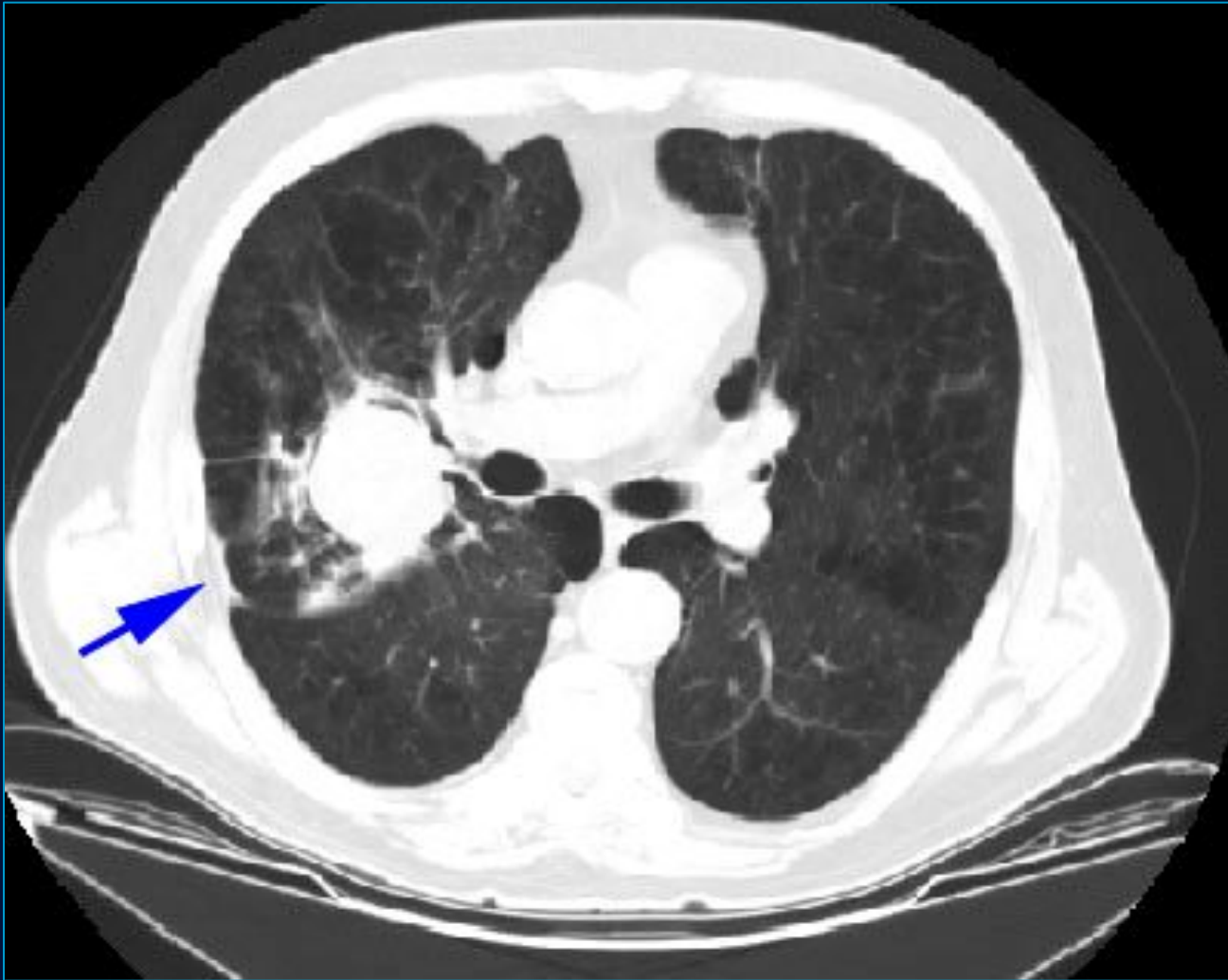

Ошибки диагностики

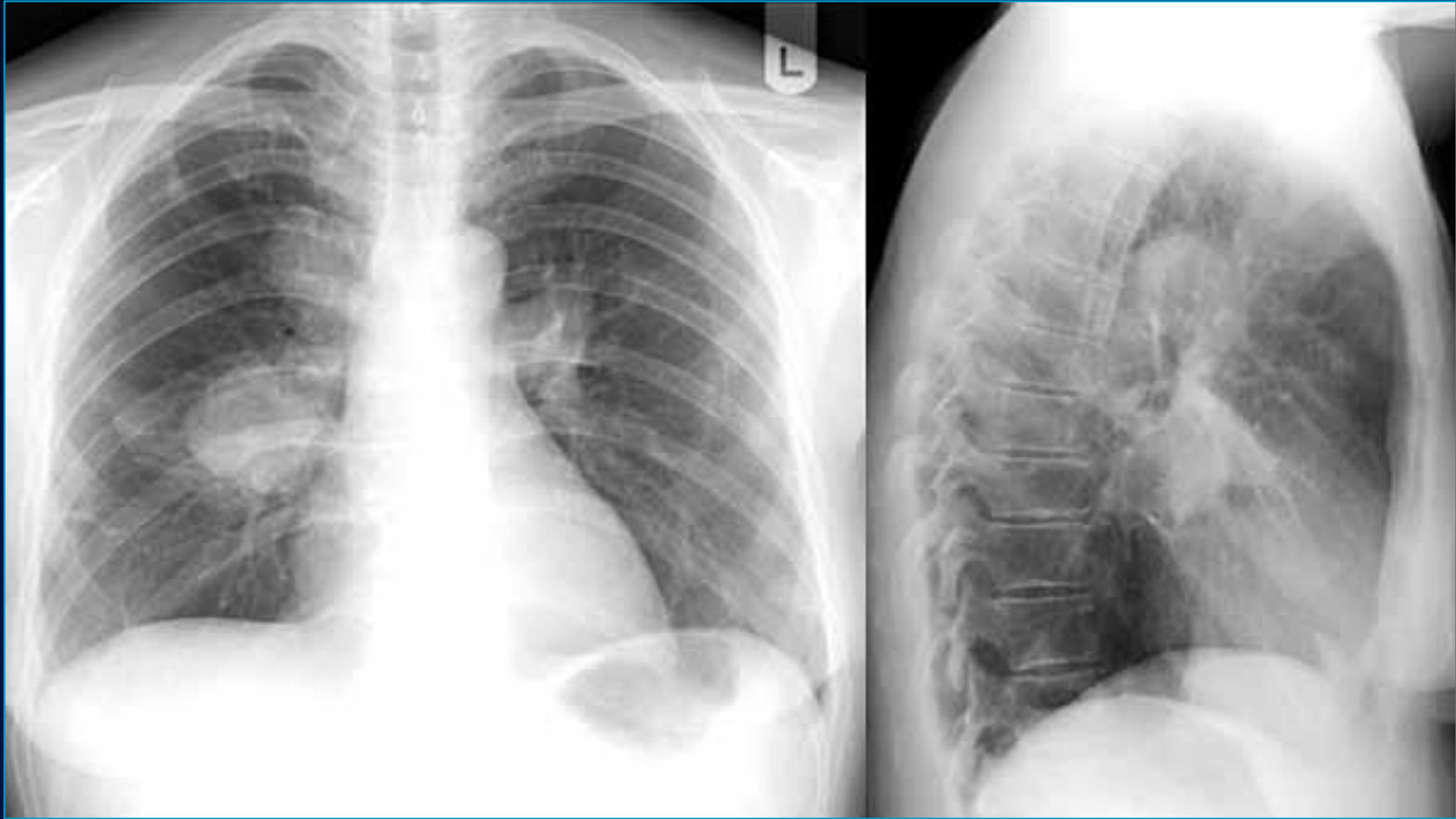

- Симулировать периферический рак может аневризма лёгочной артерии, как в этом наблюдении
-

Аневризма лёгочной артерии



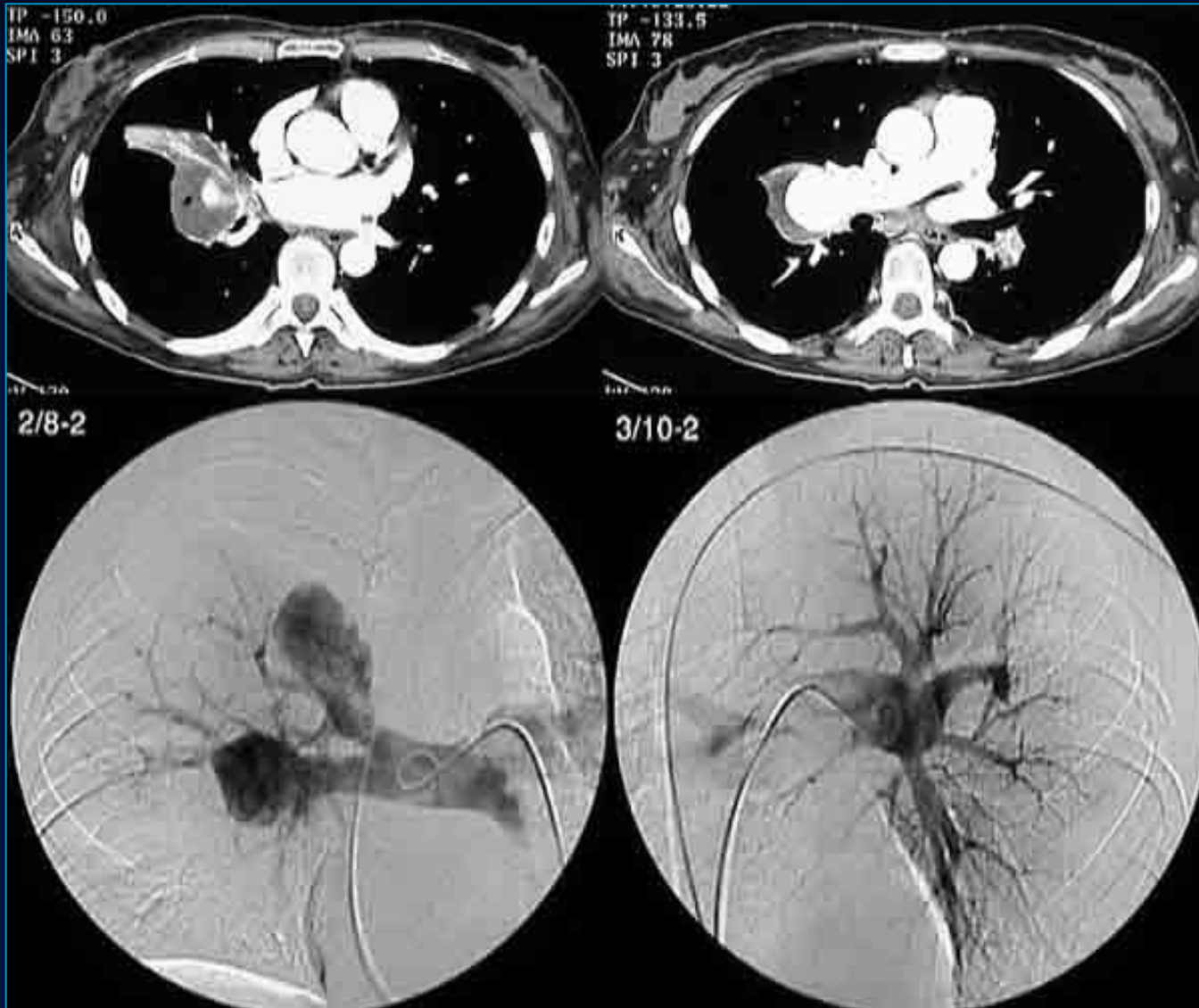

Распад периферического рака

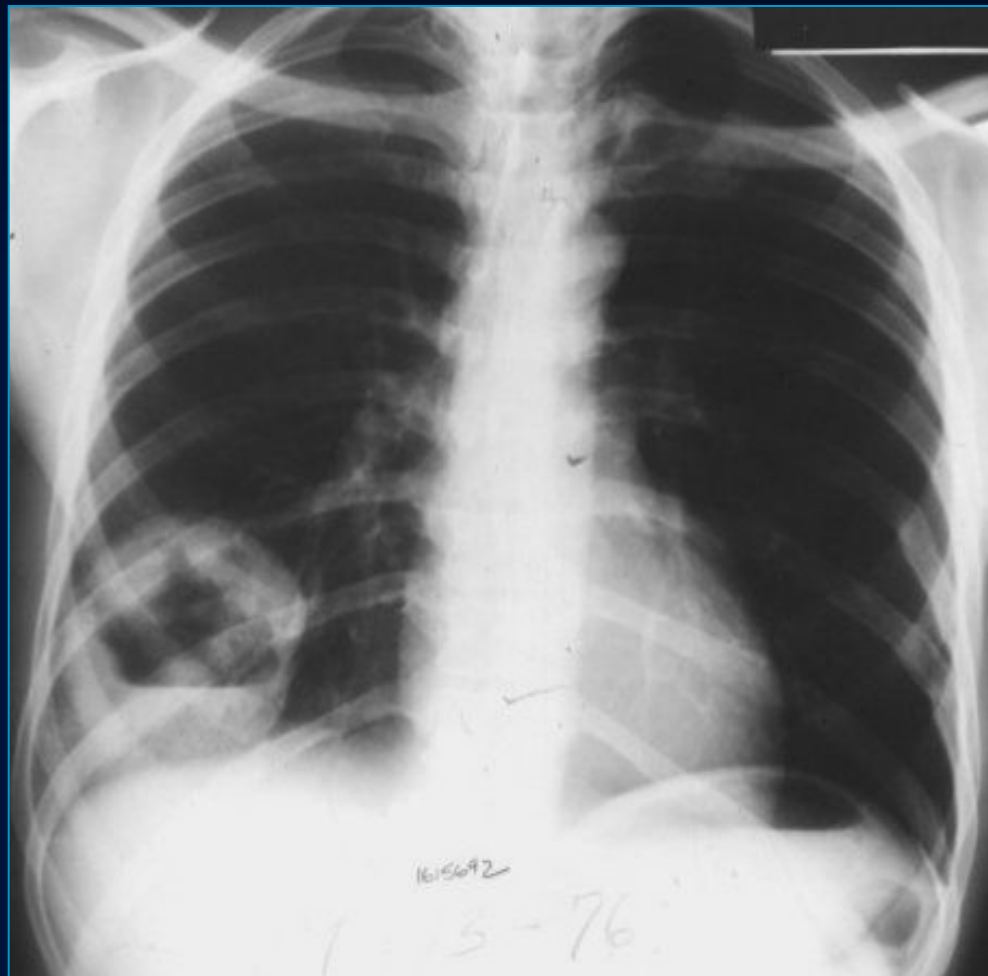

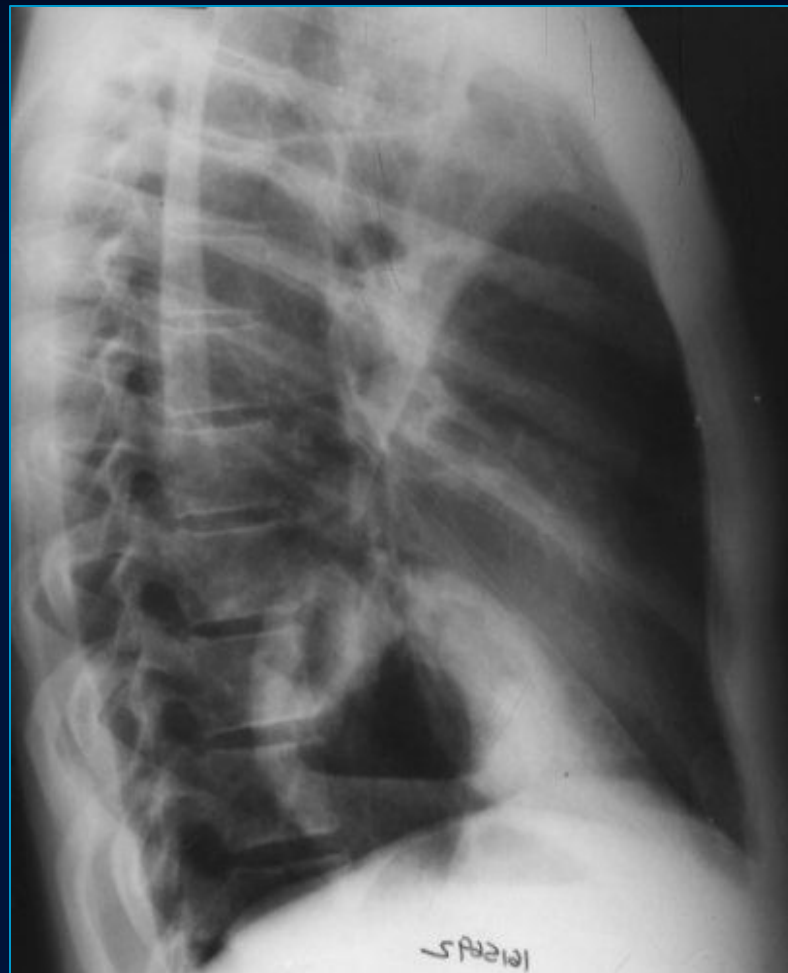

Распад периферического рака

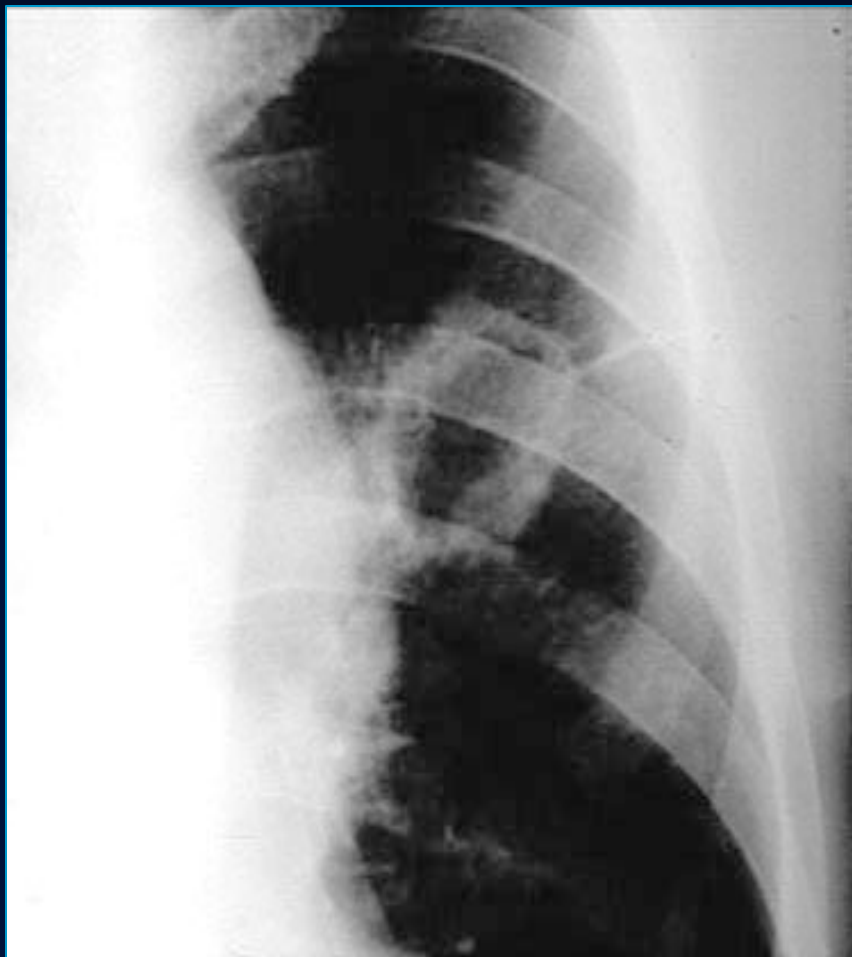

- Кроме полости распада в узле новообразования видно расширение средостения, контур которого полициклический из-за увеличения лимфоузлов.

Распад периферического рака

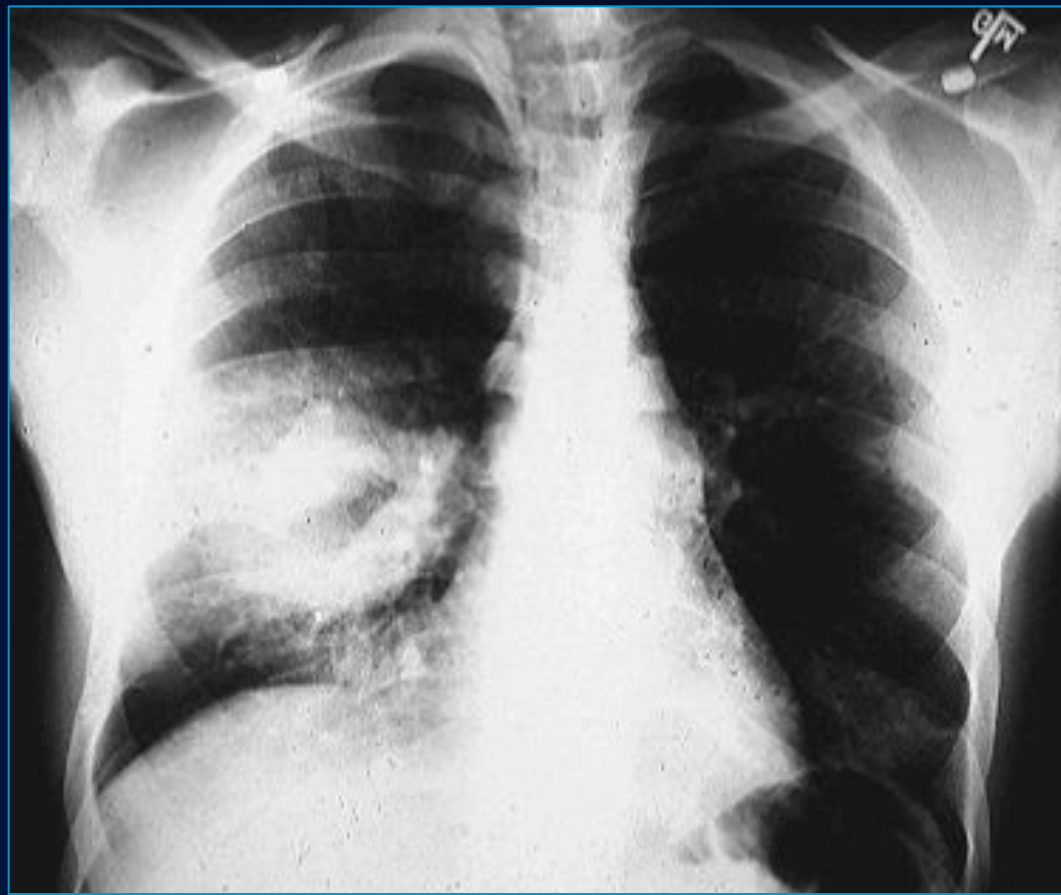

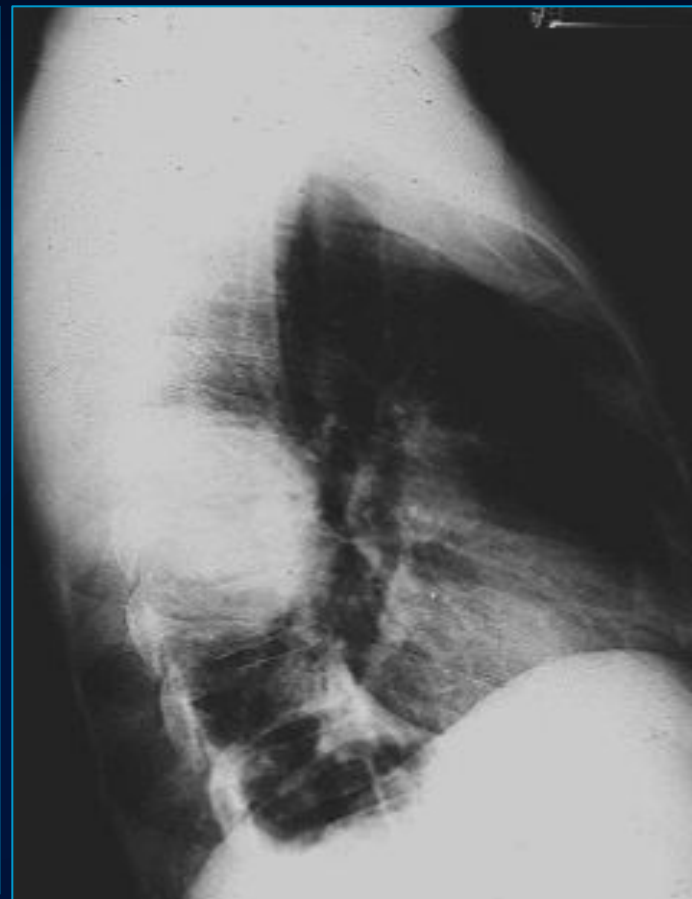

Распад периферического рака



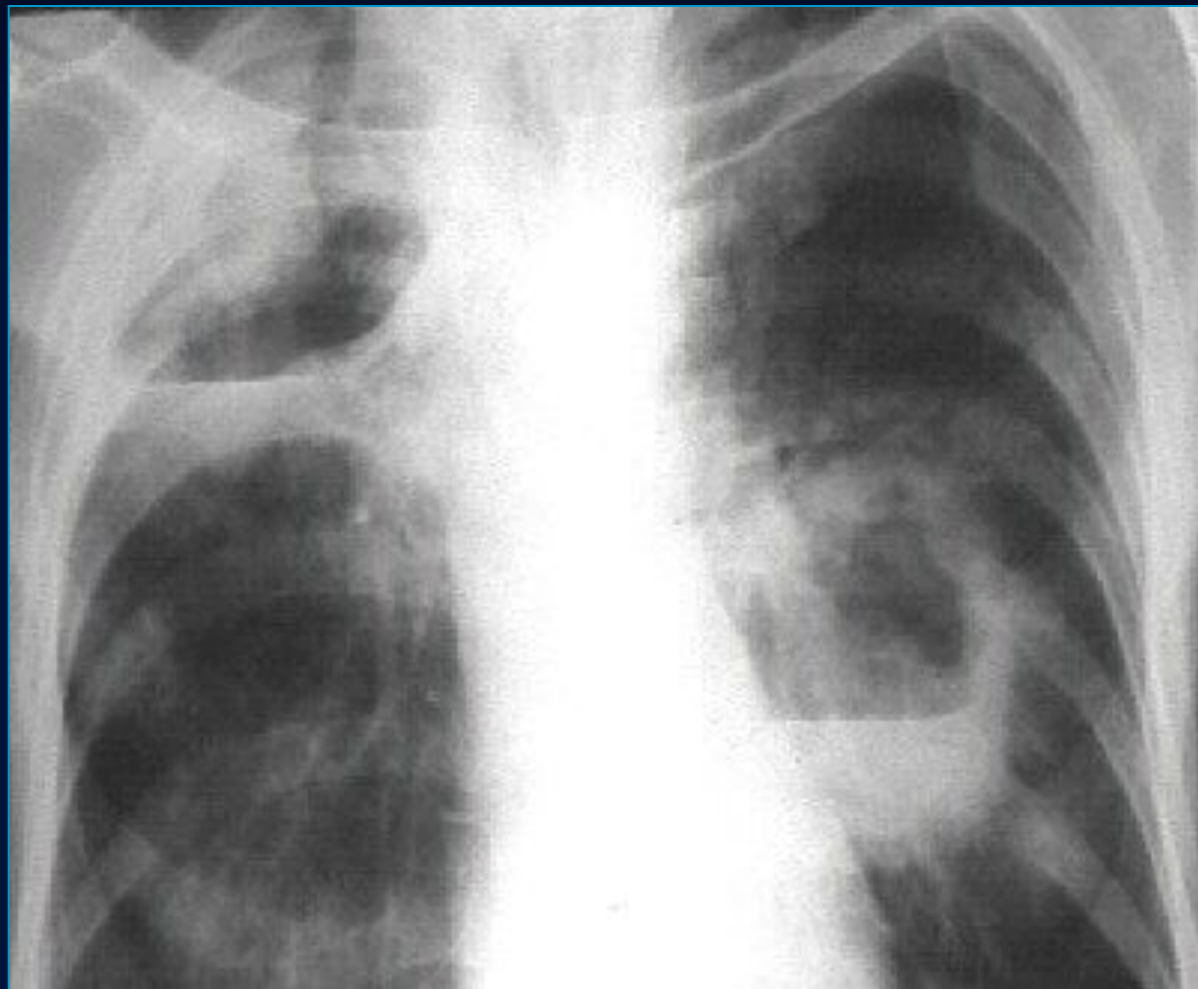

- Множественные раки легкого встречаются нечасто

Распад периферического рака



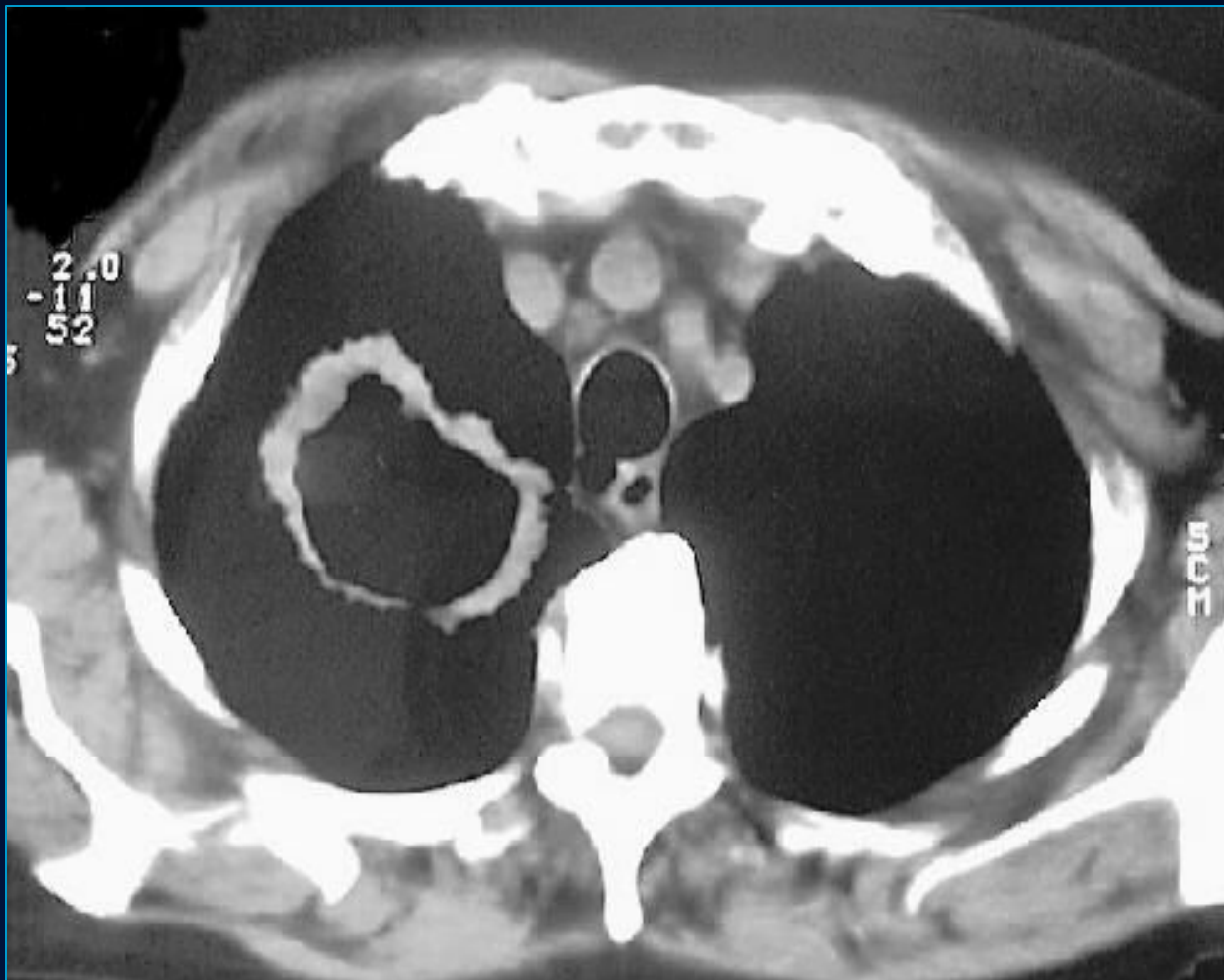

- В отличие от абсцесса легкого, при раке стенки полости обычно более толстые

Распад периферического рака

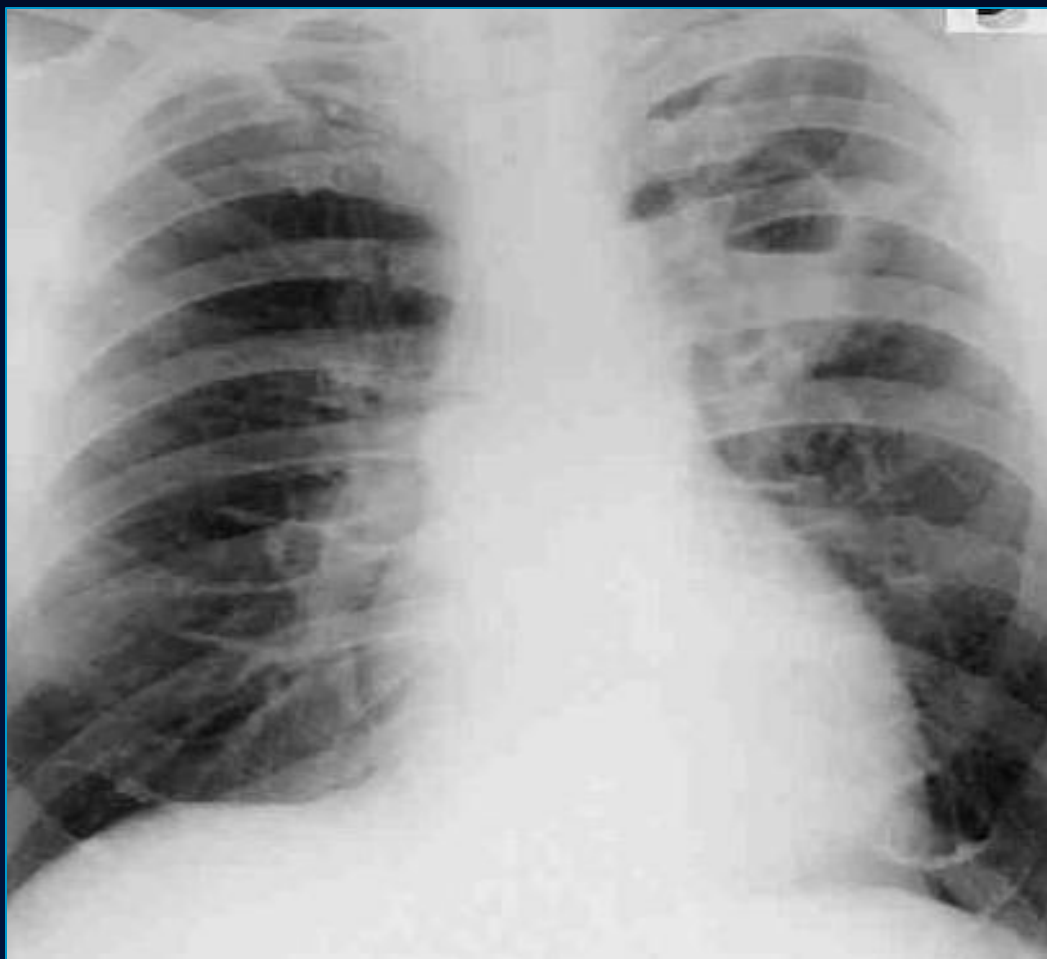

- Окружающая распавшийся периферический рак легочная ткань страдает редко

Распад периферического рака

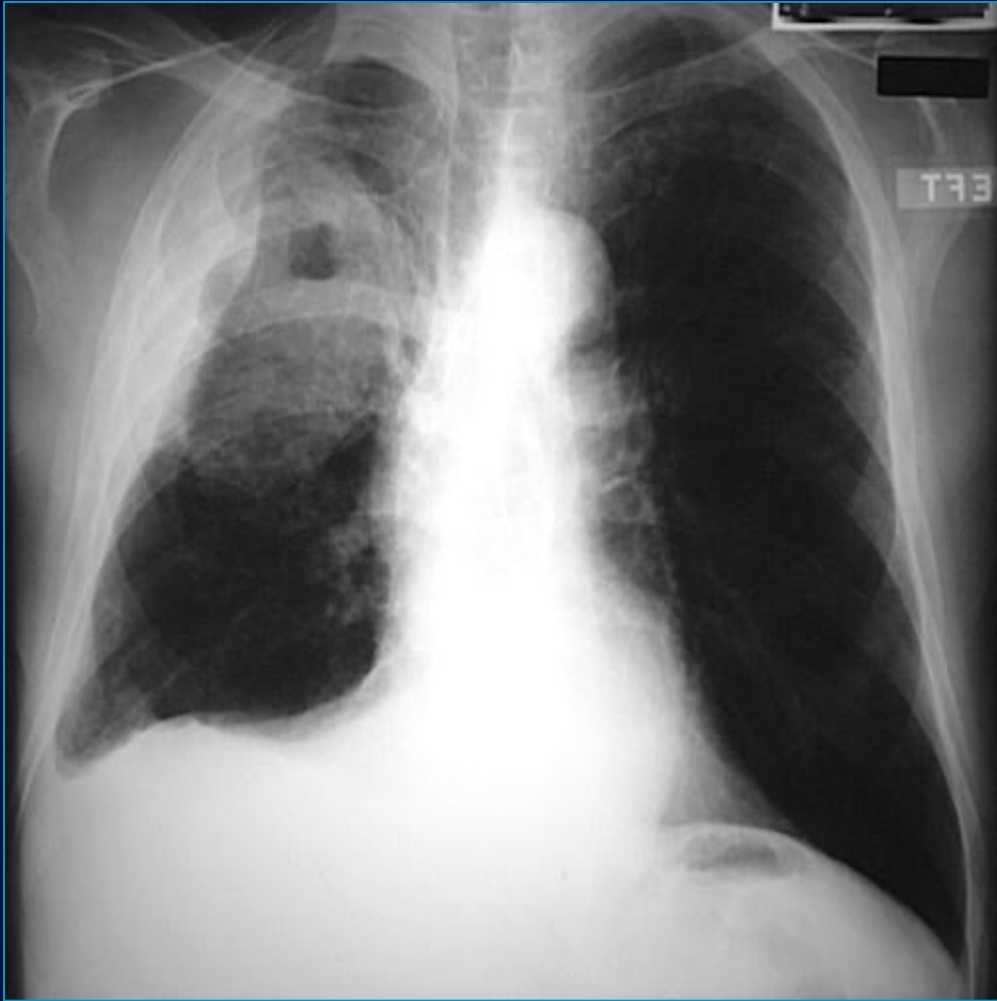

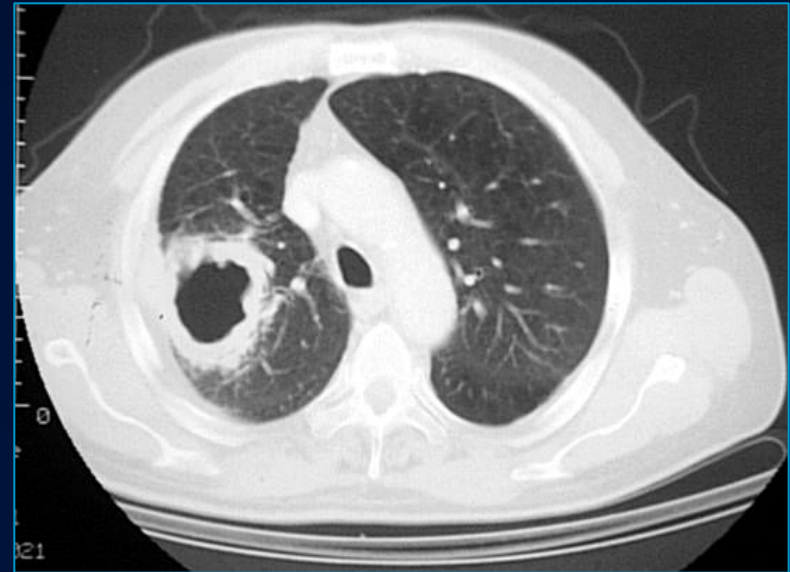

Распад периферического рака



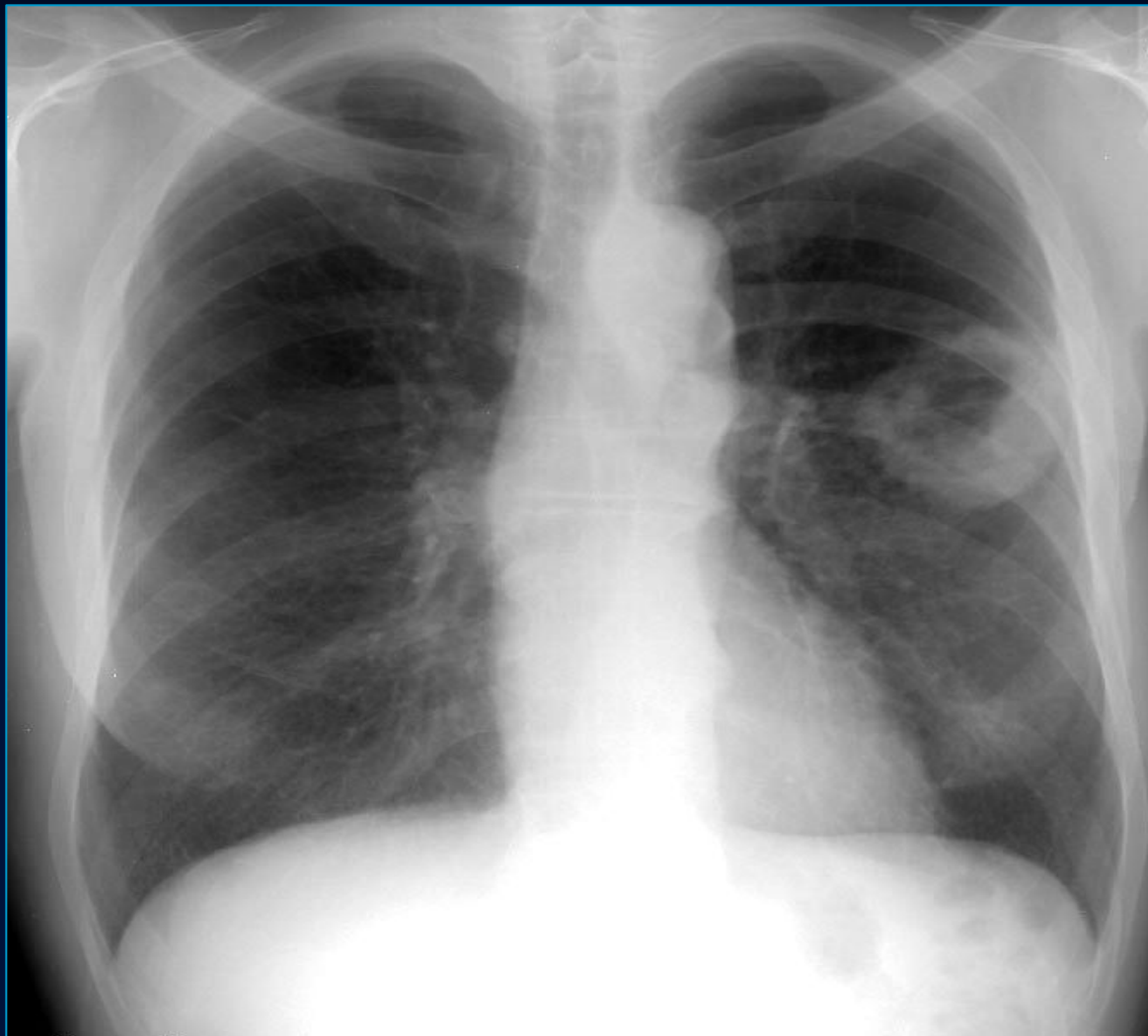

- Плоскоклеточный рак
левого
легкого
- Периферическая форма
- Распад

Распад периферического рака



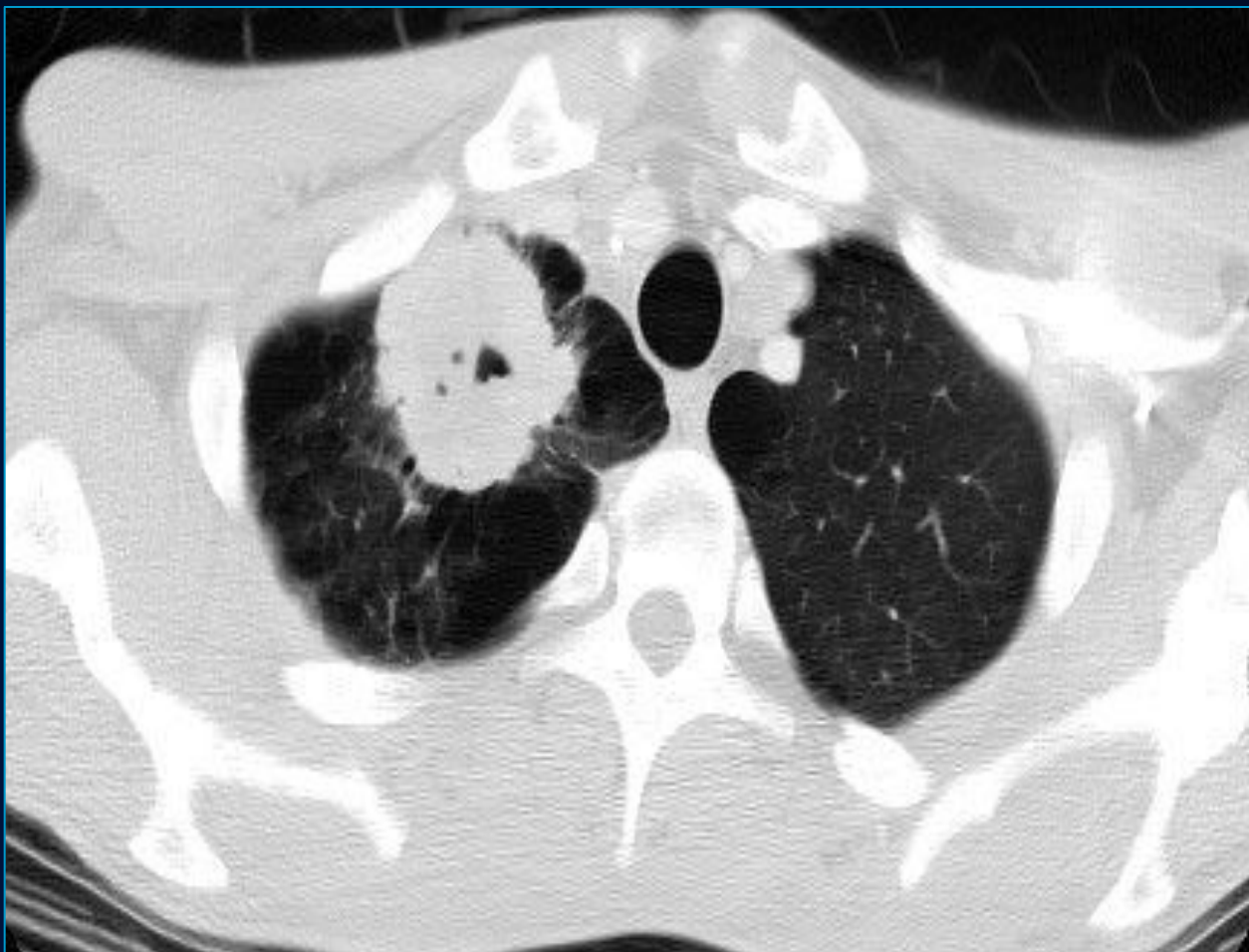

- КТ легких
- Плоскоклеточный рак с распадом

Контактное прорастание ребер

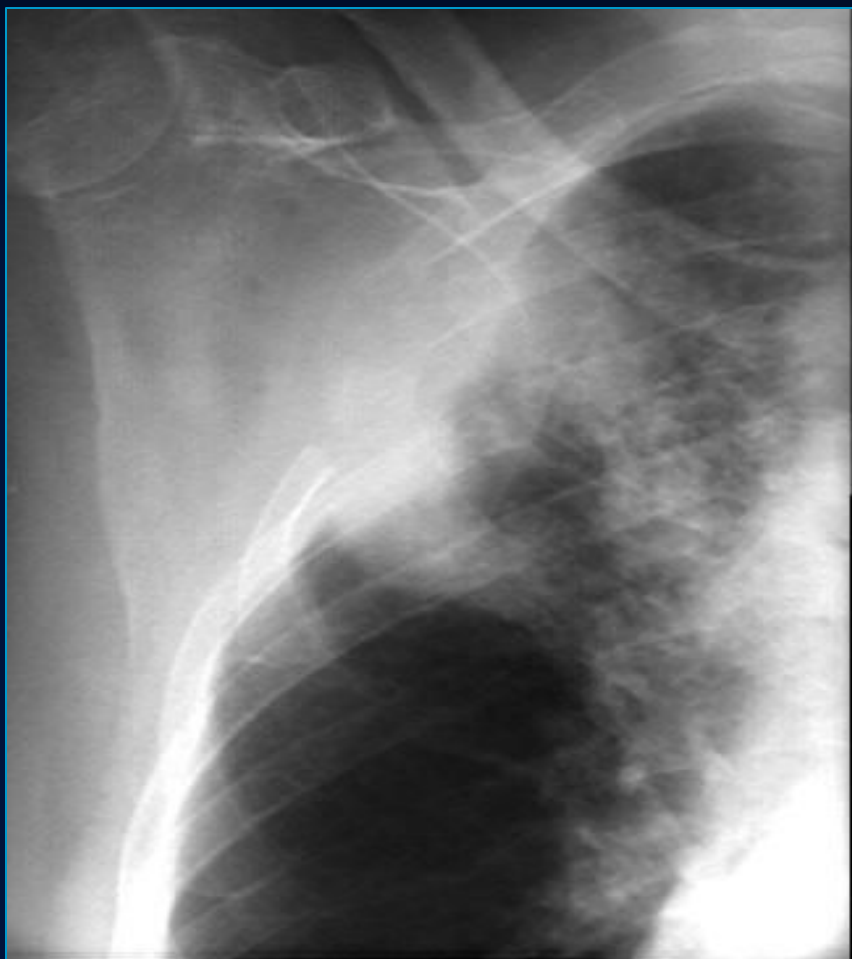

- Второй вид осложнения периферического рака – прорастание в стенку грудной полости с разрушением ребер

Периферический рак (начальная стадия)



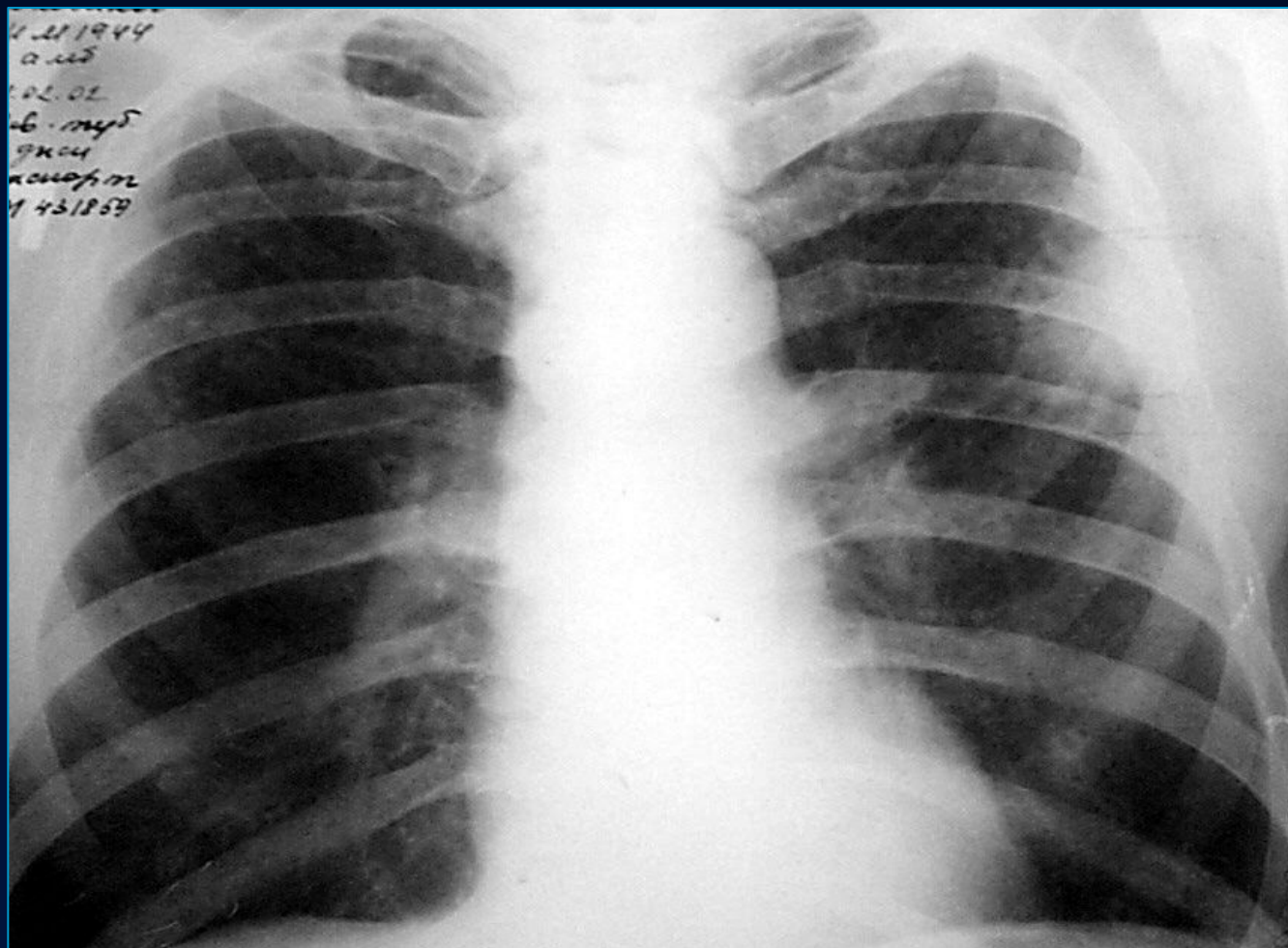

Через 2 месяца - наступило контактное прорастание ребер

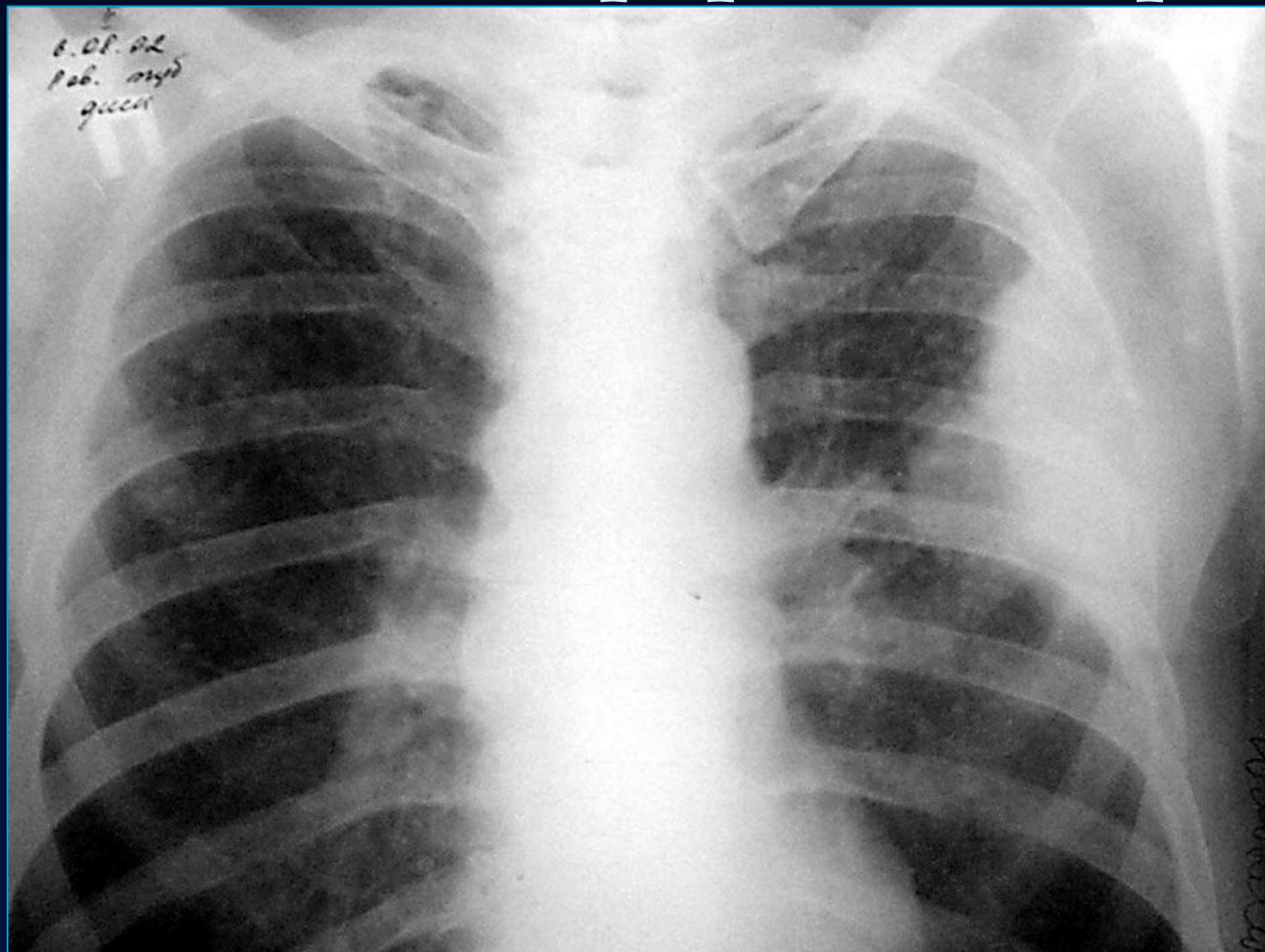

Опухоль Пэнкоста

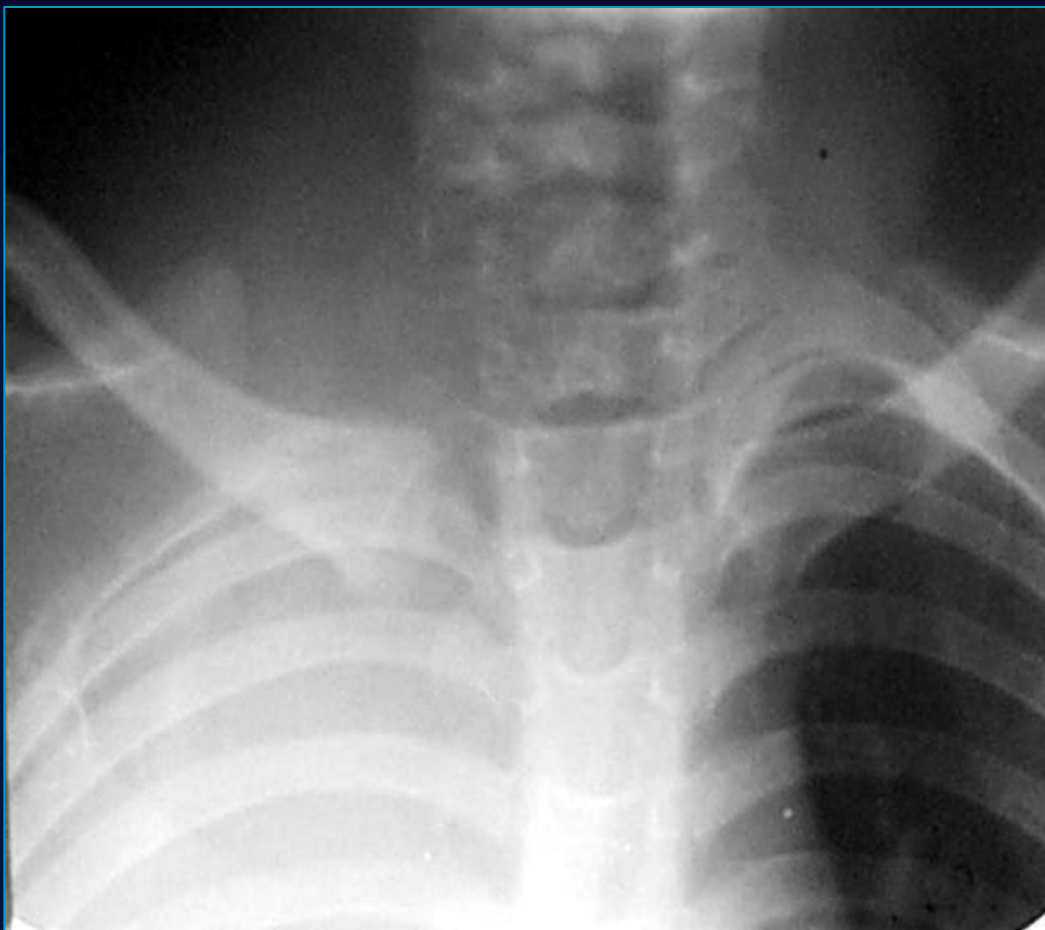

- Осложнение периферического рака с локализацией на верхушке легкого.
- Разрушены задние отделы ребер.
- Есть неврологическая симптоматика — прорастание плечевого сплетения

Опухоль Пэнкоста



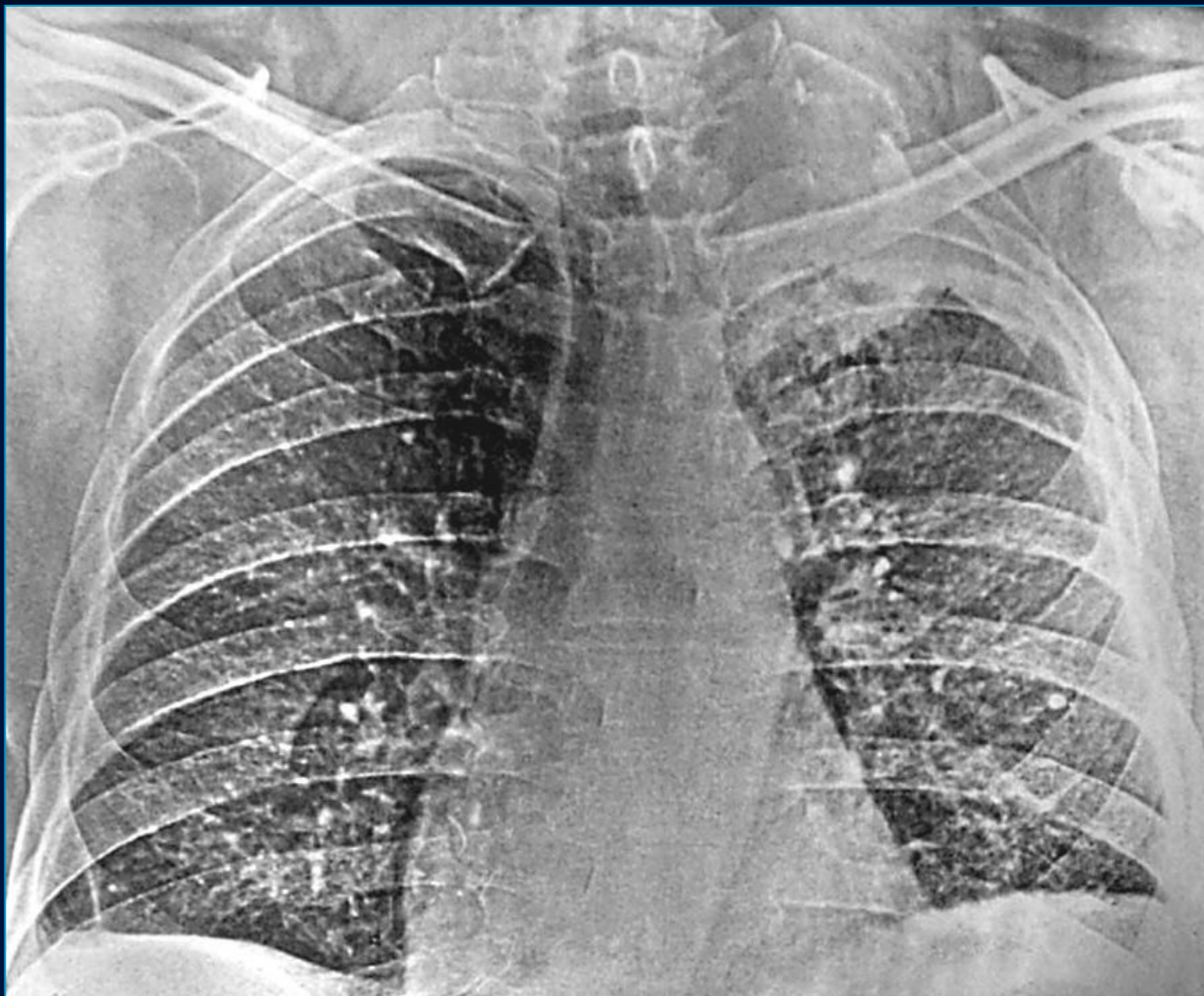

Центральный рак



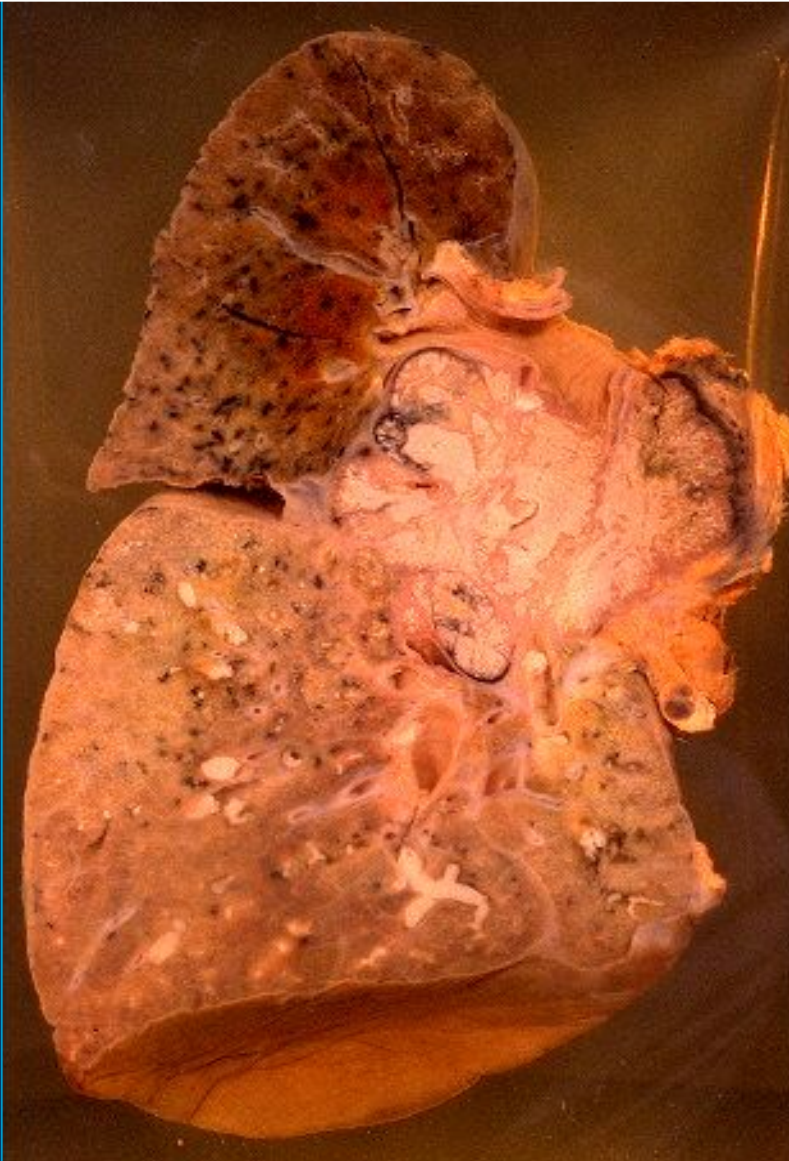

- Анатомический препарат центрального рака правого промежуточного бронха

Центральный рак



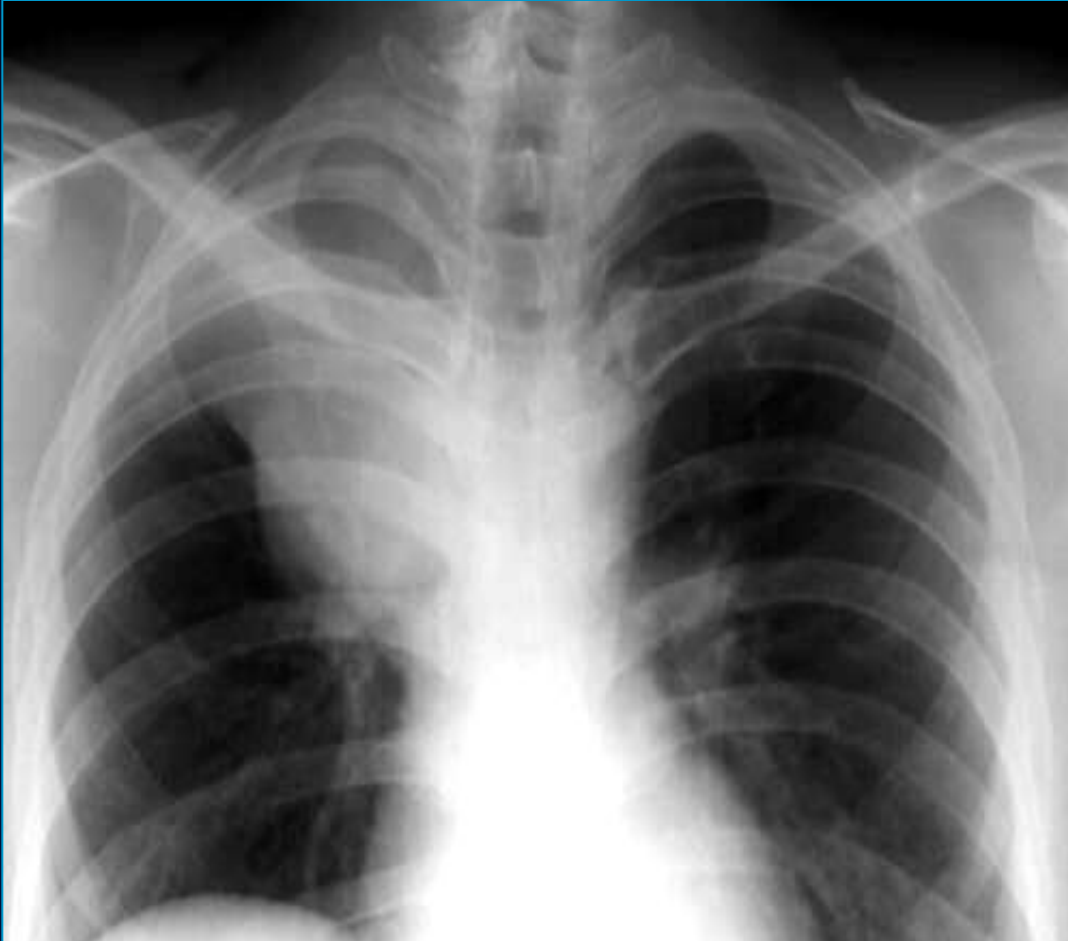

- Основные признаки центрального рака – нарушение бронхиальной проходимости и узел в корне легкого

Центральный рак начальная фаза



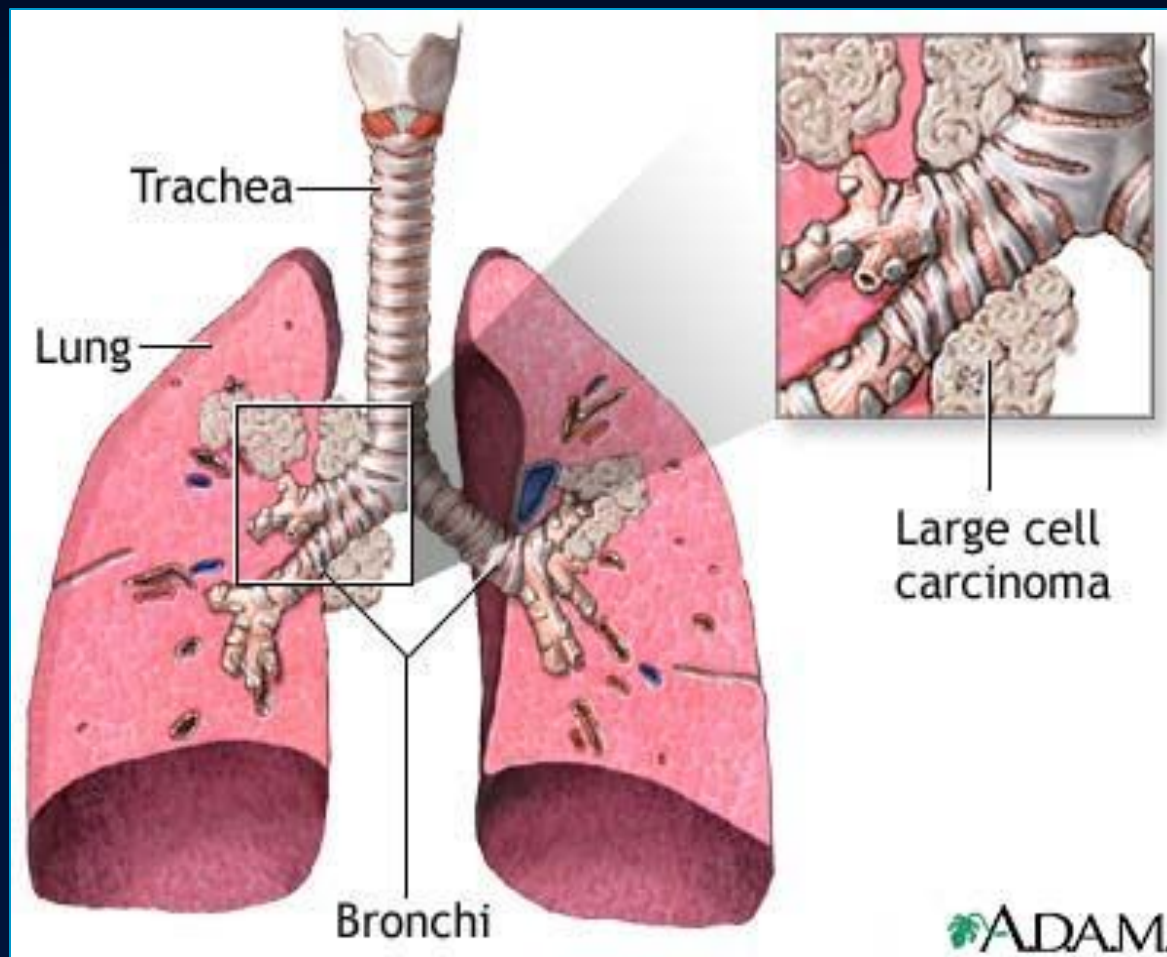

- Начало роста центрального рака — эпителий крупных бронхов

Центральный рак



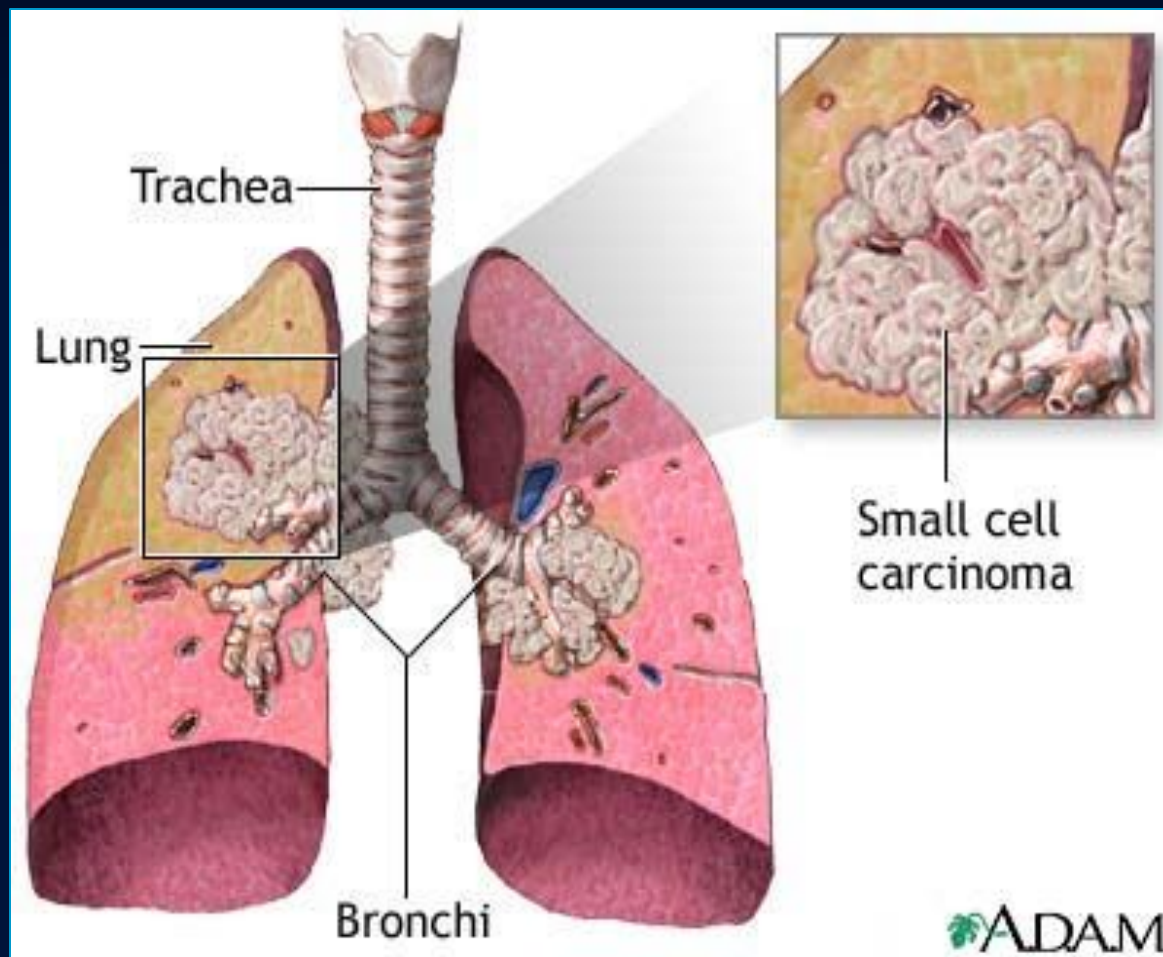

- Субстрат центрального рака - прорастание стенки крупного бронха

Центральный рак

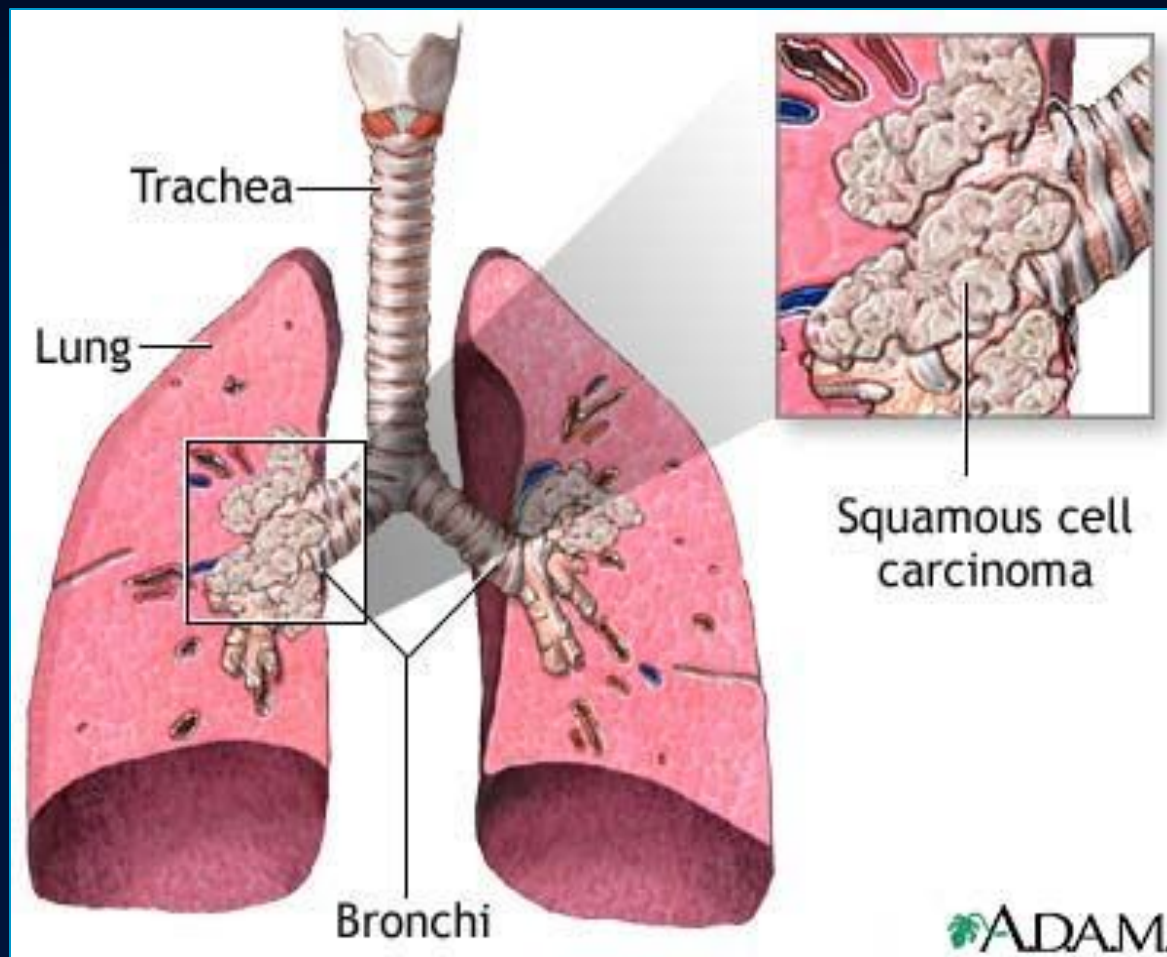

- До наступления ателектаза центральный рак обнаруживают редко

Центральный рак

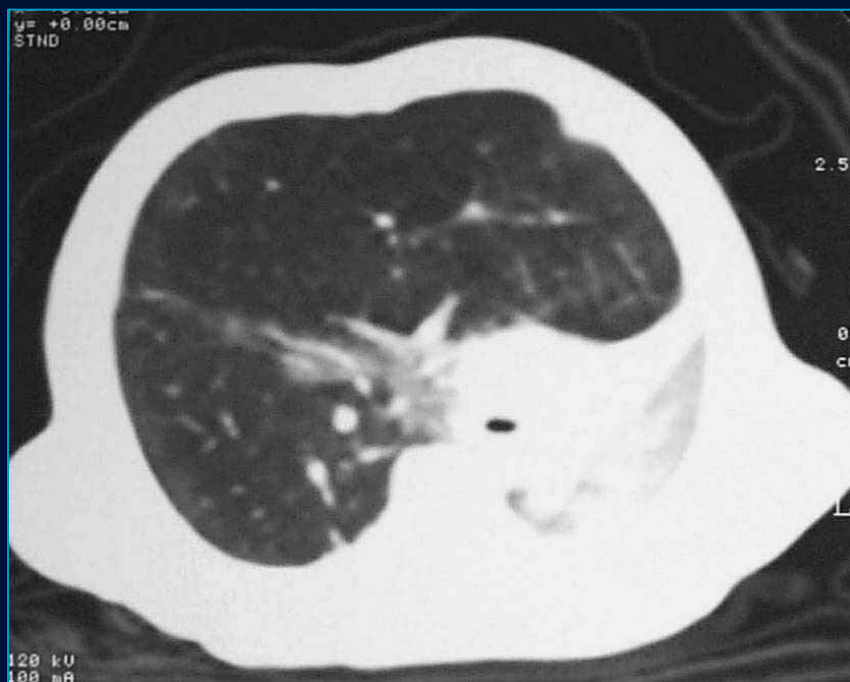

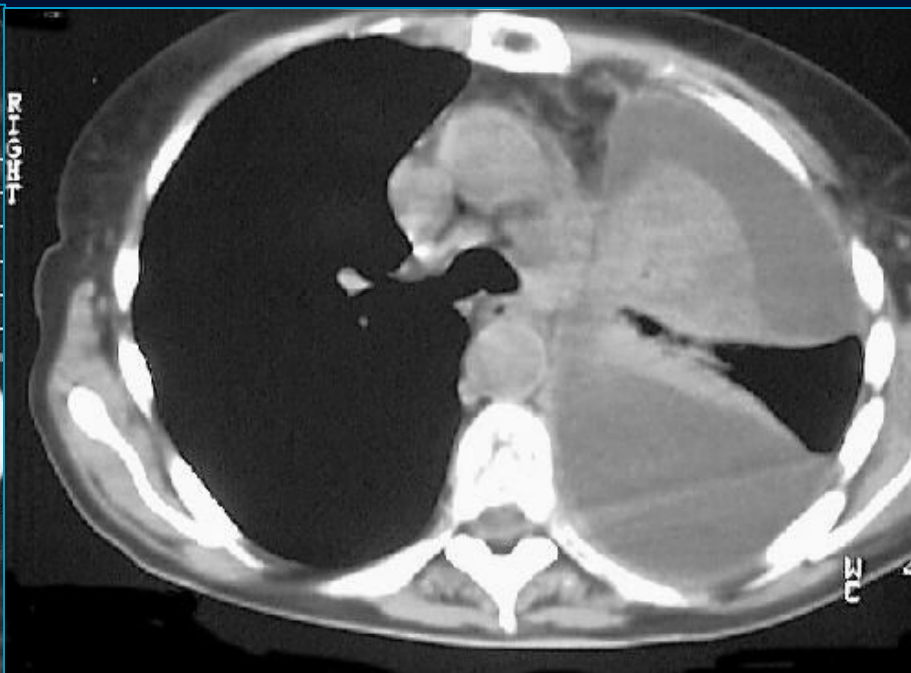

Центральный рак



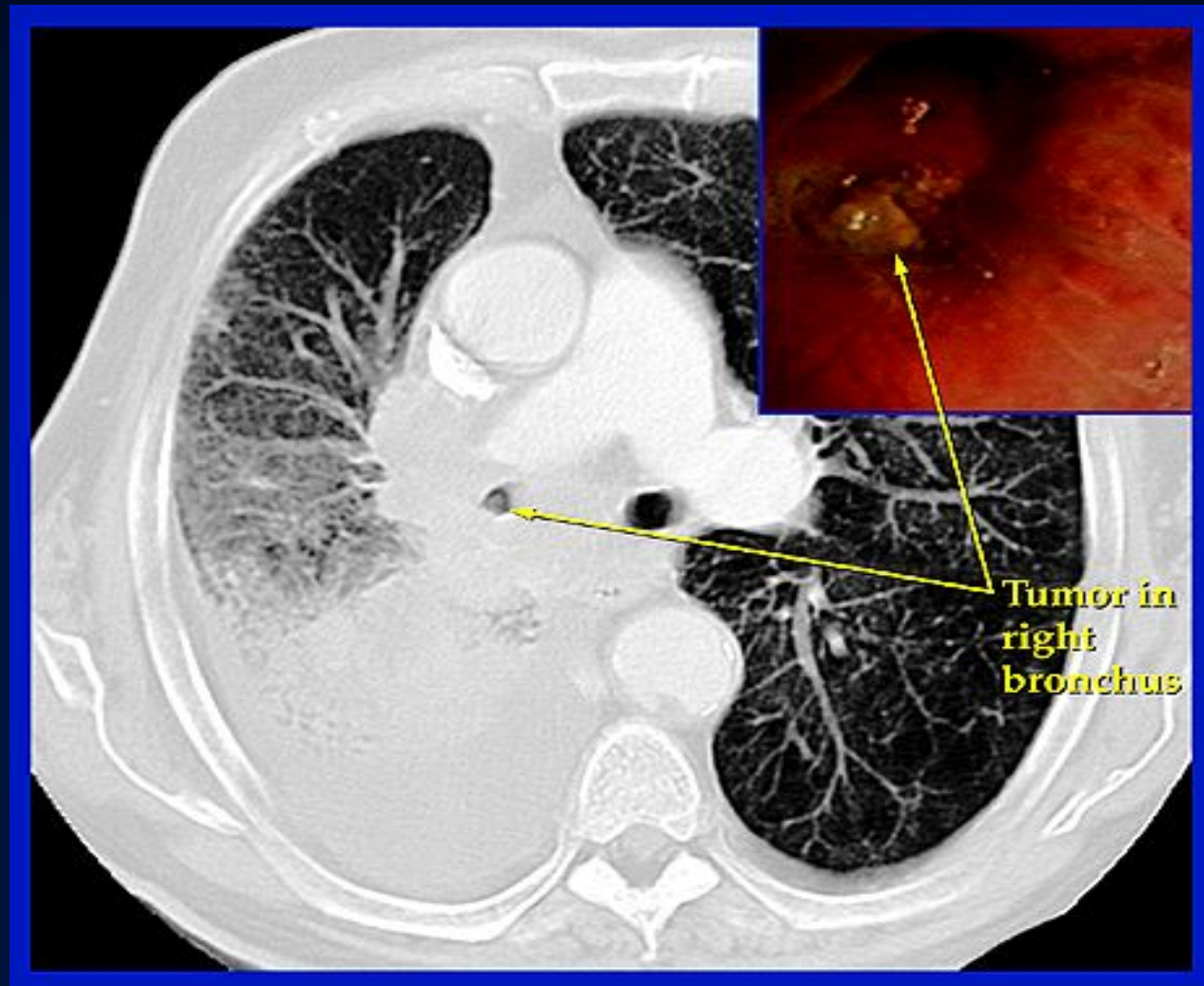

- Ателектаз правой нижней доли
- Поражены лимфоузлы корня

Центральный рак



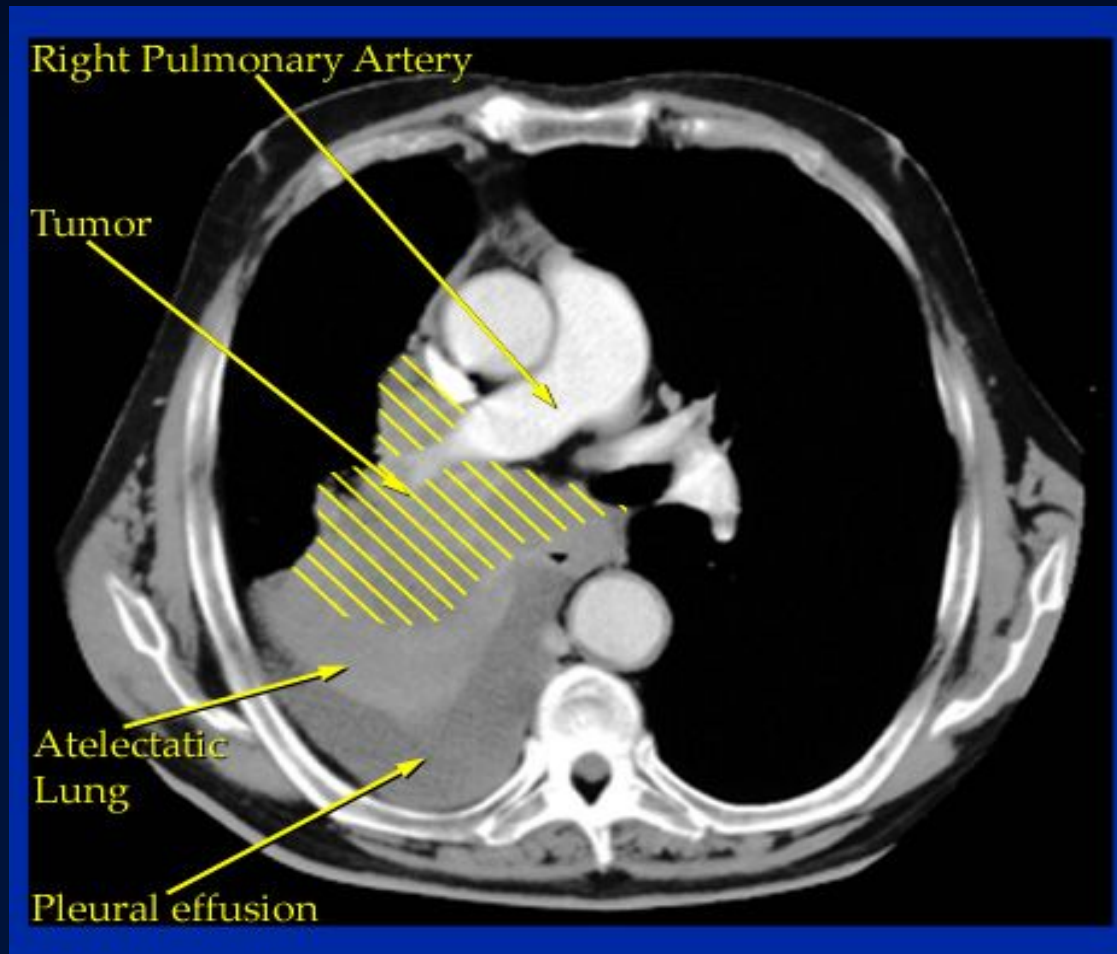

- Аналогичный случай

Обструктивный пневмонит при центральной раке



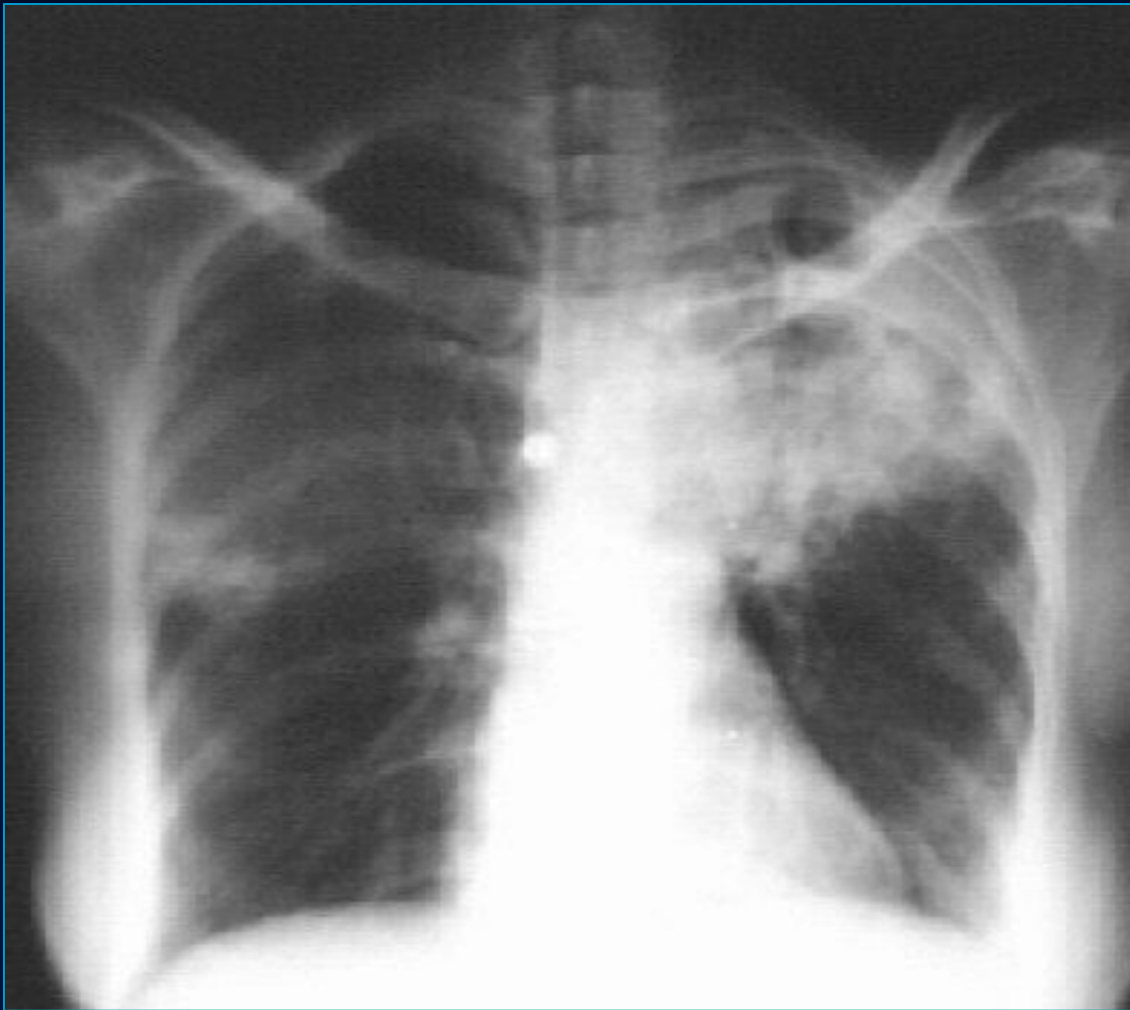

- Часто первым обнаруживают не рак а пневмониюподобное состояние — обструктивный пневмонит.
- Он возникает от нарушения бронхиального дренажа

Центральный рак с ателектазом



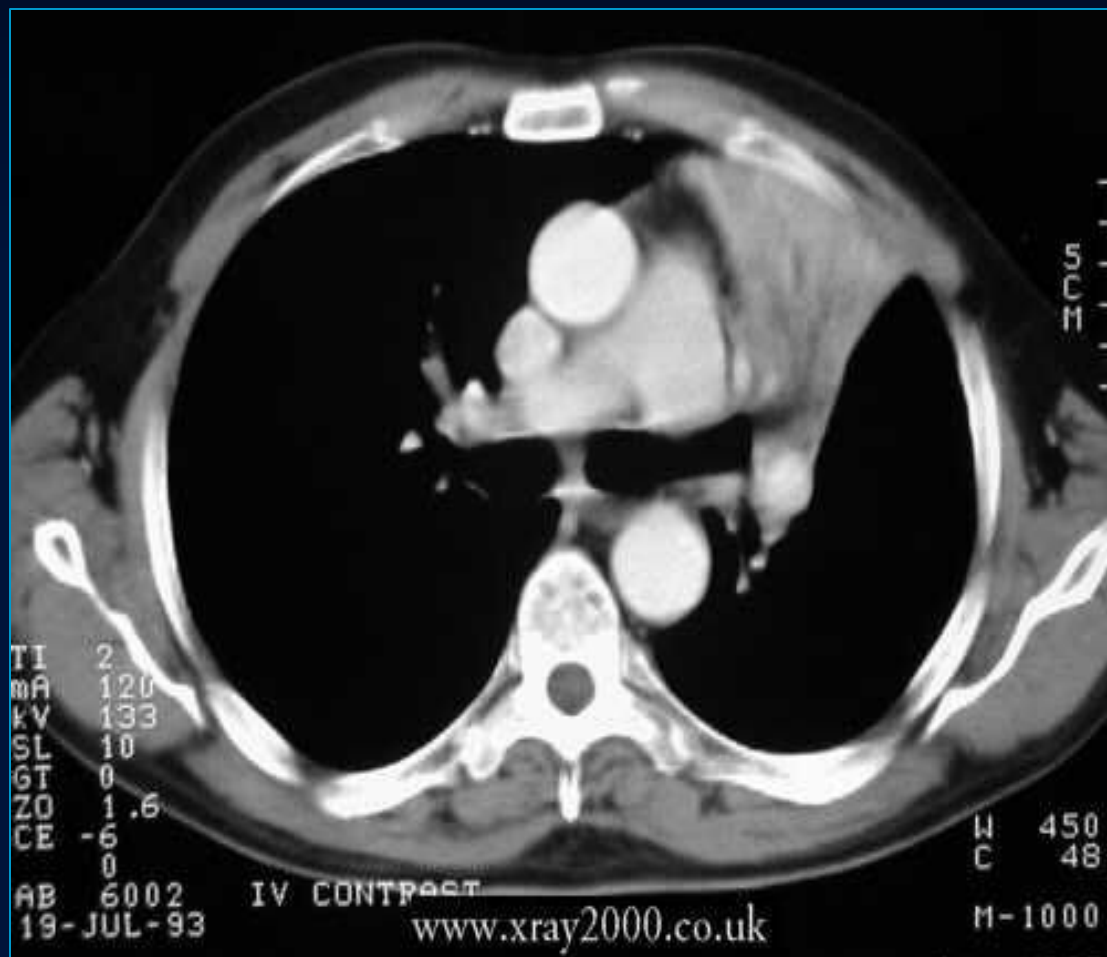

- Ателектаз
одного из
язычковых
сегментов
слева

Центральный рак с ателектазом



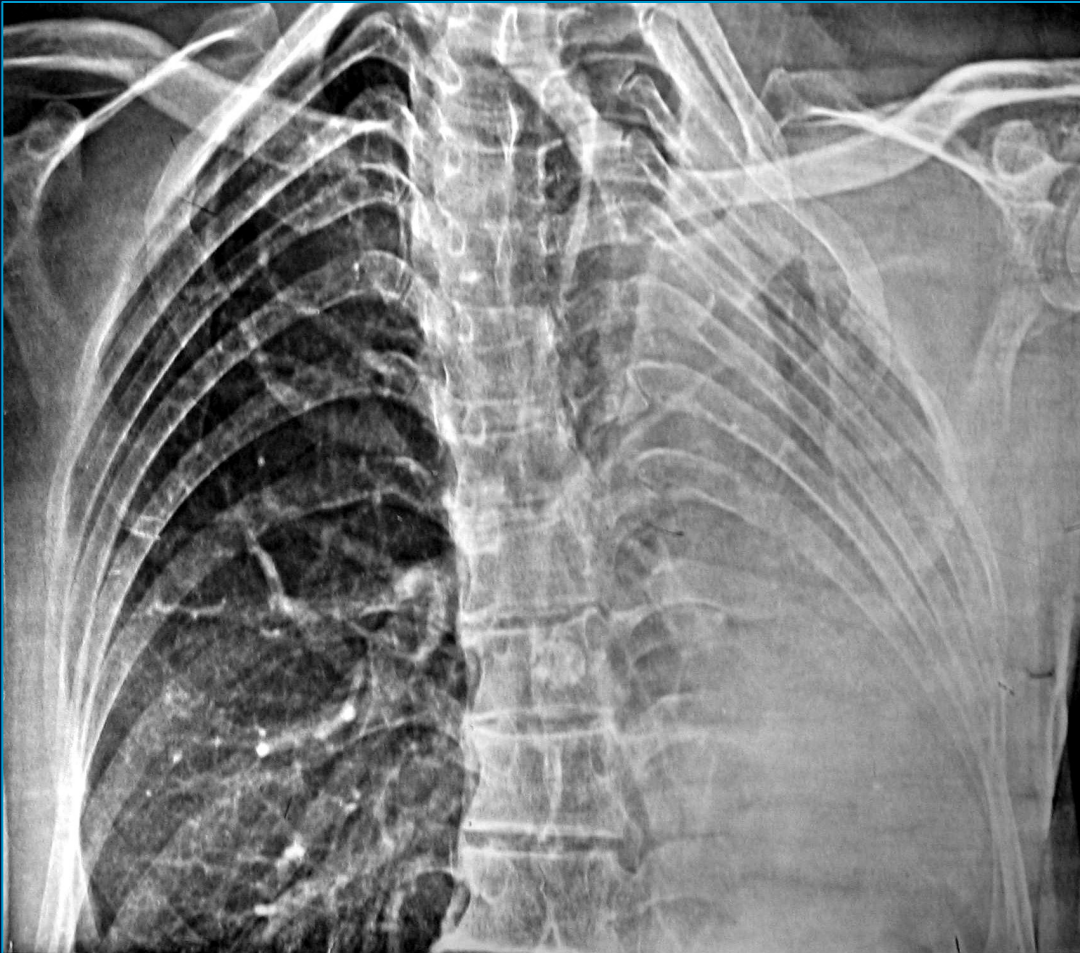

- Ателектаз
всего левого
легкого
- Средостение
смещено
влево
- Показана
томография

Центральный рак с ателектазом



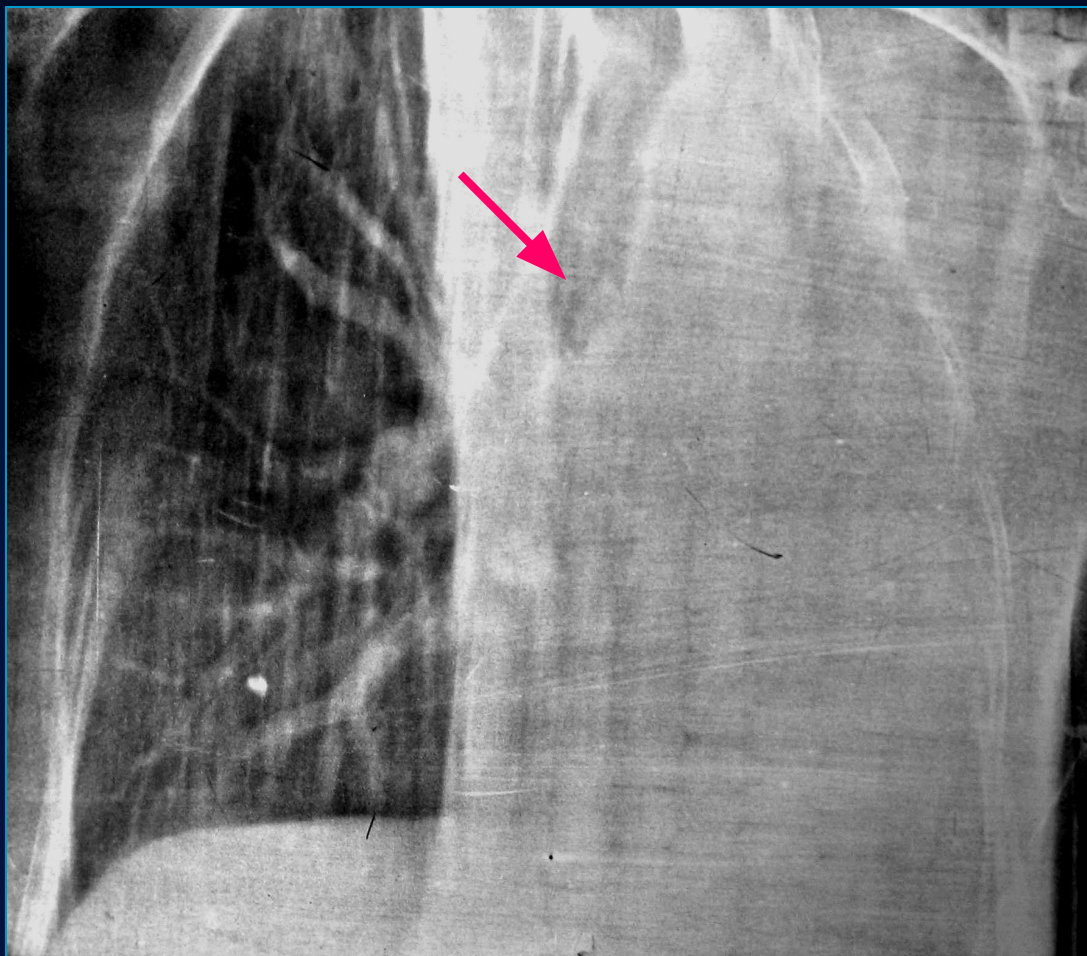

- Томография в плоскости ворот легкого
- В левом главном бронхе видно новообразование

Перибронхиальный рост центрального рака



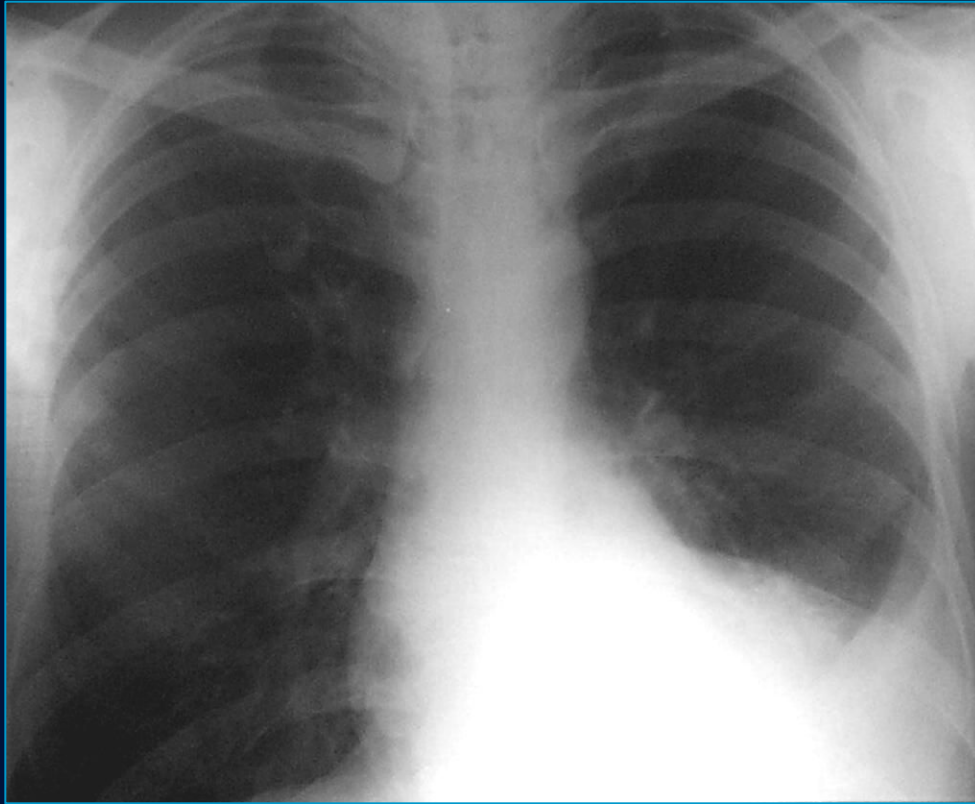

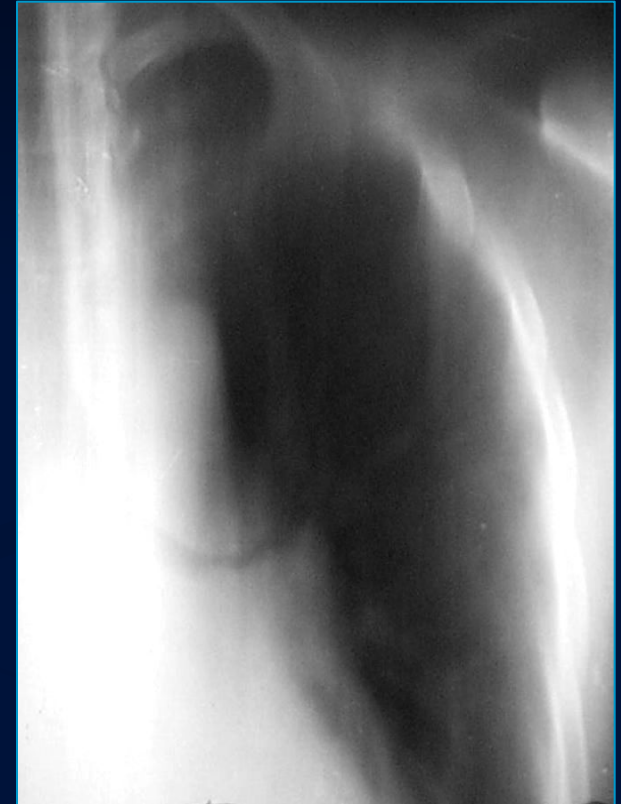

-
- Данный тип роста опухоли труден для диагностики, виден в запущенных стадиях

Метастазы в легкие



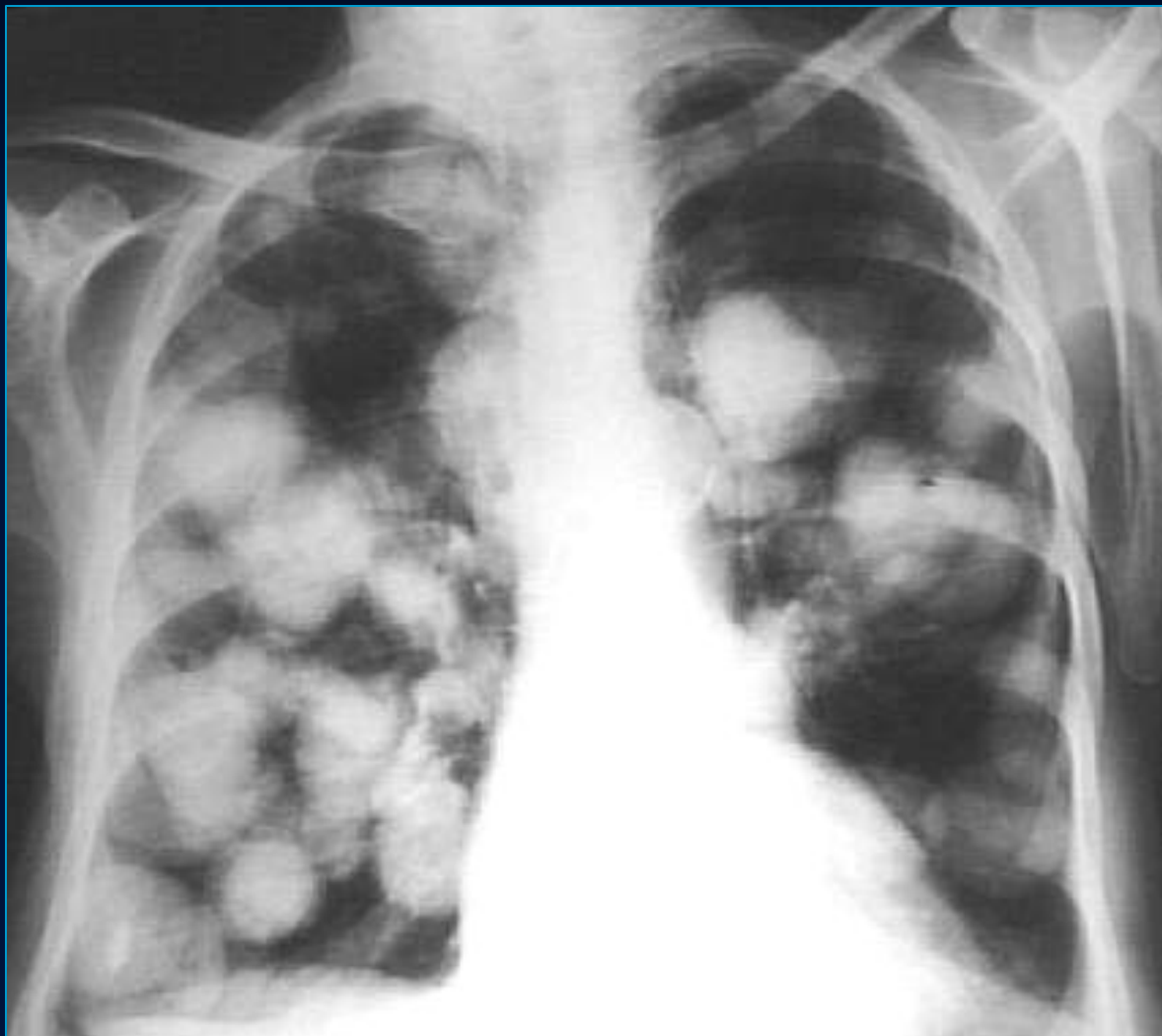

- Обычно картина настолько типична, что сомнения бывают редко.

Метастазы в легкие



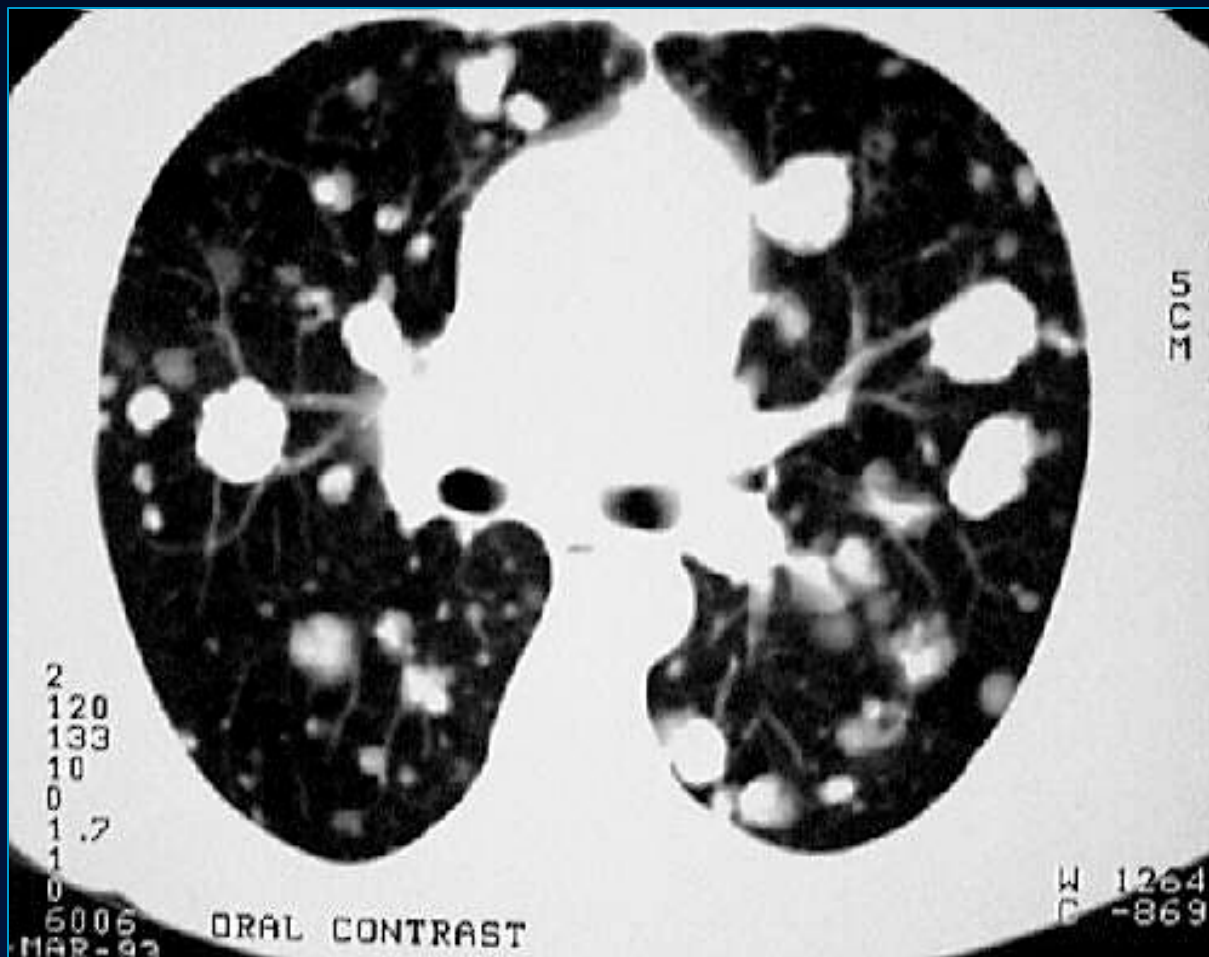

- КТ картина легочных метастазов

Метастазы в легкие

- Макропрепарат
- Метастатическое поражение легких



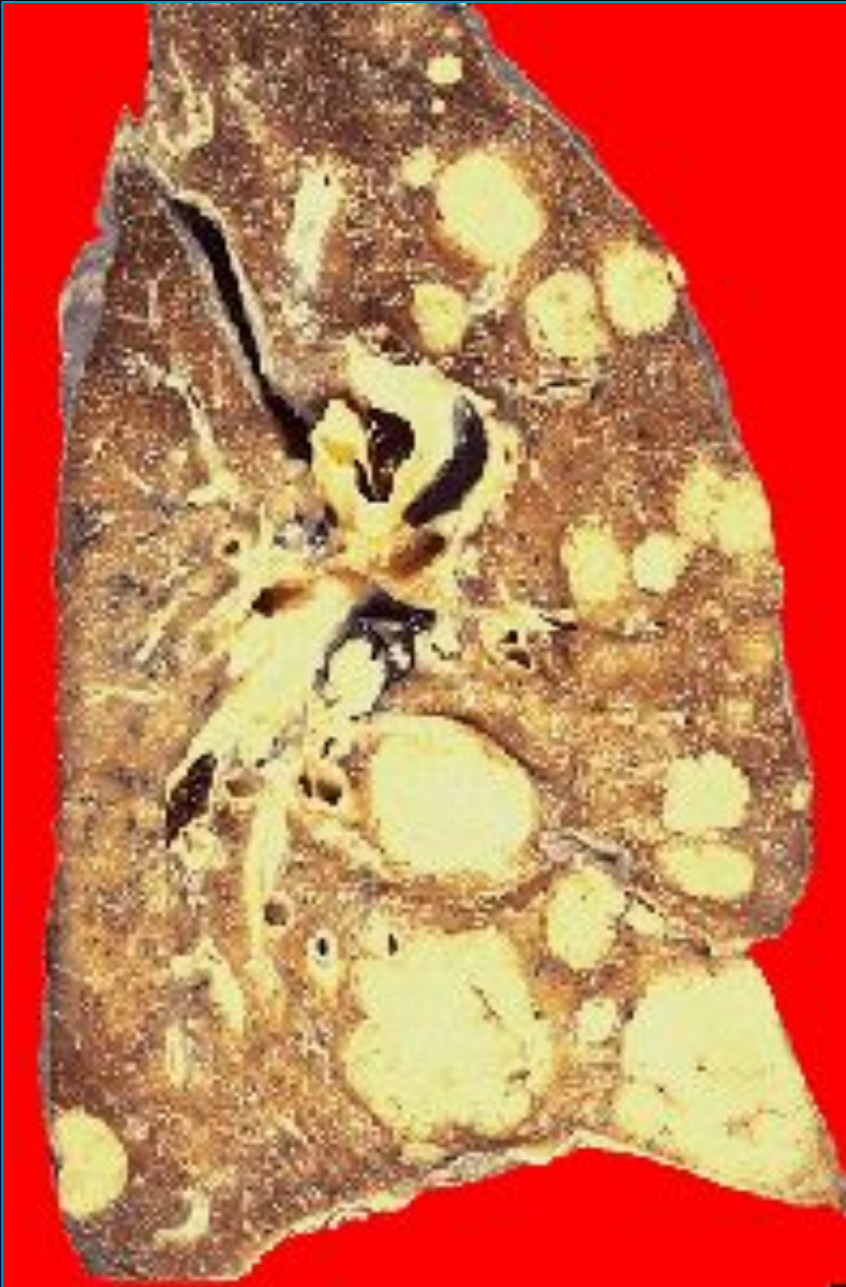

Метастазы семиномы в легкие



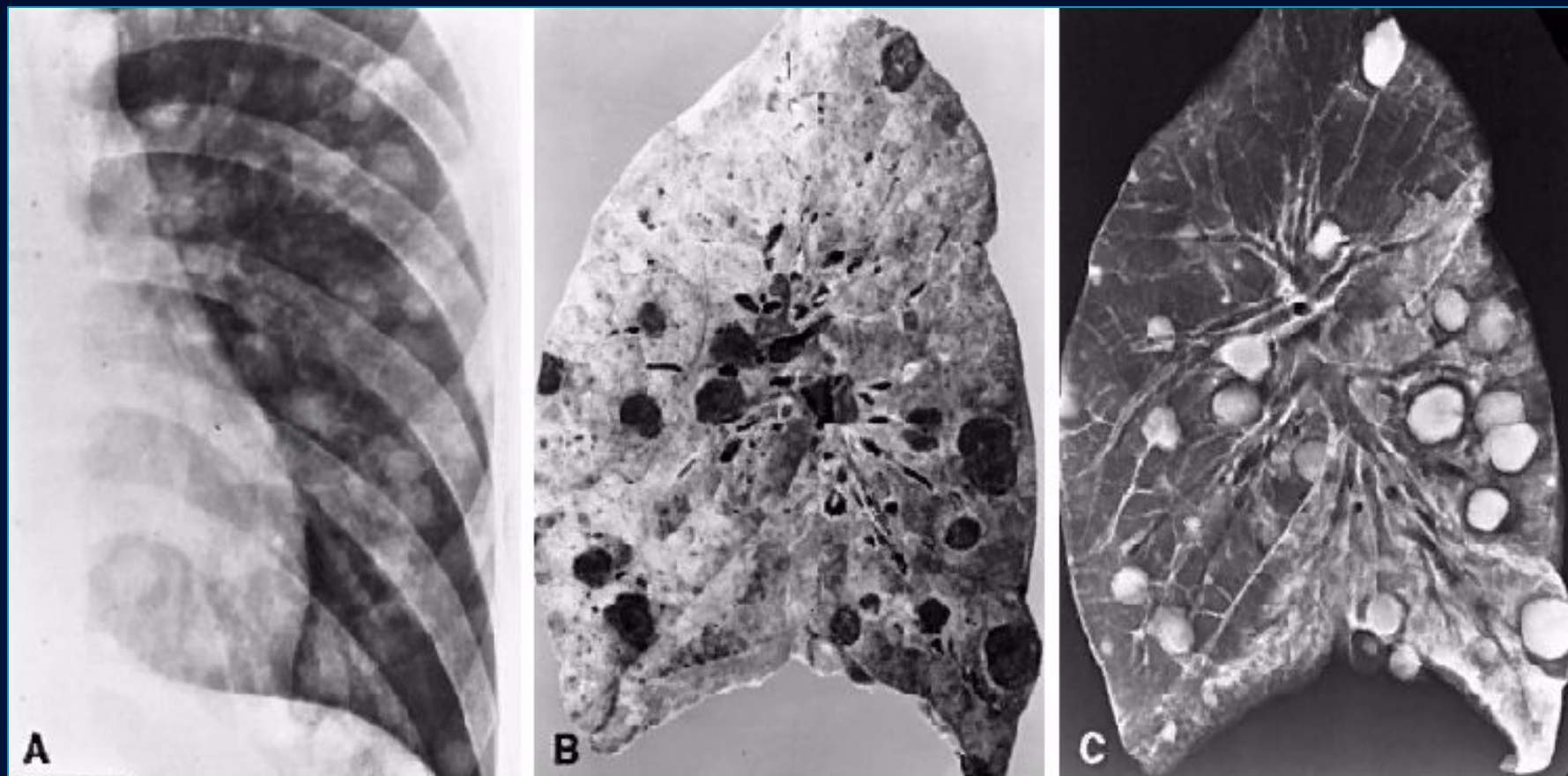

Метастазы в легкие (динамика)

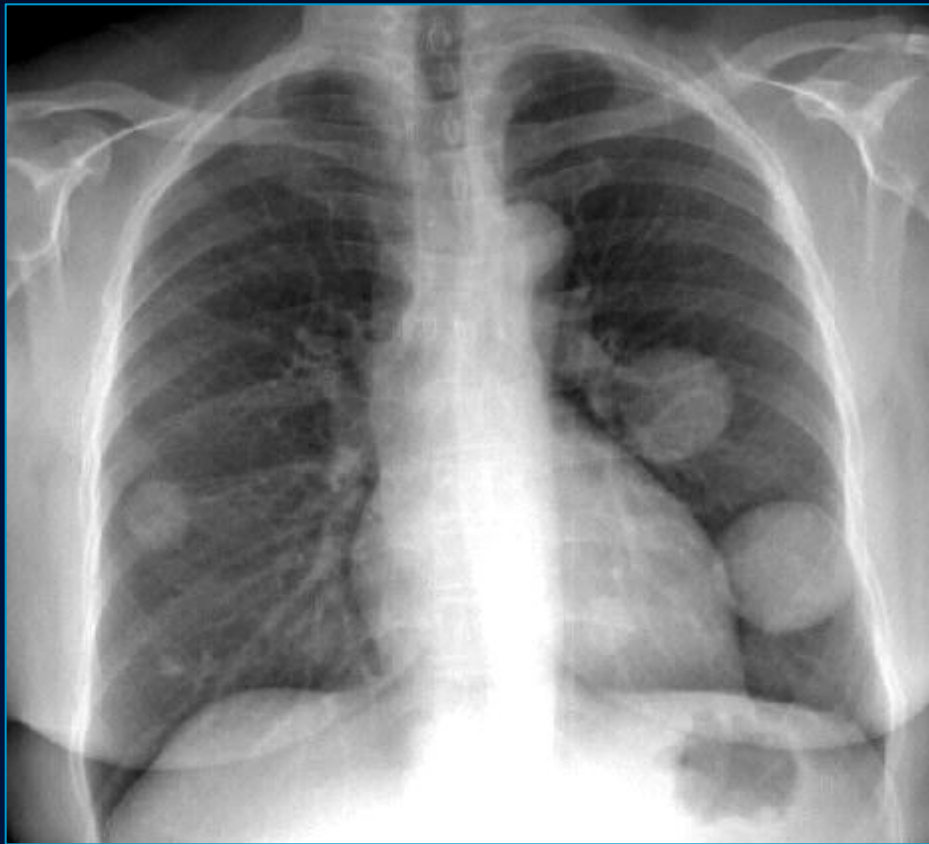

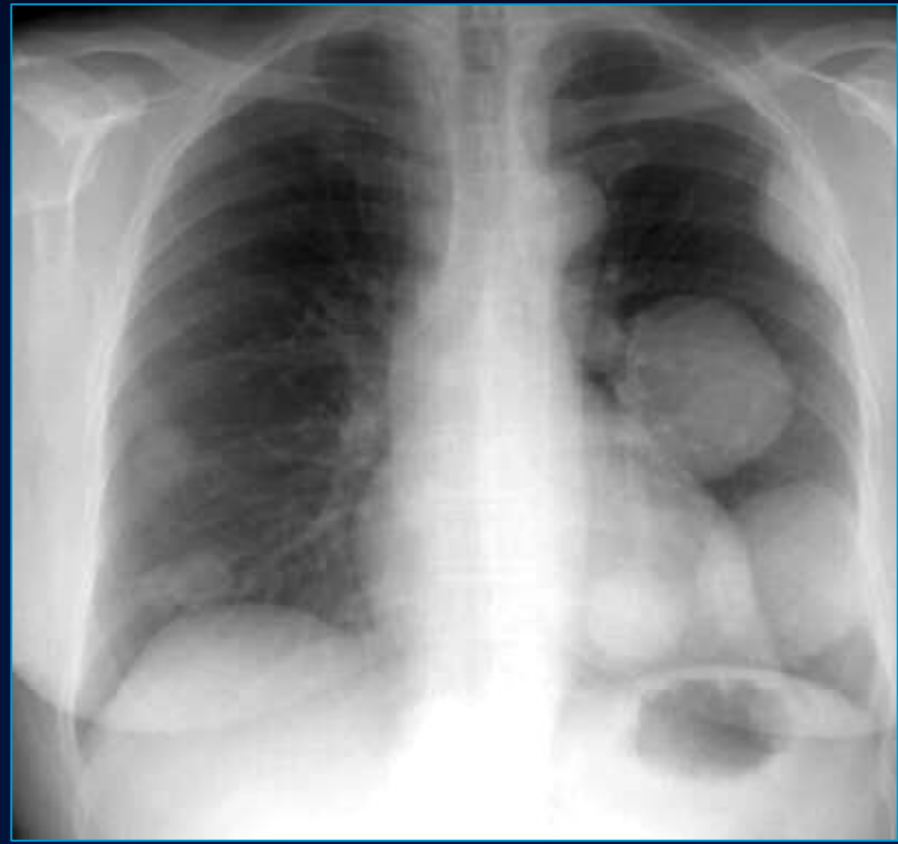

Метастазы в легкие



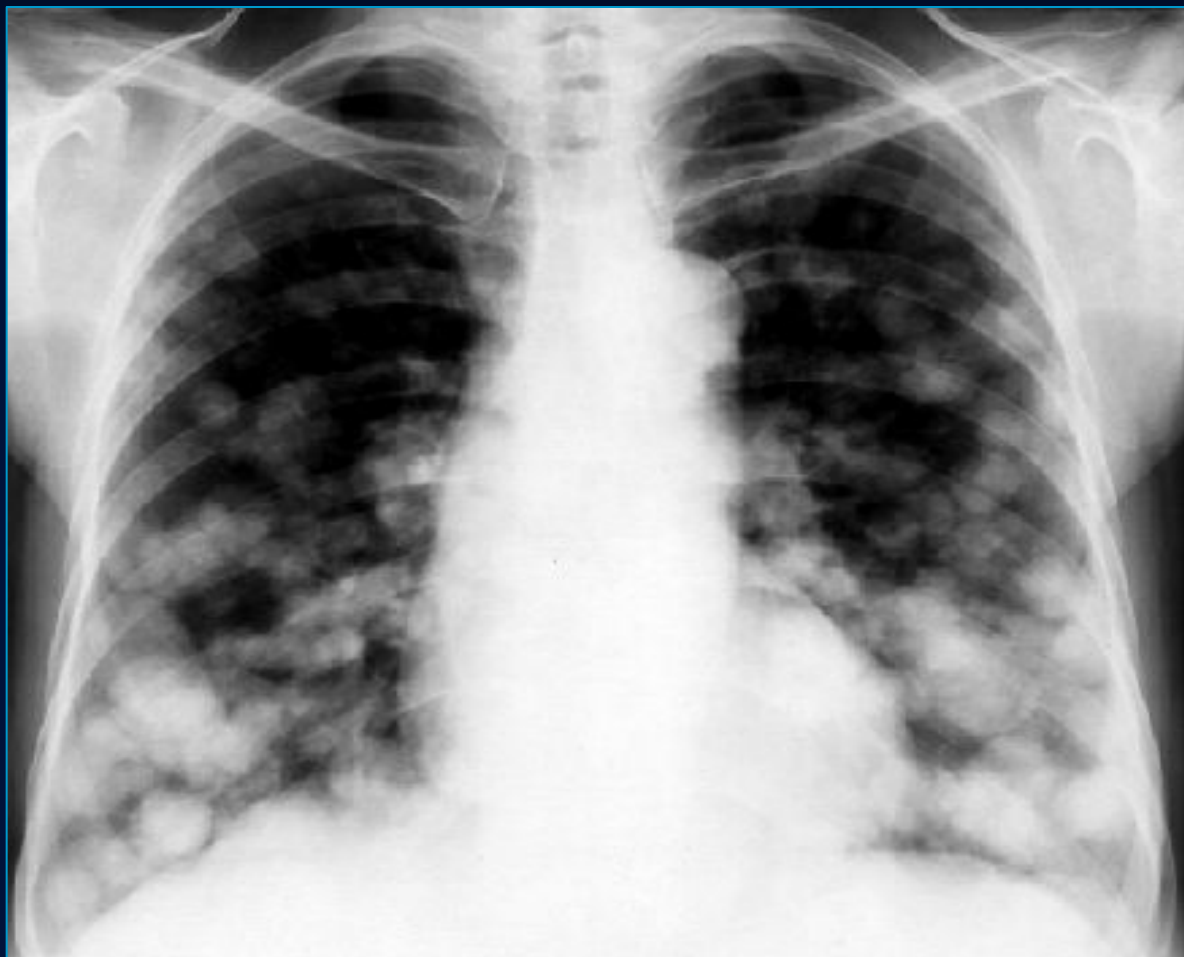

- Метастазы приблизительно одного диаметра считают «однородными»

Милиарные метастазы



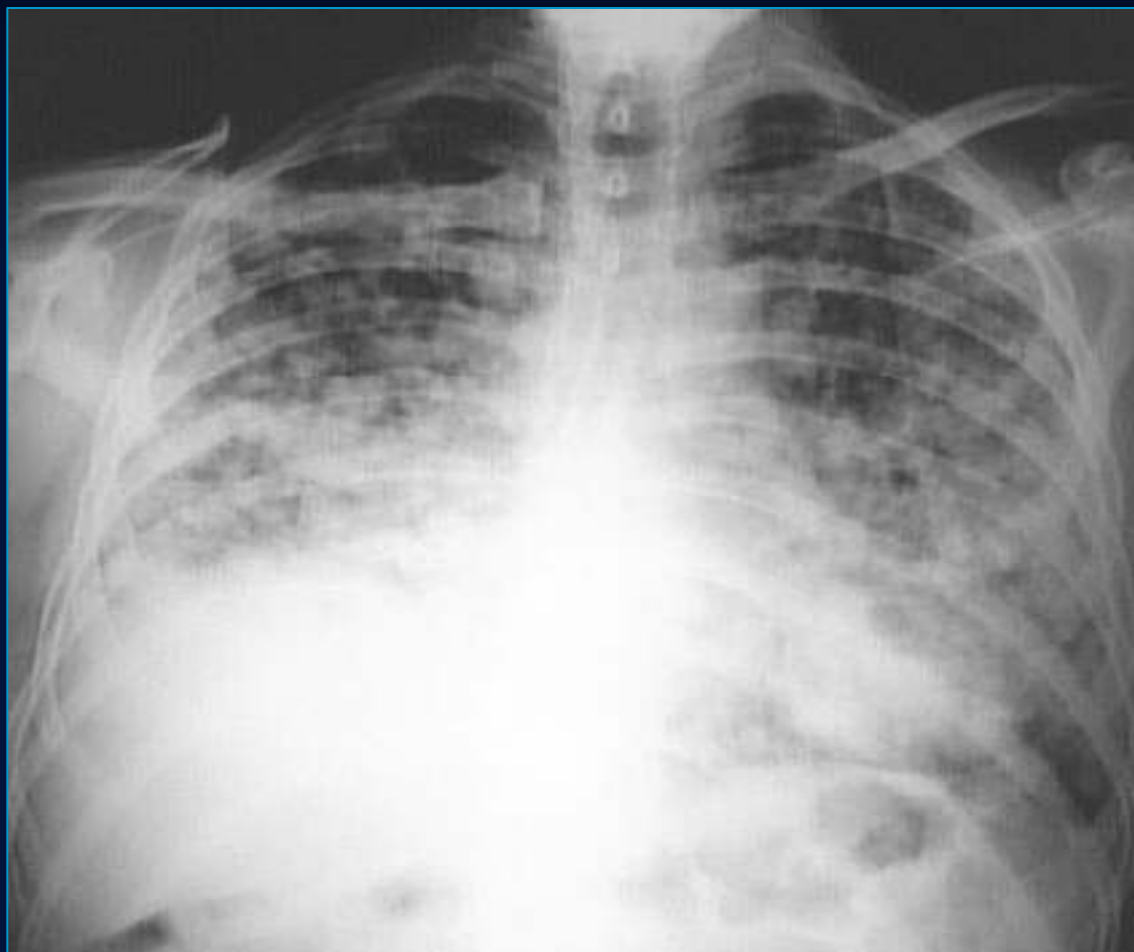

- Метастазы
рака
околоушной
слюнной
железы

Пристеночные образования

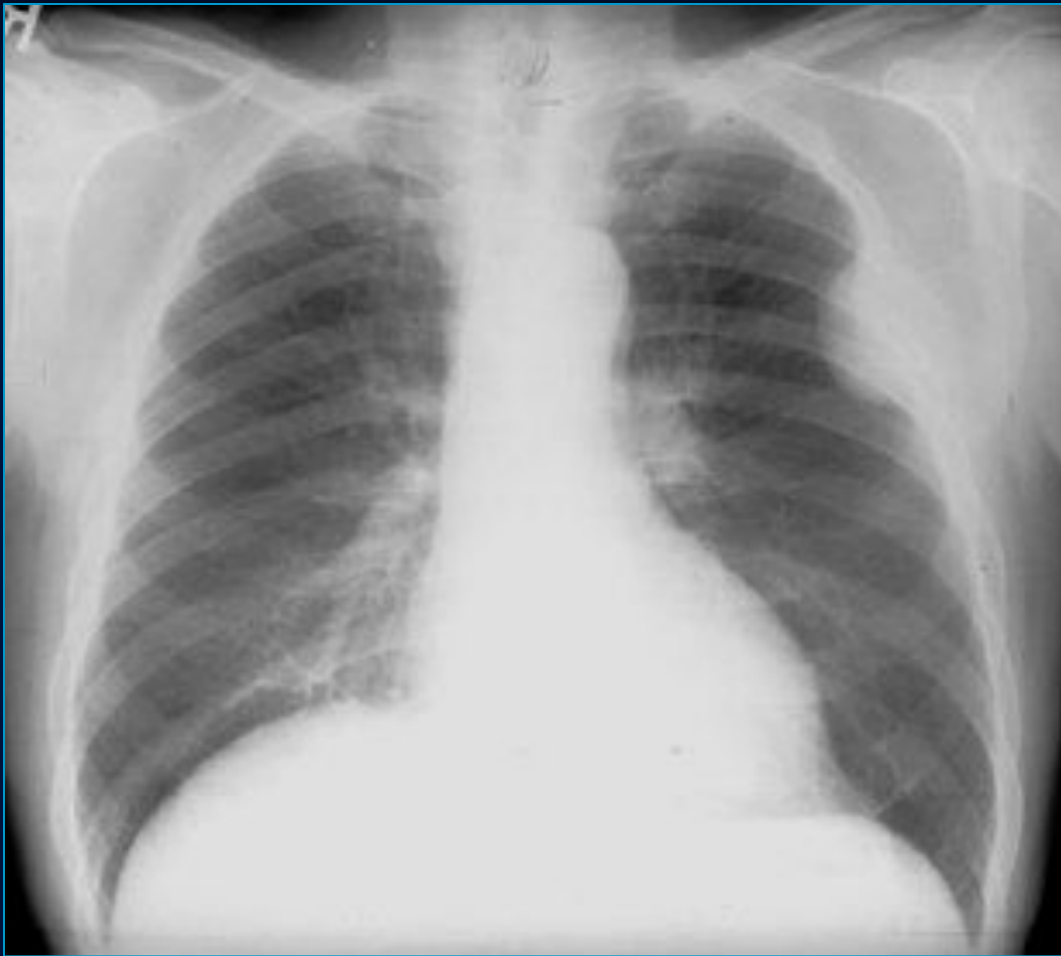

- Особое значение здесь имеет оценка строения соседнего ребра

Метастазы в скелет



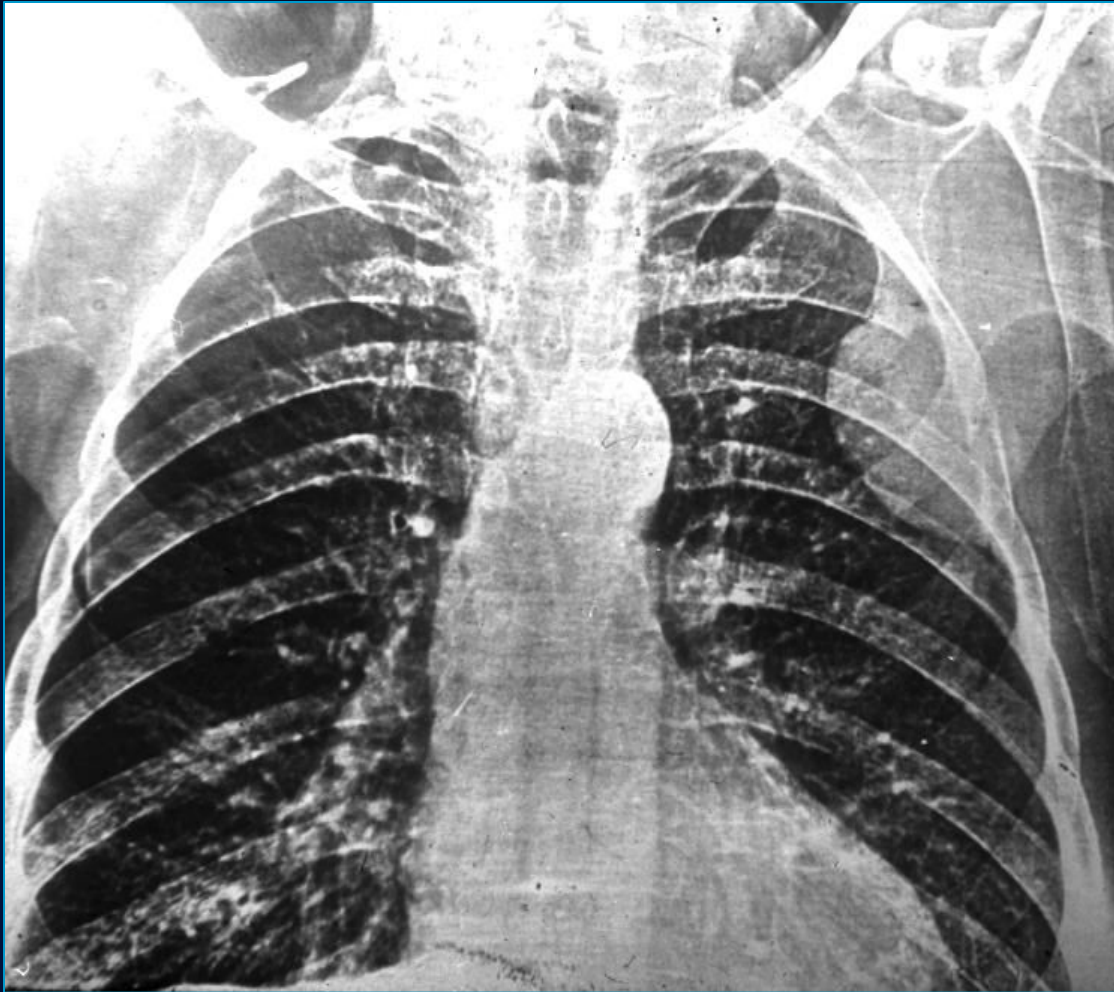

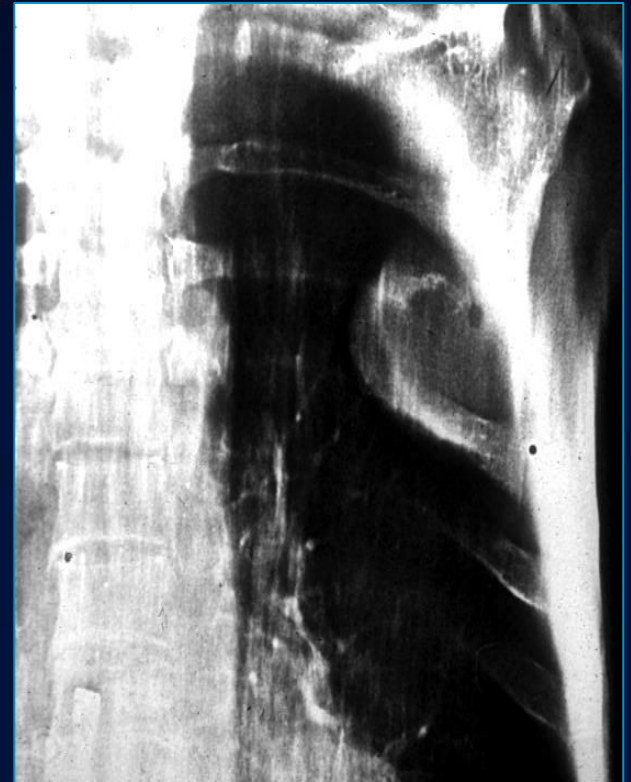

Ателектаз правого легкого



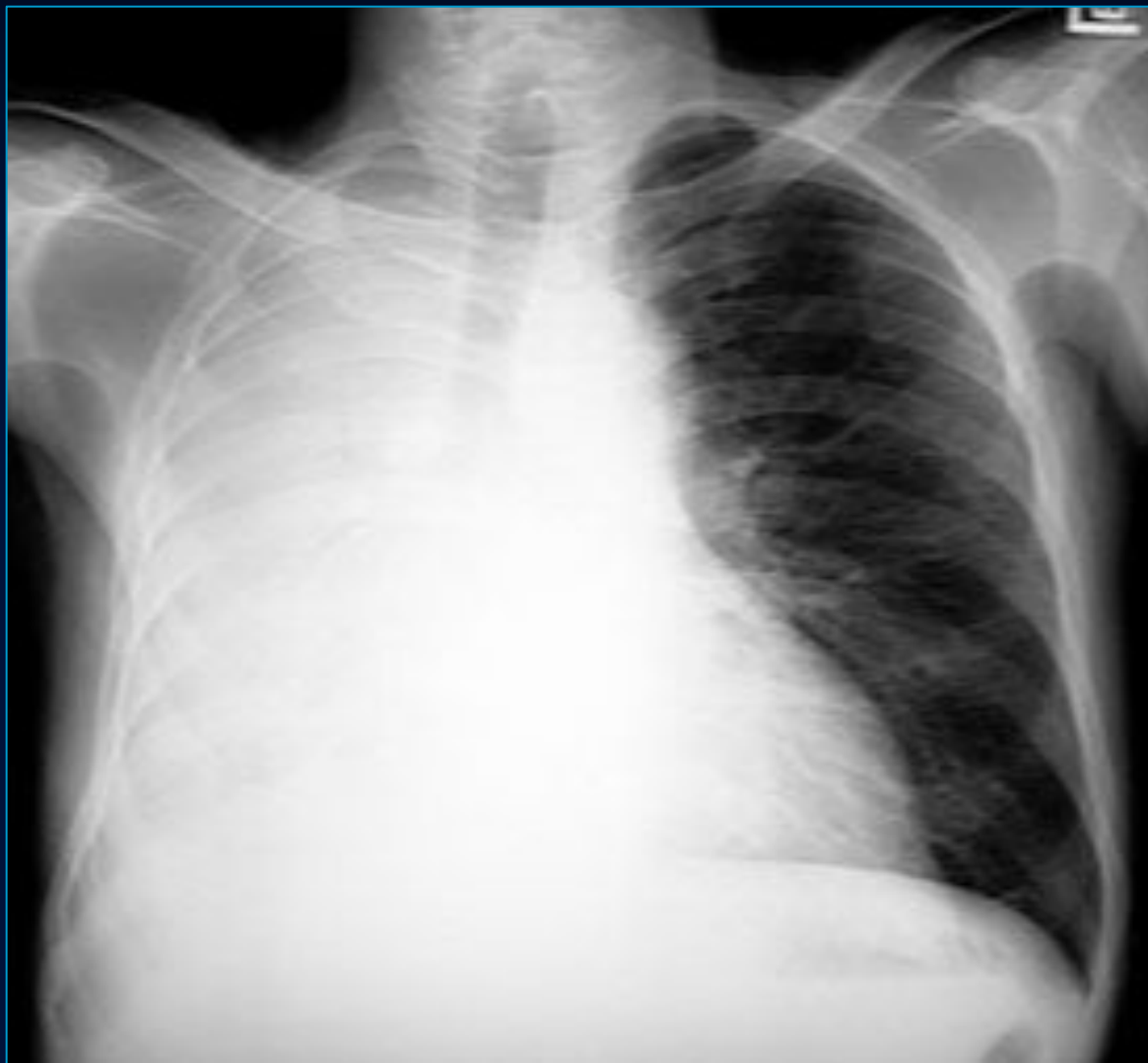

- Тотальный ателектаз при раке главного бронха

Ателектаз правого легкого



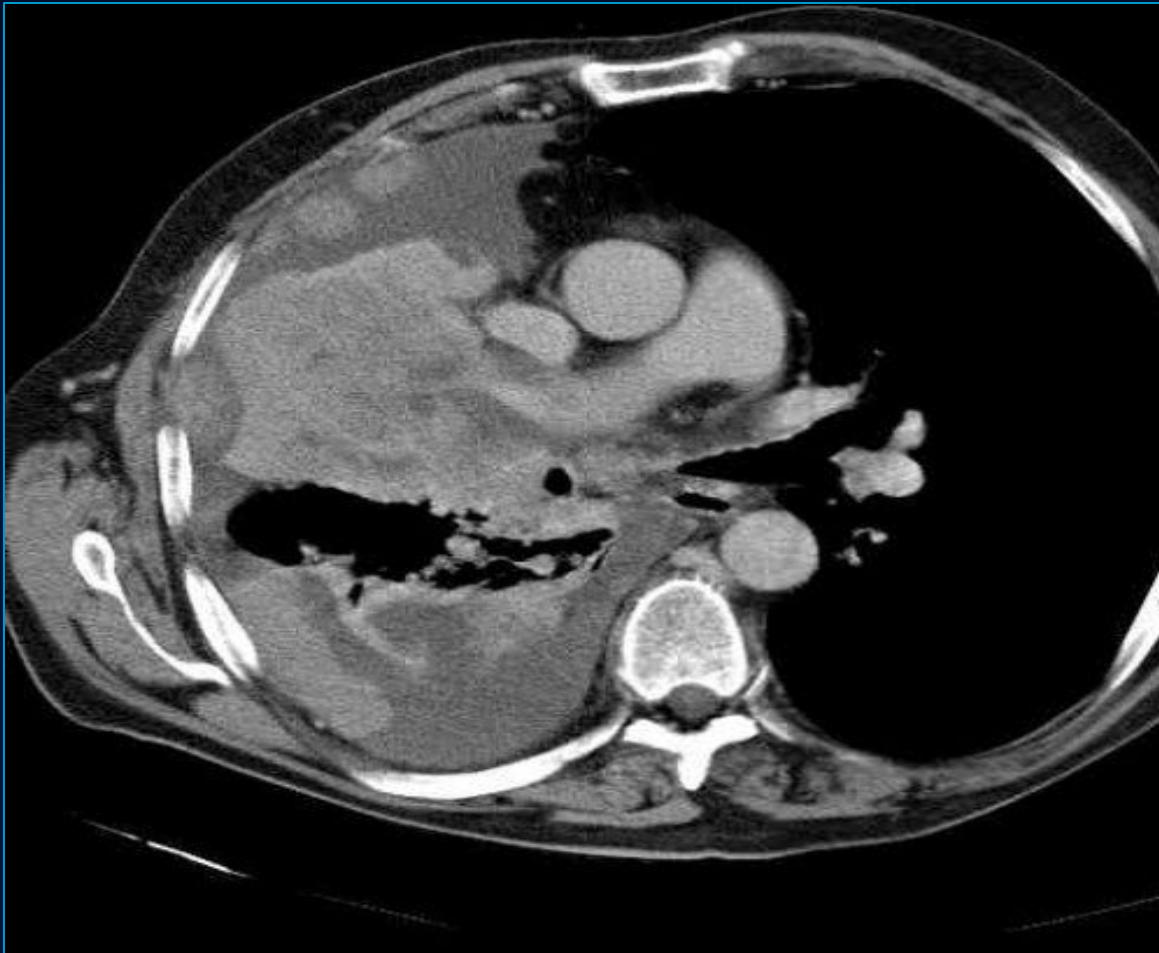

- КТ картина ателектаза легкого

Ателектаз правого легкого



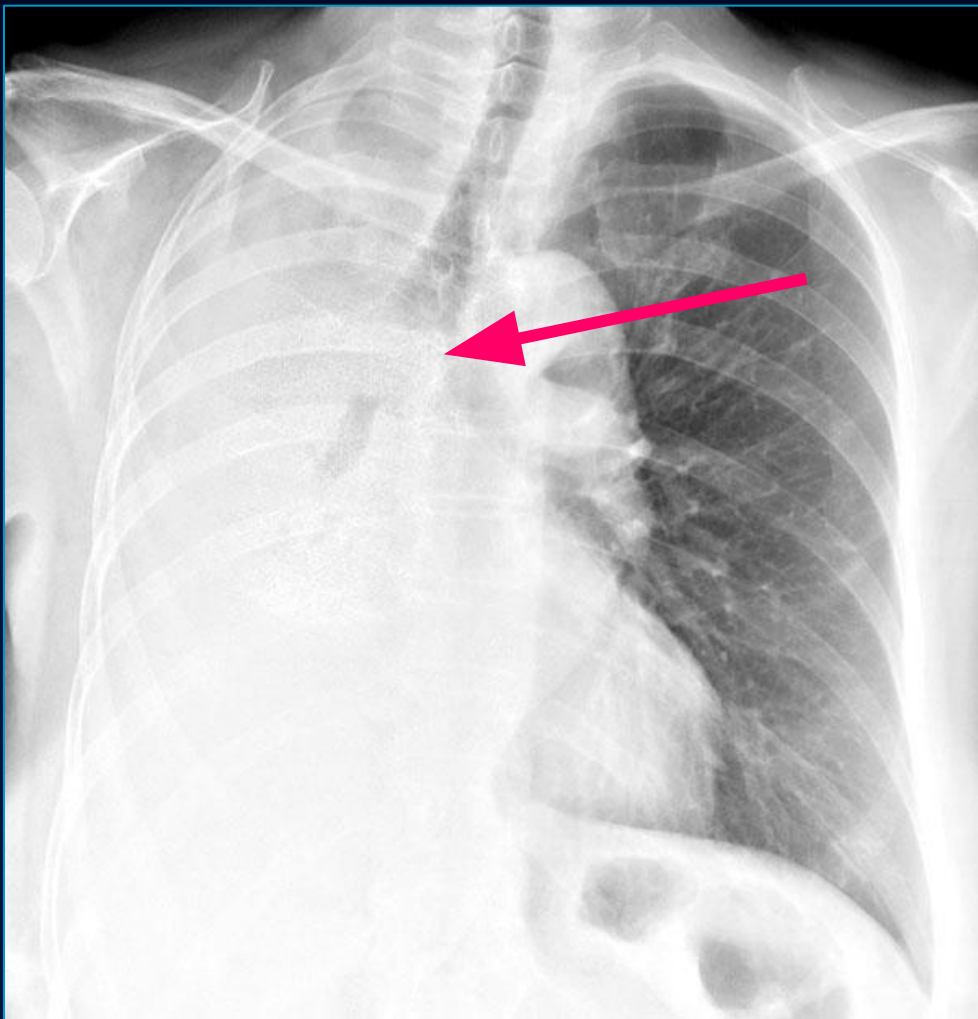

- На фоне правого главного бронха видна тень опухолевого узла

Ателектаз левого легкого



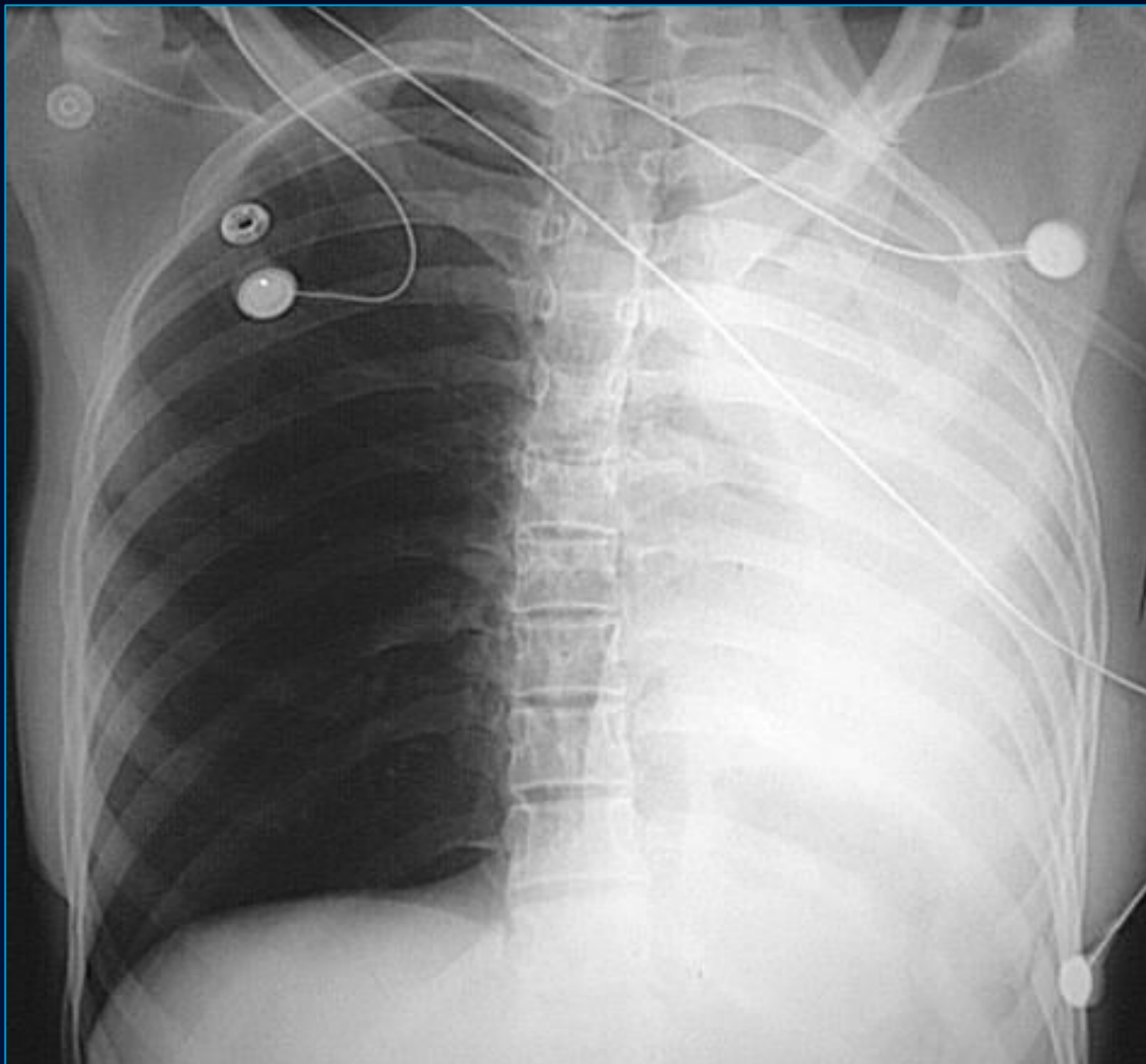

- Тотальный ателектаз слева

Ателектаз левого легкого



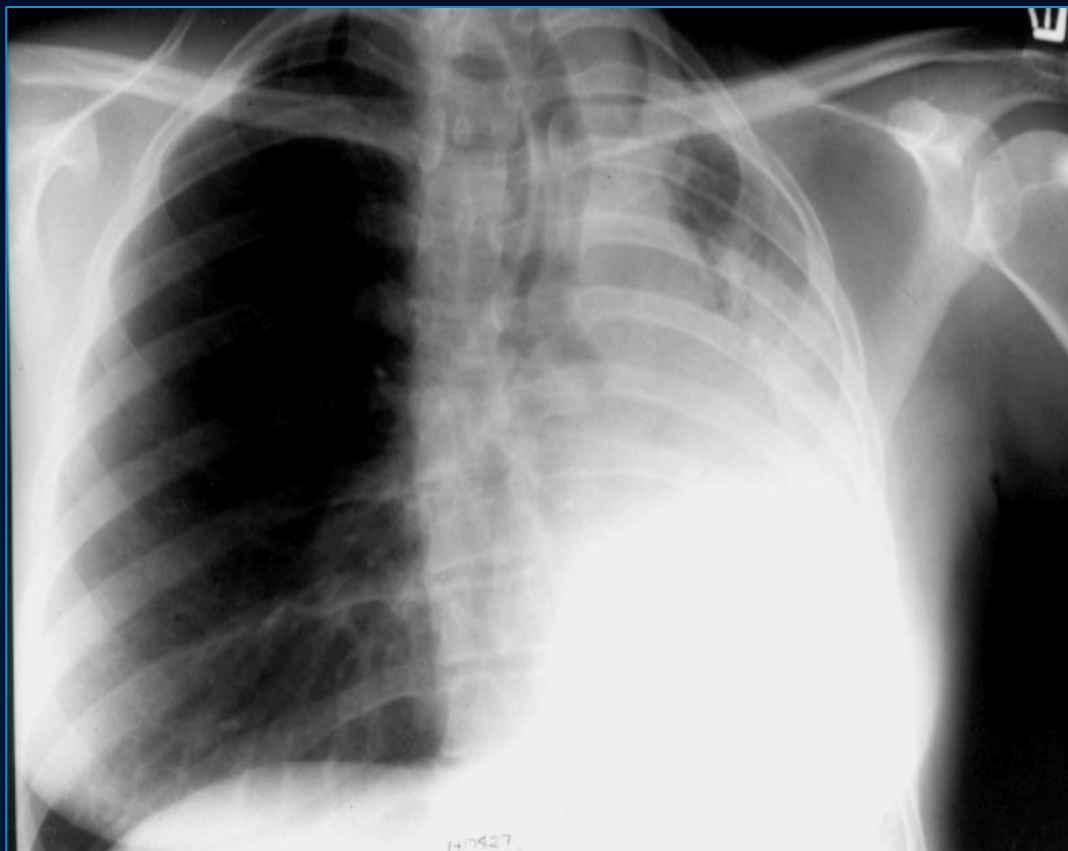

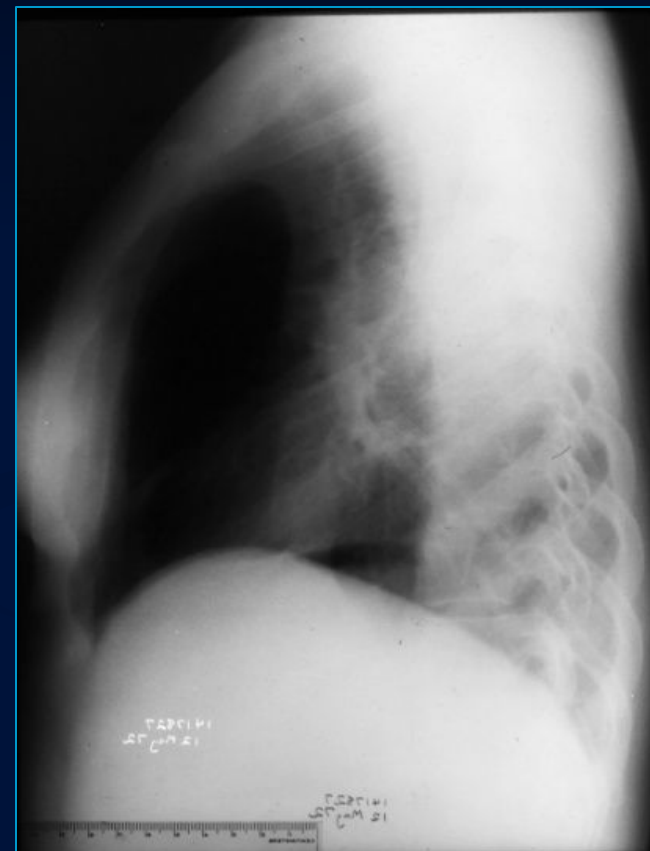

- Аденоматозный полип левого главного бронха осложненный ателектазом
-

Ателектаз верхней доли справа



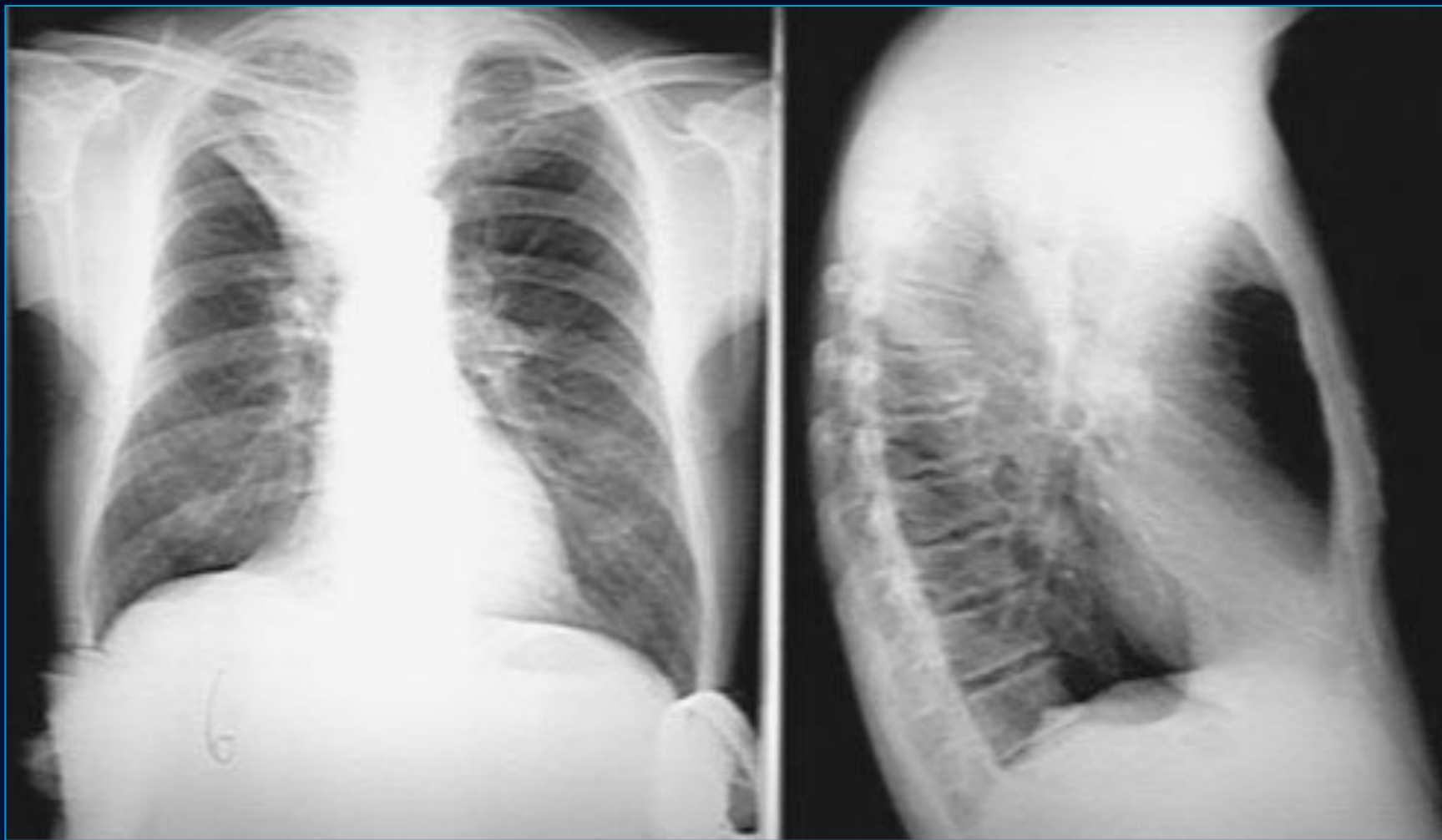

Ателектазы верхней доли справа



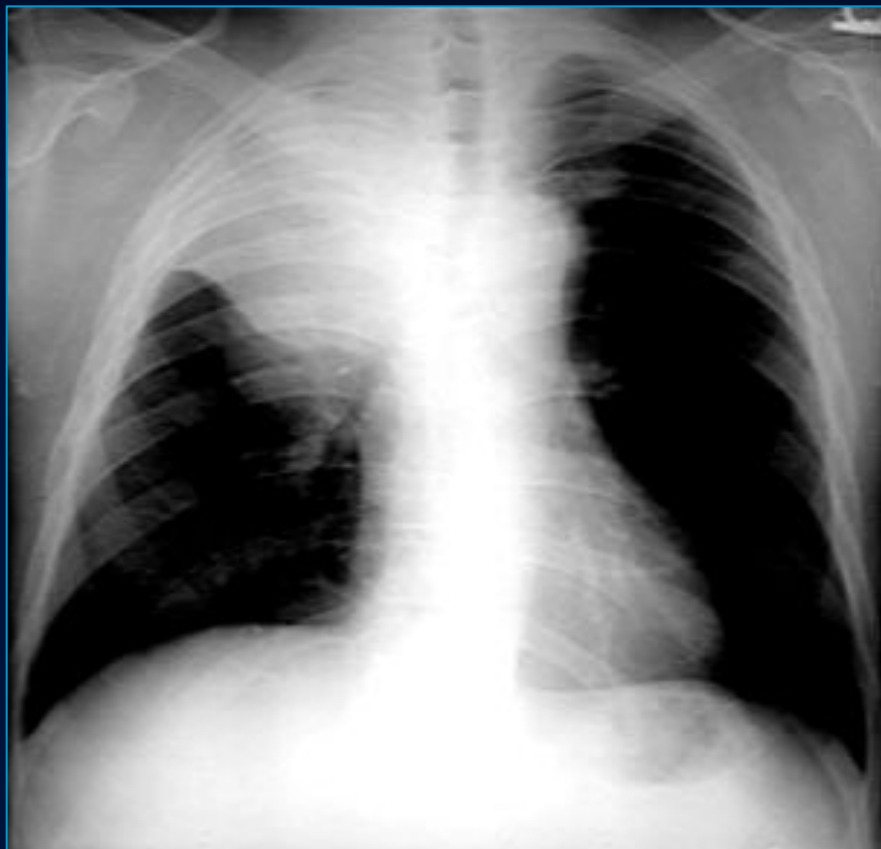

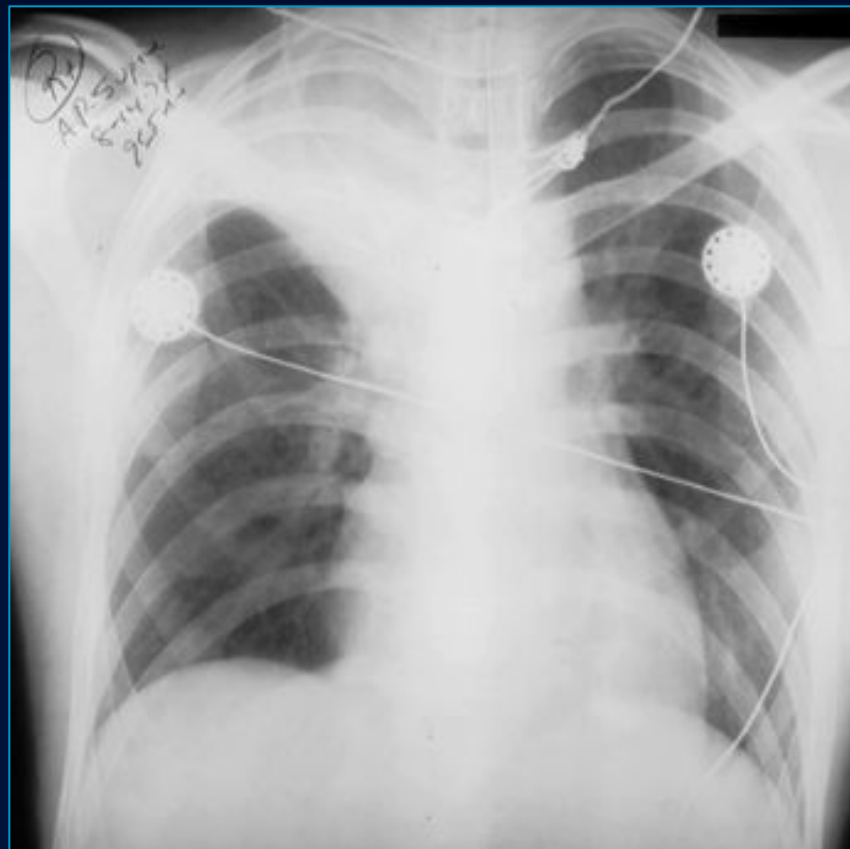

Ателектаз средней доли

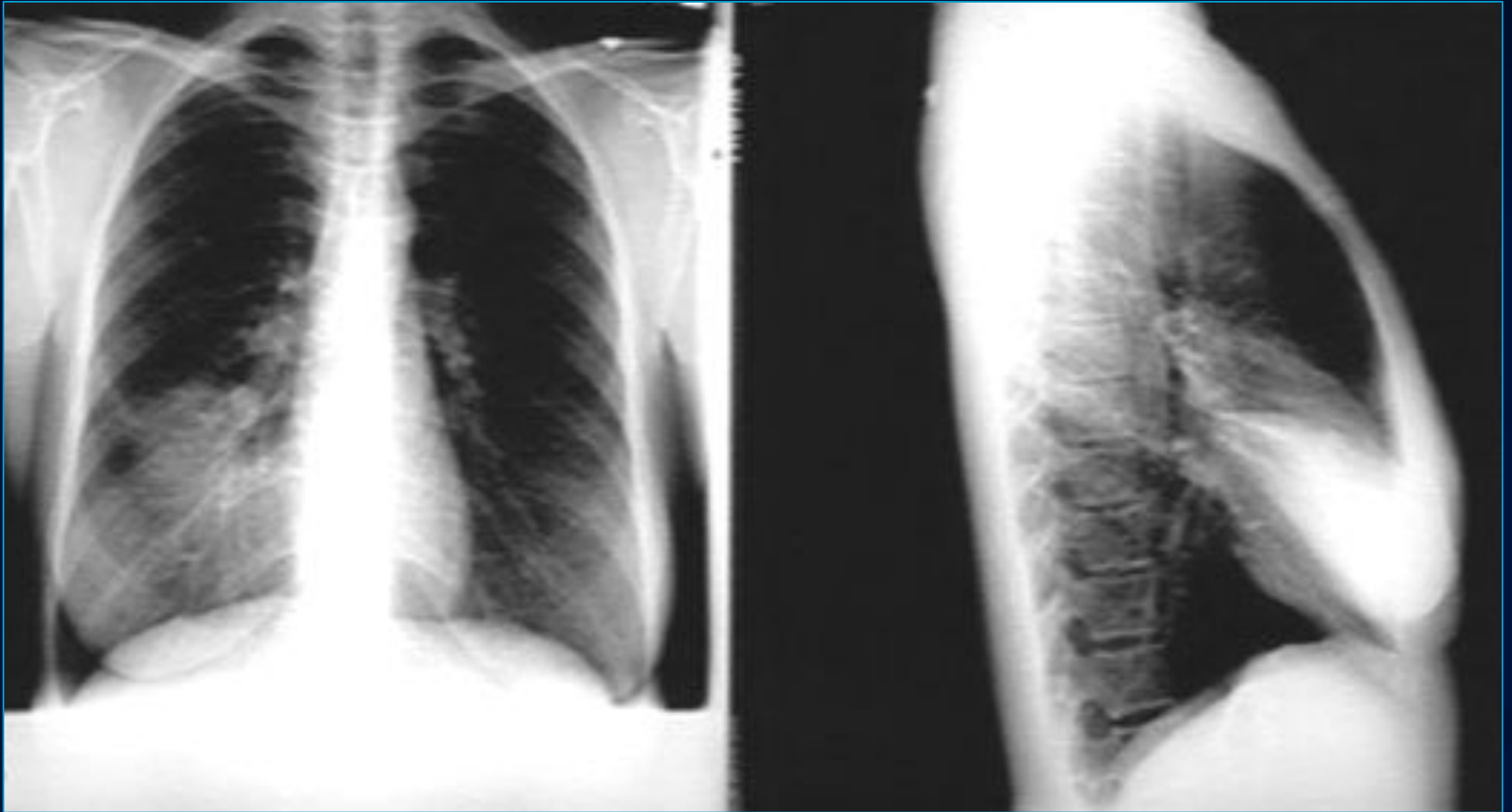

Ателектаз средней доли



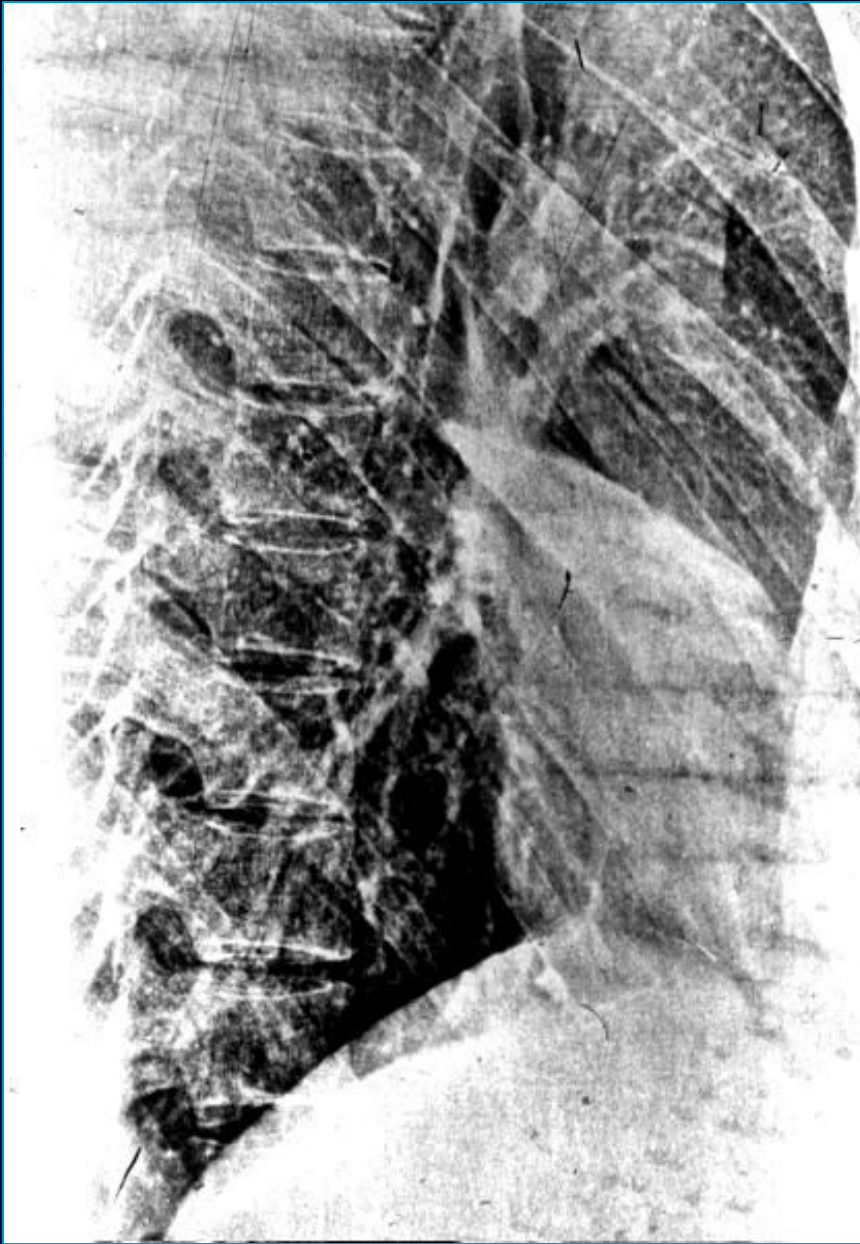

- Значительное уменьшение объема средней доли

Ателектаз нижней доли справа

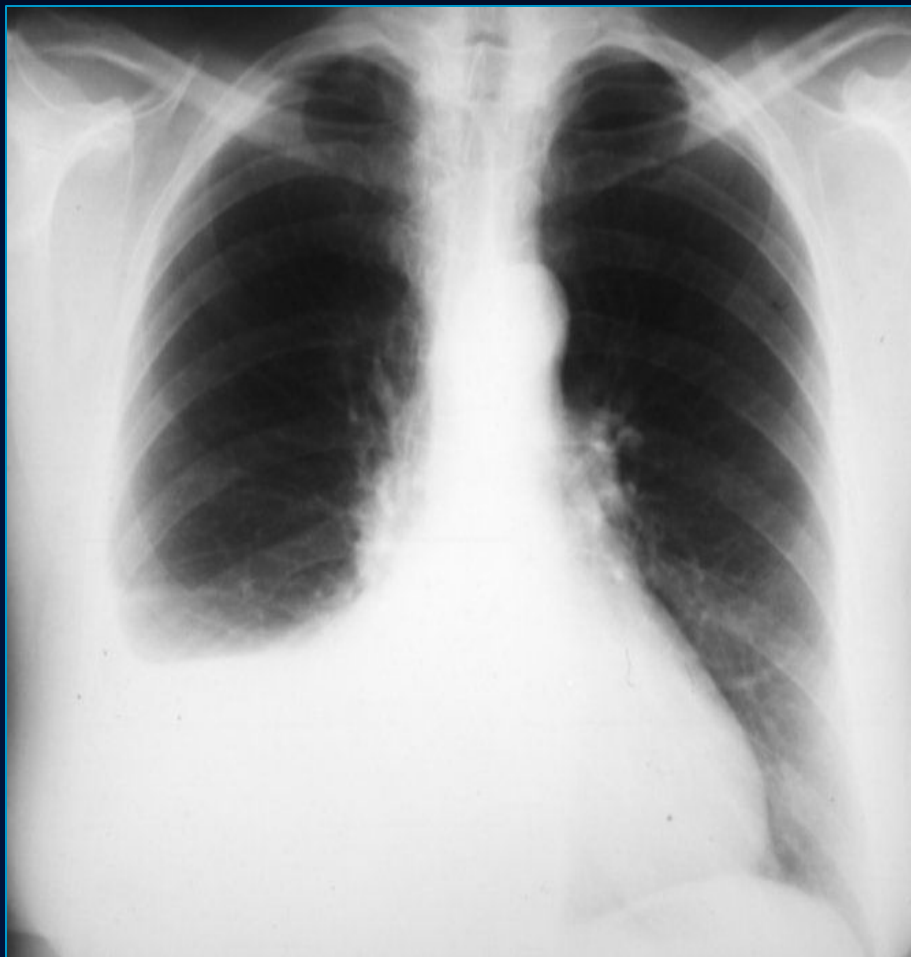

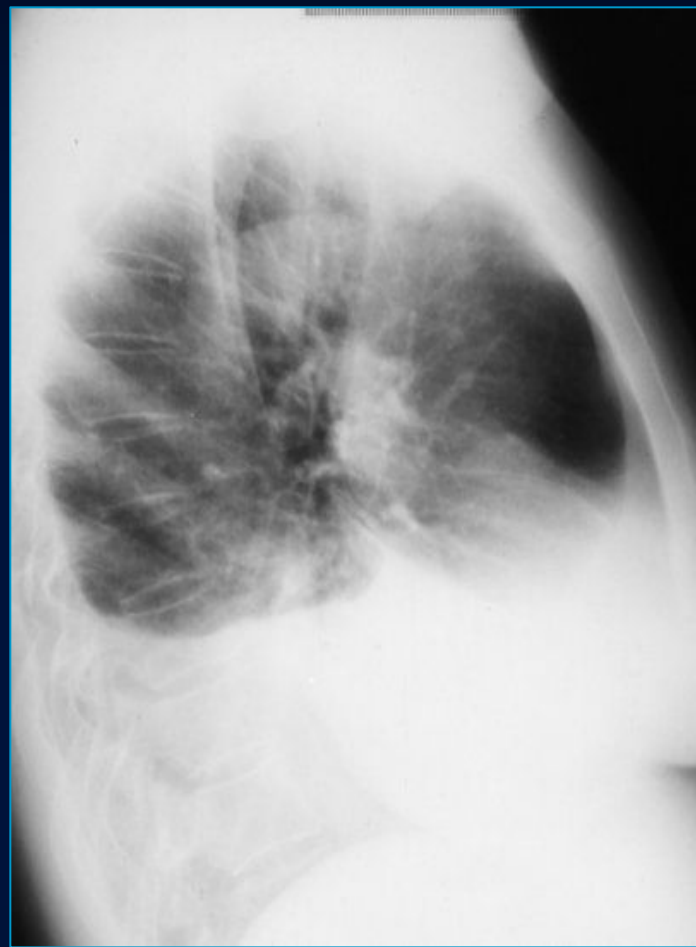

Ателектаз нижней доли справа



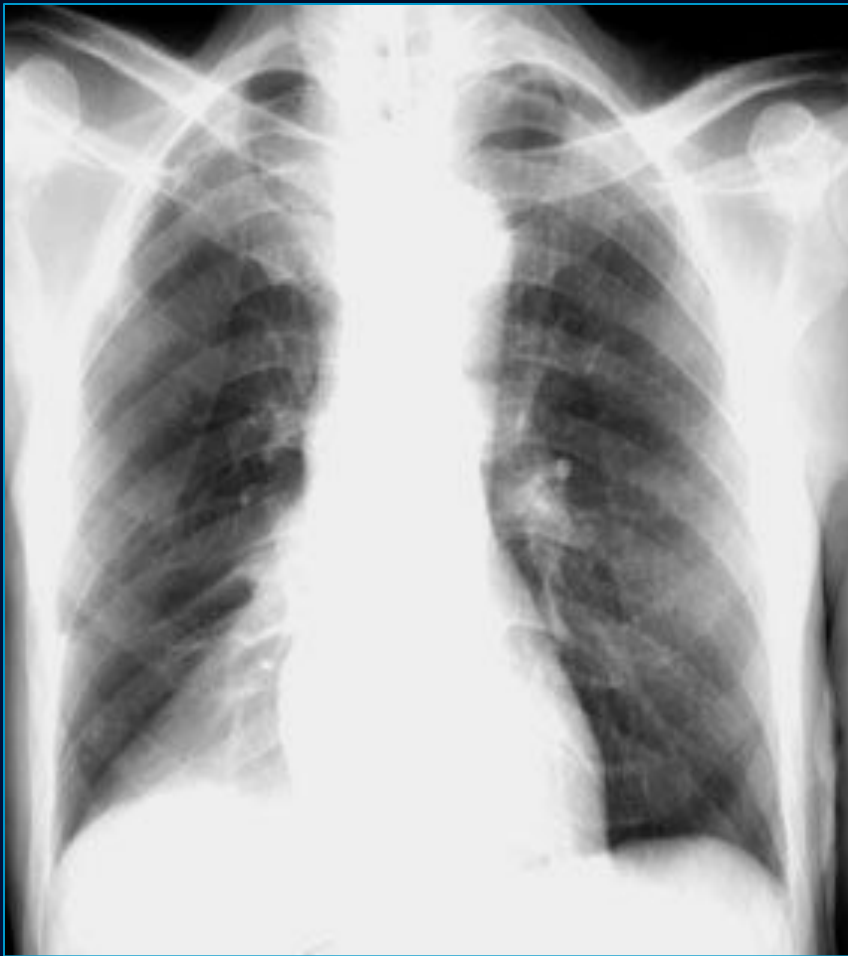

- Ателектазы нижних долей могут быть очень трудны для распознавания.
- Их принимают за парамедиастинальный плеврит, плевральные спайки и т.п.

Ателектаз верхней доли слева



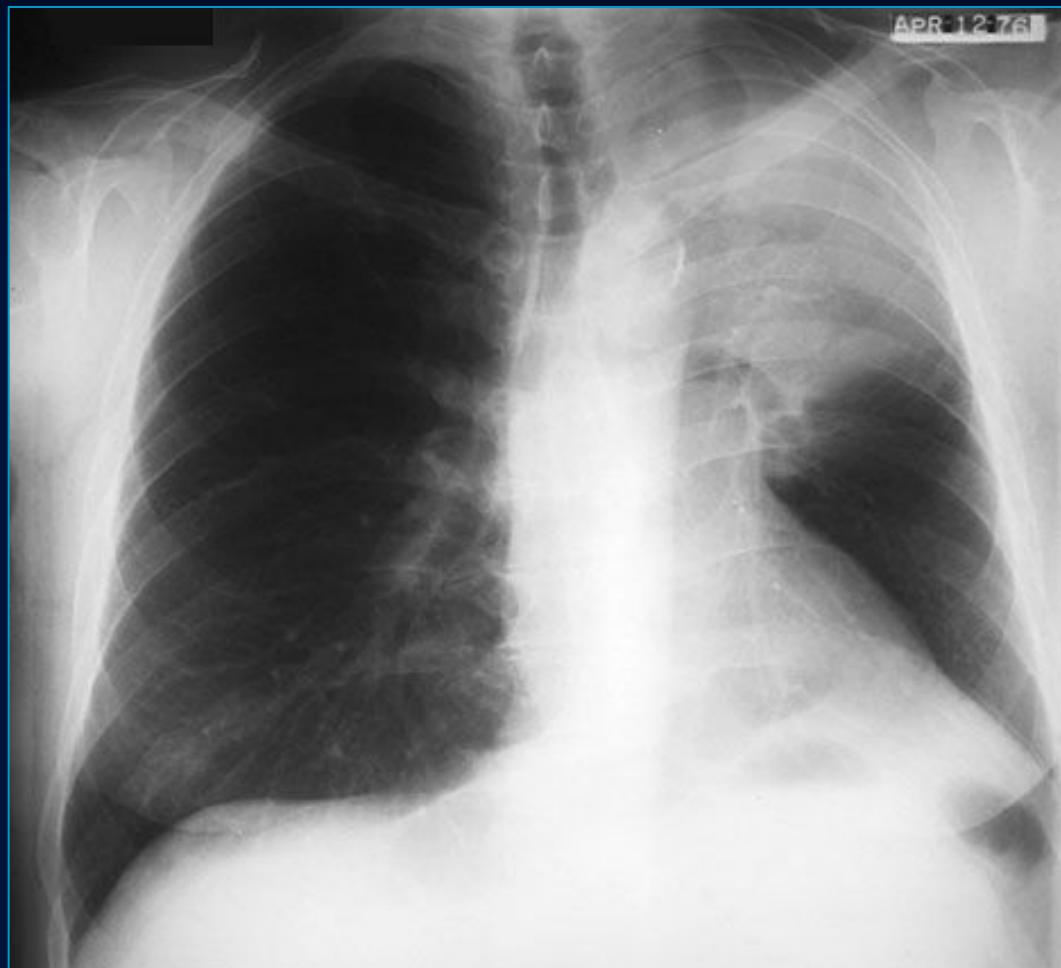

- При ателектазе средостение смещается в сторону поражения, межреберные промежутки суживаются

Ателектаз верхней доли слева

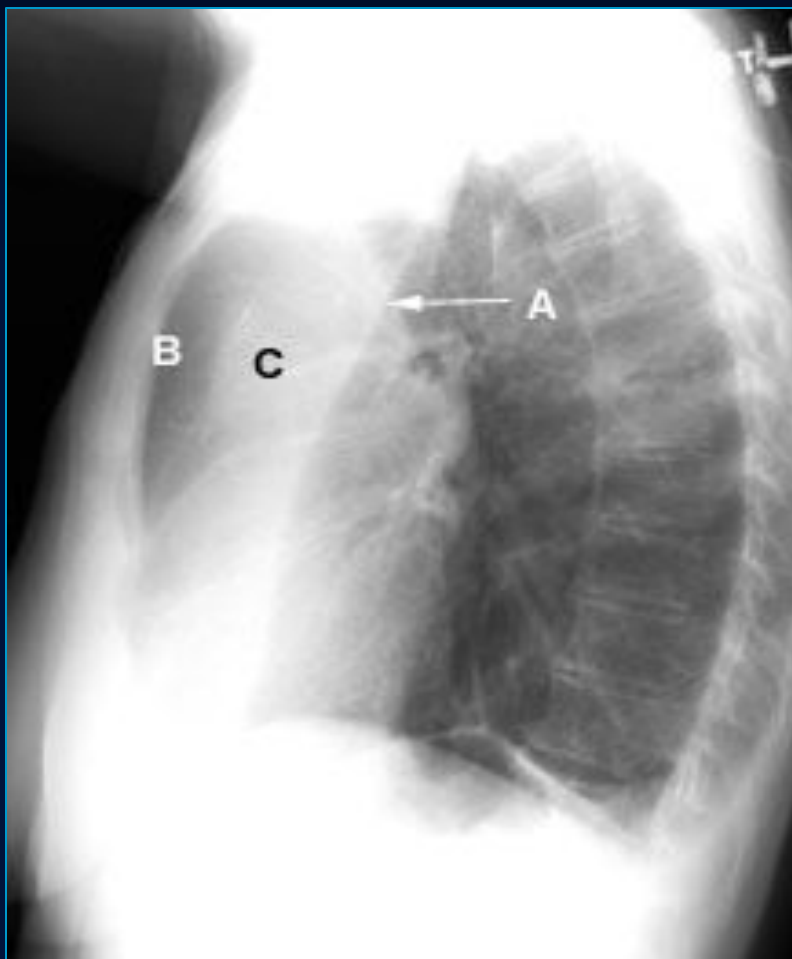

- Косая междолевая щель (А) смещена кпереди.
- Прозрачность верхней доли (С) понижена.
- Ретростернальное пространство (В) – частично затемнено.

Дисковидный ателектаз



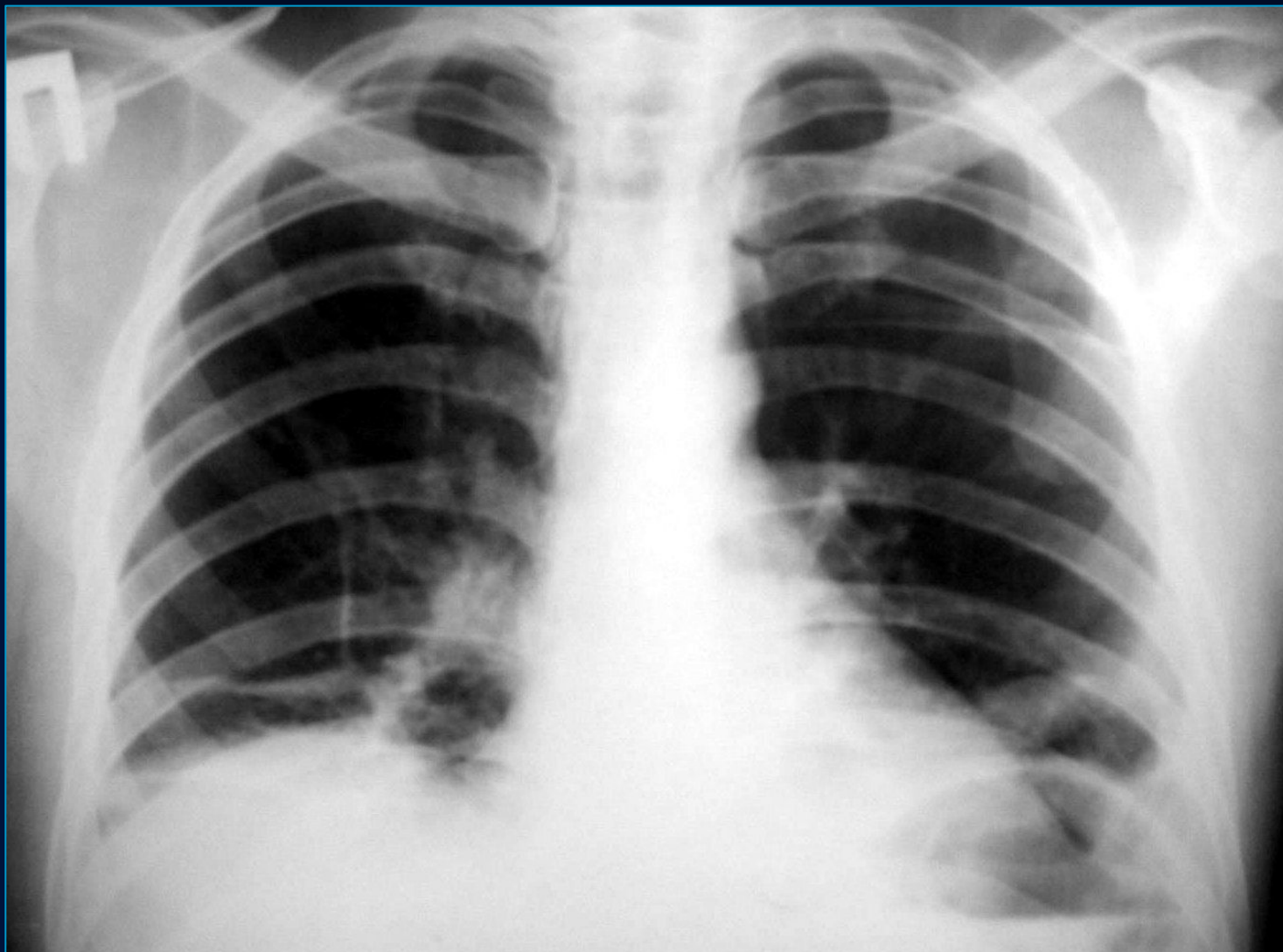

Дисковидный ателектаз



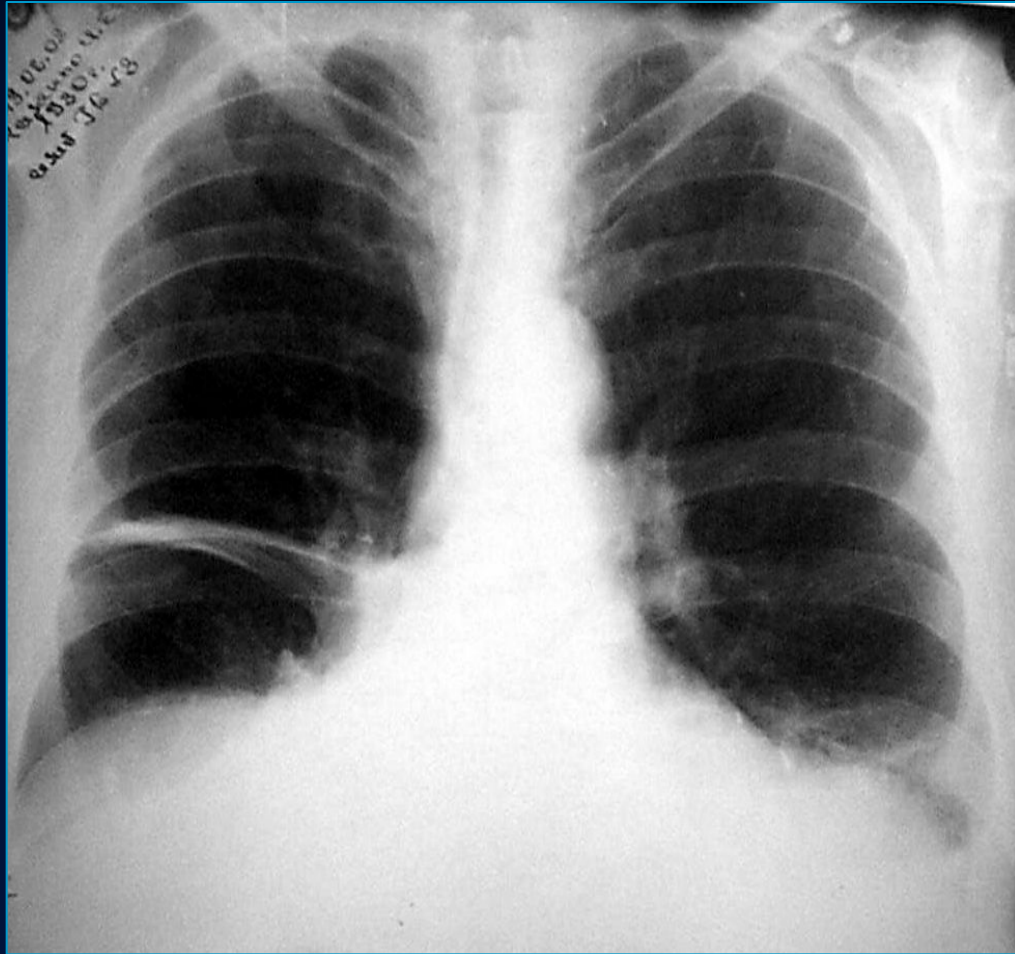

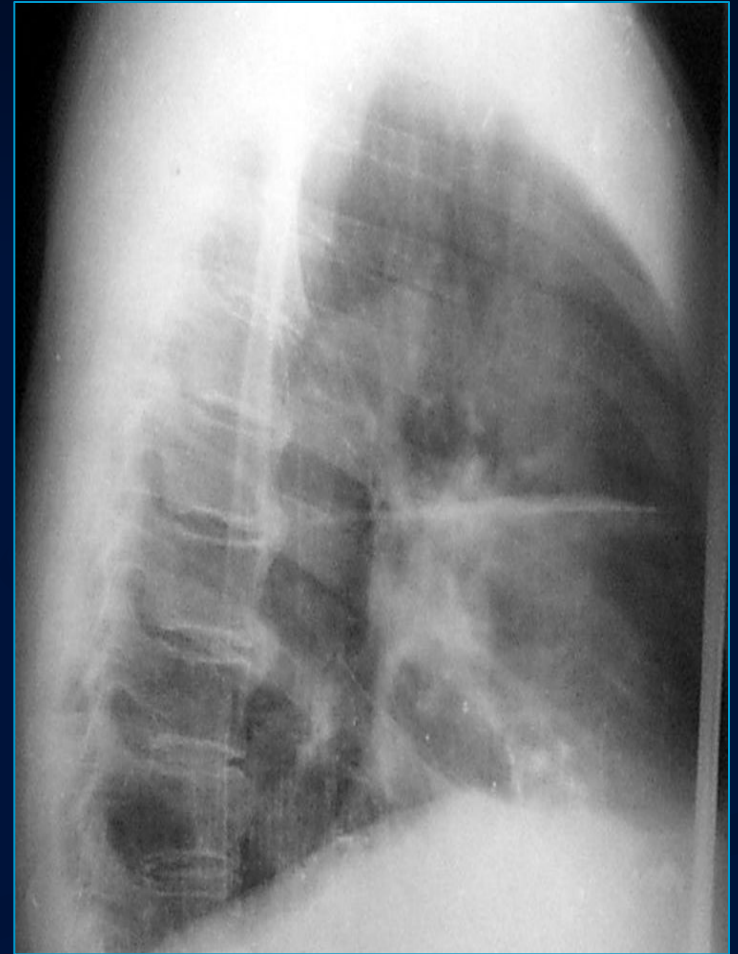

Дисковидный ателектаз в динамике



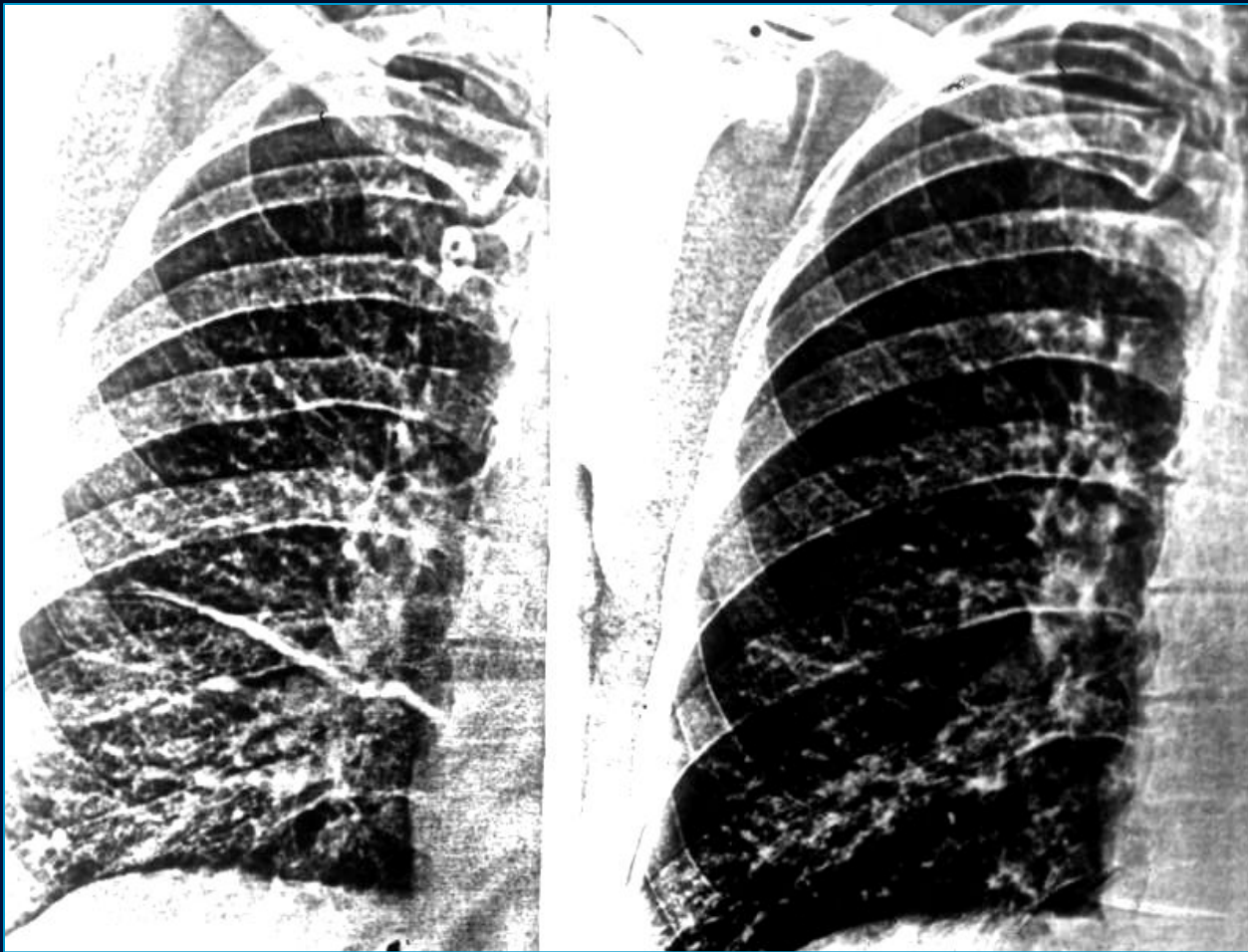

- В динамике они быстро исчезают в течение нескольких дней

Цирроз верхней доли

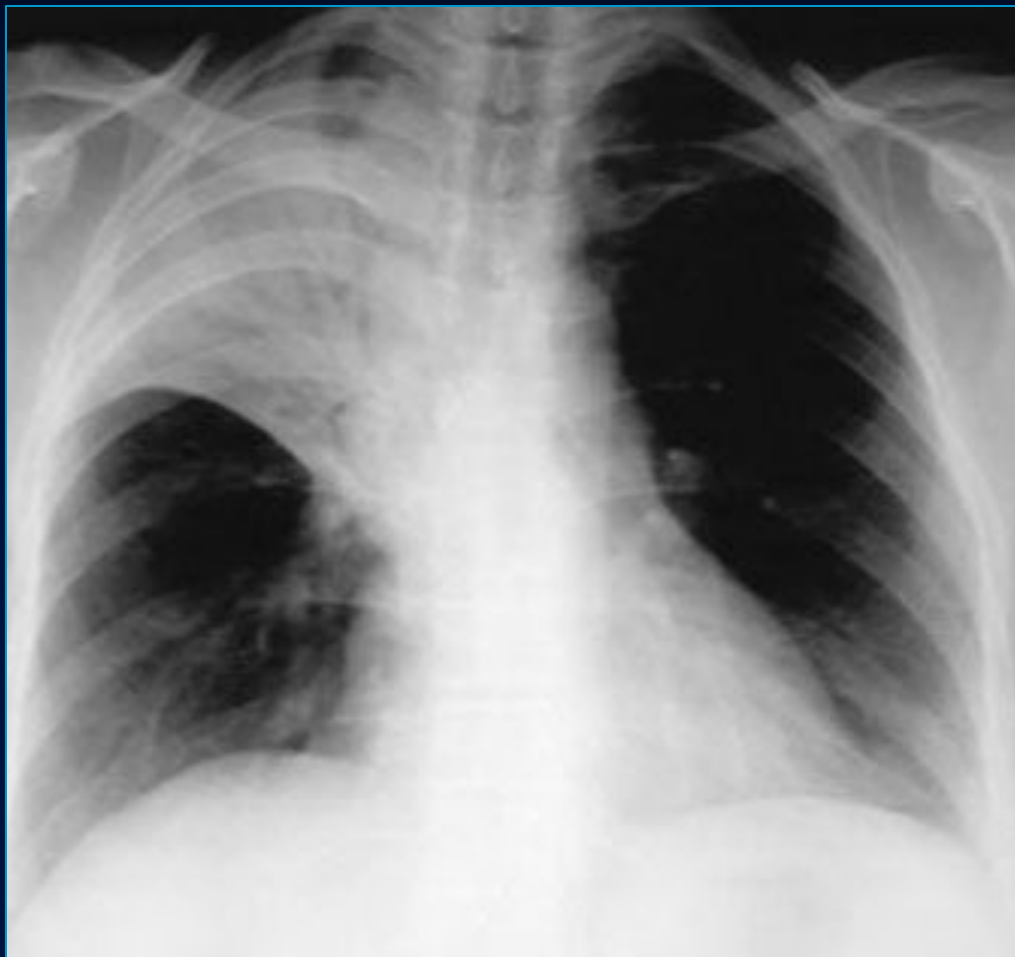

- При циррозе доли или легкого бронхи, в отличие от ателектаза, остаются проходимыми

Метатуберкулезный цирроз левого лёгкого



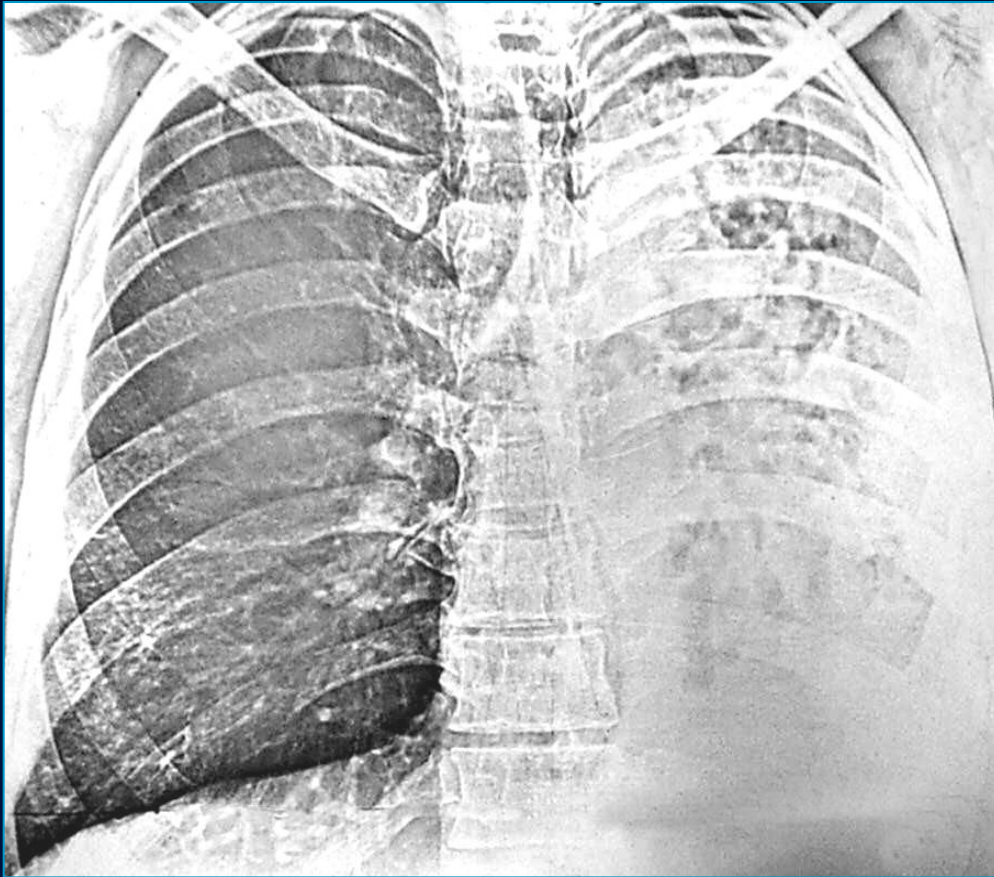

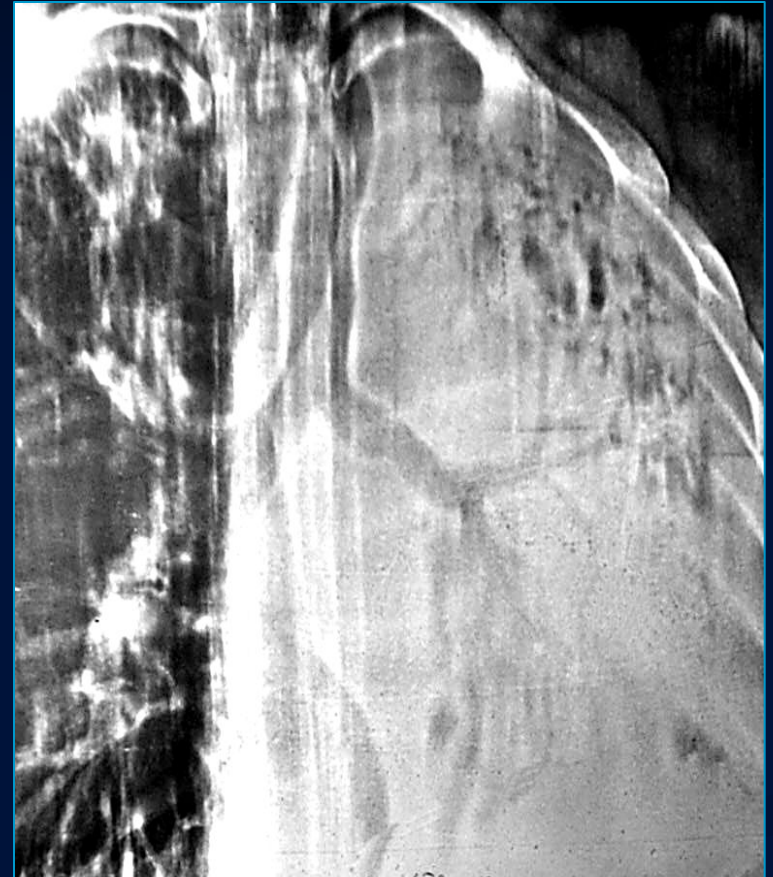

Состояние после пульмонэктомии

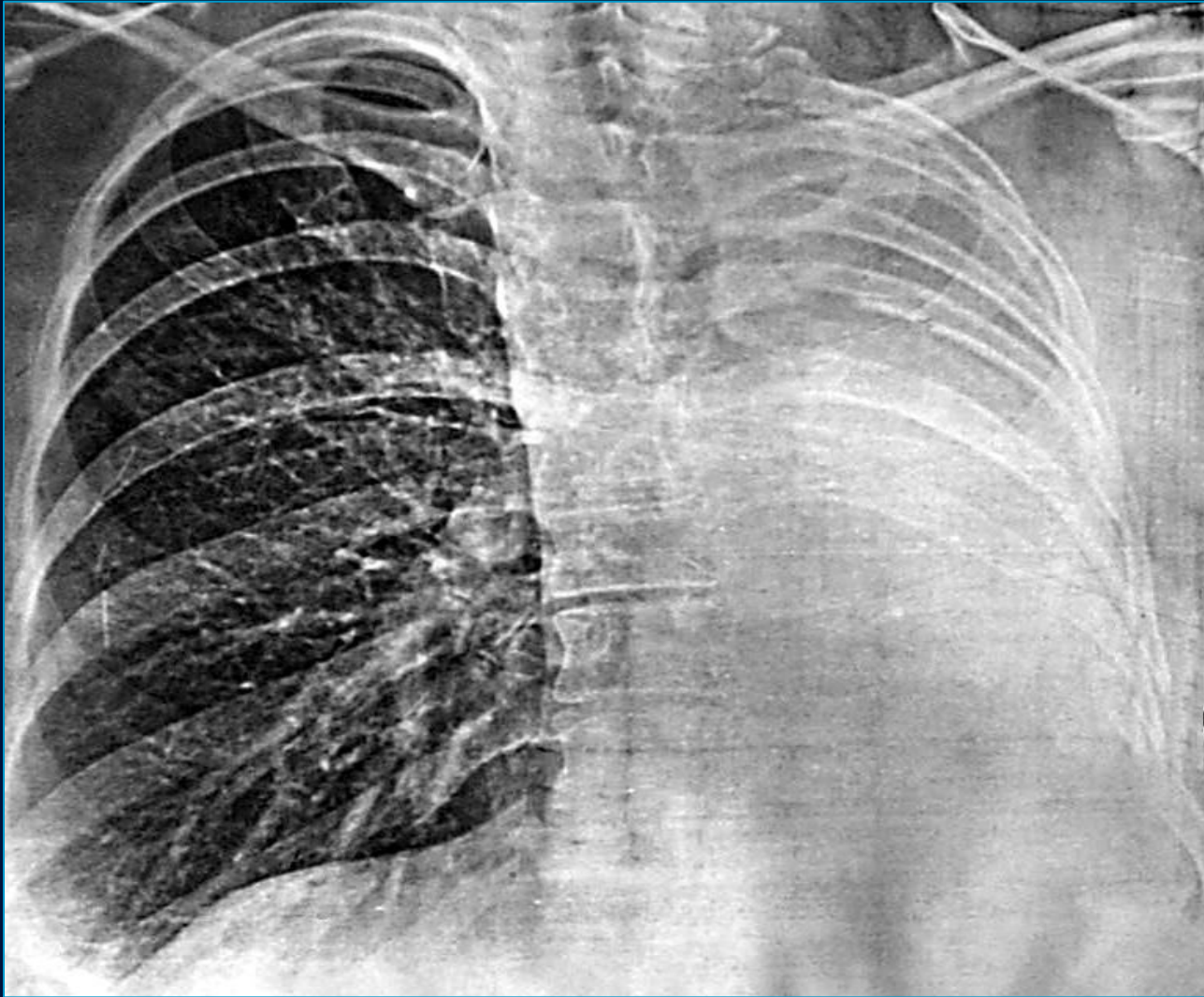

Пневмоторакс справа



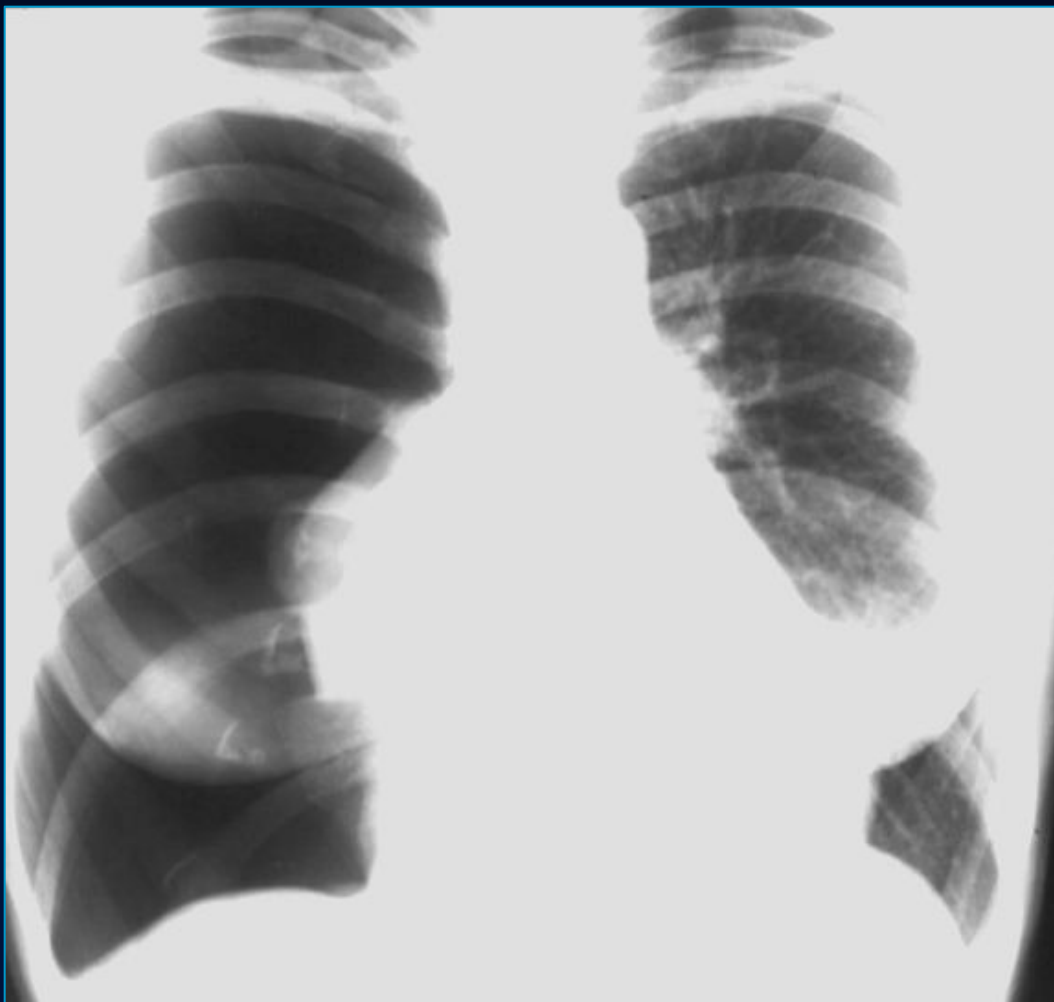

- Разрыв легкого
с выходом
воздуха в
плевральную
полость

Пневмоторакс слева



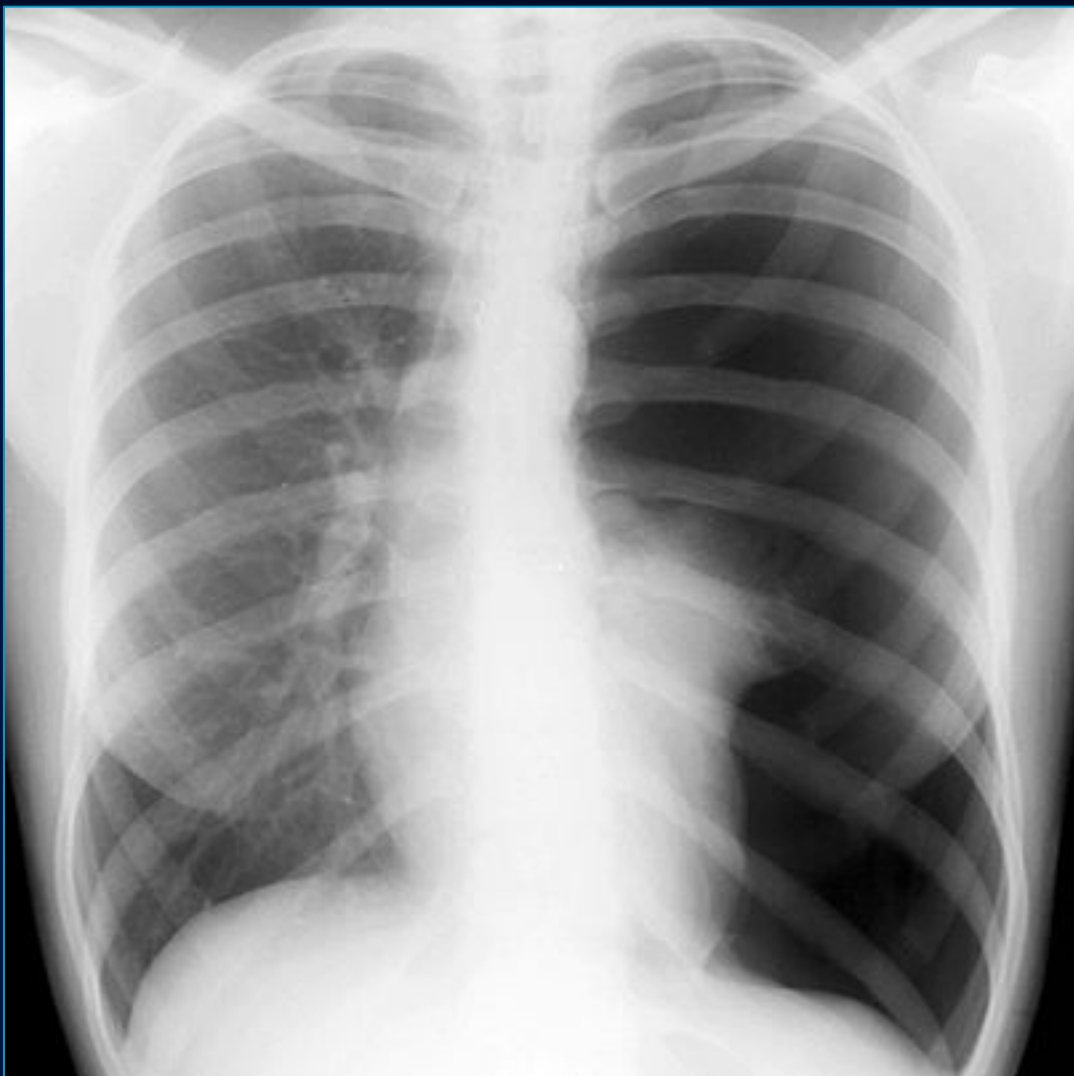

Небольшой пневмоторакс слева



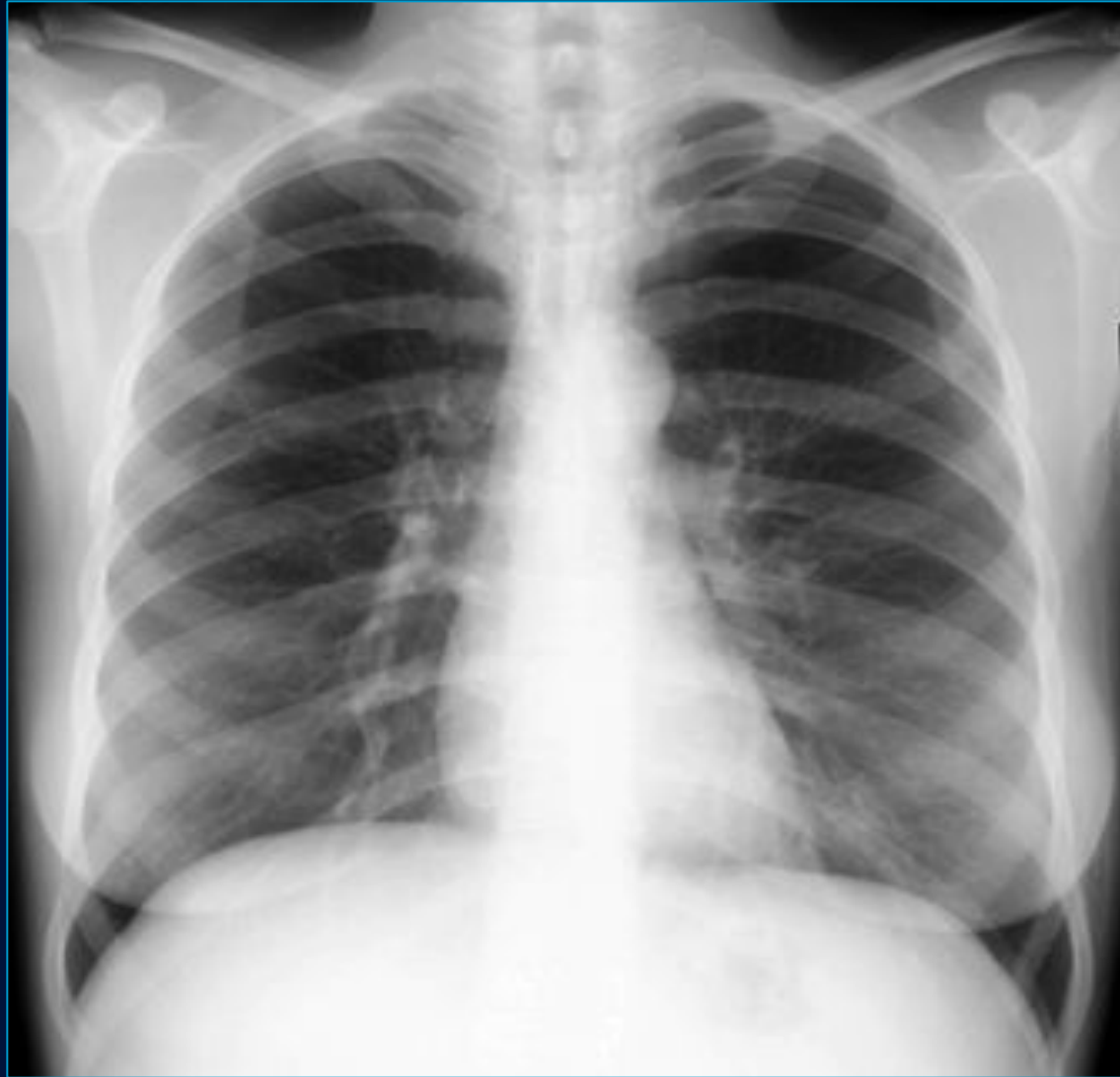

Пневмоторакс

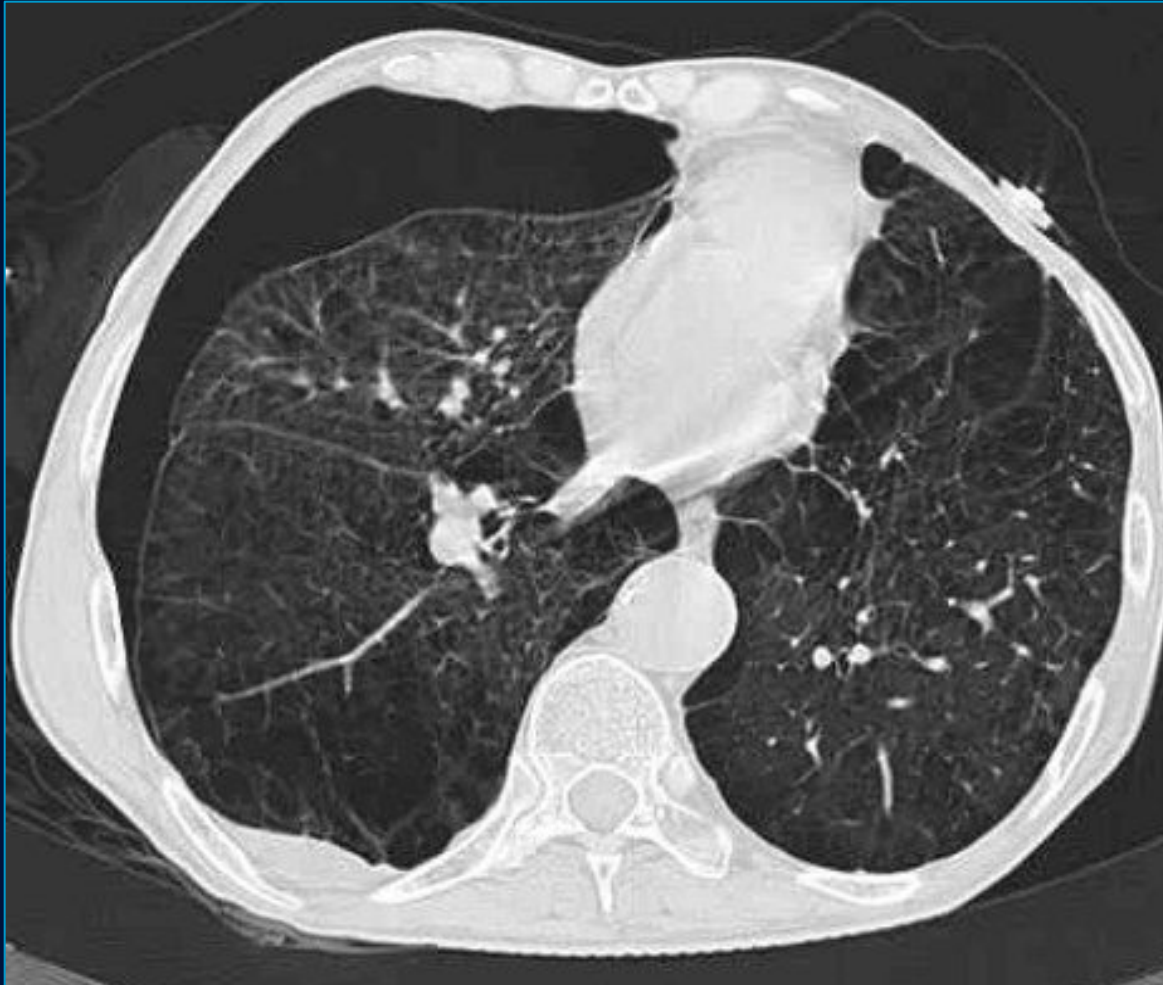

- КТ у больного с буллезной эмфиземой, правосторонний пневмоторакс

Напряженный пневмоторакс



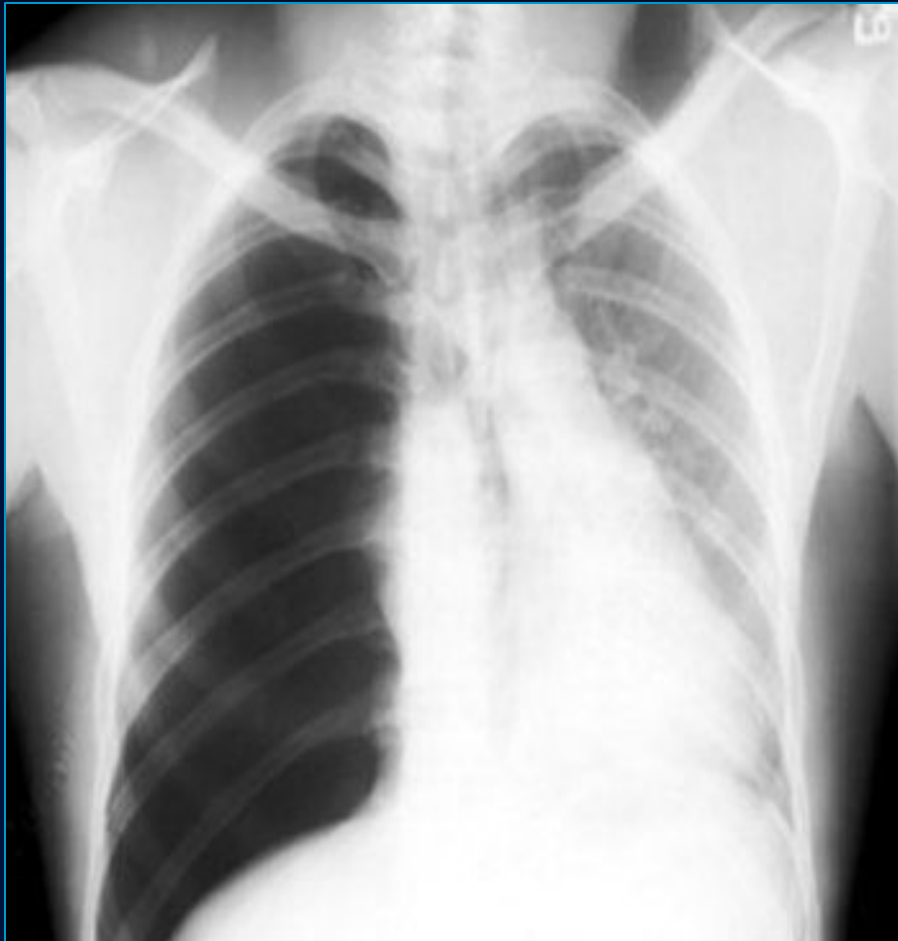

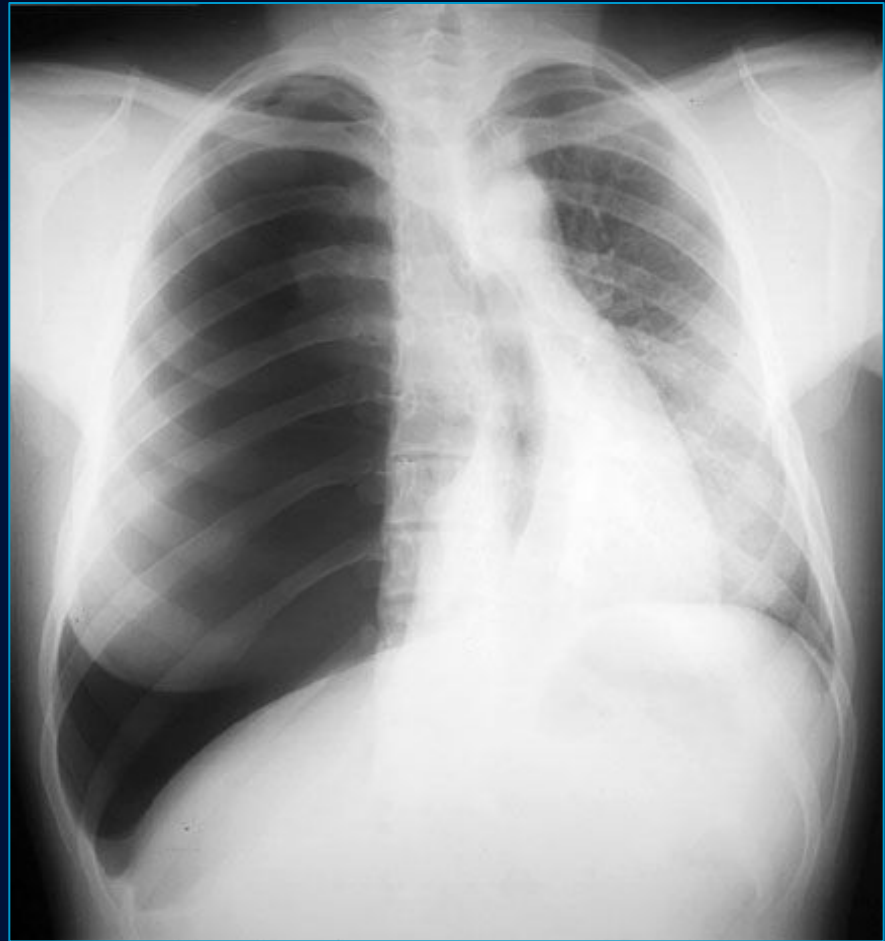

Напряженный пневмоторакс

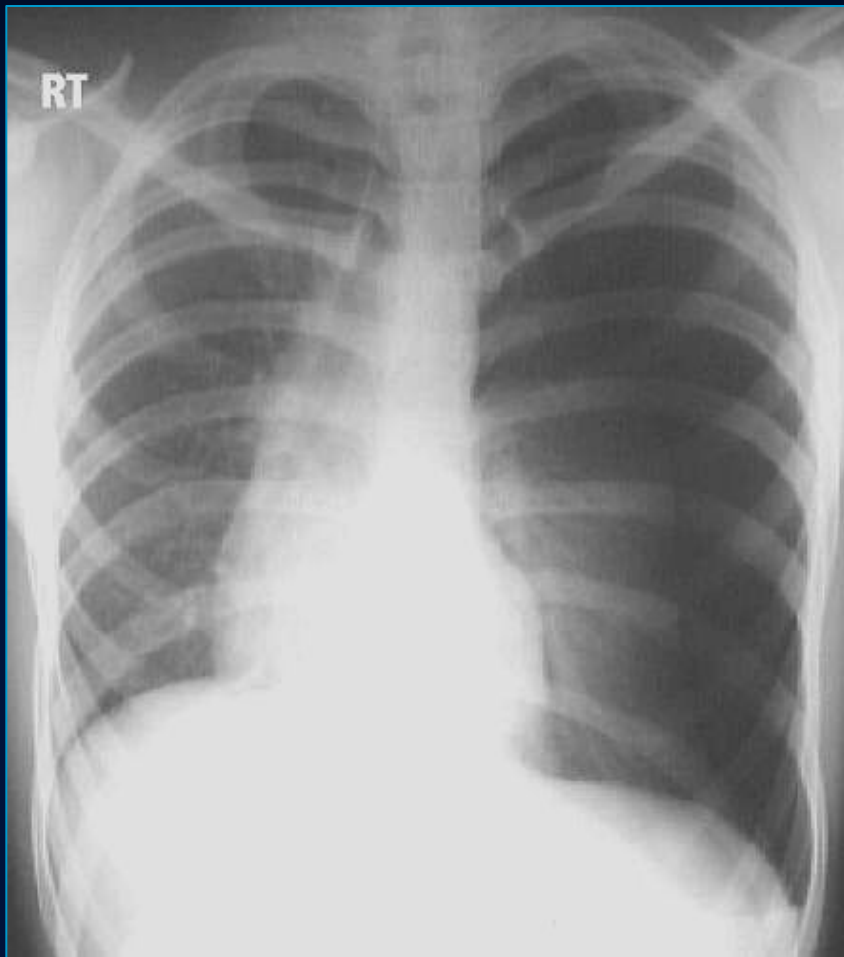

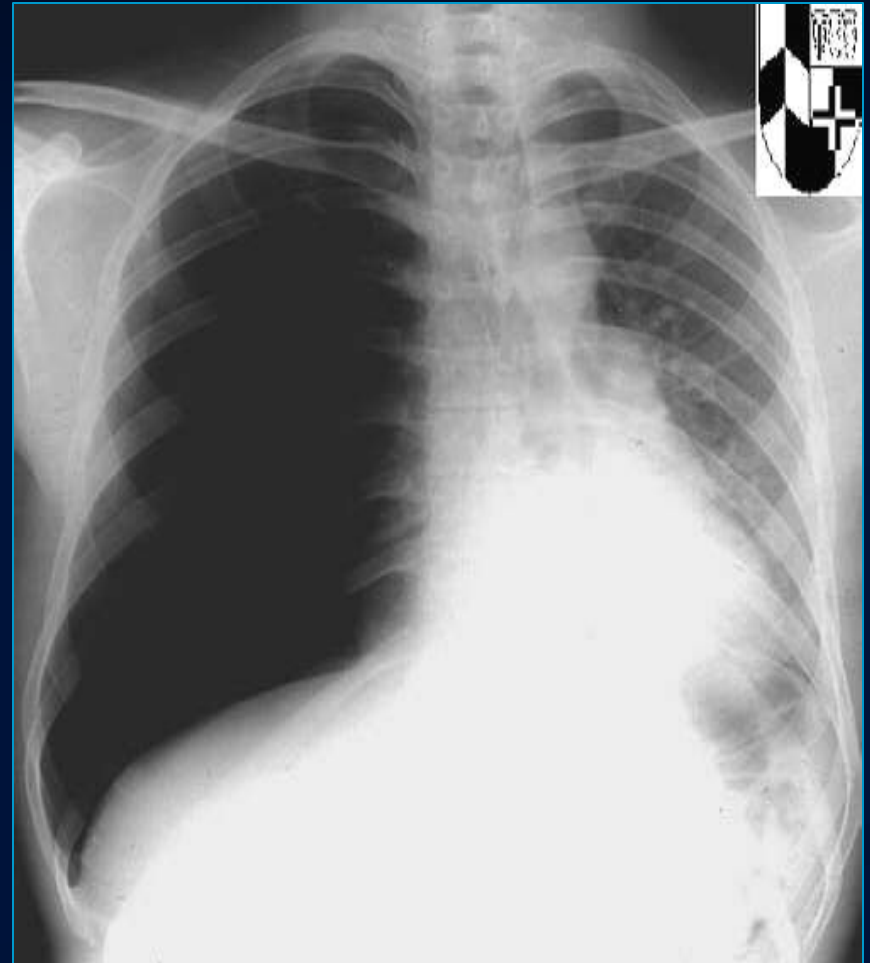

Пневмоторакс



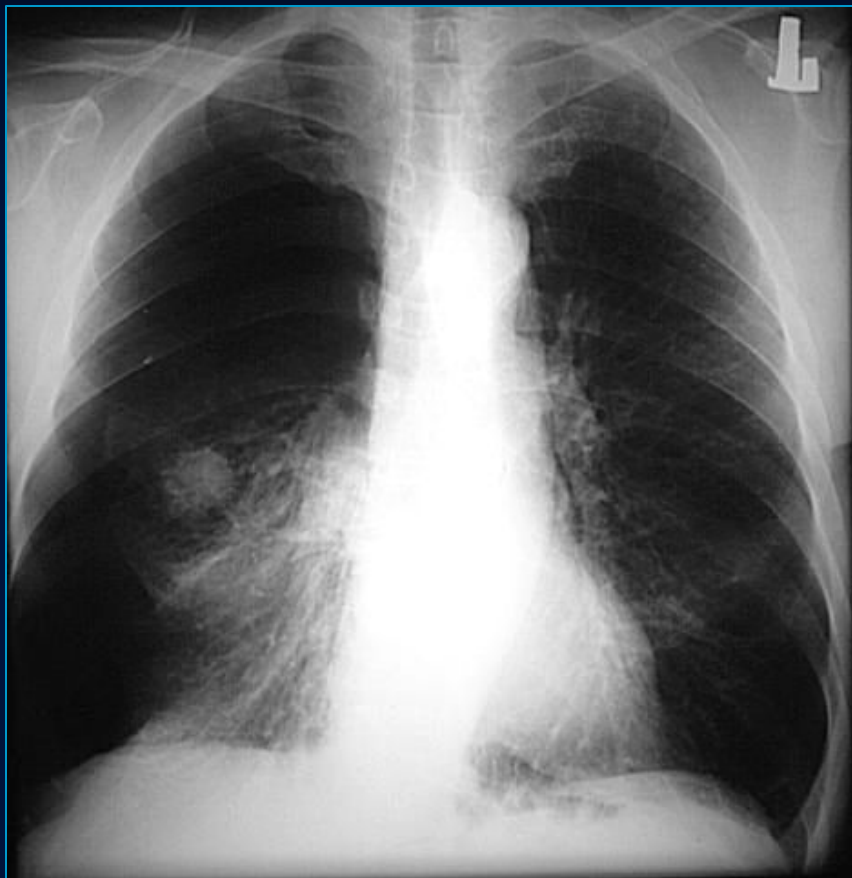

- Частичные пневмотораксы часто не распознаются, особенно когда оценку снимка проводит не рентгенолог, а реаниматолог или хирург.

Пневмоторакс с бронхо- плевральным свищом



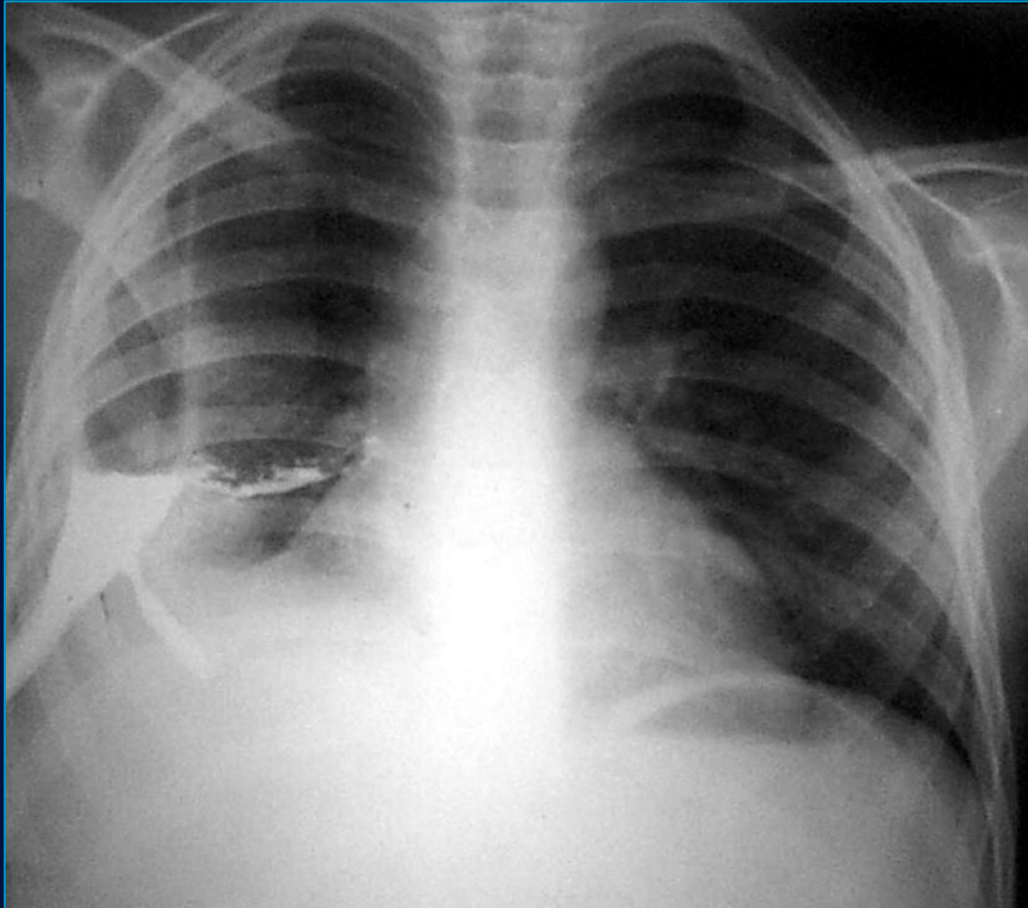

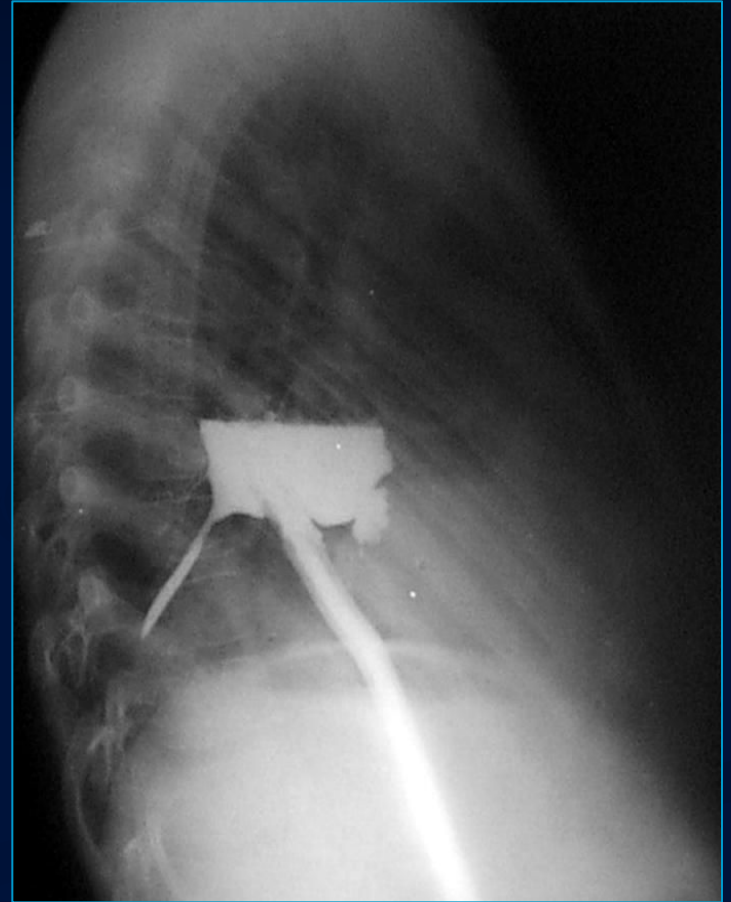

Послеоперационный пневмоторакс



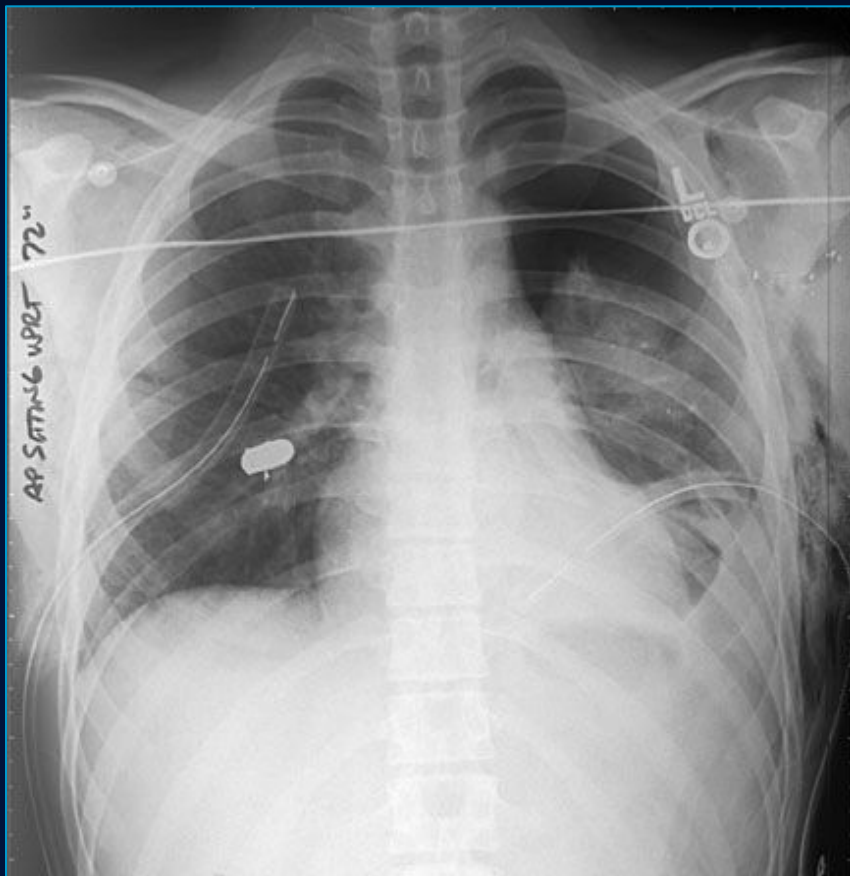

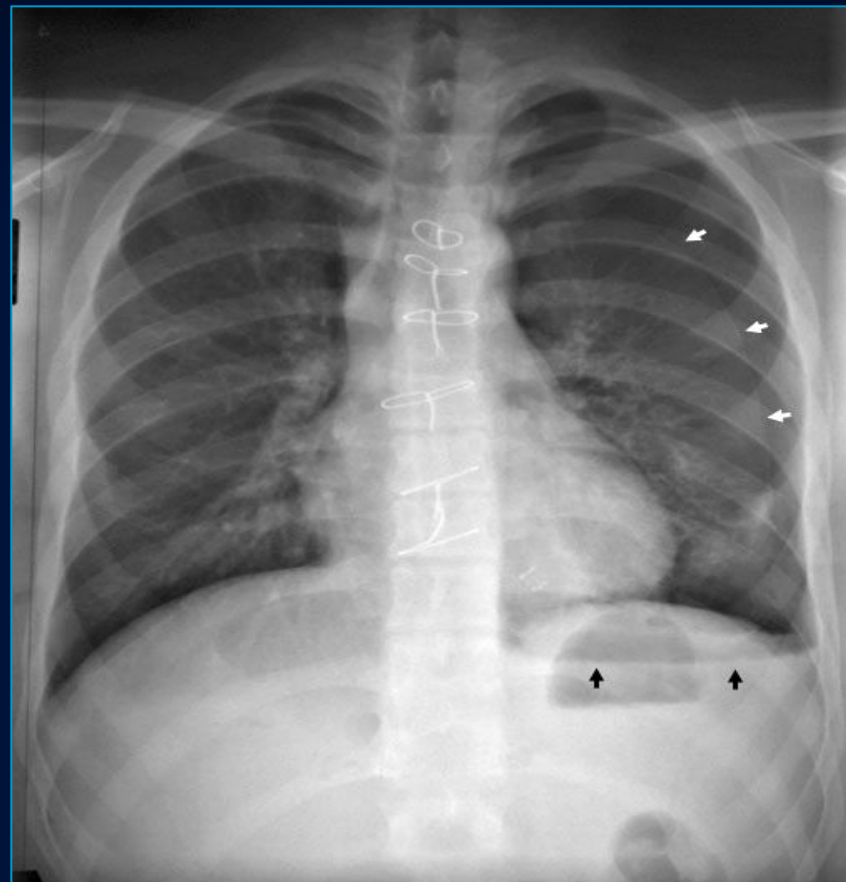

Эмпиема плевры



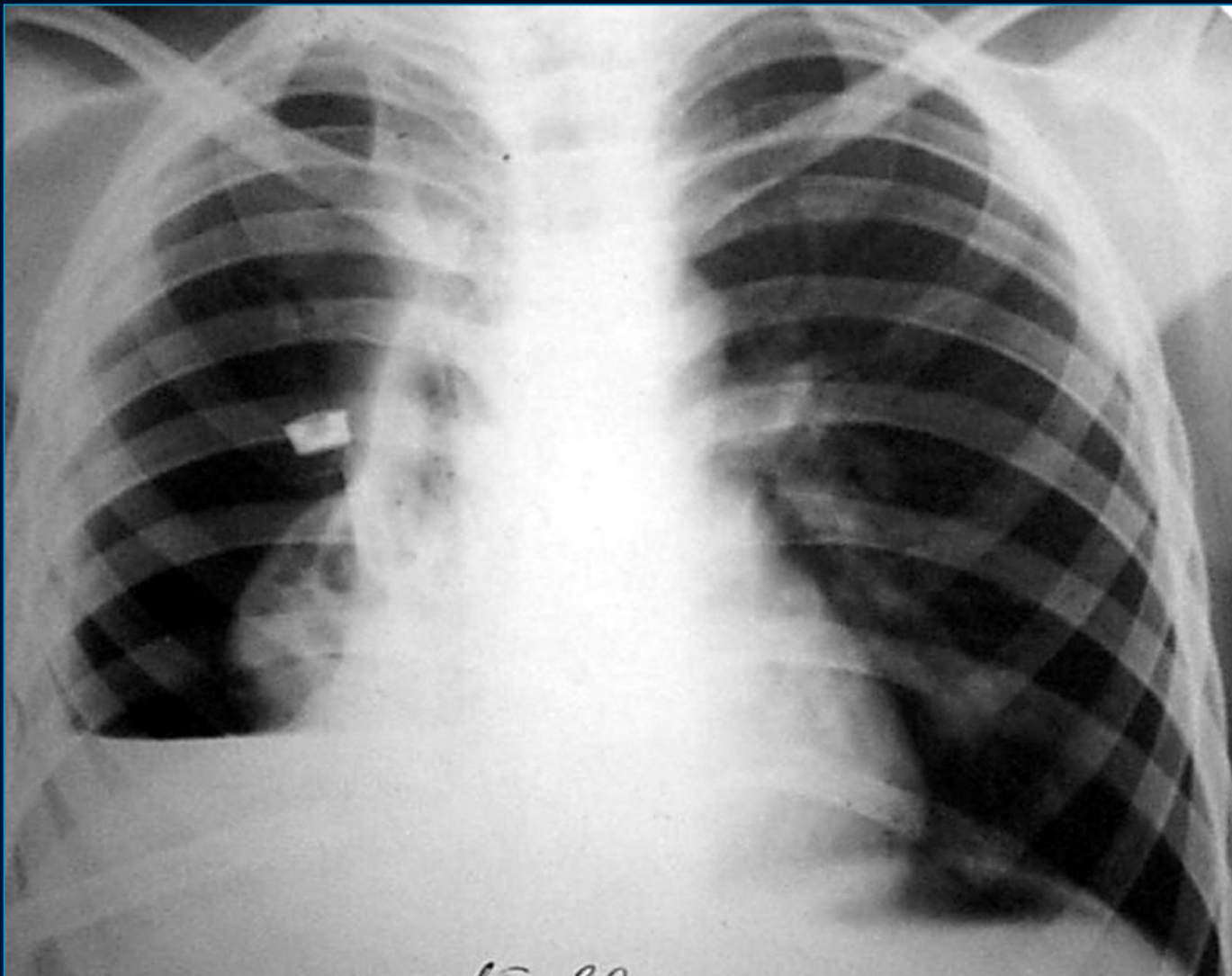

Пристеночные образования



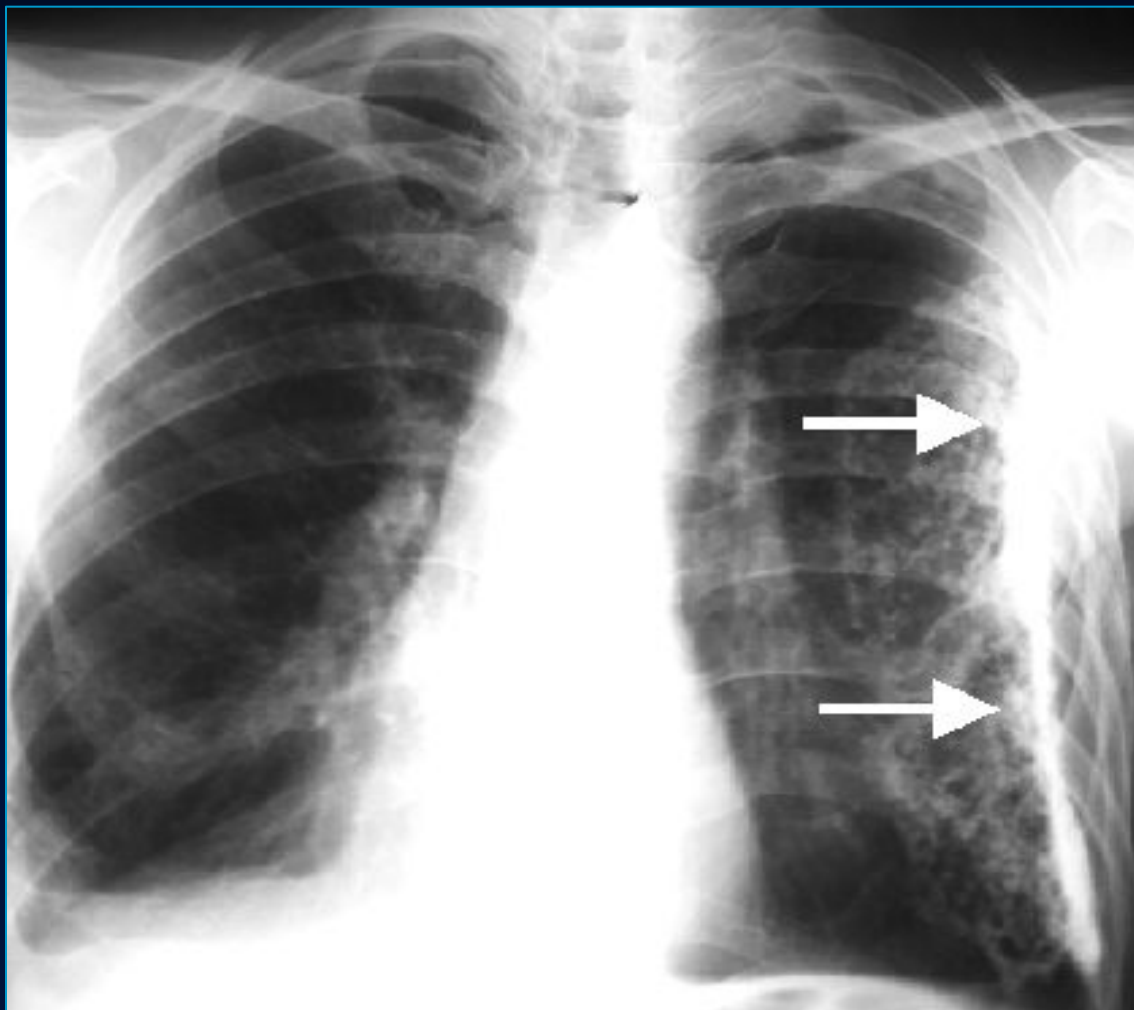

- Инкрустация плевры — массивное пристеночное обызвествление вследствие перенесенного левостороннего плеврита.
- Справа внизу плевральные спайки.

Диффузный интерстициальный фиброз



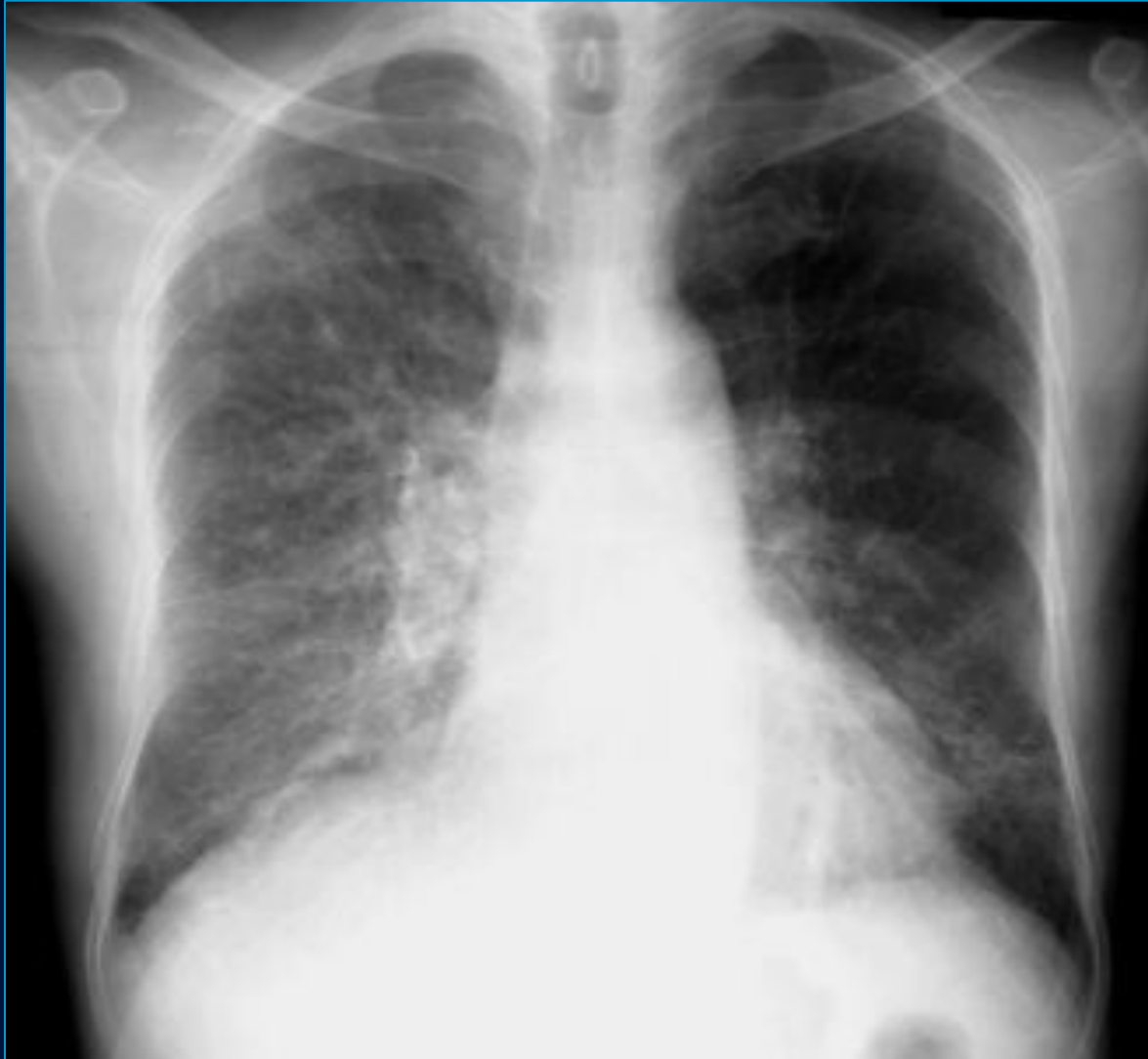

- Все легкие пронизаны грубыми фиброзными тяжами.

Диффузный интерстициальный фиброз

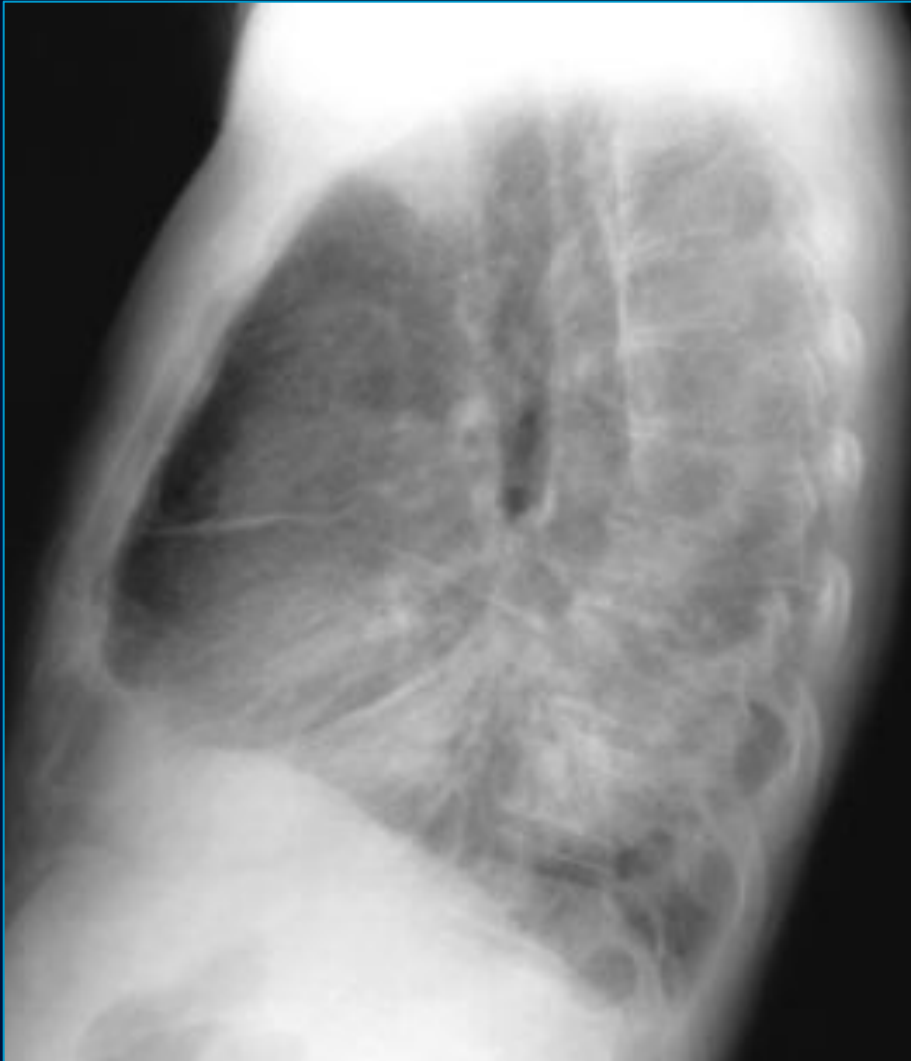

- Ретрокардиальное пространство видно плохо, фиброз конкурирует по плотности с позвонками

Болезнь Рандю-Вебер-Ослера



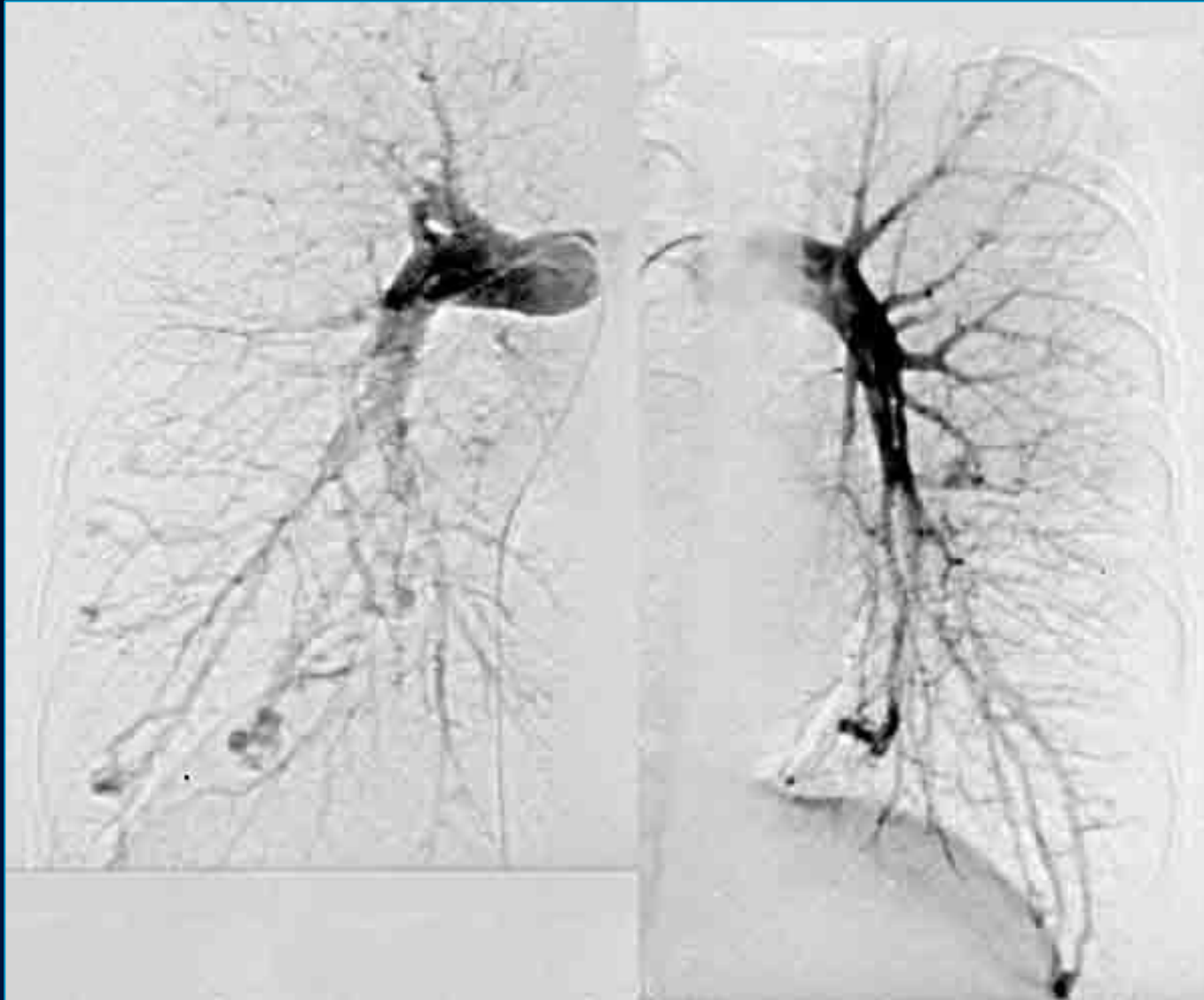

Легочный аспергиллез



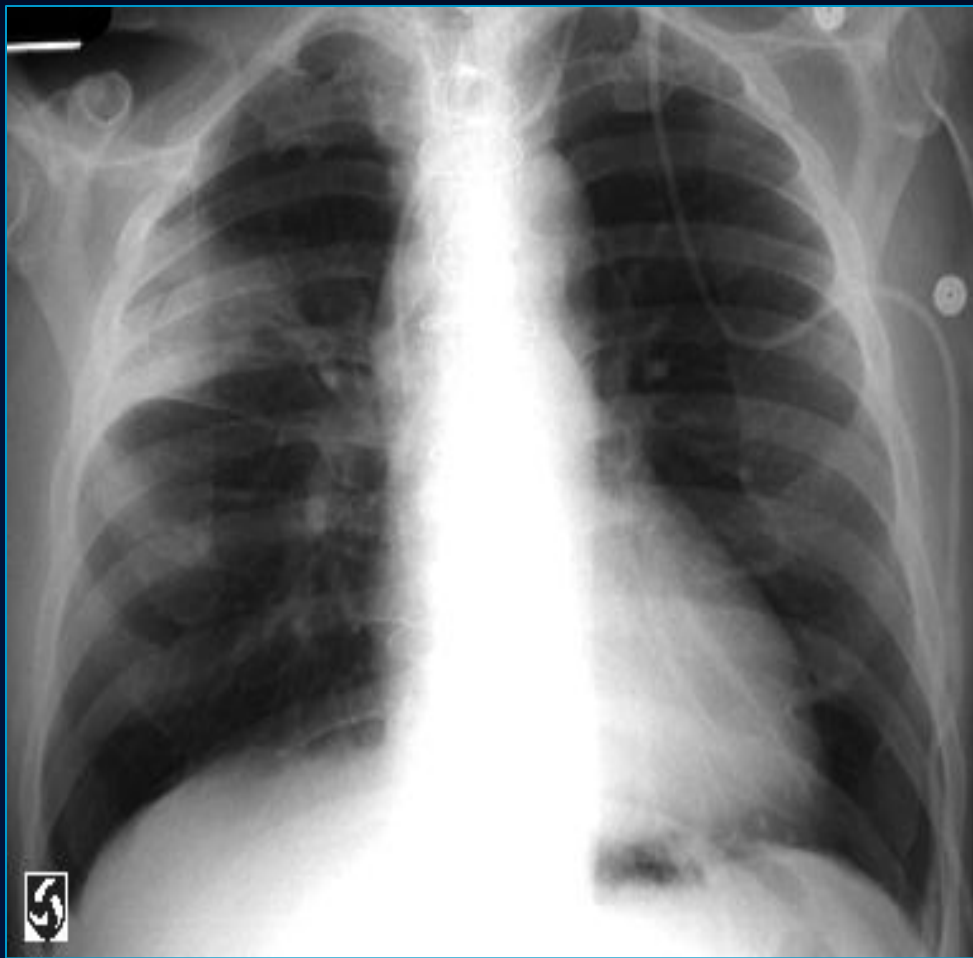

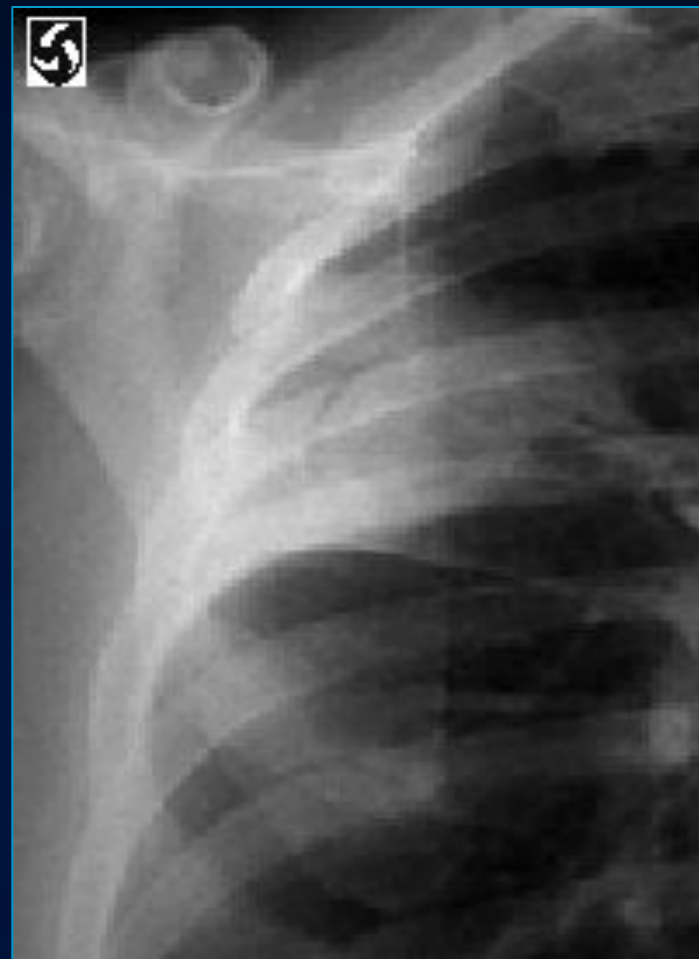

Легочный аспергиллез



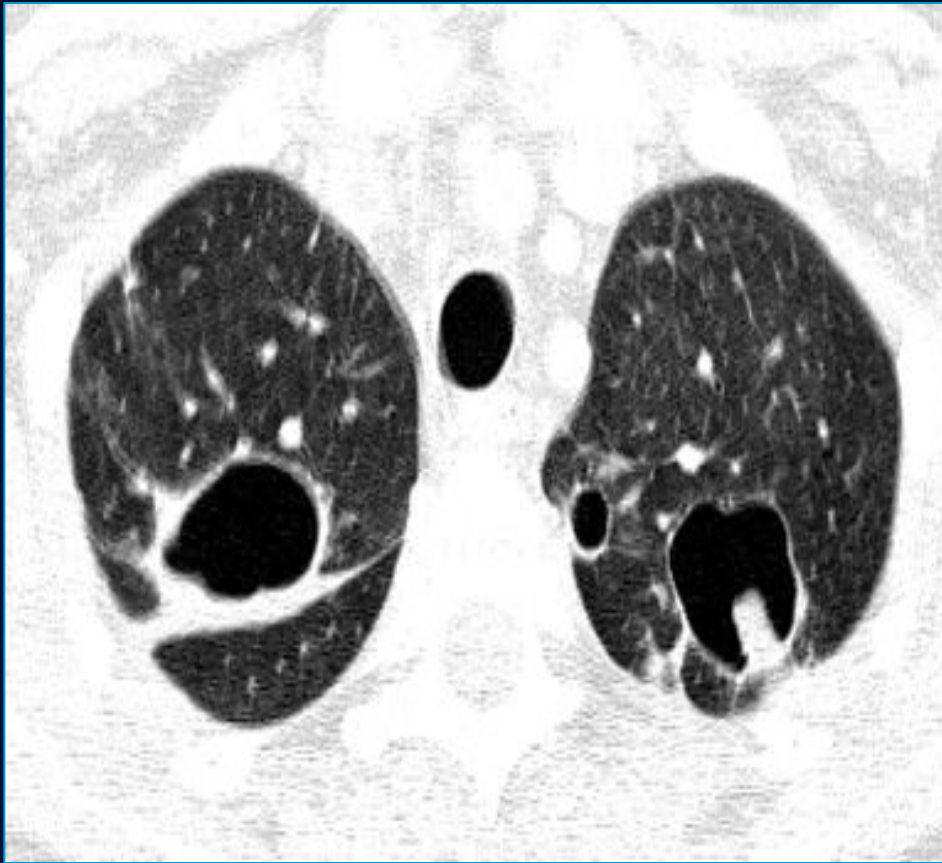

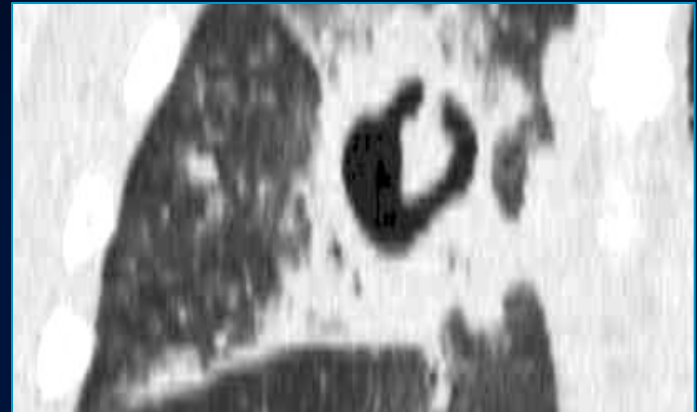

Легочный аспергиллез



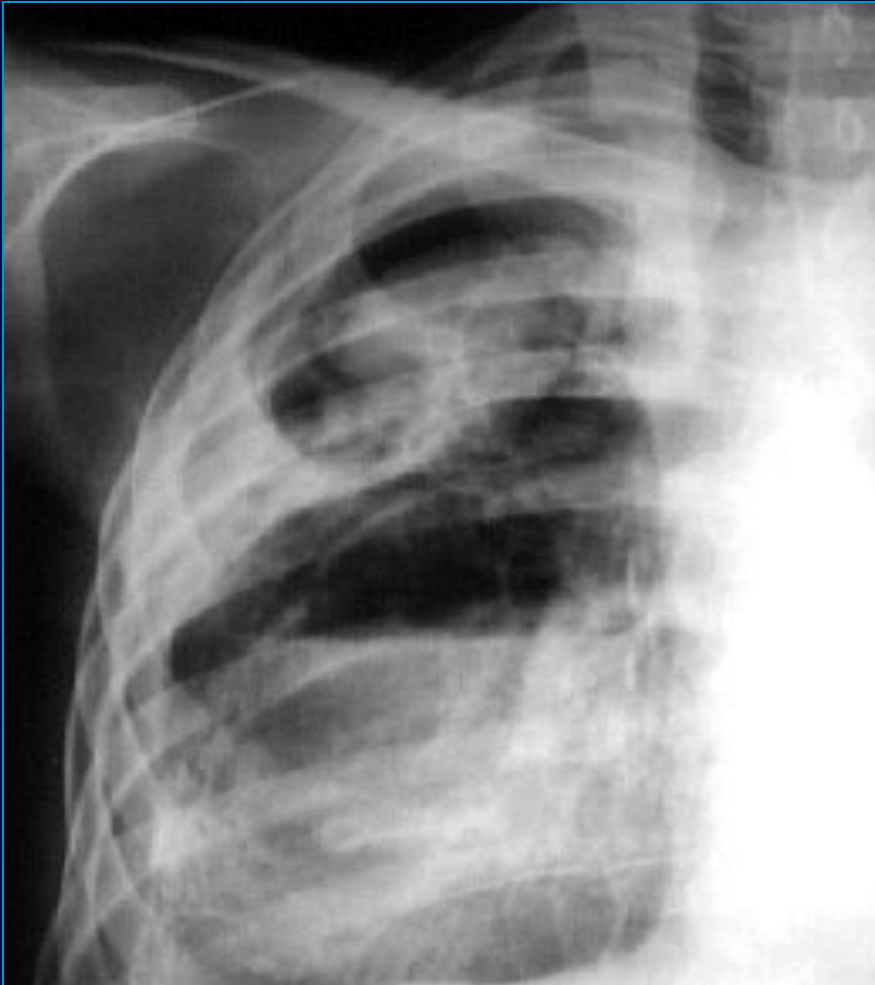

- Мицетома в
ПОЛОСТИ

Легочный аспергиллез

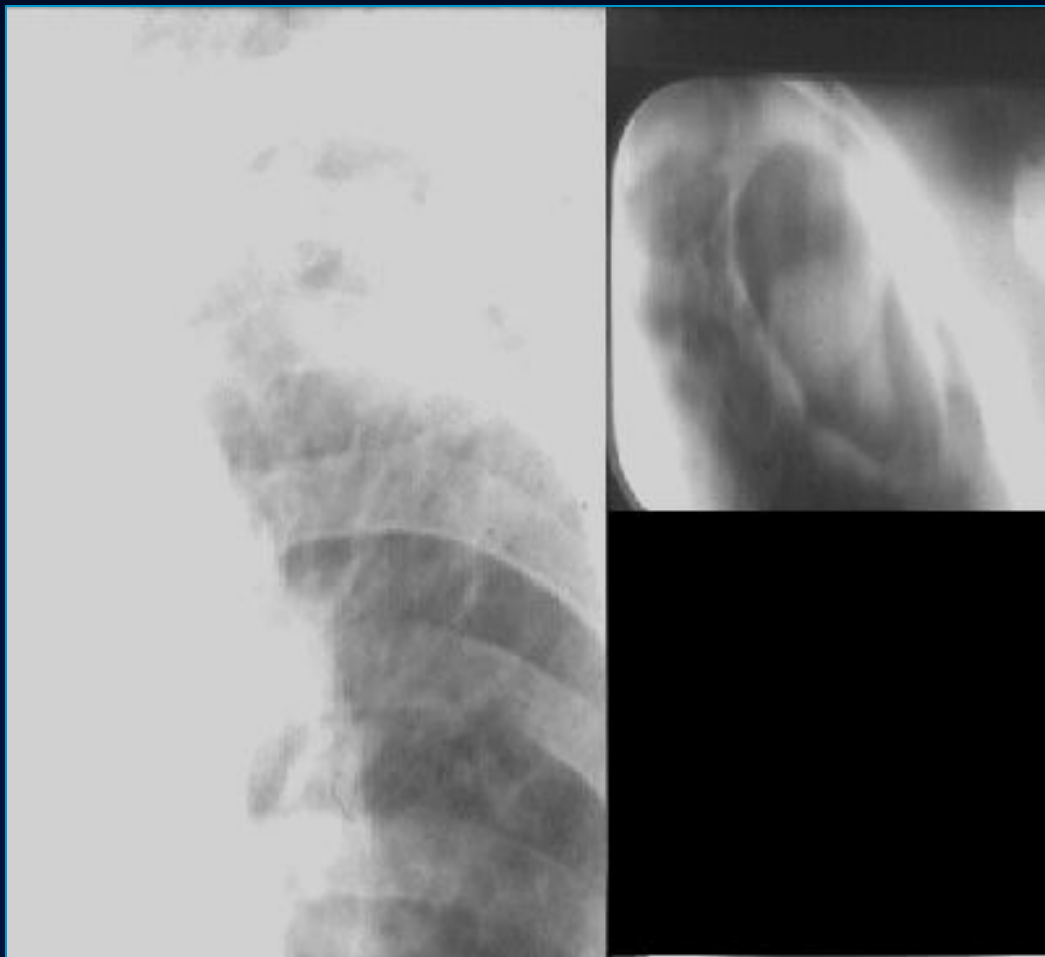

- Биссус (комки мицелия) в полости каверны

Мезотелиома плевры



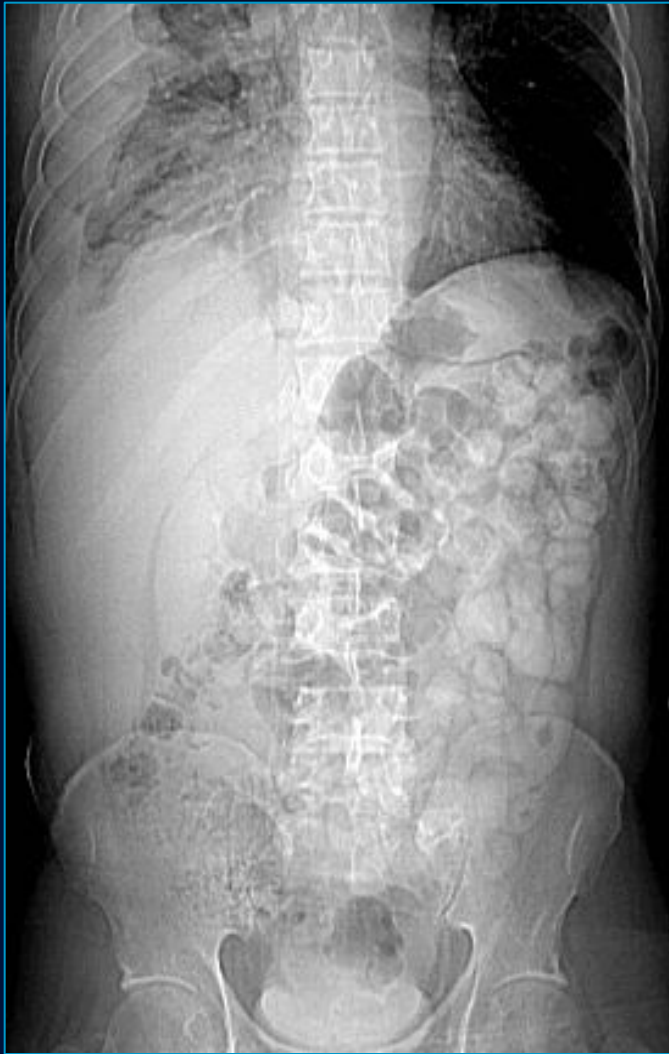

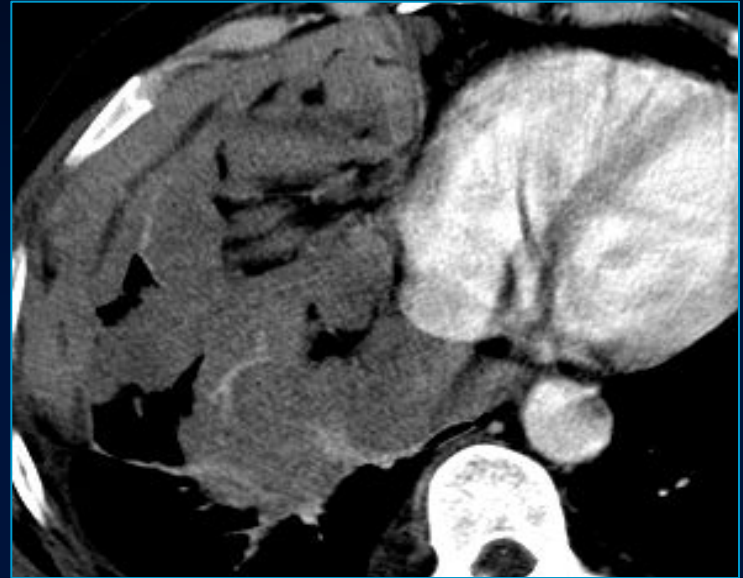

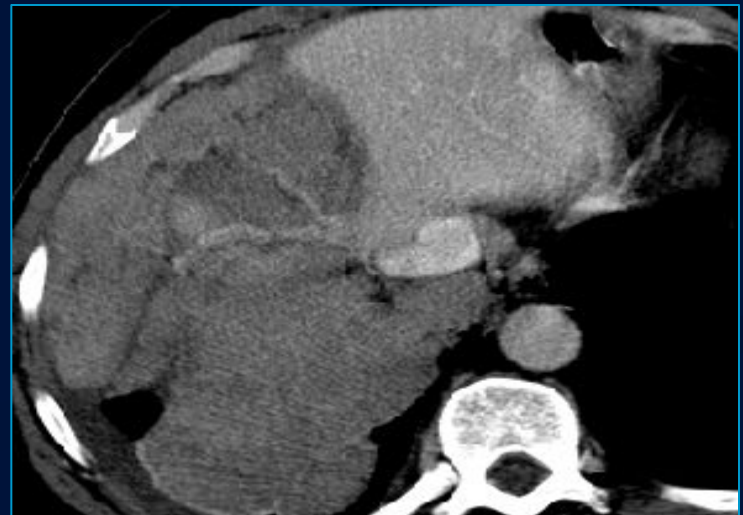

Медиастинит



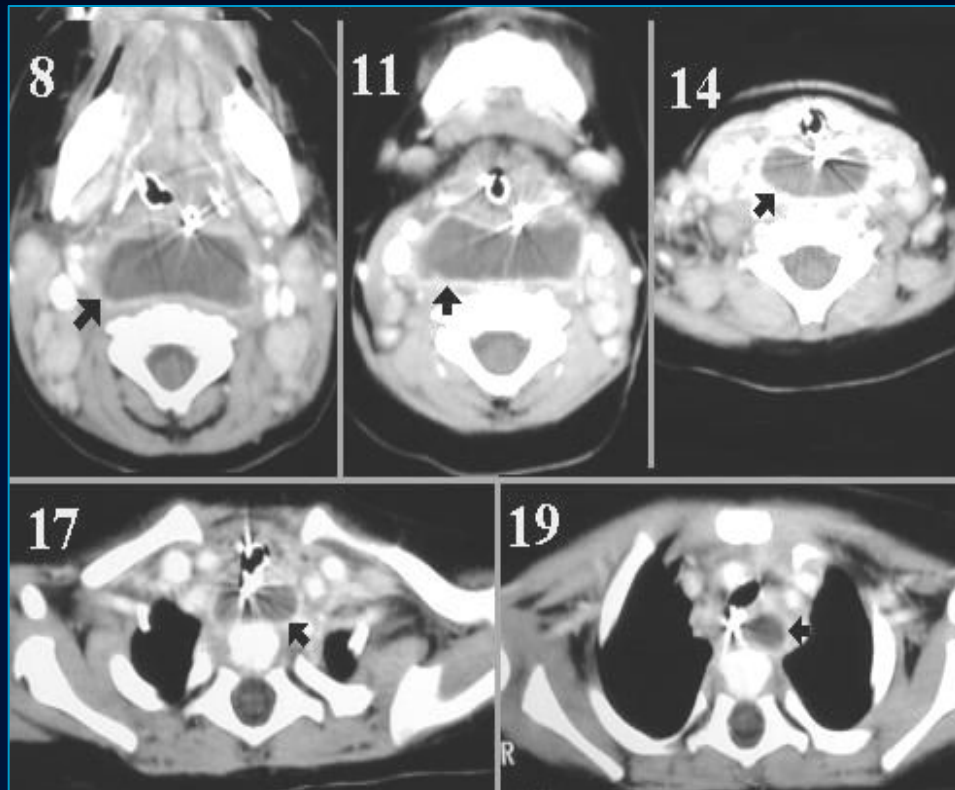

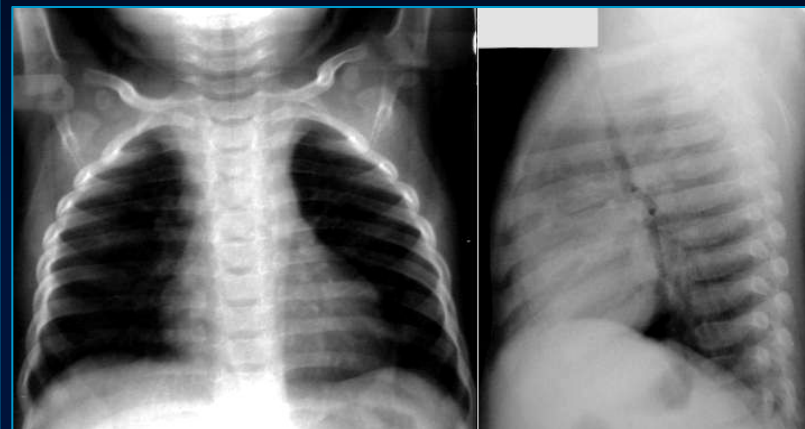

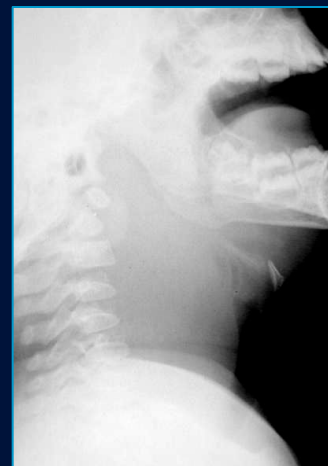

Карциноид легкого с ателектазом



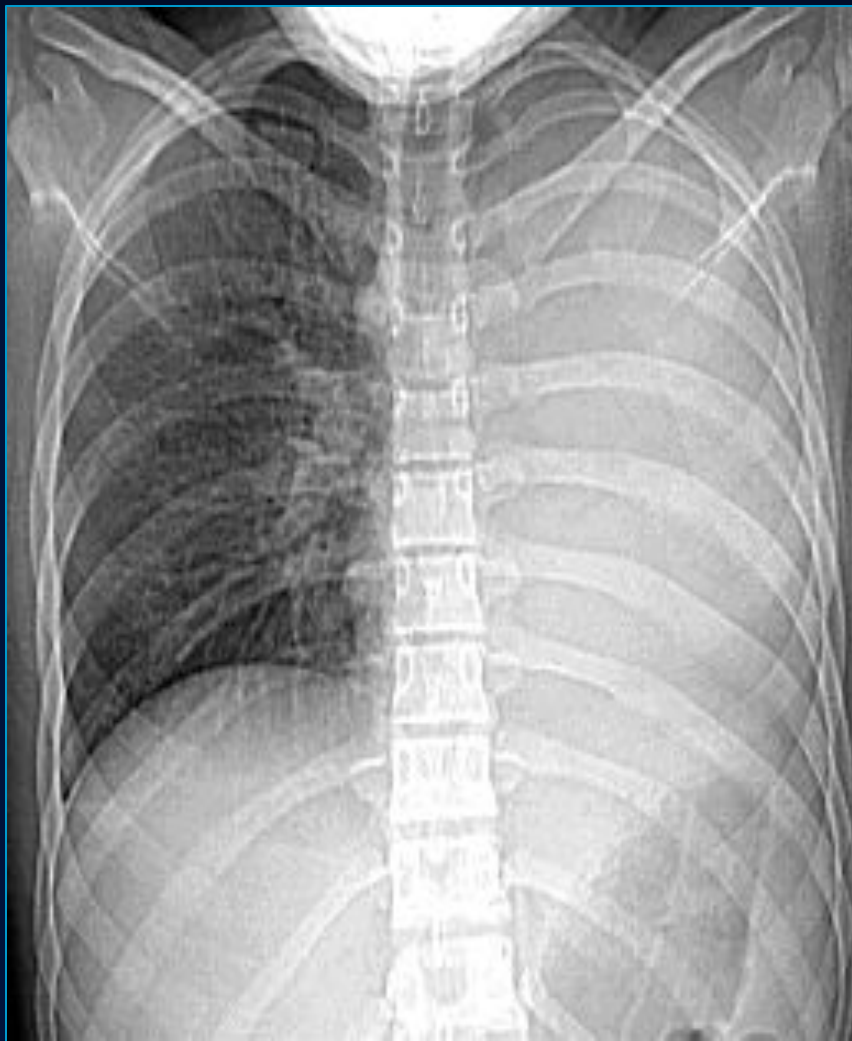

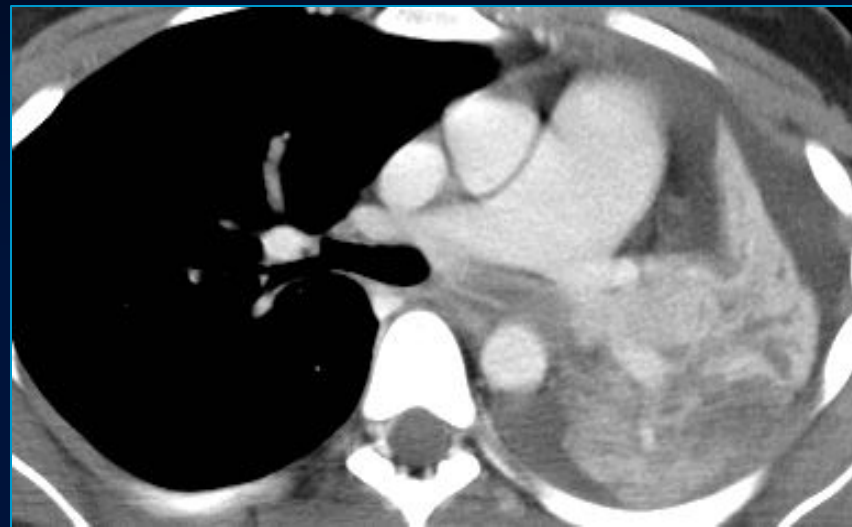

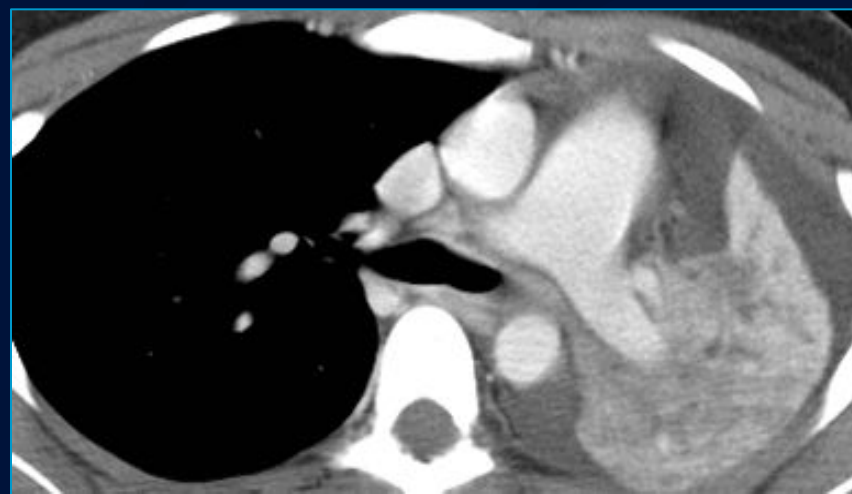

Доброкачественная опухоль легких



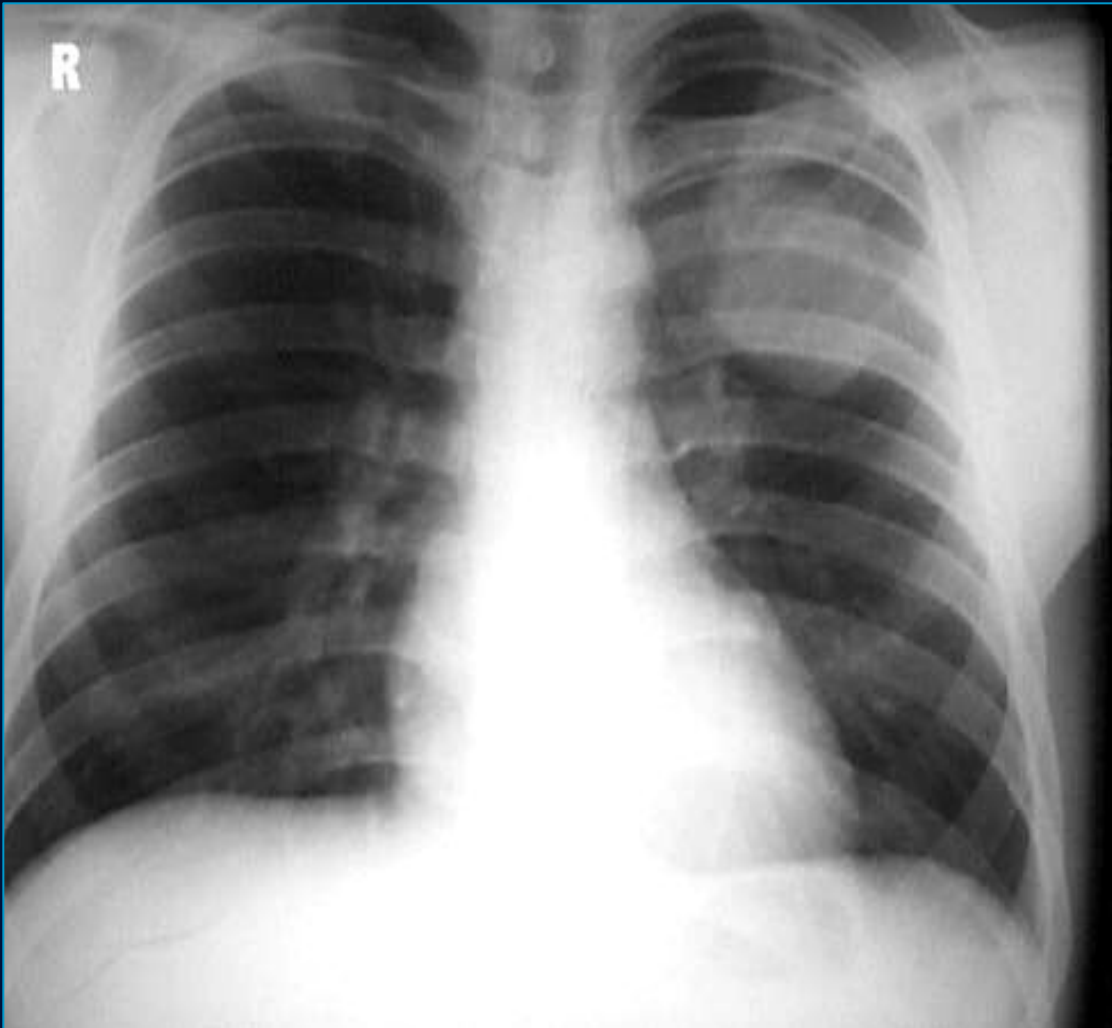

- Липома в
левом легком