

МОСКОВСКИЙ ГОСУДАРСТВЕННЫЙ МЕДИКО- СТОМАТОЛОГИЧЕСКИЙ УНИВЕРСИТЕТ
ИМ. А.И. ЕВДОКИМОВА
КАФЕДРА КЛИНИЧЕСКОЙ СТОМАТОЛОГИИ № 3 ЗАВЕДУЮЩАЯ КАФЕДРОЙ: ДОКТОР
МЕДИЦИНСКИХ НАУК,
ПРОФЕССОР МАКСИМОВСКАЯ ЛЮДМИЛА НИКОЛАЕВНА

Клинический случай:
Пациент В.
Лечение кариеса дентина
K02.0
Интерн Муева Алтана Дорджеевна

Москва 2015



ПАЦИЕНТ В.

23 ГОДА

ПАЦИЕНТ В. ОБРАТИЛСЯ В
СТОМАТОЛОГИЧЕСКУЮ ПОЛИКЛИНИКУ С ЦЕЛЮ
САНАЦИИ ПОЛОСТИ РТА.

ЖАЛОБЫ:

- НА ДИСКОМФОРТ В ОБЛАСТИ ЗУБА 1.5
- ПЕРЕНЕСЕННЫЕ ЗАБОЛЕВАНИЯ: ТУБЕРКУЛЕЗ,
ВЕНЕРИЧЕСКИЕ БОЛЕЗНИ, ГЕПАТИТ- ОТРИЦАЕТ.
- АЛЛЕРГОЛОГИЧЕСКИЙ АНАМНЕЗ НЕ ОТЯГОЩЕН.
- ВРЕДНЫЕ ПРИВЫЧКИ ОТРИЦАЕТ.

ДАННЫЕ ОБЪЕКТИВНОГО ОБСЛЕДОВАНИЯ

- Зуб 1.5 на жевательной поверхности пломба не соответствует функциональным требованиям.



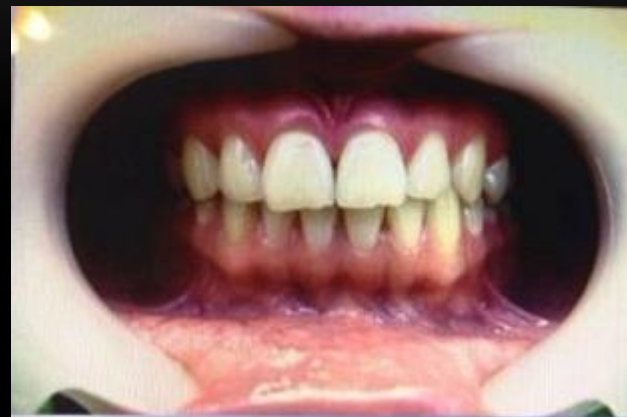

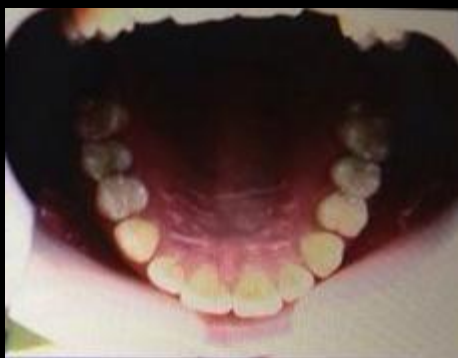

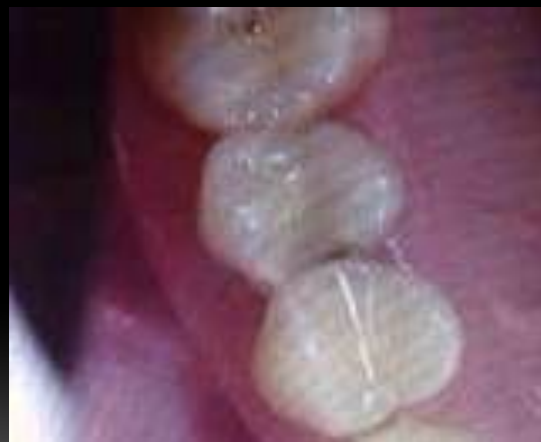

АНЕСТЕЗИЯ

Проведения аппликационной анестезии
слизистой оболочки рта гель- пастой
Topical Paste



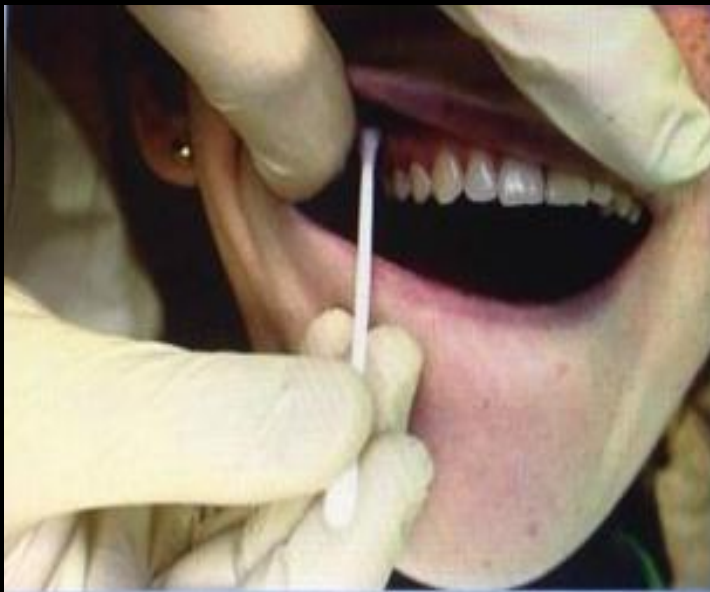

Инфильтрационная анестезия Ультракаин
1.7 1:100000



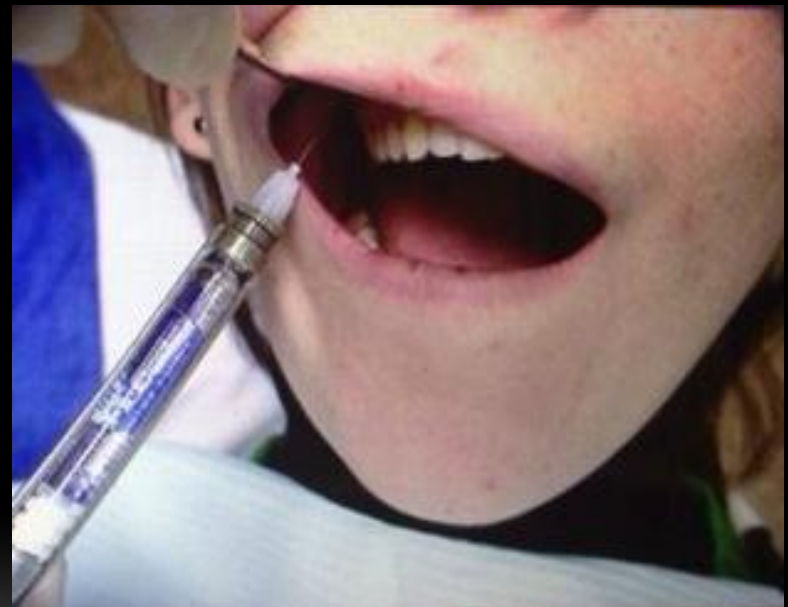

РАСКРЫТИЕ КАРИОЗНОЙ ПОЛОСТИ НЕКРЭКТОМИЯ (УДАЛЕНИЕ РАЗМЯГЧЕННОГО И ПИГМЕНТИРОВАННОГО ДЕНТИНА): ФОРМИРОВАНИЕ И ФИНИРОВАНИЕ ПОЛОСТИ



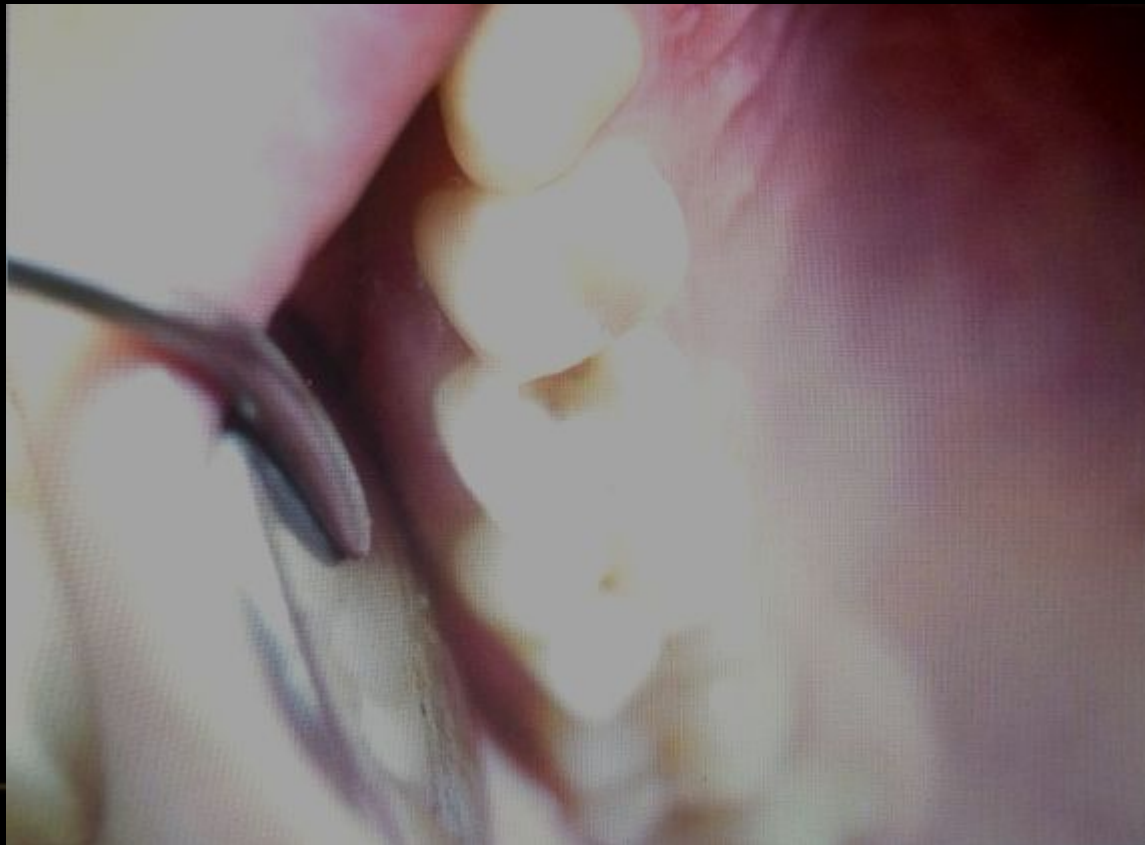

Постановка матрицы



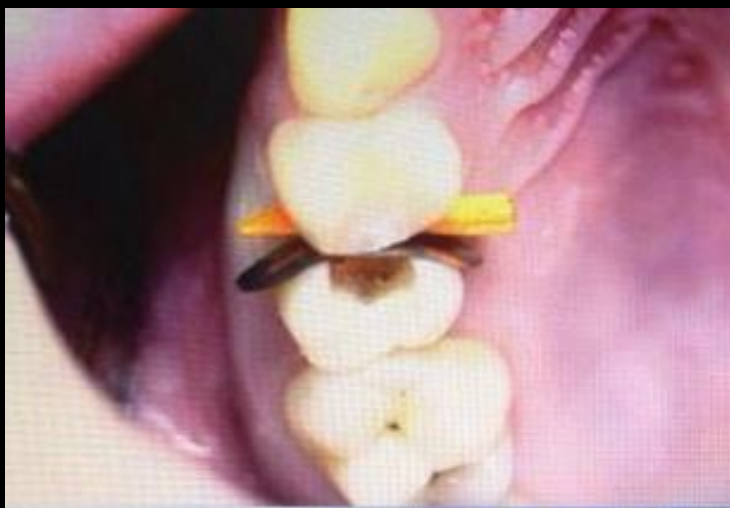

Протравливание эмали, стенок и дна полости:



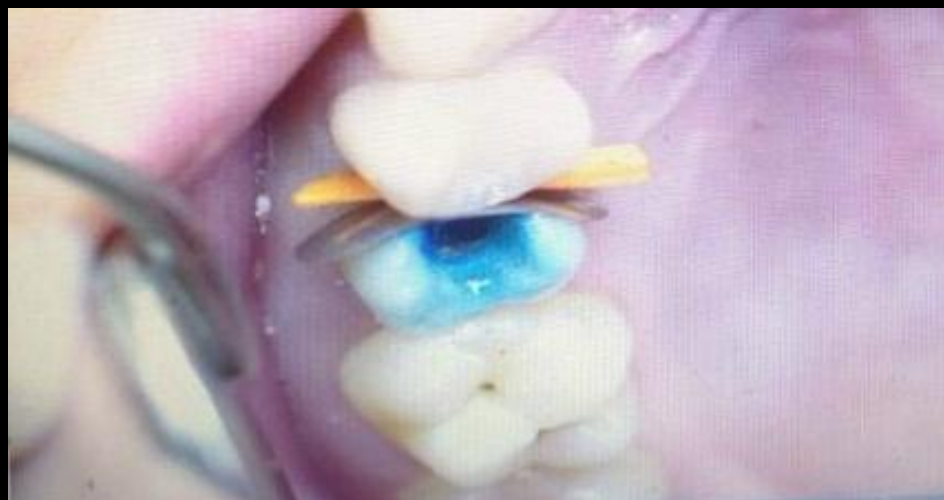

АДГЕЗИВНАЯ ПОДГОТОВКА С ПОСЛЕДУЮЩЕЙ ПОЛИМЕРИЗАЦИЕЙ



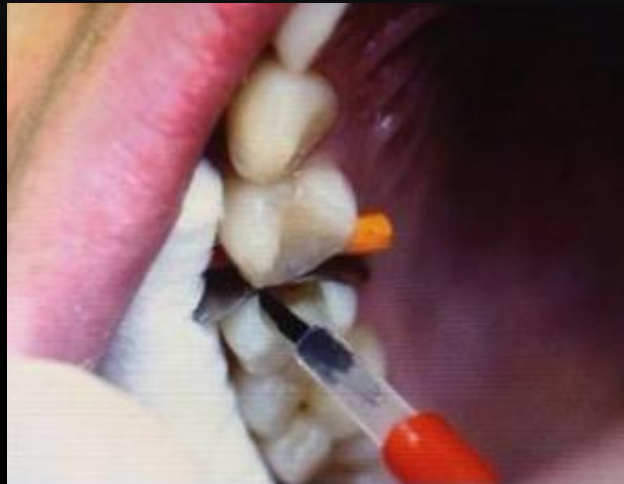

ВНЕСЕНИЕ КОМПОЗИТНОГО МАТЕРИАЛА



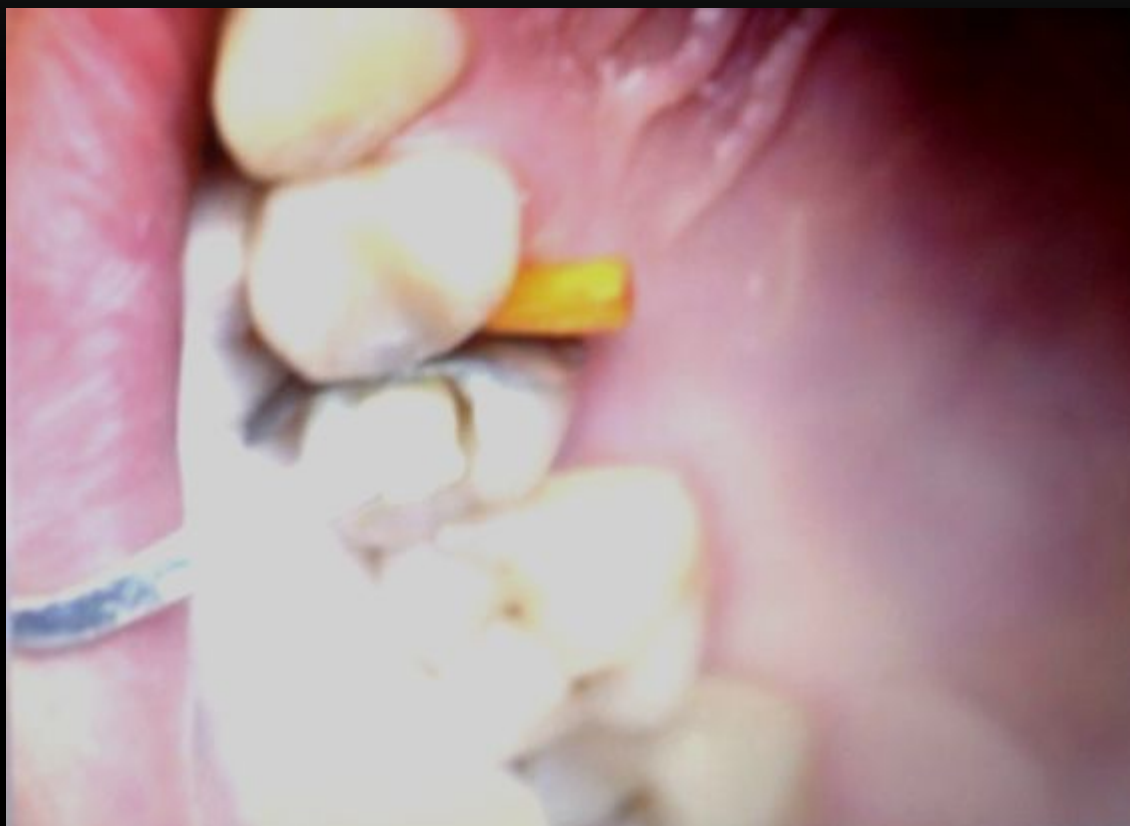

ПРОВЕРКА ОККЛЮЗИОННЫХ КОНТАКТОВ



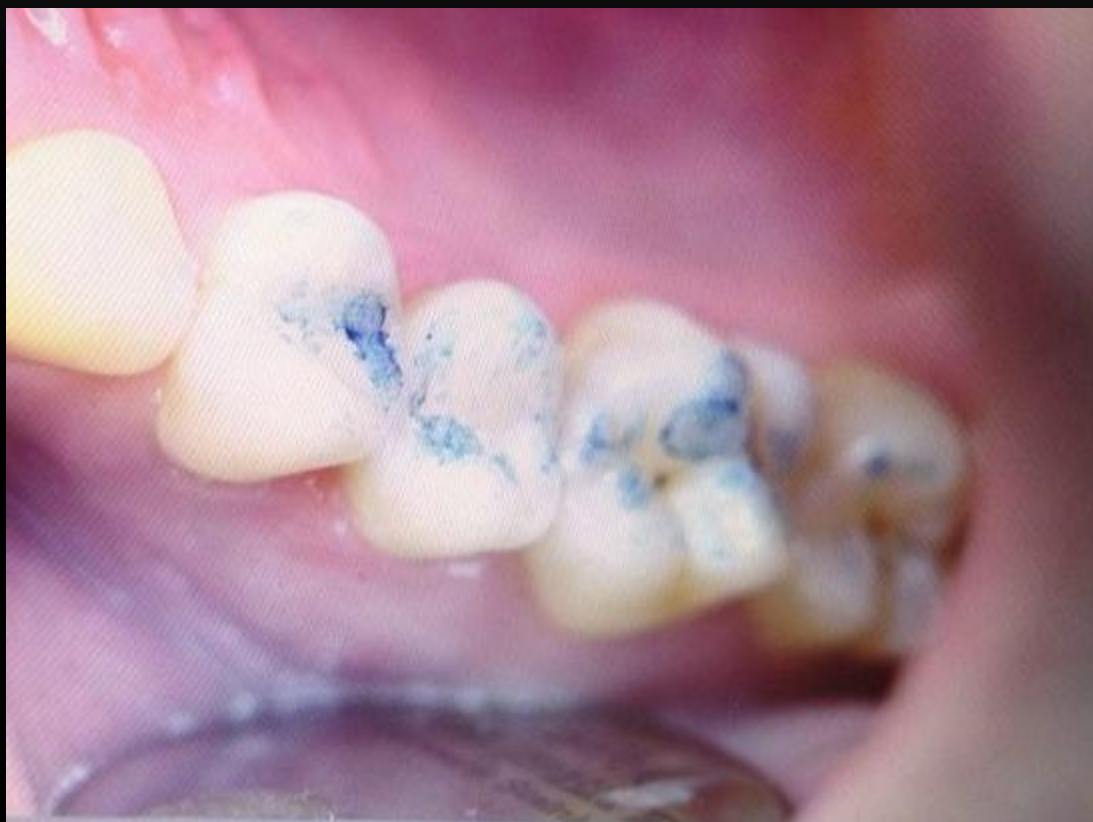

ПОСЛЕ ЛЕЧЕНИЯ

