ГНОЙНЫЕ ЗАБОЛЕВАНИЯ КОЖИ И ПОДКОЖНОЙ КЛЕЧАТКИ

Локализация гнойных процессов в коже и подкожной клетчатке (схема):

- 1 — карбункул;
- 2 — гидраденит;
- 3 — фурункул;
- 4 — рожистое воспаление;
- 5 — флегмона подкожной клетчатки.



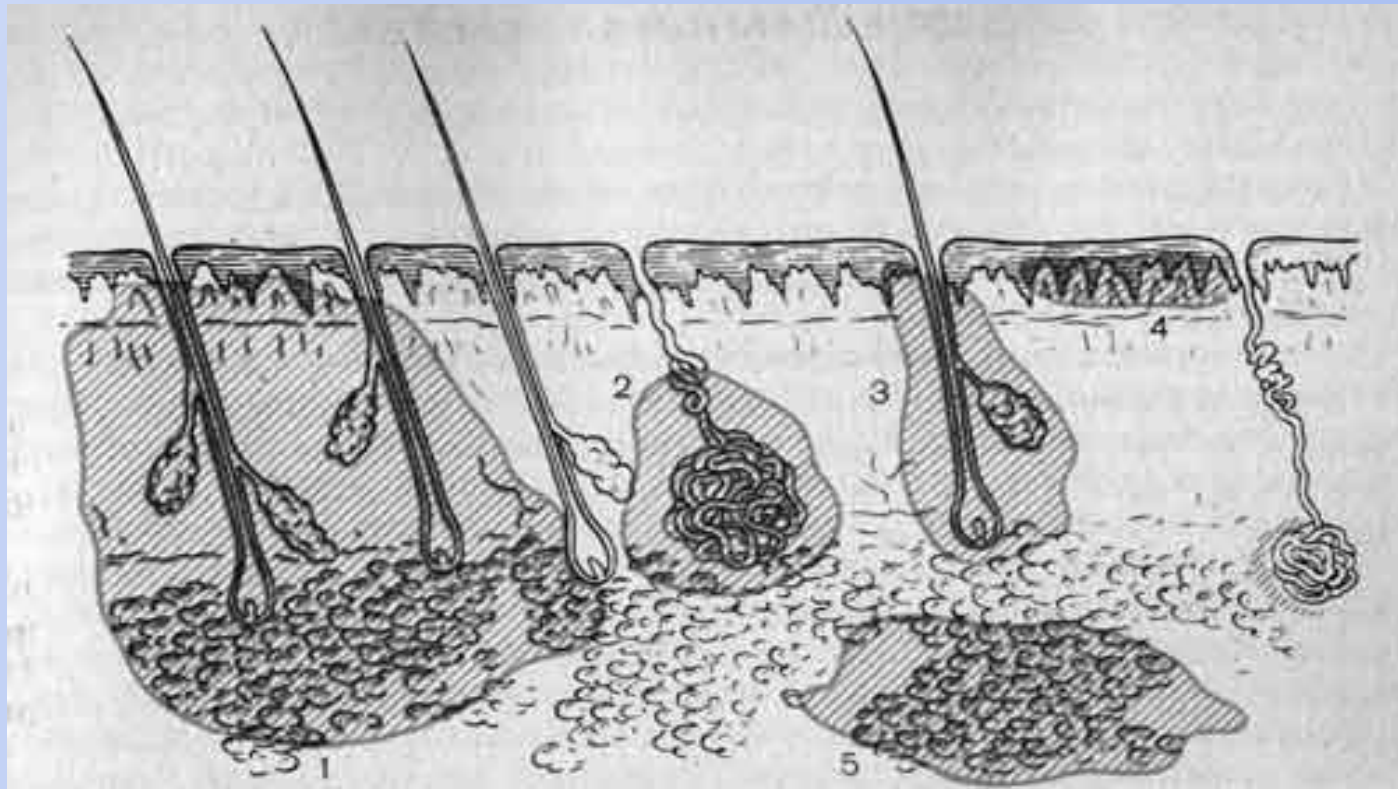

ФУРУНКУЛ



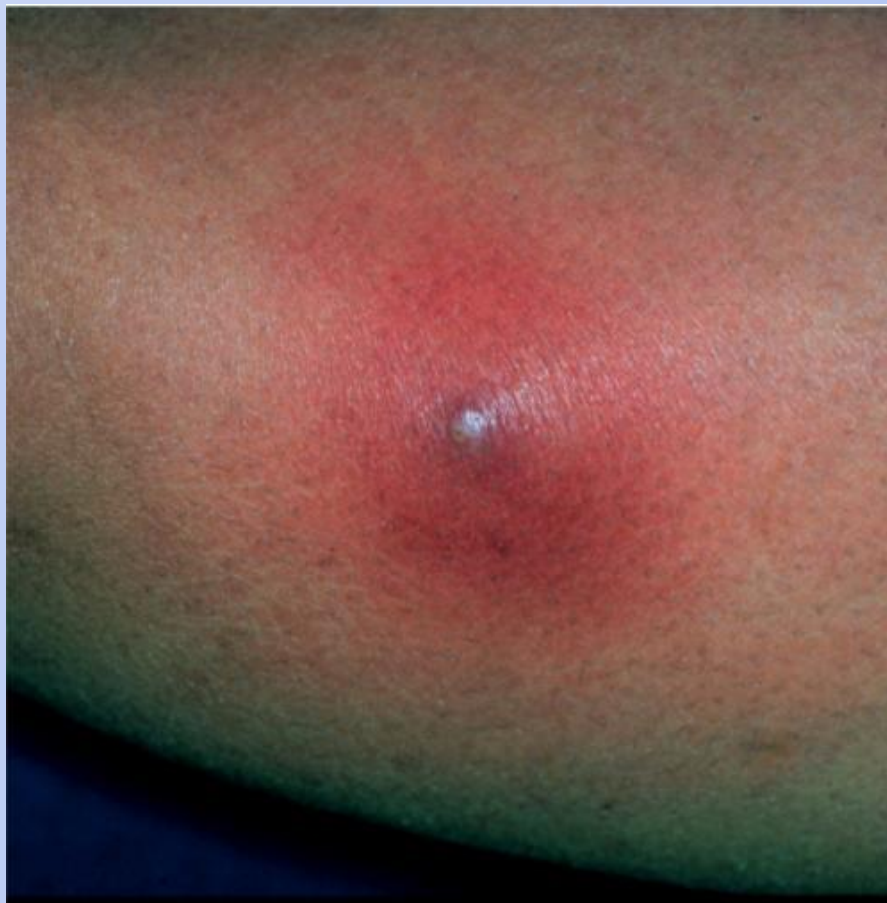

Фурункул в области верхней губы



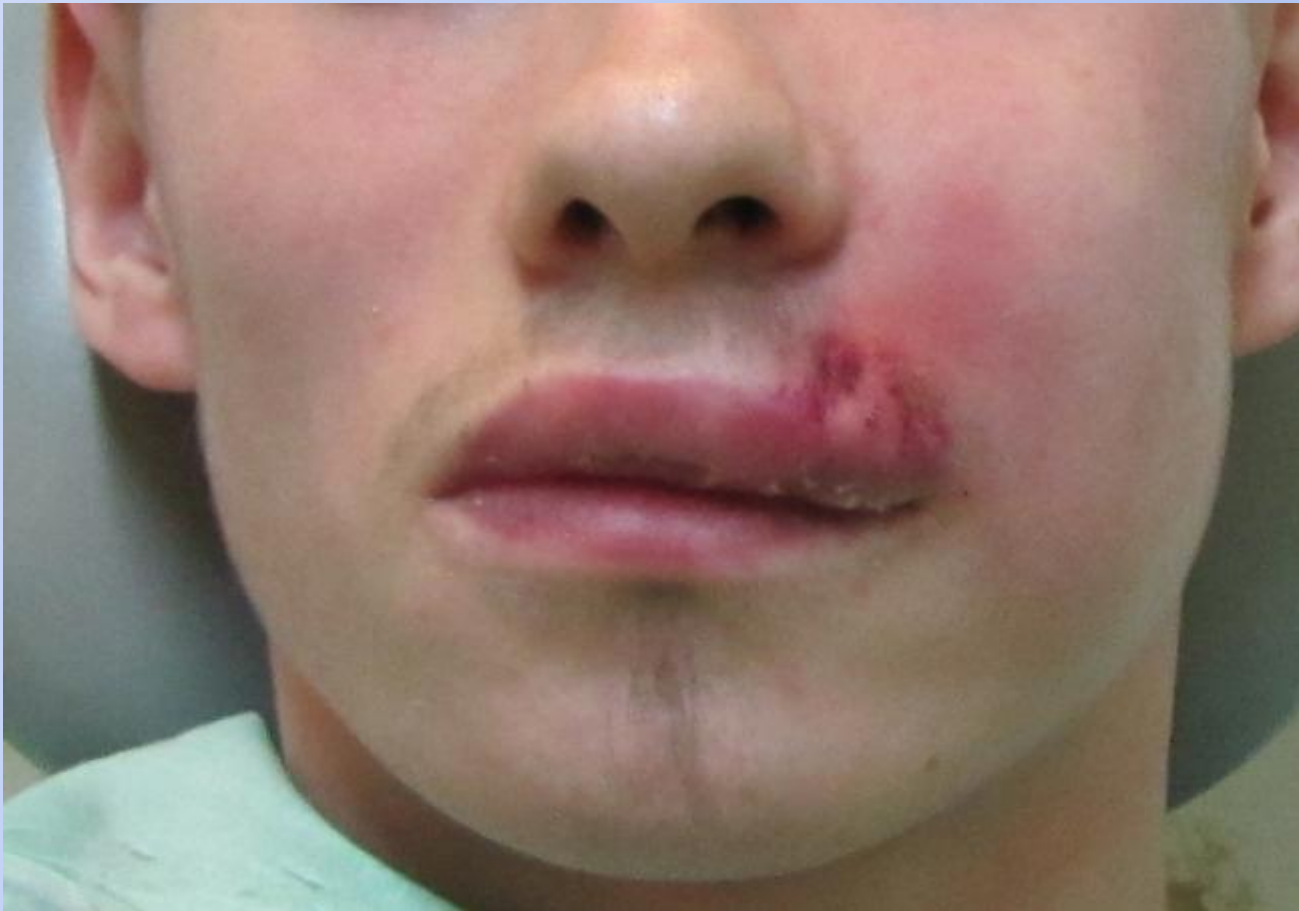

ФУРУНКУЛЕЗ



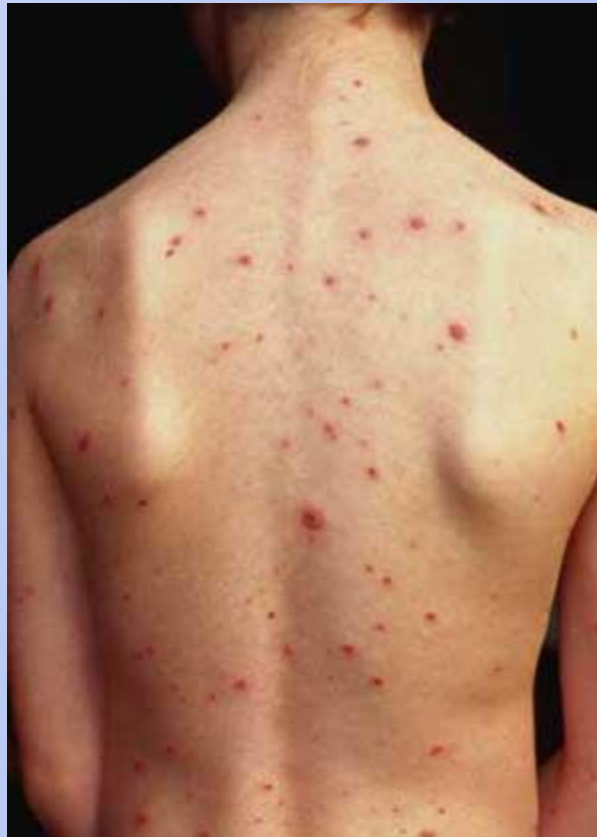

КАРБУНКУЛ





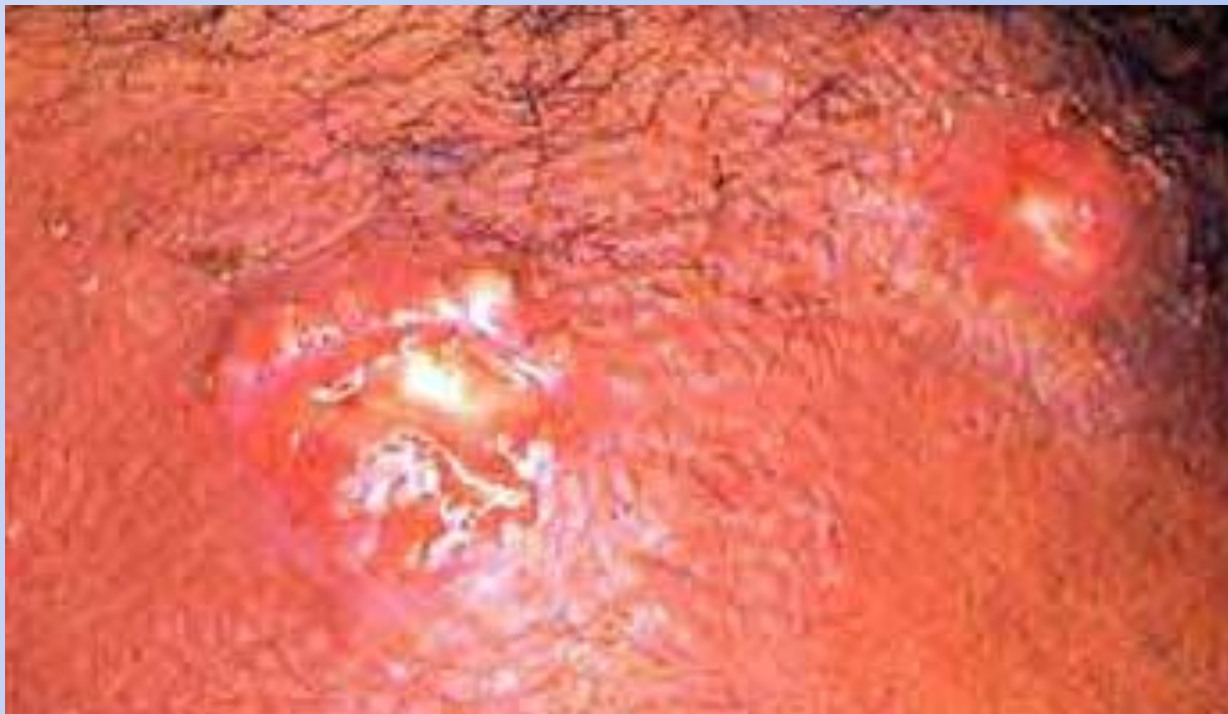

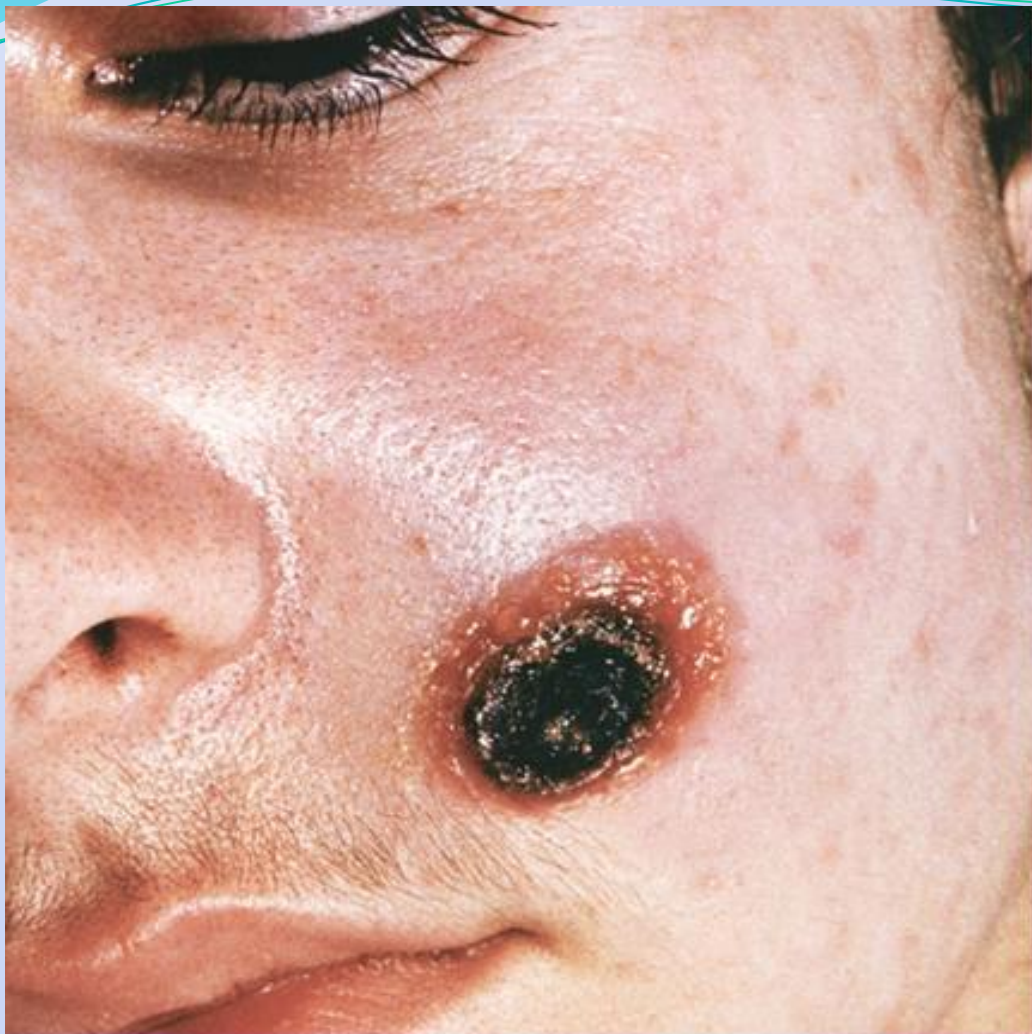

**Сибиреязвенный
карбункул на
лице: на фоне
отека подкожной
клетчатки в
центре
карбункула струп
черного цвета,
окруженный
зоной
воспаления
(красного цвета).**

ГИДРАДЕНИТ



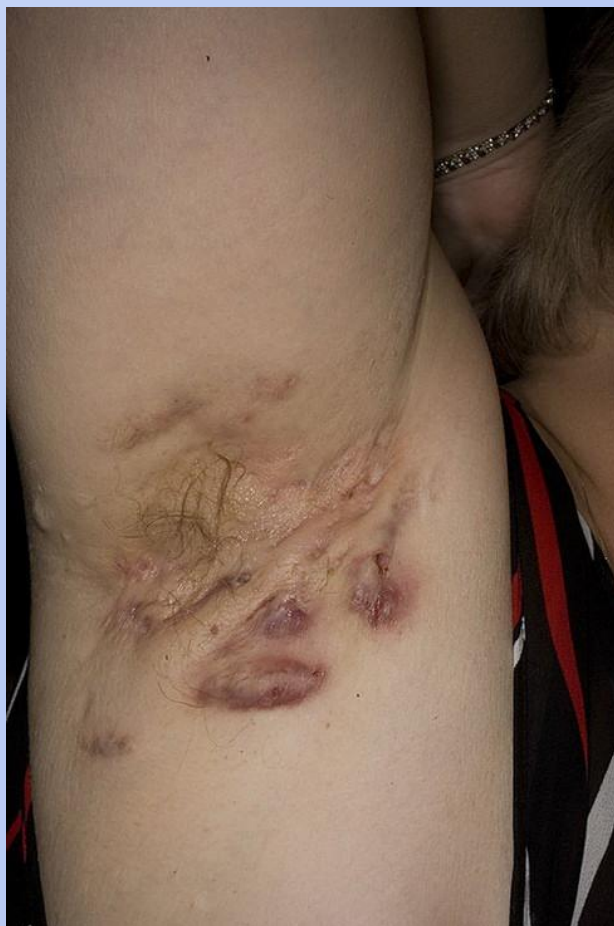

Гнойный гидраденит



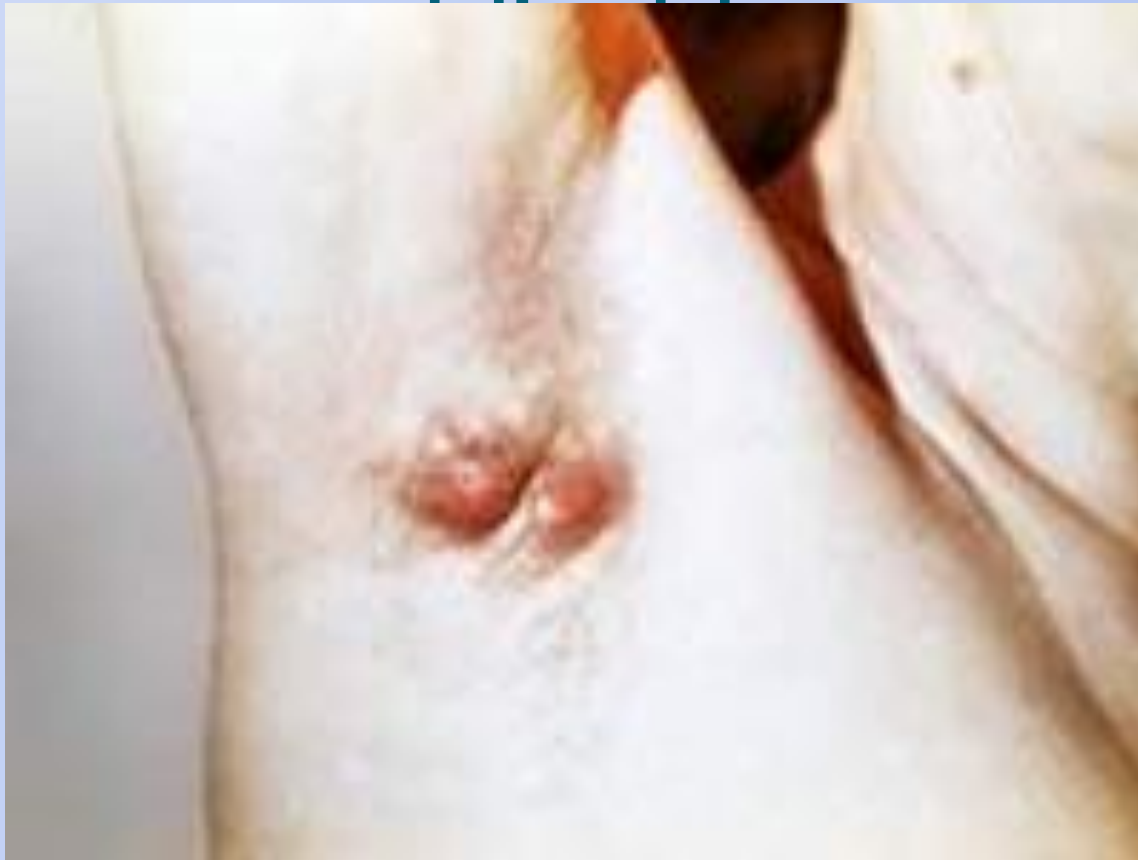

АБСЦЕСС



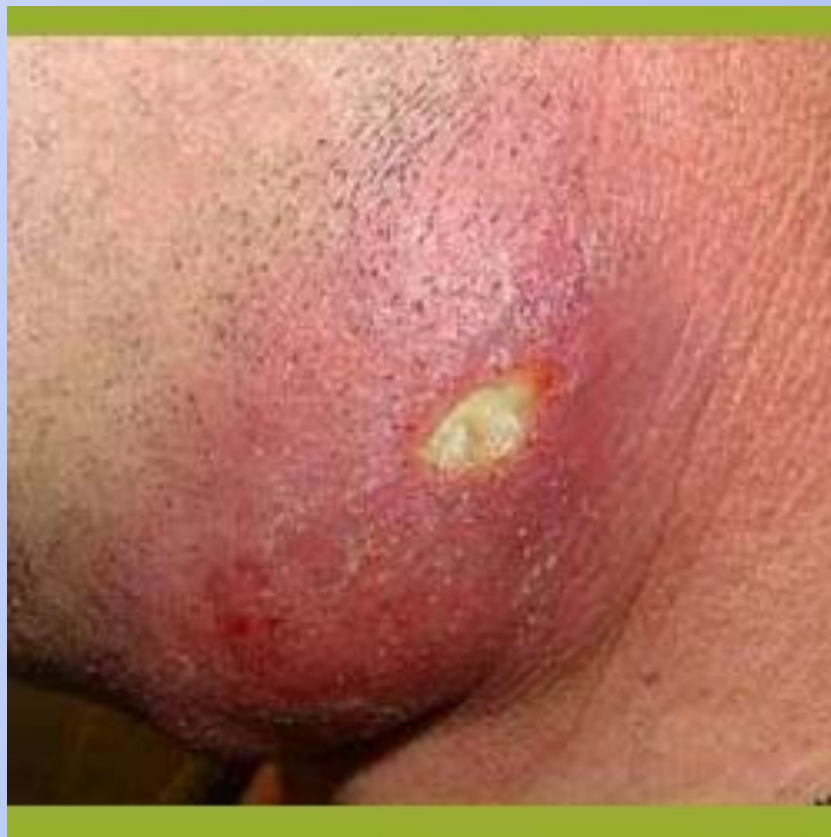

Симптом флюктуации



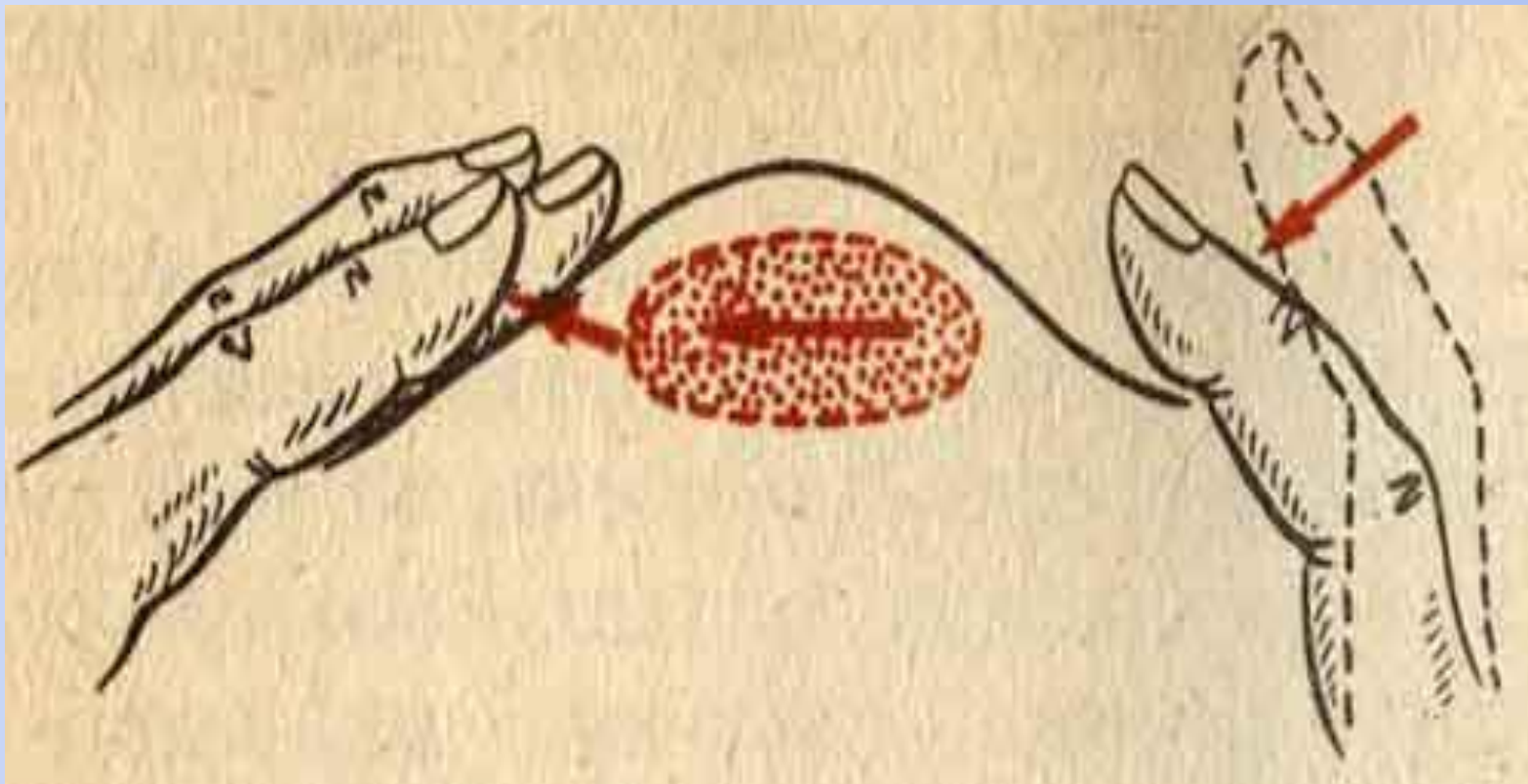

ПОСТИНЪЕКЦИОННЫЙ АБСЦЕСС



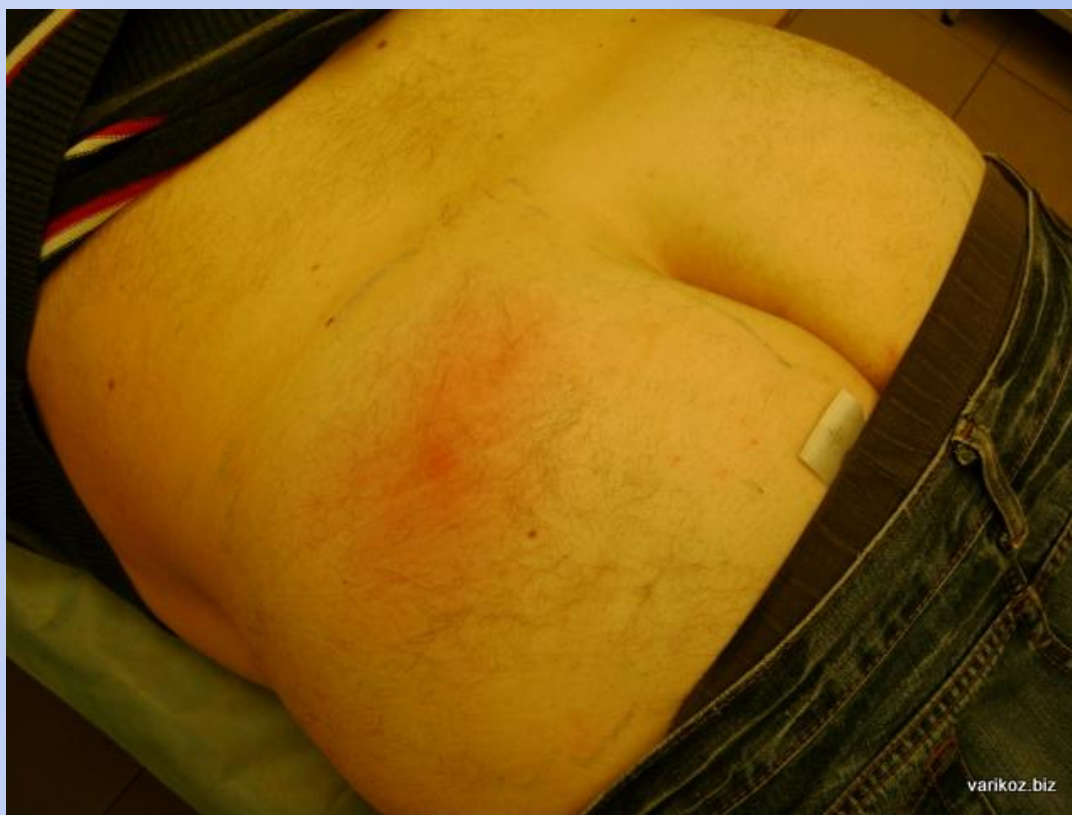

ОДОНТОГЕННАЯ ФЛЕГМОНА



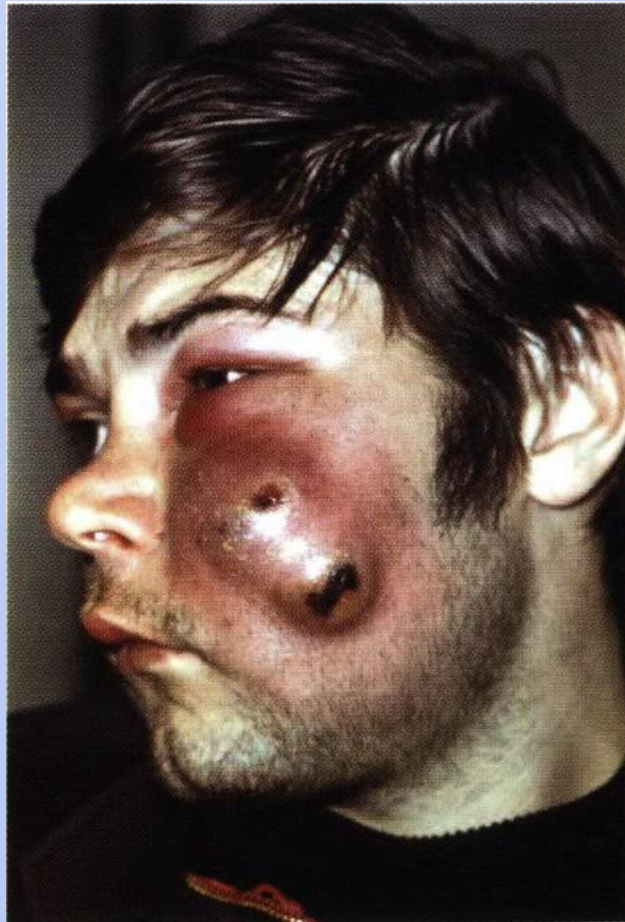

ФЛЕГМОНА СТОПЫ



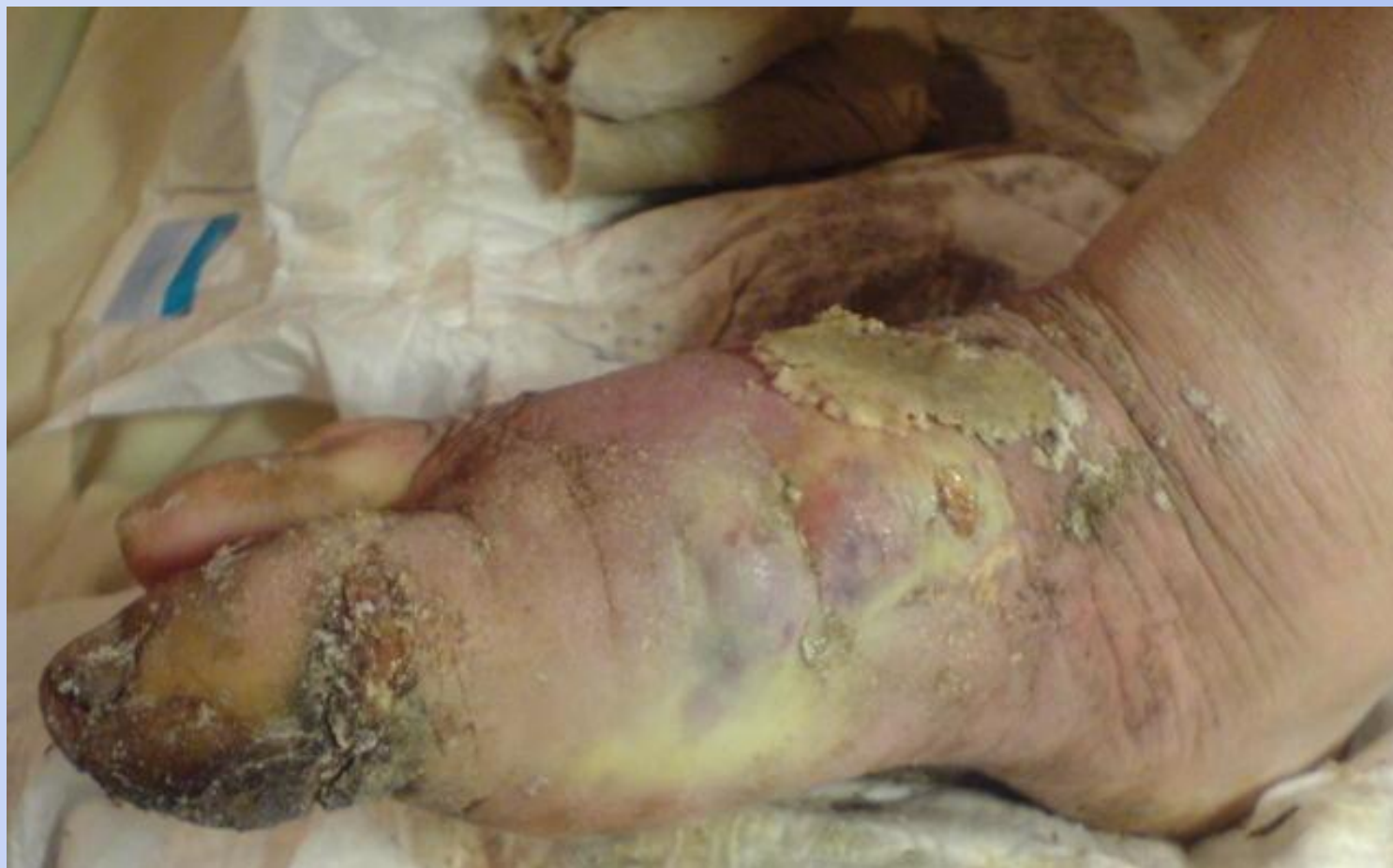

РОЖИСТОЕ ВОСПАЛЕНИЕ



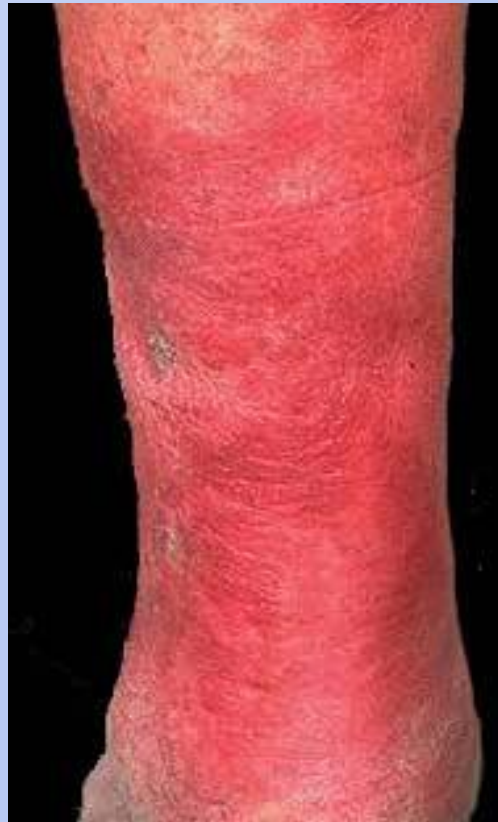

ПАНАРИЦИЙ



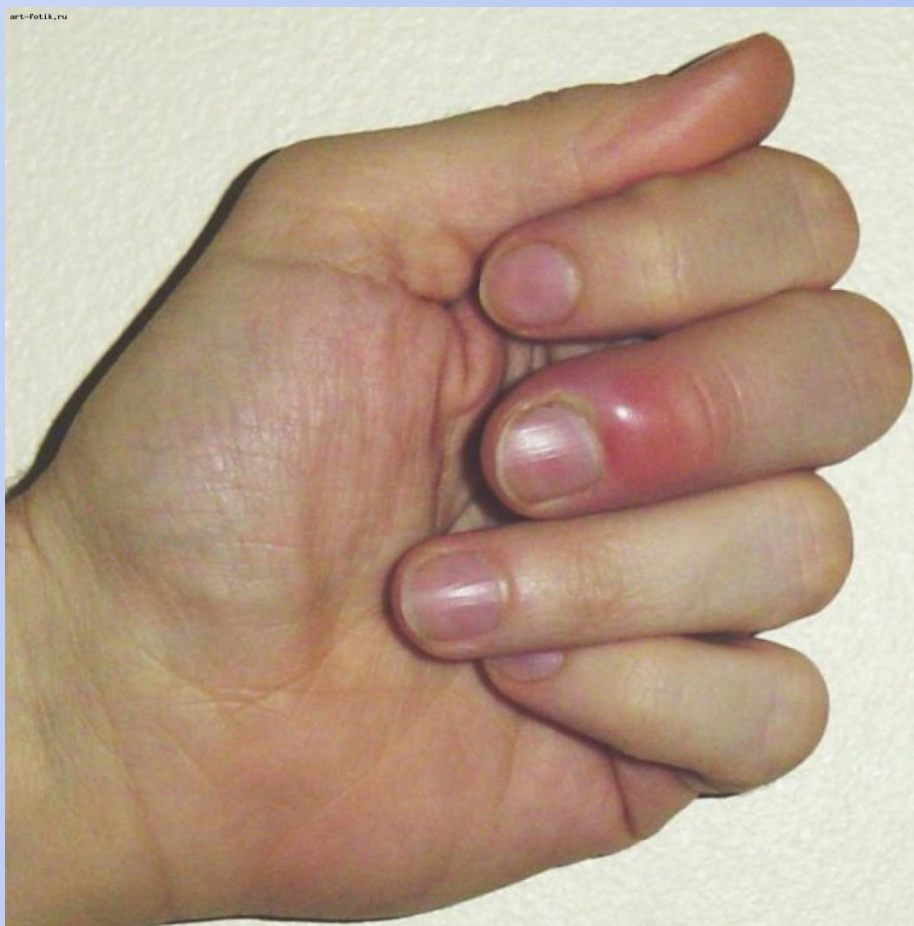

ИМПЕТИГО



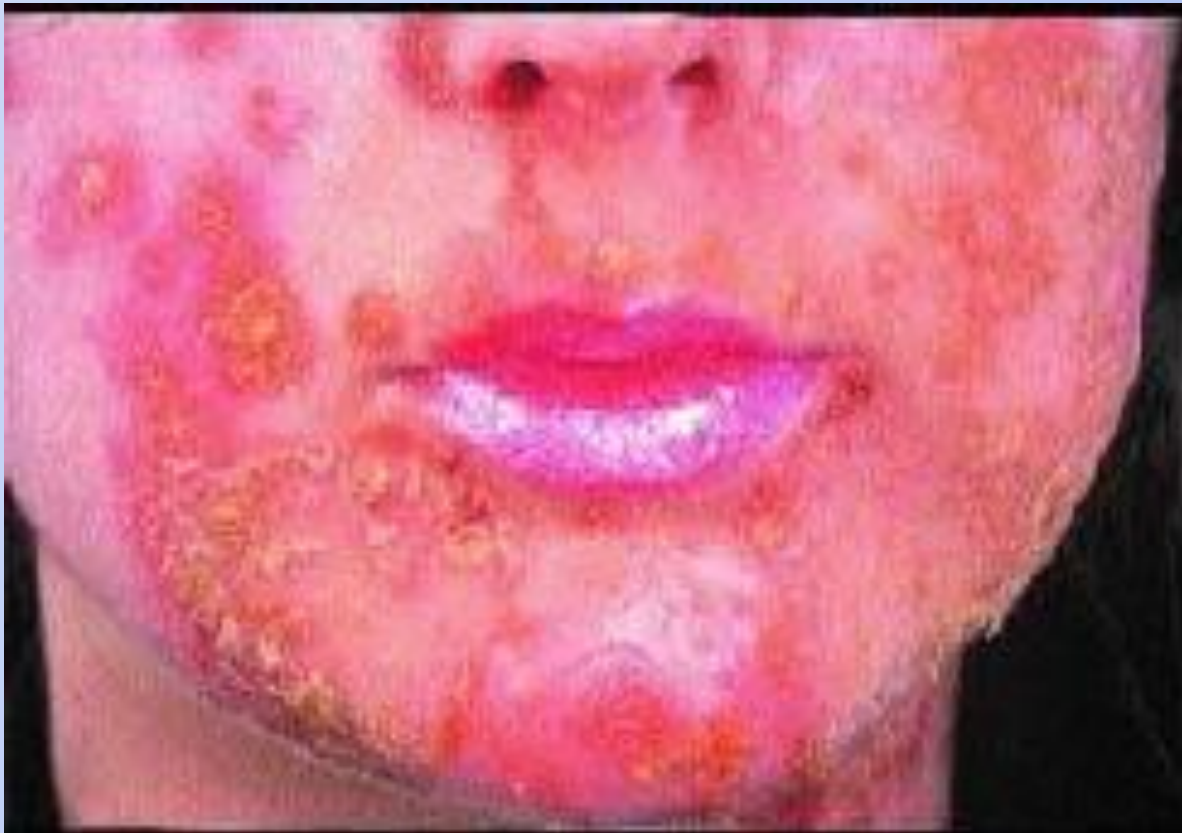

ЭРИЗИПЕЛОИД

