

ЛЕКЦИЯ 10

**Дифференциальная
рентгенодиагностика
синдромов поражения легких
(продолжение)**



АКТУАЛЬНЫЕ ВОПРОСЫ РЕНТГЕНОЛОГИИ

ДИФФЕРЕНЦИАЛЬНАЯ РЕНТГЕНОДИАГНОСТИКА СИНДРОМОВ ПОРАЖЕНИЯ ЛЕГКИХ

Синдром просветления легочного поля

1. Обширное просветление

(эмфизема легких, пневмоторакс, гиповолемия)

2. Ограниченное просветление

(синдром кольцевидной тени)

(туберкулезная каверна, воздушная киста,
полость абсцесса, эхинококковая киста,
распадающийся рак, бронхоэктазы)

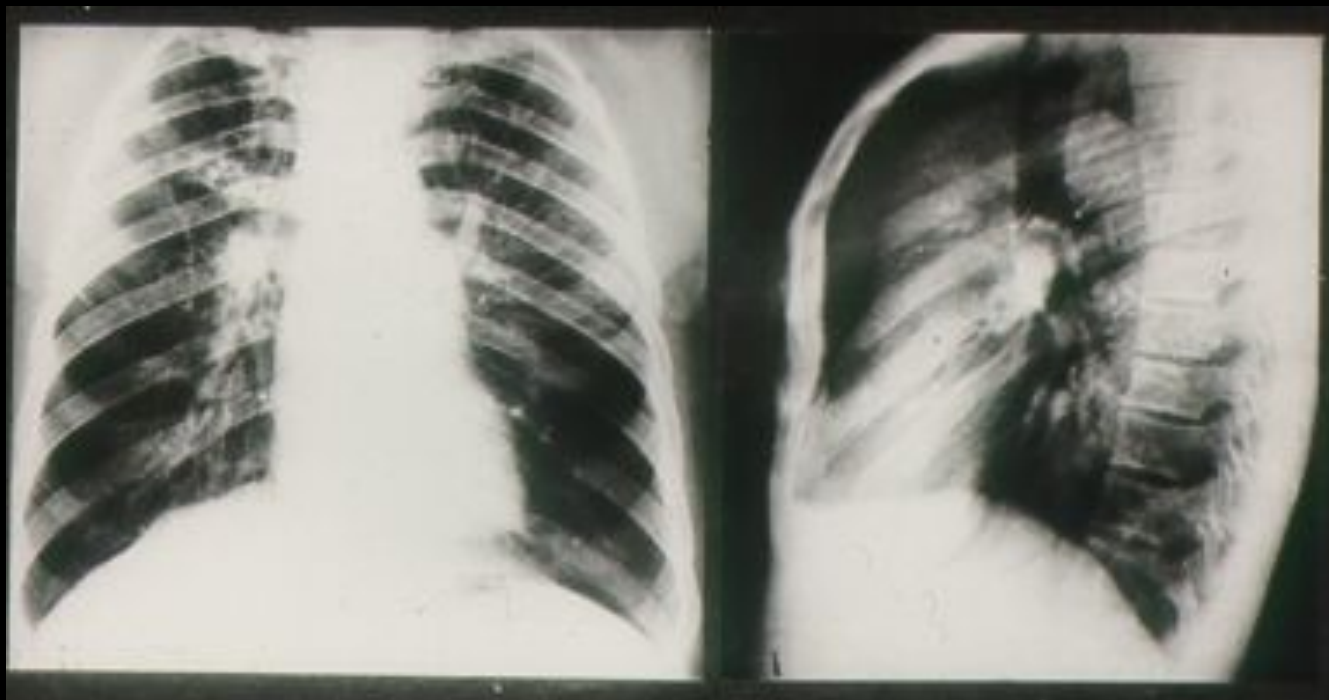

HiSpeed NX/i
Ex: 10458

Se: 2/3
Im: 12/47
Ax: 173.0

A Petrozavodsk Respublic Hospital
Potapov A.P.
1936 Jul 31 M RB gem
Acc:
2008 Dec 15
Acq Tm: 13:31:36.929112

reconAlgo=13
512 x 512
CHST





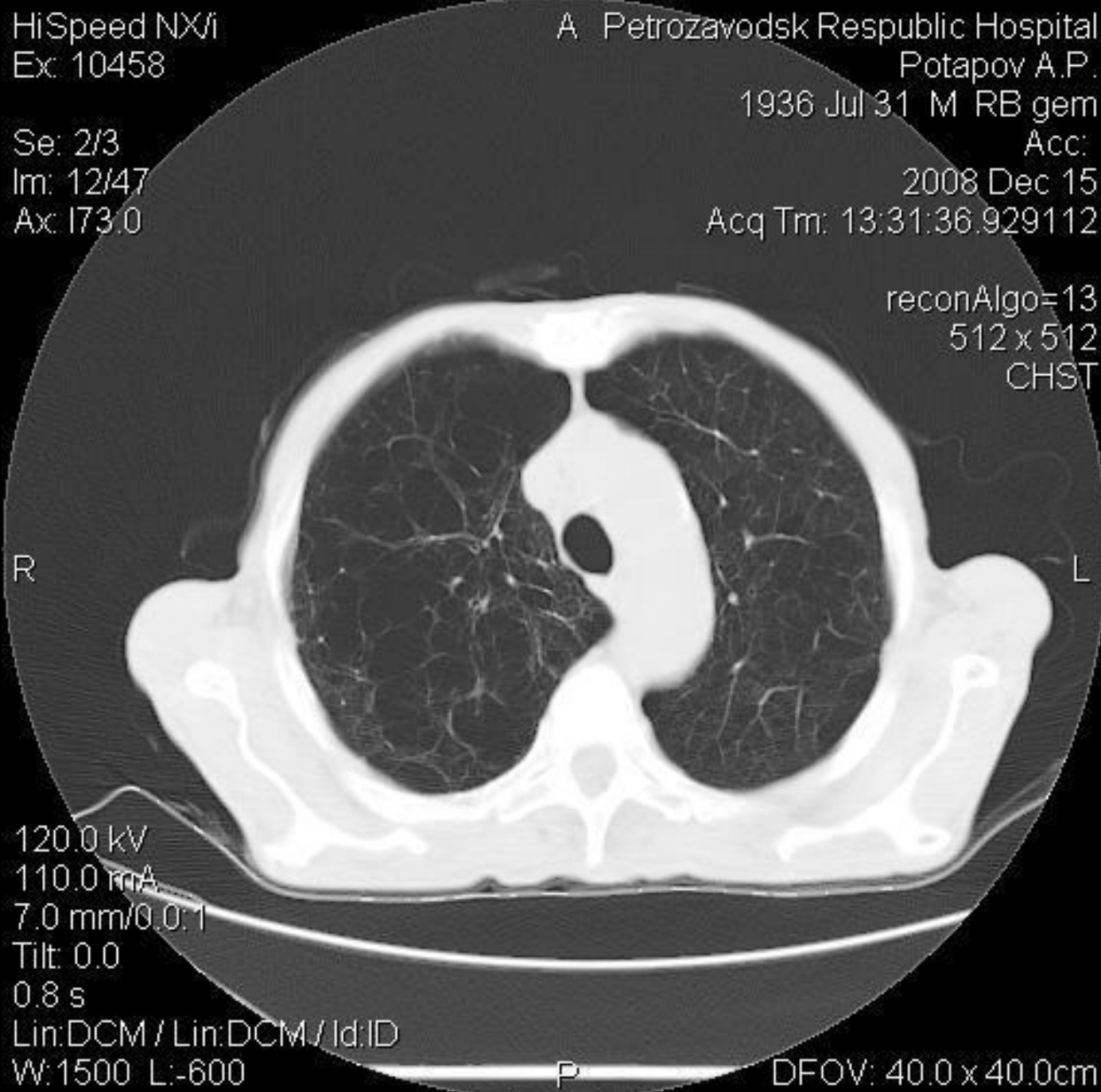

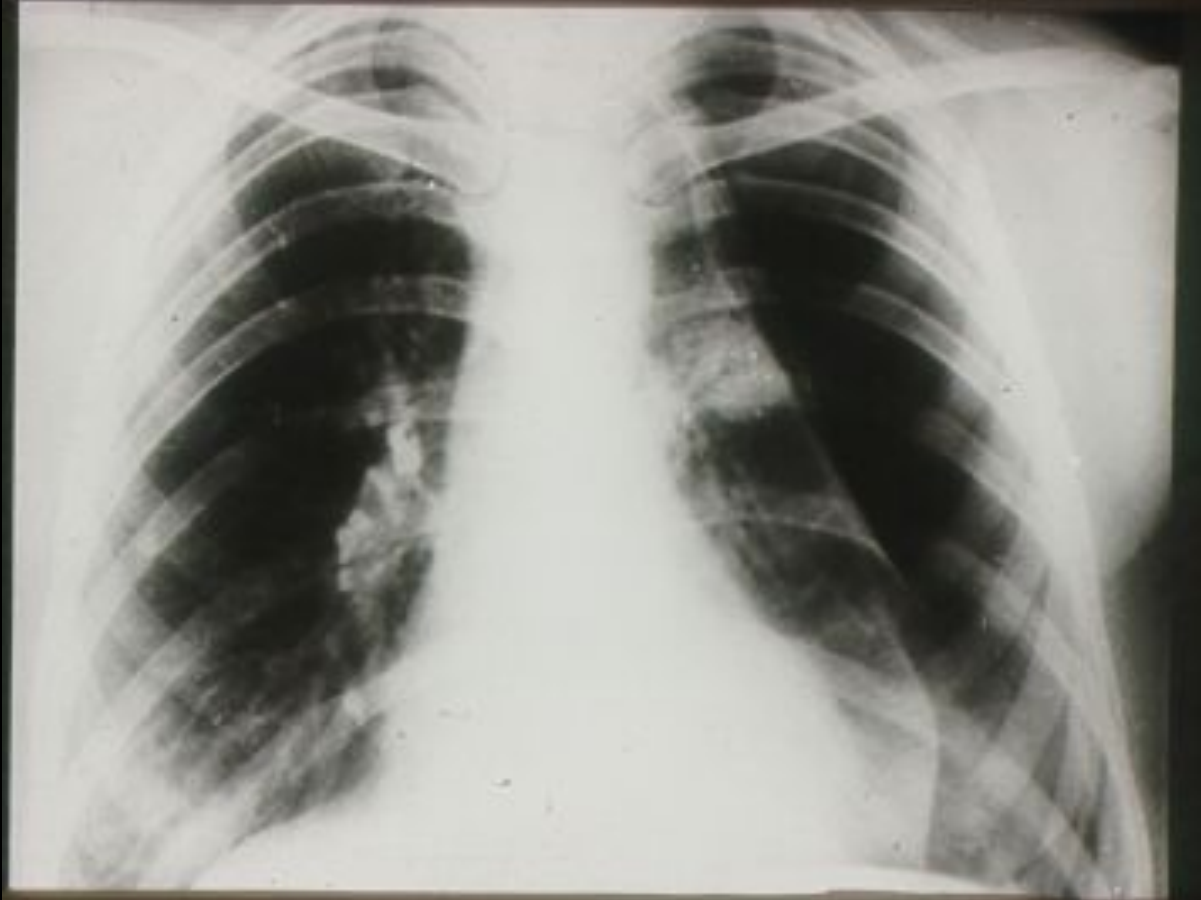

HiSpeed NX/i
Ex: 8004
contrast
C: ULTRAVIST
Se: 3/3
Im: 18/65
Ax: 171.0

A Petrozavodsk Respublic Hospital
Fetisov V.A.
1951 Jul 28 M RB ho2
Acc:
2008 May 28
Acq Tm: 12:53:23.472369

reconAlgo=13
512 x 512
CHST





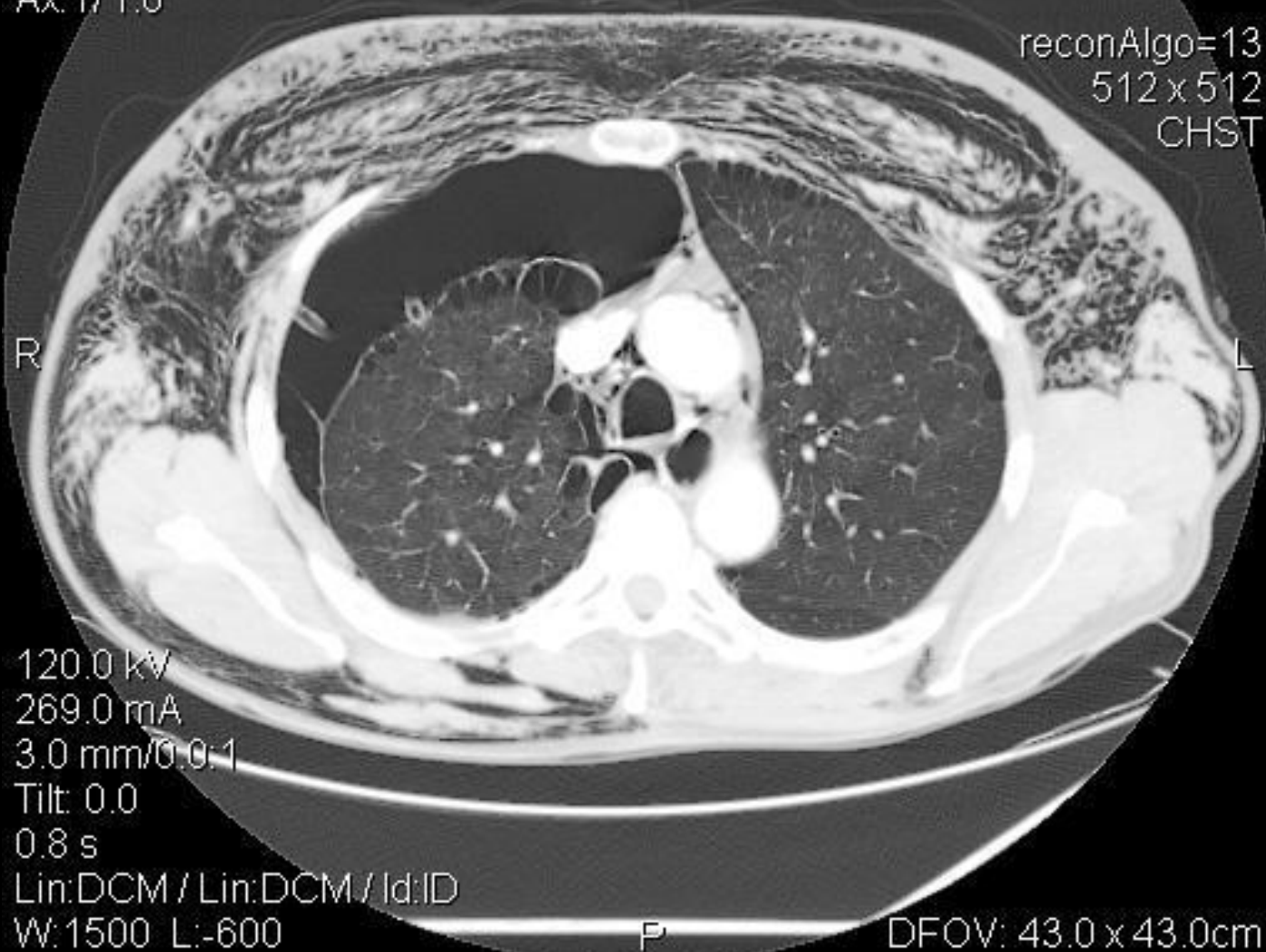

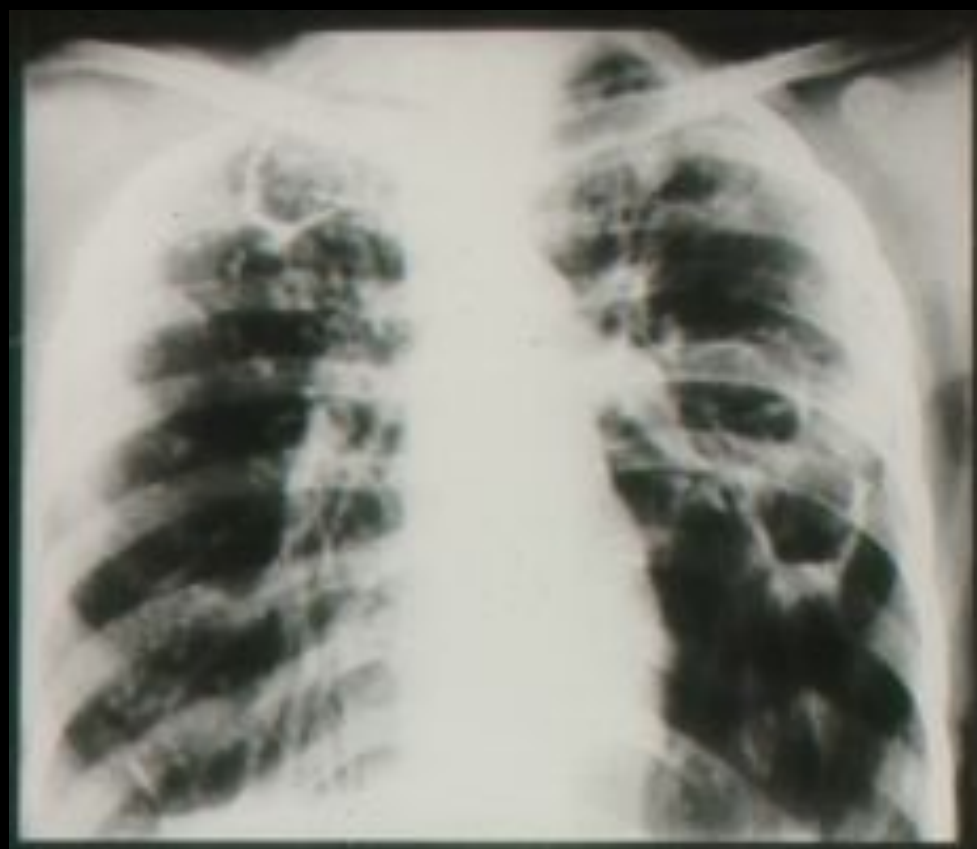

Ax: 1111.0

AcqTm: 13:05:10.869563

CHST

[]

W 1500 | -600

DFOV: 38.4 x 38.4cm



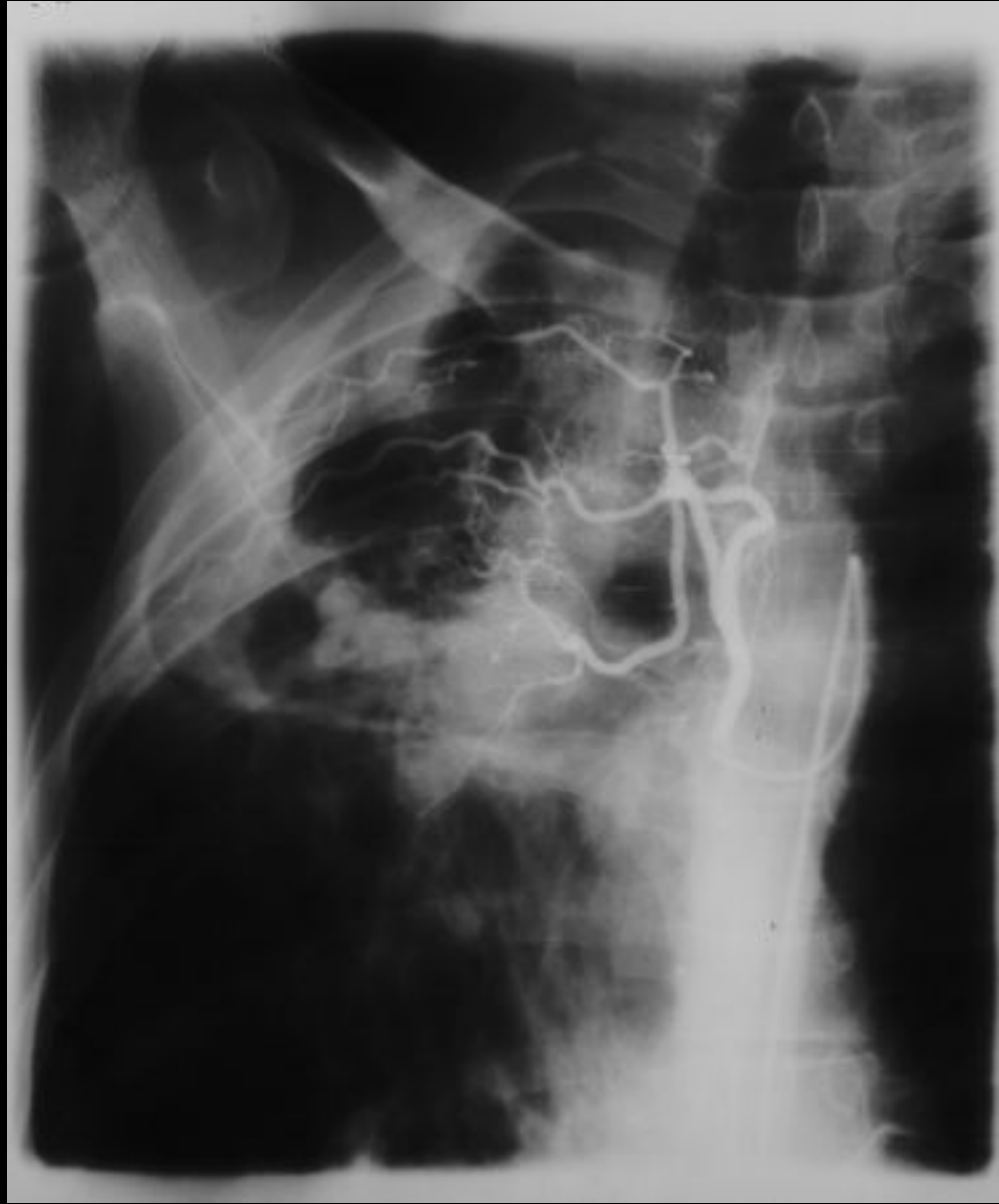

Отличительные признаки	Туберкулезная каверна (овая)
Локализация полостей	Преимущественно в периферических отделах верхних долей легкого
Количество полостей	От одной до нескольких
Форма полостей	Округлая или овальная
Толщина стенок полостей	Относительно тонкая (2-3 мм); внутренний контур стенки часто не повторяет ее наружный контур
Количество жидкого содержимого в полостях	Чаще не содержит жидкости, реже небольшое ее количество
Характер наружного контура стенок полостей	Гладкие, сравнительно четкие
Состояние легочной ткани в окружении полостей и на остальном протяжении легких	Нередко от каверны к корню легкого определяется лентовидная тень дренирующего бронха, а также мелкие тени туберкулезных очагов как на стороне каверны, так и на противоположной стороне

HiSpeed NX/i
Ex: 10981
contrast
C: OMNIPaque
Se: 3/3
Im: 56/72
Ax: 1204.0

A Petrozavodsk Respublic Hospital
Vozdigan N.N.
1972 May 13 M amb
Acc:
2009 Jan 21
Acq Tm: 13:06:42.194707

reconAlgo=13
512 x 512
CHST

R

L

120.0 kV
202.0 mA
3.0 mm/0.0:1
Tilt: 0.0
0.8 s
Lin:DCM / Lin:DCM / Id:ID
W:1500 L:-592

P

DFOV: 40.0 x 40.0cm





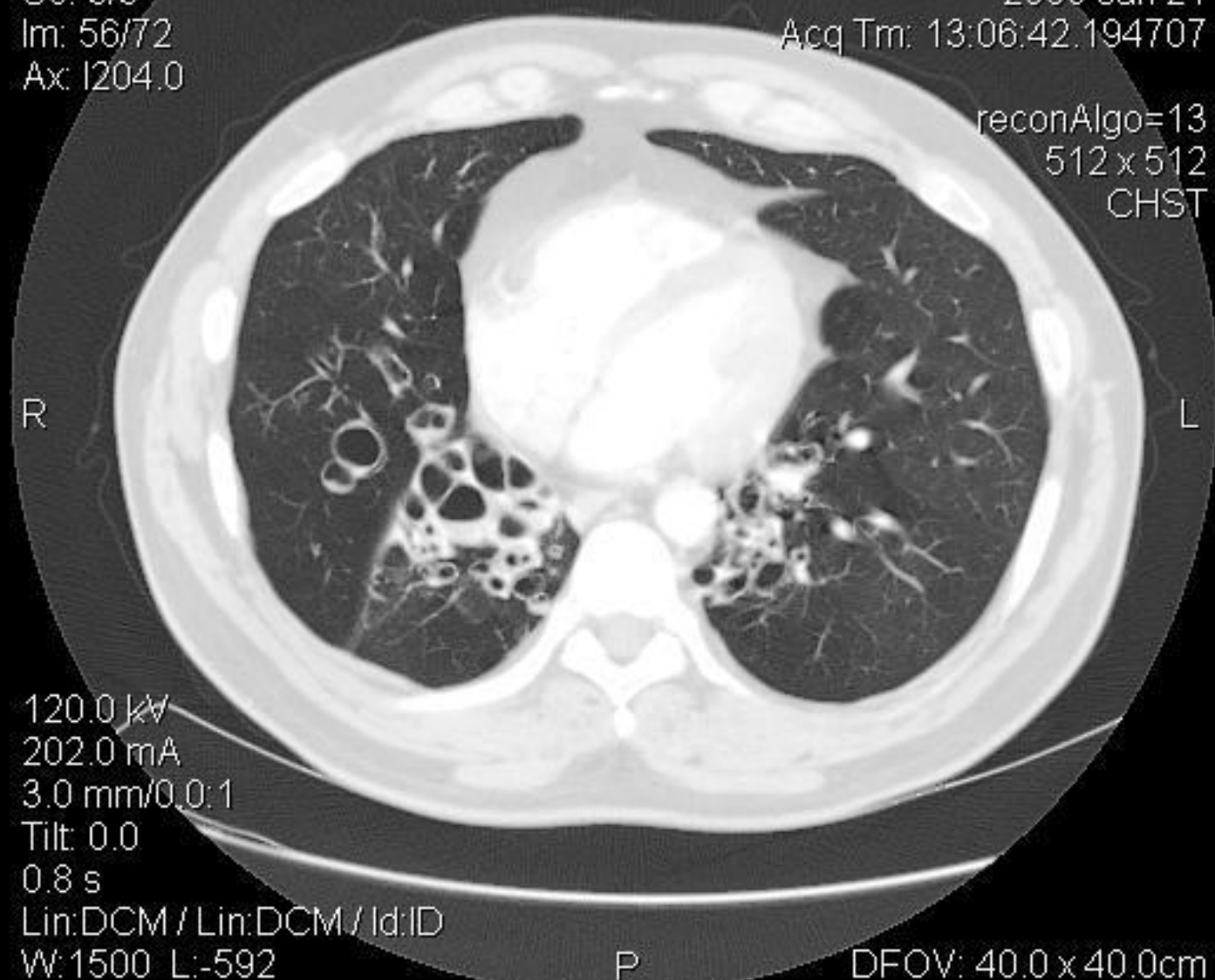

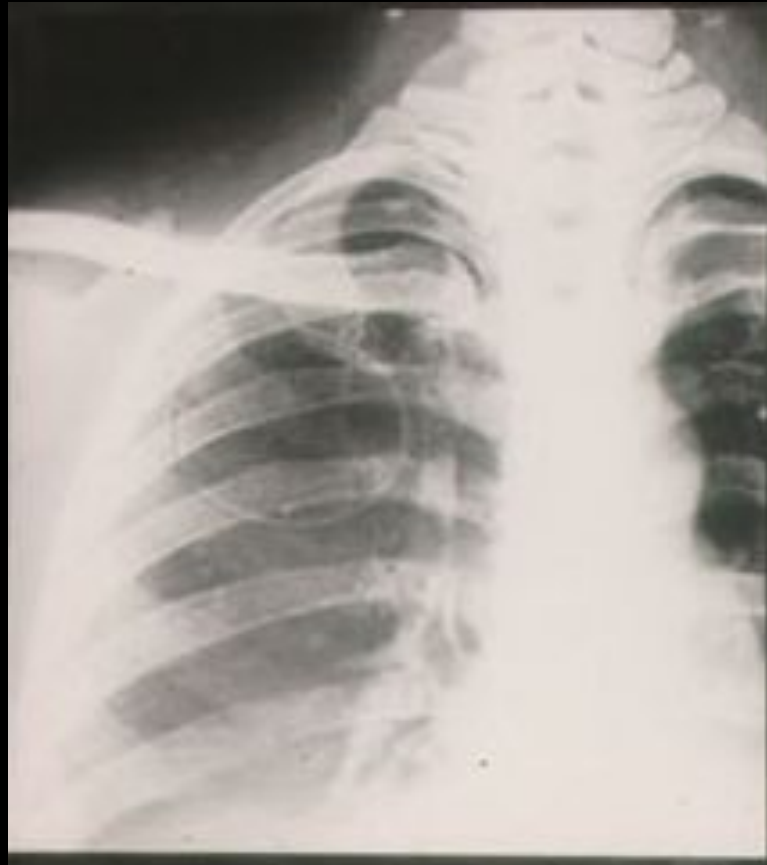

HiSpeed NX/i
Ex: 11238

Se: 3/3
Im: 27/48
Ax: 1192.0

A Petrozavodsk Republic Hospital
Redkozubov D.G.
1975 Oct 05 M amb

Acc:
2009 Feb 03
Acq Tm: 08:58:46.208404

reconAlgo=23
512 x 512
CHST

120.0 kV
235.0 mA
3.0 mm/0.0:1
Tilt: 0.0
0.8 s
Lin:DCM / Lin:DCM / Id:ID
W:1500 L:-600

P

DFOV: 40.0 x 40.0cm



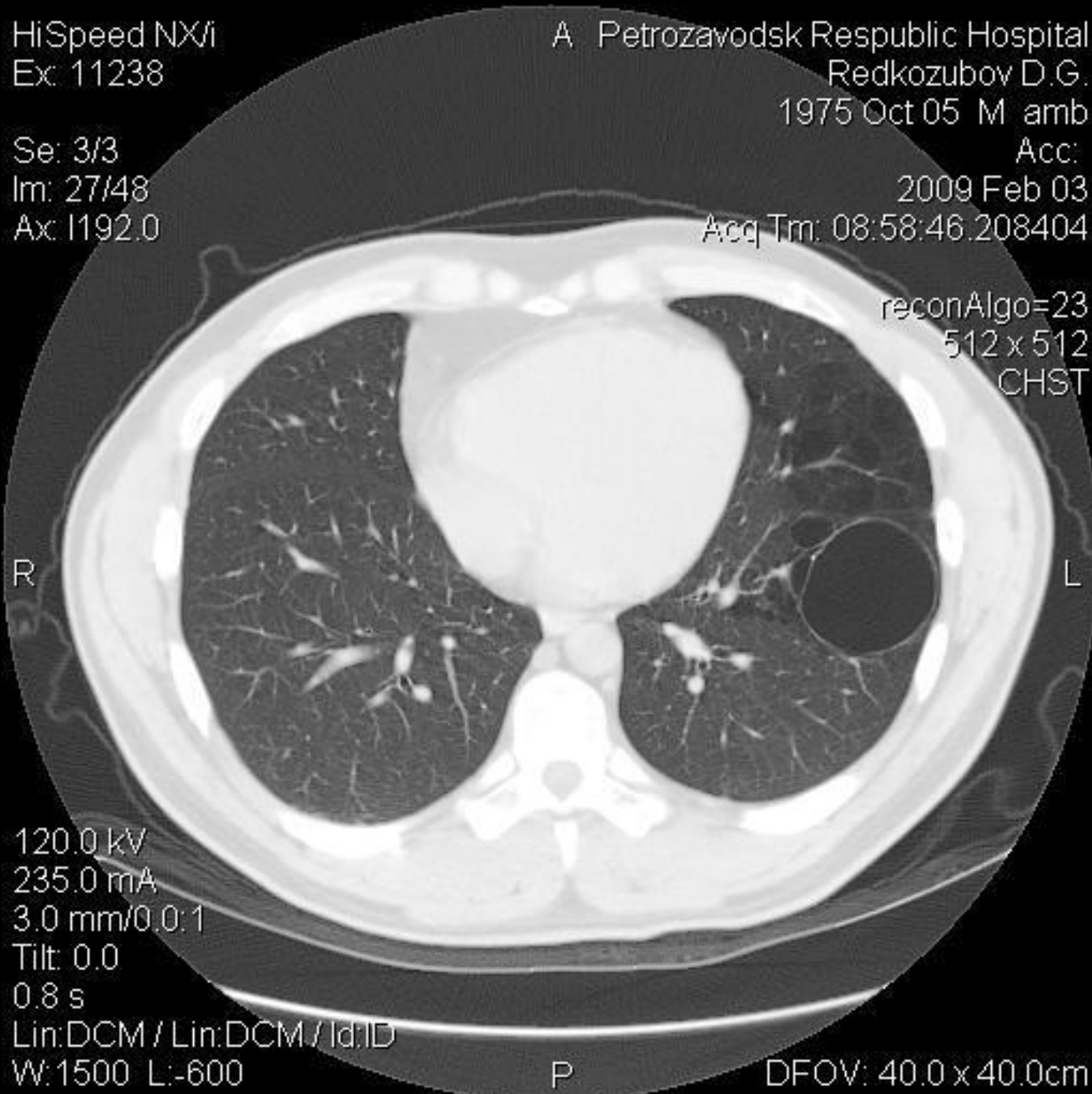

Отличительные признаки	Одиочная воздушная бронхиальная киста
Локализация полостей	В любой доле легкого
Количество полостей	Одна
Форма полостей	Округлая
Толщина стенок полостей	Тонкая (1-2 мм), как бы очерчена карандашом
Количество жидкого содержимого в полостях	Полость сухая или содержит большее или меньшее количество жидкости
Характер наружного контура стенок полостей	Гладкие, четкие
Состояние легочной ткани в окружении полостей и на остальном протяжении легких	Легочная ткань вне пределов кисты не изменена



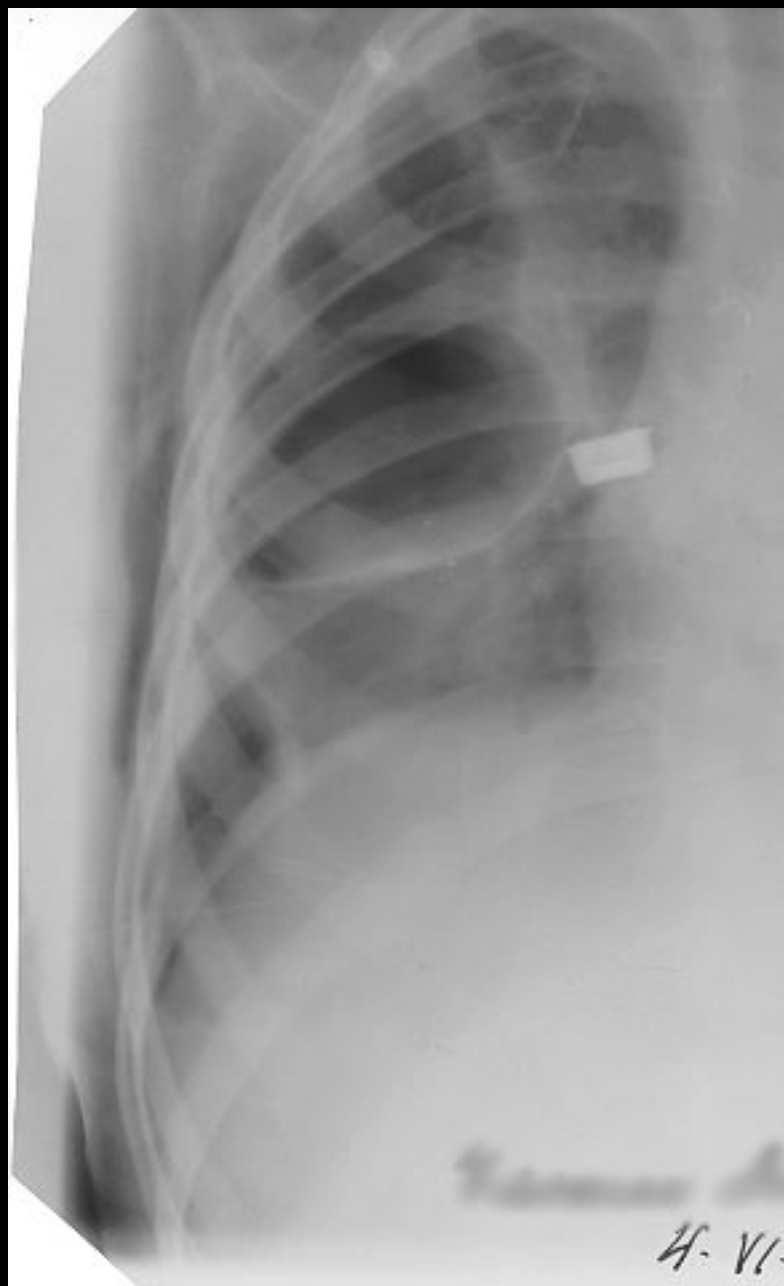

4. VI-



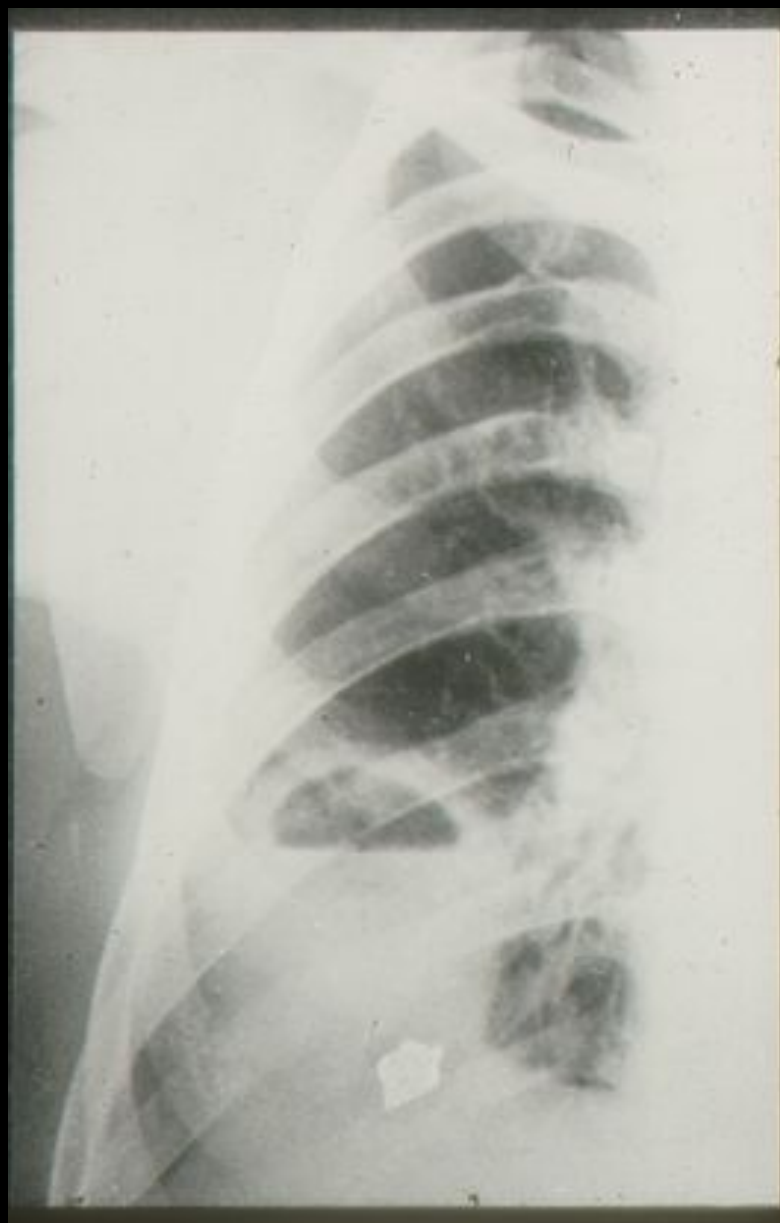

HISpeed MXI
Ex: 6197
MPR 3 | contrast
C: OMNIPACQUE
Se: 3/6
Im: 9/176
Sag: R196.7

A.

120.0 kV
200.0 mA
TIII: 0.0
0.8 s
Un:DYN / Un:DYN / D:DYN
W:1500 L:500

Peşovaşık Republic Hospital
Meliceu V.O.
1923 Nou 03 M. R.B. Pnyala
Acc:
2008 Feb 13
Acq Tm: 14:34:17
reconAlgo=Z3
243 x 722
CHST

DFOV: 41.6 x 13.9 cm

HISpeed MXI
Ex: 6197
SLAB MPR 2 | contrast
C: OMNIPACQUE
Se: 3/6
Im: 88/160
Cor: A62.1

R.

120.0 kV
177.0 mA
TIII: 0.0
0.8 s
Un:DYN / Un:DYN / D:DYN
W:1500 L:500

Peşovaşık Republic Hospital
Meliceu V.O.
1923 Nou 03 M. R.B. Pnyala
Acc:
2008 Feb 13
Acq Tm: 14:34:20
reconAlgo=Z3
243 x 658
CHST

DFOV: 48.0 x 17.7 cm

Отличительные признаки	Абсцесс метапневмонический
Локализация полостей	В любой доле легкого, поблизости к межлобарной щели
Количество полостей	Одна, редко две и более
Форма полостей	Округлая или овальная
Толщина стенок полостей	Зависит от выраженности инфильтрации, окружающей полость
Количество жидкого содержимого в полостях	Обычно большое количество
Характер наружного контура стенок полостей	Неровные, размытые
Состояние легочной ткани в окружении полостей и на остальном протяжении легких	Полость окружена широкой зоной инфильтрации легочной ткани





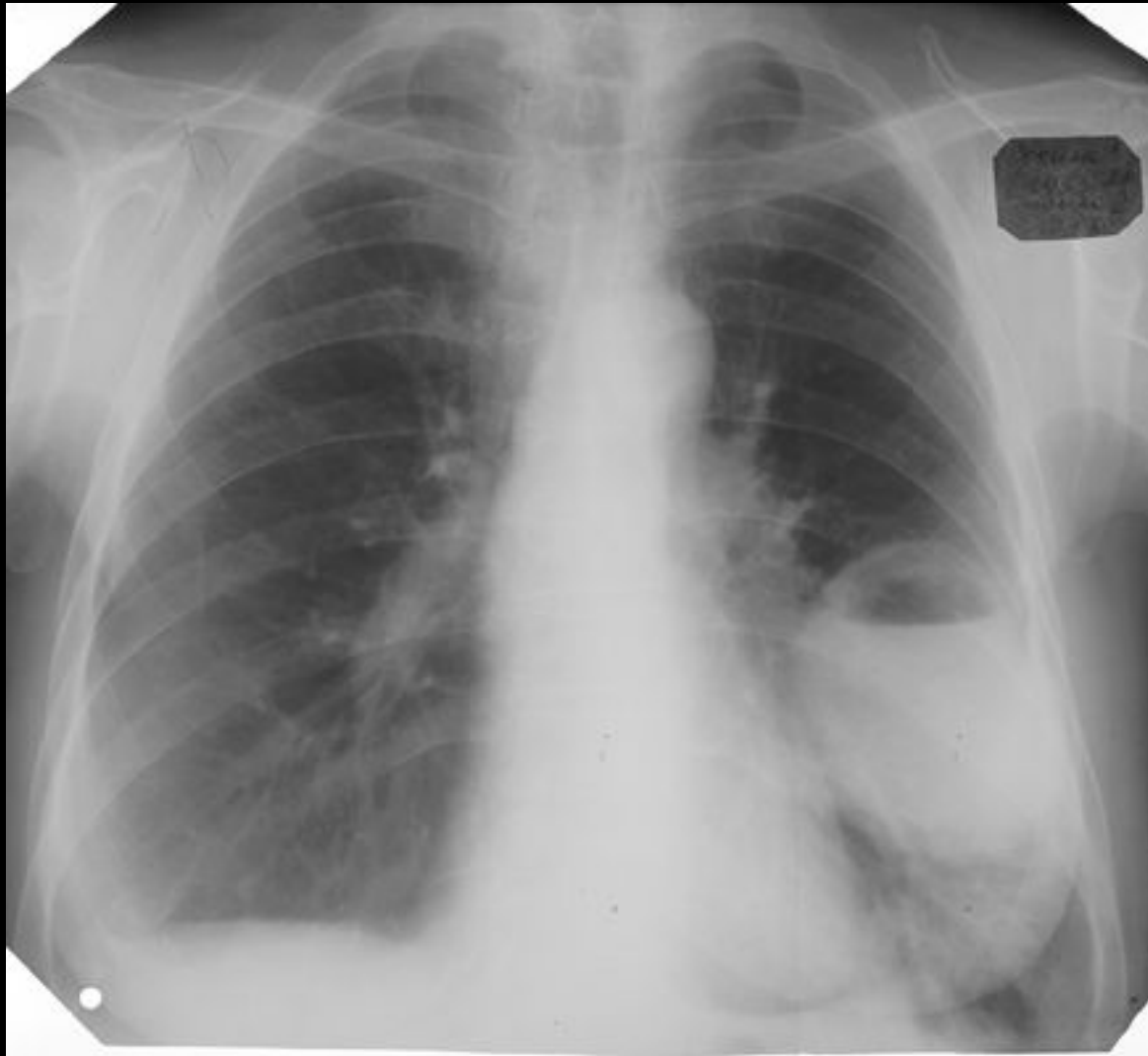

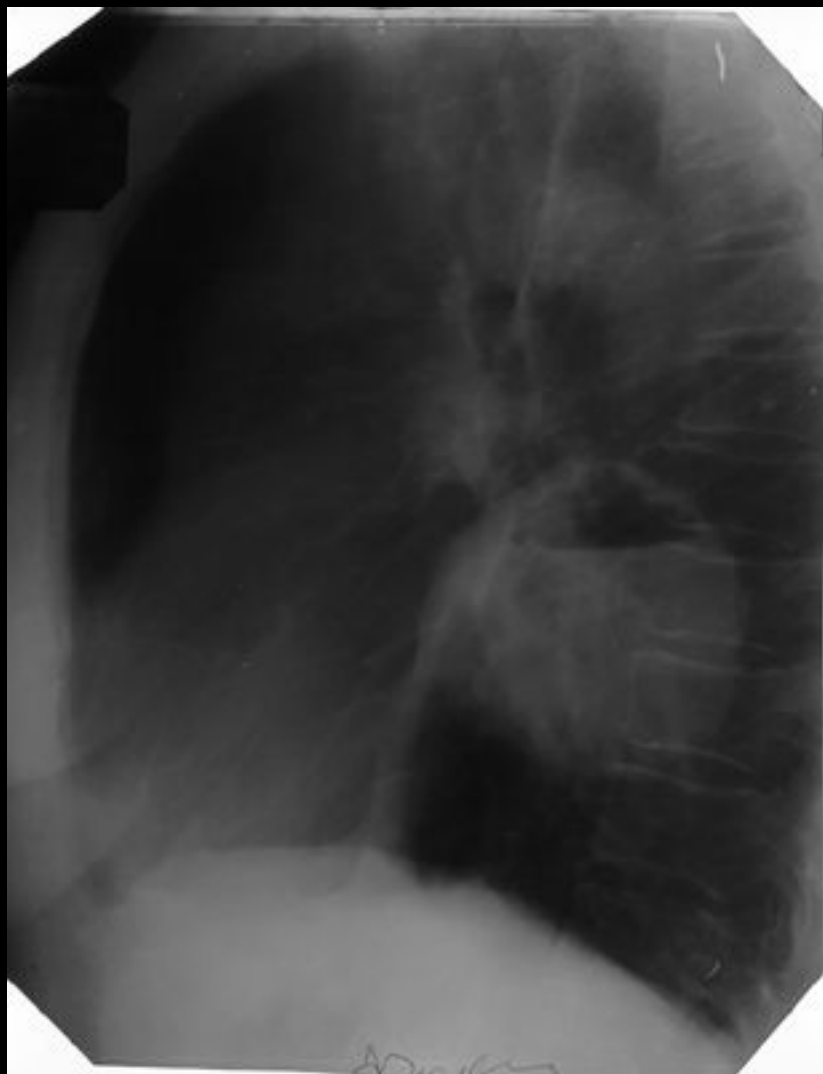

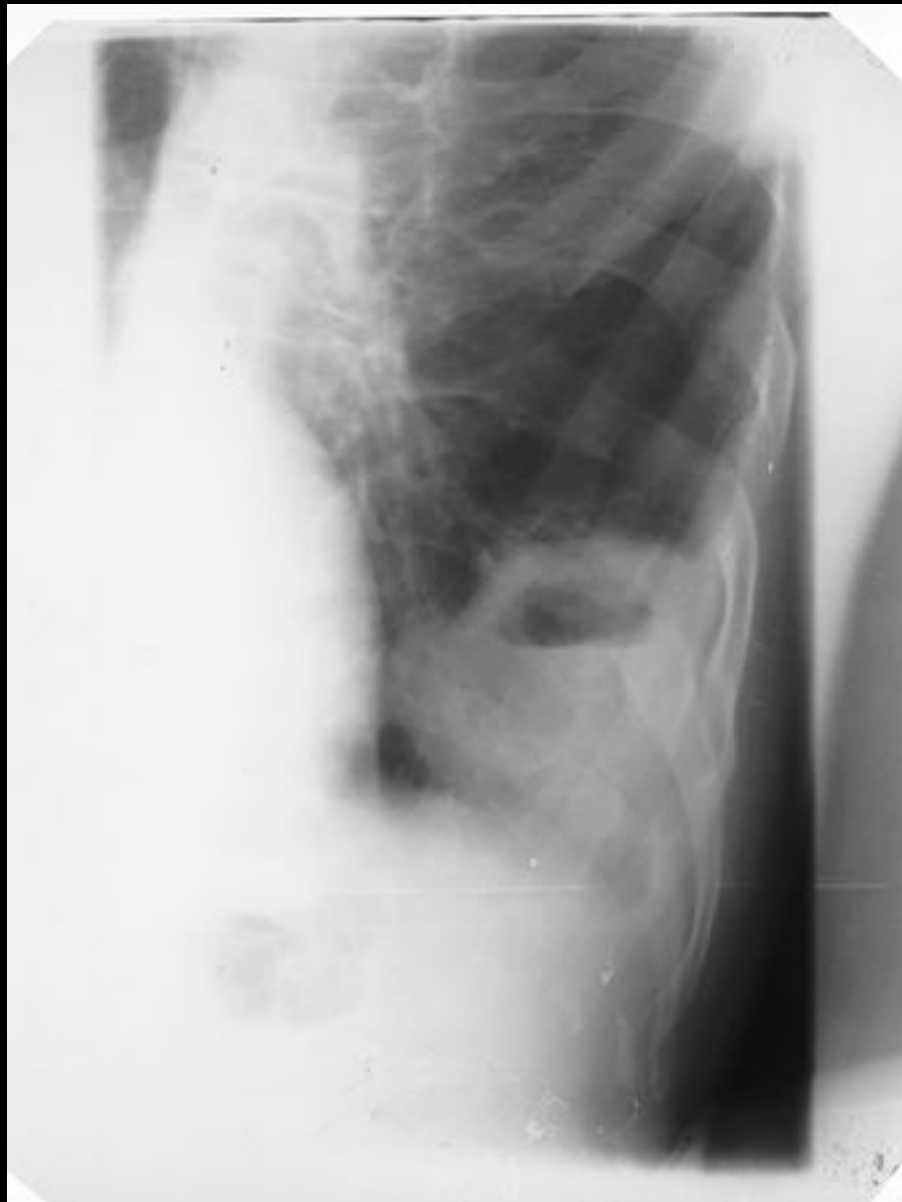

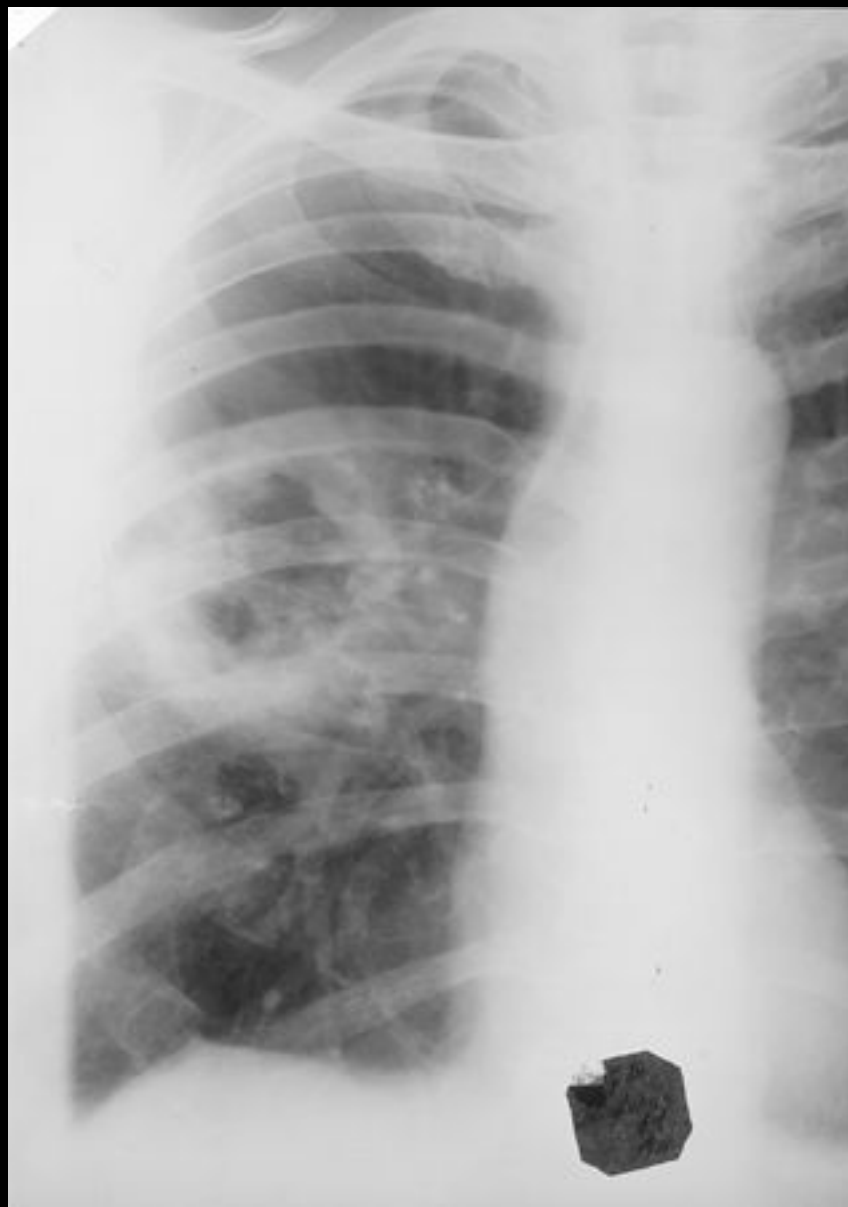

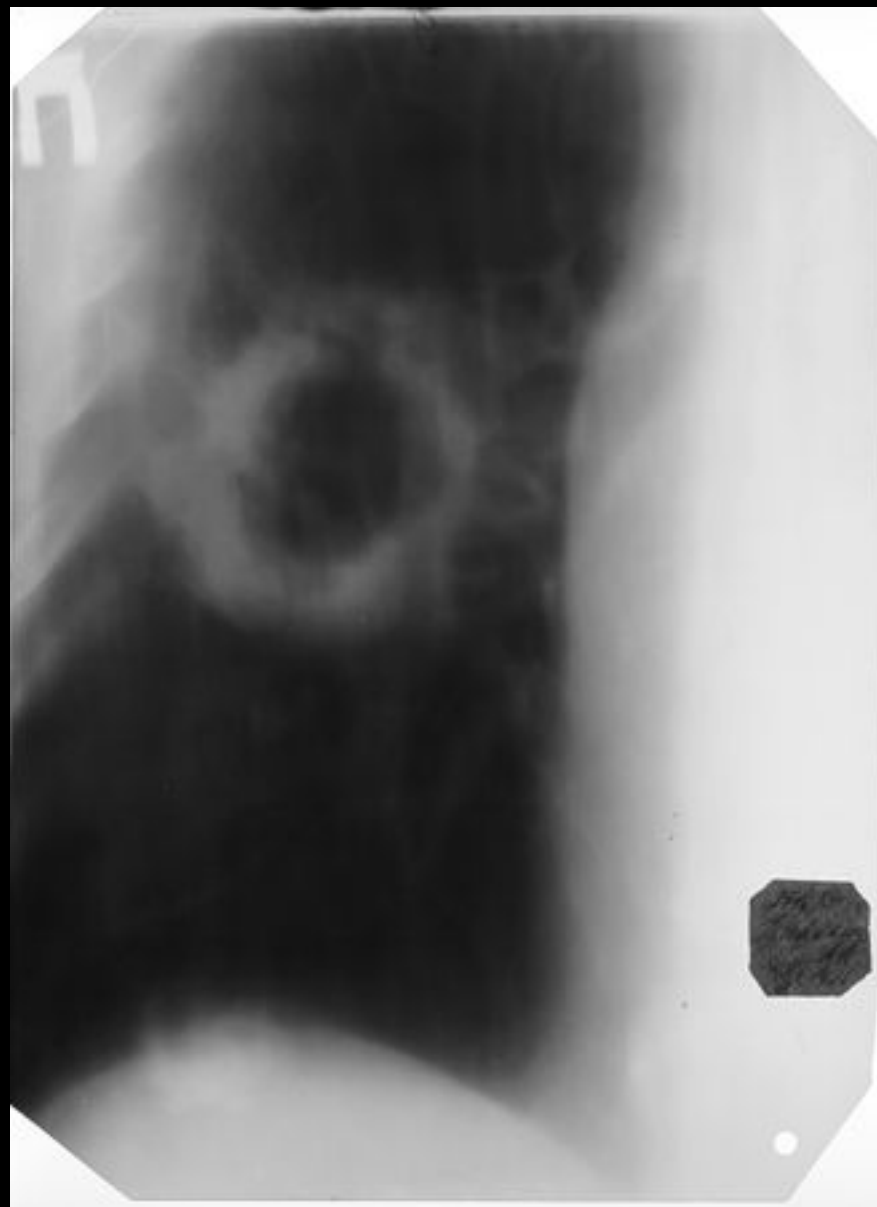

HiSpeed NX/i
Ex: 6125
contrast
C: OMNIPAQUE
Se: 4/4
Im: 11/71
Ax: S25.0

A Petrozavodsk Respublic Hospital
Mamsui S.I.
1965 Feb 02 M amb
Acc:
2008 Feb 08
Acq Tm: 10:24:05.182873

reconAlgo=13
512 x 512
CHST



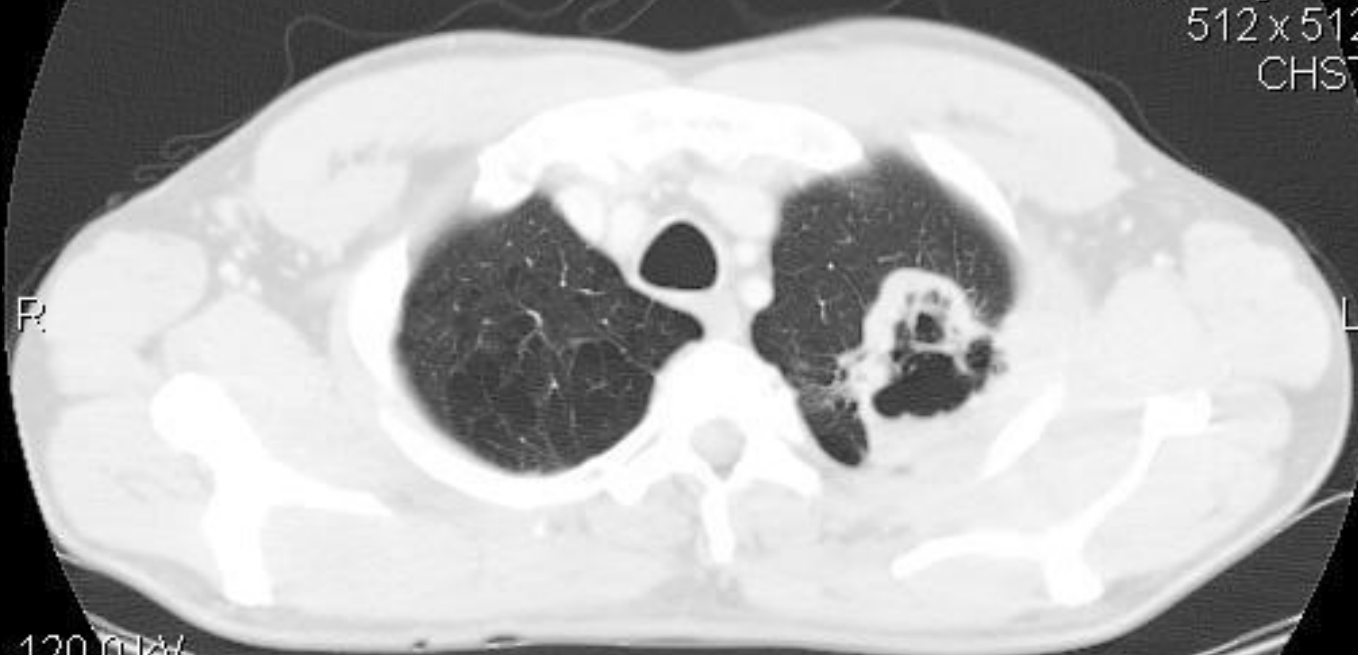

120.0 kV
296.0 mA
3.0 mm/0.0:1
Tilt: 0.0
0.8 s
Lin:DCM / Lin:DCM / Id:ID
W:1500 L:-600

P

DFOV: 40.0 x 40.0cm

