

ГОСУДАРСТВЕННОЕ БЮДЖЕТНОЕ ОБРАЗОВАТЕЛЬНОЕ УЧРЕЖДЕНИЕ
ВЫСШЕГО ПРОФЕССИОНАЛЬНОГО ОБРАЗОВАНИЯ
« ВОЛГОГРАДСКИЙ ГОСУДАРСТВЕННЫЙ МЕДИЦИНСКИЙ УНИВЕРСИТЕТ »

КАФЕДРА АНАТОМИИ ЧЕЛОВЕКА

«Аномалии органов дыхательной системы»

РАБОТУ ВЫПОЛНИЛА
СТУДЕНТКА 1 КУРСА ЛЕЧЕБНОГО ФАКУЛЬТЕТА 2 ГРУППЫ
ОСТРИКОВА ГАЛИНА

ДЫХАТЕЛЬНАЯ СИСТЕМА (**SYSTEMA RESPIRATORIUM**), или ДЫХАТЕЛЬНЫЙ АППАРАТ (**APPARATUS RESPIRATORIUS**)- СОВОКУПНОСТЬ ОРГАНОВ, ОБЕСПЕЧИВАЮЩИХ ОБМЕН ГАЗОВ МЕЖДУ ЧЕЛОВЕКОМ И ОКРУЖАЮЩЕЙ СРЕДОЙ.



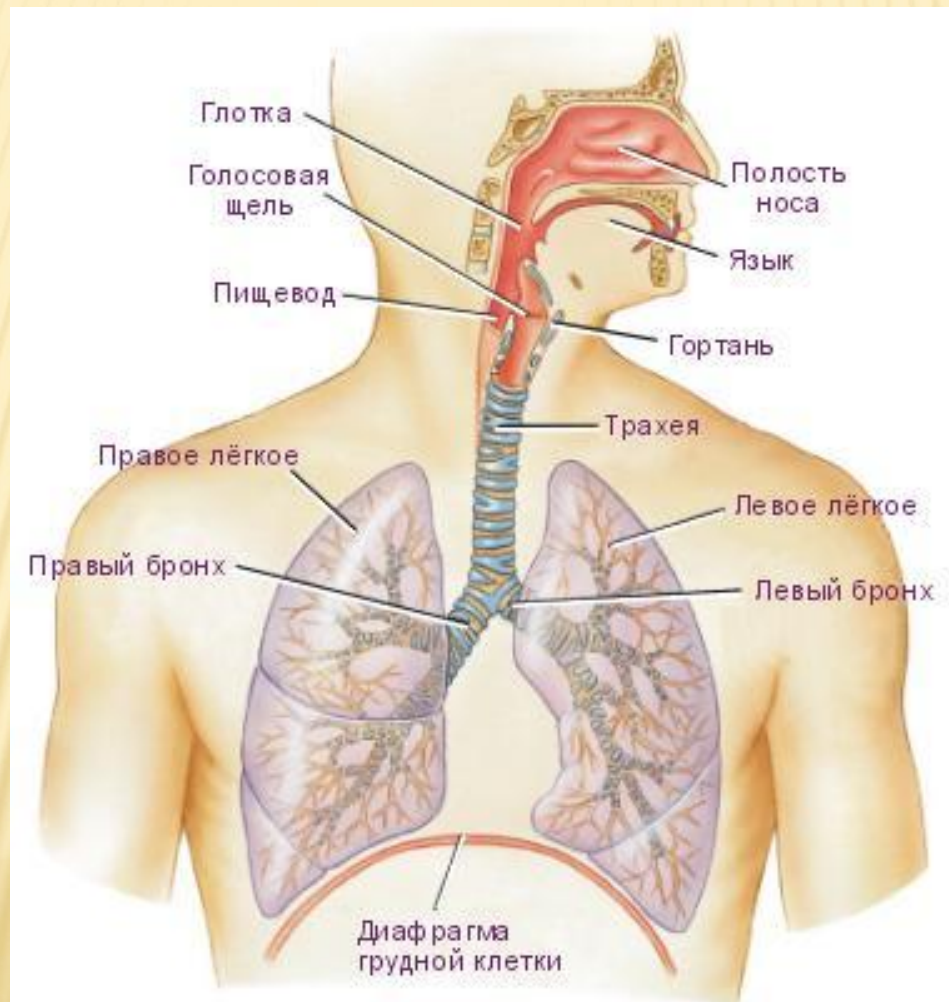

АГЕНЕЗИЯ ЛЕГКИХ.

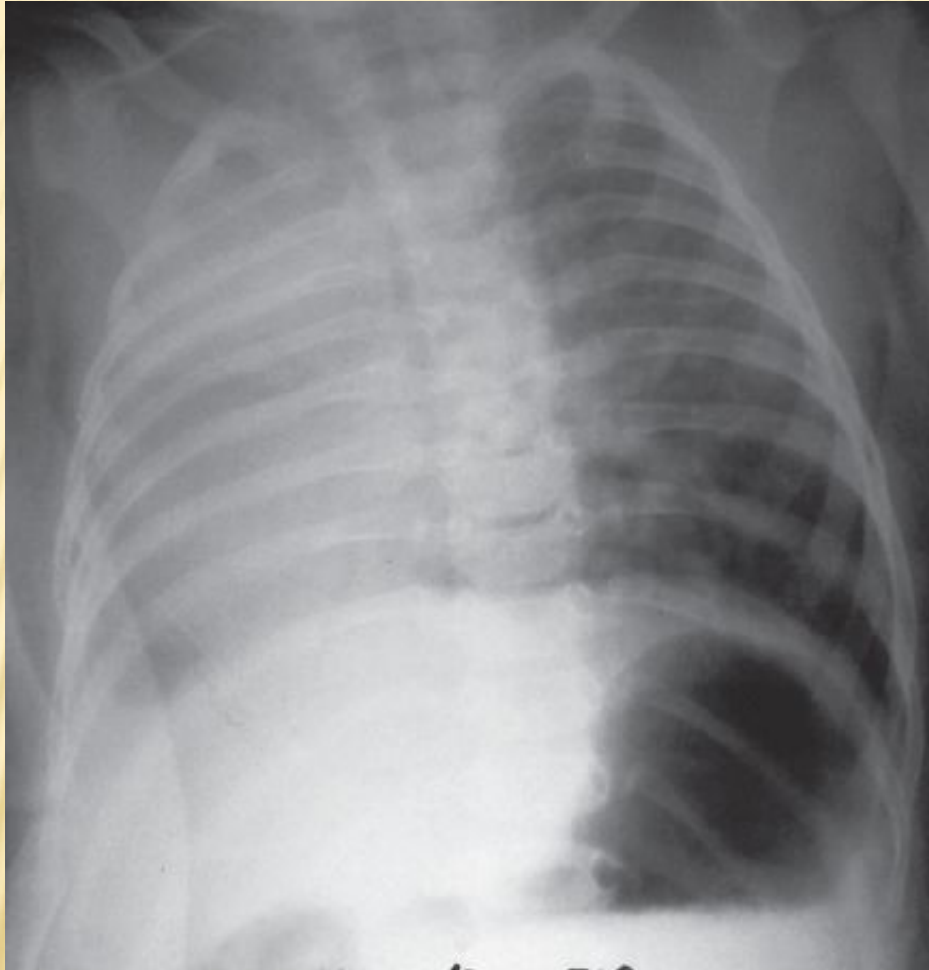

Рисунок 1. Рентгенограмма органов грудной клетки ребенка П., 4 месяца 21 день

АПЛАЗИЯ И ГИПОПЛАЗИЯ ЛЕГКИХ.



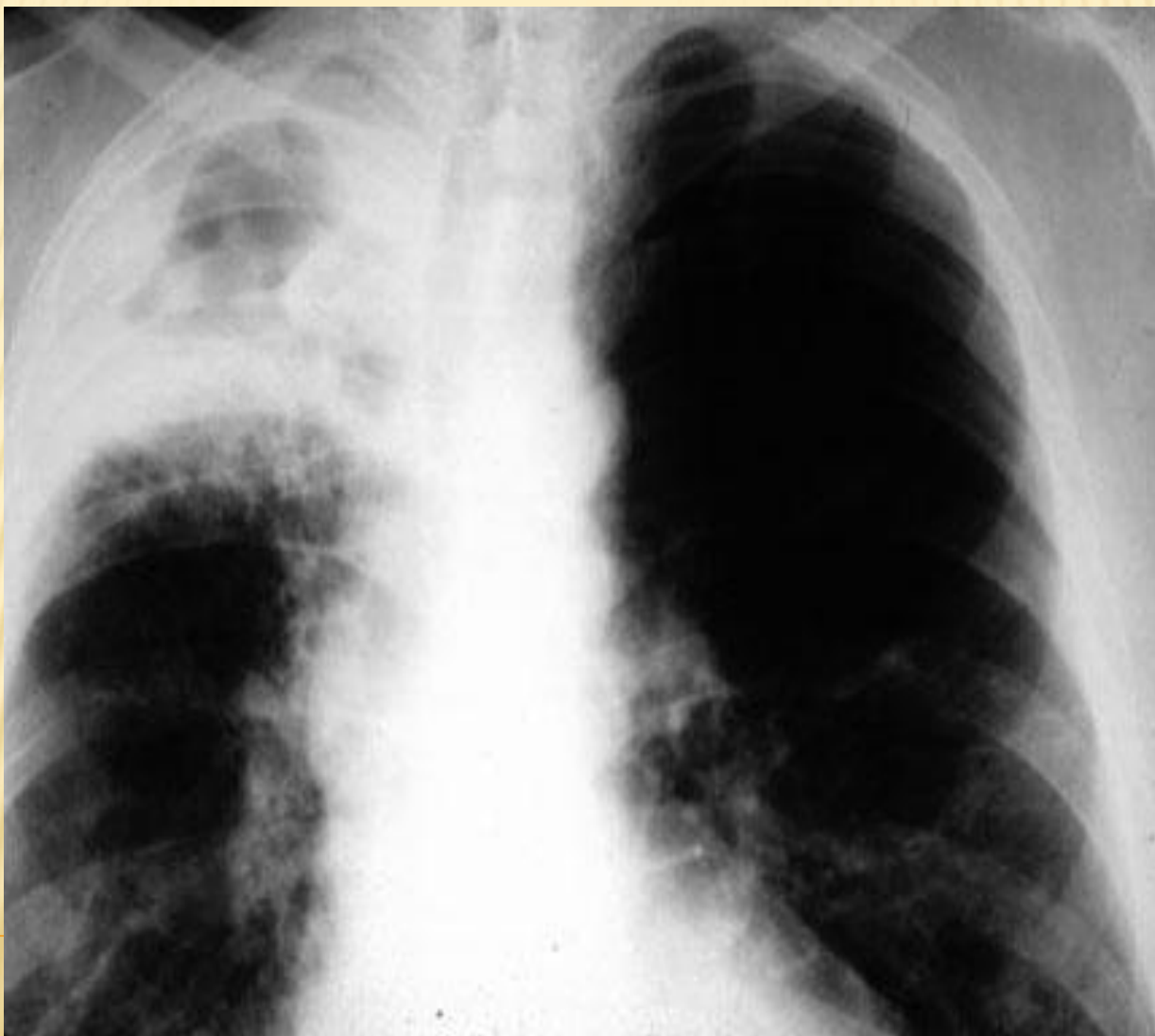

АГЕНЕЗИЯ ОДНОГО ЛЕГКОГО.



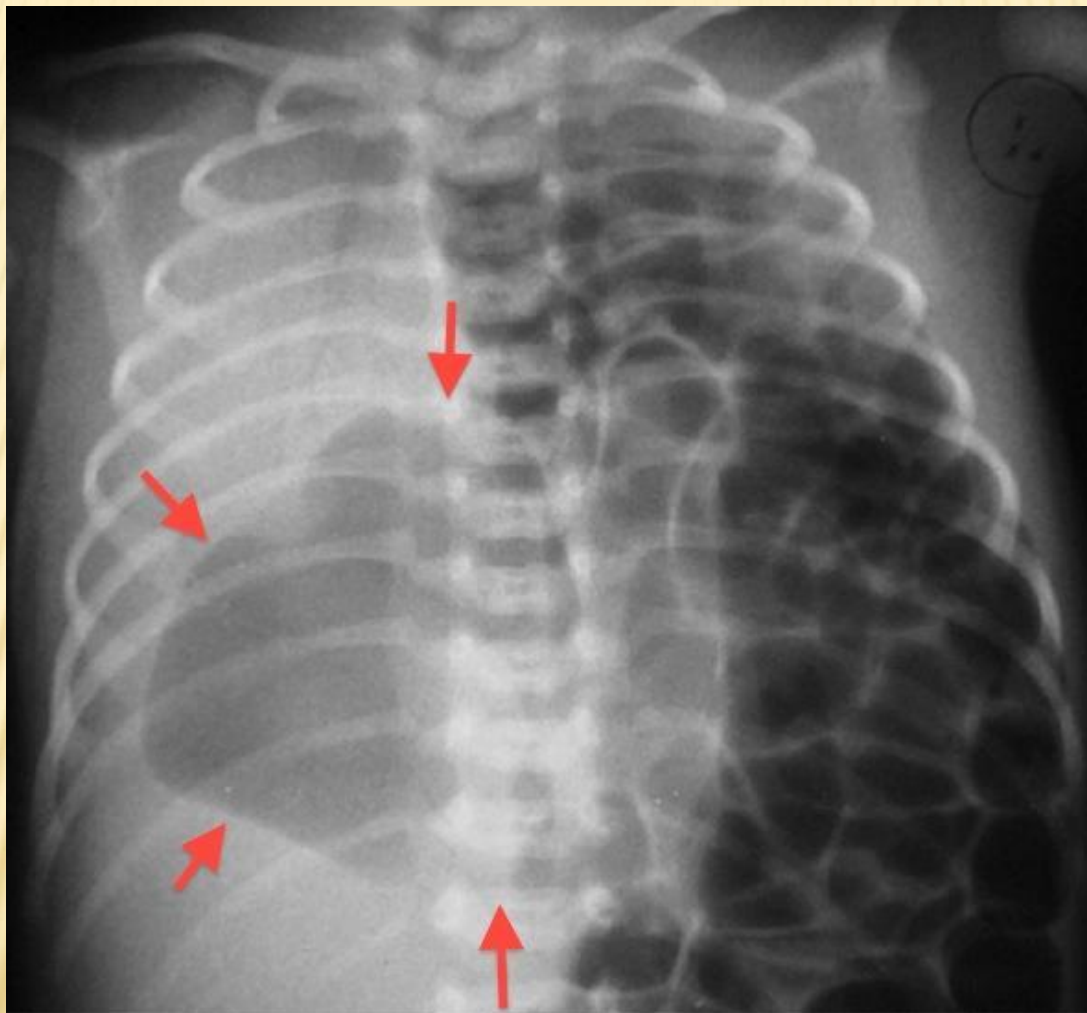

ТРАХЕОБРОНХОМЕГАЛИЯ (СИНДРОМ МУНЬЕ-КУНА)



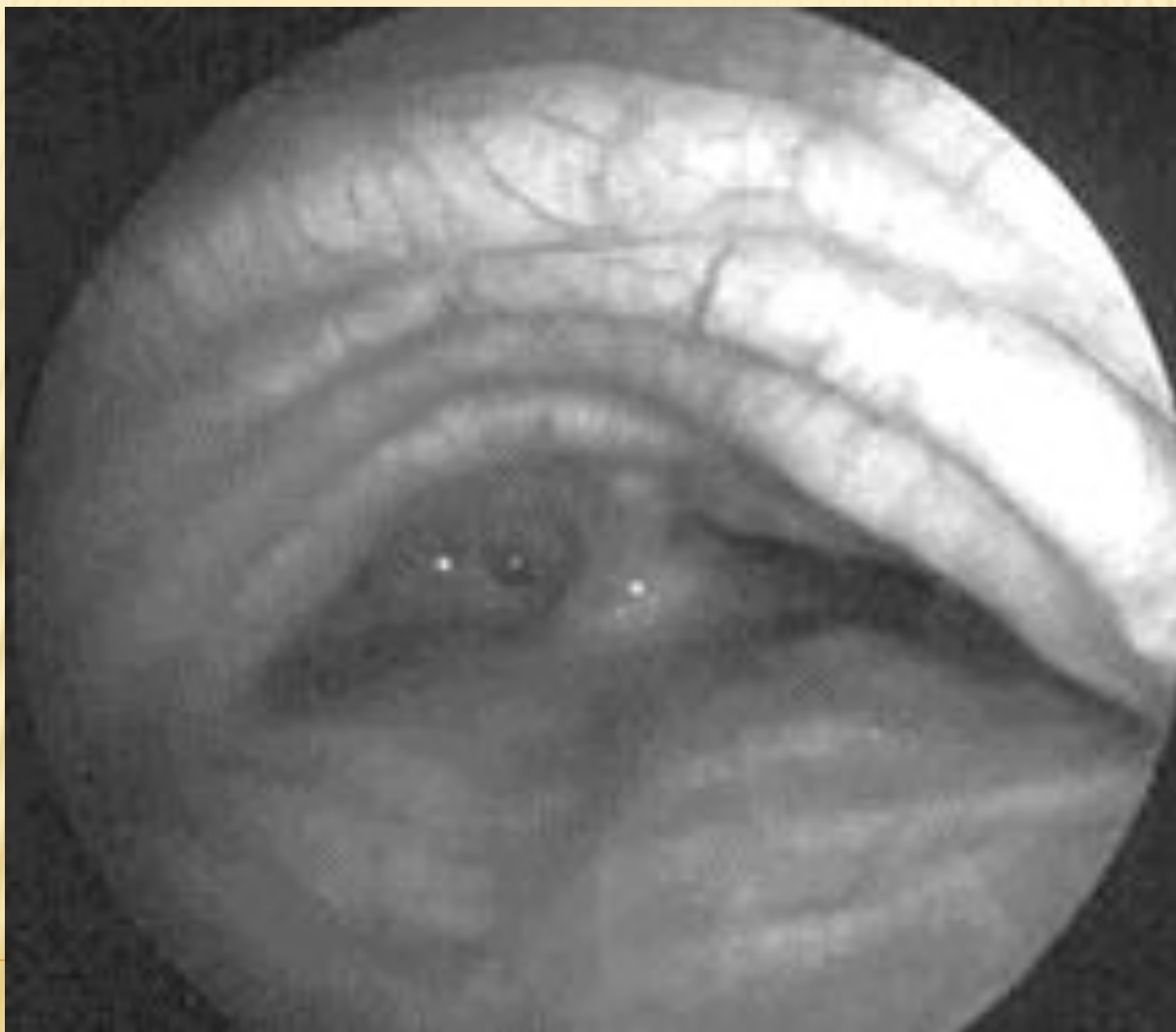

ОБЗОРНАЯ (ПЕРЕДНЕ-ЗАДНЯЯ) РЕНТГЕНОГРАММА ПОКАЗЫВАЕТ
УВЕЛИЧЕННУЮ ТРАХЕЮ (ПРЯМЫЕ СТРЕЛКИ) И УВЕЛИЧЕННЫЕ БРОНХИ
(ИЗОГНУТЫЕ СТРЕЛКИ)

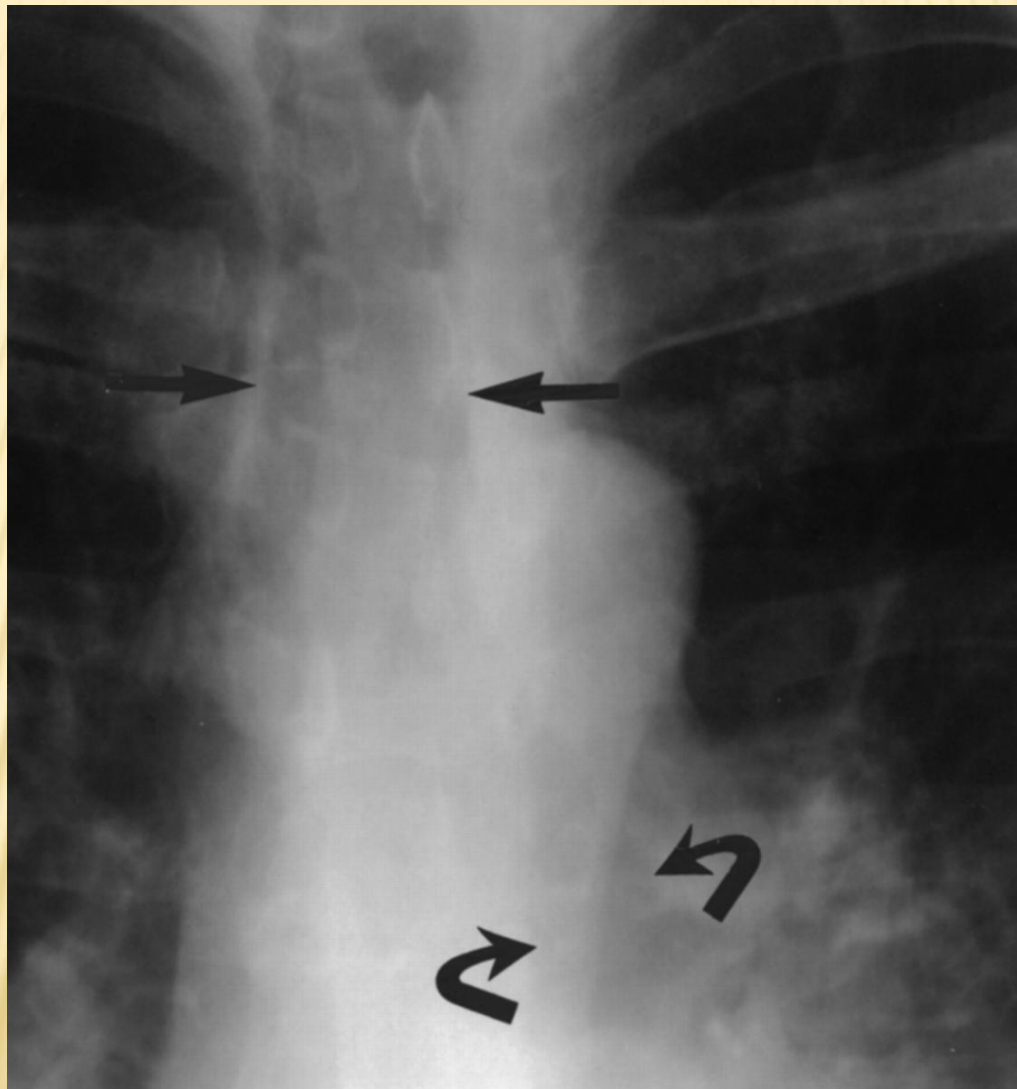

СИНДРОМ ВИЛЬЯМСА-КЕМПБЕЛЛА



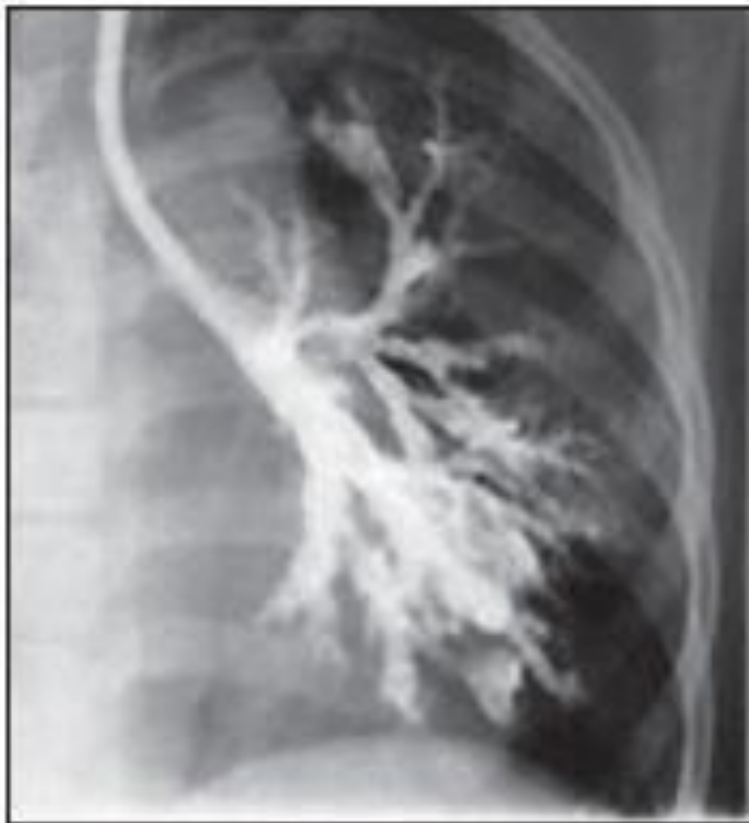

**Рисунок 1. Бронхограмма левого легкого ребенка
с синдромом Вильямса — Кэмпбелла**

КИСТОЗНАЯ ГИПОПЛАЗИЯ ПРАВОГО ЛЕГКОГО (БРОНХОГРАММА В БОКОВОЙ ПРОЕКЦИИ)



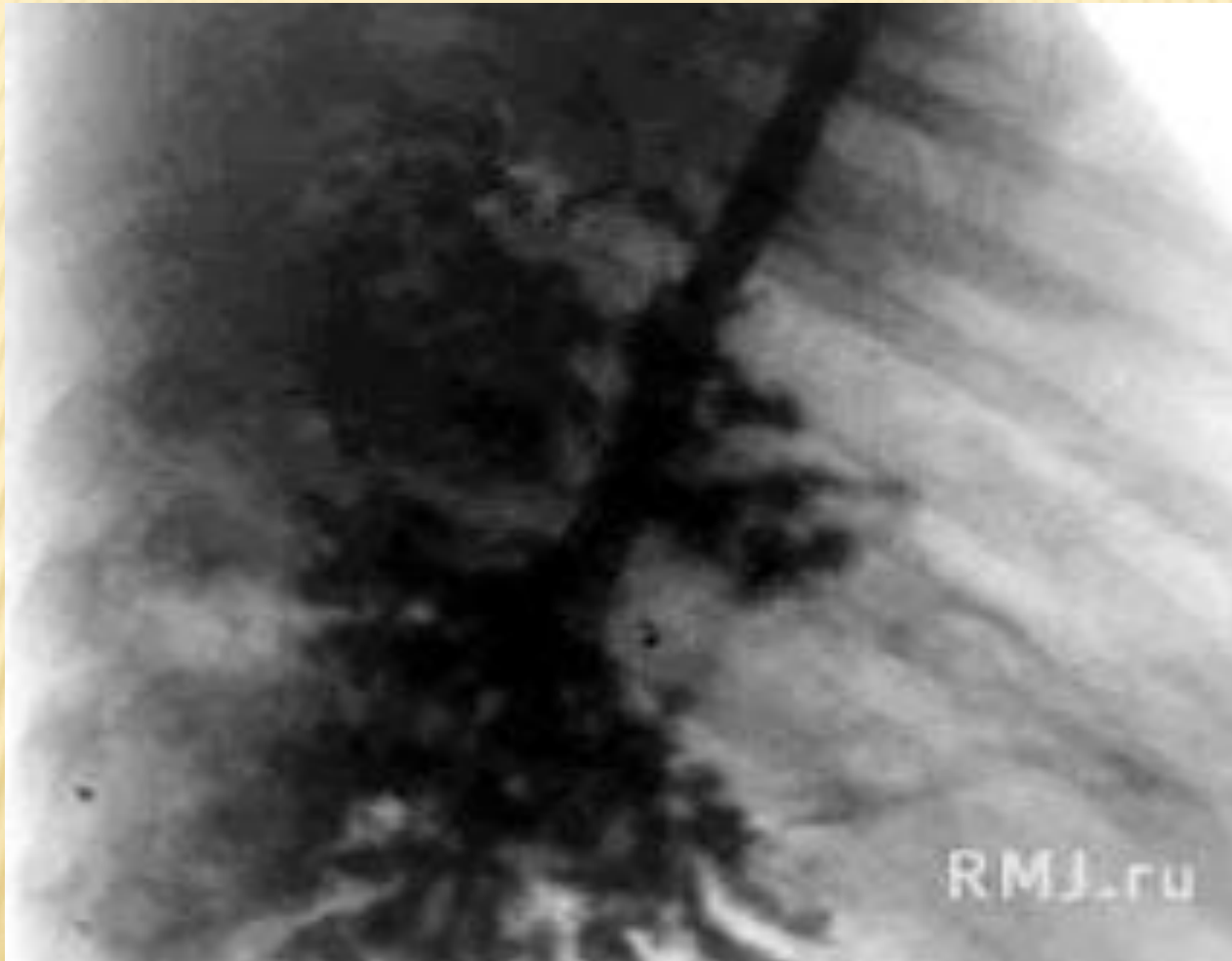

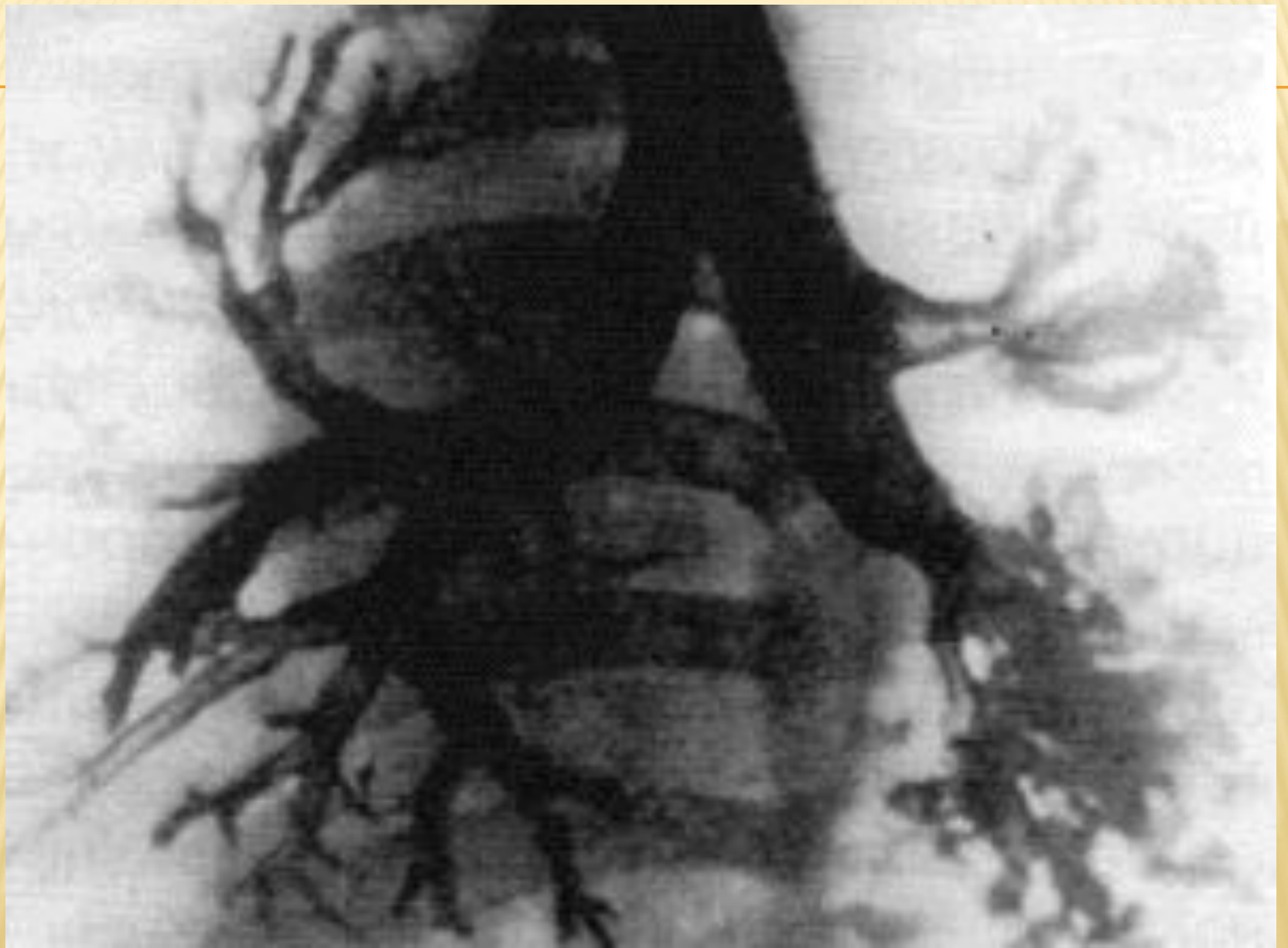

ПЕРВИЧНАЯ ЦИЛИАРНАЯ ДИСКИНЕЗИЯ (СИНДРОМ НЕПОДВИЖНЫХ РЕСНИЧЕК) И СИНДРОМ КАРТАГЕНЕРА.

РЕСНИЧЧАТЫЙ ЭПИТЕЛИЙ В НОРМЕ (А) И ПРИ СИНДРОМЕ КАРТАГЕНЕРА (В)

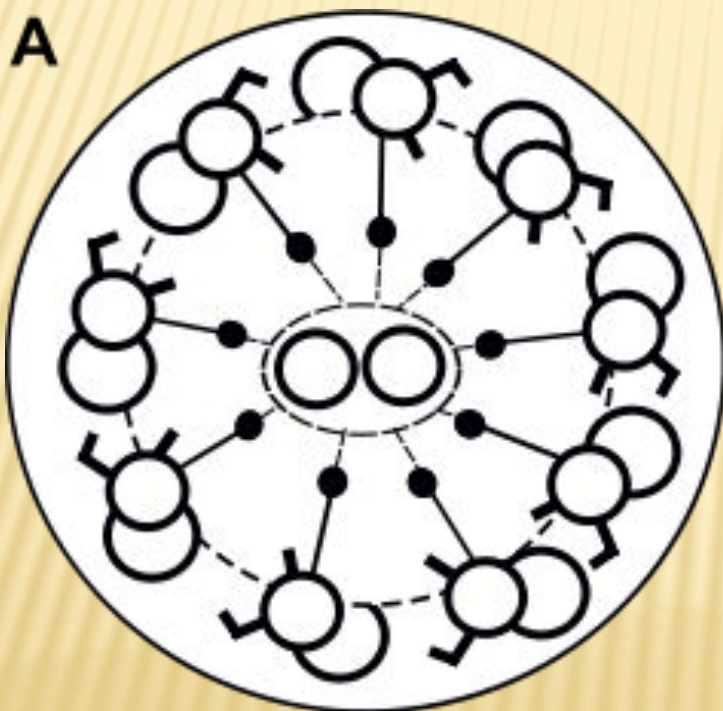

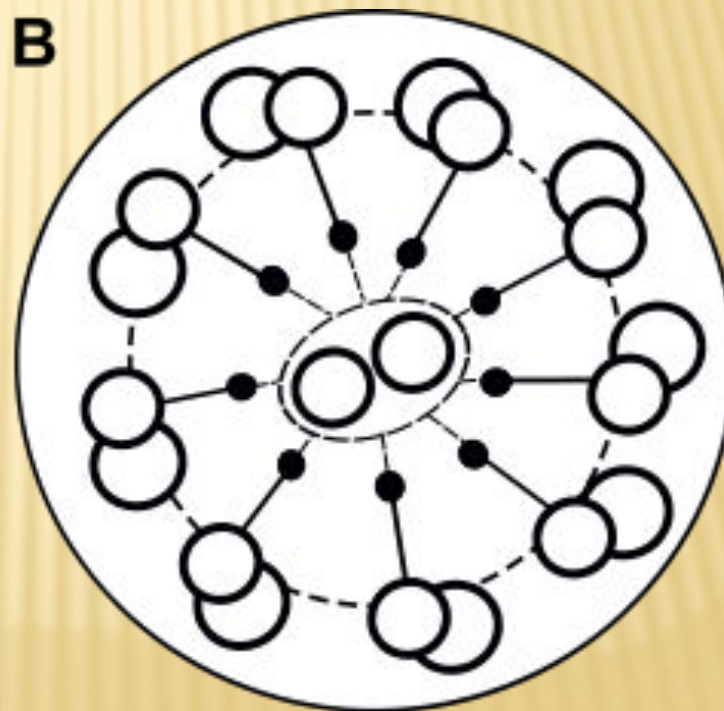

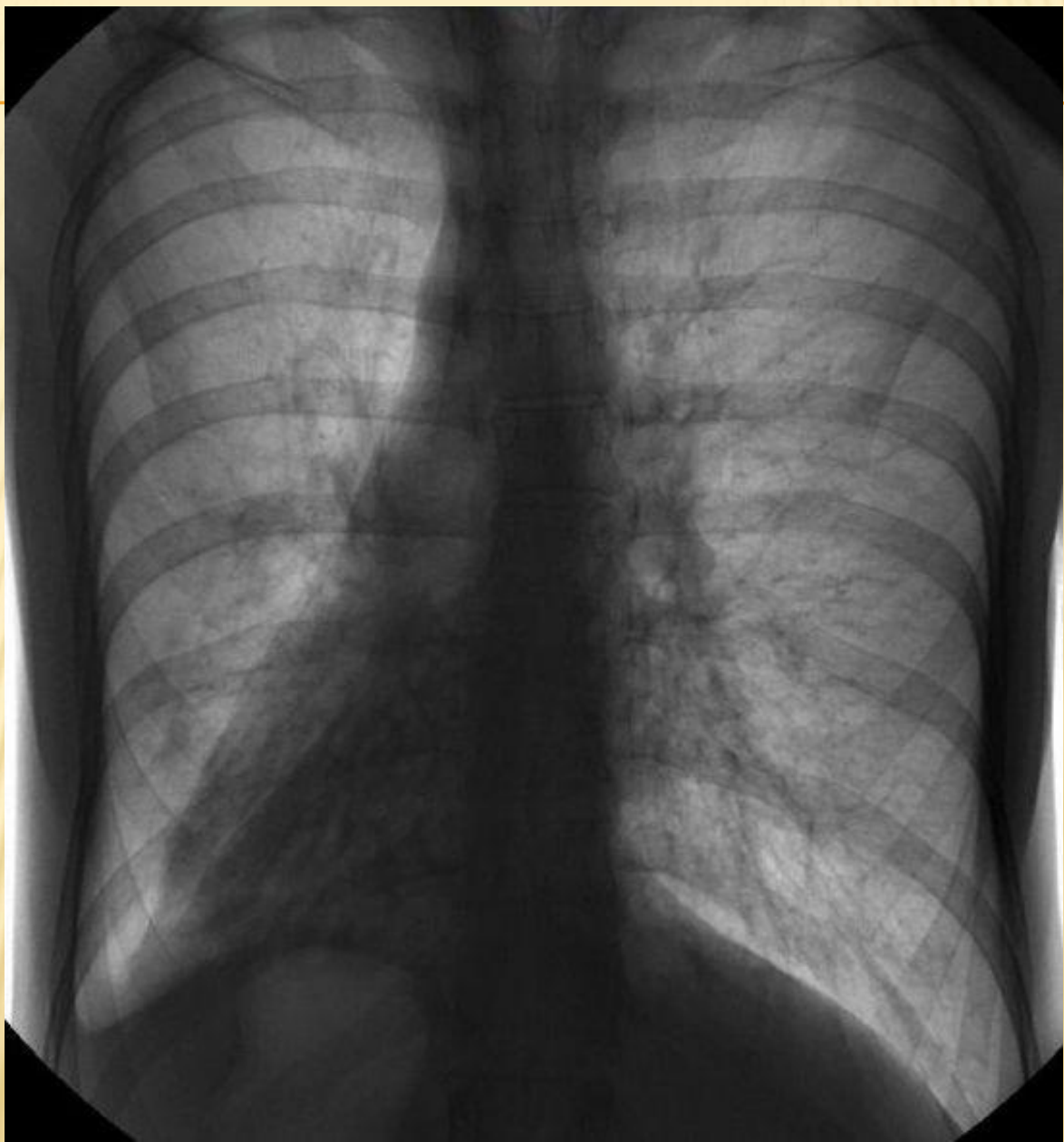

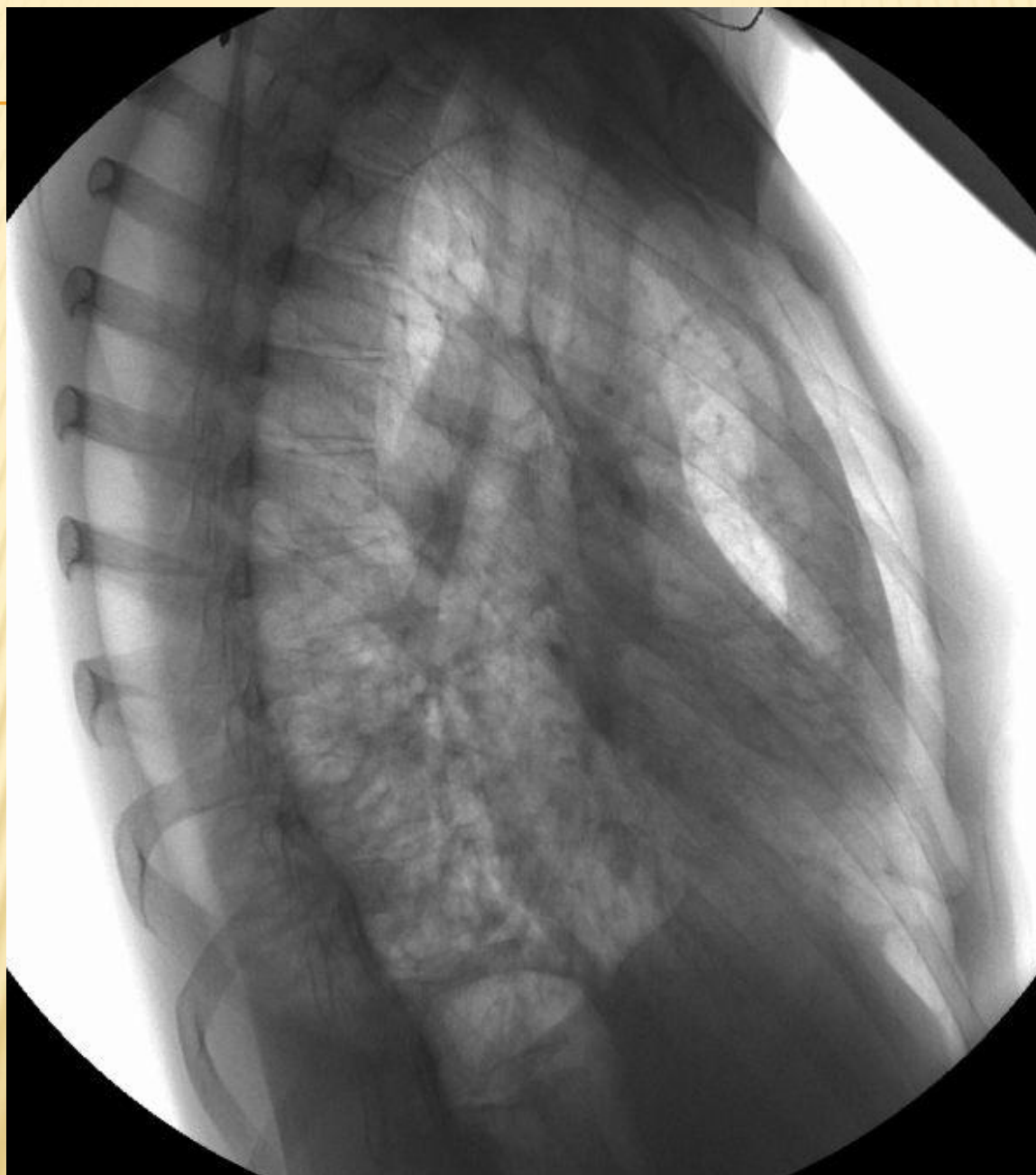

СИНДРОМ ГУДПАСЧЕРА

ТОМОГРАММА



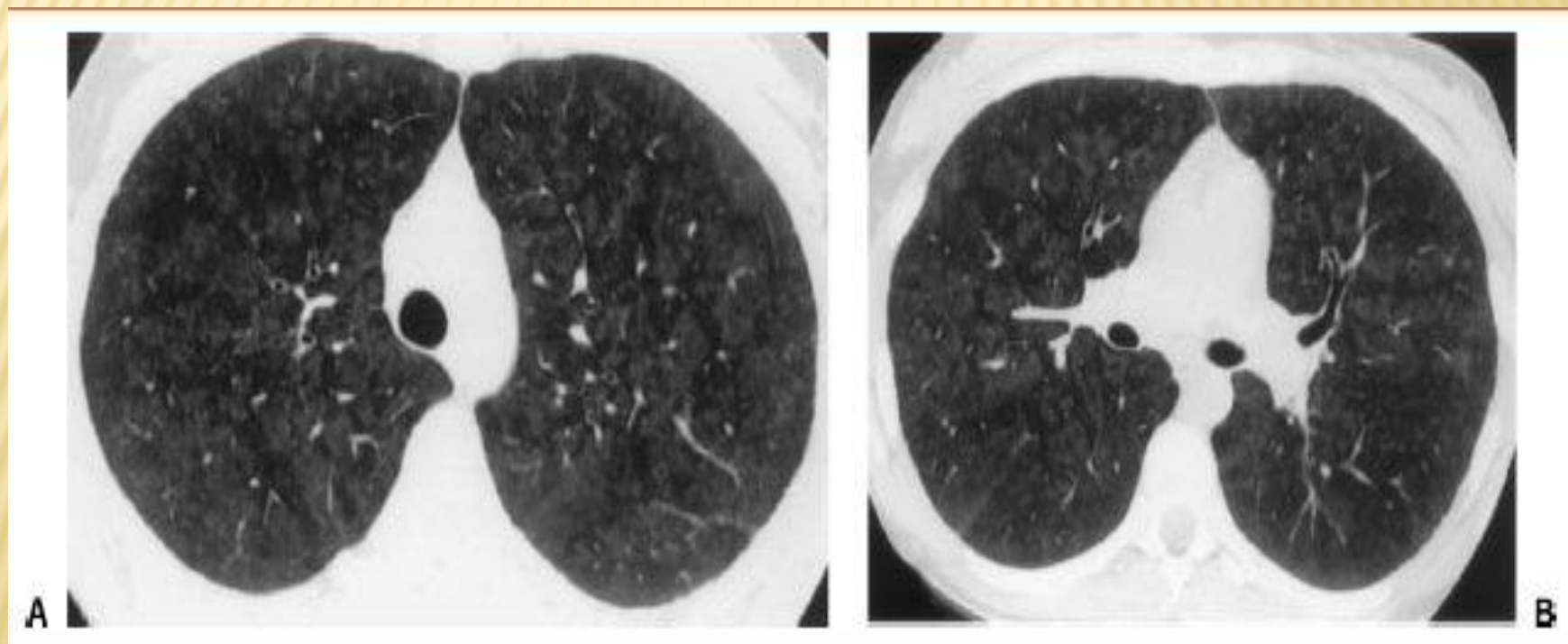

ВРОЖДЕННЫЕ ТРАХЕО- И БРОНХОПИЩЕВОДНЫЕ СВИЩИ







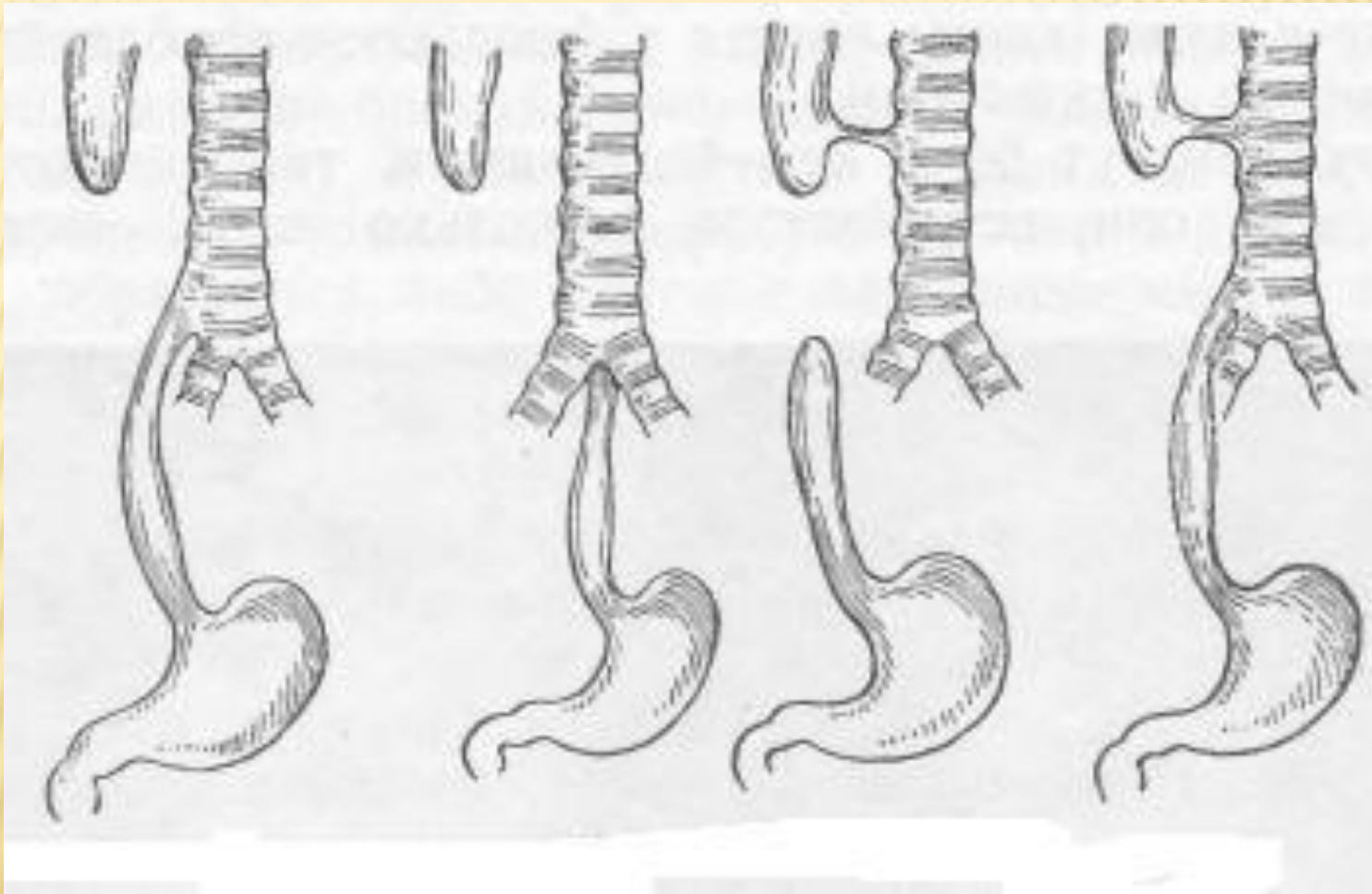

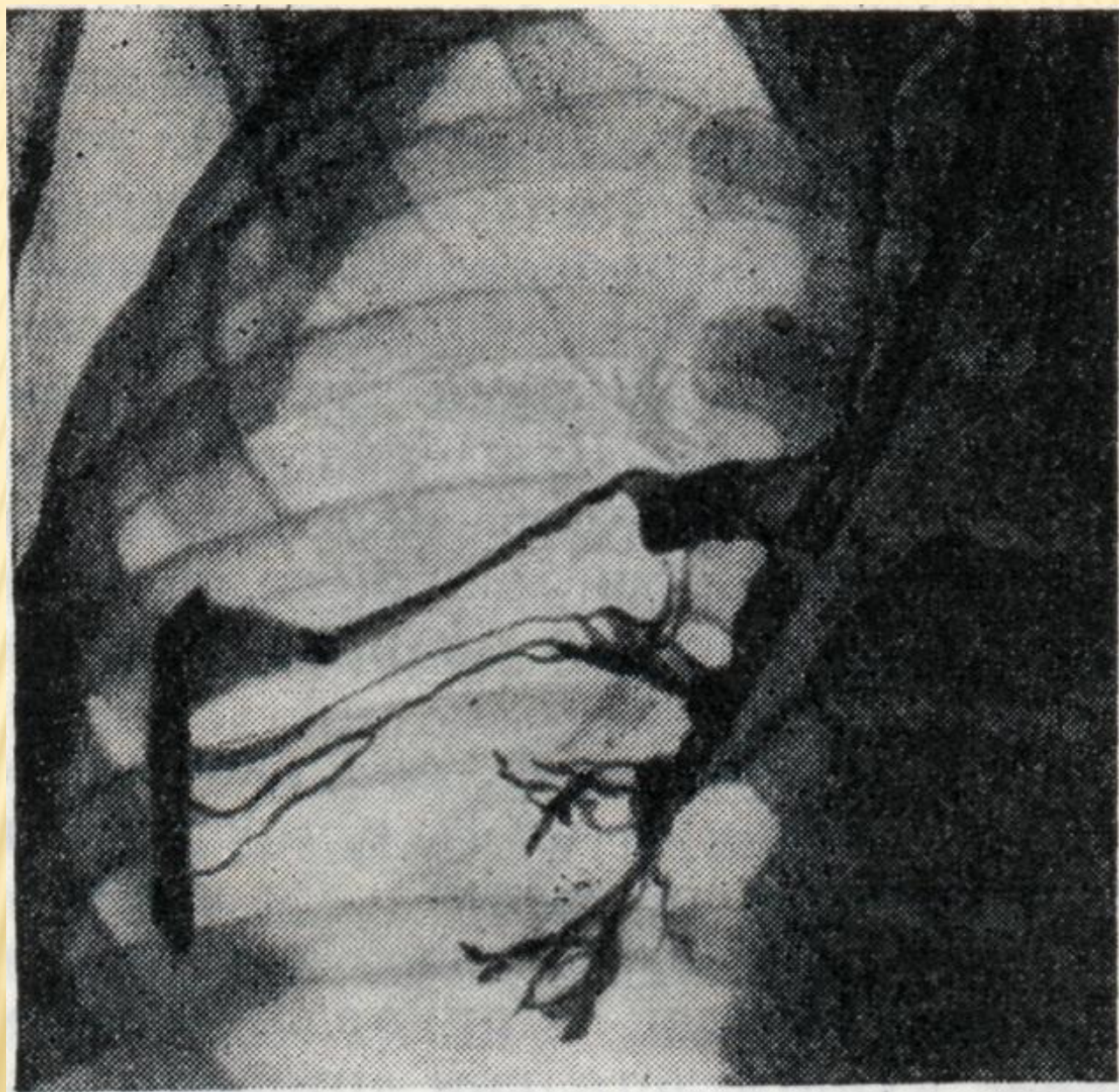

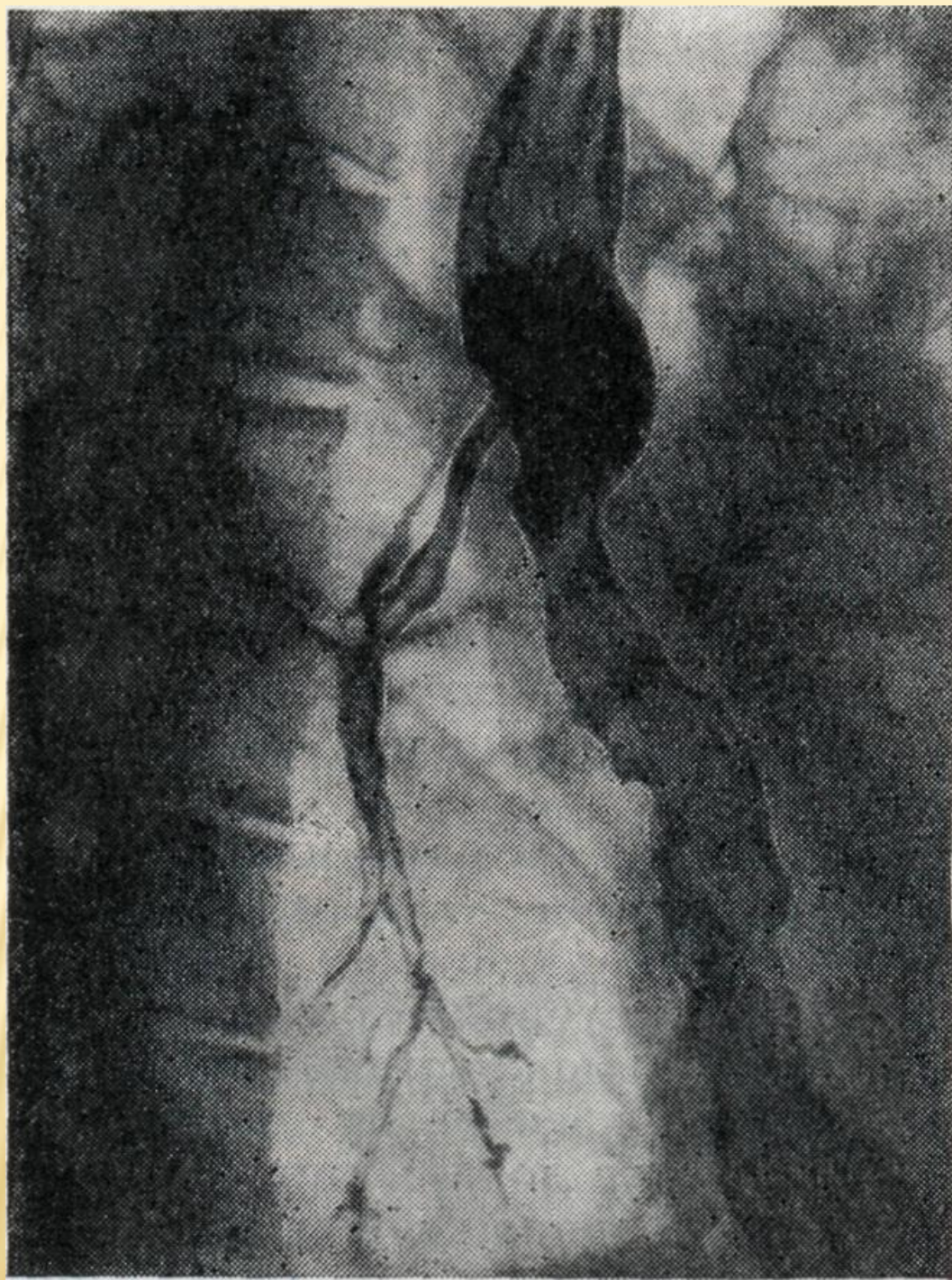

**СПАСИБО
ЗА
ВНИМАНИЕ!**