АНАЛИЗАТОРЫ ЧЕЛОВЕКА

**Зрительный
анализатор,
гигиена зрения**

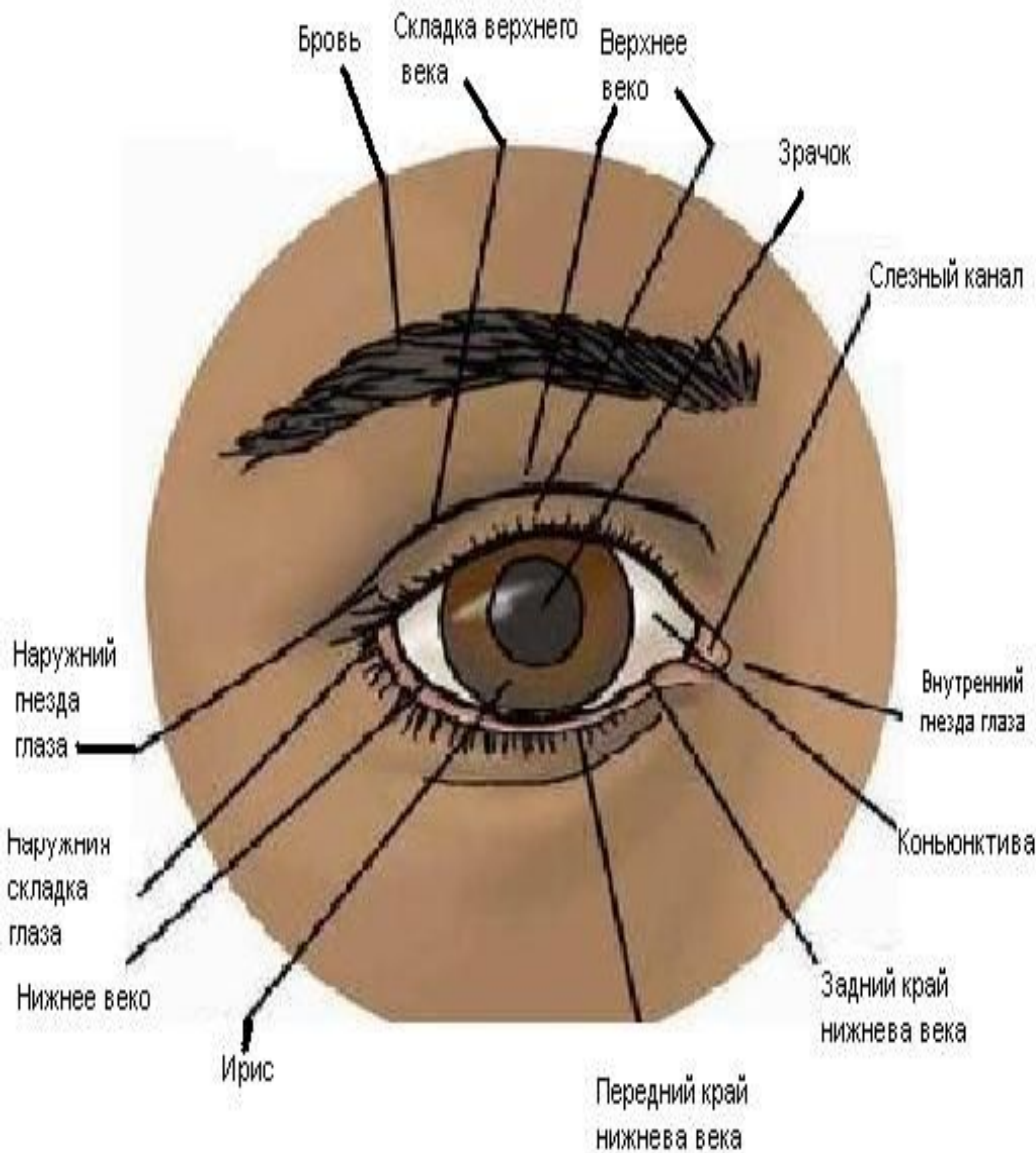

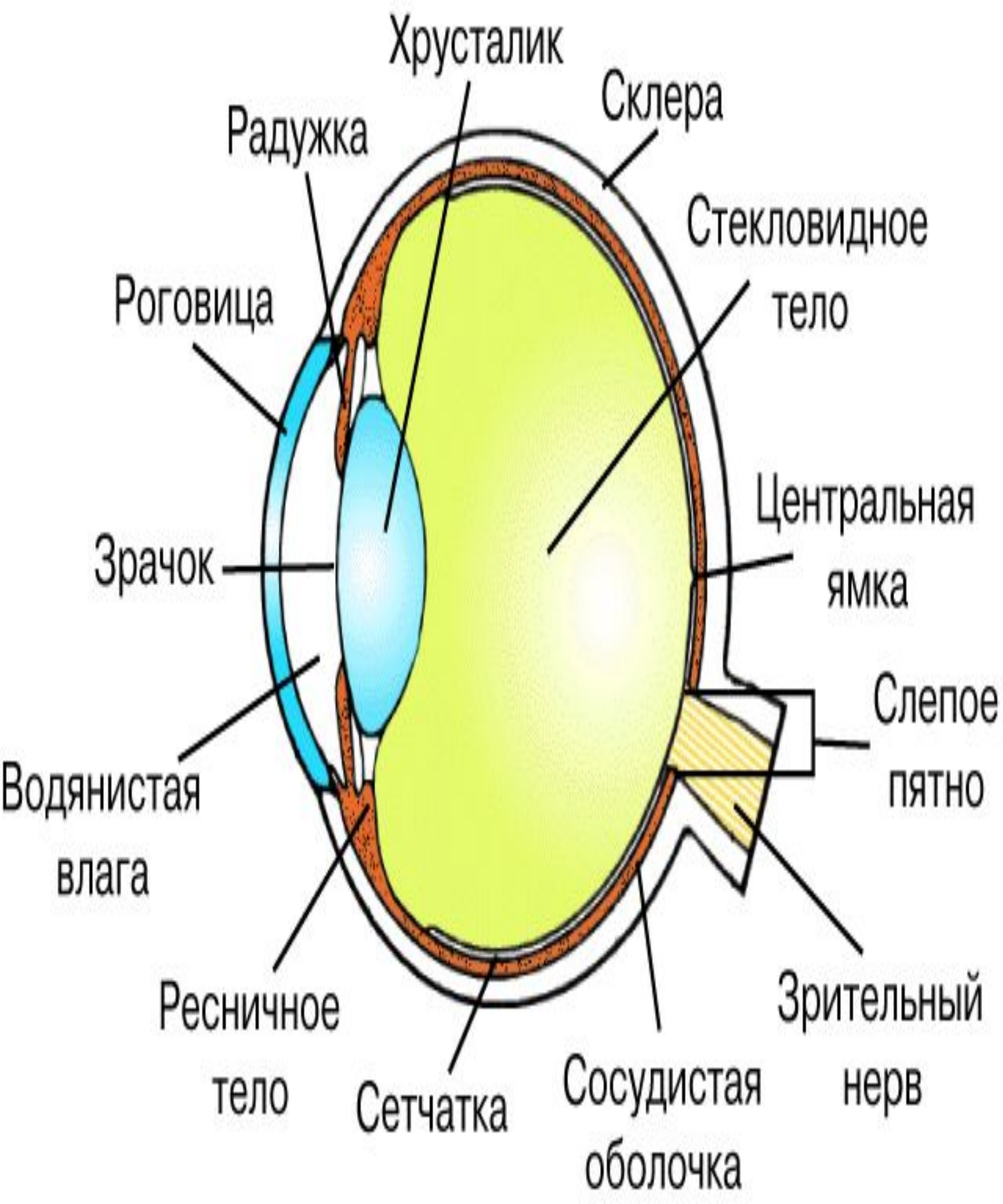

Анатомия

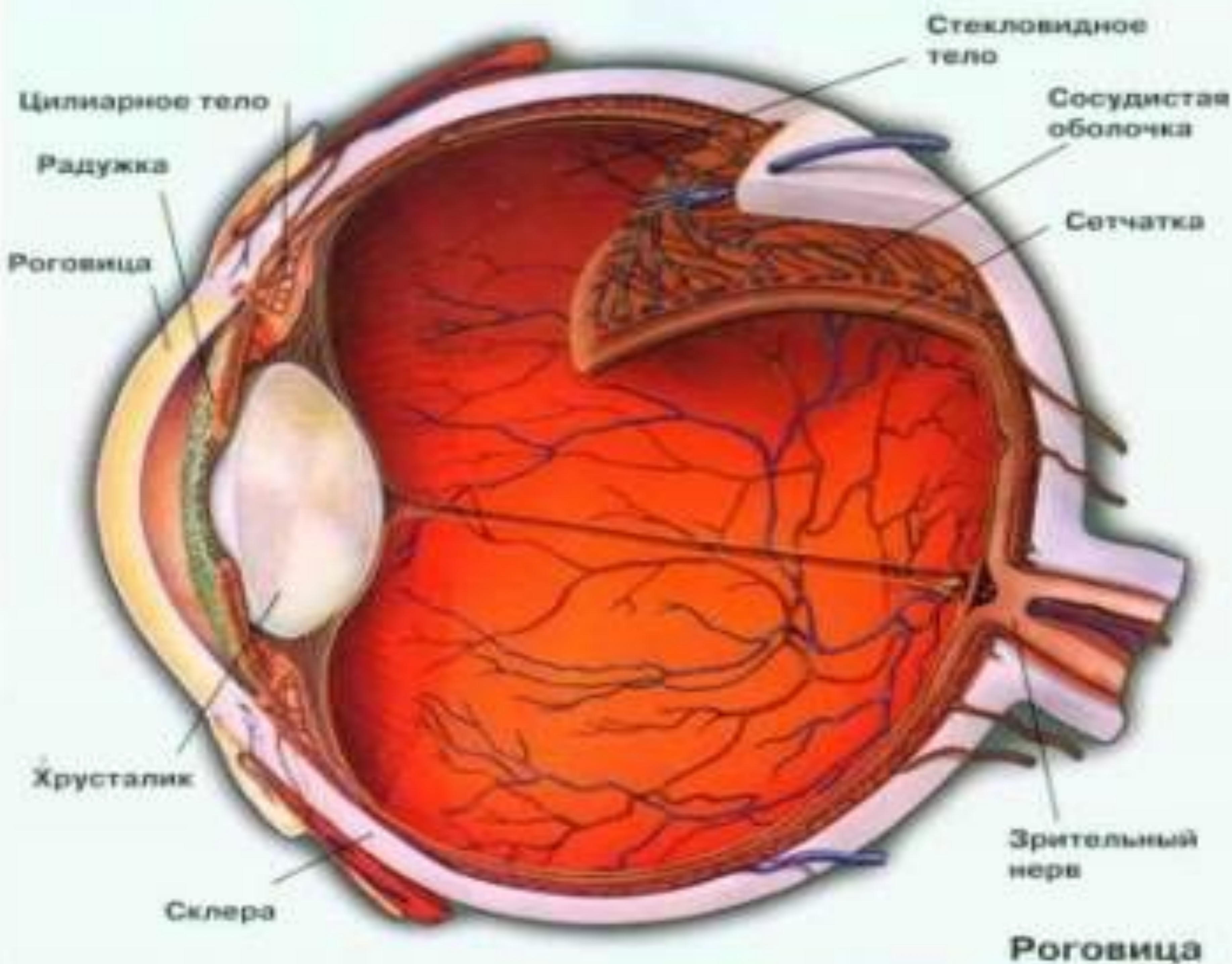

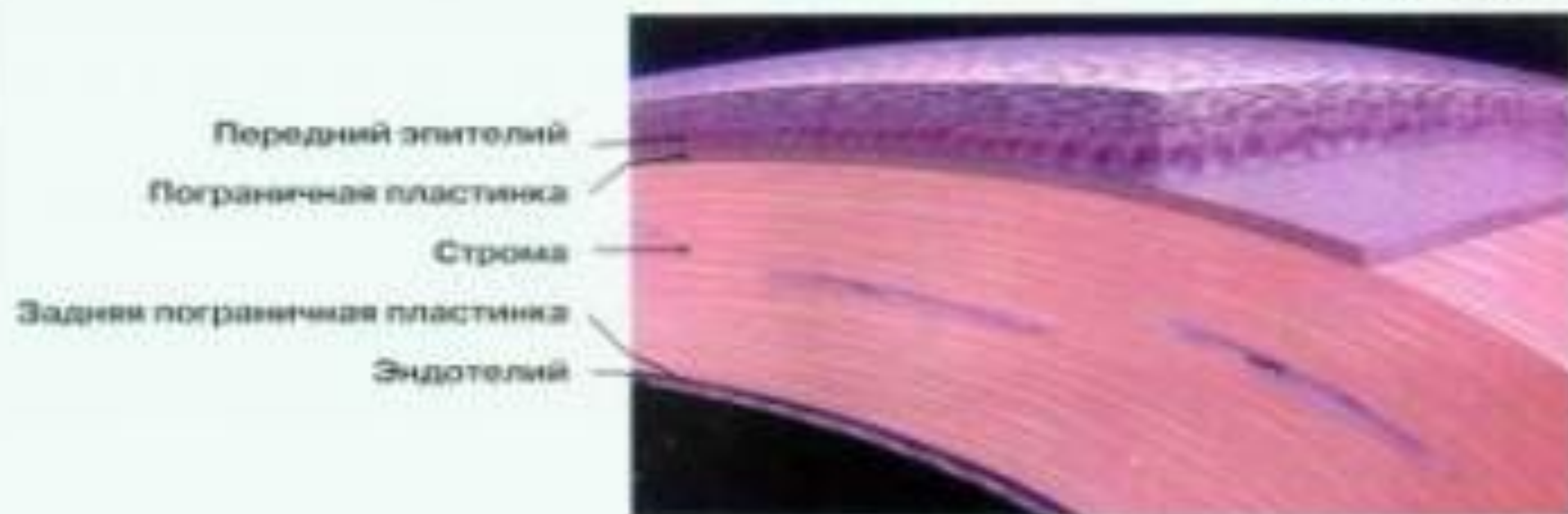

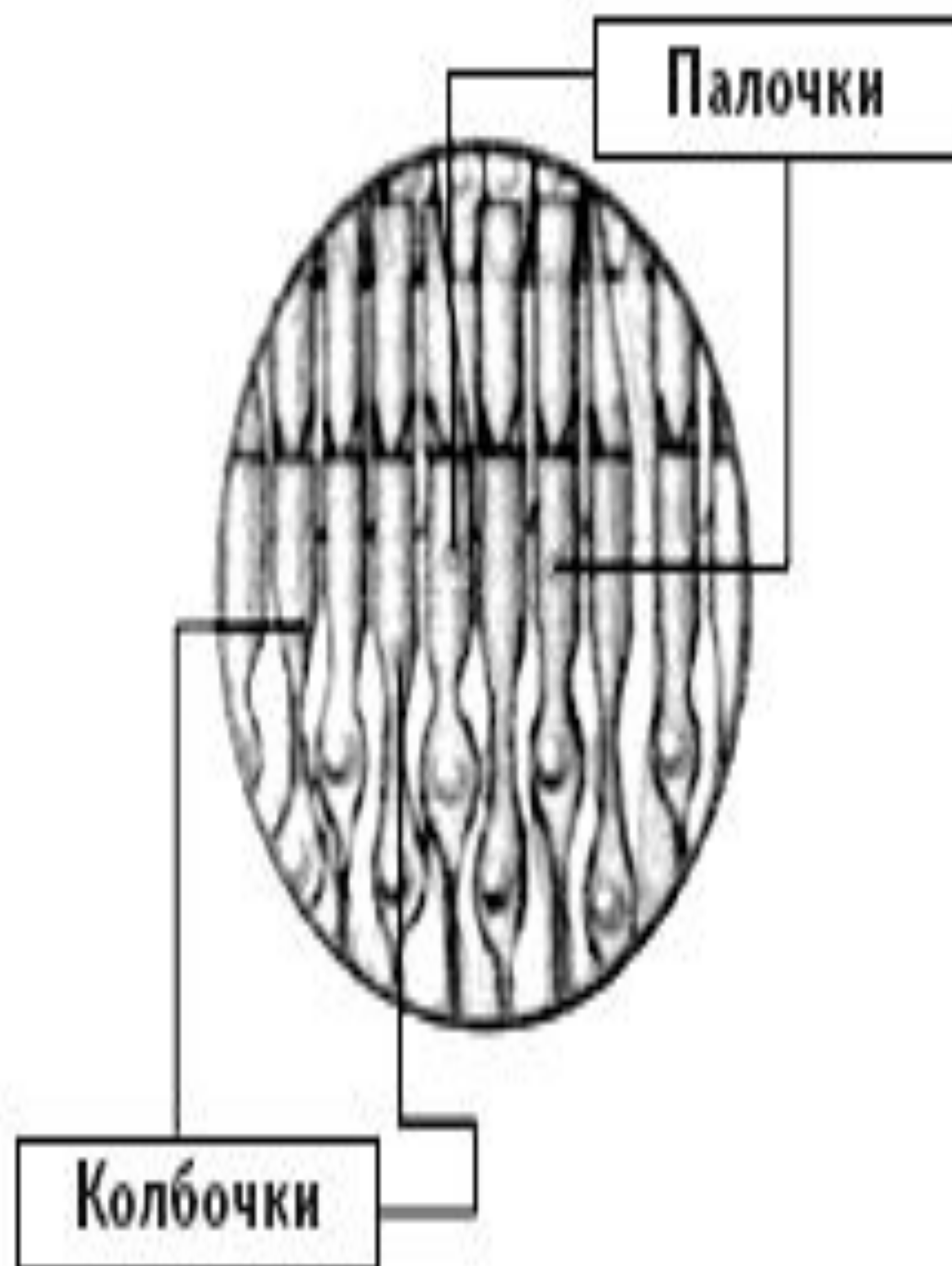

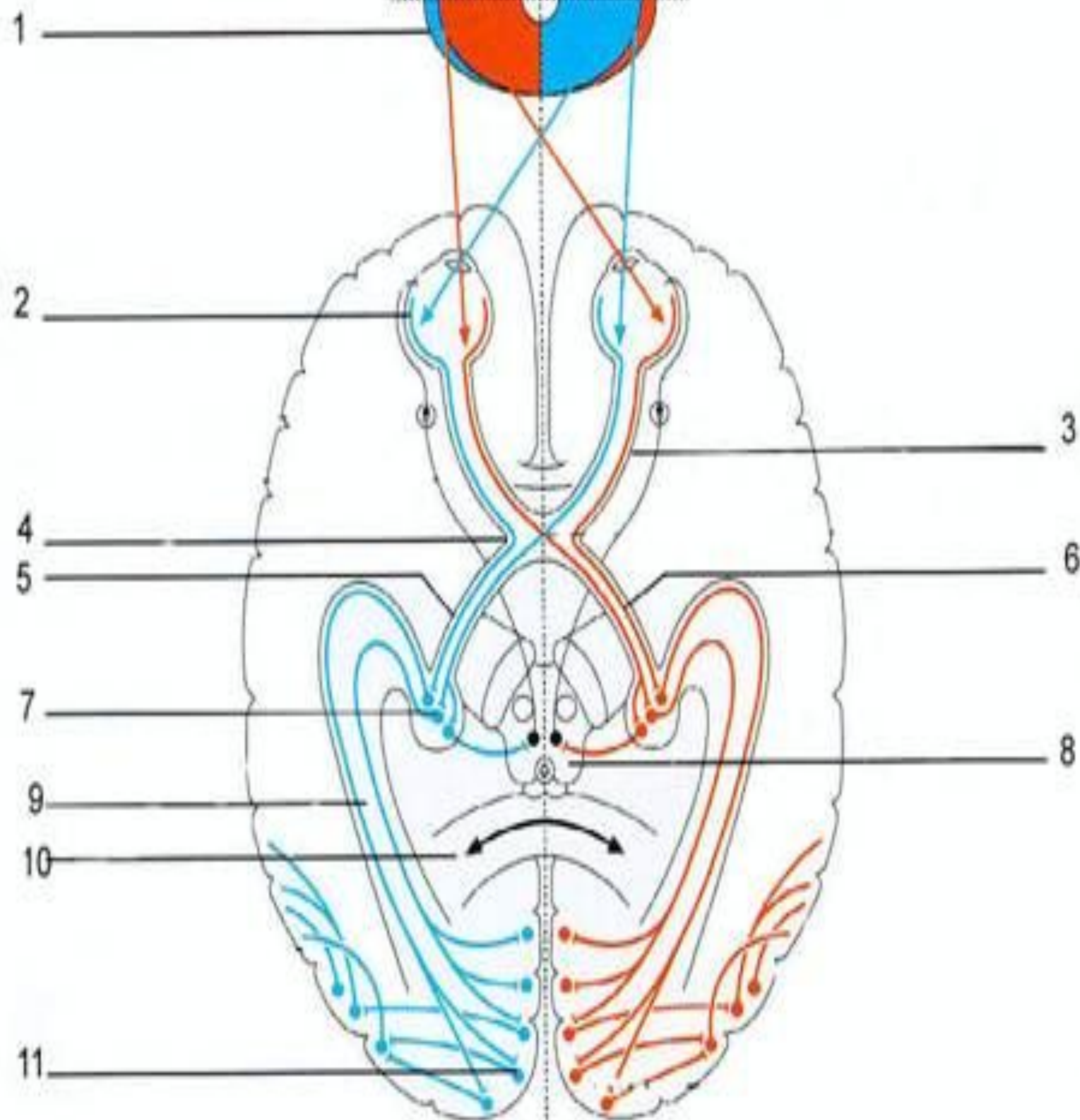

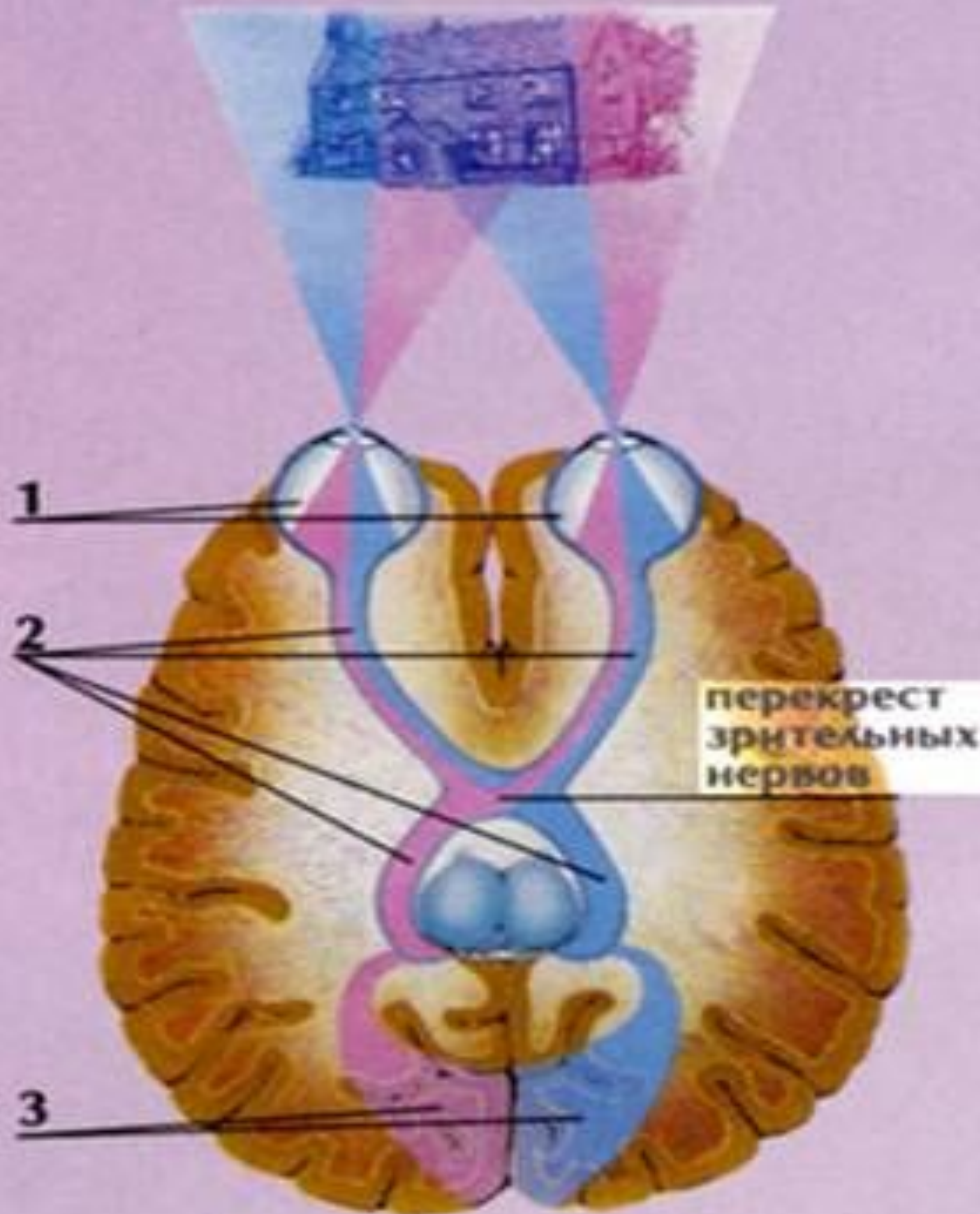

Орбита

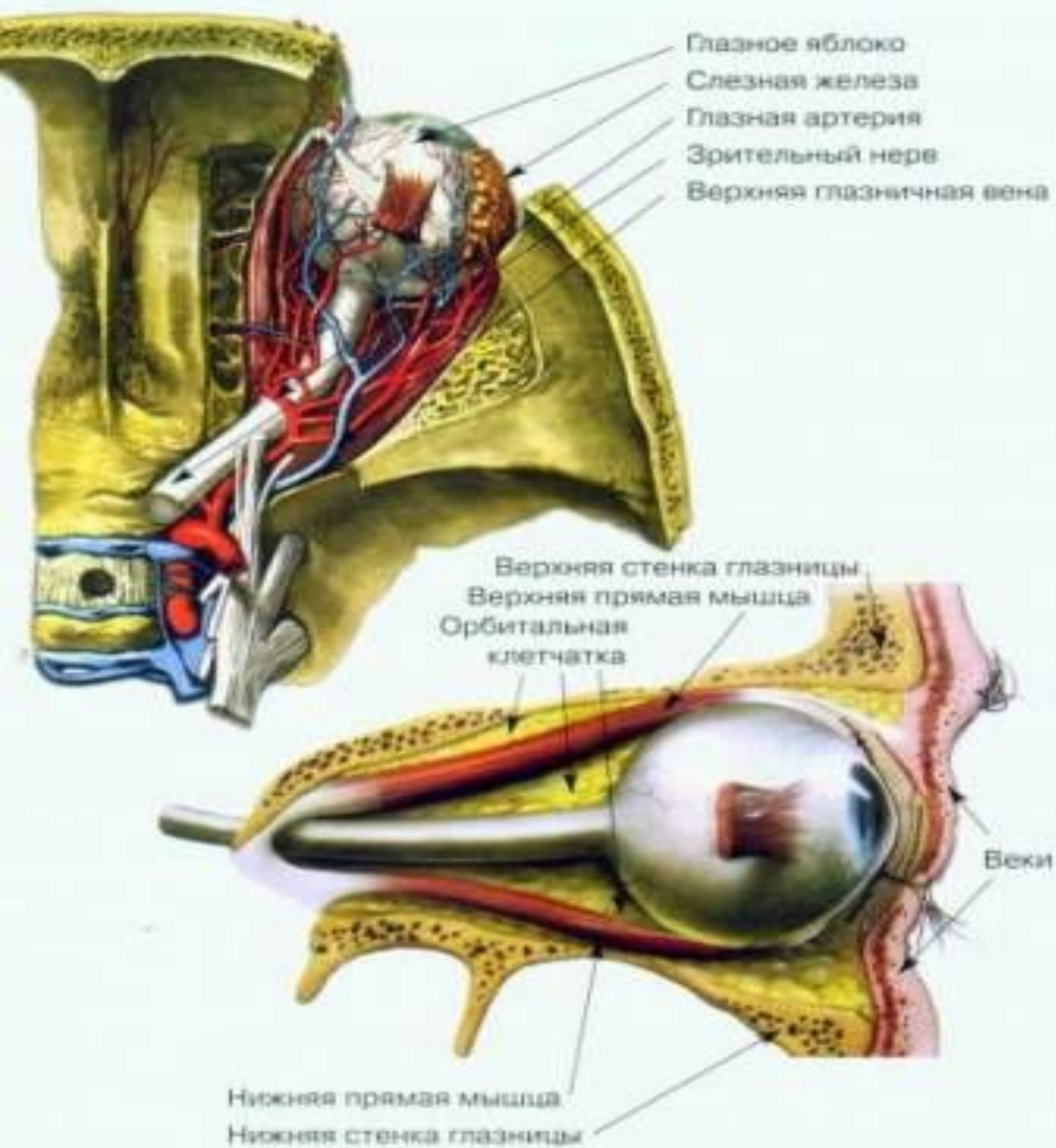

Слезные пути



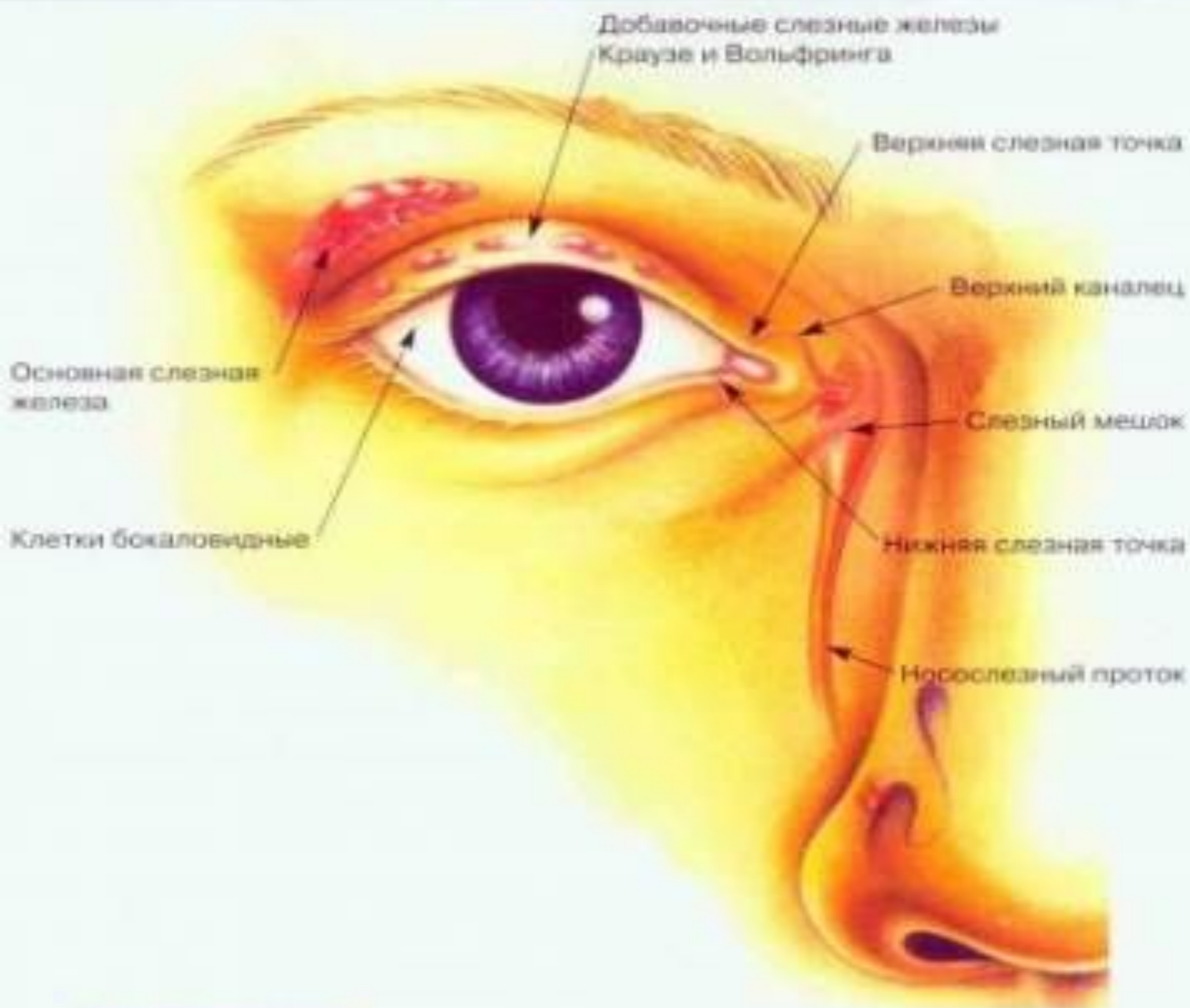

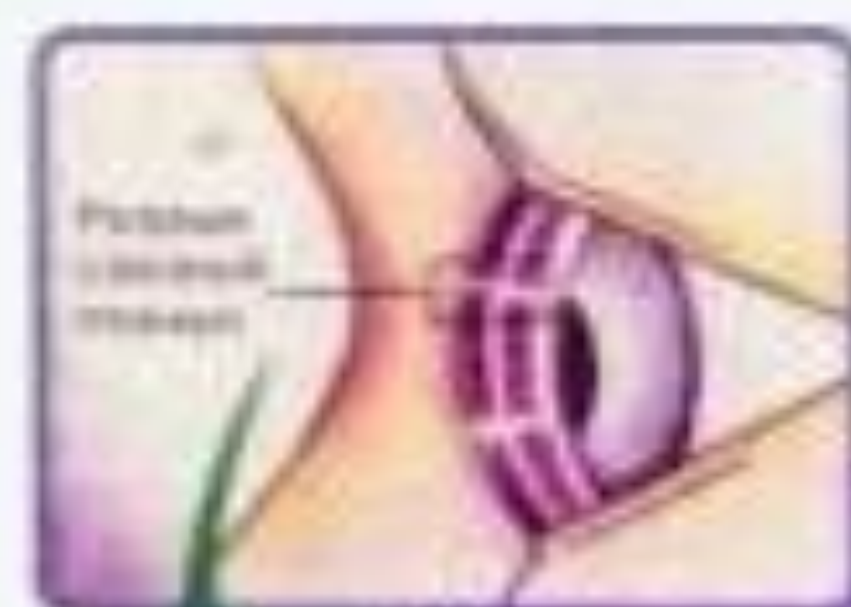

Слезная пленка





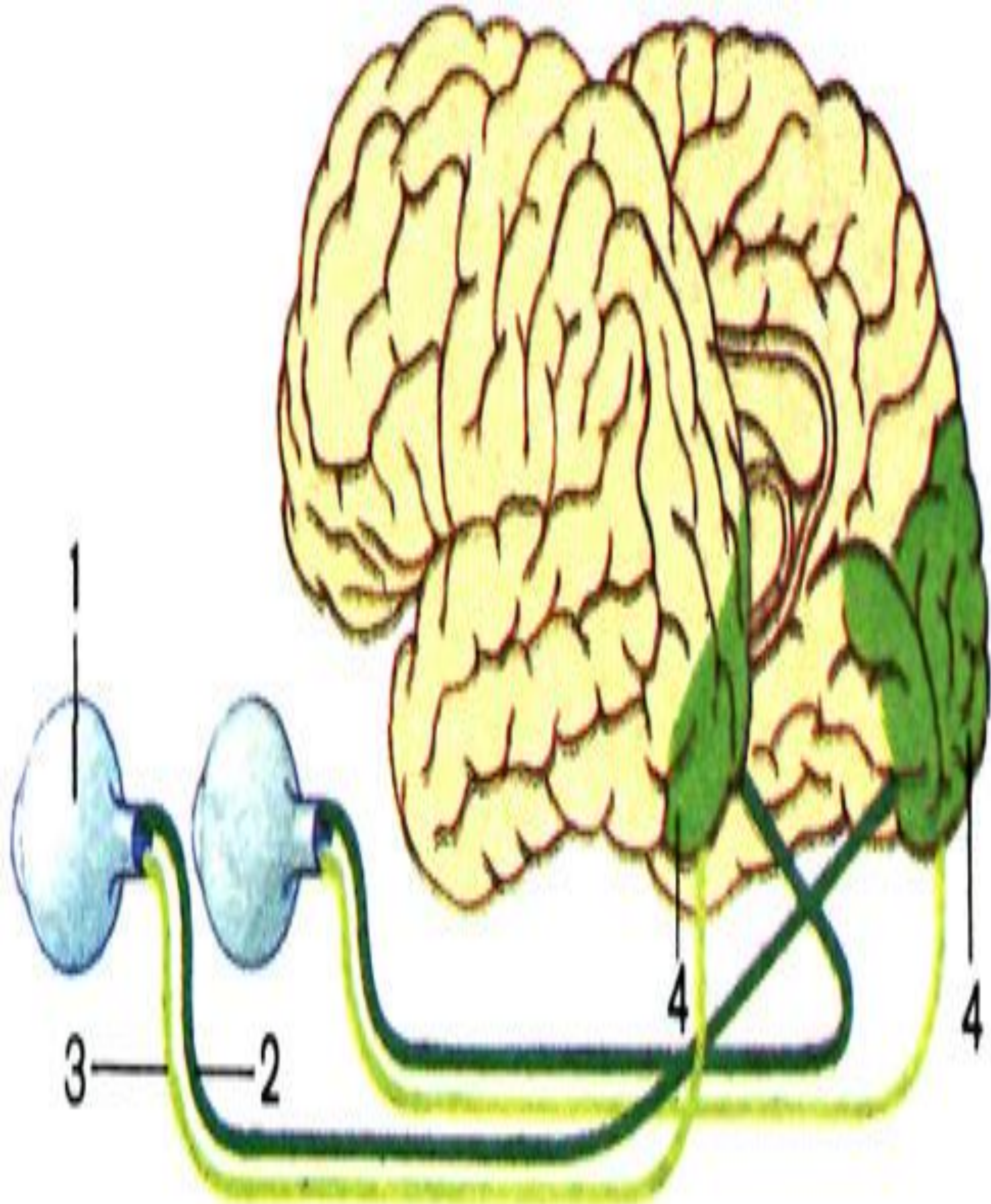

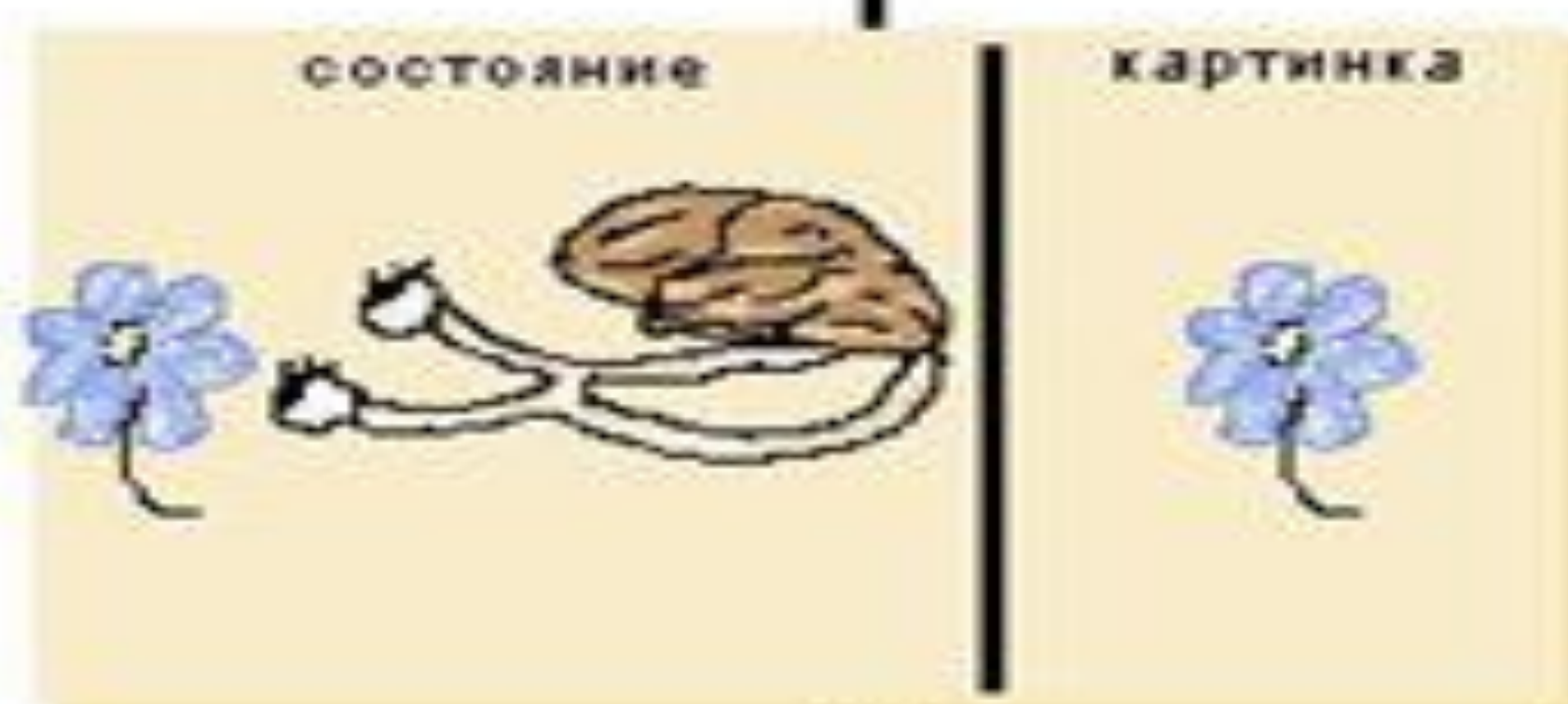

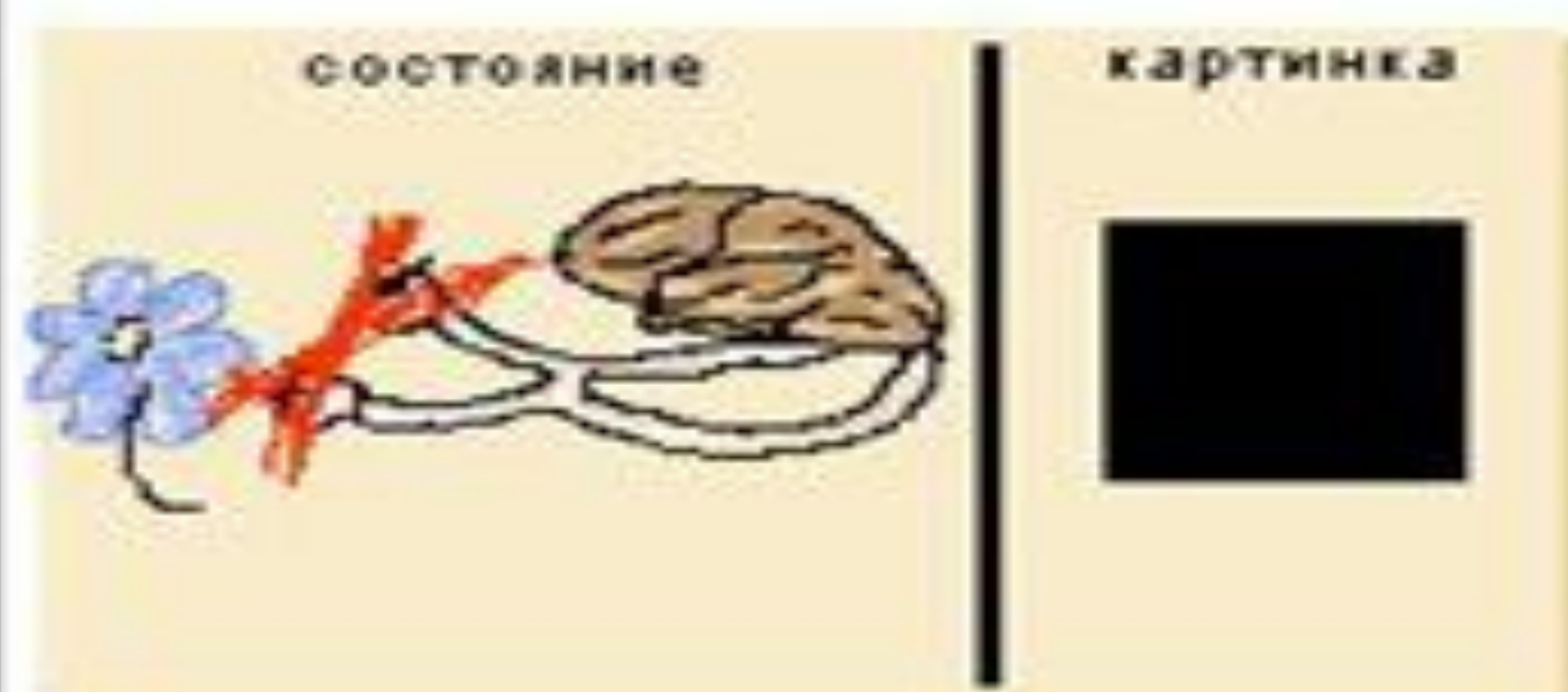

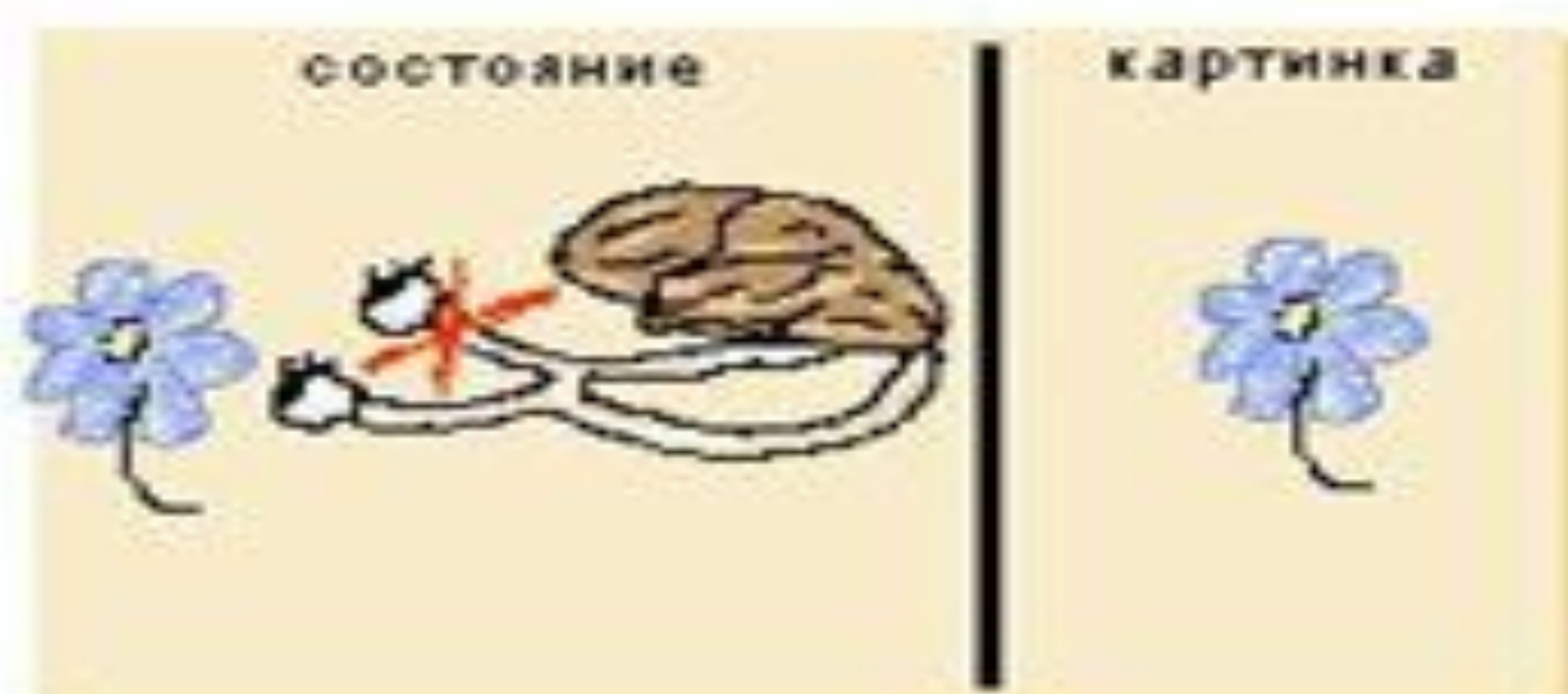

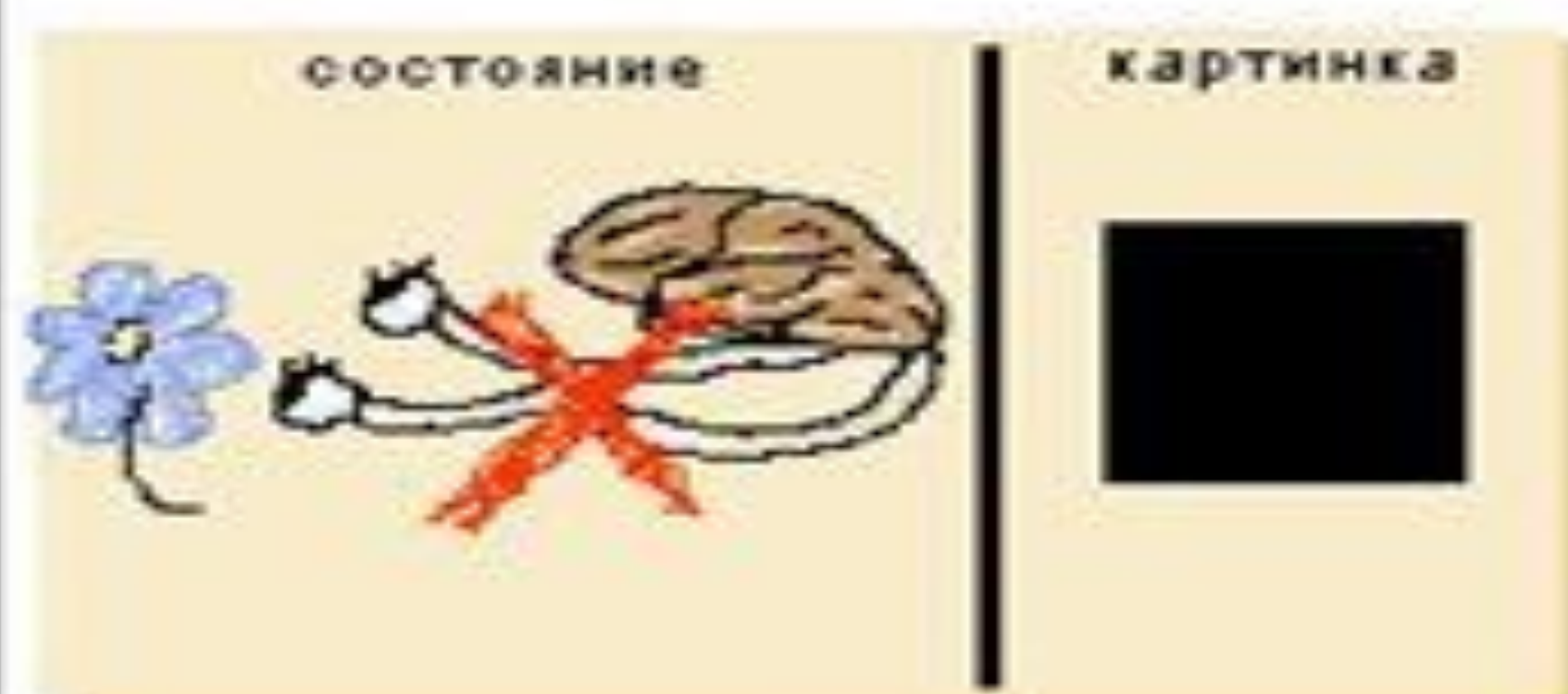

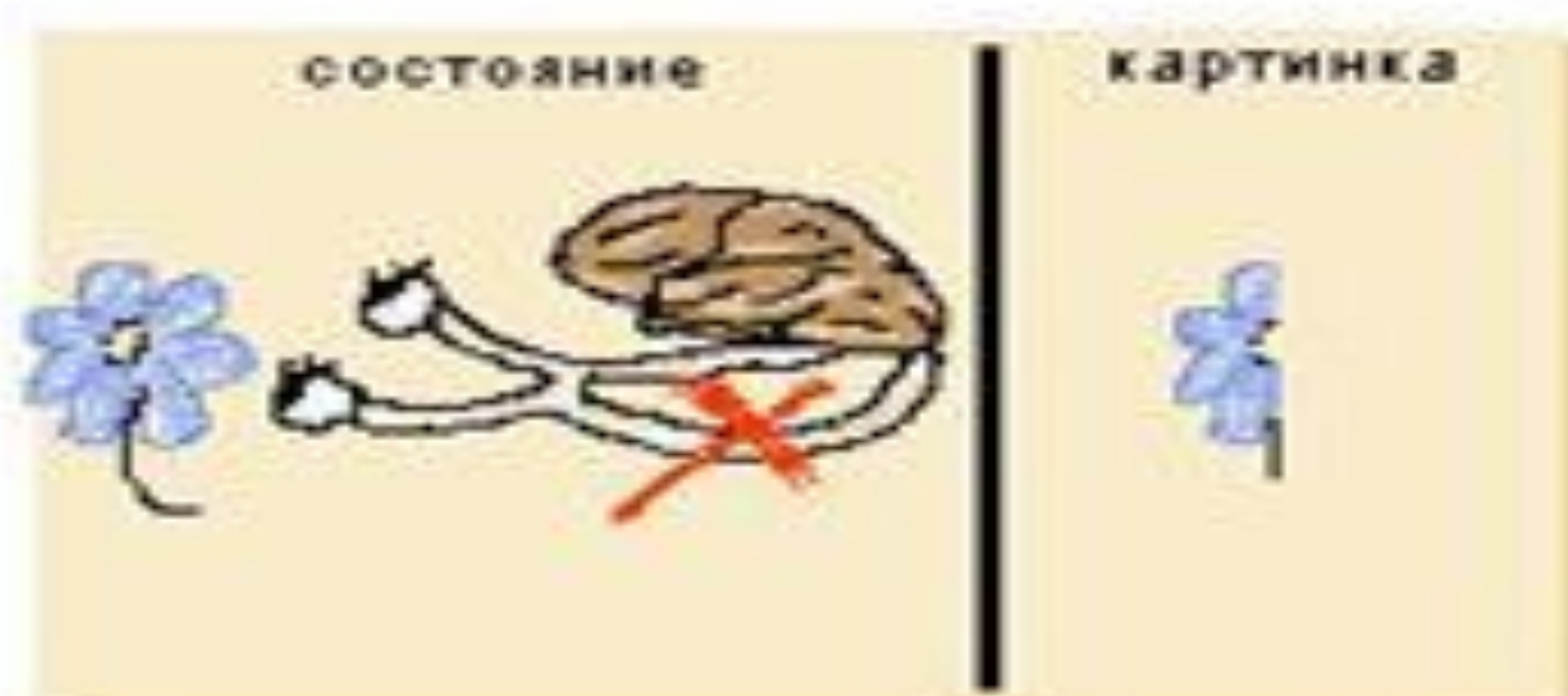

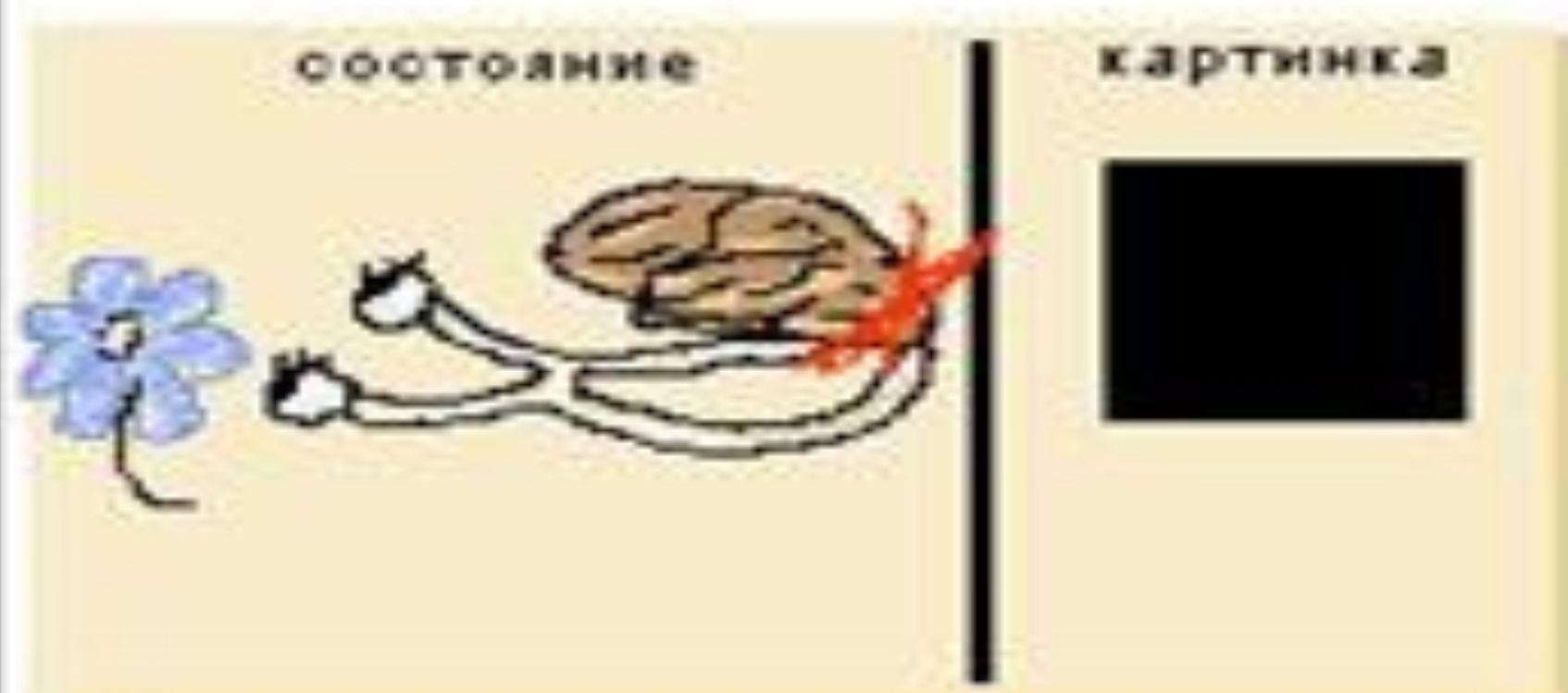

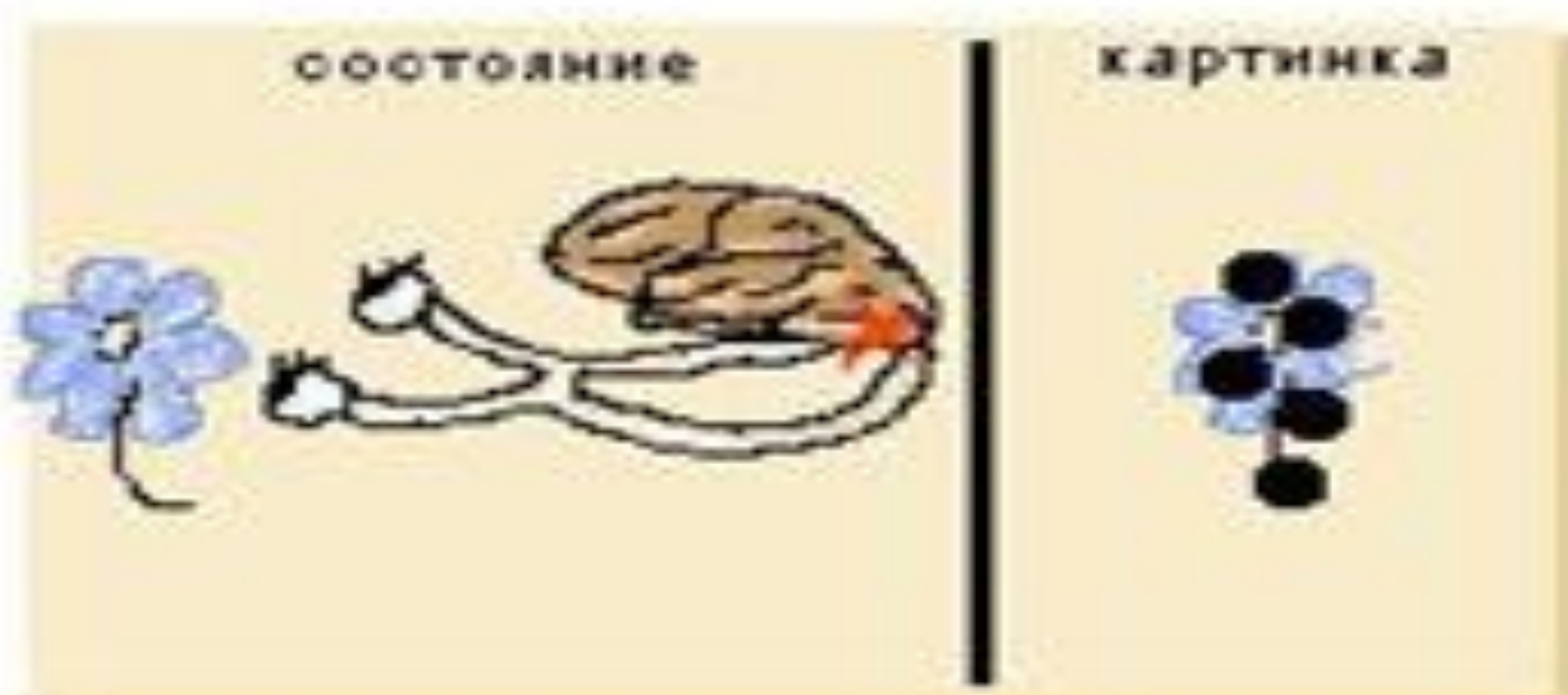

БЛИЗОРУКОСТЬ

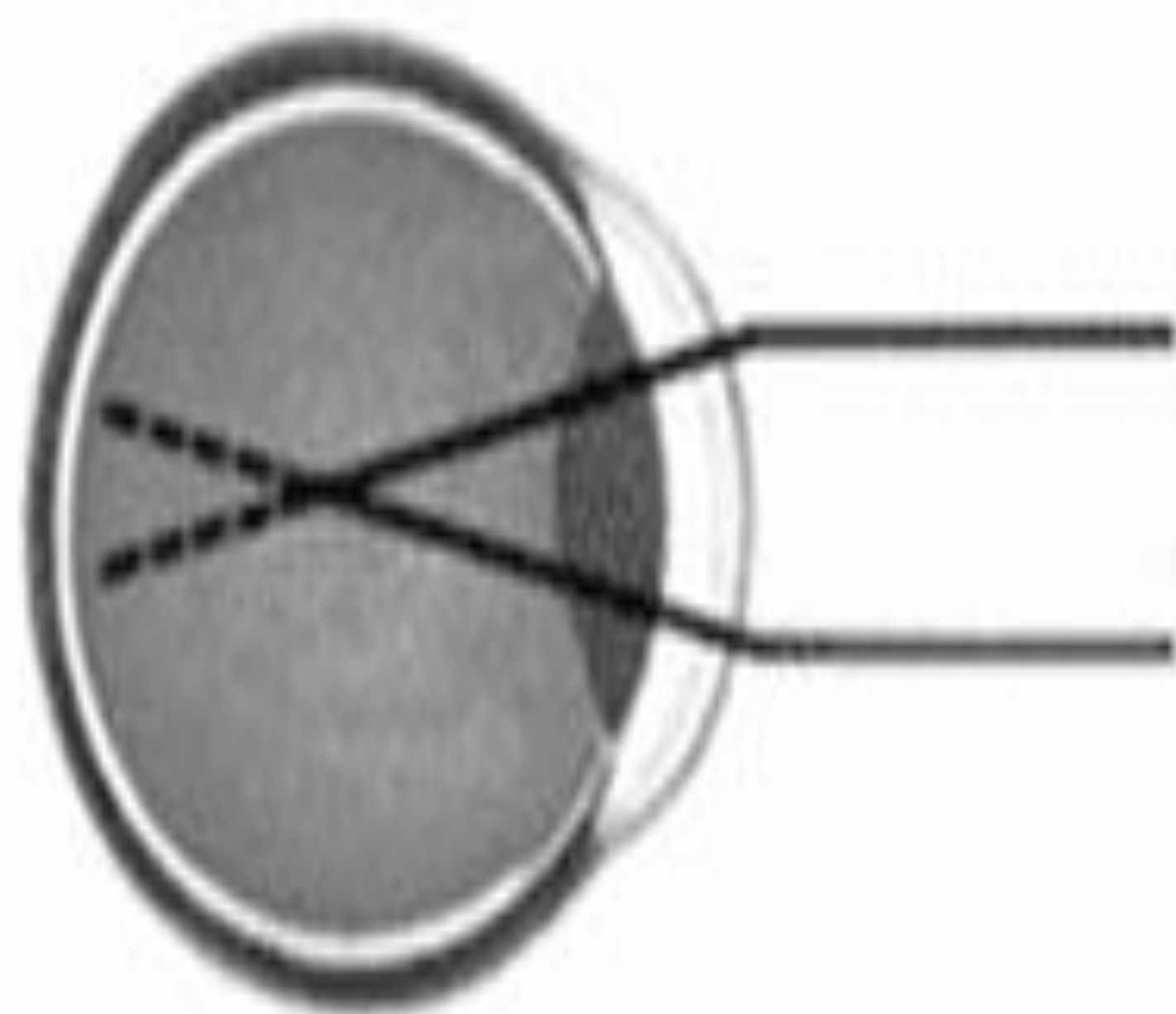

Лучи фокусируются,
не достигая сетчатки

ДАЛЬНОЗОРКОСТЬ



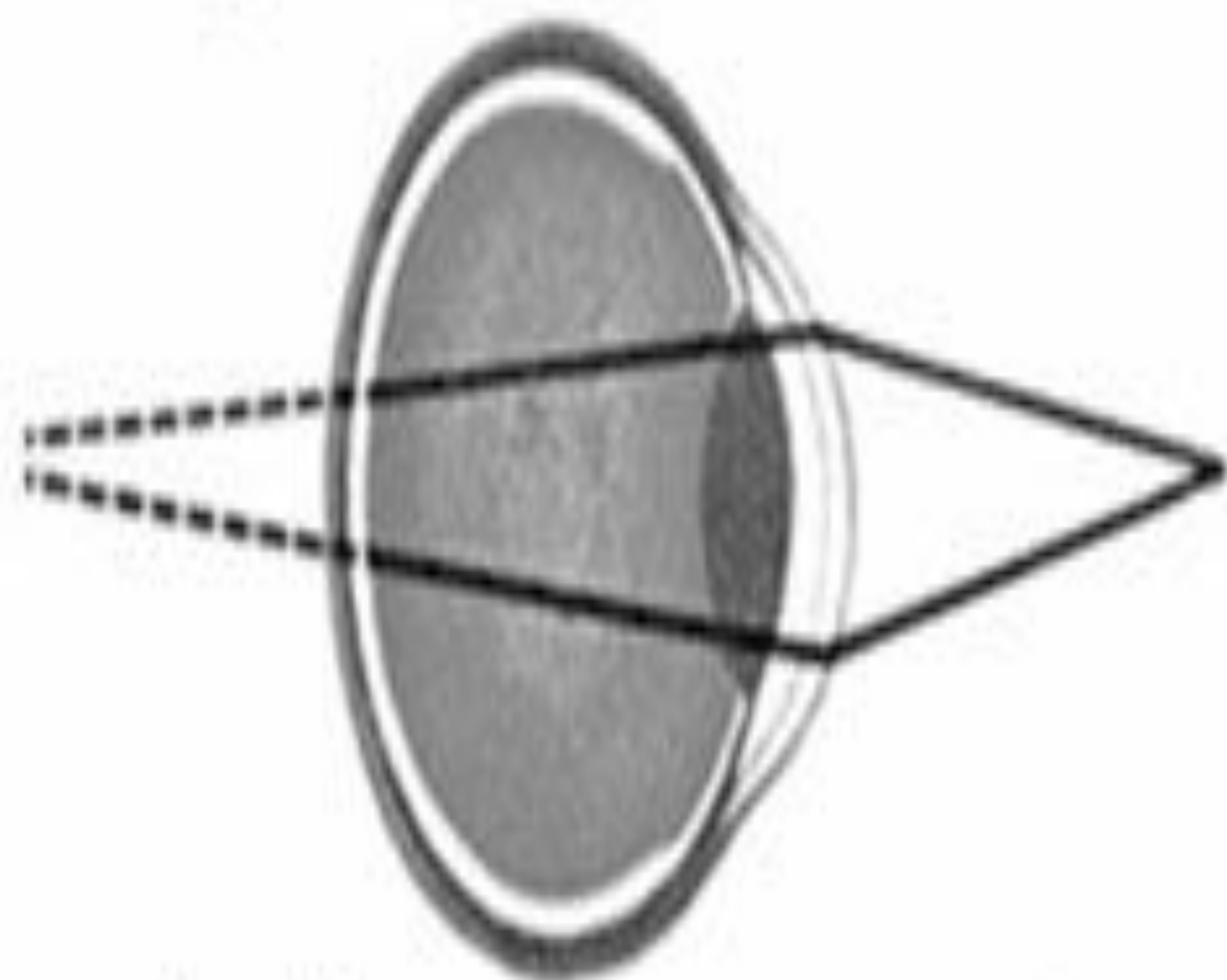

Лучи фокусируются за сетчаткой



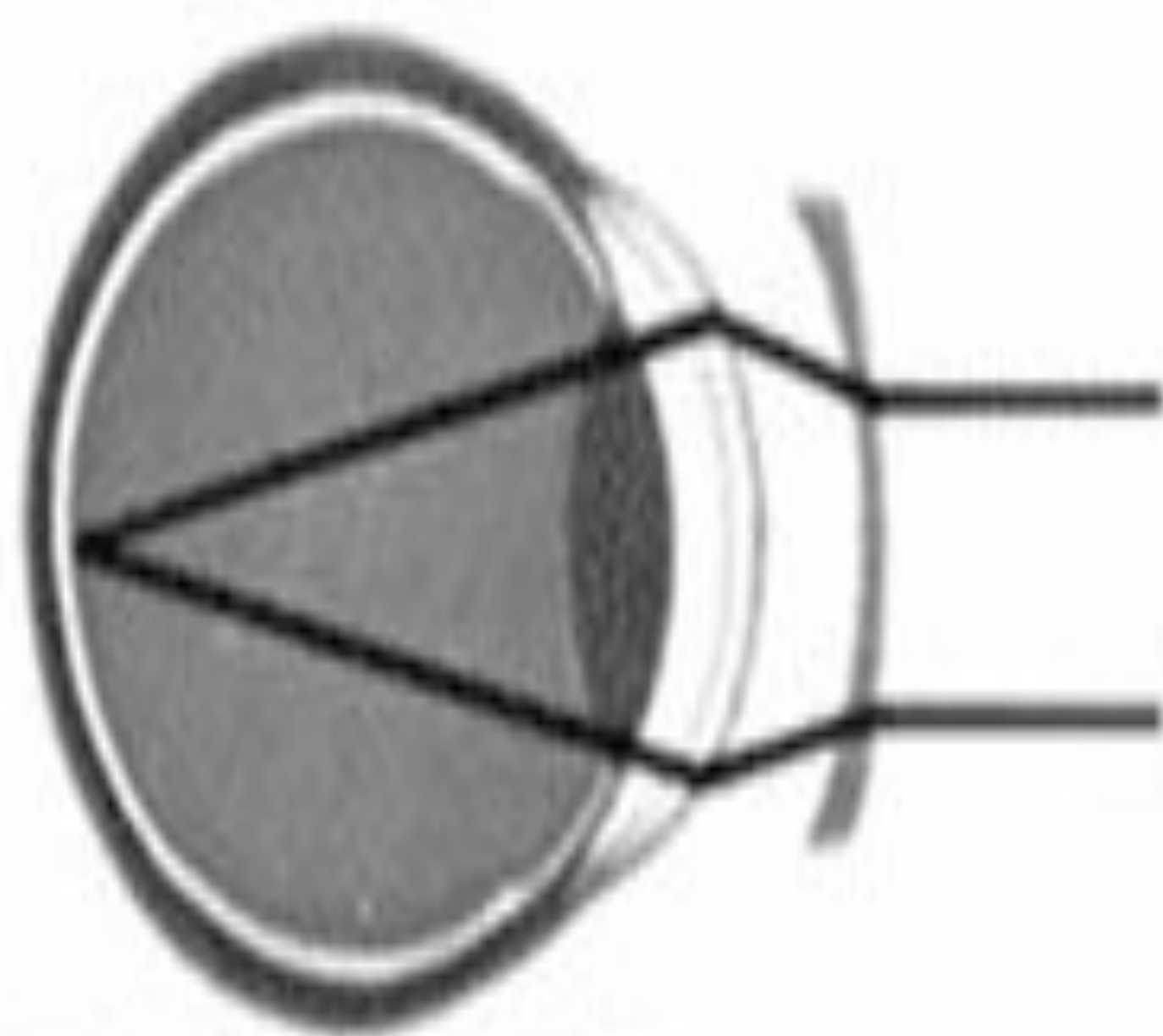

Вогнутая линза коррек-
тирует фокусировку

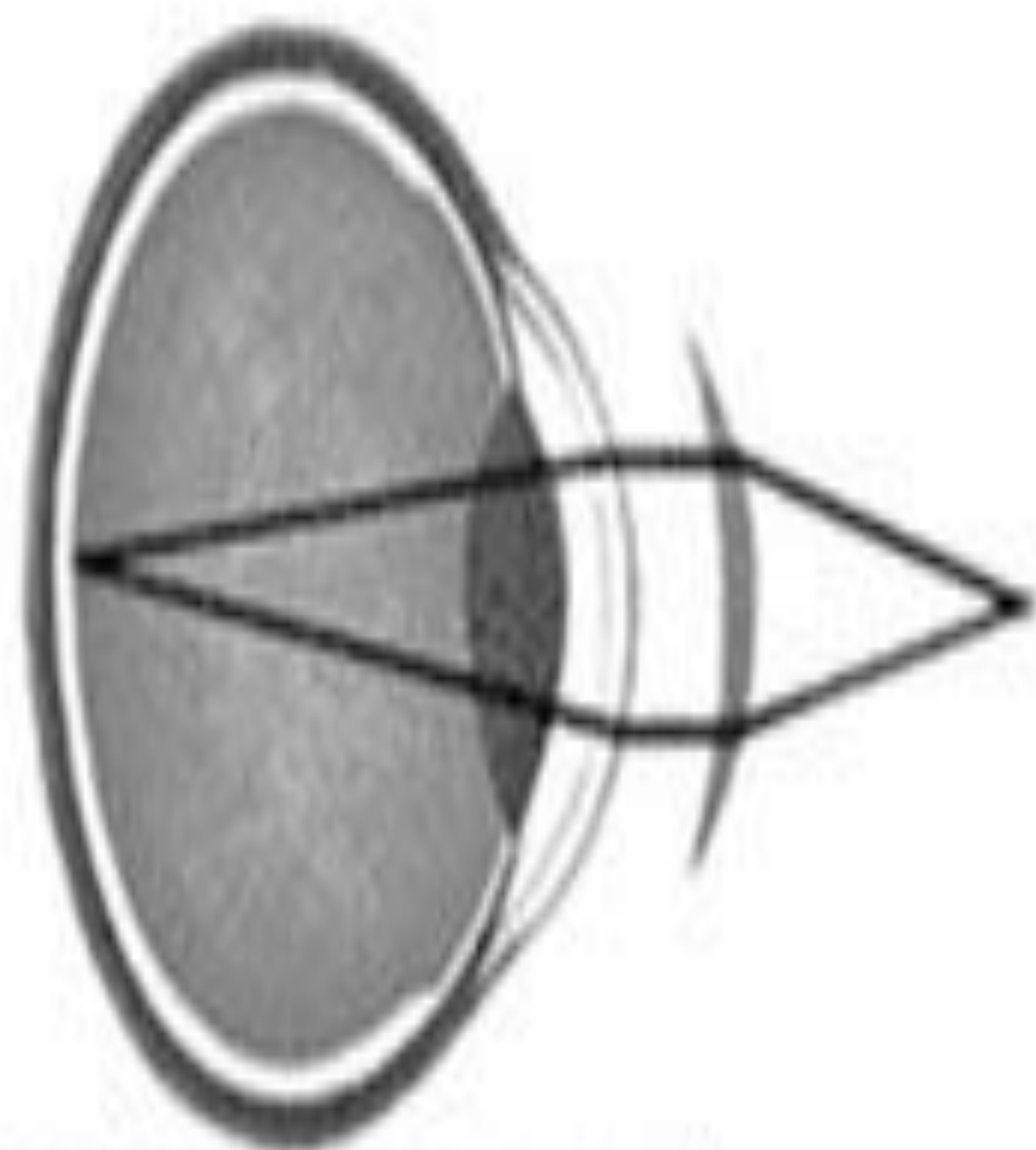

Выпуклая линза корректирует фокусировку







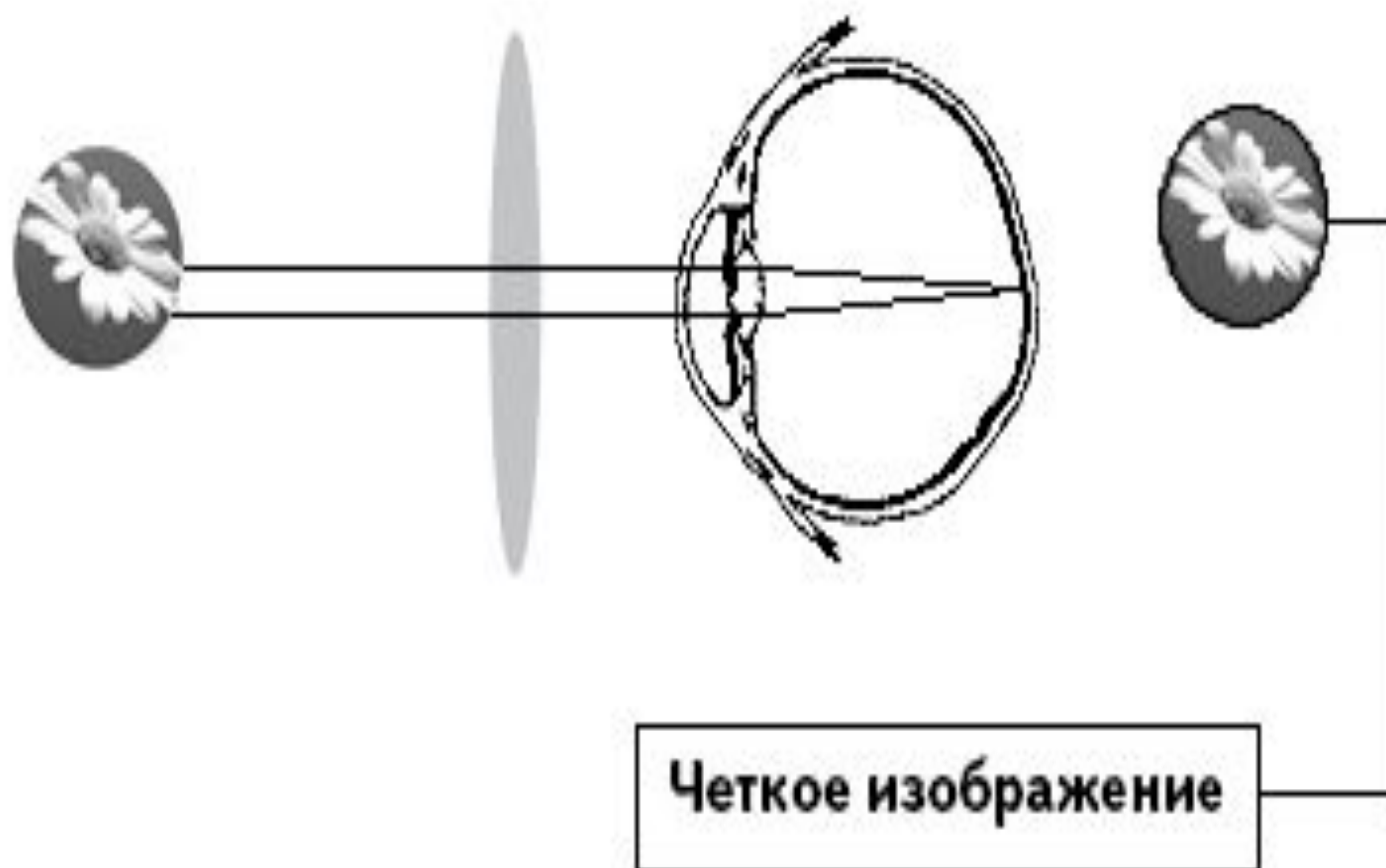

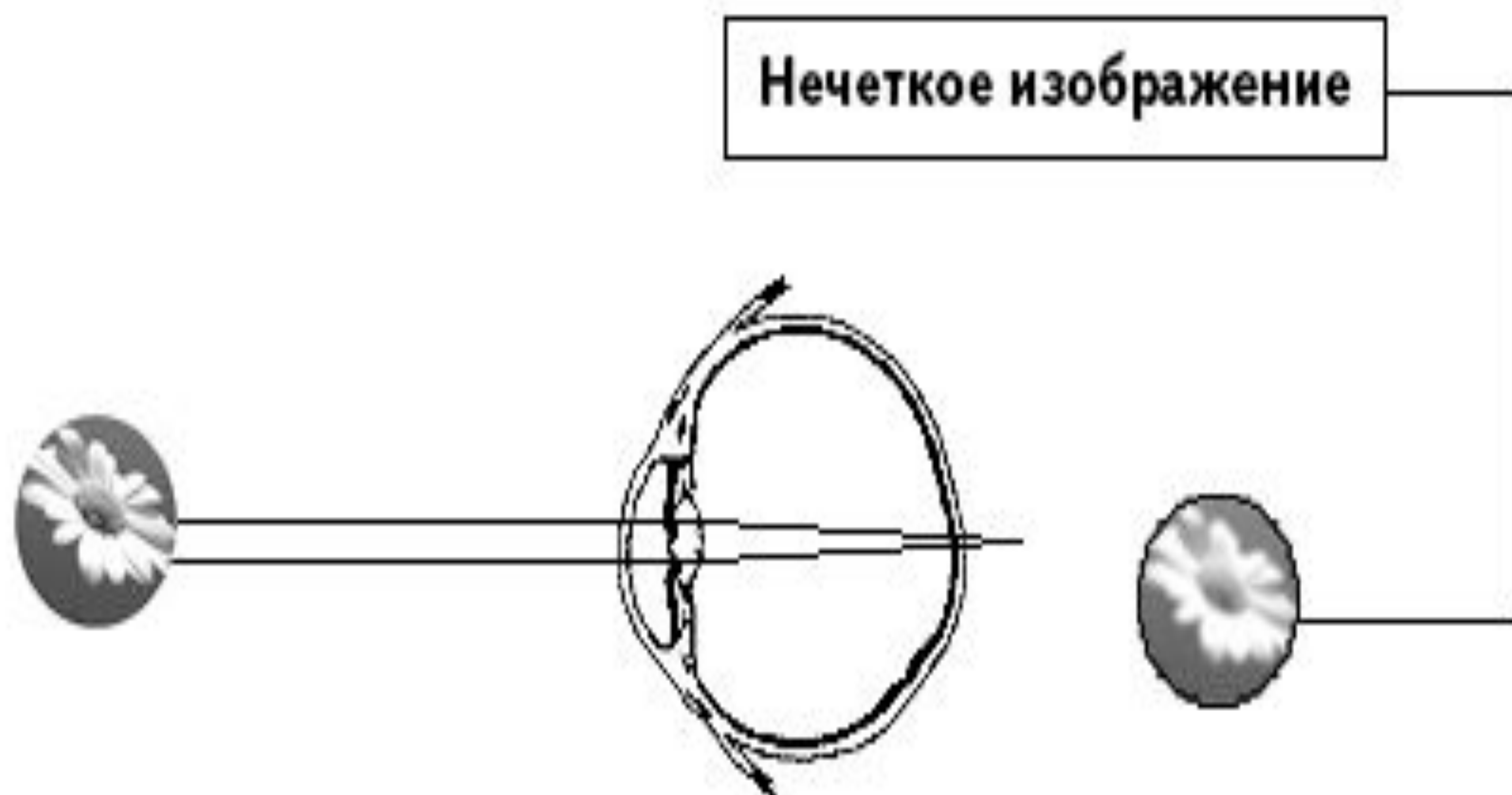

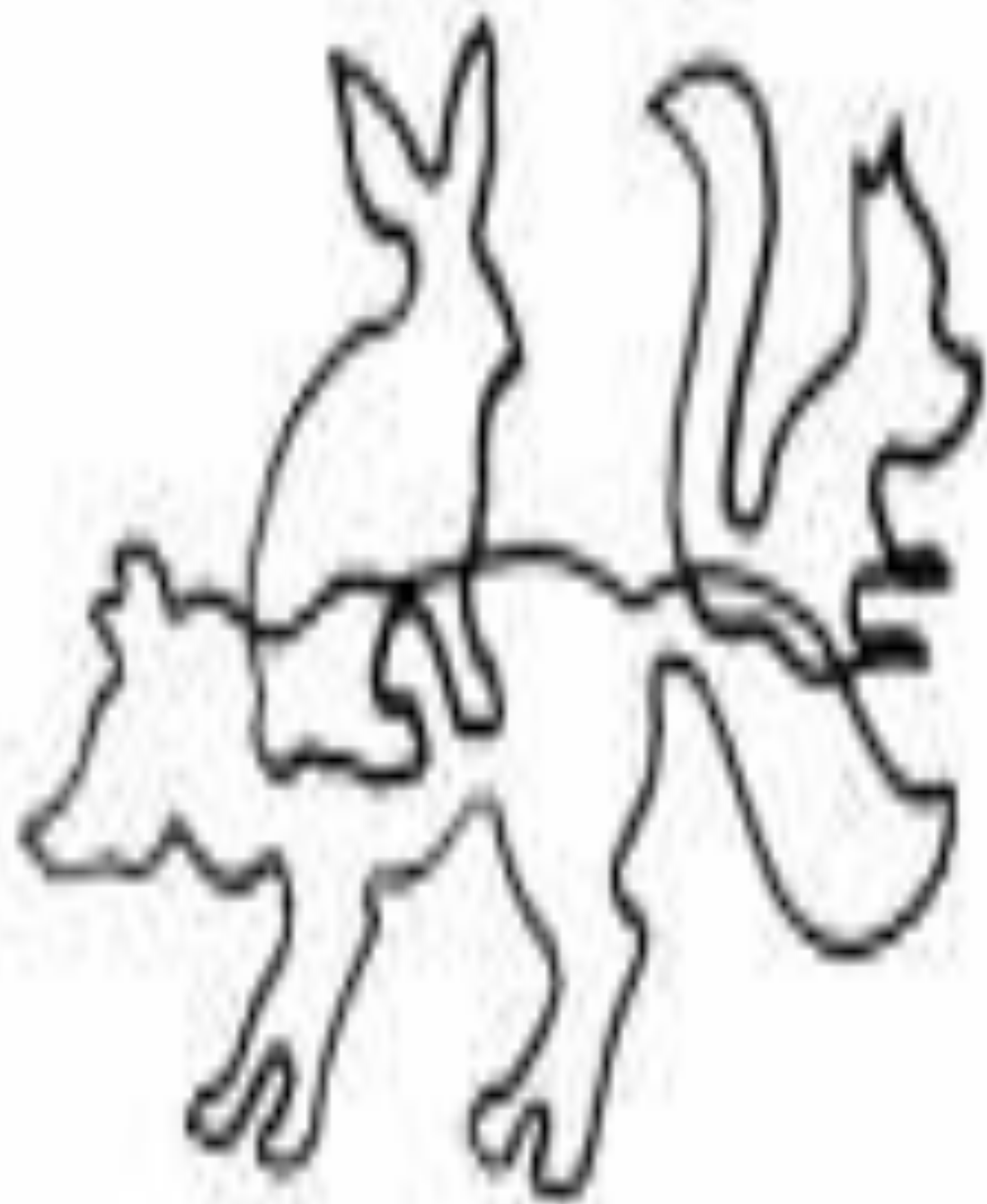

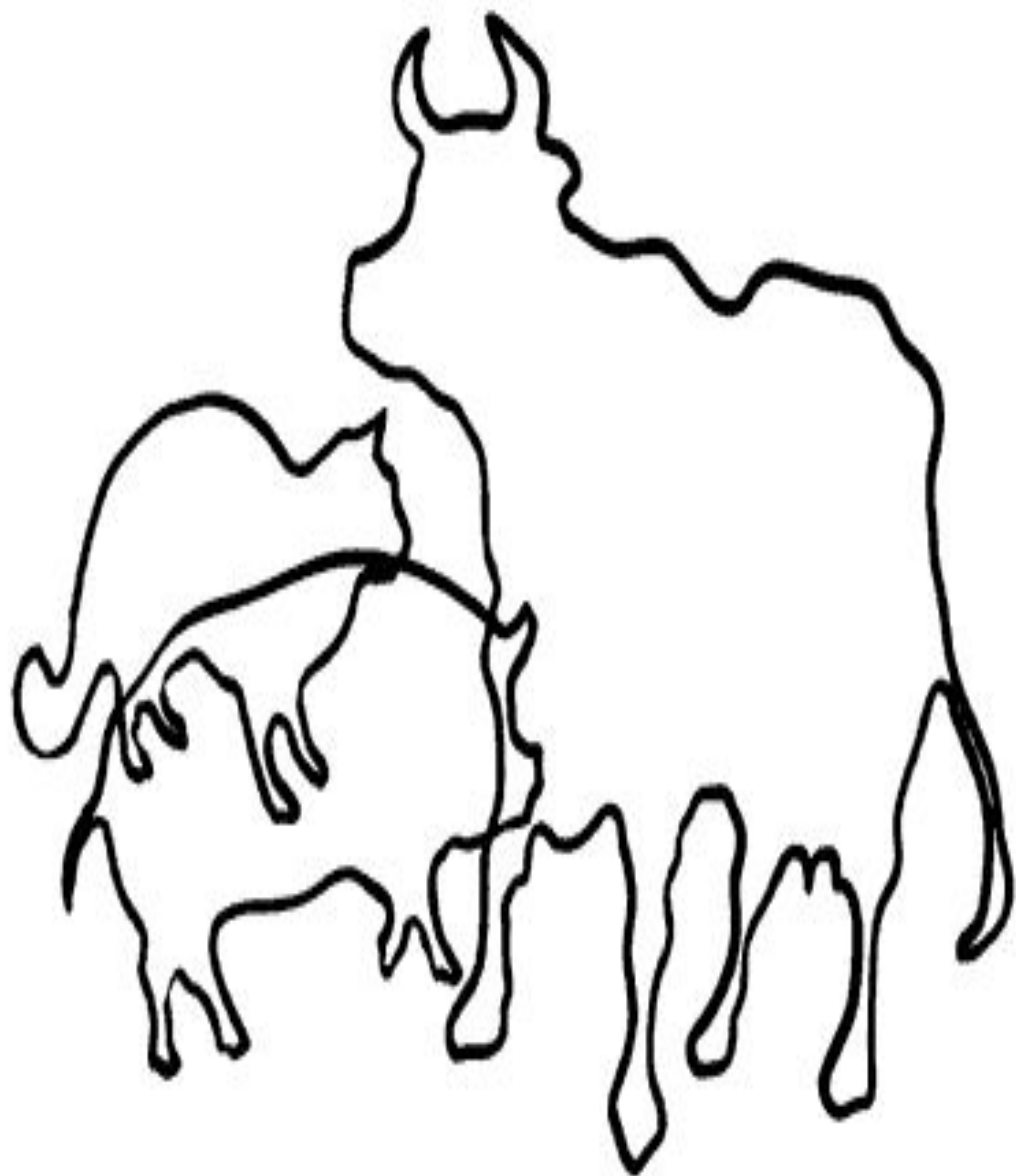

АНАЛИЗАТОРЫ ЧЕЛОВЕКА

**Слуховой
анализатор,
гигиена слуха**

Рис. 8. Схема слухового анализатора человека: 1 — слуховые рецепторы кортиева органа; 2 — слуховые нервы; 3 —

мозговые концы слухового анализатора в височной области коры больших полушарий.





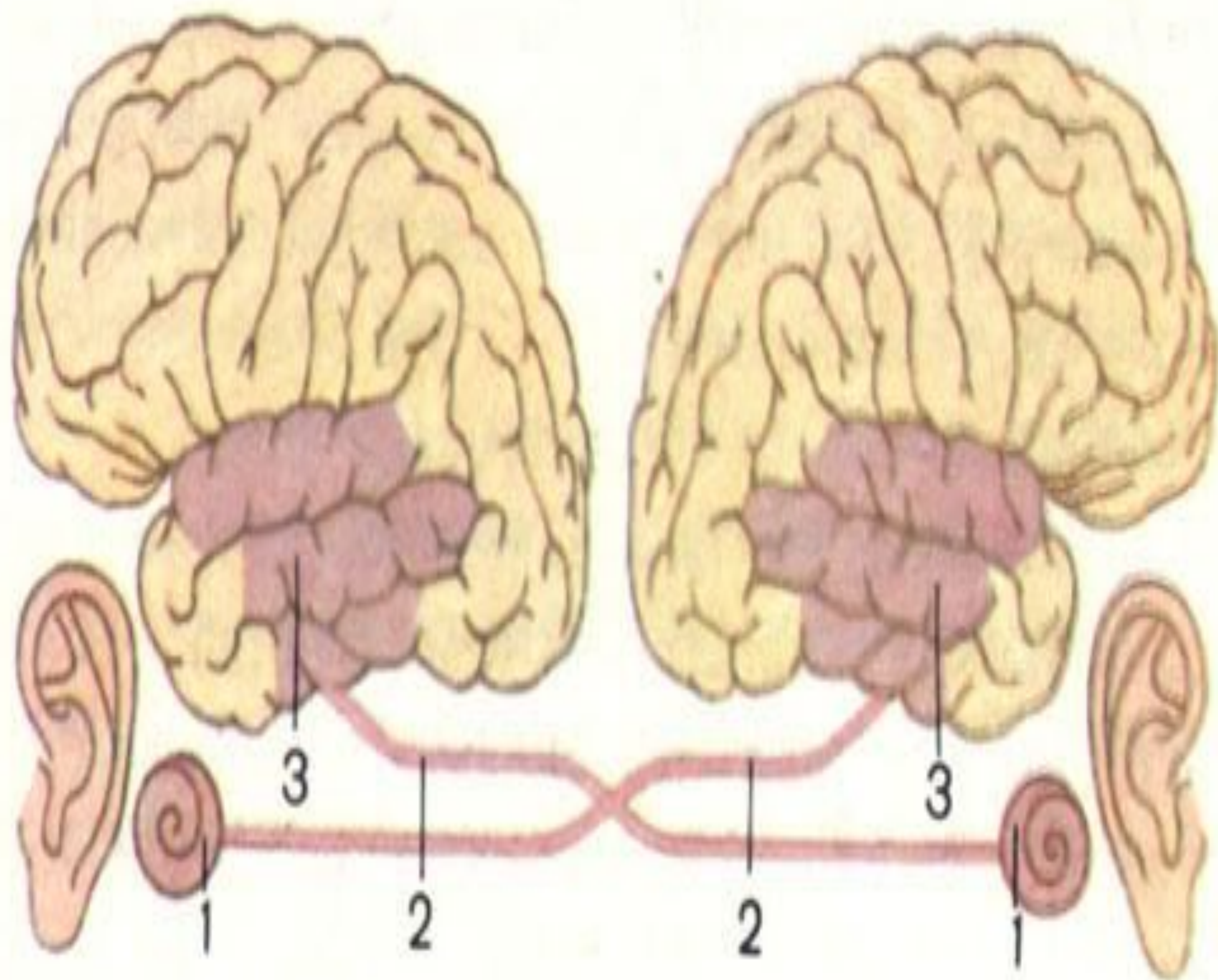

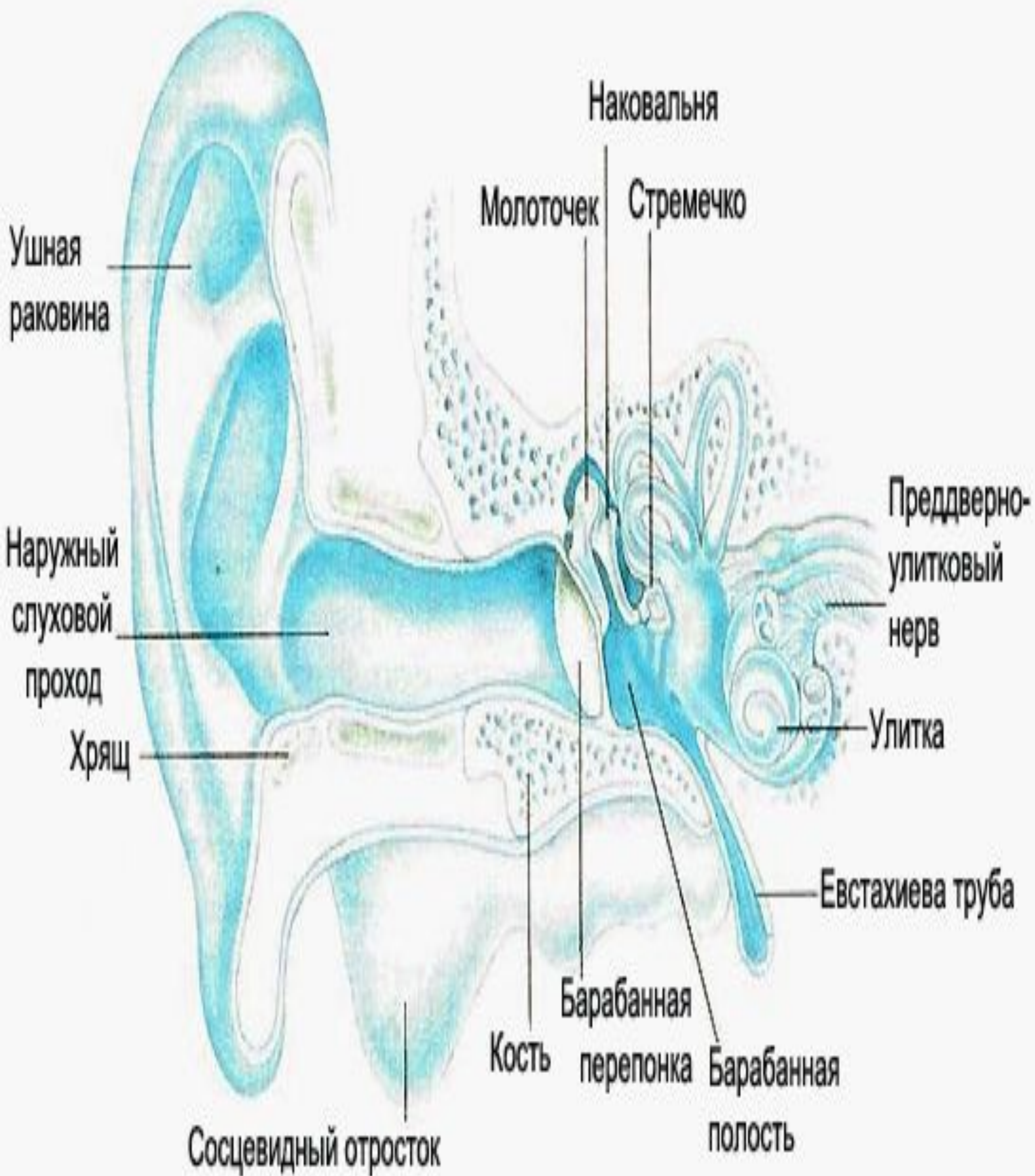

Наружное ухо

Среднее ухо

Внутреннее ухо

Слуховые
косточки

Волокна
слухового
нерва

Барабанная
перепонка

Слуховой
проход

Ушную раковину следует
очищать с внешней
стороны, но не нужно
стараться проникнуть в
слуховой проход

Здесь
образуются
пробки

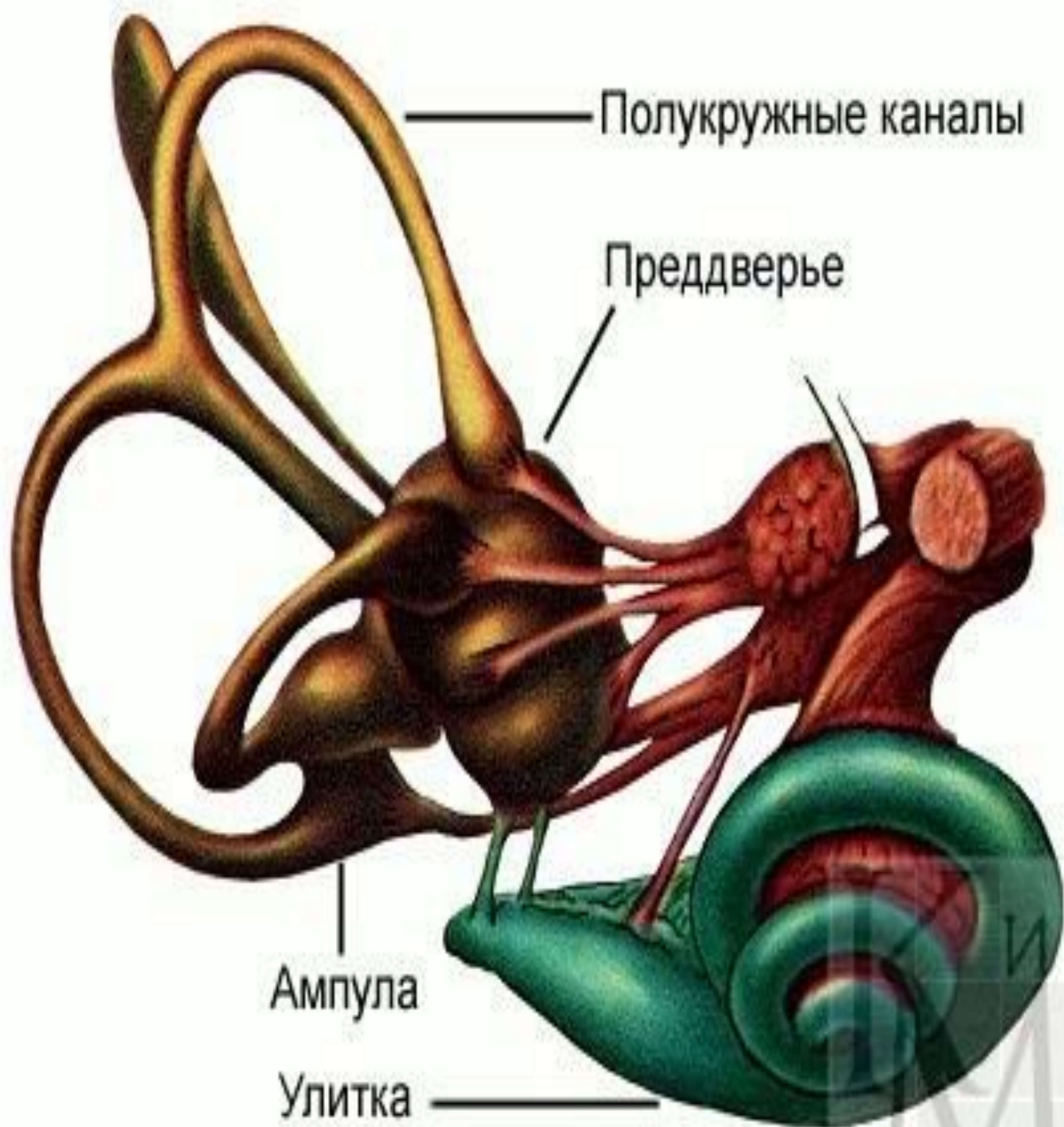

АНАЛИЗАТОРЫ ЧЕЛОВЕКА

**Обонятельный
анализатор**

Обонятельный
нерв



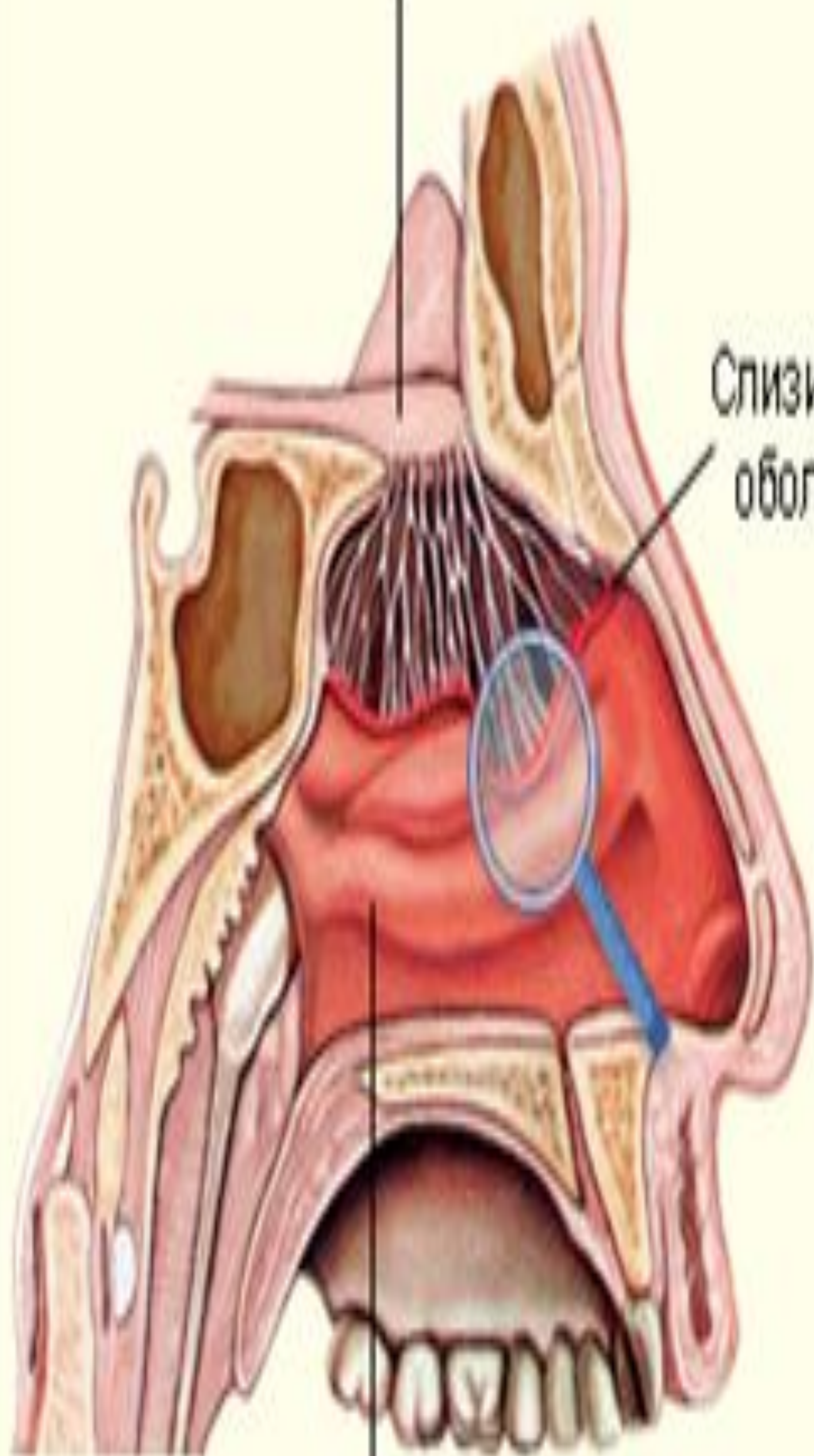

Слизистая
оболочка

Носоглотка



Опорная
клетка

Аксон

Базальная
клетка

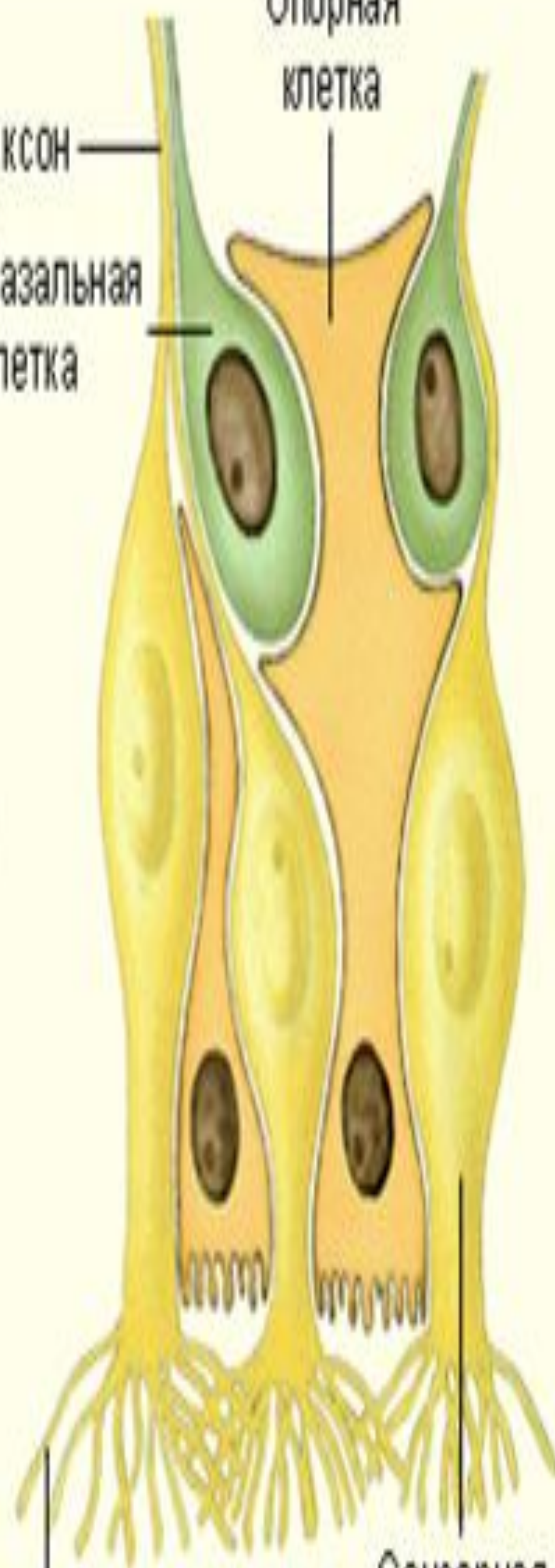

Щетинка

Сенсорная
клетка



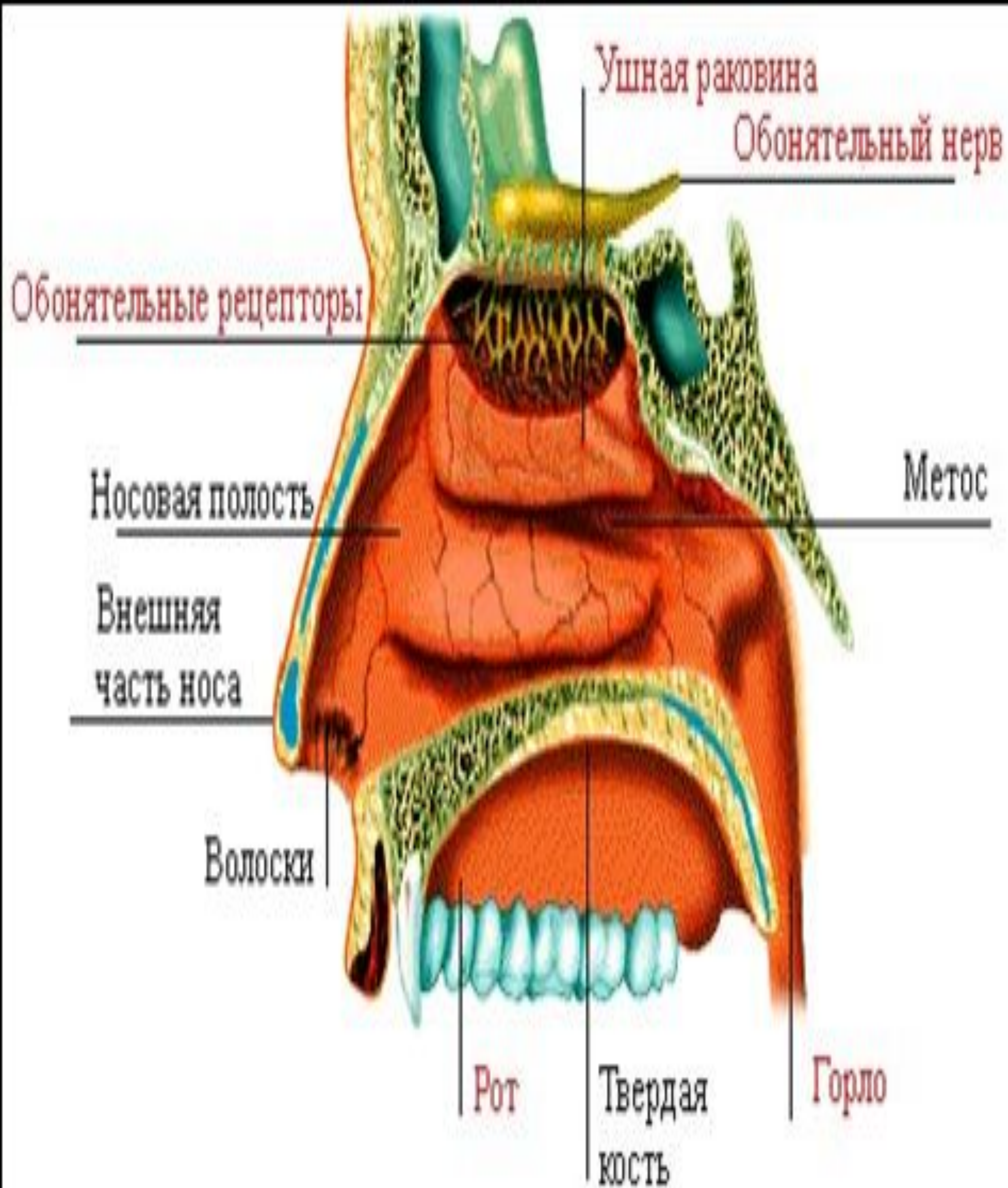

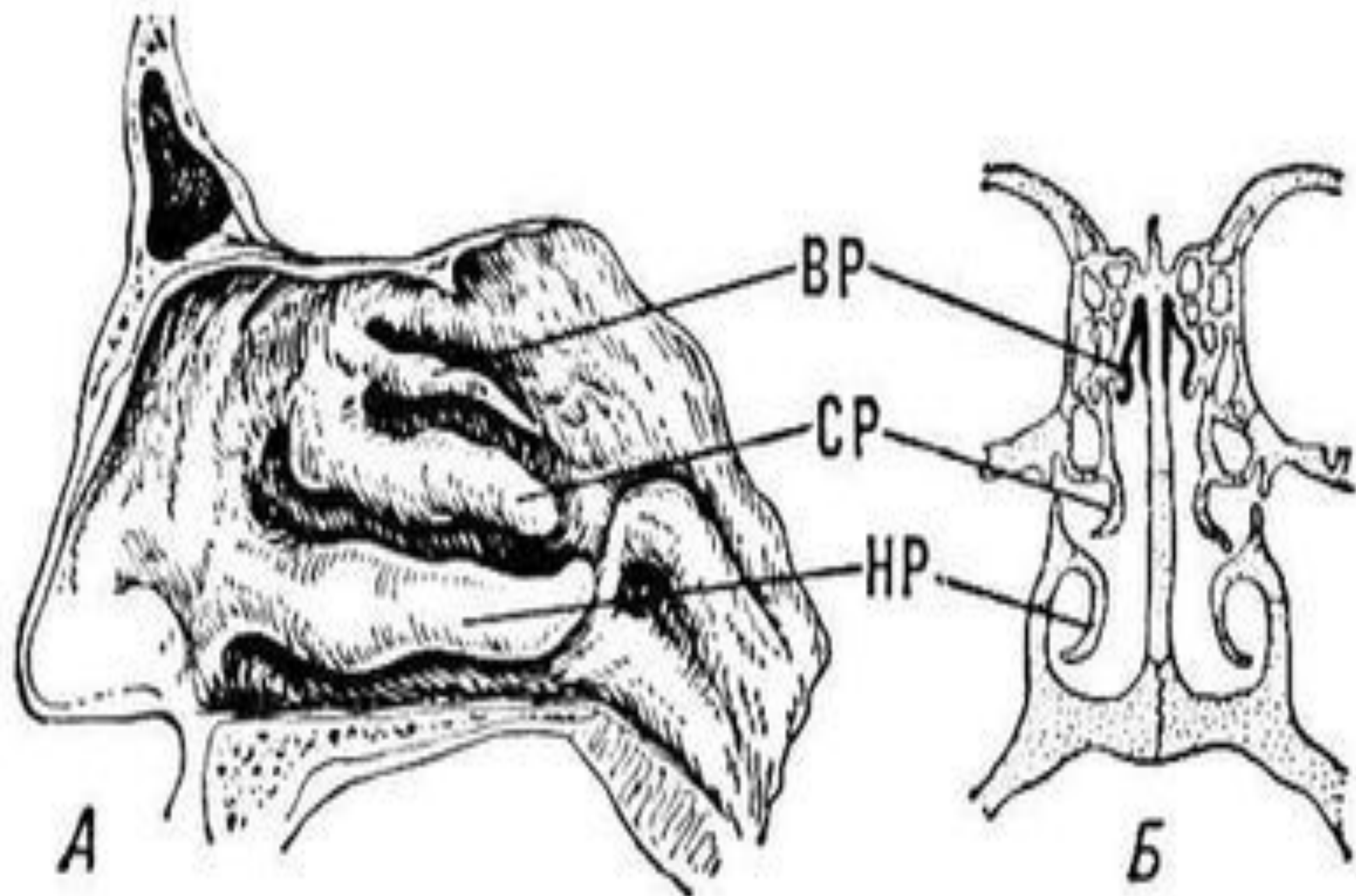

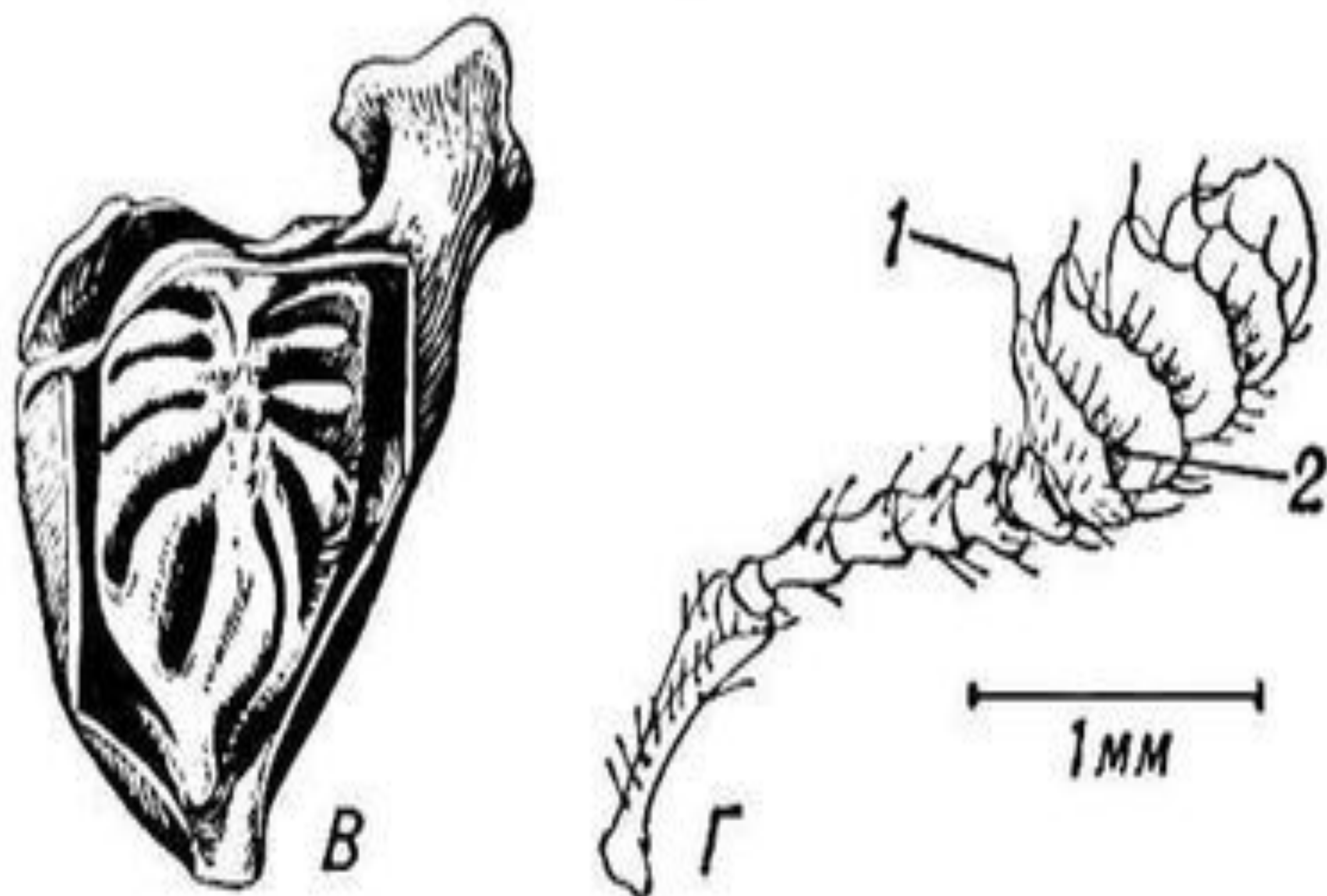

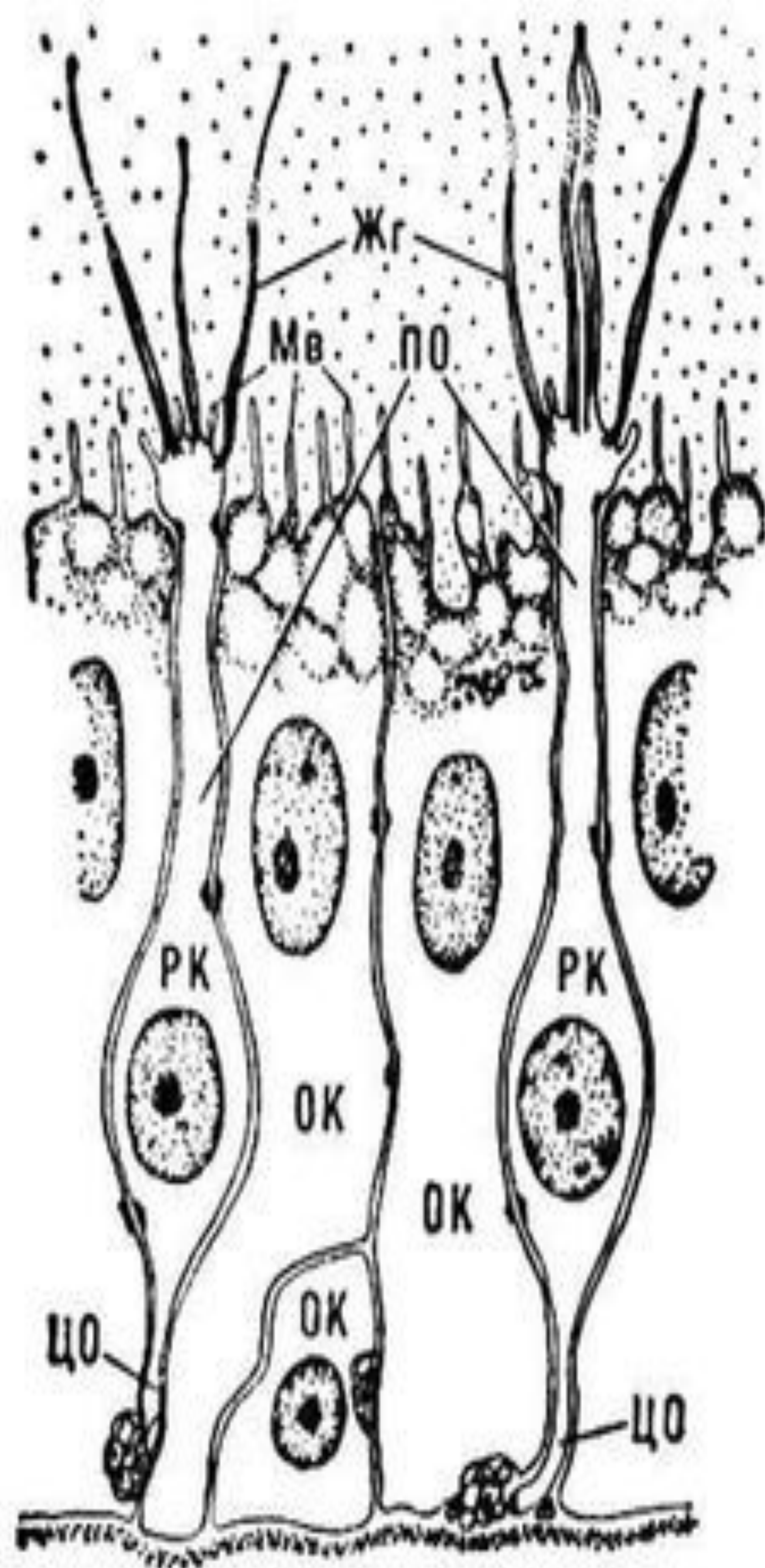

А

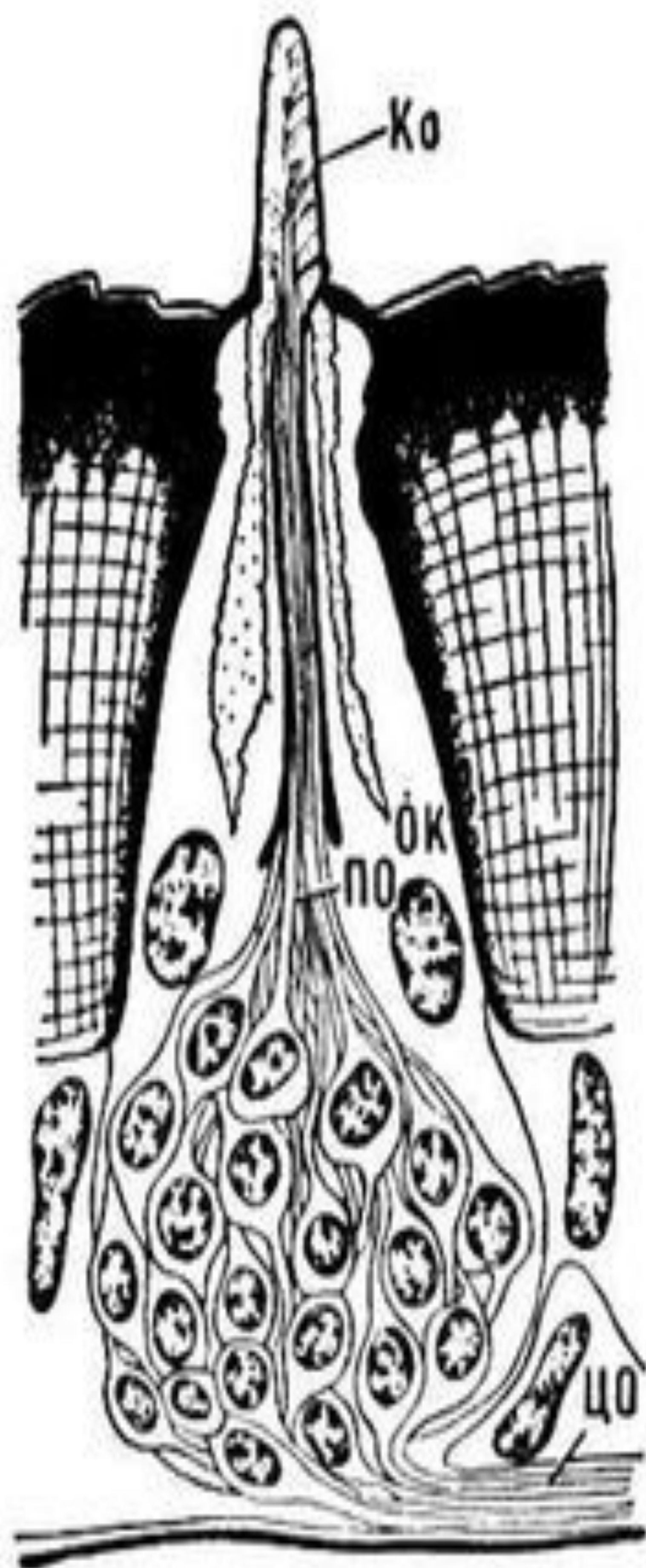

Б

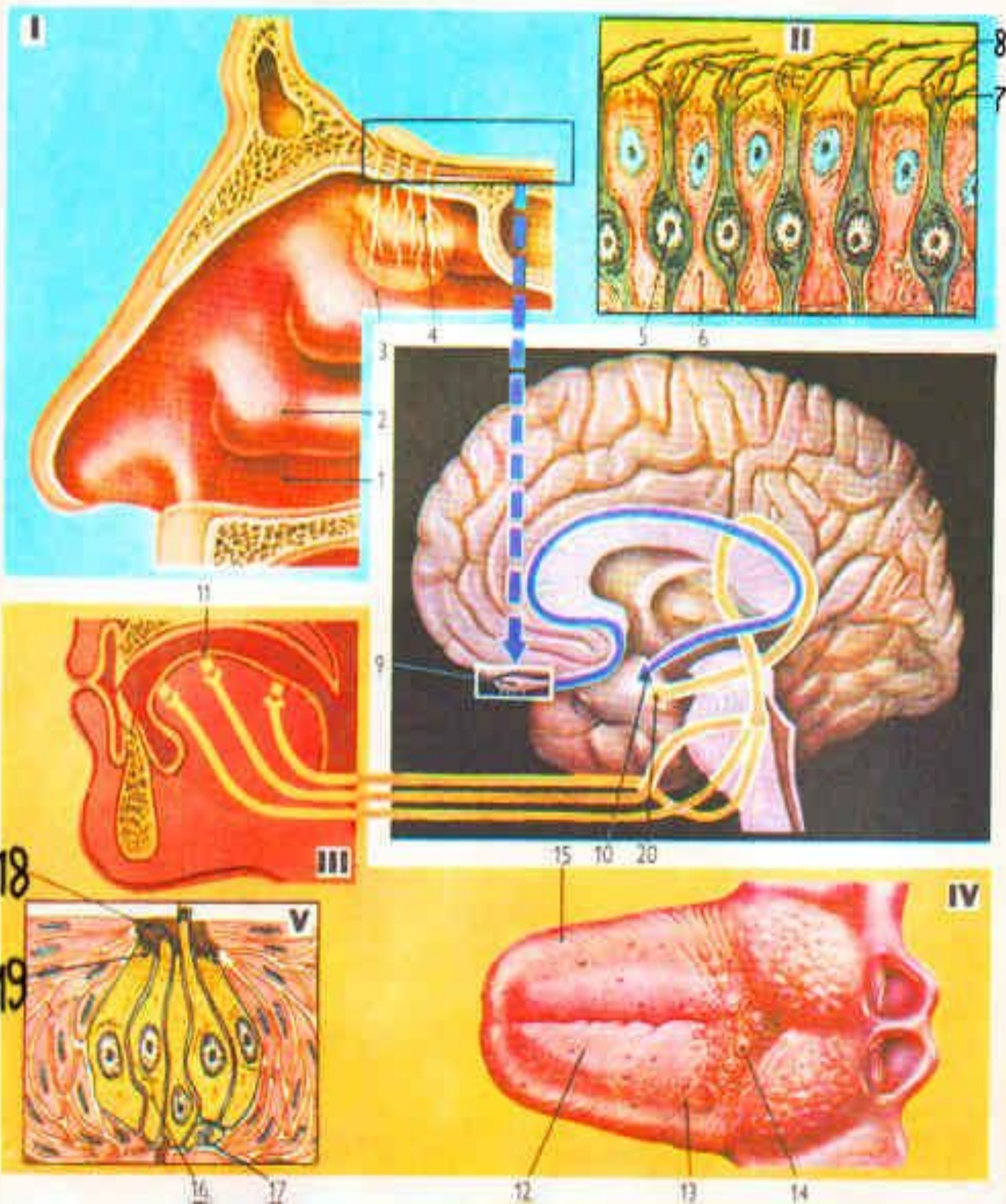

АНАЛИЗАТОРЫ ЧЕЛОВЕКА

**Вкусовой
анализатор**



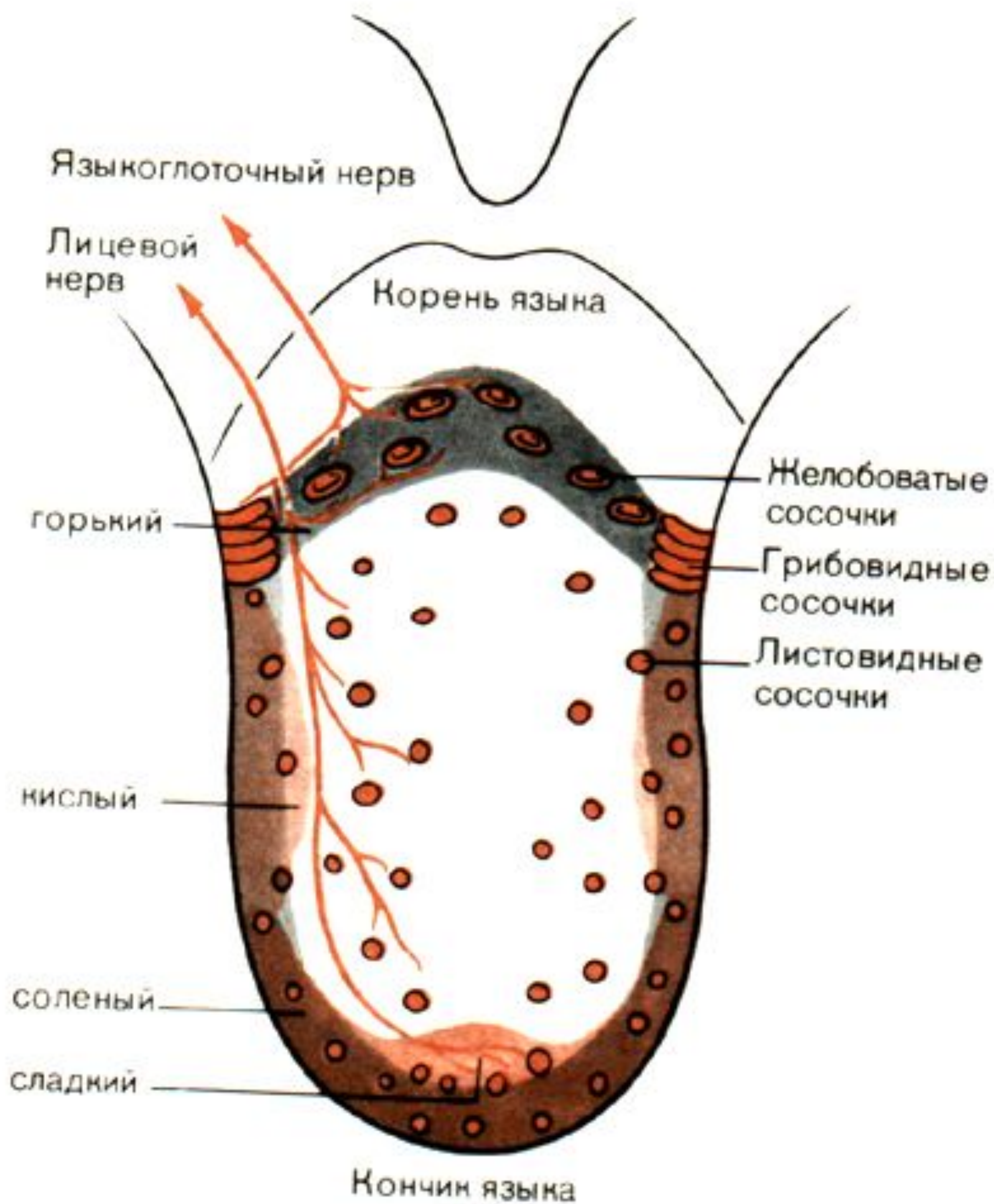

ВКУСОВЫЕ ЗОНЫ ЯЗЫКА



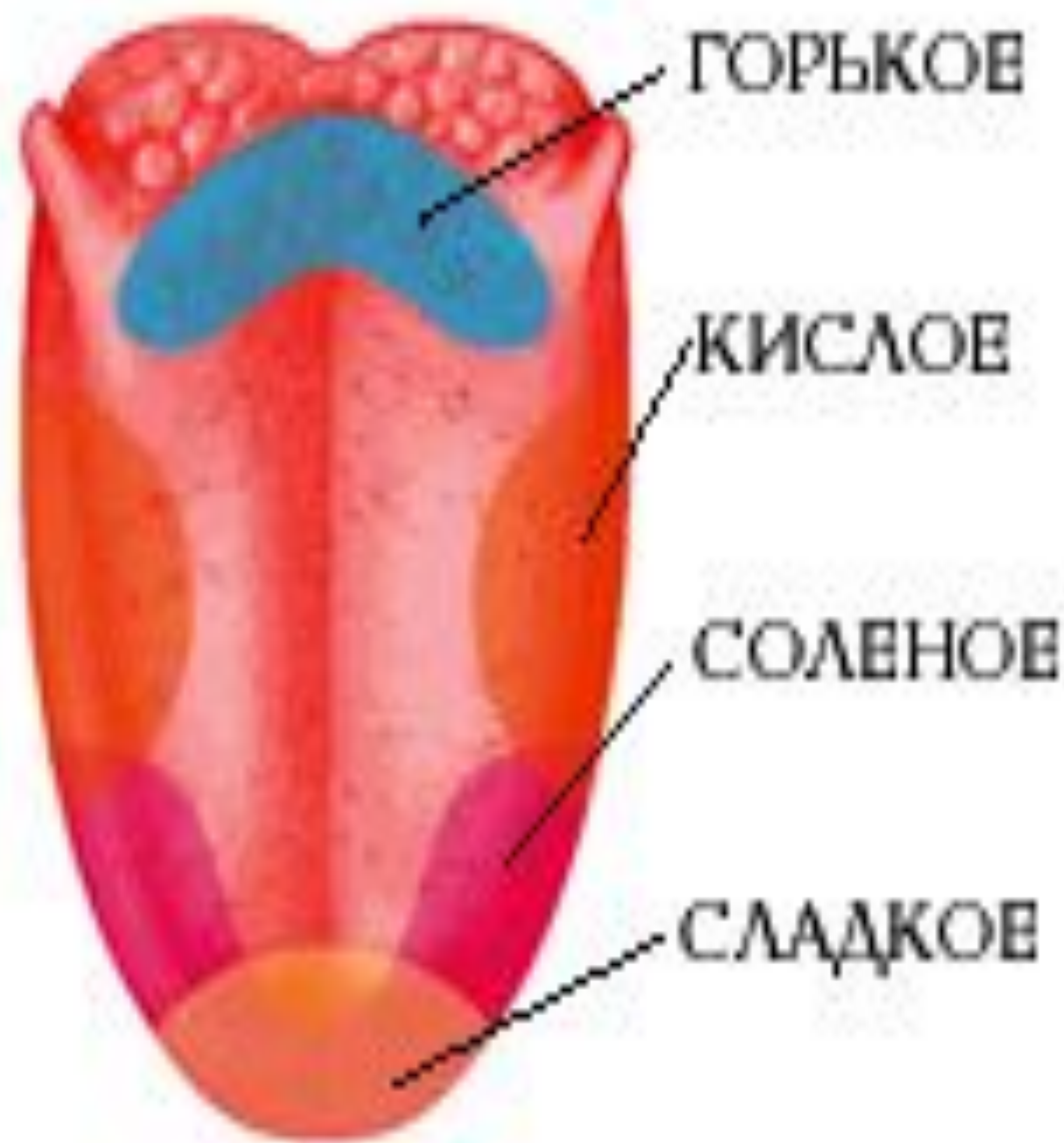

АНАЛИЗАТОРЫ ЧЕЛОВЕКА

**Кожный
анализатор,
гигиена кожи**

Эпидермис

Дерма

Нервное



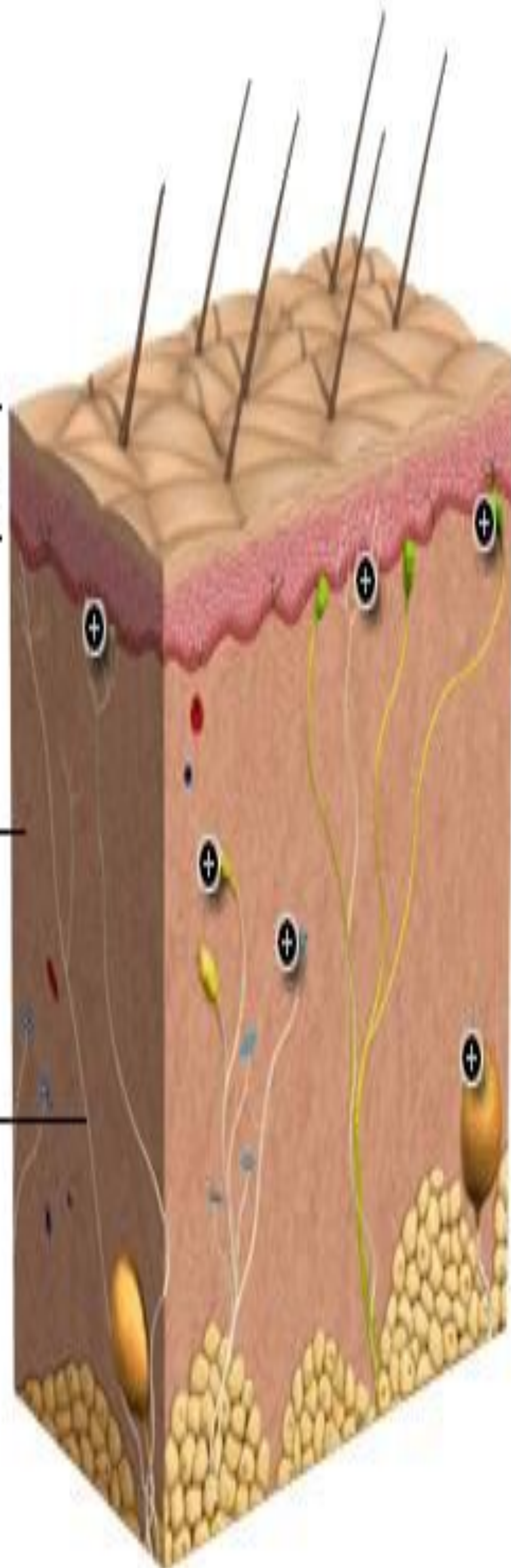

* **Раздражитель:** Элемент окружающей среды, который раздражает сенсорный



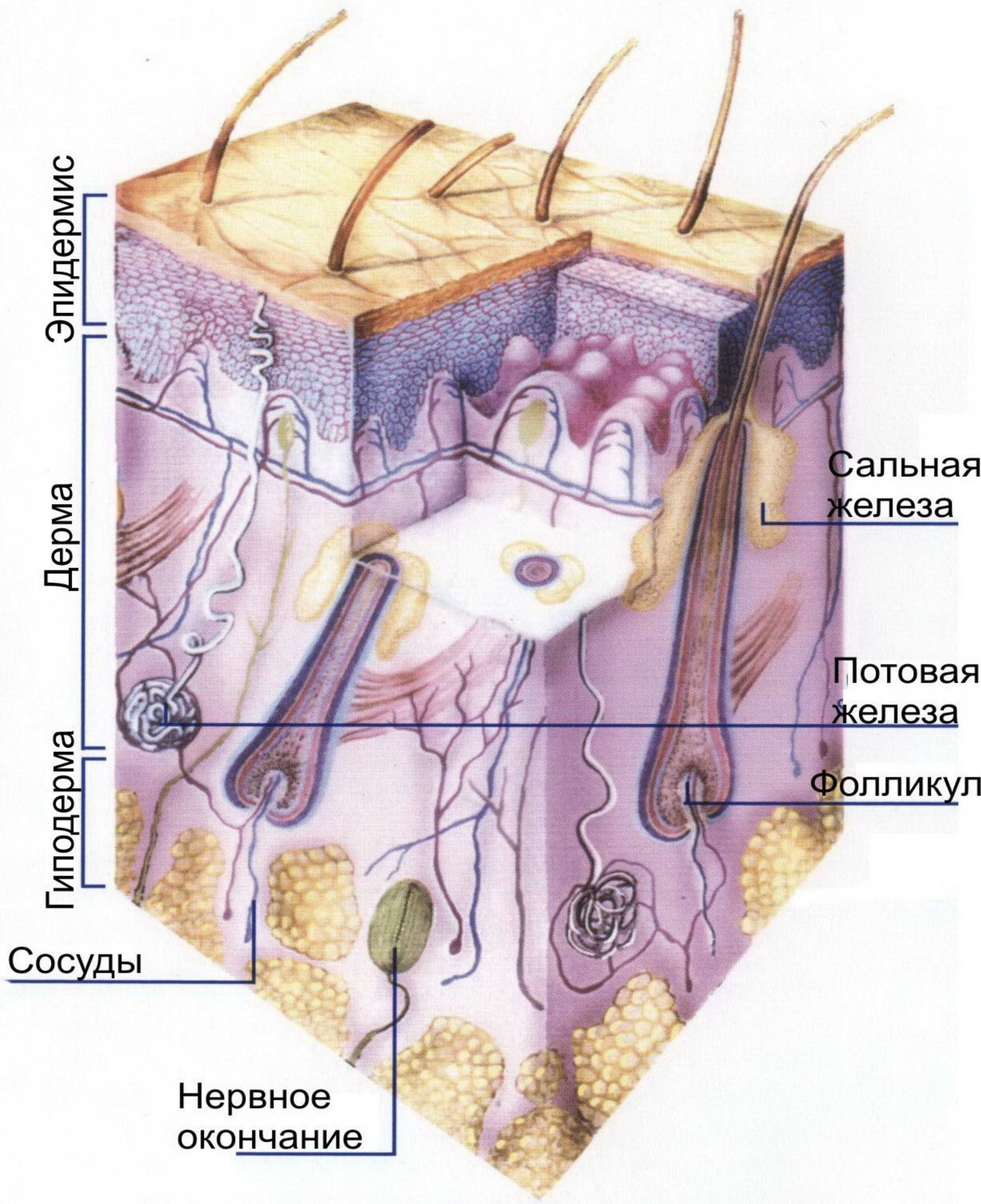

Роговой слой

Волос

Фибробласты

Эпидермис

Дерма

Гиподерма

Глубокая
сосудистая сеть

Сальная железа

Базальный слой

Сосочковый
слой

Коллагеновые
волокна

Сетчатый слой

Кератиноциты





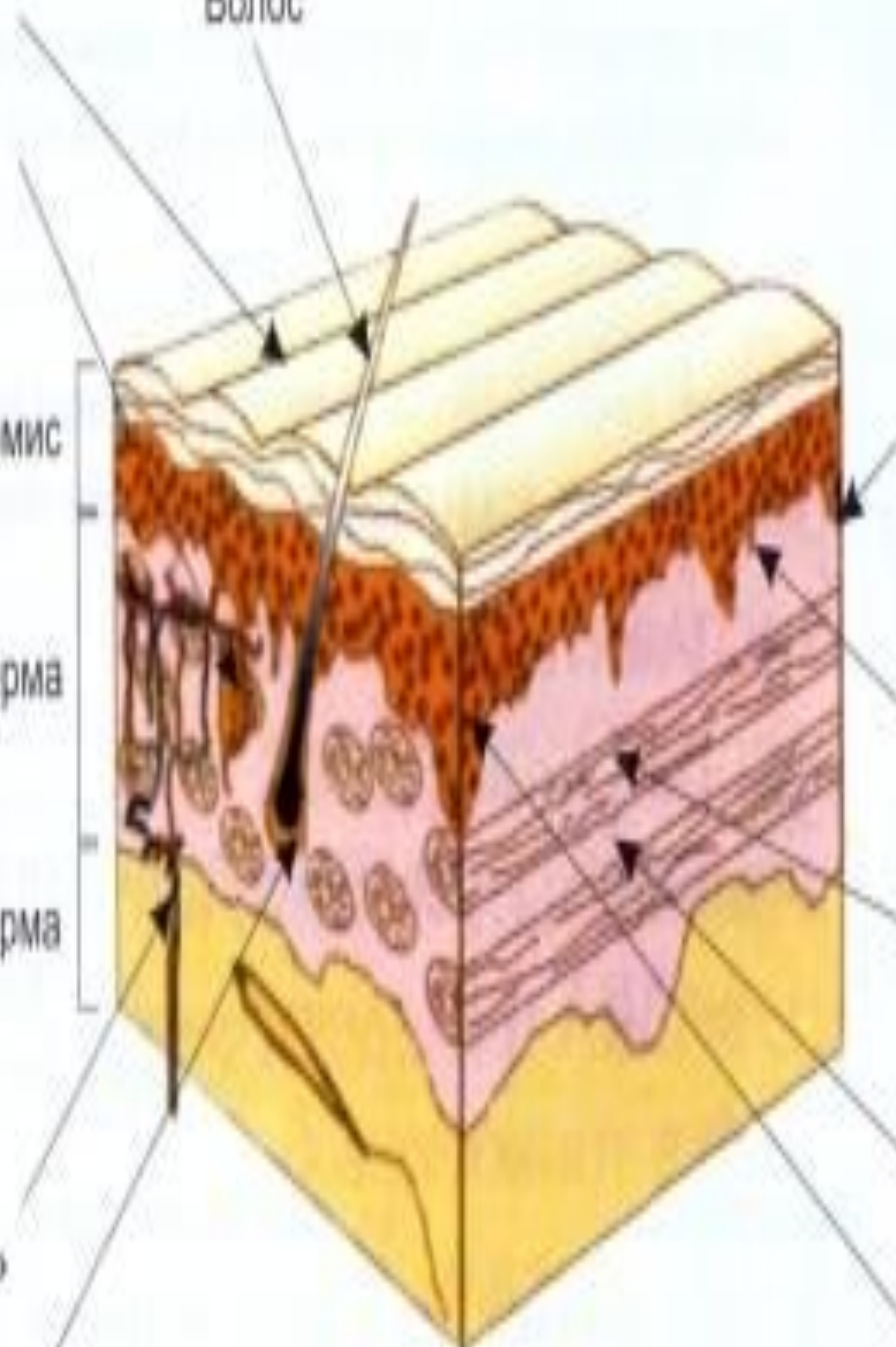

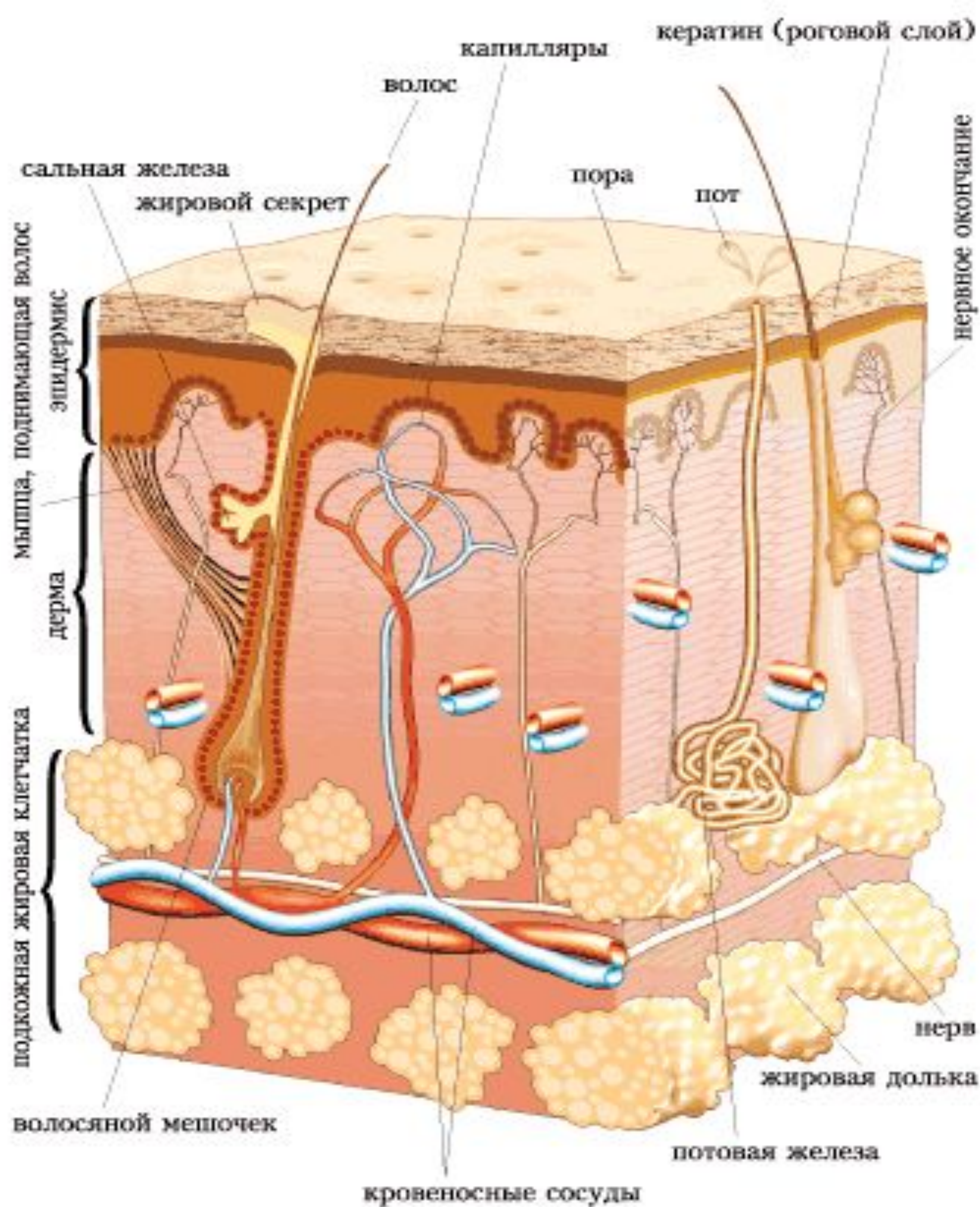

эпидермис

дермис

жировая
клетчатка

сальная
железа

утолщение

наружная
оболочка корня

внутренняя
оболочка корня

внутреннее
волокно

луковица

