

A microscopic view of blood cells, showing several large, red, biconcave disc-shaped red blood cells and a few smaller, yellowish, irregularly shaped white blood cells against a dark blue background.

Значение крови и её состав

9 класс

специальная (коррекционная) школа VIII вида

Начать тест

Щеголихина Марина Юрьевна
МБОУ СОШ №30 специальные (коррекционные) классы г. Пенза

Использован [шаблон создания тестов в PowerPoint](#)

Результат теста

Верно: 9

Ошибки: 2

Отметка: 4

Время: 0 мин. 54 сек.

ещё

Значение крови:

перенос питательных веществ

защита организма от вредных микробов

транспорт кислорода и углекислого газа

поддерживает осанку

поддержание постоянной температуры

исправить

ответ готов!

Красные кровяные клетки без ядра

плазма

эритроциты

лейкоциты

Бесцветные кровяные клетки с ядром

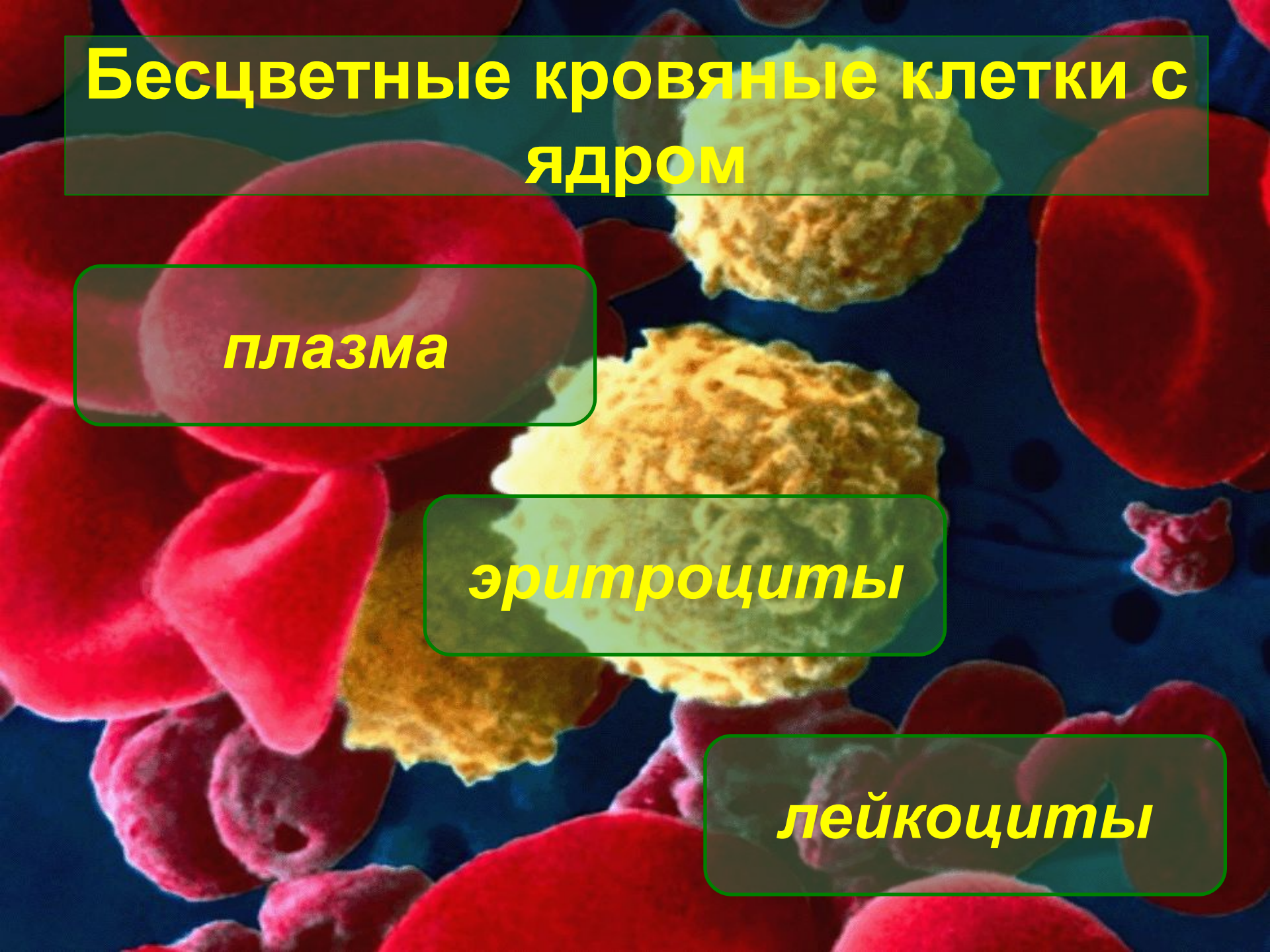

A microscopic view of blood cells. Numerous red blood cells (erythrocytes) are visible, appearing as bright red, biconcave discs. Several white blood cells (leukocytes) are also present, characterized by their larger size and prominent, multi-lobed nuclei. The background is a dark blue, representing the plasma.

плазма

эритроциты

лейкоциты

Желтоватая полупрозрачная жидкость

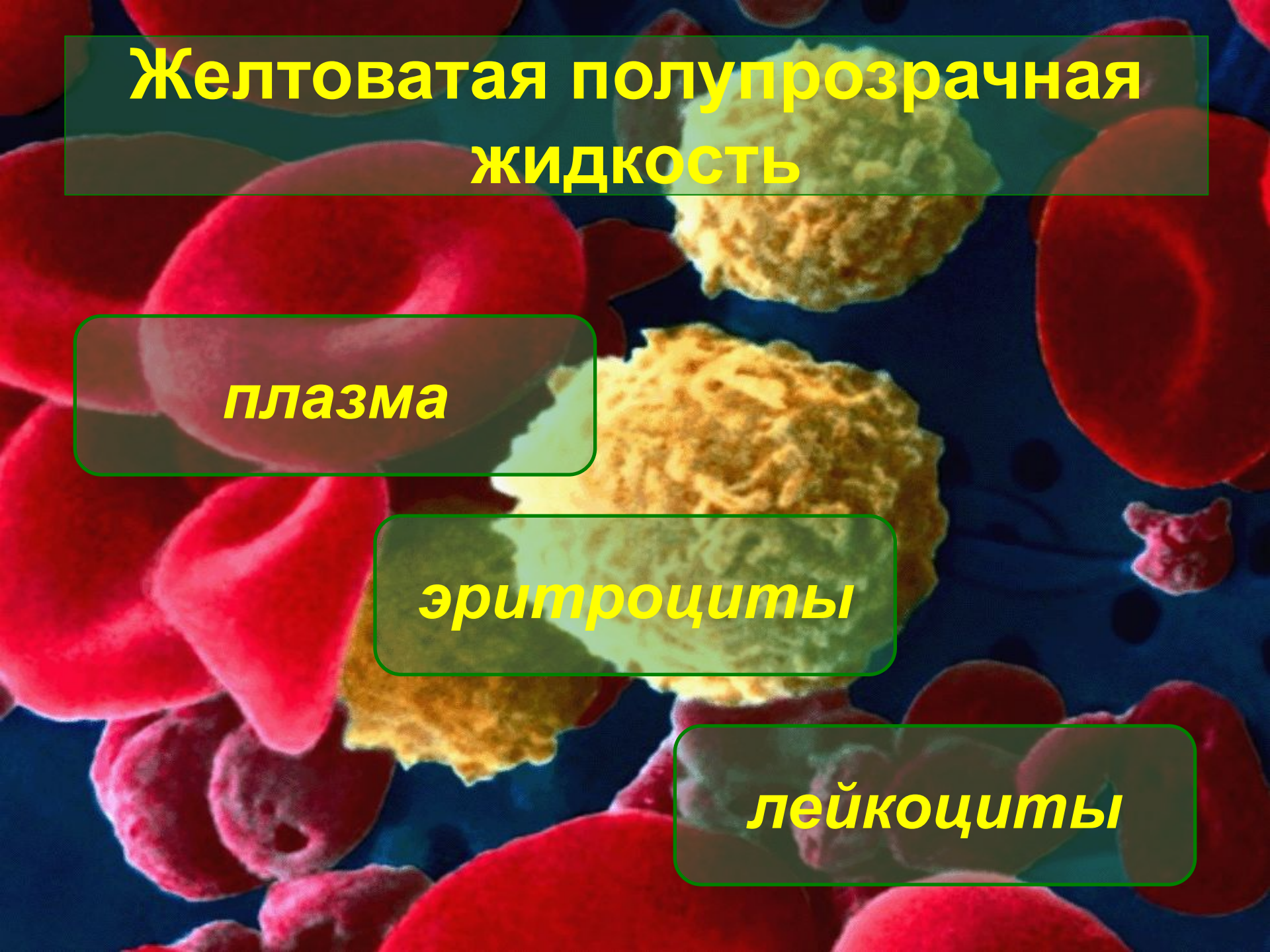

A microscopic view of blood components. The background is a dark blue fluid. Numerous red blood cells (erythrocytes) are visible, appearing as bright red, biconcave discs. Two large, irregular, yellowish-white clots or aggregates are prominent in the upper right and center. Several white blood cells (leukocytes) are scattered throughout, appearing as smaller, more rounded cells with distinct nuclei.

плазма

эритроциты

лейкоциты

Что входит в состав плазмы крови

гемоглобин

вода

жиры

белки

углеводы

лейкоциты

исправить

ответ готов!

Переносит кислород

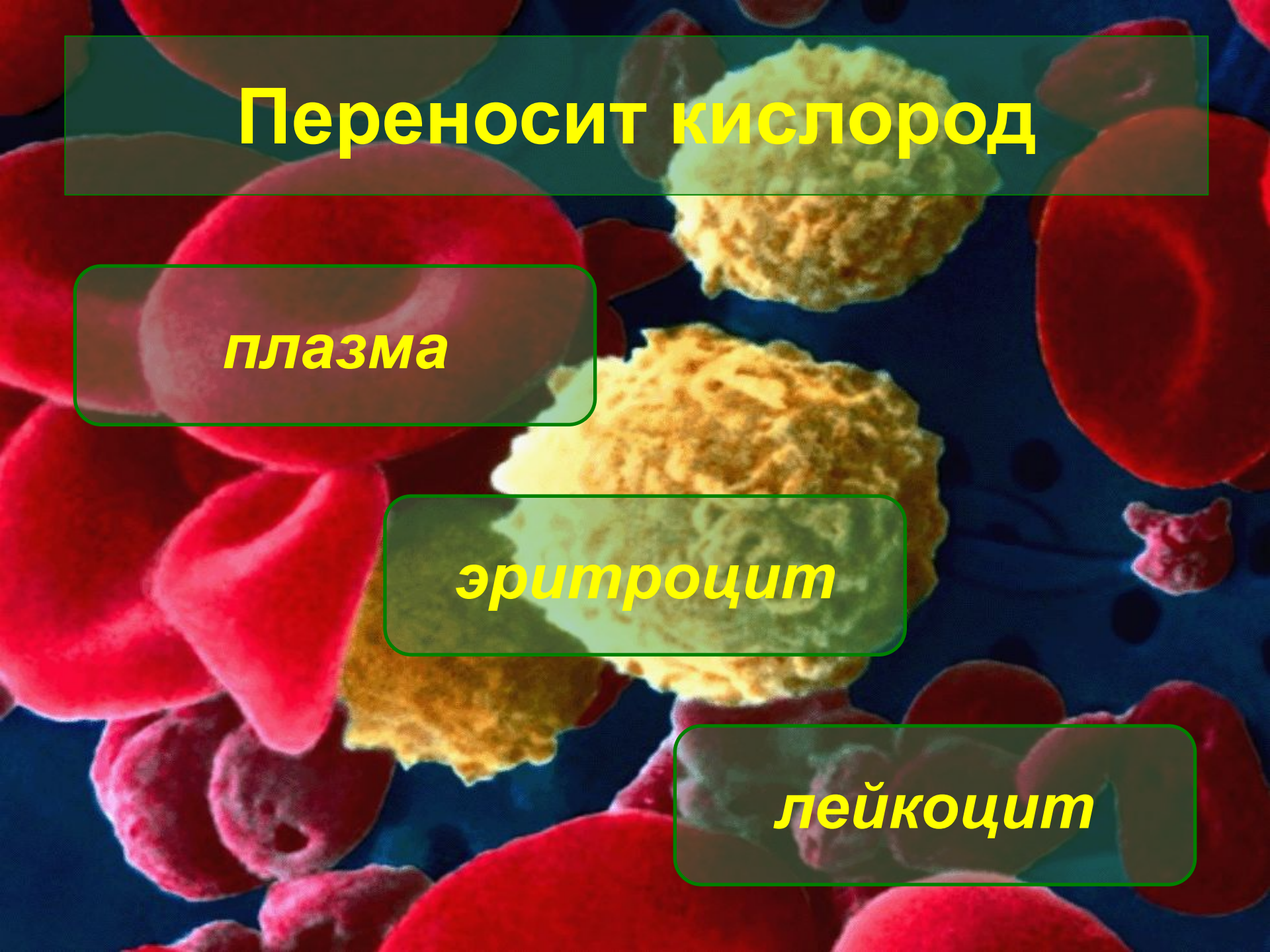

A microscopic view of blood components. Numerous red blood cells (erythrocytes) are visible, appearing as bright red, biconcave discs. Several white blood cells (leukocytes) are also present, characterized by their larger size and prominent, multi-lobed nuclei. The background is a dark blue, representing the plasma.

плазма

эритроцит

лейкоцит

Разносит питательные вещества

плазма

эритроцит

лейкоцит

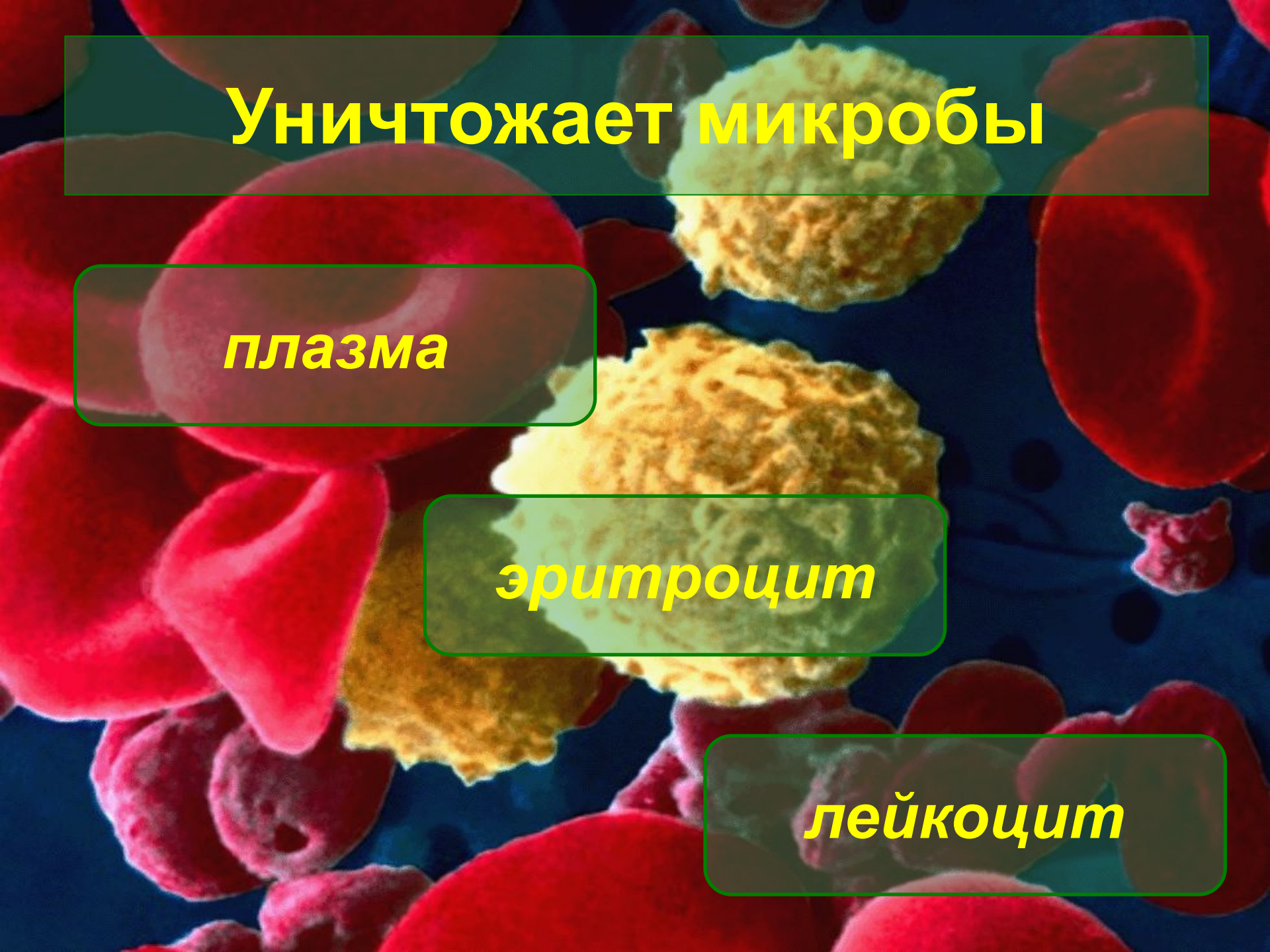

A microscopic view of blood cells. Numerous red blood cells (erythrocytes) are visible, appearing as bright red, biconcave discs. Several white blood cells (leukocytes) are also present, characterized by their larger size and prominent, light-colored nuclei. The background is a dark blue, representing the plasma.

Уничтожает микробы

плазма

эритроцит

лейкоцит

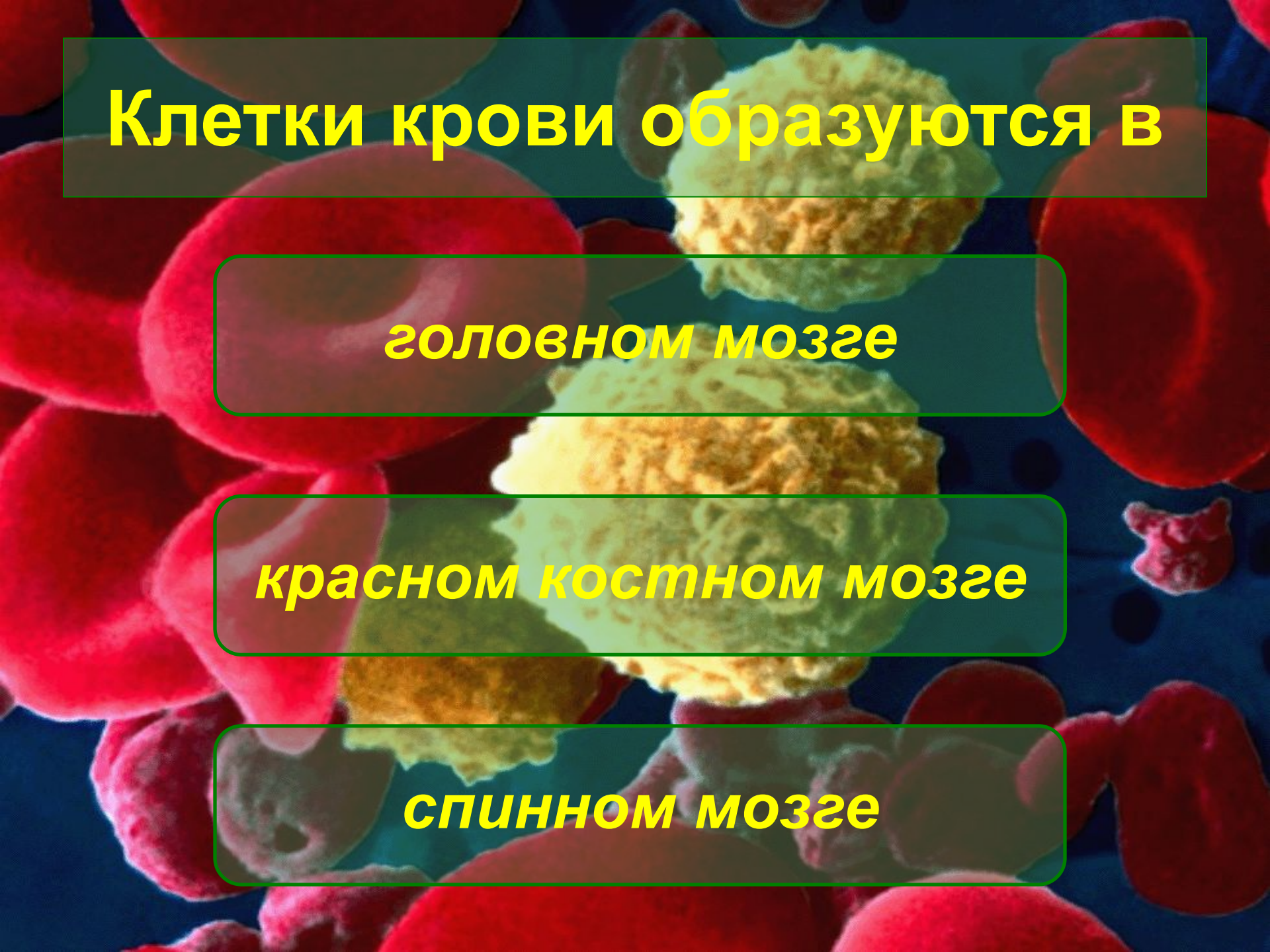

A microscopic view of blood cells, showing numerous red blood cells (erythrocytes) as bright red, biconcave discs and several white blood cells (leukocytes) as larger, pale cells with prominent, dark nuclei. The background is a deep blue.

Клетки крови образуются в

головном мозге

красном костном мозге

спинном мозге

Допиши определение

