Вспомогательные органы кровеносной системы.

Вспомогательные органы кровеносной системы.

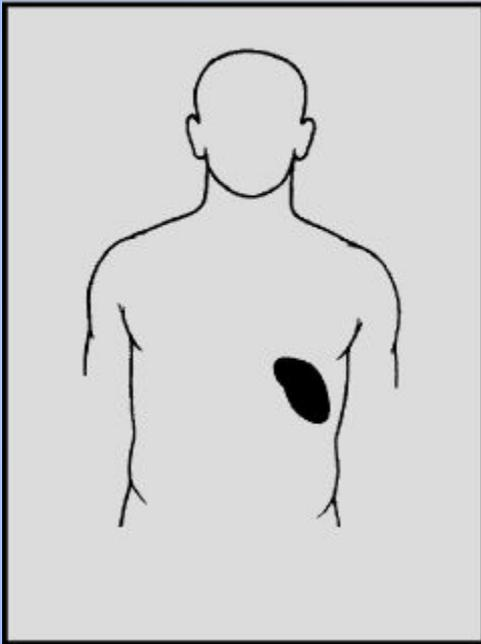

Селезенка



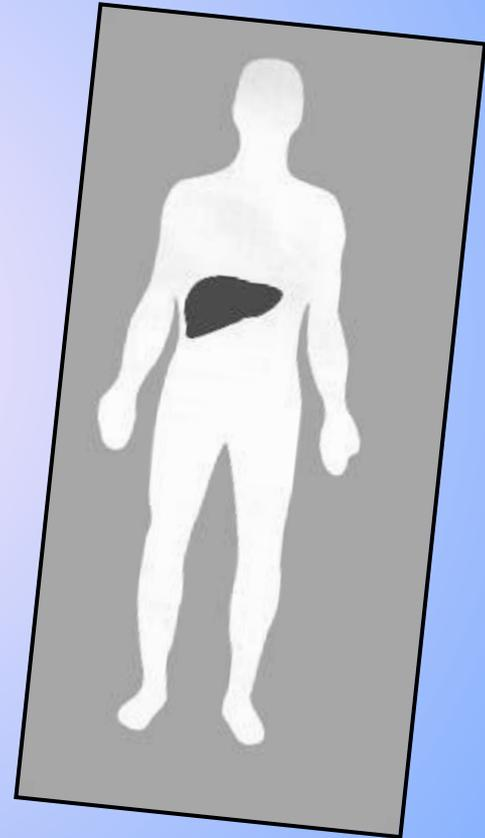

Печень

Внешнее строение селезенки.



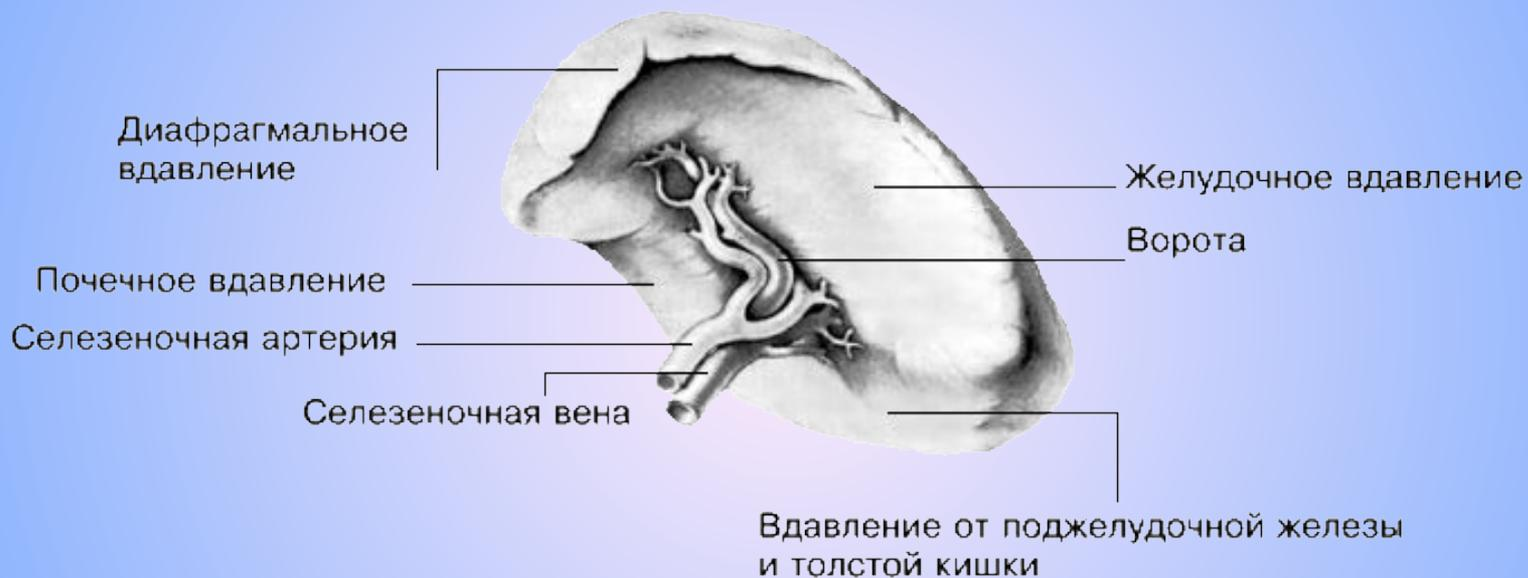

(вид снизу)

Ткань селезенки



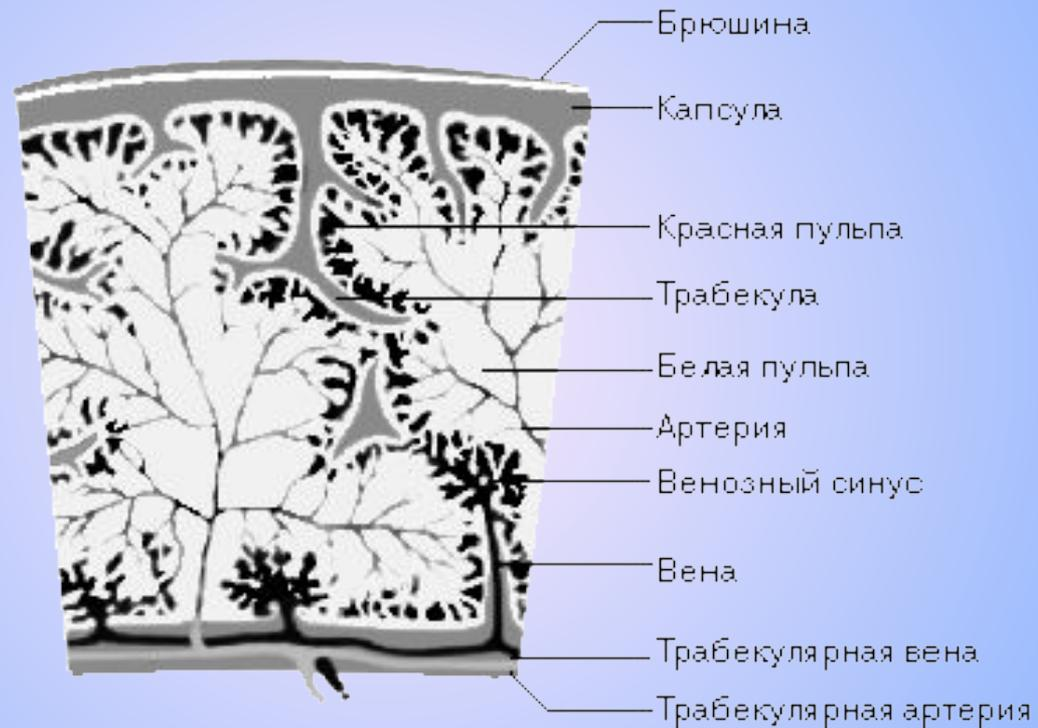

(поперечный срез)

Печень

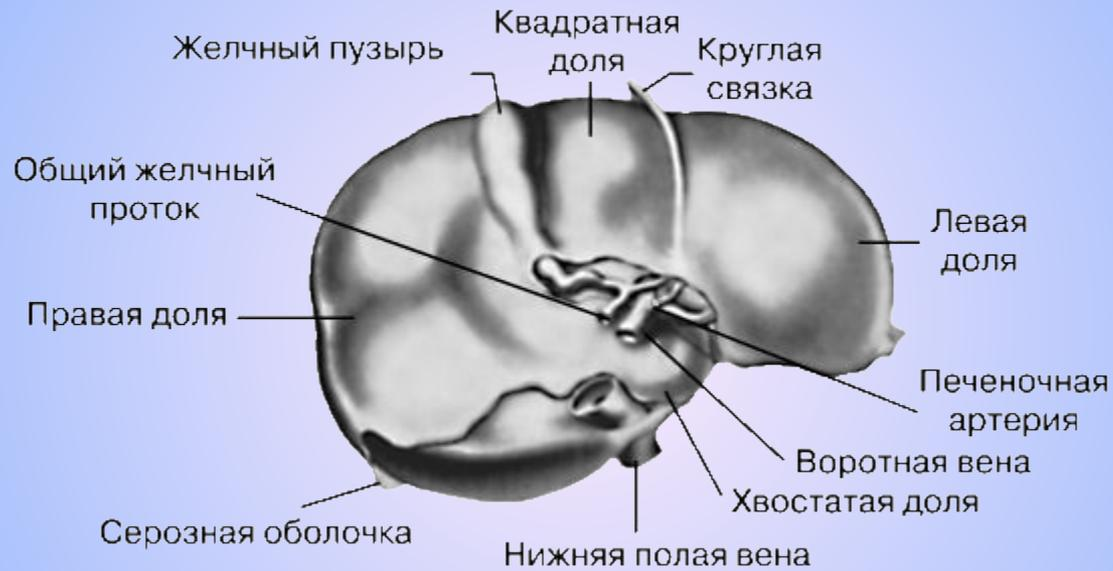

(вид снизу)

Внутреннее строение печеночной дольки



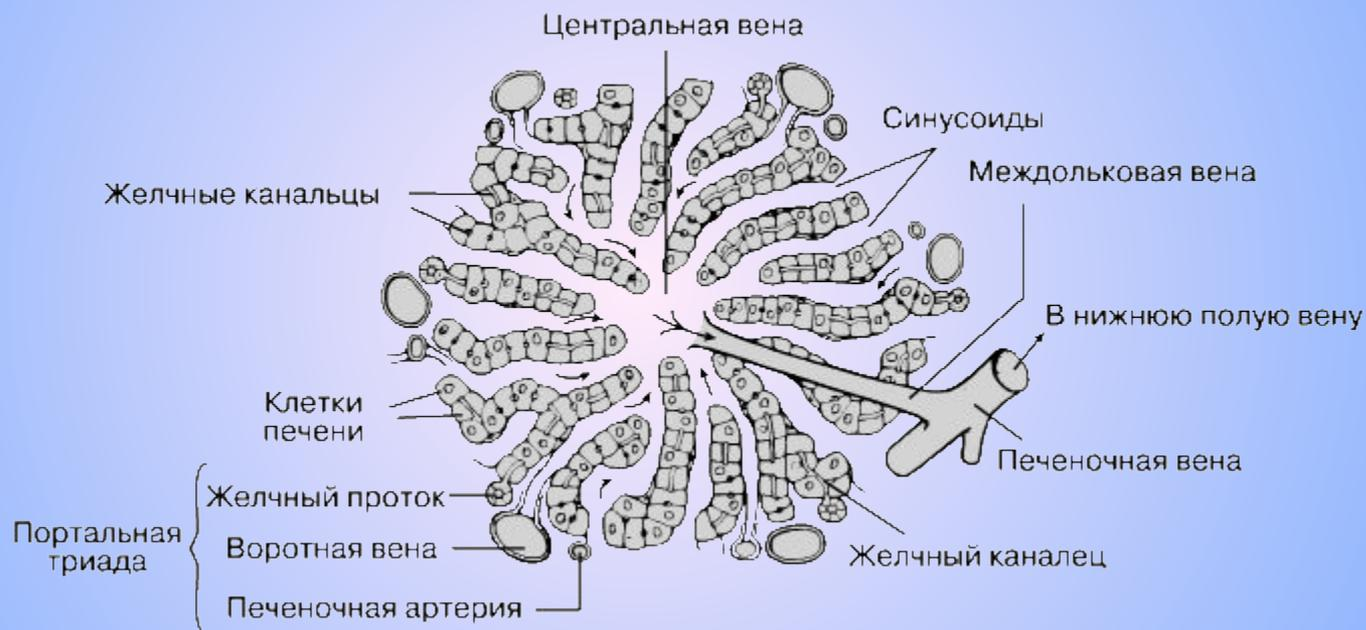

Почка



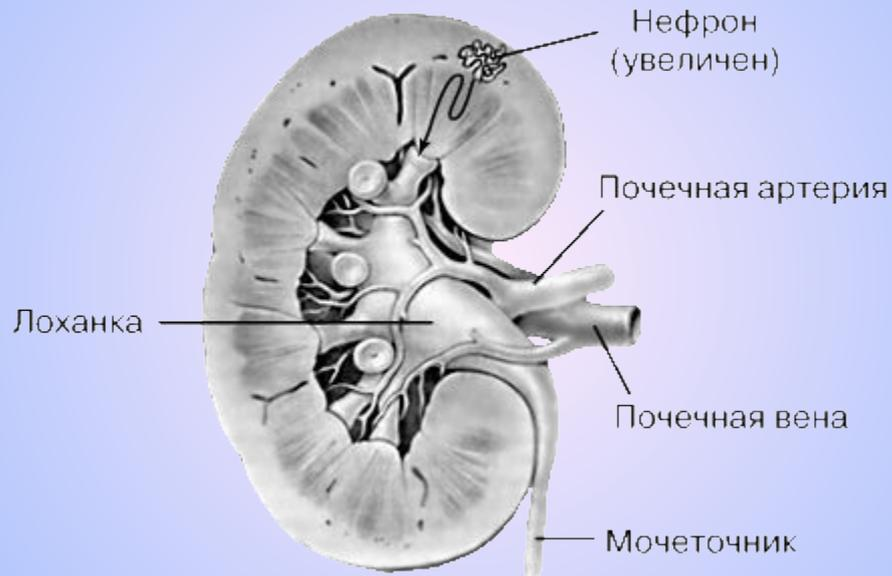

(продольный разрез)