

Сердечно-сосудистая система

Положение сердца

Сердце

Круги кровообращения

Проводящая система сердца



Работа сердца

Точки выслушивания тонов сердца



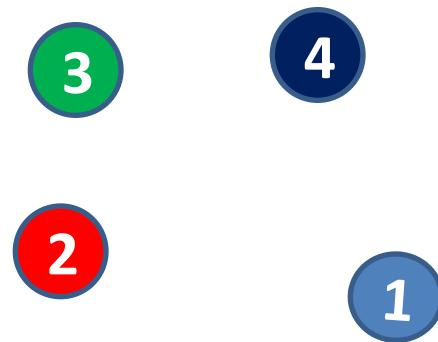

Артерии мозга

Дуга и грудная аорта

Артериальная и венозная системы

Вены головы и шеи

Синусы головного мозга



Глубокие вены верхней конечности

Иванов А.А.

Санкт-Петербург

Медицинский Университет

Клиническая больница № 1

Клиническая больница № 2

Клиническая больница № 3

Клиническая больница № 4

Клиническая больница № 5

Клиническая больница № 6

Клиническая больница № 7

Клиническая больница № 8

Клиническая больница № 9

Клиническая больница № 10

Клиническая больница № 11

Клиническая больница № 12

Клиническая больница № 13

Клиническая больница № 14

Клиническая больница № 15

Клиническая больница № 16

Поверхностные вены руки

