

Скелет и мышцы

Птицы

1. Легкий и прочный скелет приспособлен к полету.(у нелетающих птиц скелет тяжелее).

А. Кости тонкие.

Б. Повышенное содержание неорганических солей в костном материале.

В. Уменьшение общего количества костей за счет их слияния.

- Сращение костей происходит в раннем возрасте.
- Тонкие кости черепа срастаются без швов.

Г. Челюсти лишены зубов.



Г. Некоторые кости полые и наполнены воздухом.



Необходимая прочность достигается за счет образования внутри их множества костных перекладин.

2. Позвоночник состоит из 5 отделов:

- шейный
- грудной
- поясничный
- крестцовый
- хвостовой



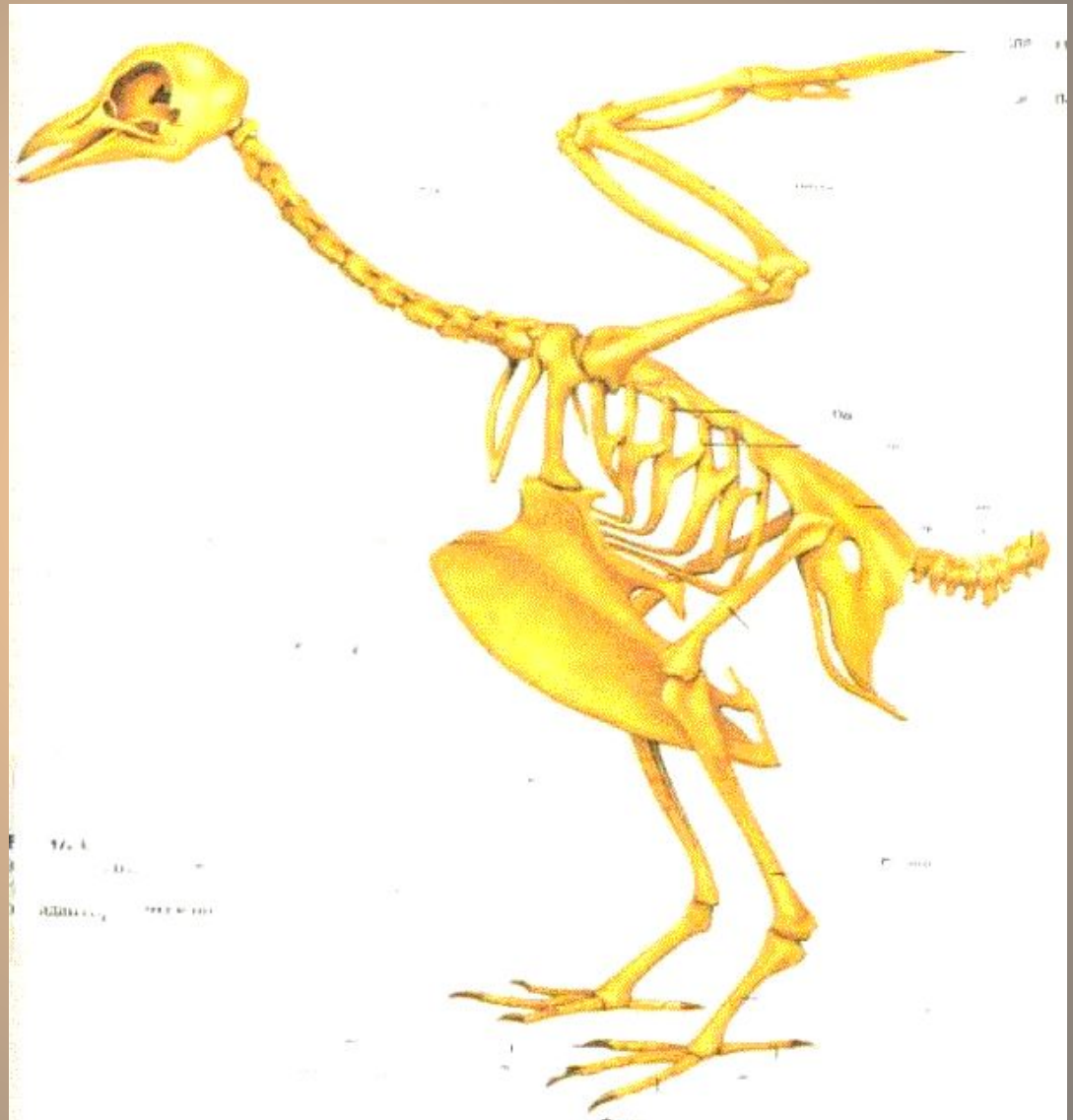

А. Только шейный отдел хорошо подвижен.

**- Количество шейных позвонков
варьирует от 11(попугаи) до 25(лебеди).**

Ара солдатский



Лебедь-шипун

А. Только шейный отдел хорошо подвижен.

**-Голова у большинства птиц
-может поворачиваться на
- 180°, а у сов даже на 270°.**

**Б. Остальные отделы малоподвижны
т.к. выполняют функцию опоры.**

**В. Хвостовые позвонки срастаются
в копчиковую кость.
(пигостиль).**

3. Грудная клетка состоит из сросшихся грудных позвонков. От них отходят ребра, которые присоединяются к грудине

У летающих птиц и пингвинов на грудине имеется высокий гребень ----- киль, который увеличивает площадь прикрепления грудных мышц.



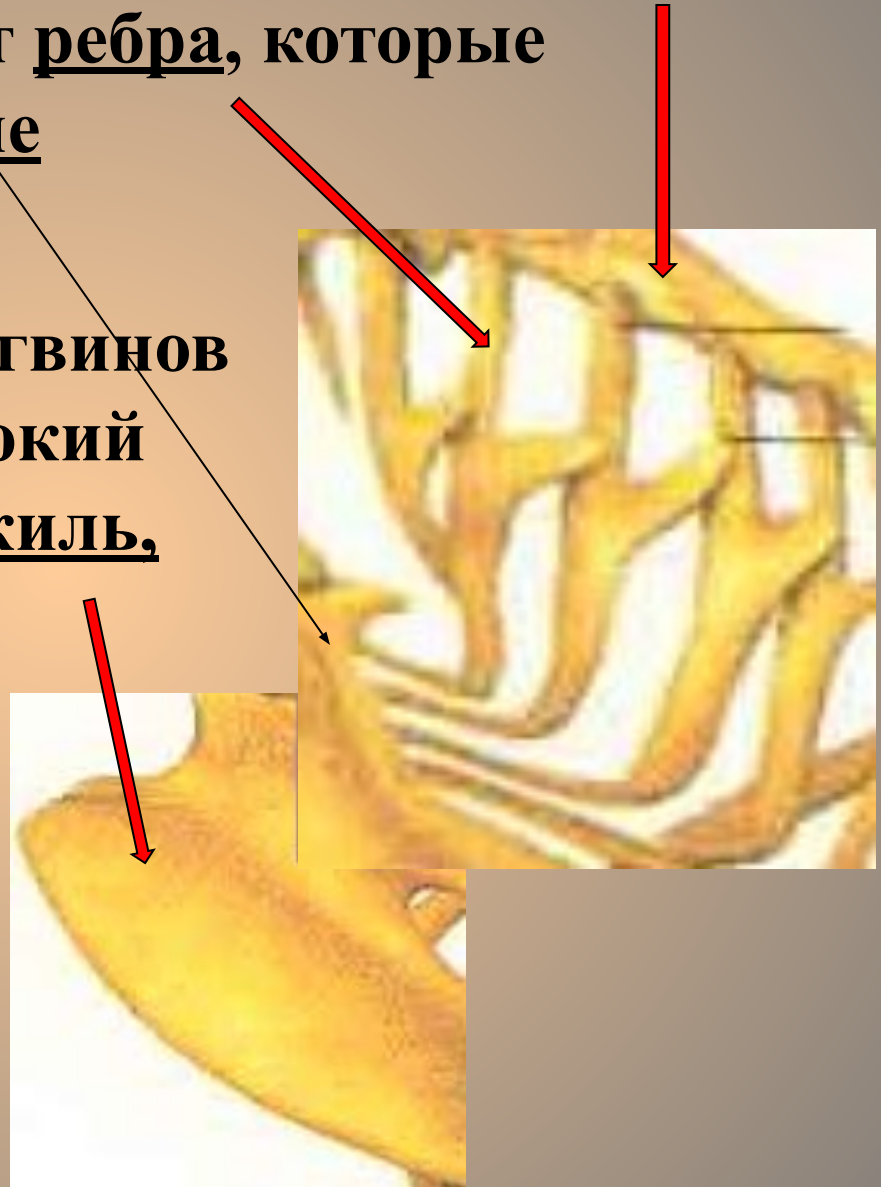

4. Последний грудной позвонок, пять поясничных, 2 крестцовых и пять хвостовых образуют единую кость – сложный крестец.

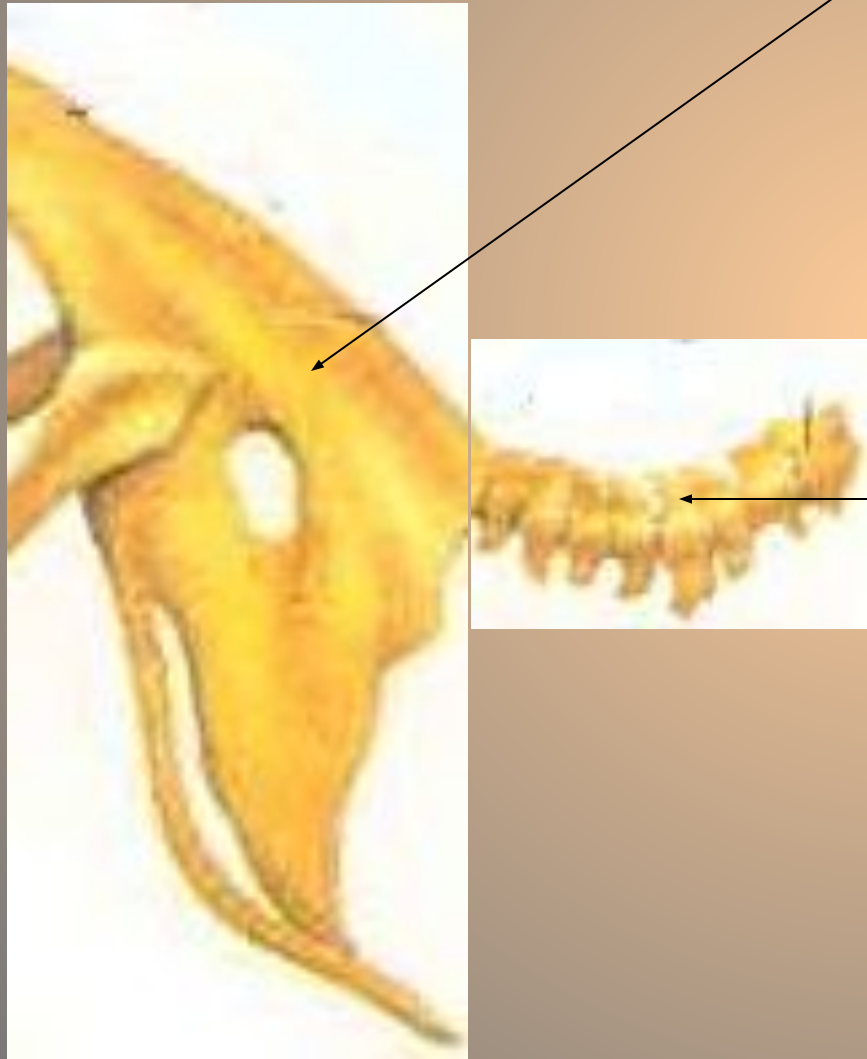

**Копчиковая кость
(пигостиль) образована
шестью свободными
хвостовыми позвонками
и заканчивается
четырьмя сросшимися.**

5. Пояс передних конечностей состоит из:

- двух узких удлинённых лопатонок,
похожих на сабли
- двух массивных вороньих кости
(коракоид).
- двух тонких ключиц,
которые срастаются
в вилочку.

Такая конструкция
увеличивает прочность
скелета и смягчает
толчки при взмахе крыльев.



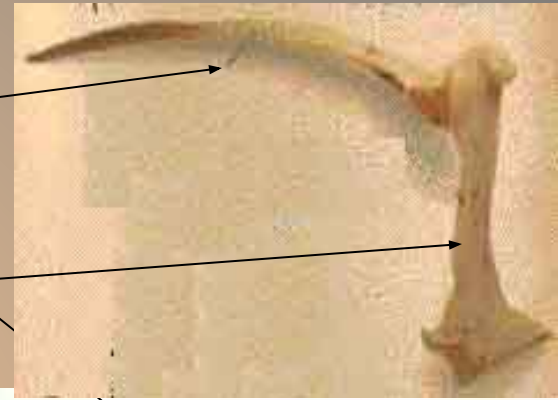

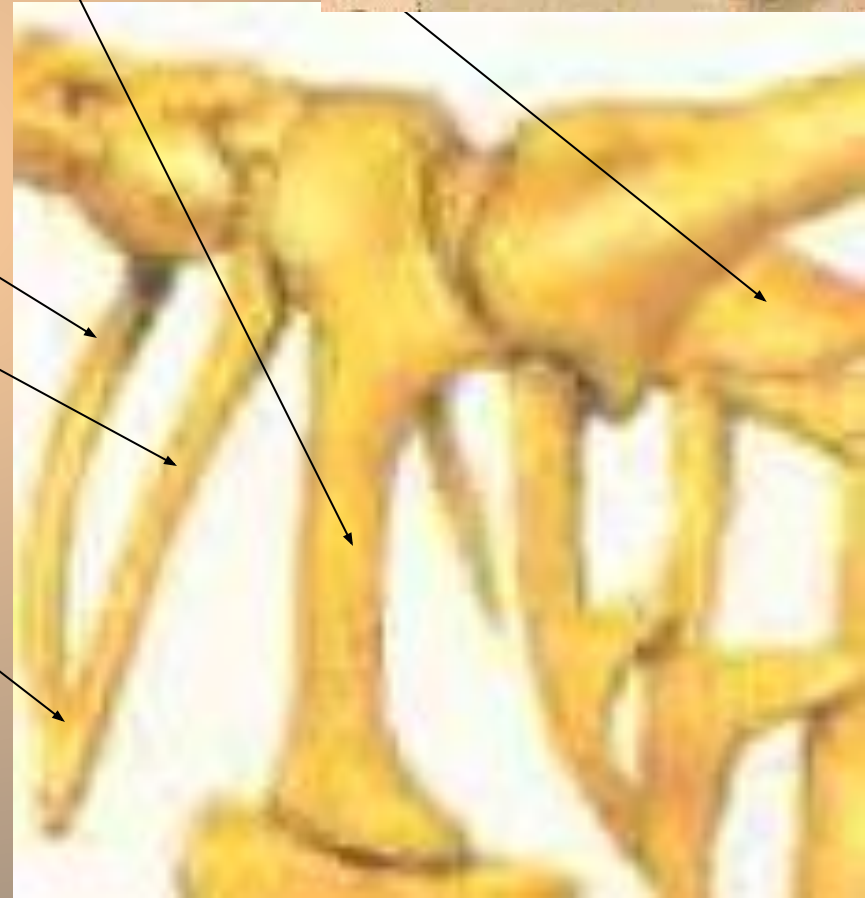

6. Скелет передних конечностей (крыла)

состоит из трех отделов:



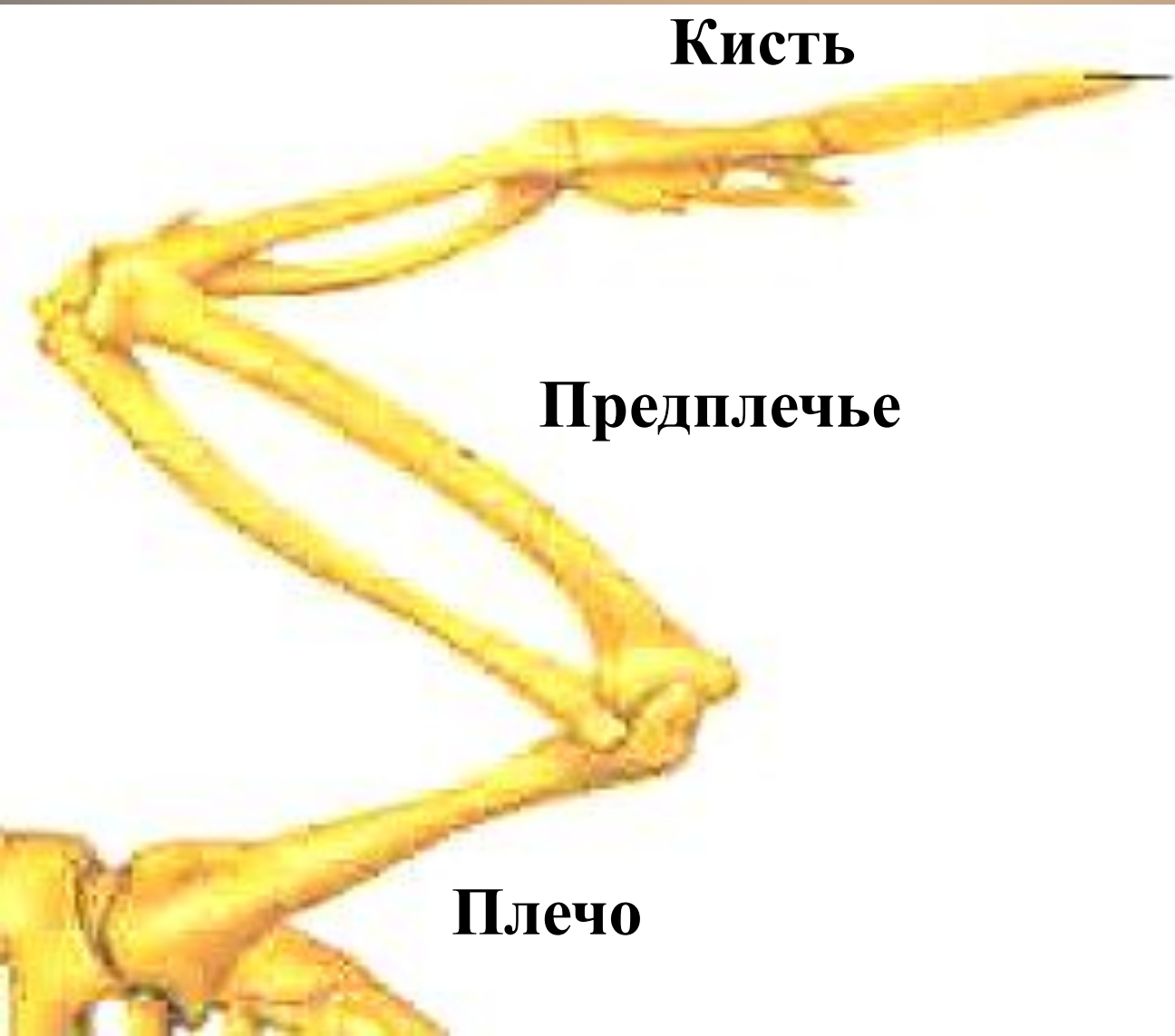

Кисть

Предплечье

Плечо

Локтевой сустав у птиц никогда не может разгибаться до конца, как у человека, из-за летательной перепонки.

- Кисть имеет три недоразвитых пальца:

Фаланга первого пальца

Фаланга второго пальца



Фаланга третьего пальца.

К фаланге первого пальца прикрепляются несколько перьев — «крылышек», которые играют важную роль при взлете и посадке.



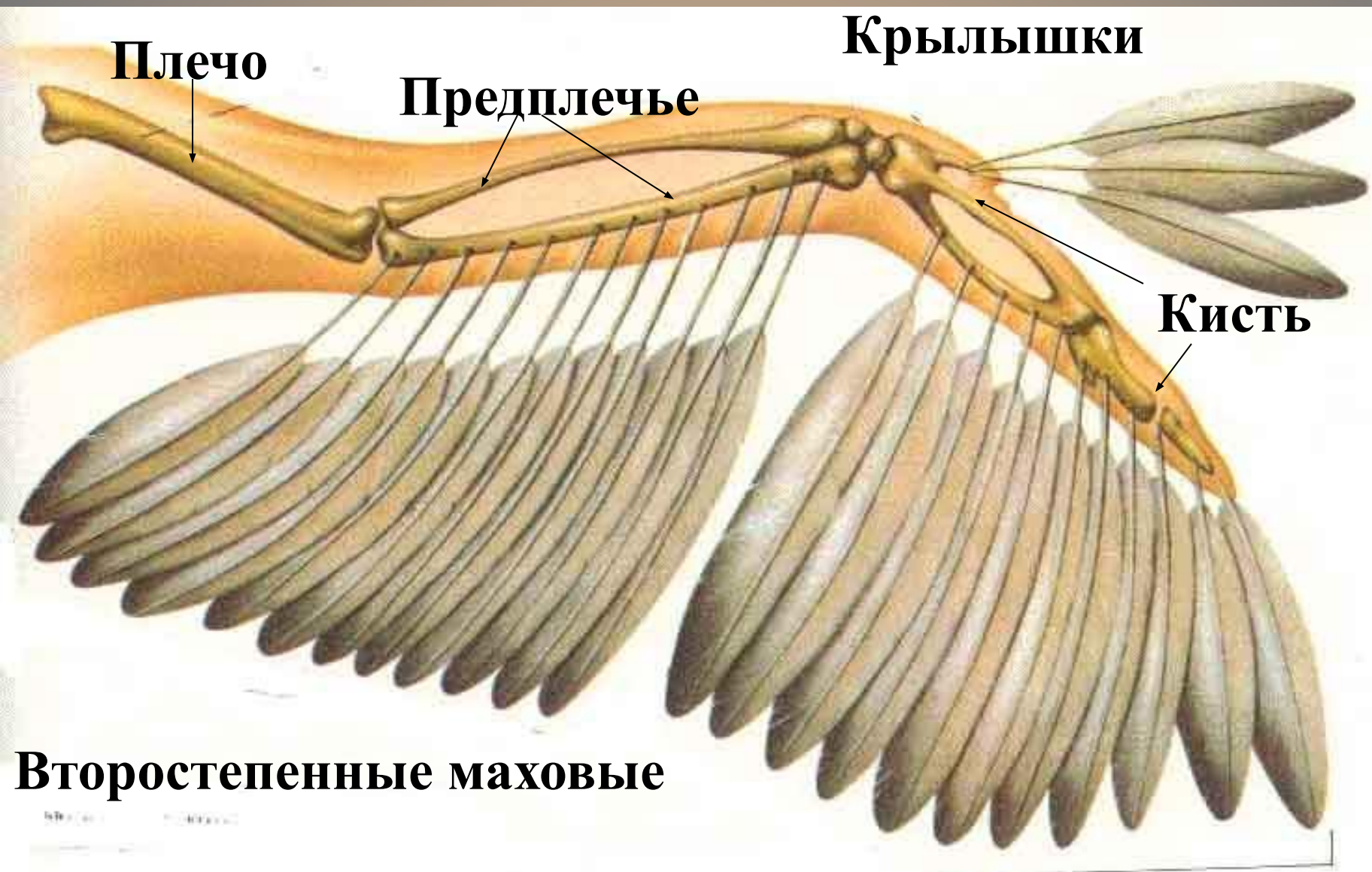

7. Пояс задний конечностей - таз -состоит из 3-х пар тазовых костей(подвздошной,седалищной и лобковой), сросшихся между собой и сложным крестцом.

**-Кости таза снизу не сходятся
таз открытый
из-за откладывания крупных яиц.**



8. Скелет задних конечностей образован:



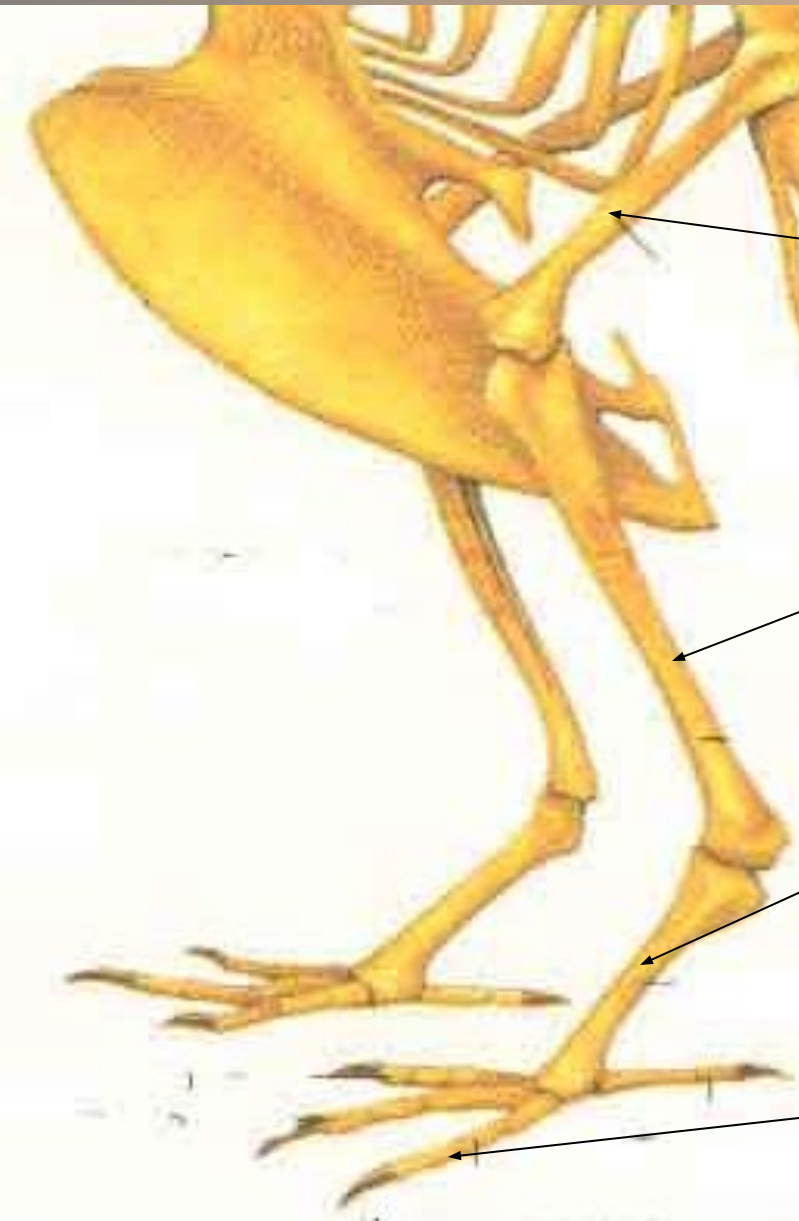

- толстой бедренной костью

- длинной голенью(сросшиеся большая и малая берцовая кости)

-цевкой(сросшиеся кости ступни и часть костей пальцев)

К цевке прикреплены пальцы



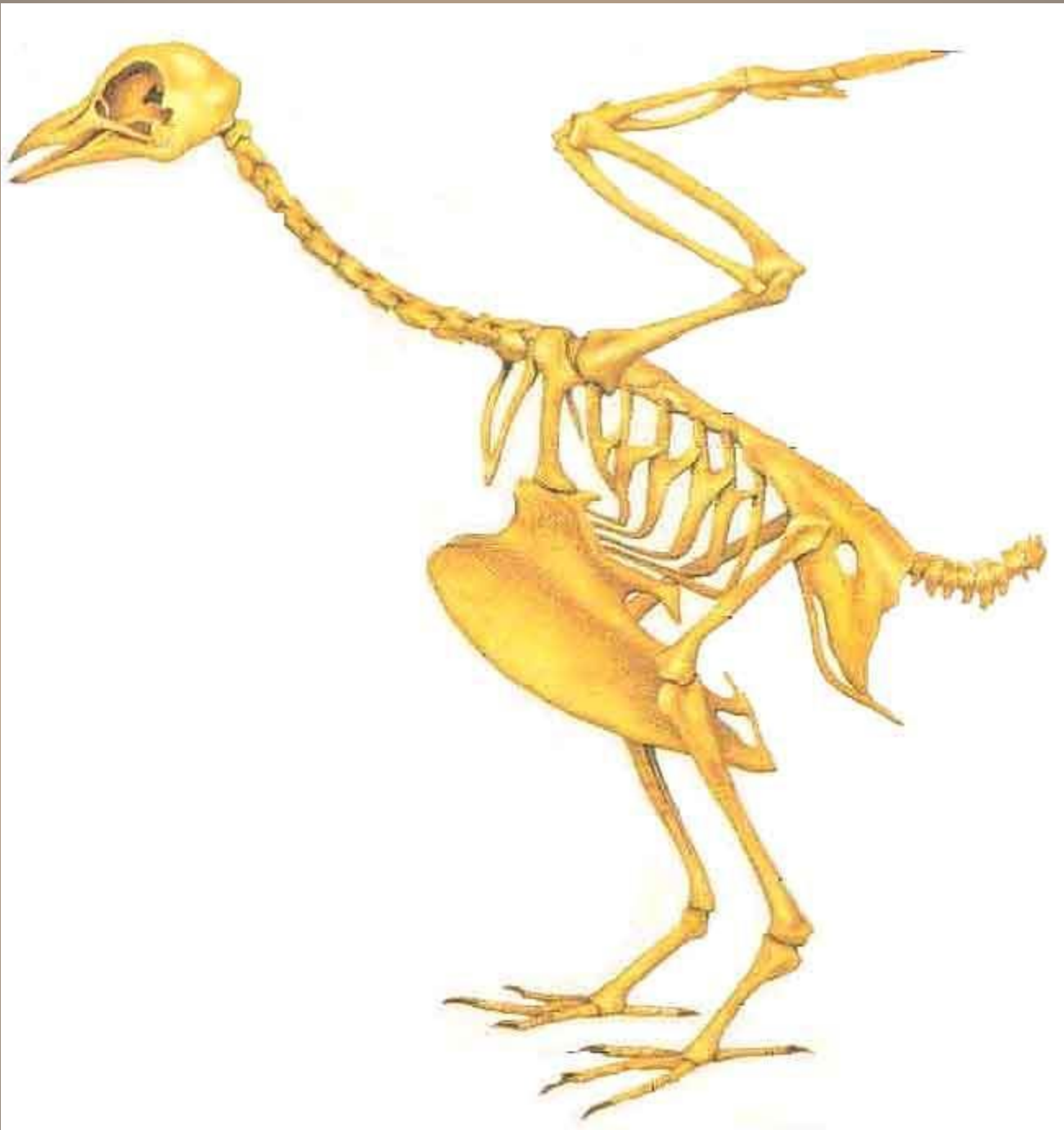

8. Мускулатура

Развиты мышцы
Задних конечностей
и шеи.

Большие грудные
мышцы(20%
от массы тела) – их
функция опускание
крыльев.

Начинаются от
киля,
заканчиваются
на плече.

Поднимают крылья
подключичные
мышцы.



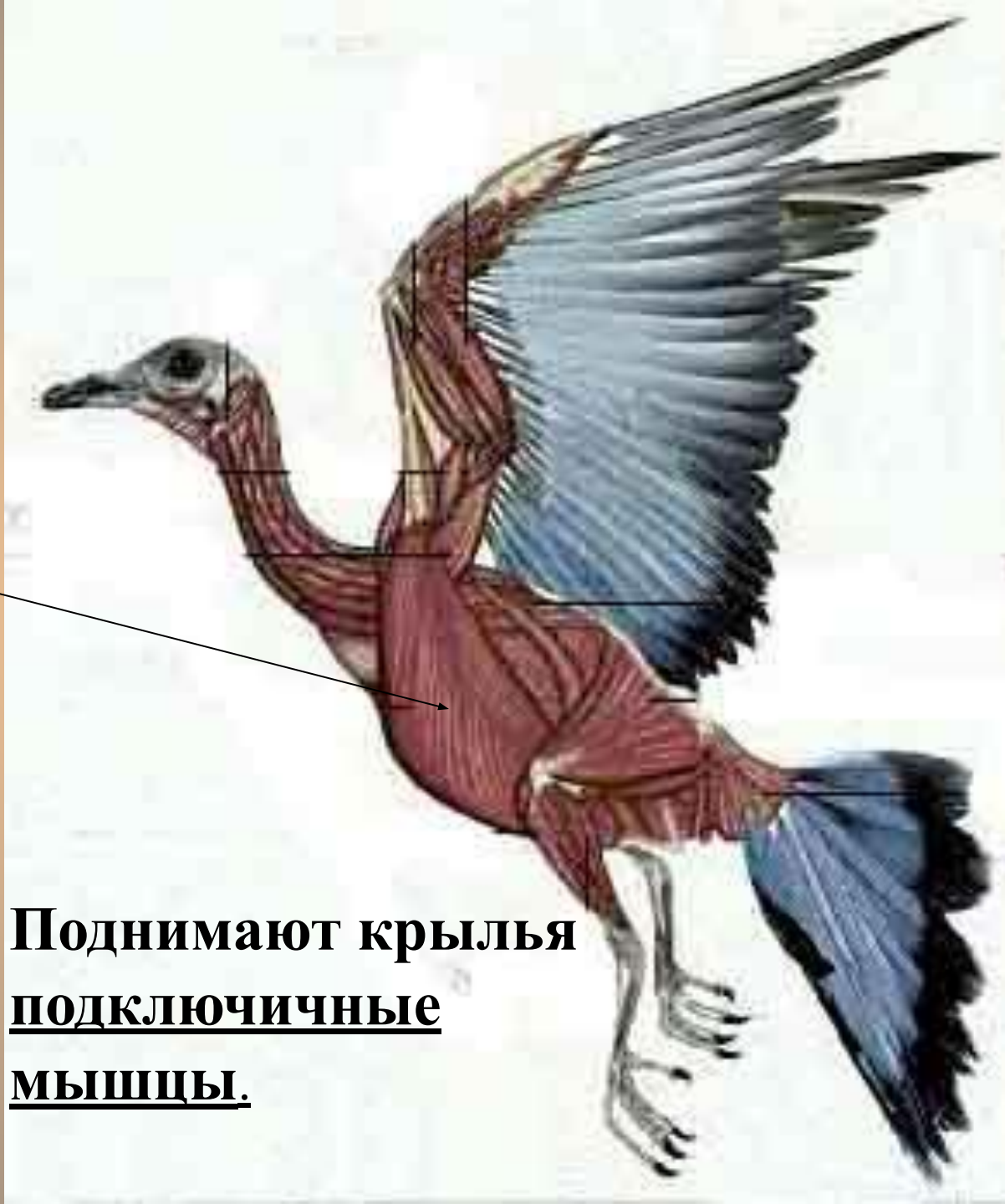

Коршун черный



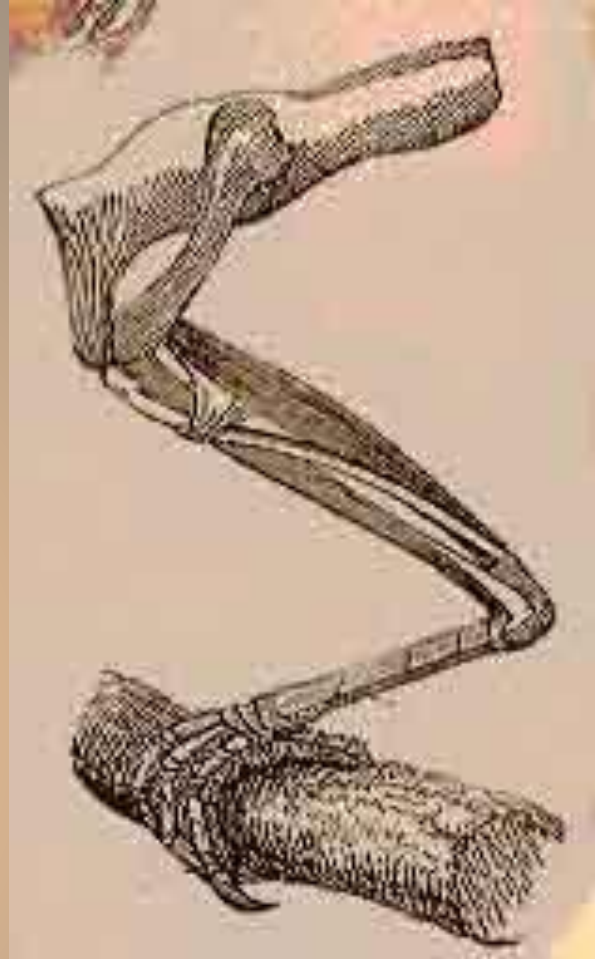

На ногах птиц находятся мышцы с длинным сухожилиями. При посадке сухожилия натягиваются и сжимают пальцы.

