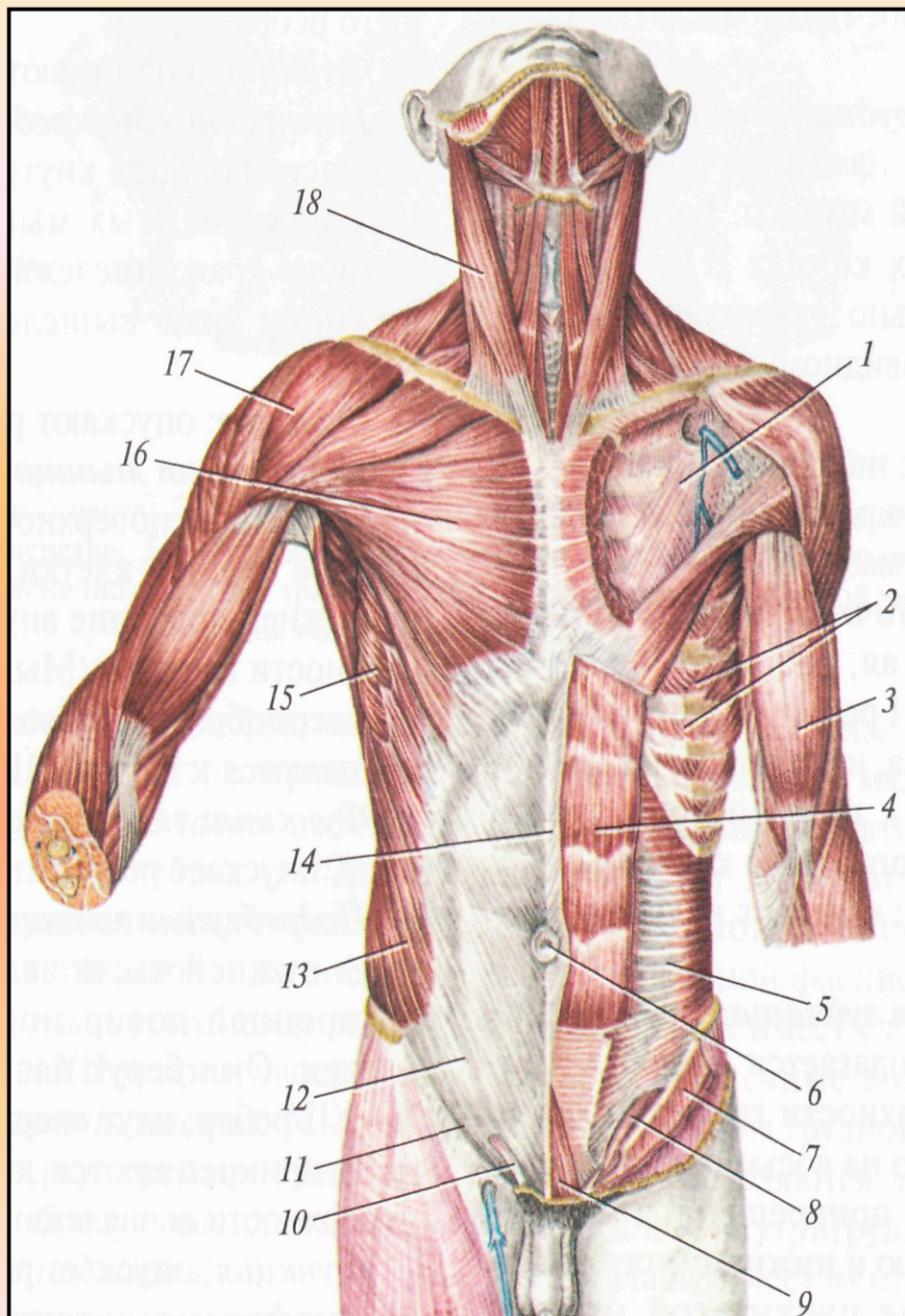
**Поверхностные и глубокие мышцы
груди и живота:**

- 1 - малая грудная мышца**
- 2 - наружные межреберные мышцы**
- 3 - двуглавая мышца плеча**
- 4 - прямая мышца живота**
- 5 - поперечная мышца живота**
- 6 - пупочное кольцо**
- 7- внутренняя косая мышца живота
(отрезана)**
- 8 - паховый канал (вскрыт)**
- 9 - пирамидальная мышца**
- 10 - семенной канатик**
- 11 - паховая связка**
- 12 - апоневроз наружной косой мышцы
живота**
- 13 - наружная косая мышца живота**
- 14 - белая линия живота**
- 15- передняя зубчатая мышца**
- 16 - большая грудная мышца**
- 17 - дельтовидная мышца**
- 18 - грудино-ключично-сосцевидная
мышца**



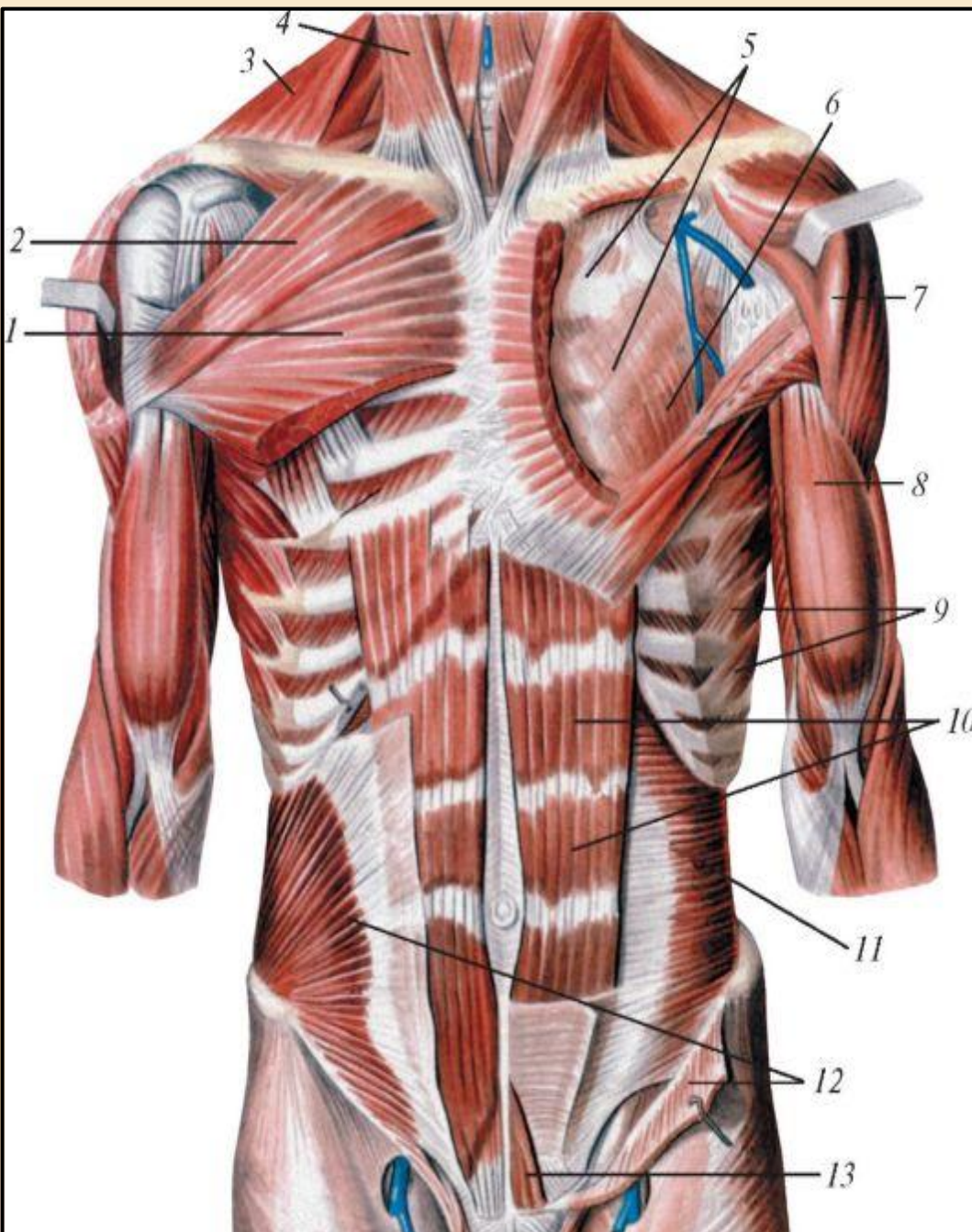

Поверхностные и глубокие мышцы груди и живота, вид спереди:

- 1 - большая грудная мышца (грудино-реберная часть)**
- 2 - большая грудная мышца (ключичная часть)**
- 3 - трапециевидная мышца**
- 4 - грудино-ключично-сосцевидная мышца**
- 5 - грудная фасция (глубокая пластинка)**
- 6 - малая грудная мышца**
- 7 - дельтовидная мышца**
- 8 - двуглавая мышца плеча**
- 9 - передняя зубчатая мышца**
- 10 - прямая мышца живота**
- 11 - поперечная мышца живота**
- внутренняя косая мышца живота**
- 13 - пирамидальная мышца**



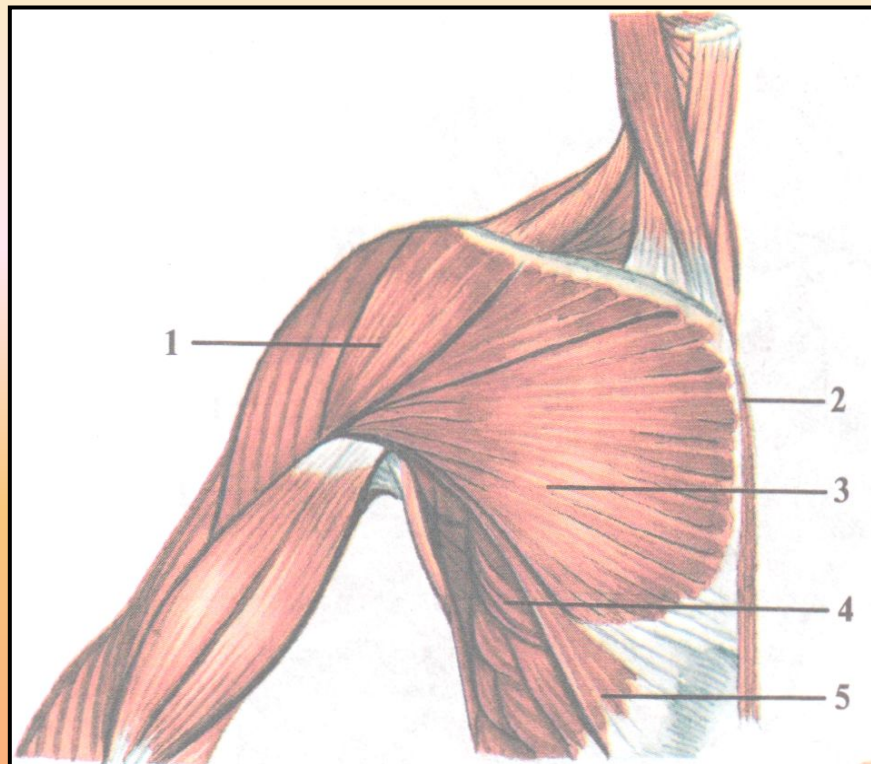

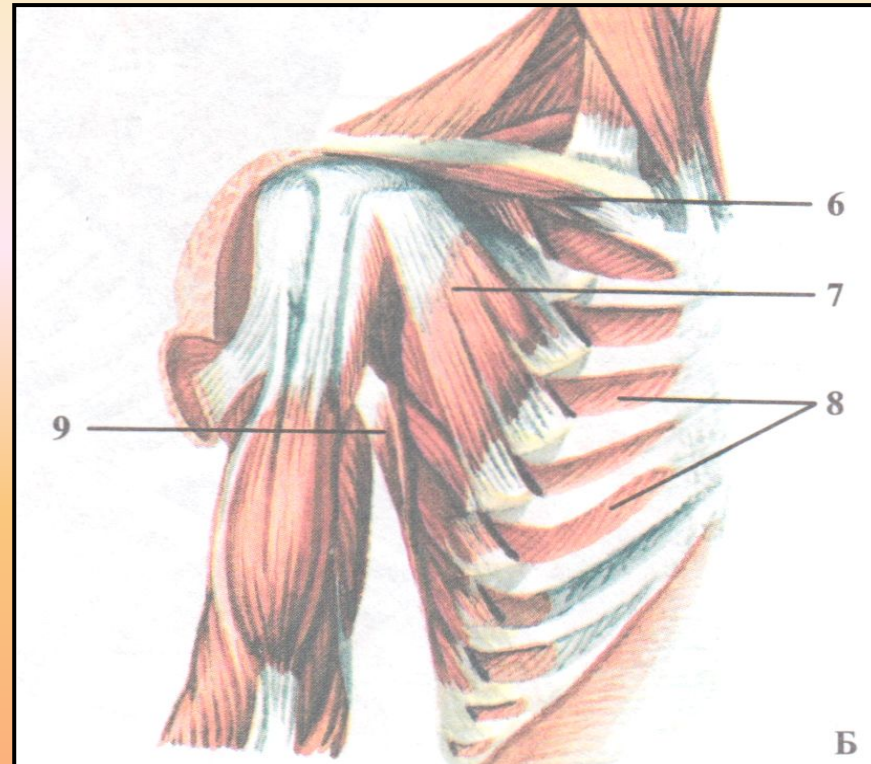

Мышцы груди и верхней конечности

А - вид спереди

Б - удалена большая грудная мышца.

1 - дельтовидная мышца

2 - грудинная мышца

3 - большая грудная мышца

4 - передняя зубчатая мышца

5 - наружная косая мышца живота

6 - подключичная мышца

7 - малая грудная мышца

8 - внутренние межреберные мышцы

9 - широчайшая мышца спины



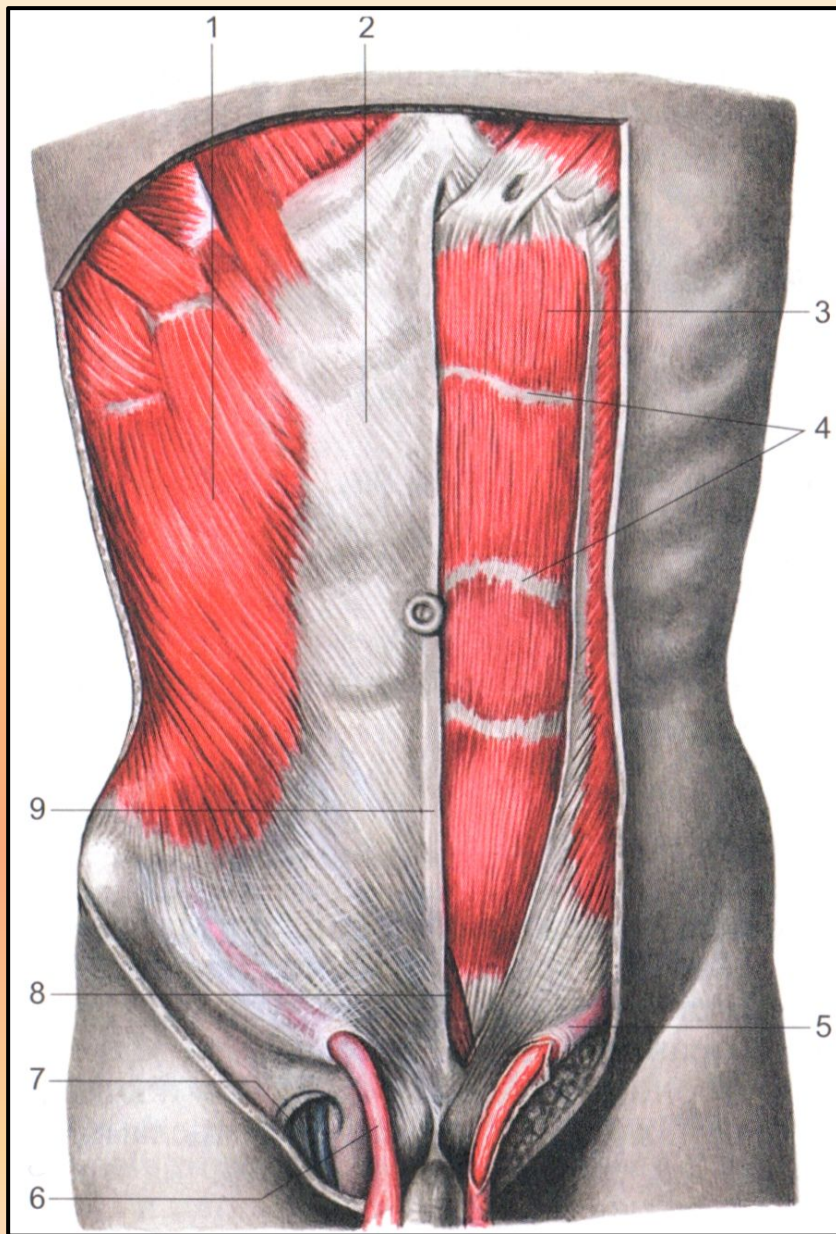

Мышцы живота

(вид спереди, на правой стороне рисунка передняя пластинка влагалища прямой мышцы живота удалена)

1 - наружная косая мышца живота

2 - передняя пластинка влагалища прямой мышцы живота

3 - прямая мышца живота

4 - сухожильные перемычки

5 - поверхностное кольцо пахового канала

6 - семенной канатик

7 - подкожная щель

8 - пирамидальная мышца

9 - белая линия живота



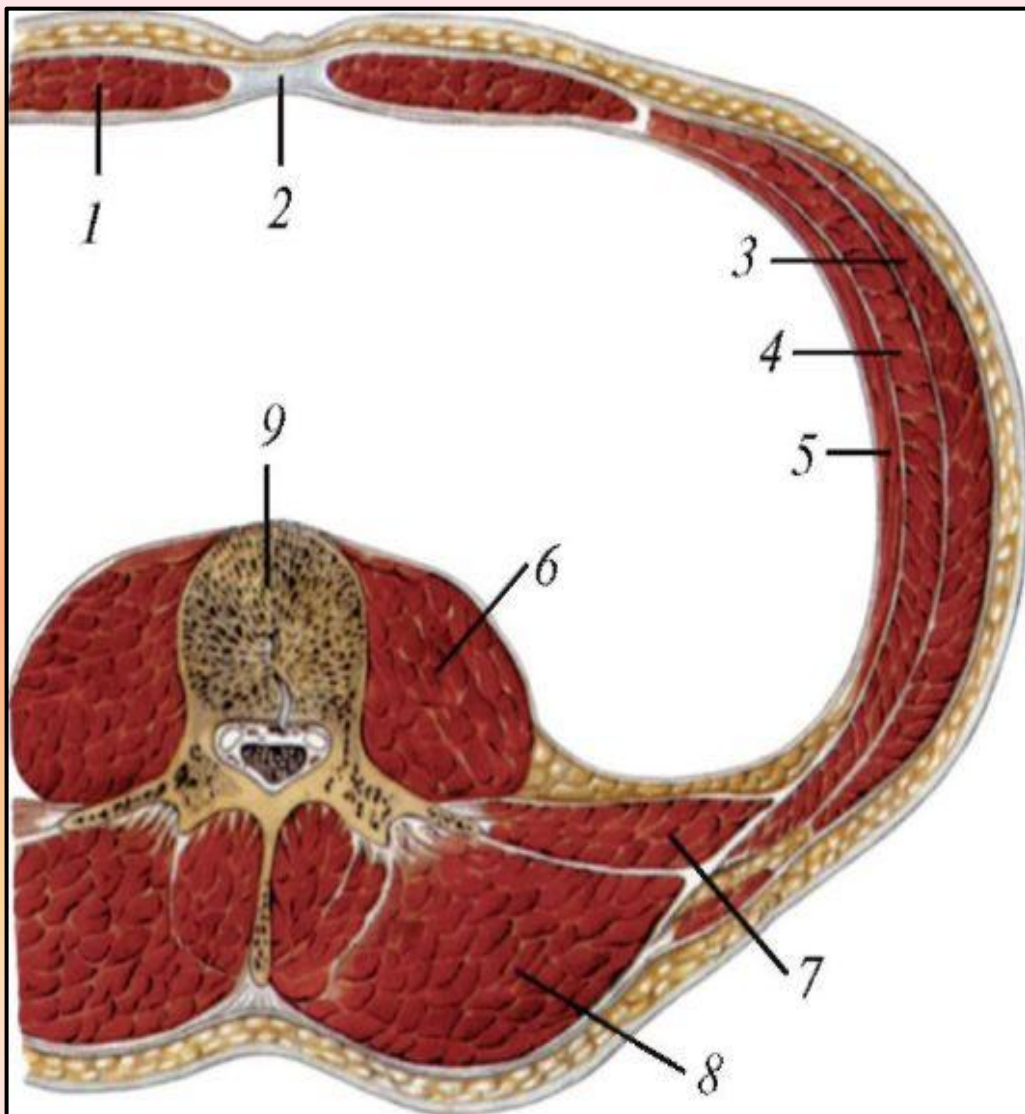

Мышцы передней и боковых стенок живота на горизонтальном (поперечном) разрезе:

- 1 - прямая мышца живота**
- 2 - белая линия живота**
- 3 - наружная косая мышца живота**
- 4 - внутренняя косая мышца живота**
- 5 - поперечная мышца живота**
- 6 - большая поясничная мышца**
- 7 - квадратная мышца поясницы**
- 8 - мышца, выпрямляющая позвоночник**
- 9 - тело позвонка**

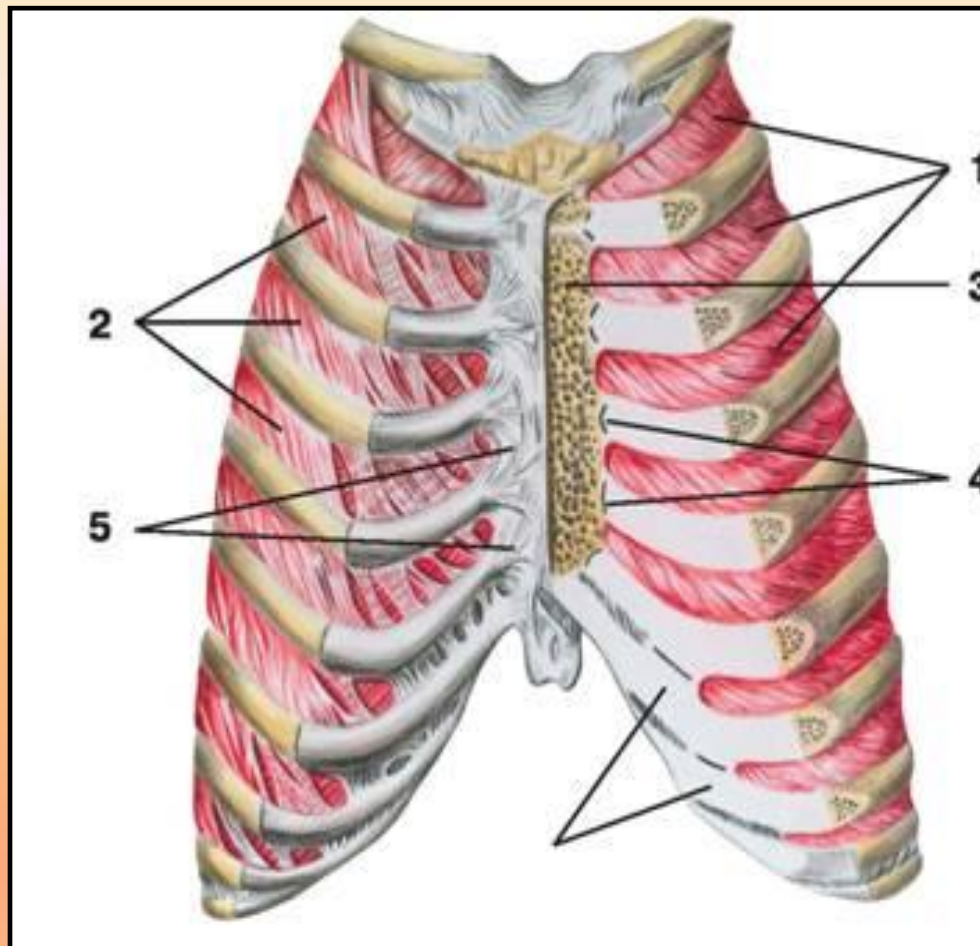

Суставы и связки грудины и ребер (вид спереди):

- 1 - внутренние межреберные мышцы**
- 2 - наружные межреберные мышцы**
- 3 - тело грудины**
- 4 - грудино-реберные суставы**
- 5 - грудино-реберные связки**
- 6 - межхрящевые суставы**

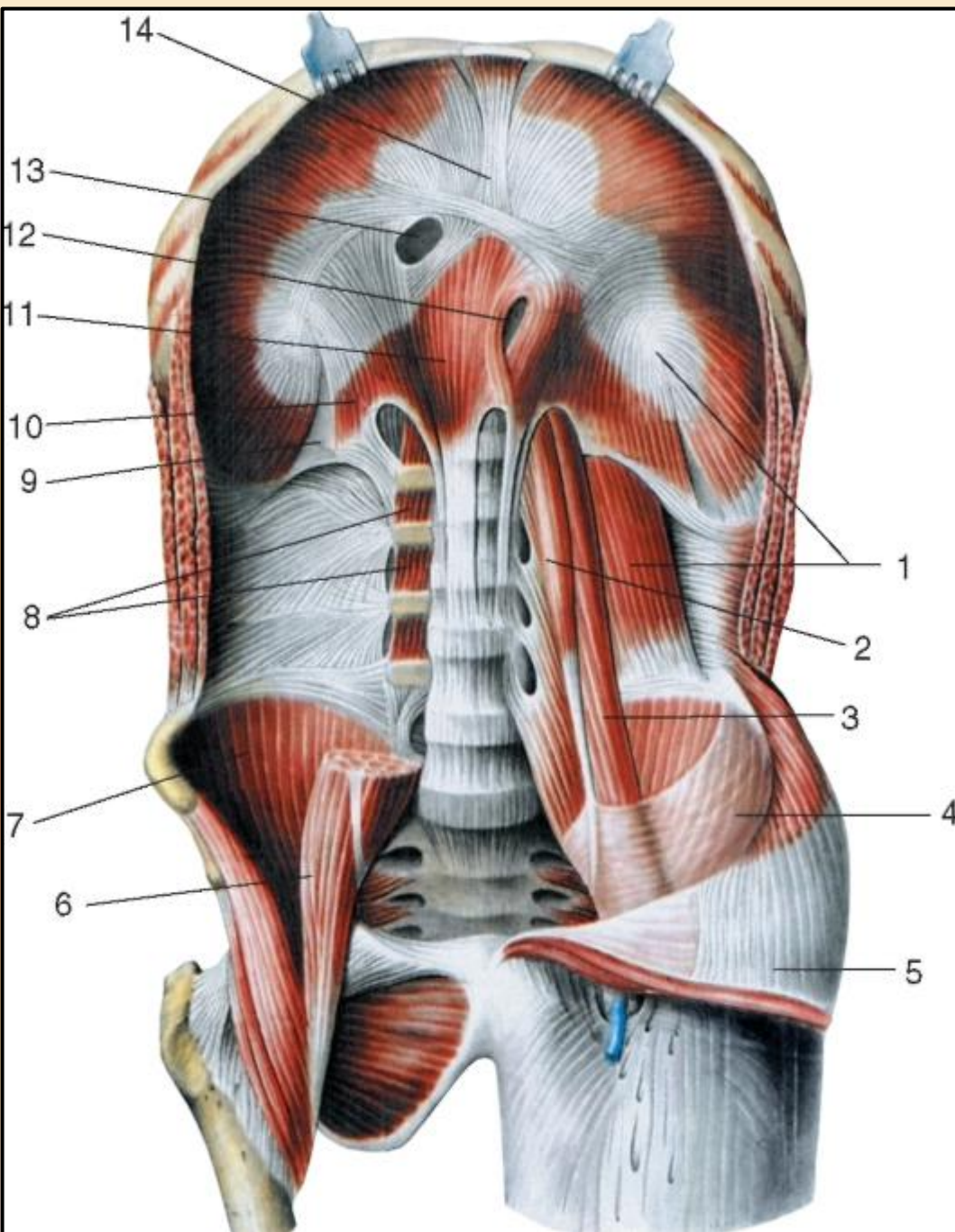

Диафрагма, вид снизу, со стороны брюшной полости:
1 - квадратная мышца поясницы
2 - малая поясничная мышца
3 - большая поясничная мышца;
4 - подвздошная фасция
5 - поперечная фасция
6 - большая поясничная мышца (частично удалена)
7 - подвздошная мышца
8 - межпоперечные мышцы
9 - латеральная дугообразная связка
10 - медиальная дугообразная связка
11 - поясничная часть диафрагмы
12 - пищеводное отверстие
13 - отверстие нижней полой вены
14 - сухожильный центр



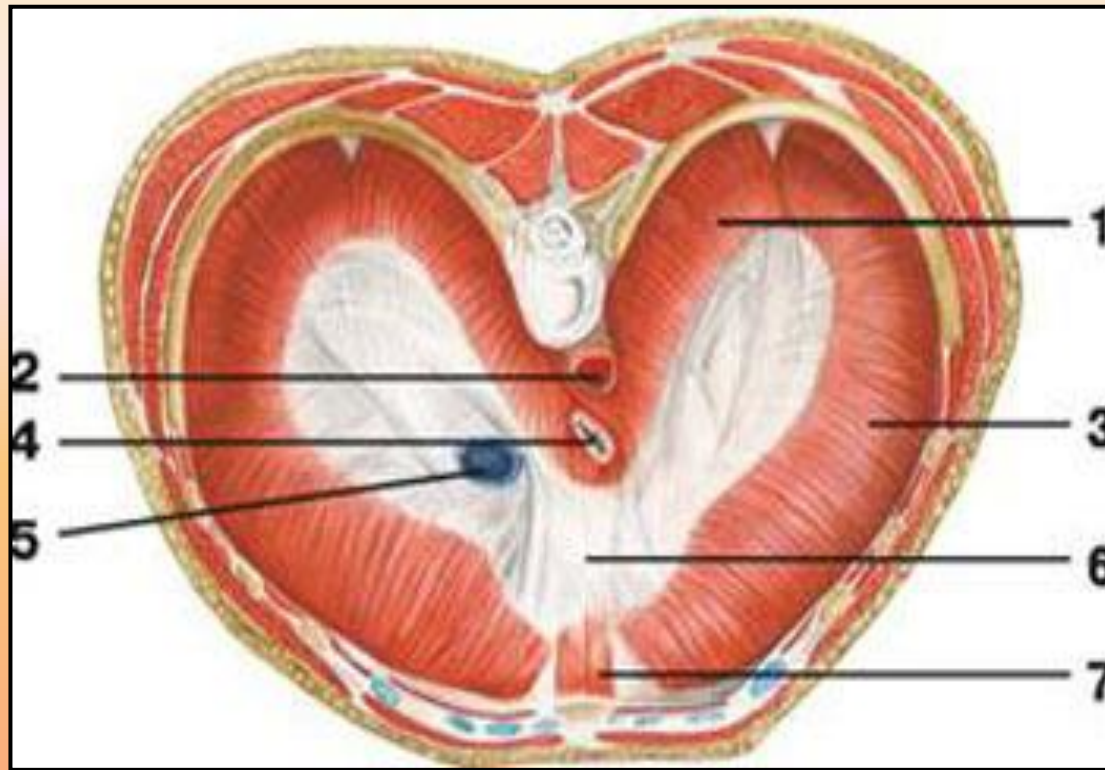

Диафрагма вид сверху:

- 1 - поясничная часть диафрагмы;
- 2 - аортальное отверстие;
- 3 - реберная часть диафрагмы;
- 4 - пищеводное отверстие;
- 5 - отверстие поллой вены;
- 6 - сухожильный центр;
- 7 - грудинная часть диафрагмы.



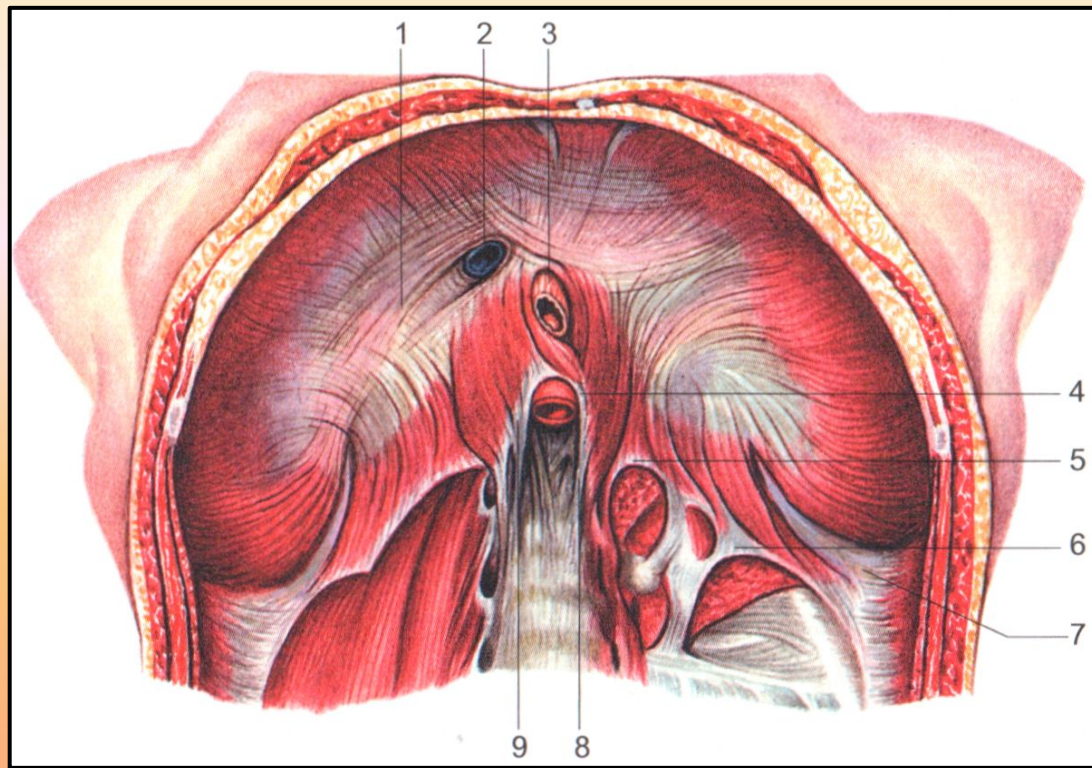

Диафрагма (вид снизу)

- 1 - сухожильный центр**
- 2 - отверстие нижней полой вены**
- 3 - пищеводное отверстие**
- 4 - аортальное отверстие**
- 5 - медиальная дугообразная связка**
- 6 - латеральная дугообразная связка**
- 7 - пояснично-реберный треугольник**
- 8 - левая ножка**
- 9 - правая ножка**