ПОЧКА



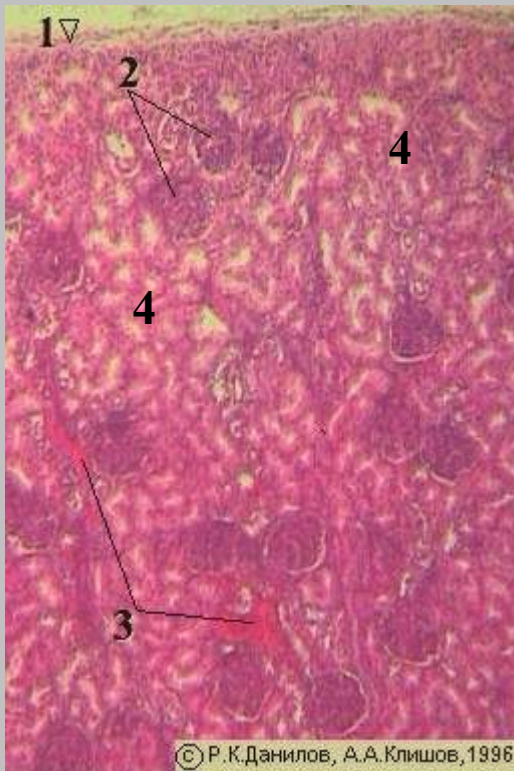

- 1 - КАПСУЛА
- 2 - ПОЧЕЧНЫЕ ТЕЛЬЦА
- 3 - КРОВЕНОСНЫЕ СОСУДЫ
- 4 - МОЧЕВЫЕ ИЗВИТЫЕ КАНАЛЫЦЫ



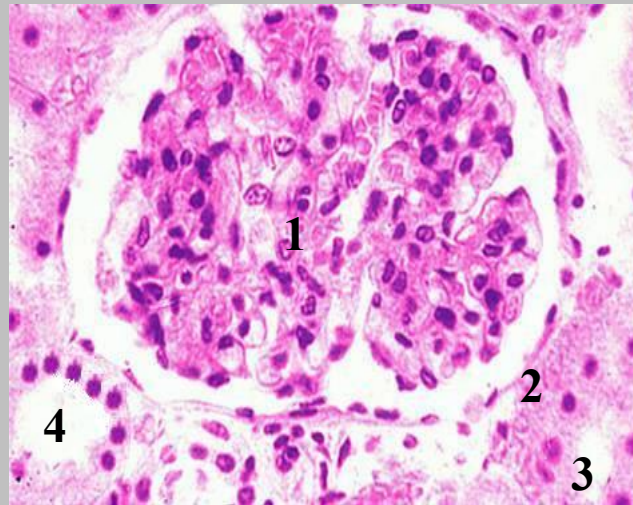

- 1 - СОСУДИСТЫЙ КЛУБОЧЕК С
ВНУТРЕННИМ ЛИСТКОМ КАПСУЛЫ
- 2 - НАРУЖНЫЙ ЛИСТОК КАПСУЛЫ
- 3 - ПРОКСИМАЛЬНЫЕ ОТДЕЛЫ
- 4 - ДИСТАЛЬНЫЙ ОТДЕЛ С ПЛОТНЫМ ПЯТНОМ ЮГА



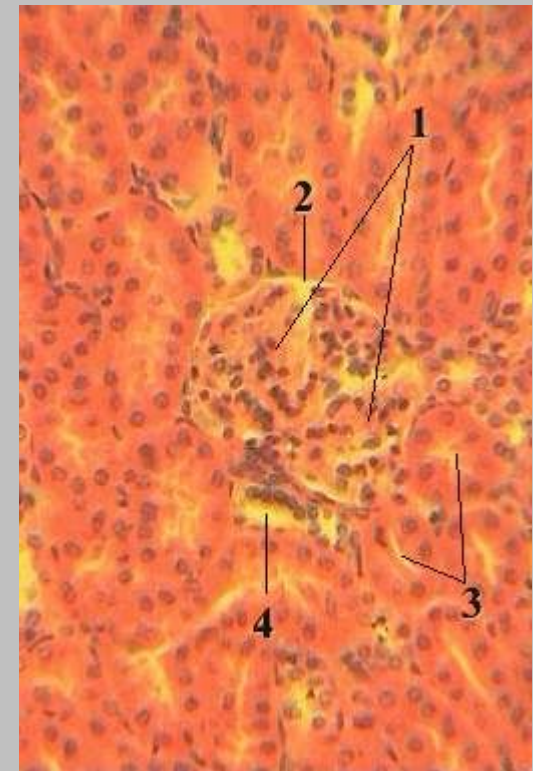

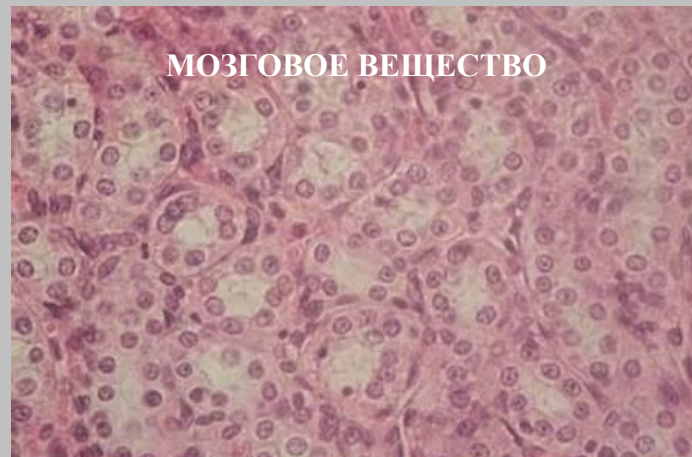

МОЗГОВОЕ ВЕЩЕСТВО

ПОЧЕЧНЫЙ БАРЬЕР



- 1 - эндотелий капилляра сосудистого клубочка
- 2 - ножки подоцита (внутренний листок капсулы)
- 3 - базальная мембрана (просматриваются 3 слоя:
средний - более темный, по обе стороны от
которого - светлые слои)



МЕНЮ

Мочеточник



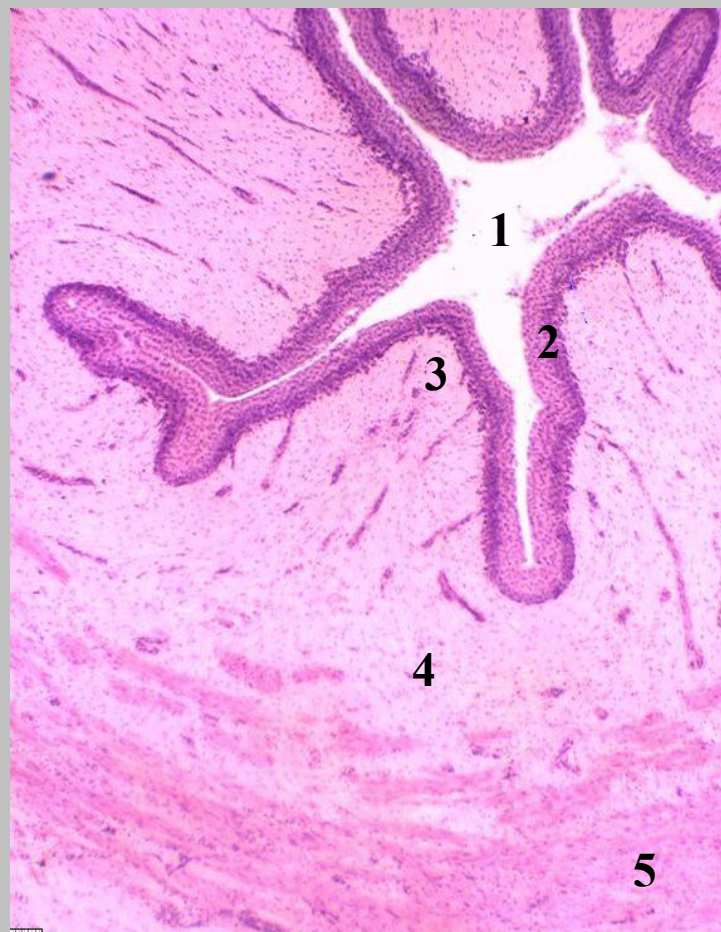

- 1 - ПРОСВЕТ МОЧЕТОЧНИКА
- 2 - ЭПИТЕЛИЙ
- 3 - СОБСТВЕННАЯ ПЛАСТИНКА СЛИЗИСТОЙ ОБОЛОЧКИ
- 4 - ПОДСЛИЗИСТАЯ ОСНОВА
- 5 - МЫШЕЧНАЯ ОБОЛОЧКА

Переходный эпителий

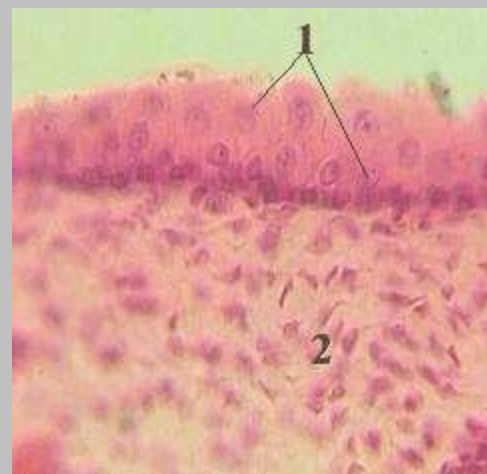

- 1 - ЭПИТЕЛИЙ
- 2 - СОБСТВЕННАЯ ПЛАСТИНКА СЛИЗИСТОЙ

МЕНЮ

ЯИЧКО



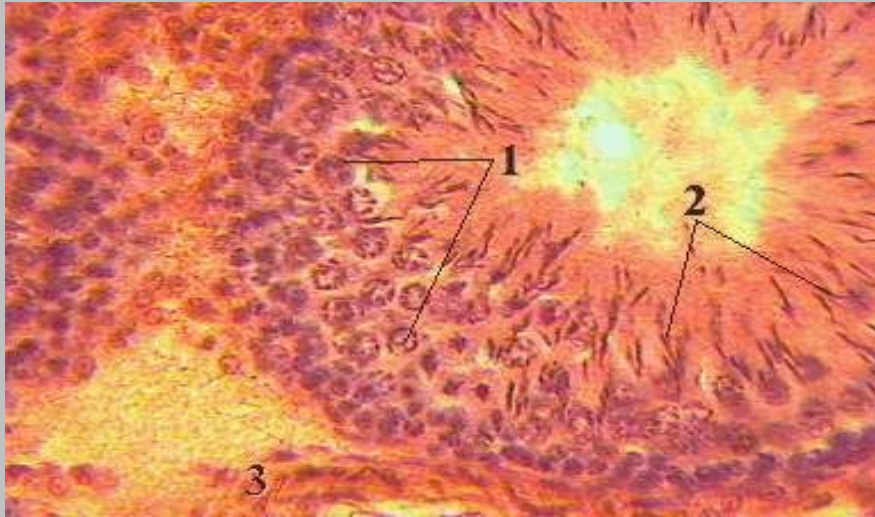

- 1 - СПЕРМАТОЦИТЫ 1-ОГО И 2-ОГО ПОРЯДКОВ
- 2 - СПЕРМАТИДЫ
- 3 -ИНТЕРСТИЦИАЛЬНЫЕ ЭНДОКРИНОЦИТЫ

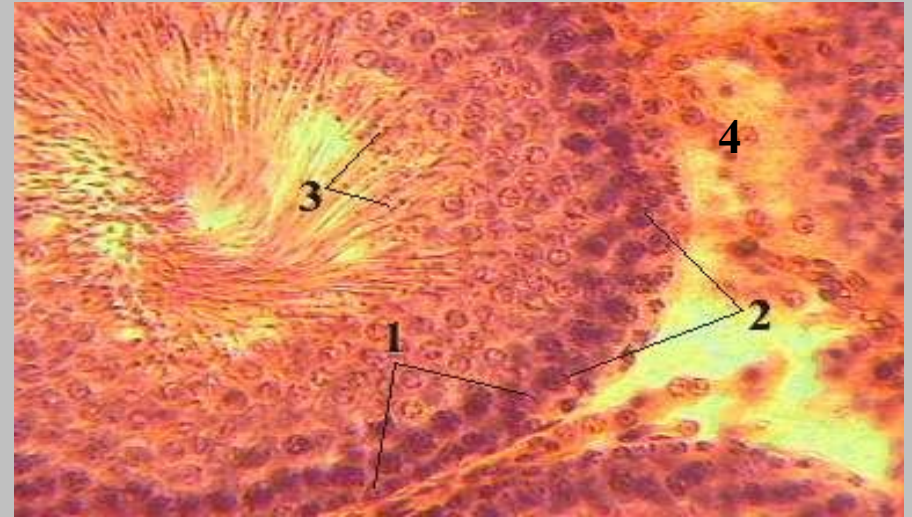

- 1 - ЯДРА КЛЕТОК СЕРТОЛИ
- 2 - СПЕРМАТОГОНИИ
- 3 - СПЕРМАЗОИДЫ
- 4 -ИНТЕРСТИЦИАЛЬНЫЕ ЭНДОКРИНОЦИТЫ



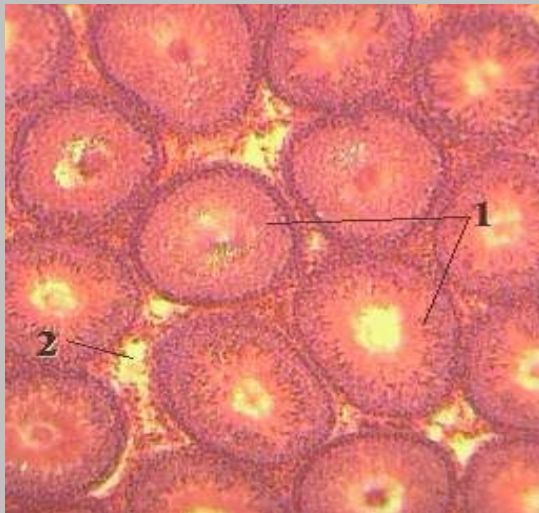

- 1 - ИЗВИТЫЕ СЕМЕННЫЕ КАНАЛЬЦЫ
- 2 – ИНТЕРСТИЦИАЛЬНАЯ ТКАНЬ

Гемотестикулярный барьер

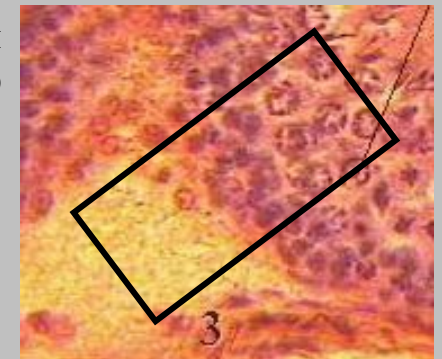

МЕНЮ

ПРИДАТОК СЕМЕННИКА



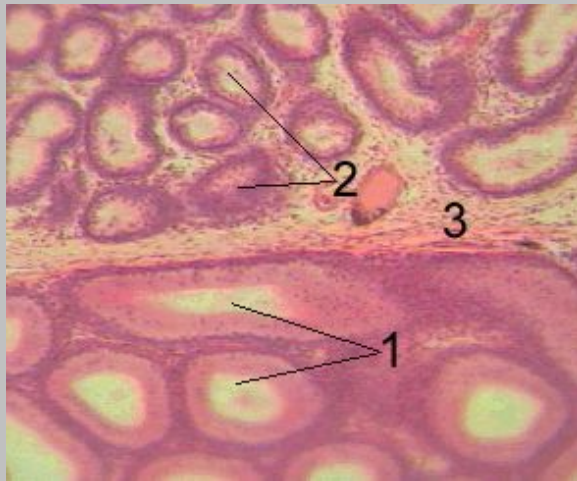

- 1 - СРЕЗЫ КАНАЛА ПРИДАТКА
- 2 - ВЫНОСЯЩИЕ КАНАЛЬЦЫ ЯИЧКА
- 3 - СОЕДИНИТЕЛЬНАЯ ТКАНЬ С КРОВЕНОСНЫМИ СОСУДАМИ

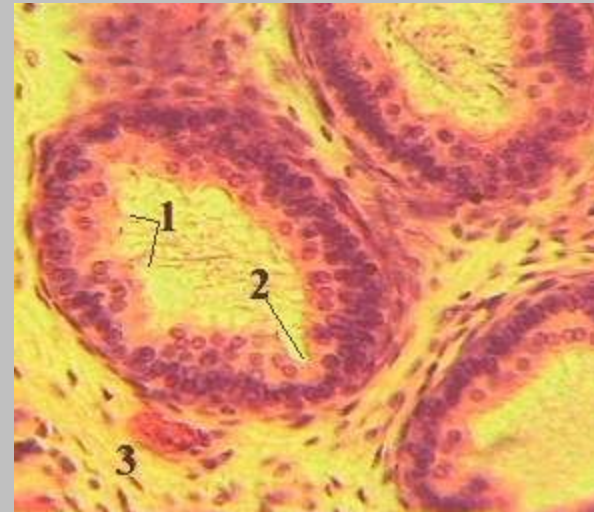

- 1 - ЭПИТЕЛИАЛЬНЫЕ КЛЕТКИ СО СТЕРЕОЦИЛИЯМИ
- 2 - КУБИЧЕСКИЕ ЭПИТЕЛИОЦИТЫ
- 3 - СОЕДИНИТЕЛЬНАЯ ТКАНЬ С СОСУДАМИ



МЕНЮ

СЕМЯВЫНОСЯЩИЙ ПРОТОК



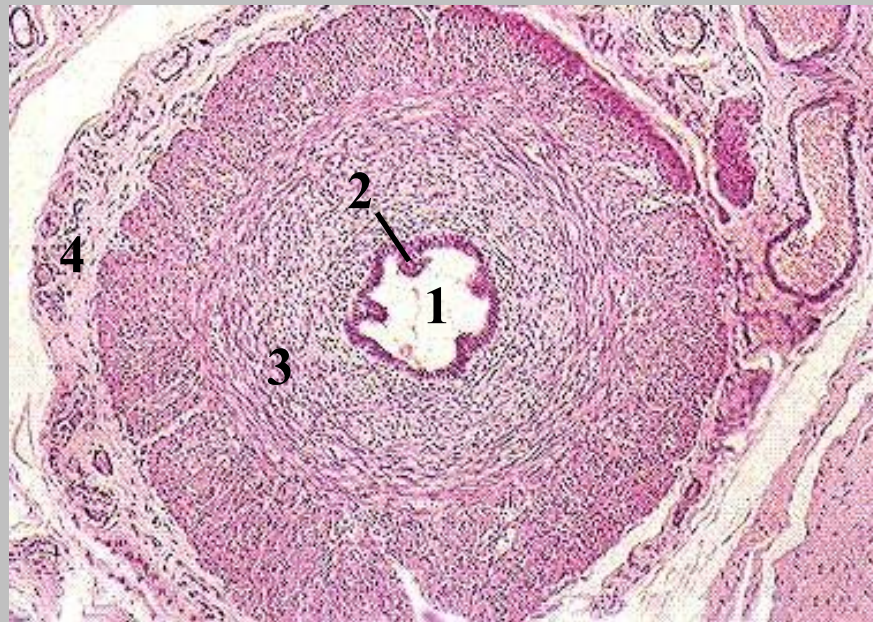

- 1 - ПРОСВЕТ ПРОТОКА
- 2 - ДВУХРЯДНЫЙ ЭПИТЕЛИЙ СЛИЗИСТОЙ ОБОЛОЧКИ
- 3 - МЫШЕЧНАЯ ОБОЛОЧКА
- 4 - АДВЕНТИЦИАЛЬНАЯ ОБОЛОЧКА



МЕНЮ

ПРОСТАТА

ПРОСТАТА РЕБЕНКА



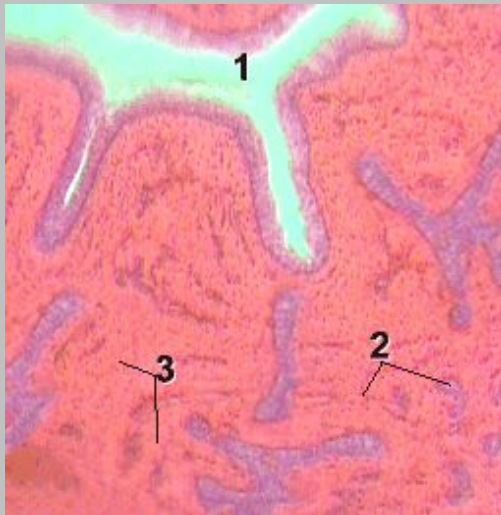

- 1 - ПРОСВЕТ МОЧЕИСПУСКА-
ТЕЛЬНОГО КАНАЛА
- 2 - КОНЦЕВЫЕ ОТДЕЛЫ ЖЕЛЕЗ
- 3 - СОЕДИНИТЕЛЬНОТКАННО-
МЫШЕЧНЫЕ ПРОСЛОЙКИ

ПРОСТАТА МУЖЧИНЫ

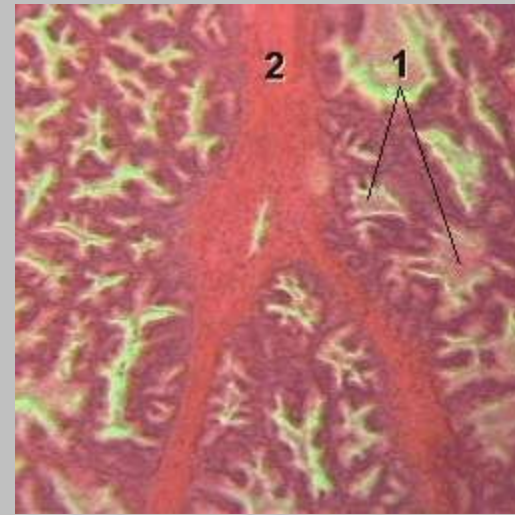

- 1 - КОНЦЕВЫЕ ОТДЕЛЫ ЖЕЛЕЗ
- 2 - ГЛАДКАЯ МЫШЕЧНАЯ ТКАНЬ

МЕНЮ

ЯИЧНИК



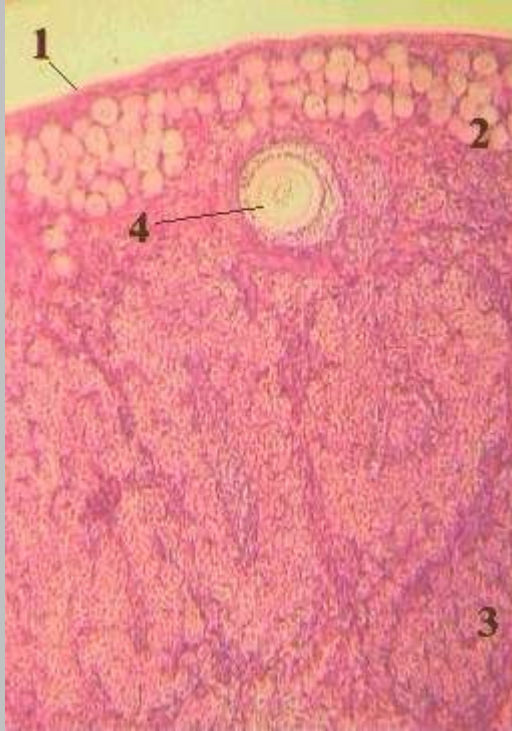

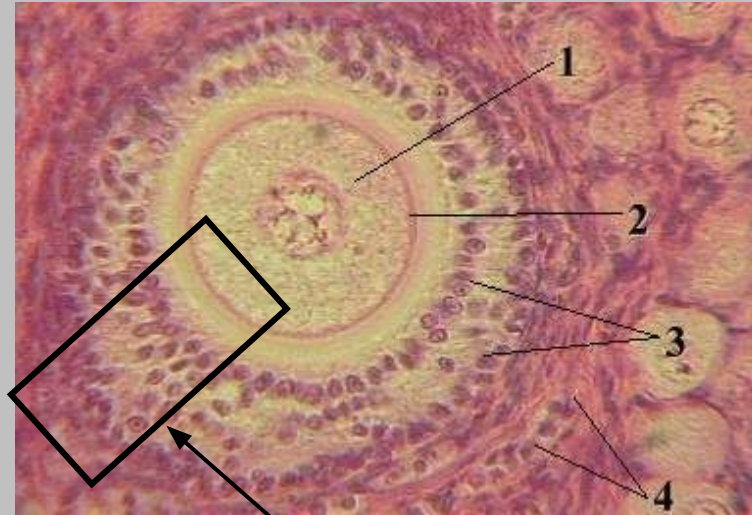

ГЕМООВАРИАЛЬНЫЙ БАРЬЕР



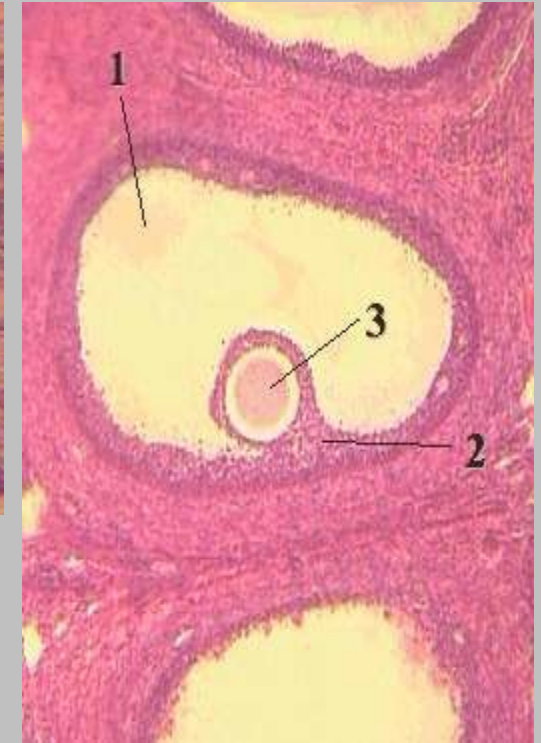

- 1 - ЭПИТЕЛИЙ ОСТАТКОВ ПОЛОВОГО ВАЛИКА С КАПСУЛОЙ ЯИЧНИКА
- 2 - ПРИМОРДИАЛЬНЫЕ ФОЛЛИКУЛЫ
- 3 - МОЗГОВОЕ ВЕЩЕСТВО
- 4 - РАСТУЩИЙ ФОЛЛИКУЛ

- 1 - ЯЙЦЕКЛЕТКА
- 2 - БЛЕСТЯЩАЯ ОБОЛОЧКА
- 3 - ФОЛЛИКУЛЯРНЫЕ КЛЕТКИ ЗЕРНИСТОГО СЛОЯ
- 4 - СОЕДИНИТЕЛЬНОТКАННАЯ ПОКРЫШКА (ТЕКА) ФОЛЛИКУЛА

- 1 - ПОЛОСТЬ ФОЛЛИКУЛА
- 2 - ЯЙЦЕНОСНЫЙ БУГОРОК
- 3 - ЯЙЦЕКЛЕТКА



МЕНЮ

ЯЙЦЕВОД

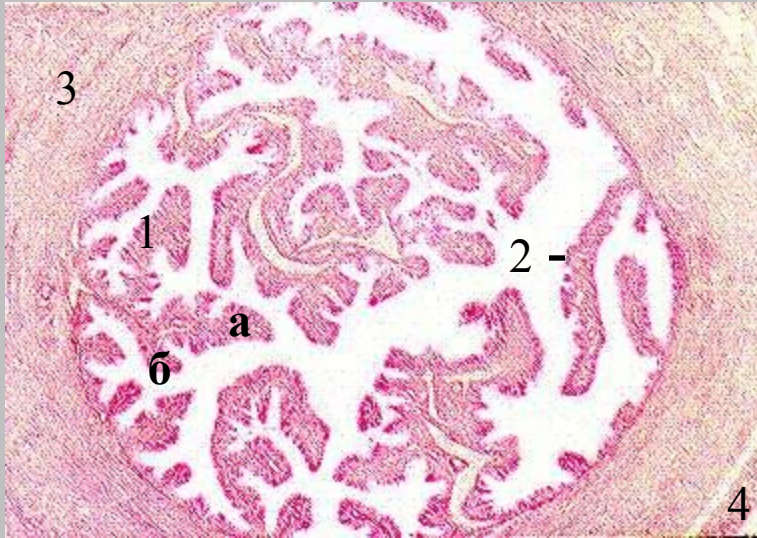

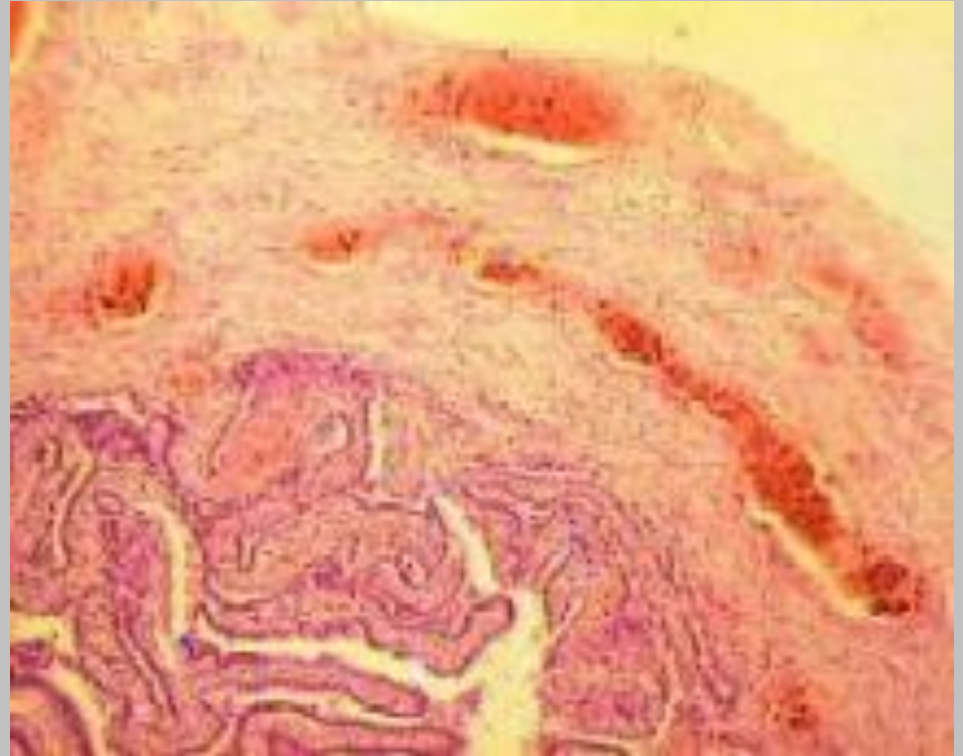

- 1 - СЛИЗИСТАЯ ОБОЛОЧКА
- а - ПЕРВИЧНЫЕ СКЛАДКИ
- б - ВТОРИЧНЫЕ СКЛАДКИ
- 2 - ЦИЛИНДРИЧЕСКИЙ ЭПИТЕЛИЙ
- 3 - МЫШЕЧНАЯ ОБОЛОЧКА
- 4 - СЕРОЗНАЯ ОБОЛОЧКА

МЕНЮ

МАТКА

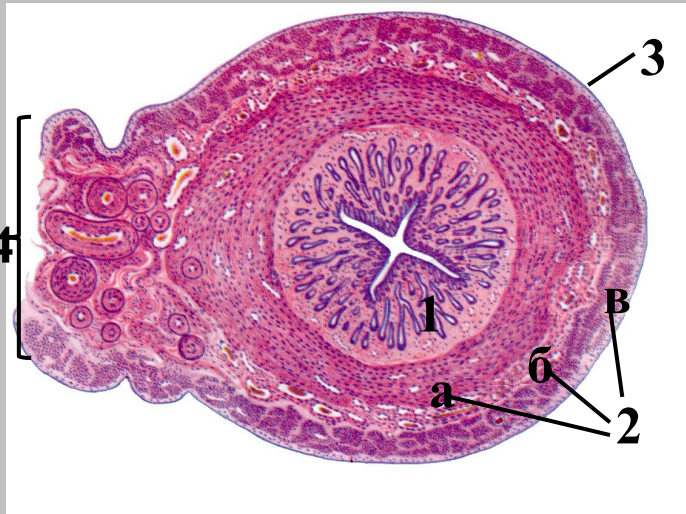

- 1 - ЭНДОМЕТРИЙ
- 2 - МИОМЕТРИЙ
- а - ПОДСЛИЗИСТЫЙ СЛОЙ
- б - СОСУДИСТЫЙ СЛОЙ
- в - НАДСОСУДИСТЫЙ СЛОЙ
- 3 - ПЕРИМЕТРИЙ (СЕРОЗНАЯ ОБОЛОЧКА)
- 4 - ШИРОКАЯ МАТОЧНАЯ СВЯЗКА



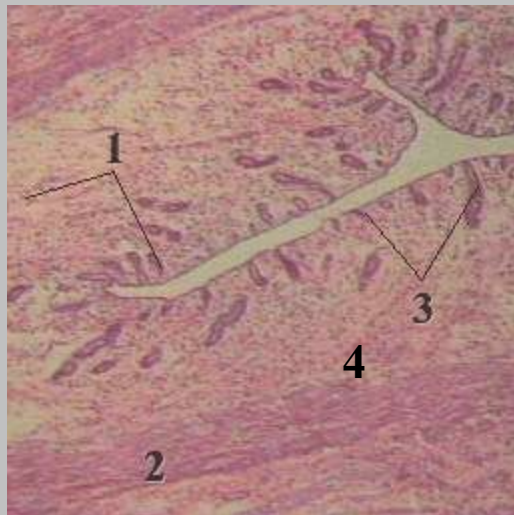

ПОСТМЕНСТРУАЛЬНАЯ ФАЗА

- 1 - ФУНКЦИОНАЛЬНЫЙ СЛОЙ ЭНДОМЕТРИЯ
- 2 - МЫШЕЧНАЯ ОБОЛОЧКА
- 3 - МАТОЧНЫЕ ЖЕЛЕЗЫ
- 4 - БАЗАЛЬНЫЙ СЛОЙ ЭНДОМЕТРИЯ

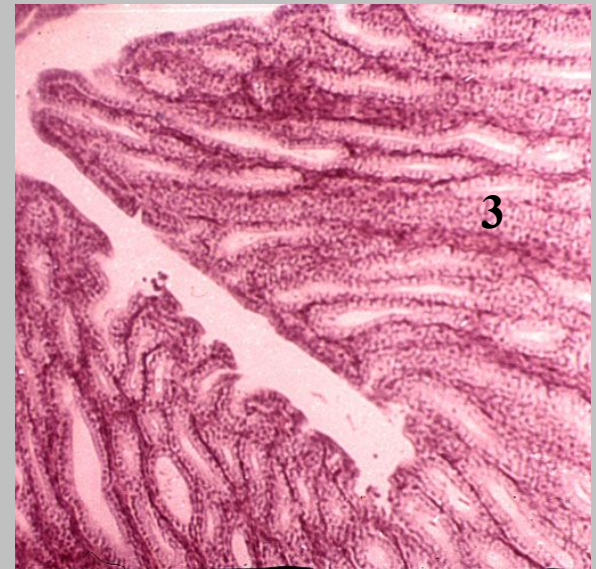

ПРЕМЕНСТРУАЛЬНАЯ ФАЗА

МЕНЮ

Эпителий влагалища (мазки) в течение полового цикла



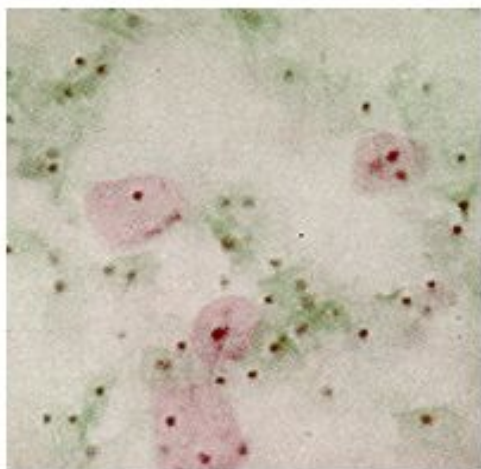

6



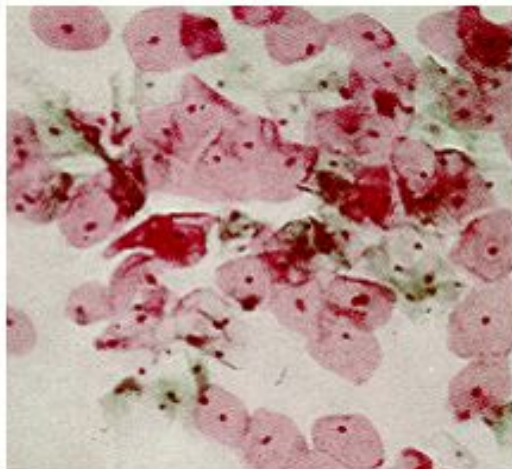

10



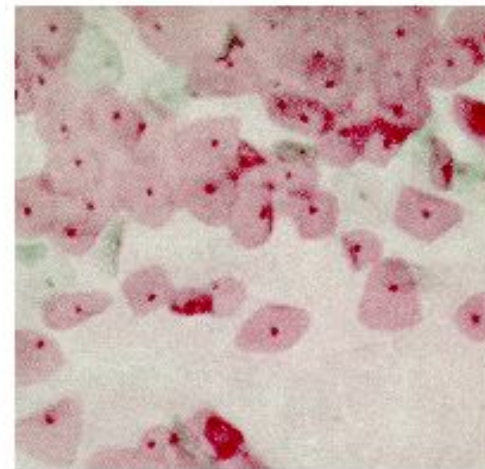

14



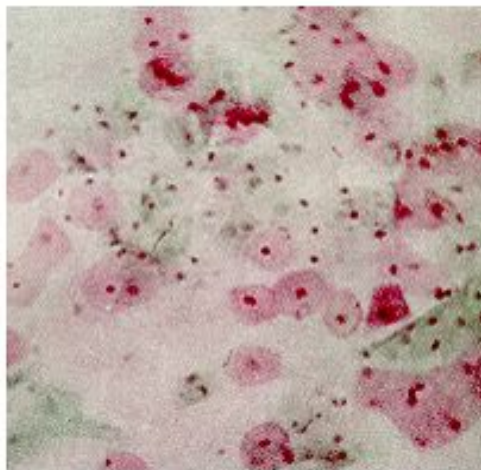

16

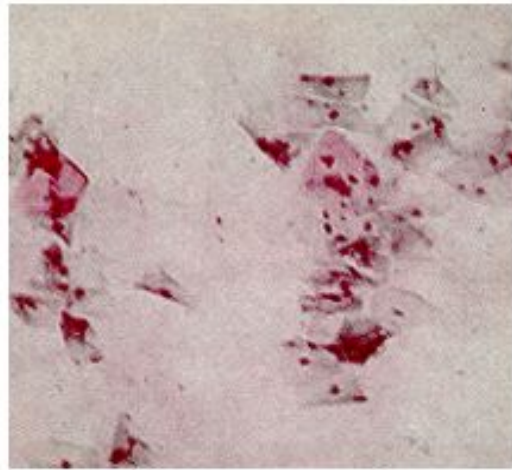

21

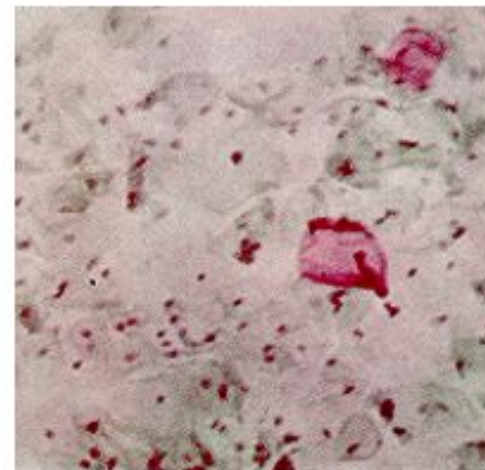

25

ПЛАЦЕНТА



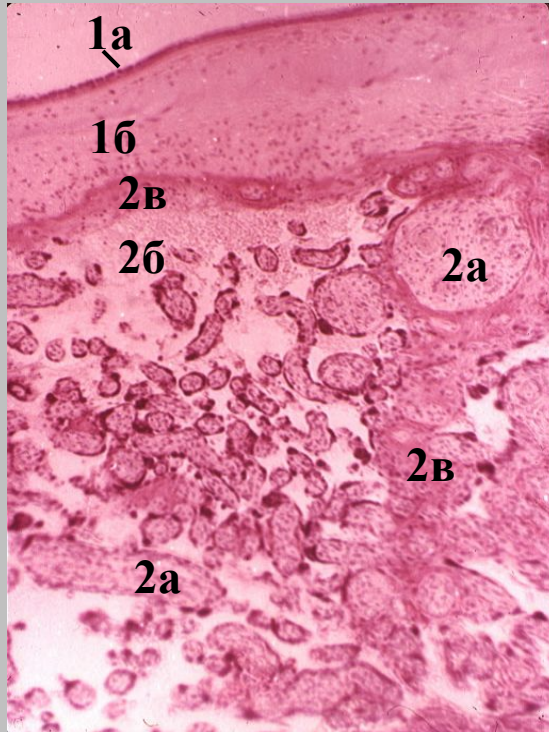

- 1 - ПЛОДНАЯ ЧАСТЬ
- а - АМНИОН
- б - ХОРИАЛЬНАЯ ПЛАСТИНКА
- 2 - МЕЖВОРСИНЧАТОЕ ПРОСТРАНСТВО
- а - ВОРСИНКИ ПЛАЦЕНТЫ
- б - МАТЕРИНСКИЙ КРОВОТОК
- в - ФИБРИНОИД



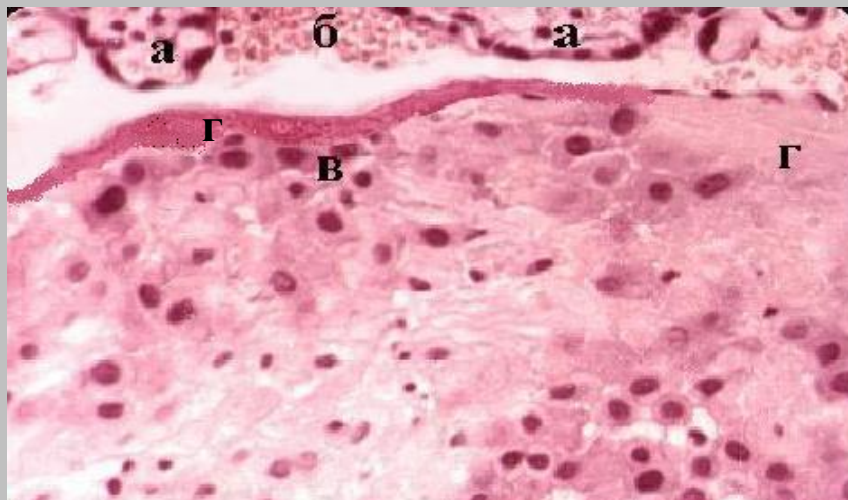

- 3 - МАТЕРИНСКАЯ ЧАСТЬ
(БАЗАЛЬНАЯ ПЛАСТИНКА)
- а - ВОРСИНКИ
- б - МЕЖВОРСИНЧАТОЕ ПРОСТРАНСТВО
С МАТЕРИНСКИМ КРОВОТОКОМ
- в - ДЕЦИДУАЛЬНЫЕ КЛЕТКИ
- г - ФИБРИНОИД



МЕНЮ

ПЛАЦЕНТАРНЫЙ БАРЬЕР

