Периферический отдел нервной системы

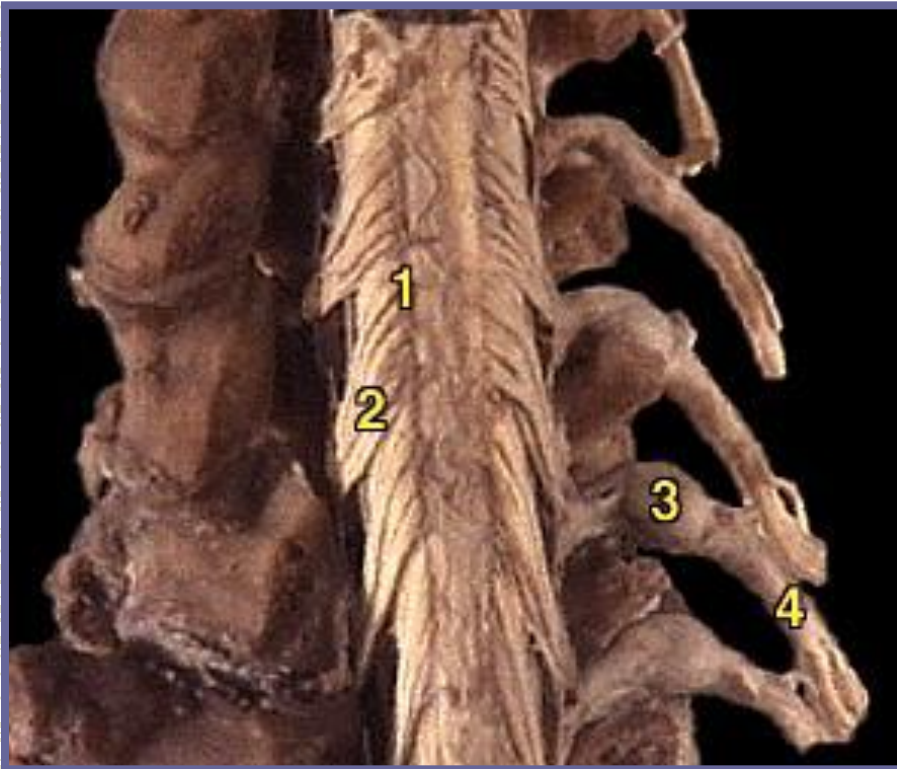

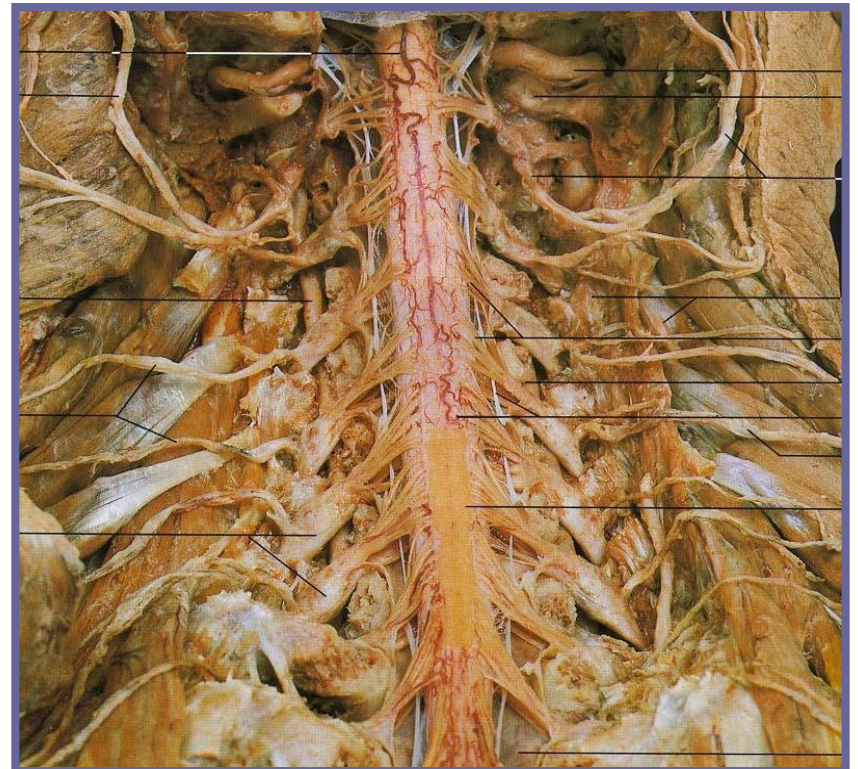

Нервная система

**Центральная
нервная система**

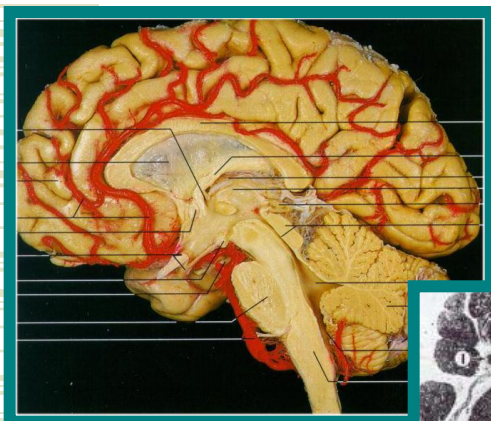

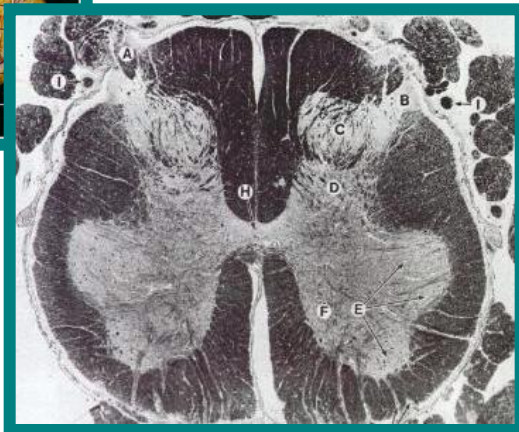

**Периферическая
нервная система**



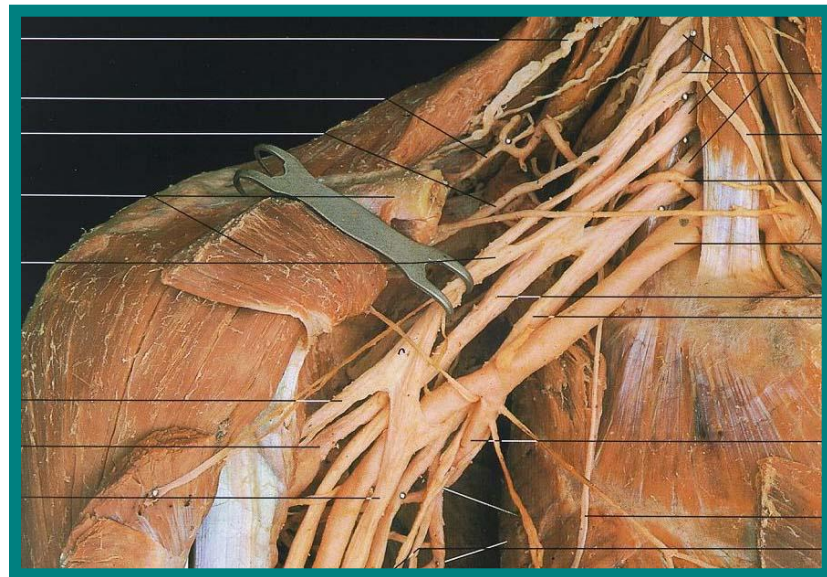

Соматическая нервная система

- ◆ Передний корешок
- ◆ Задний корешок
 - Спинномозговой узел
- ◆ Канатик
 - Связь с оболочками



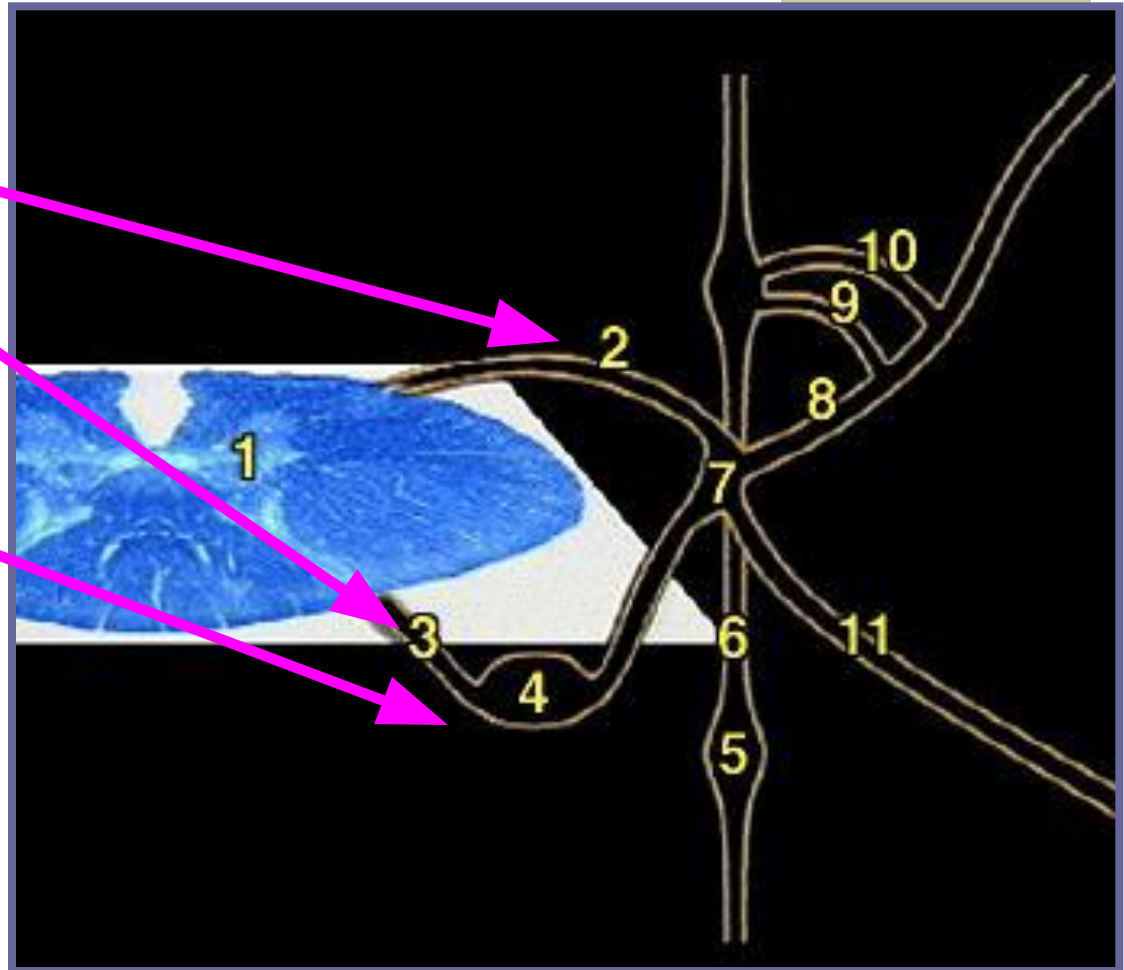

Канатик

Ветви

- ◆ *Оболочечная*
- ◆ *Rami communicantes albi*
- ◆ *Задняя*
 - N. infraoccipitalis (I)
 - N. occipitalis major (II)
- ◆ *Передняя ветвь*



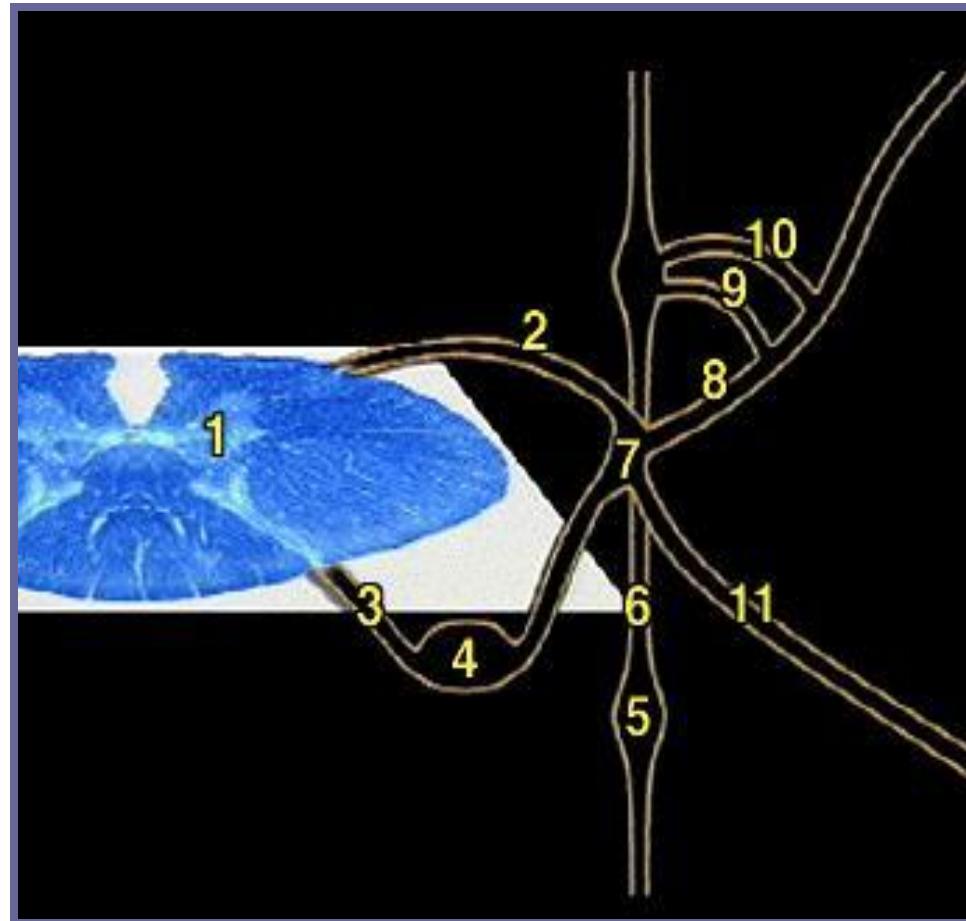

Передняя ветвь

Межреберные нервы



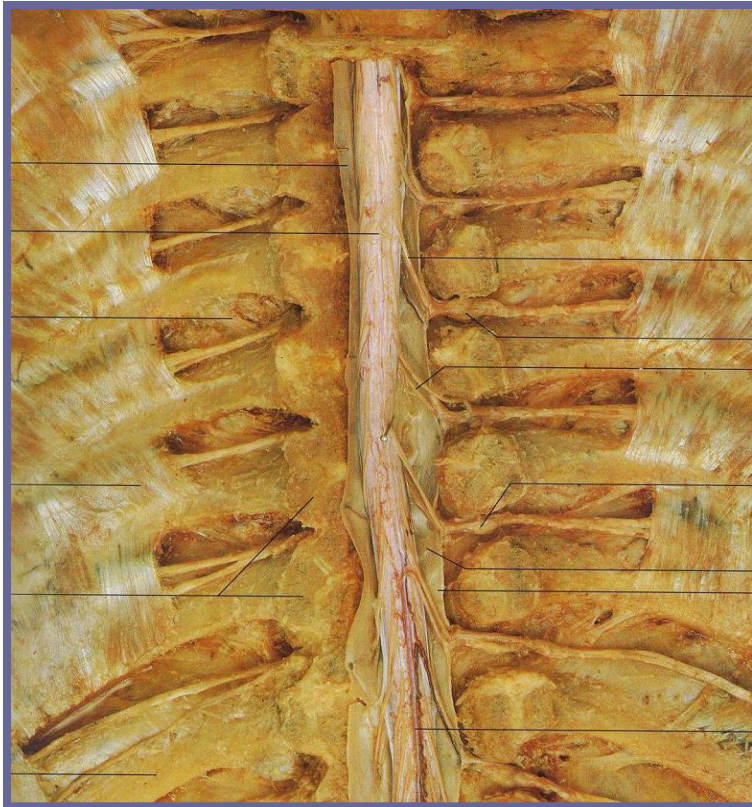

Сплетения

Нервы

Пучки

- Первичные

- Вторичные

- Нервы

Сплетения соматических нервов

Формирование

- ◆ Из соседних передних ветвей
- ◆ Наличие сегментарности
- ◆ Нет между обонятельным, слуховым и зрительным анализаторами
- ◆ Отдельные сплетения





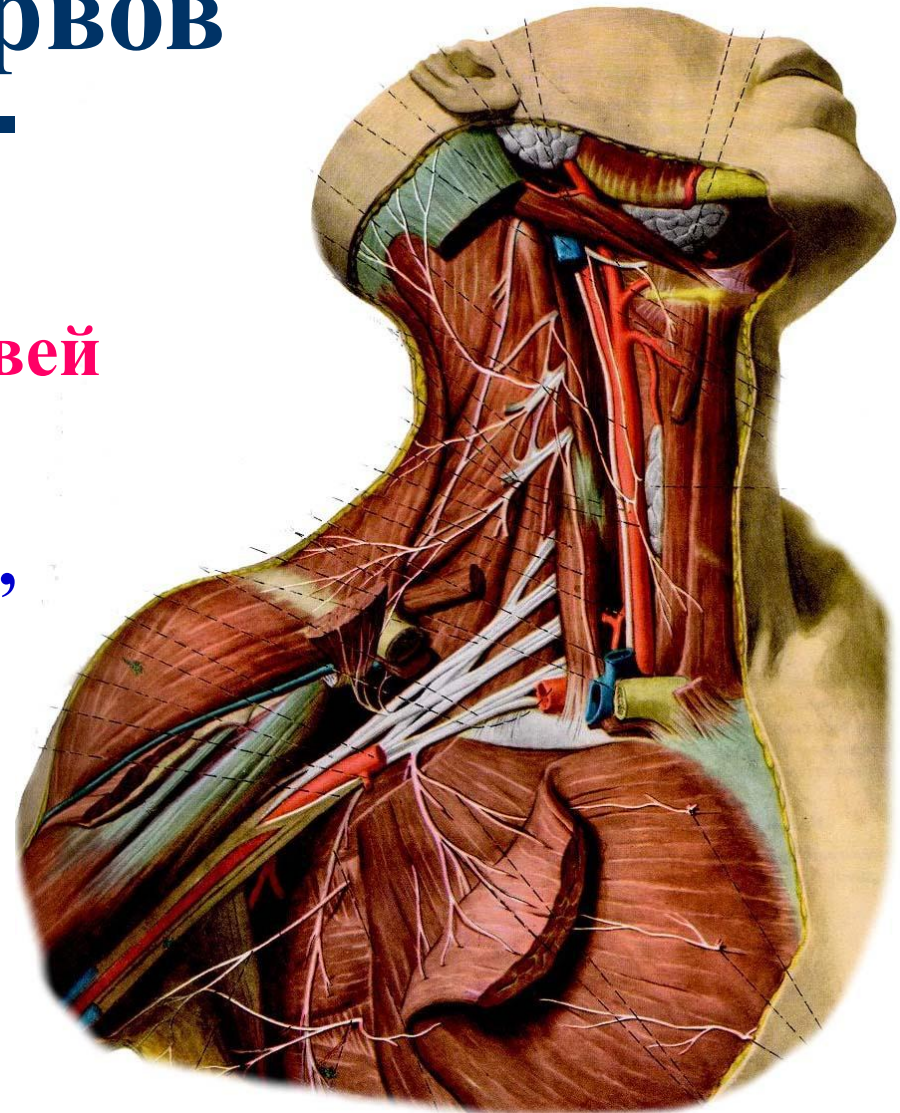

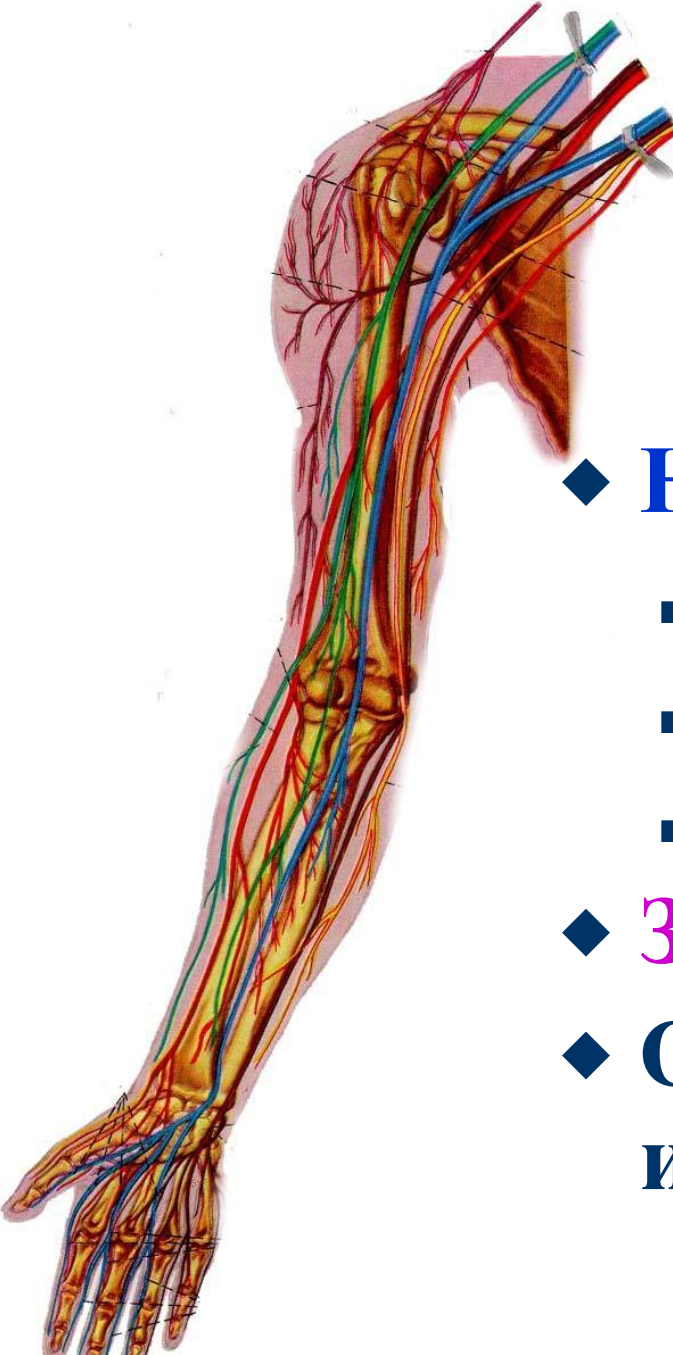

Сплетения

- ◆ **Наличие зон**
 - Автономная
 - Смешанная
 - Максимальная
- ◆ **Зоны «перекрытия»**
- ◆ **Оптимальные условия иннервации**

Нерв как орган

- ◆ *Нервные волокна*

- ◆ *Оболочки*

- *Эндоневрий*
- *Периневрий*
- *Эпиневрй*

- ◆ *Ветви нерва*

- ◆ *Vasa nervorum*

- ◆ *Nervi nervorum*



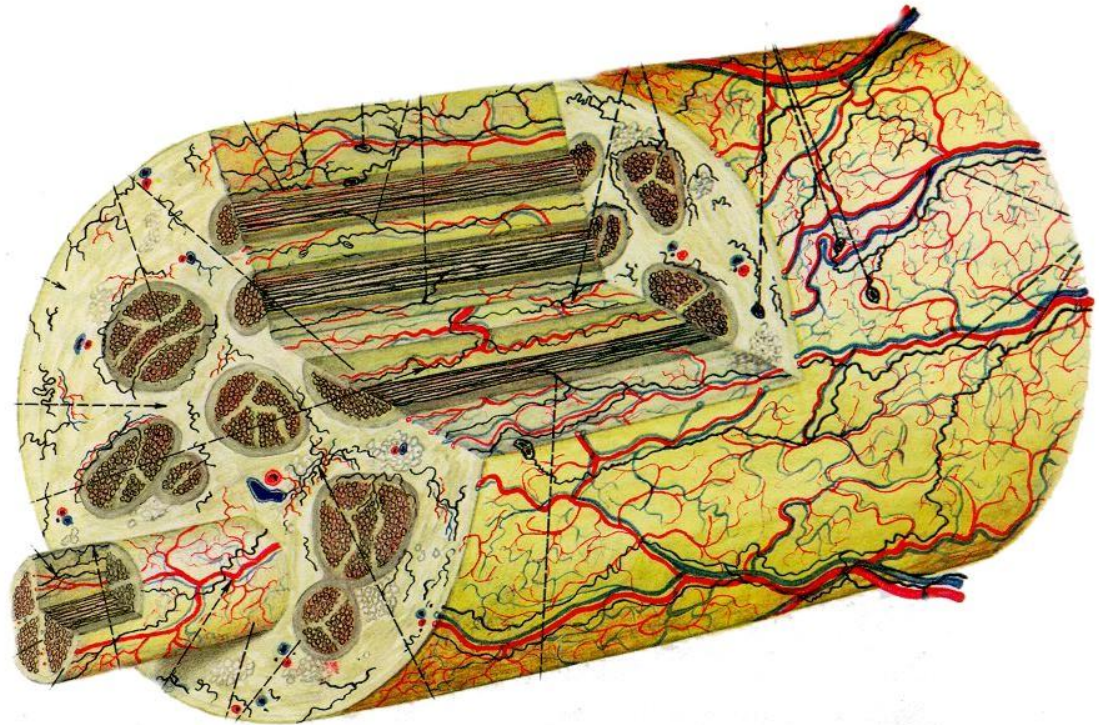

НЕРВЫ

12 пар

черепных нервов



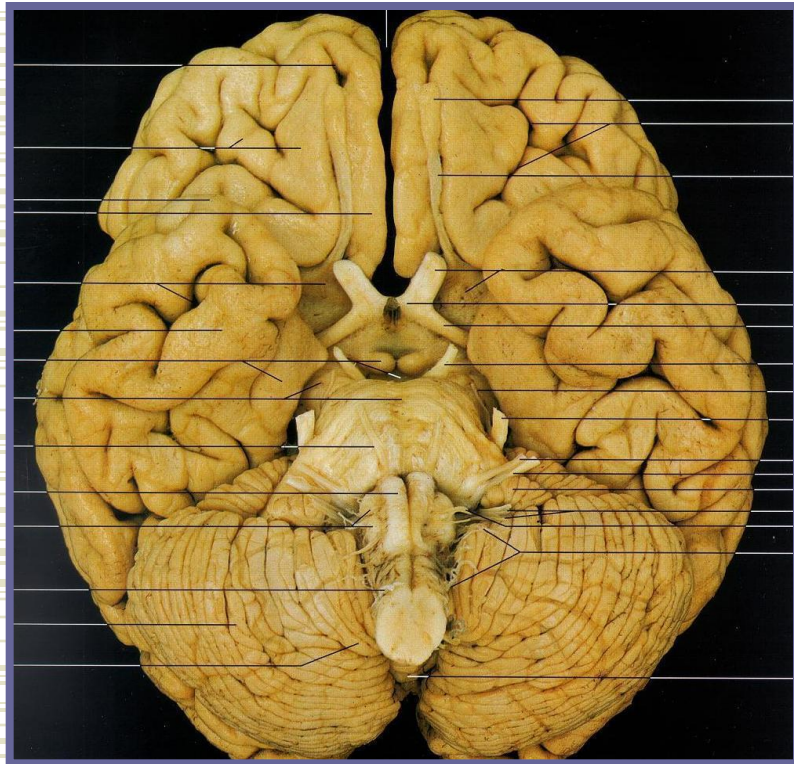

31 пара

спинномозговых нервов



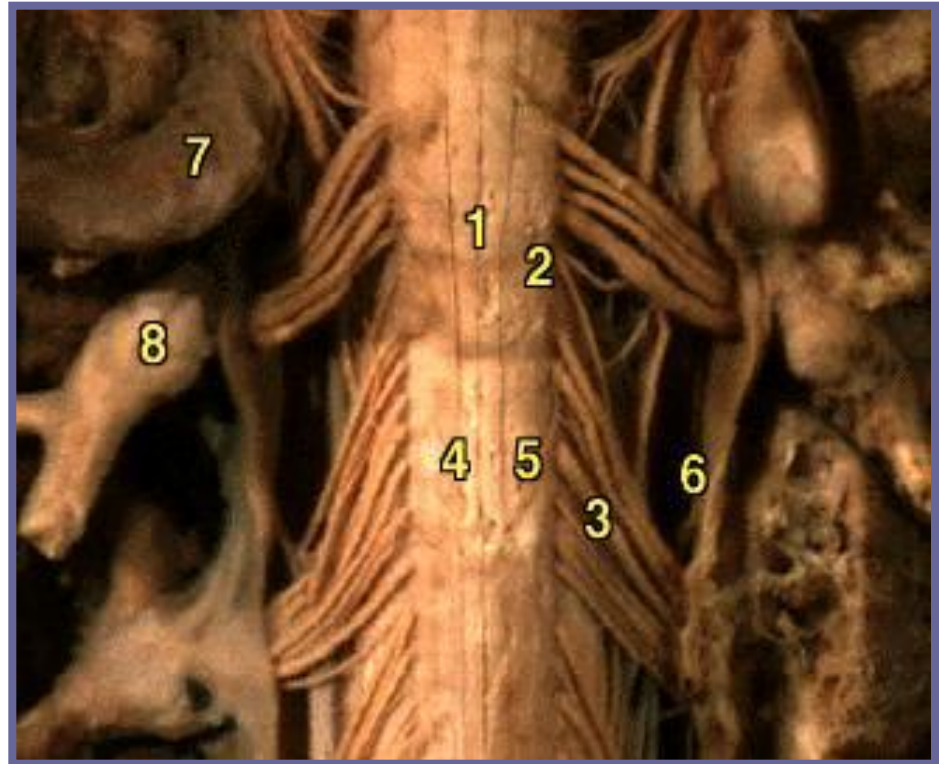

Нервы

Закономерности распределения

- ◆ **Симметрия**
- ◆ **Сегментарность**
 - Сегмент тела
- ◆ **Кратчайшее расстояние**
- ◆ **Глубокие с артериями**
- ◆ **Поверхностные с венами**
- ◆ **Соответствие миотому**
- ◆ **Полимерные мышцы иннервируются несколькими нервами**



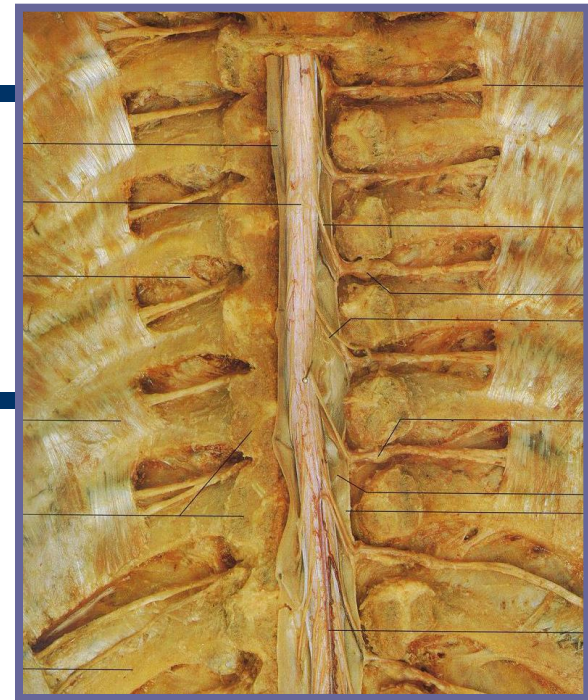

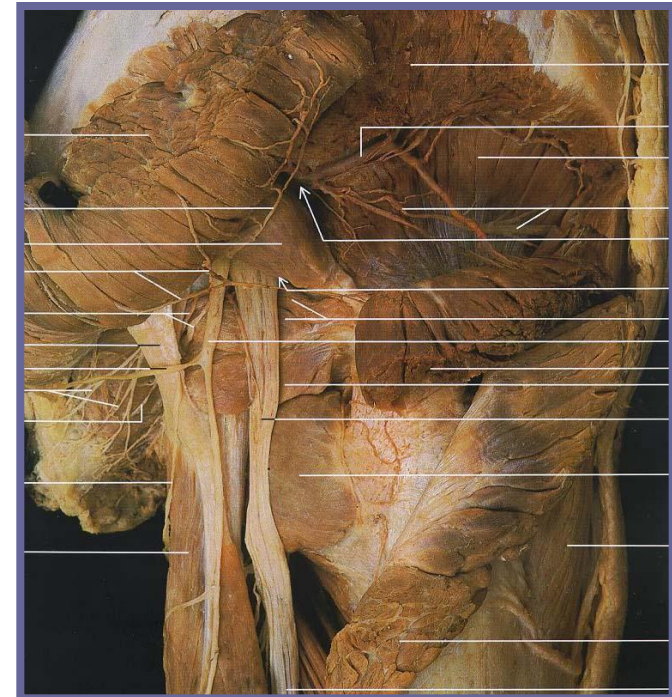

Ветви

Нервы

- ◆ Двигательные
 - Моторные бляшки
- ◆ Чувствительные
 - Рецепторы
- ◆ Смешанные



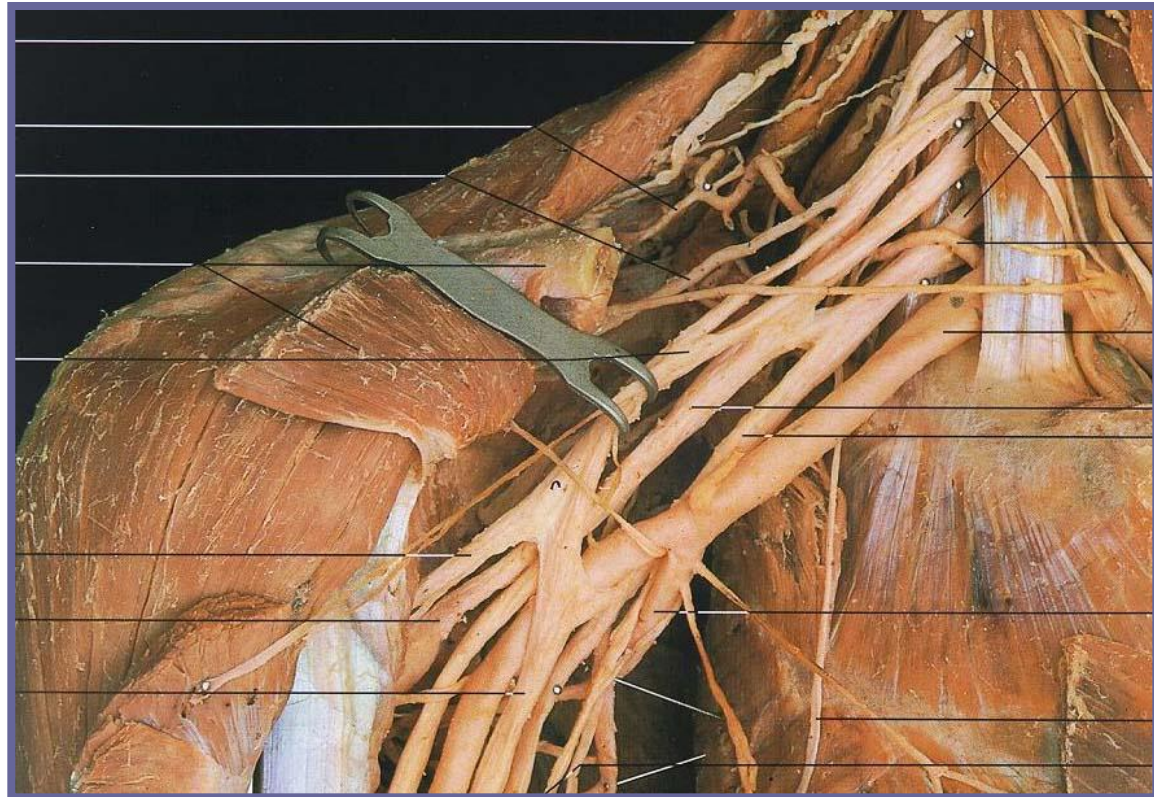

Рецепторы

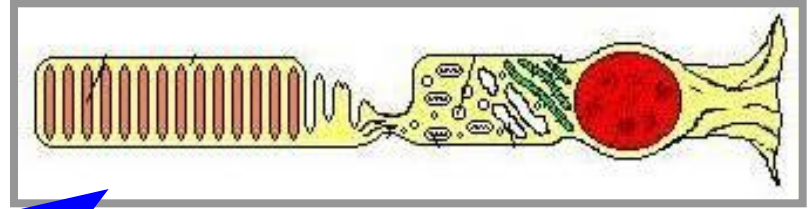

◆ Экстерорецепторы

- Фоторецепторы
- Механорецепторы
- Электрорецепторы
- Терморецепторы
- Хеморецепторы

◆ Интерорецепторы

◆ Проприорецепторы



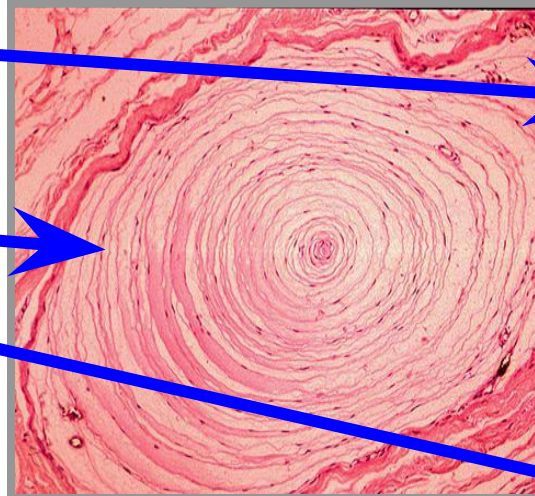

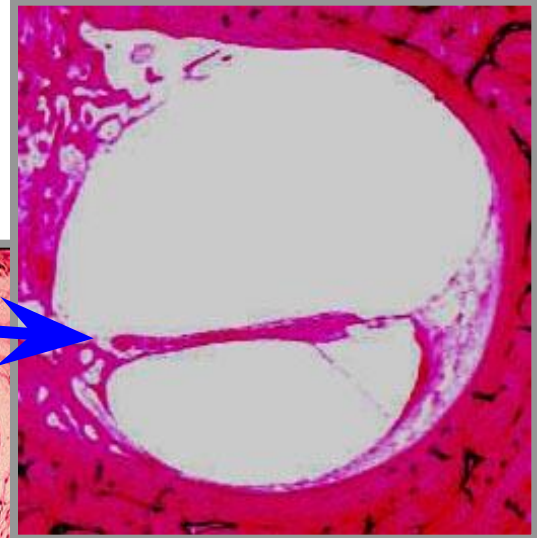

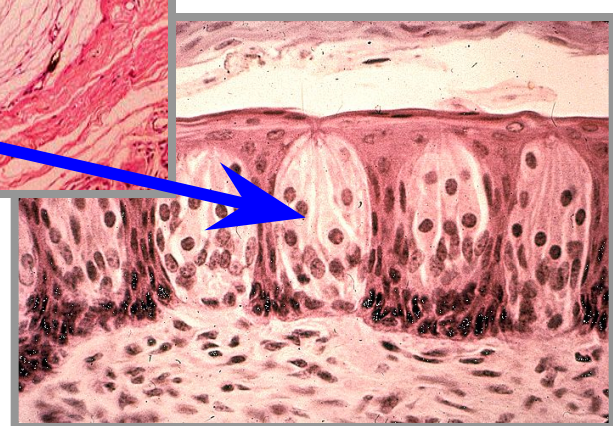

Виды чувствительности

◆ Простая

◆ Сложная

- *Локализация*
- *Двухмерно-пространственная*
- *Дискриминационная*
- *Кинестатическая*
- *Стереогноз*

Виды иннервации

- ◆ Корешковая
(канатик)
- ◆ Сегментарная
- ◆ Невритическая



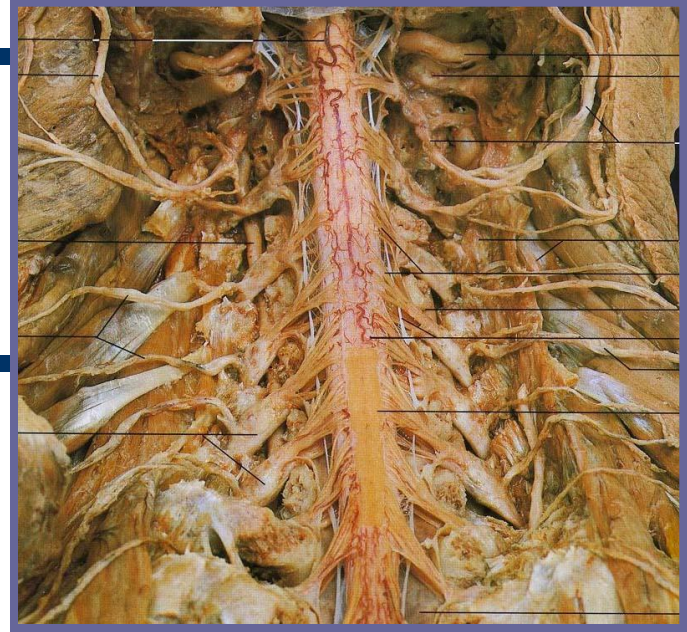

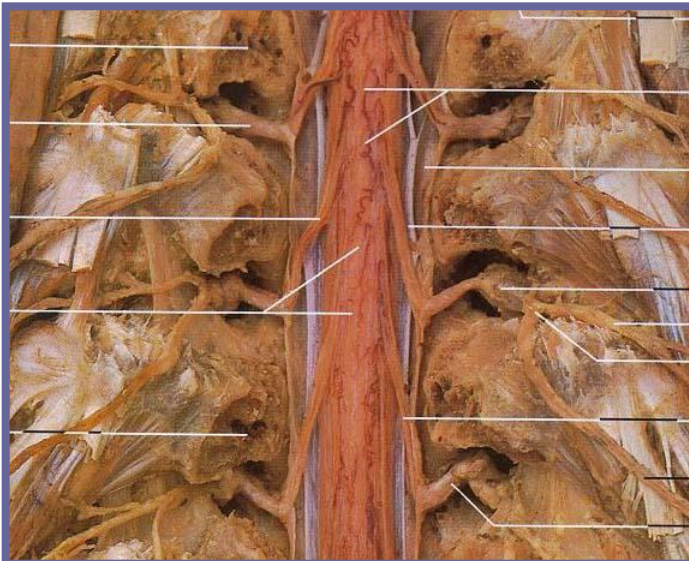

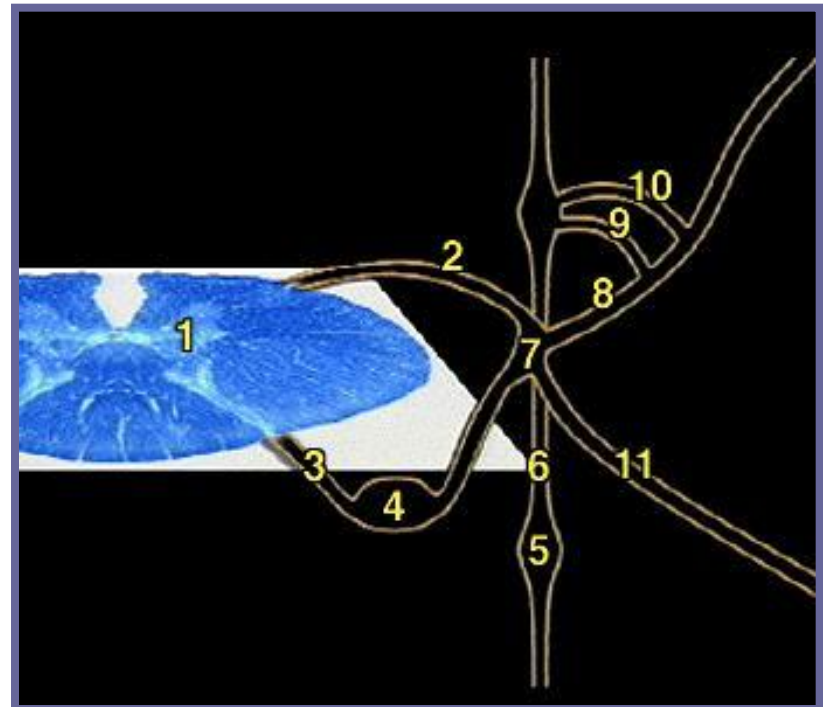

Сегментарная иннервация

- ◆ Сегмент тела
- ◆ Сегмент конечности
- ◆ Сегментарная иннервация внутренних органов

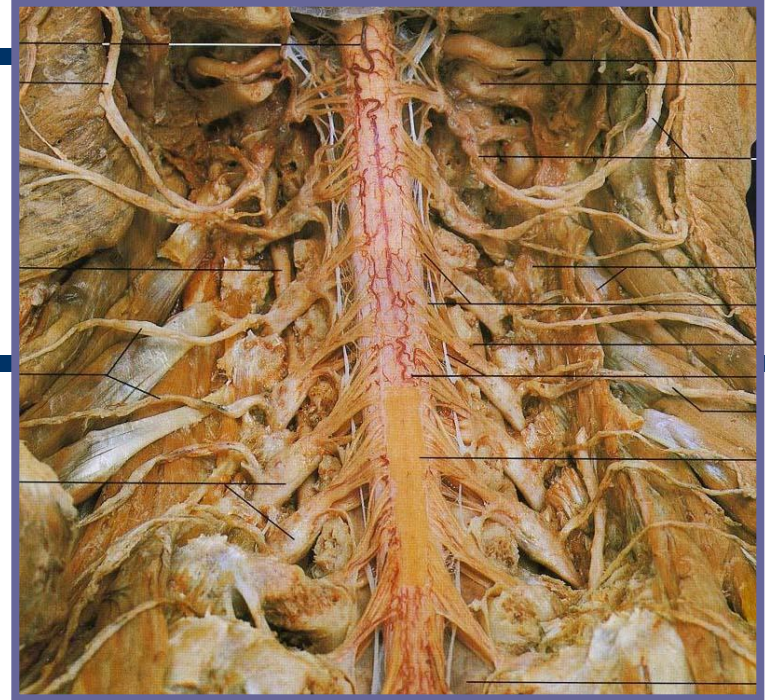

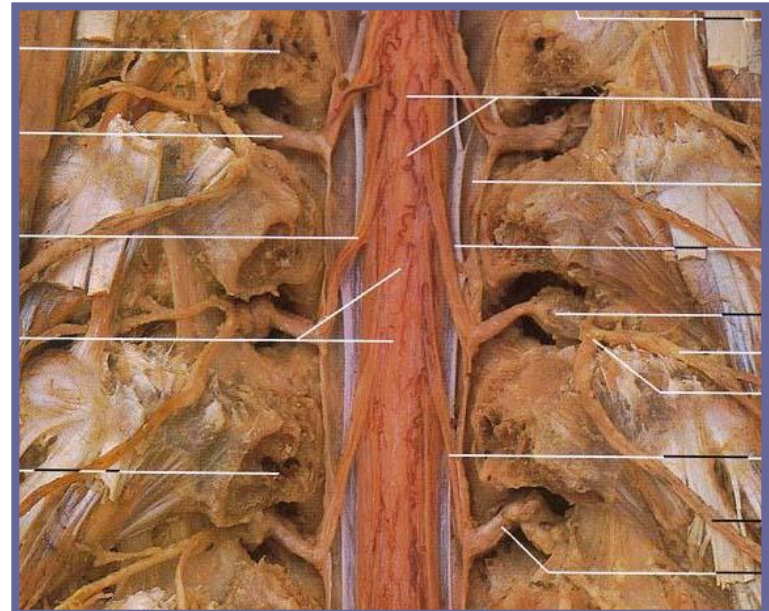

Сегментарная иннервация внутренних органов

- ◆ Сердце – Th_I-Th_{IV}
- ◆ Желудок - Th_{VI}-Th_{IX}
- ◆ Печень - Th_{VII}-Th_{XII}
- ◆ Кишечник - Th_{IX}-Th_X
- ◆ Почки - Th_{XI}-Th_{XII}
- ◆ Матка - Th_{IX}-Th_X, S_{II}-S_{IV}
- ◆ Мочевой пузырь – T_{XI}-T_{XII},
S_{II}-S_{IV}

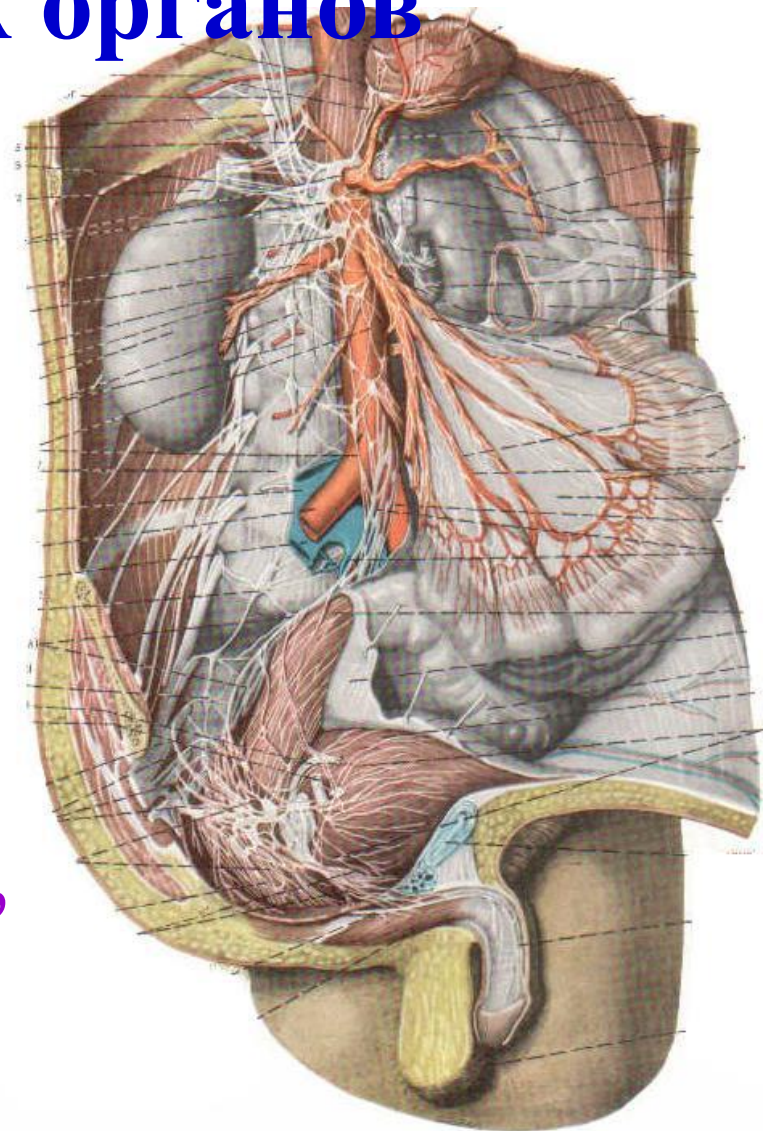

Типы поражений нервной системы



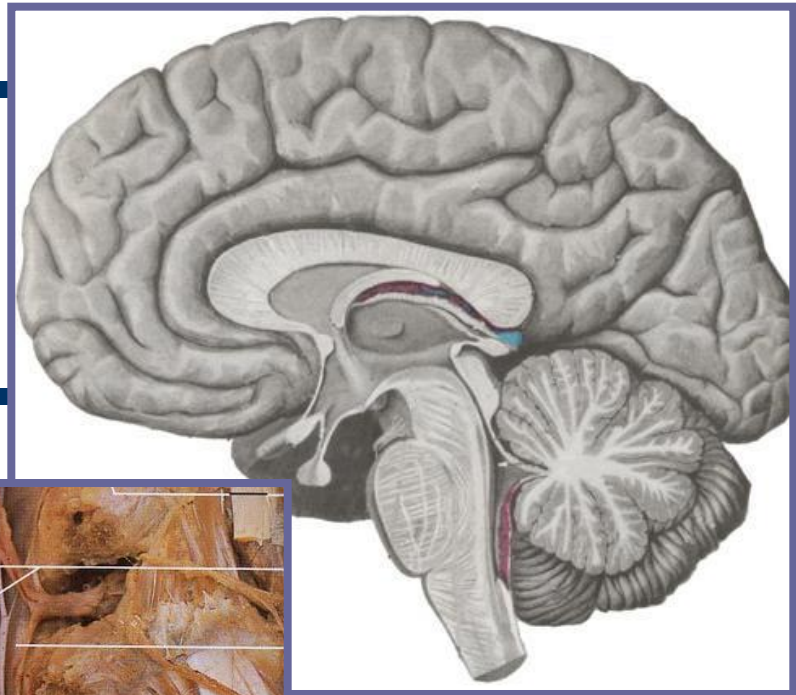

◆ Центральные

- Церебральный
- Сегментарный
- Проводниковый



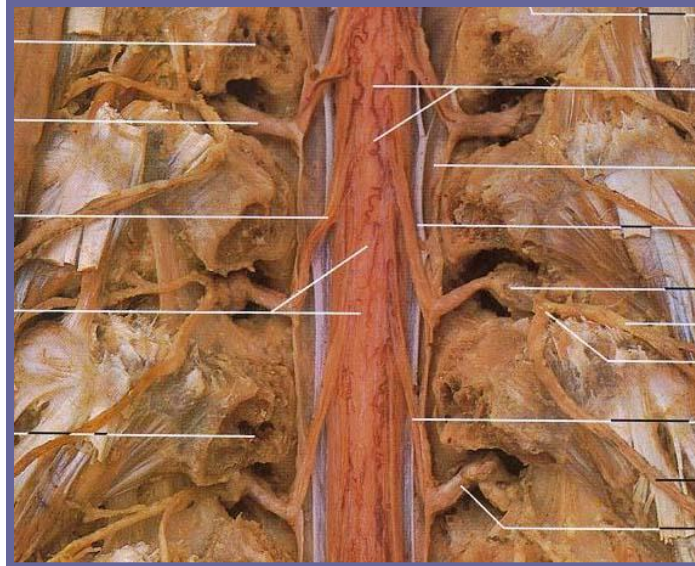

◆ Периферический

- Мононеврический
- Полиневрический
- Корешковый (канатик)



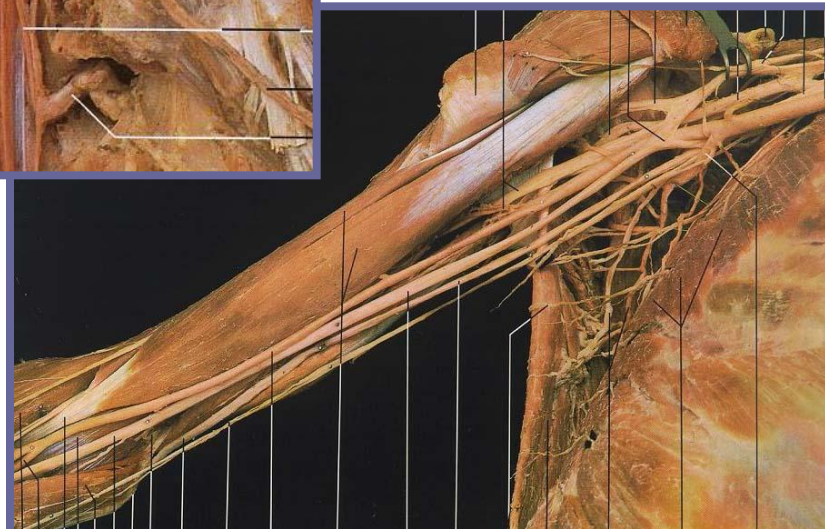

Парезы

Параличи

- ◆ *Моно-*
- ◆ *Пара-*
- ◆ *Тетро-*
- ◆ *Гемиплегия*





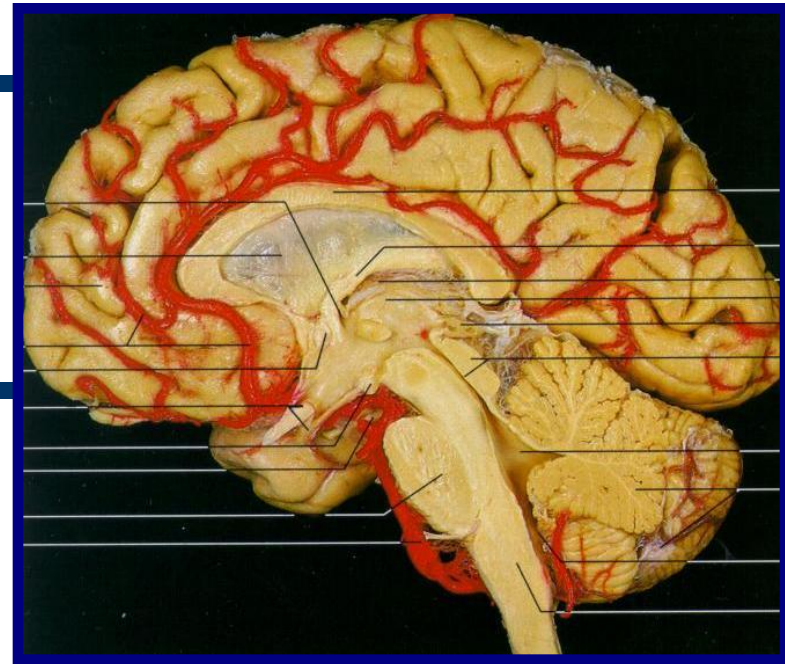

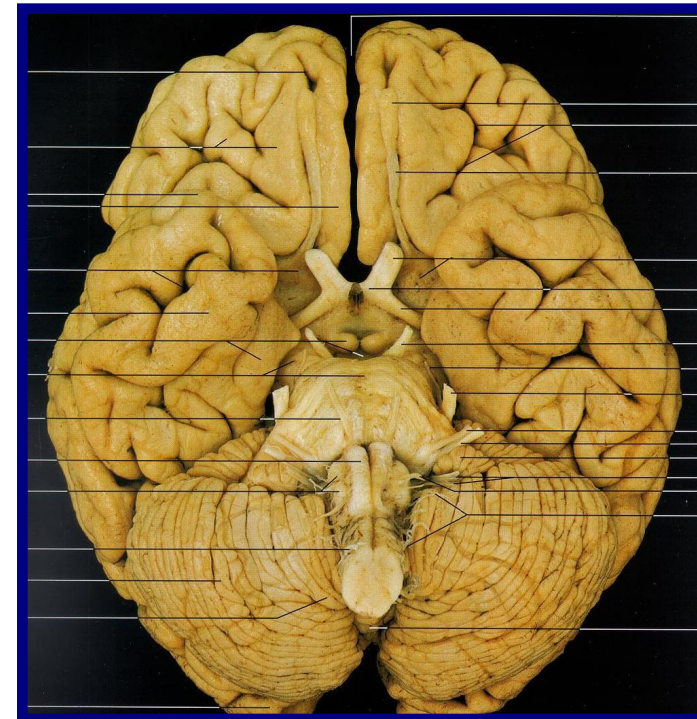

Сложная рефлекторная дуга - это



*Периферические нервы плюс
проводящие пути центральной
нервной системы*