Органы чувств

Строение кожи волоса



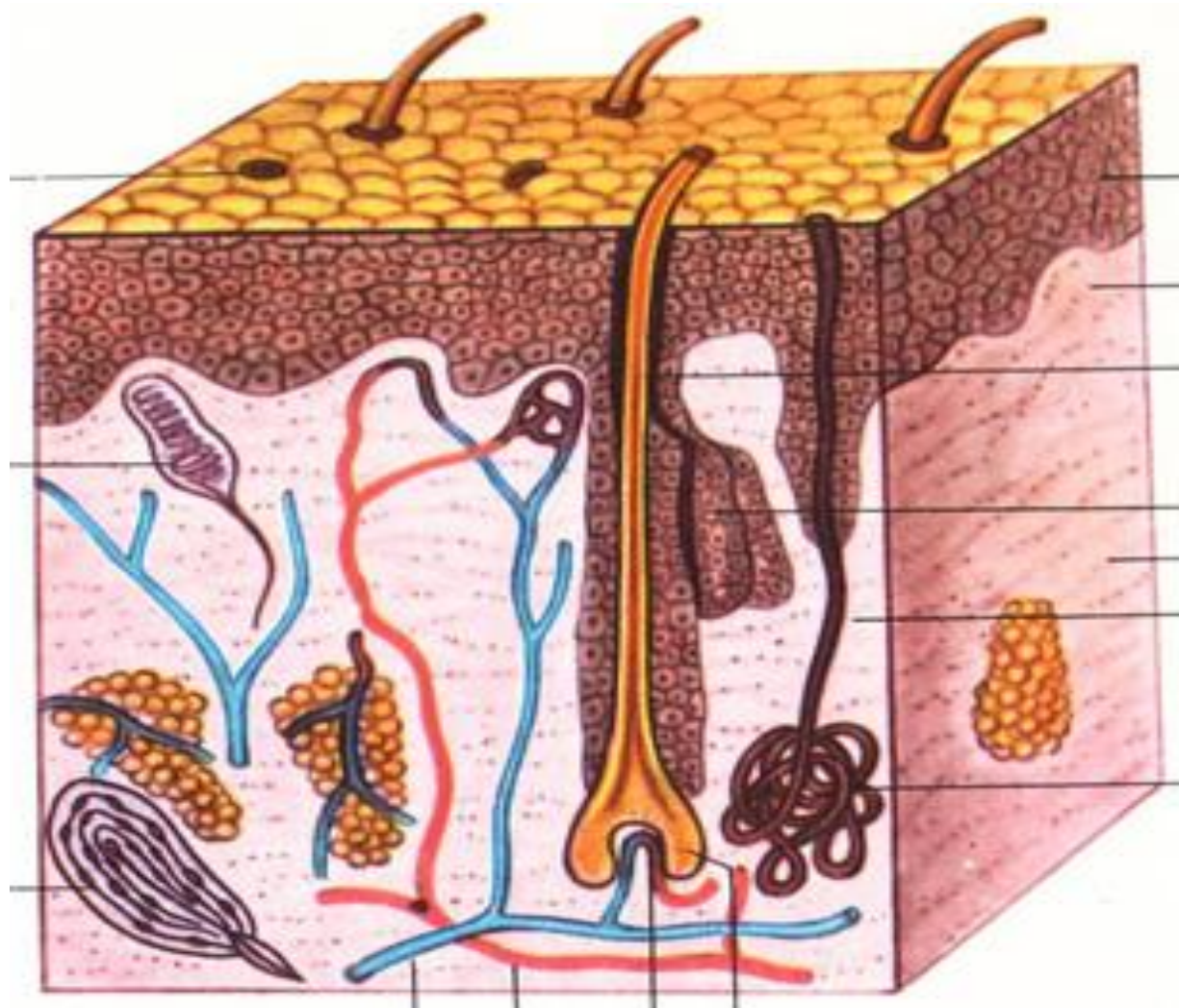

Глазное яблоко



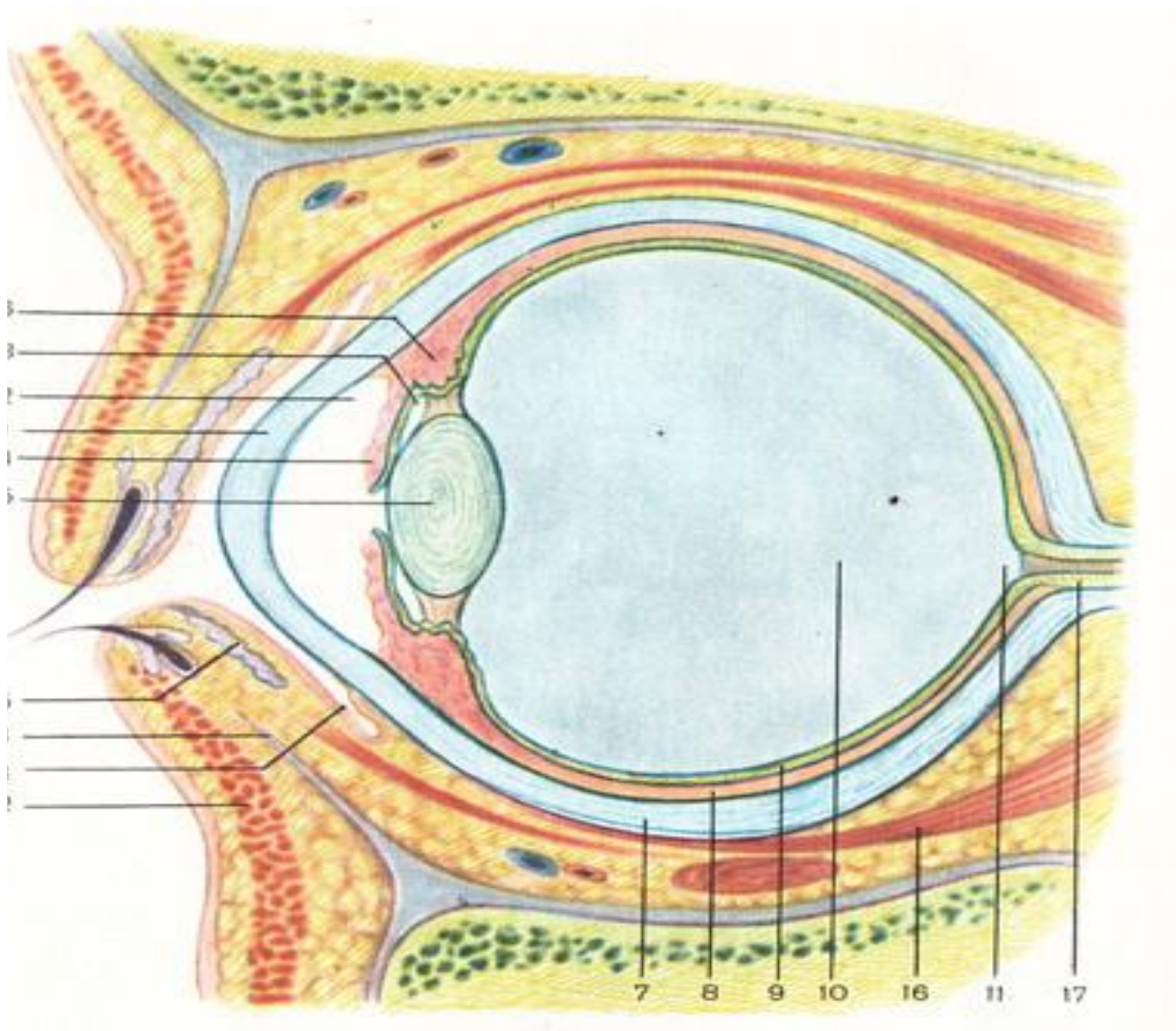

Преддверно-улитковый орган



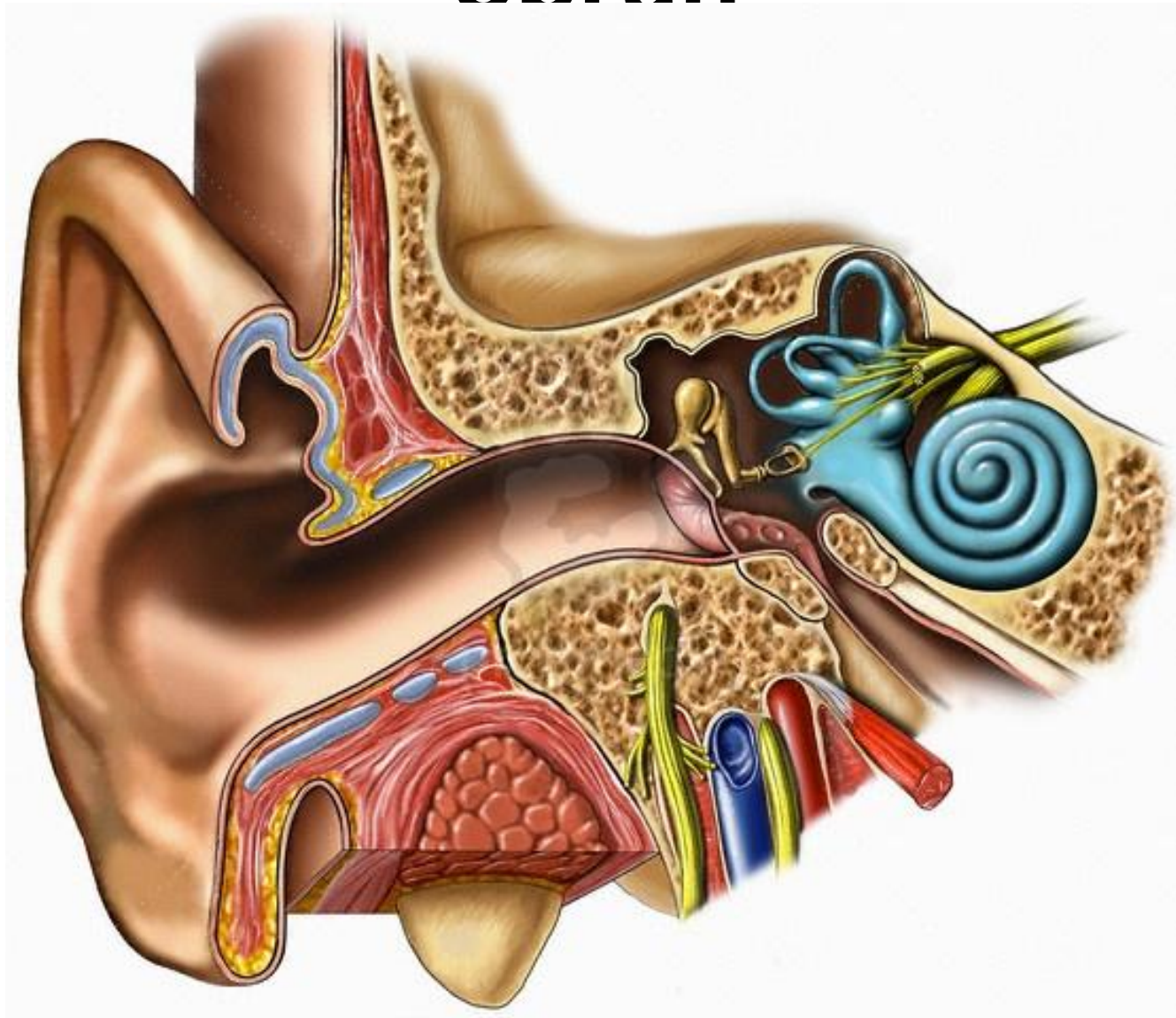

Слуховые косточки



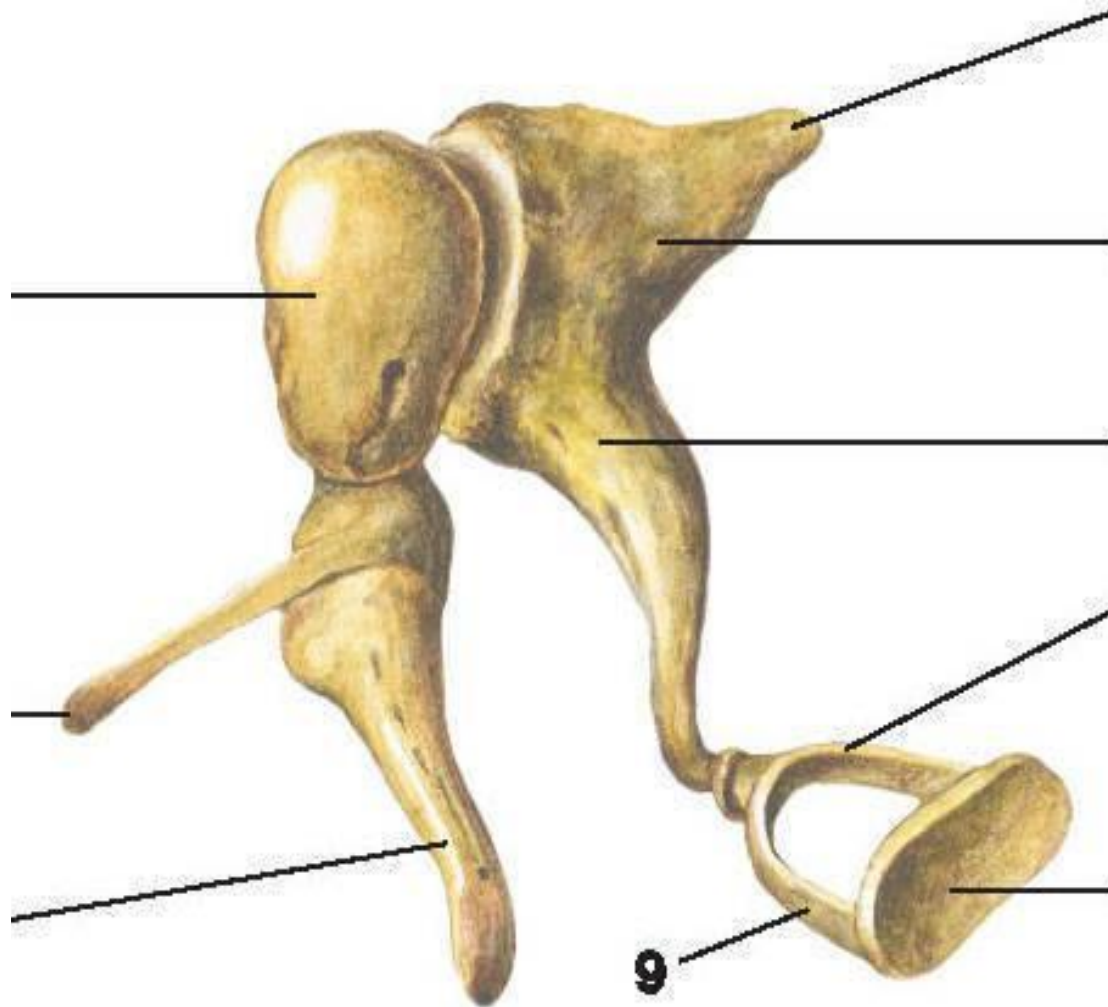

Костный и перепончатый лабиринты



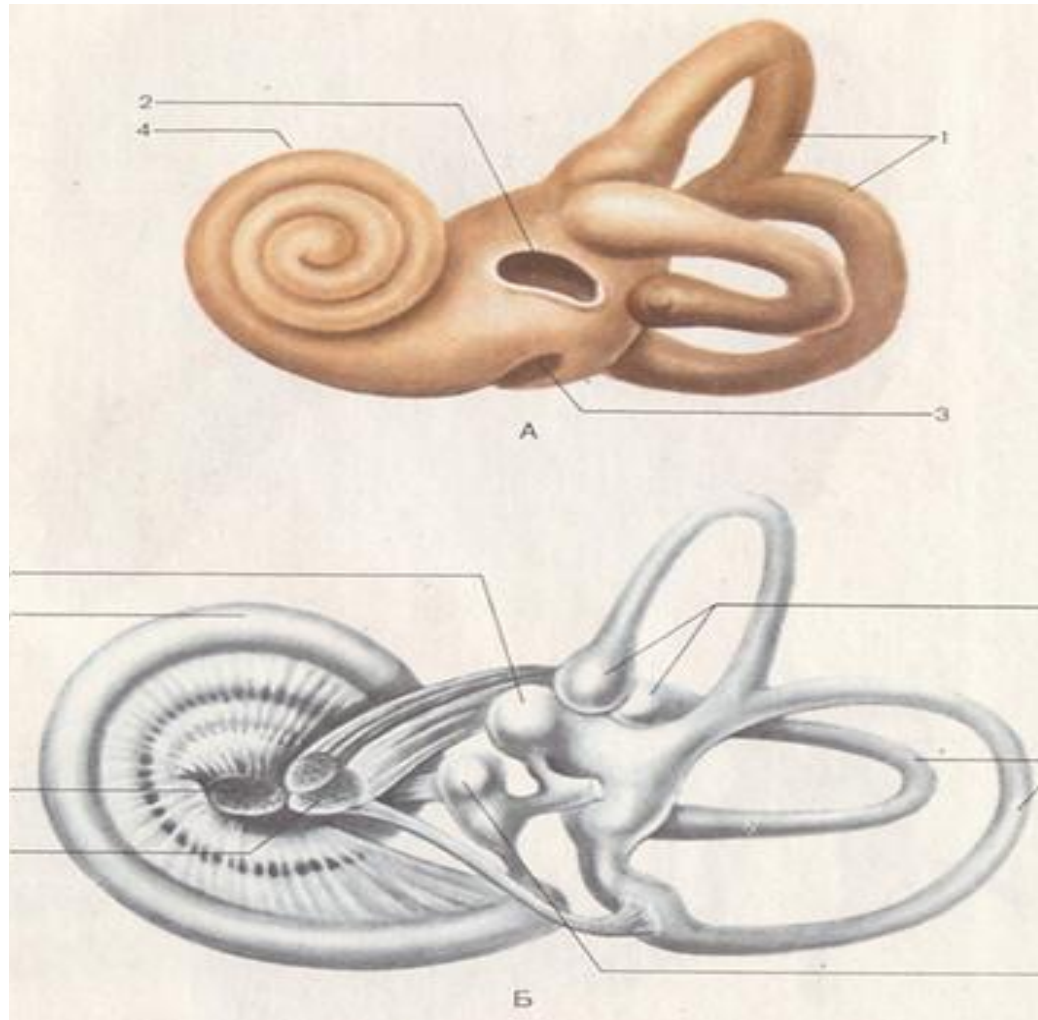

Поперечный разрез улитки вос- принимающий участок вестибулярного аппарата

