Эпителиальные ткани

Выполнил Кропочев А.И.

Однослойный плоский эпителий. Мезотелий сальника.

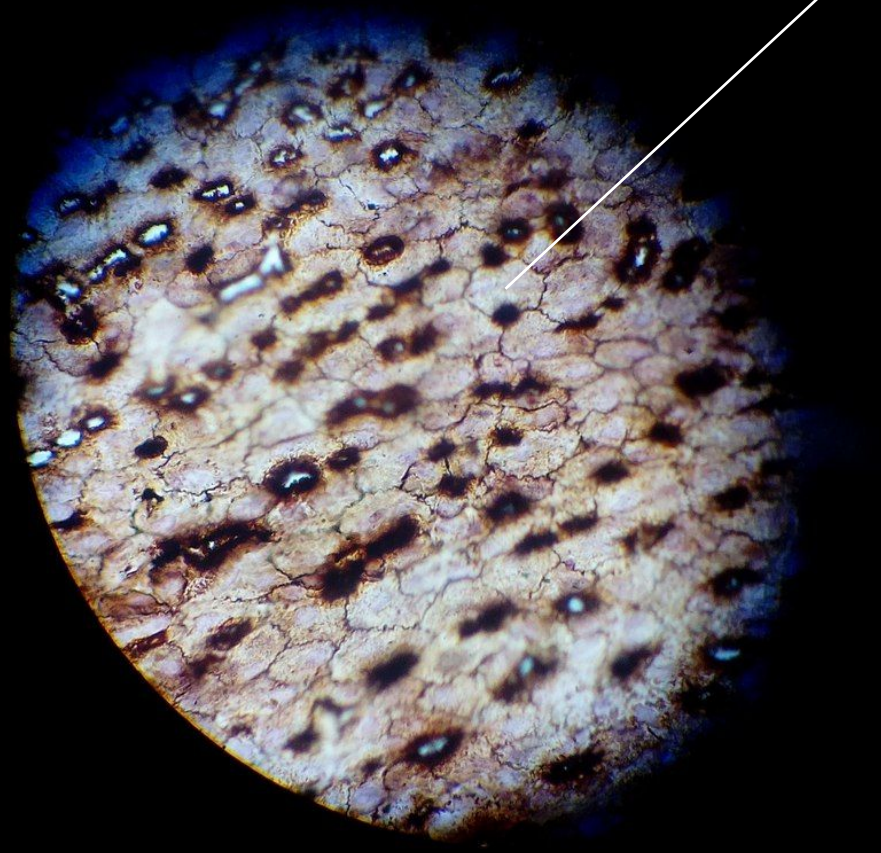

Столбчатый эпителий толстой кишки. Однослойный призматический эпителий. Всасывающий эпителий.

Однослойный многоядерный реснитчатый эпителий.

Базальная мембрана

Вставочная клетка

Реснитчатая клетка

Многослойный плоский неороговевающий эпителий. Роговица глаза.

Поверхностный слой

Шиповатый слой

Базальный слой

Многослойный плоский ороговевающий эпителий. Кожа пальца человека.

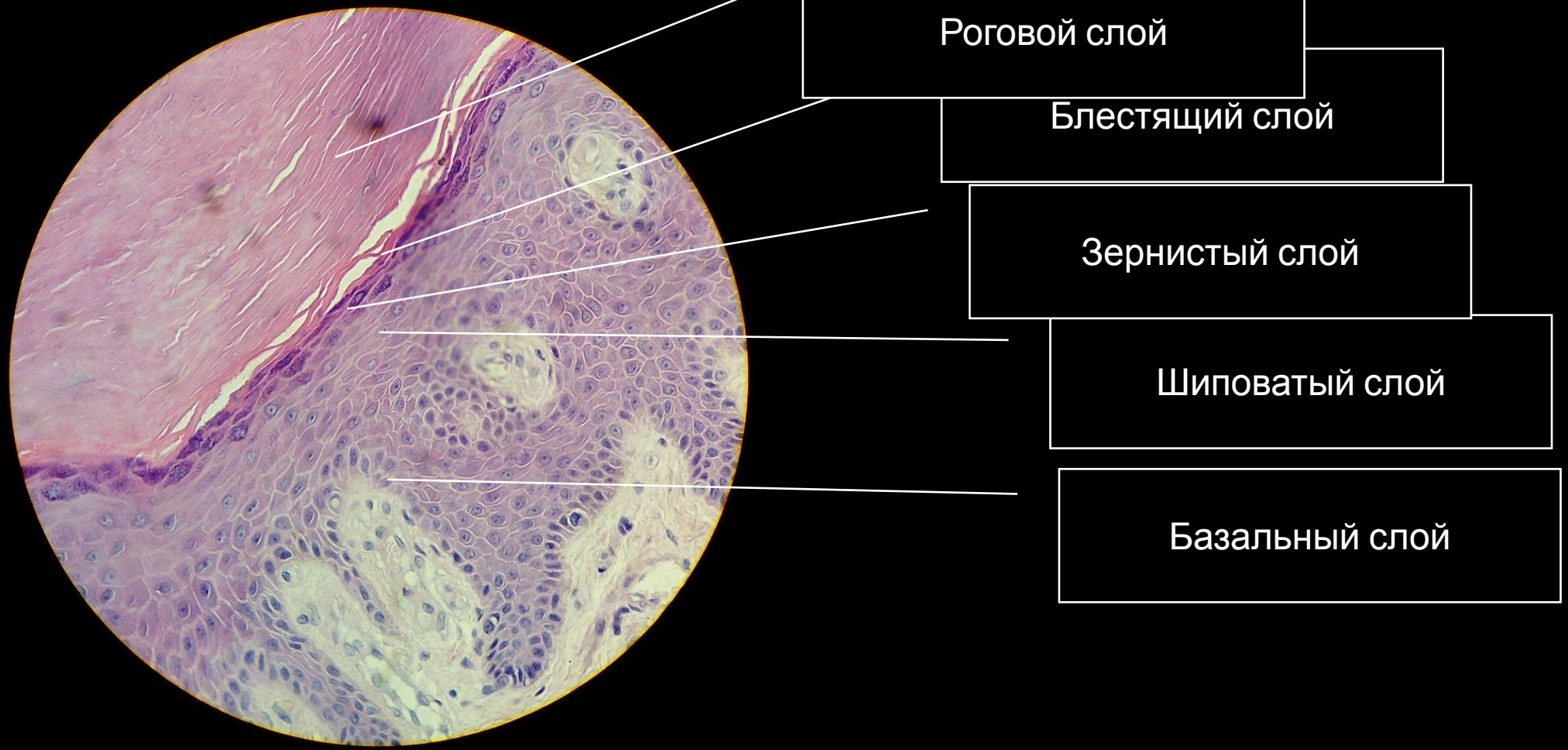

Переходный эпителий мочевого пузыря.

Конец